

MEDICAL SCIENCES

20 SCH



22500464351

Med
K8146

VORLESUNGEN
ÜBER
HISTOLOGIE
UND
HISTOGENESE

NEBST BEMERKUNGEN ÜBER
HISTOTECHNIK UND DAS MIKROSKOP

VON

DR. UNIV. MED. JOSEF SCHAFFER
O. Ö. PROFESSOR DER HISTOLOGIE AN DER UNIVERSITÄT IN WIEN

MIT 589 ZUM TEIL FARBIGEN ABBILDUNGEN IM TEXT
UND AUF 12 LITHOGR. TAFELN



UNIVERSITY
COLLEGE,
LONDON.

LEIPZIG 1920
VERLAG VON WILHELM ENGELMANN

Preis: Geheftet M. 28.—; in echtes Leinen gebunden M. 34.—
Dazu z. Zt. 50% Verleger-Teuerungszuschlag

VERLAG VON WILHELM ENGELMANN IN LEIPZIG

ALBERT KÖLLIKER
Handbuch der
Gewebelehre des Menschen

Sechste, umgearbeitete Auflage.

3 Bände gr. 8. Geheftet M. 65.—, in Halbfranz geb. M. 72.50.

I. Band: Die allgemeine Gewebelehre und die Systeme der Haut, Knochen und Muskeln. Mit 329 zum Teil farbigen Figuren. (VIII und 409 S.)

Geheftet M. 9.—, gebunden M. 11.—.

II. Band: Nervensystem des Menschen und der Tiere. Mit 516 zum Teil farbigen Figuren. (VIII und 874 S.)

Geheftet M. 24.—, gebunden M. 26.50.

III. Band. Bearbeitet von Victor von Ebner. Verdauungs-, Respirations- und Harnorgane, Nebennieren, Geschlechtsorgane, Gefäßsystem, Blut und Lymphe, höhere Sinnesorgane, nebst Gesamtregister für die drei Bände. Mit 633 zum Teil farbigen Figuren. (VIII und 1020 S.)

Geheftet M. 32.—, gebunden M. 35.—

Aus den Besprechungen:

... Hochbefriedigt und in Bewunderung vor dem Autor legt man das Buch aus der Hand ... Die umfassende Kenntnis des Gegenstandes, die genaueste Berücksichtigung der gesamten einschlägigen Literatur ..., die Klarheit der Gedanken und der Sprache, die Vermeidung jeder Weit-schweifigkeit und alles Überflüssigen sind so große Vorzüge des Werkes, daß ich unbedenklich es als das beste über das in Rede stehende Gebiet bezeichne.

P. Kronthal.

*Zeitschrift für Psychologie und Physiologie
der Sinnesorgane.*

... Es ist ein wahrhaft monumentales Werk geworden; es verkörpert nicht nur den gegenwärtigen Stand der Gewebelehre des Menschen, sondern ihre ganze Geschichte; nur durch das verständnisinnige Zusammenarbeiten der beiden daran beteiligten Autoren konnte es so gestaltet werden.

C. Toldt.

Berliner klinische Wochenschrift.

Dazu z. Zt. 50% Verleger- und ein Sortimenterteuerungszuschlag

VORLESUNGEN ÜBER HISTOLOGIE UND HISTOGENESE

NEBST BEMERKUNGEN ÜBER HISTOTECHNIK
UND DAS MIKROSKOP

VON

DR. UNIV. MED. JOSEF SCHAFFER

O. Ö. PROFESSOR DER HISTOLOGIE AN DER UNIVERSITÄT IN WIEN

MIT 589, ZUM TEIL FARBIGEN ABBILDUNGEN
IM TEXT UND AUF 12 LITHOGRAPH. TAFELN



LEIPZIG 1920
VERLAG VON WILHELM ENGELMANN



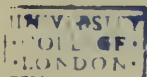

WELLCOME INSTITUTE LIBRARY	
Coll.	Wellcome
Coll.	
No.	95

117489217

MEINEM VEREHRTEN MEISTER UND FREUNDE

VICTOR VON EBNER

IN TREUER DANKBARKEIT ZUGEEIGNET

Vorwort.

Es mag überflüssig erscheinen, die Zahl der vorhandenen Lehrbücher über Histologie um eines zu vermehren. Doch kommen für die Bedürfnisse des Mediziners nicht allzuvielen in Betracht: das mustergültige Lehrbuch meines verehrten, zu früh dahingegangenen Freundes Philipp Stöhr, das von seinem Nachfolger O. Schultze fortgeführt wird und das vorzügliche Lehrbuch von L. Szymonowicz. Handelt es sich hier um mehr dogmatisch gehaltene Lehrbücher, in denen naturgemäß wenig Raum für wissenschaftlich Strittiges bleibt, in denen auch manche Kapitel, wie z. B. das wichtige von den Binde-substanzen, dann histogenetische Fragen, überhaupt die allgemeine Gewebelehre zugunsten der sog. »mikroskopischen Anatomie« allzu stiefmütterlich behandelt erscheinen, so gewährt die von mir gewählte Form der Vorlesung die Möglichkeit, über den knappen Rahmen der Tatsachen hinaus die Aufmerksamkeit des Schülers auf noch zu lösende oder strittige Fragen zu lenken.

Andererseits bin ich mir der Schwäche dieser Form, die besonders in manchmal unvermeidlichen Wiederholungen besteht, wohl bewußt.

Auch die Frage, ob und wie weit in einem solchen Lehrbuch die geschichtliche Entwicklung des Gegenstandes berücksichtigt werden soll, ist eine schwierige; ich habe getrachtet, einen vermittelnden Weg einzuhalten. Dem Studenten sollen meiner Meinung nach die Namen der Forscher, an welche sich grundlegende oder neue Entdeckungen, kurz die Entwicklung unserer Wissenschaft knüpft, nicht ganz fremd bleiben.

Diese Vorlesungen sind das Ergebnis einer 26jährigen Assistententätigkeit; daher verfolgen sie naturgemäß im wesentlichen den Weg, den mein verehrter Lehrer und Freund V. v. Ebner bei seinen Vorlesungen eingehalten hat, ohne daß er aber für die hier gegebene Darstellung und etwaige Irrtümer verantwortlich wäre. Ebenso naturgemäß wird man es aber finden, wenn ich ihm in treuer Dankbarkeit dieses Buch widme.

Vielfach geht die Darstellung über das rein Lehrbuchmäßige hinaus und bringt neue Beobachtungen und Auffassungen, welche auch der Aufmerksamkeit der Fachgenossen wert sein dürften. Einer Begründung scheint es mir zu bedürfen, wenn hier von der gewöhnlichen Gepflogenheit der Histologen, mit einem Abschnitt über den Bau der tierischen Zellen zu beginnen, Abstand genommen wird. Es geschieht dies in der Erwägung, daß die Zellenlehre (Zytologie) eine Abstraktion aus der ganzen Gewebelehre ist, konkrete Kenntnisse der mannigfachen Formen von Zellen in den verschiedensten Geweben voraussetzt.

Ich beginne daher mit einem konkreten Kapitel der Gewebelehre und dafür erscheint die Lehre vom Blute besonders geeignet, weil es sich da um ein Gewebe — wenn man es so bezeichnen will — handelt, in dem verschiedene Zellformen isoliert in einer Flüssigkeit aufgeschwemmt, somit der Beobachtung besonders leicht

zugänglich sind. Weiter stellen gewisse Formen der Blutzellen geradezu einen Typus der tierischen Zelle dar, an dem eine ganze Reihe von Lebenseigenschaften und Strukturverhältnissen der Zelle im allgemeinen studiert werden können, während andere Formen der Blutzellen infolge einer hochgradigen funktionellen Spezialisierung weit vom Schema abweichen und so eine Vorstellung vom wichtigsten Faktor in der Gewebelehre erwecken, von der formbestimmenden Kraft der physiologischen Funktion, vom kausalen Zusammenhange zwischen Leistung und Gestaltung.

Vergleichend-histologische und physiologische Bemerkungen, welche die Brücke von der rein morphologischen Darstellung zum Verständnis der biologischen Bedeutung des Gegenstandes schlagen müssen, aber auch historische und rein technische Angaben, sind wo möglich durch Kleindruck hervorgehoben worden.

In der Wahl der Abbildungen ging ich von dem Bestreben aus, möglichst naturgetreue, aber trotzdem klare Bilder, ohne Retusche, in erster Linie von menschlichem Material zu liefern. Das war mir nur durch die entgegenkommende Unterstützung meiner Herren Kollegen, besonders der Vertreter der pathologischen Anatomie, Chirurgie und Gynäkologie möglich. Ihnen allen sei hier mein wärmster Dank ausgesprochen. Die bei schwacher Vergrößerung angelegten Abbildungen sind insofern allerdings keine naturgetreue Wiedergabe des Präparates, als sie bei stärkerer Vergrößerung durchgezeichnet sind, so daß Kerne und Zellen größer erscheinen, als es der Gesamtvergrößerung entsprechen würde. Wo ich gute Abbildungen bereits vorfand, habe ich sie ohne Bedenken übernommen. Die vielen Bilder (104), die ich v. Ebners Bearbeitung des 3. Bandes von Köllikers Handbuch der Gewebelehre (6. Auflage 1902) entlehnen konnte und die durch ein der Erklärung beigezeichnetes v. E. gekennzeichnet erscheinen, sind größtenteils nach von mir angefertigten Präparaten hergestellt worden. Auch eigenen Untersuchungen konnte ich mehrere (34) Abbildungen entnehmen (durch ein S. nach der Erklärung bezeichnet). Eine eigentliche Besprechung der histologischen Technik war nicht beabsichtigt. Sie ist Gegenstand mancher vorzüglicher besonderer Darstellungen, so daß auf diese verwiesen werden kann und muß; doch mußte sie im Texte so weit berücksichtigt werden, als es der Gang einer histologischen Vorlesung erfordert, während die Rezeptformeln der verwendeten Fixierungs- und Färbungsflüssigkeiten, sowie Angaben über den Gang der meisten angewendeten Methoden leicht in den S. 7 angeführten technischen Lehrbüchern von Böhm-Oppel oder Lee-Mayer nachgesehen werden können. Dagegen schien mir eine einleitende, möglichst allgemein gehaltene Besprechung des Mikroskopes für den Mediziner schon durch unseren Lehrplan geboten.

Wenn bei der Darstellung auch in erster Linie der Mensch Berücksichtigung fand, so waren doch zahlreiche Hinweise auf vergleichend-histologische Tatsachen notwendig. Um diese leichter zugänglich zu machen, wurde ein systematisch geordnetes Tierverzeichnis mit angefügten Schlagwörtern beigegeben.

Schließlich gebührt mein Dank auch meinem Assistenten Dr. Viktor Patzelt, der mich durch Anfertigung mancher Präparate und bei der Durchsicht des Textes unterstützt hat und der ausdauernden, gewissenhaften Arbeit des Zeichners K. Löffler.

Josef Schaffer.

Inhaltsangabe.

Vorwort S. V.

Einleitung. Begriff und historische Entwicklung der Gewebelehre. Hand- und Lehrbücher S. 1.

I. Das Mikroskop.

Allgemeiner Bau und Stativ S. 8. — Beleuchtungsvorrichtungen S. 13. — Objektiv und Okular S. 15. — Mikroskopische Maße. Bestimmung der Vergrößerung. Messen und Zeichnen S. 19. — Eigentümlichkeiten des mikroskopischen Sehens S. 21. — Auflösungsvermögen; Wesen und Grenzen des Abbildungsvorganges S. 29. — Ultramikroskopie und Dunkel-feldbeleuchtung S. 35.

II. Die Lehre von den einfachen Geweben.

Das Blut. 1. Die farblosen Blutkörperchen, weißen Blutzellen oder Leukozyten und verwandte Zellformen S. 38. — 2. Die roten oder farbigen Blutkörperchen (Erythrozyten) S. 47. — 3. Die Blutplättchen (Thrombozyten) S. 54. — 4. Die Blutstäubchen (Hämokonien) S. 56. — Entwicklung und Regeneration der körperlichen Elemente des Blutes S. 56. — Die Kern- und Zellteilung S. 62.

Die einfachen Gewebe im engeren Sinne:

1. Das Epithelgewebe S. 69. — Epithel und Drüsen S. 86. — Feinere Bauverhältnisse der Drüsenzellen S. 97. — Entwicklung der Epithelien und Drüsen S. 97.
2. Die Binde- und Stützsubstanzen S. 100. — Das Bindegewebe im engeren Sinne des Wortes S. 109. — Die Entwicklung des Bindegewebes S. 123. — Die Stützsubstanzen. Das Fettgewebe und blasige chondroide Stützgewebe S. 130. — Das blasige chondroide Stützgewebe S. 134. — Das Knorpelgewebe S. 136. — Der chemische Aufbau des Knorpelgewebes S. 146. — Das Knochengewebe S. 152. — Der feinere Bau des Knochengewebes S. 154. — Die Grenzscheiden des Kanalsystems S. 155. — Bau der Grundsubstanz. 1. Lamelläres Knochengewebe S. 156. — 2. Parallelfaseriges S. 163. — 3. Geflechtartiges Knochengewebe S. 163. — Weichteile der Knochen S. 164. — Die Entwicklung des Knochengewebes S. 166. — Direkte Knochenbildung (eigentlich primäre Ossifikation) S. 168. — Die Entwicklung knorpelig vorgebildeter Knochen S. 173. — Die sog. metaplastische Ossifikation S. 179. — Umwandlung des geflechtartigen Knochengewebes in das lamelläre S. 181. — Wachstum und Formgestaltung der Knochen; innere und äußere modellierende Resorption S. 181. — Entwicklung der Synchronosen und Gelenke S. 183.
3. Das Muskelgewebe. Die glatten Muskelfasern S. 187. — Die quergestreiften oder Skelettmuskelfasern S. 191. — Das Herzmuskelgewebe S. 204. — Entwicklung und Sarkolyse S. 208.
4. Das Nervengewebe S. 214. — Die Nervenfasern S. 215. — Die Nerven- oder Ganglienzellen S. 225. — Die Stützsubstanz des Zentralnervensystems (Neuroglia) S. 239. — Allgemeiner Aufbau der Zentralorgane und Zusammenhang ihrer Elemente S. 241. — Die Nervenendigungen A. der zentripetal leitenden (rezeptorischen) S. 255, B. der zentrifugal leitenden (effektorischen) Nerven S. 264. — Entwicklung und Neurolyse S. 268.

III. Die spezielle Gewebelehre oder Histologie der Organe.

Das Blutgefäßsystem S. 277. — Entwicklung und Angiolyse S. 291.

Das Lymphgefäßsystem S. 292.

Die Lymphknoten und peripheren Lymphknötchen S. 297.

Die Milz S. 303.

- Die Drüsen mit innerer Sekretion. Die Thymus S. 309. — Die Schilddrüse S. 312. — Die Beischilddrüsen S. 314. — Die ultimobrachialen Körper S. 316. — Die Hypophyse S. 316. — Die Epiphyse S. 319. — Der endokrine Anteil des Pankreas S. 320. — Die Nebenniere S. 320. — Das Karotidenknötchen S. 323. — Das Steißknötchen S. 324. — Die endokrinen Anteile der Keimdrüsen S. 325.
- Die Haut und ihre Anhangsgebilde S. 326. — Die Haare S. 331. — Die Nägel S. 339.
- Der Verdauungstrakt S. 342. — Die Lippen und die Mundhöhle mit den Zähnen S. 343, der Zunge S. 359, den Drüsen S. 364 und dem adenoiden Gewebe S. 368. — Der Schlundkopf und die Speiseröhre S. 367. — Der Magen S. 371. — Der Darm S. 375. — Das Pankreas S. 381. — Die Leber S. 383.
- Der Atmungs- oder Respirationstrakt S. 392. — Die Nasenhöhle S. 392. — Der Kehlkopf S. 393. — Die Luftröhre S. 396. — Die Lunge S. 397.
- Der Harnapparat S. 401. — Die Niere S. 401. — Die abführenden Harnwege S. 409.
- Der männliche Geschlechtsapparat S. 413. — Der Hode S. 413. — Samenfäden und Spermiogenese S. 415. — Die abführenden Hodenwege und ihre Anhangsdrüsen S. 422.
- Der weibliche Geschlechtsapparat S. 430. — Der Eierstock S. 430. — Der Eileiter S. 438. — Die Gebärmutter S. 440. — Der schwangere Uterus; Eihäute und Plazenta S. 443. — Die Scheide S. 452. — Die kleinen und großen Schamlippen S. 453. — Die Milchdrüse S. 454.
- Die höheren Sinnesorgane: das Sehorgan S. 457. — Das Gehörorgan S. 490. — Das Riechorgan S. 506.
- Vergleichendes Tierverzeichnis S. 509.
- Sachverzeichnis S. 515.

Einleitung.

Die Histologie, auch Histiologie, zu deutsch Gewebelehre, hat ihren Namen von δ ιστός, der Webebaum oder το ιστόν, auch ιστίον, das Gewebe. Er stammt von C. Mayer (Bonn 1819), der sie als jenen Zweig der Anatomie bezeichnete, welcher die Textur, das Gewebe (textura, ιστός) der Organe, überhaupt die inneren Verhältnisse der tierischen Elemente zu erforschen sucht. Sie ist somit ein Teil der Anatomie und ebenso alt, wie diese, von der sie sich nur durch eine eigene Art der Betrachtungsweise unterscheidet.

Wenn der Anatom mit dem Messer die Teile zergliedert, z. B. den Verlauf eines Nerven aus dem Rückenmarke durch Muskeln bis in die Haut verfolgt, so sondert er Gleichartiges von Ungleichartigem. Das setzt bereits histologische Kenntnisse voraus, d. h. er muß den Unterschied zwischen Nerv, Muskel und Haut kennen.

Während aber für den Anatomen die äußere Form des Organismus und der ihn zusammensetzenden Teile, in unserem Falle der Nerven, Muskeln und Haut, sowie ihre Lagebeziehungen untereinander maßgebend sind, ist es für den Histologen das Material, der Stoff, aus dem diese Teile aufgebaut sind und ihre Textur, d. h. ihr Gewebe im ursprünglichen Sinne des Wortes.

Schon die Griechen haben erkannt, daß die verschieden gestalteten Teile eines Organismus, z. B. lange und kurze Röhrenknochen, platte Knochen oder die verschieden geformten Muskeln, Sehnen usf. bei näherer Untersuchung immer wieder aus demselben Materiale aufgebaut sind; diese gleichartigen Teile hat Aristoteles als $\delta\mu\omicron\iota\omicron\mu\epsilon\rho\eta$ bezeichnet und sie in weiche und flüssige (Blut, In- und Exkrete, aber auch Fett, Muskeln), feste und harte (Knochen, Knorpel, Sehnen, Hornbildungen) unterschieden, diese Eigenschaften auch schon mit der Leistung oder funktionellen Beanspruchung dieser Teile (Spannung, Biegung usw.) in Zusammenhang gebracht.

Galenus führt als »similaria« Knochen, Knorpel, Bänder, Membranen, Muskeln usw. auf.

Nicht viel weiter kam man im Prinzipie im Mittelalter.

Doch hat Fallopio (1523—1562), der Schüler Vesals, in seinen Tractatus quinque de partibus similaribus humani corporis die Gewebe bereits etwas bestimmter erfaßt und einige Gesichtspunkte für deren systematische Einteilung aufgestellt, ohne jedoch über die Beschreibung einzelner Gewebe und ihrer Anwendung hinauszukommen.

Auch die Erfindung des zusammengesetzten Mikroskopes am Ende des 16. Jahrhunderts, welche (nach Harting) den holländischen Brillenschleifern Hans und dessen Sohn Zacharias Janssen aus Middelburg, von anderer Seite dem berühmten italienischen Astronomen Galilei zugeschrieben wird, brachte keinen wesentlichen Fortschritt in der Gewebelehre. Allerdings wurden mit diesen noch sehr unvollkommenen Instrumenten eine ganze Reihe wichtiger histologischer Einzelheiten gefunden, die aber zunächst nur den Wert zusammenhangloser Tatsachen besaßen.

So entdeckte Marcellus Malpighi (1628—1694) die Nierenknäuel und Milzknötchen, Borelli (1656) weiße Körperchen im Chylus und Serum, Hooke (1667) die Pflanzenzellen, A. van Leeuwenhoek (1632—1723) die roten Blutkörperchen und Querstreifen der Muskelfasern, sein Schüler Ham die Spermien, usw.

Eine nähere Beziehung der »gleichartigen Teile« zu den Funktionen der Organe hat schon A. von Haller (1708—1777) geahnt und sich hauptsächlich mit der Untersuchung der Körperteile und Gewebe mit Hinsicht auf deren Fähigkeit, auf Berührung durch äußere Körper sich zu verkürzen, beschäftigt.

Noch wichtiger war die Erkenntnis vornehmlich der französischen Pathologen, daß diese gleichartigen Teile auffallende Beziehungen zu pathologischen Vorgängen aufweisen.

So hat z. B. schon der geniale Irrenarzt Ph. Pinel in seiner preisgekrönten *Nosographie philosophique* (1798) aus den gleichen krankhaften Erscheinungen, welche die Entzündung an der Arachnoidea, Pleura und dem Peritonäum hervorruft, auf die strukturelle Übereinstimmung der serösen Häute geschlossen.

Diese Erkenntnis war es hauptsächlich, welche Xav. Bichat (1771—1802) am Ende des 18. Jahrhunderts zu einem genauen Studium der gleichartigen Teile führte. Die Technik dieser Untersuchung war, dem anatomischen Charakter der Histologie entsprechend, auch vorwiegend eine rein anatomische. Außer den Instrumenten des Anatomen hat Bichat nur die Lupe und einfache chemische Methoden oder Mazerationen benutzt — daher konnte er auch nicht zu den eigentlichen morphologischen Elementarteilen vordringen — und so zuerst in seiner *Anatomie générale* (1801) eine systematische Einteilung der Gewebe in 21 Klassen gegeben und in bewußter Weise den Nachweis zu führen gesucht, daß die Verrichtungen der Organe des tierischen Körpers in letzter Linie von den Eigenschaften der sie zusammensetzenden Gewebe und Elementarteile abhängen.

Mit diesem Werke war eine wissenschaftliche Histologie begründet, der Anstoß zu einer gedeihlichen Entwicklung der Gewebelehre, die heute noch bei den Franzosen vielfach als *Anatomie générale* bezeichnet wird, gegeben. Sie wurde dann besonders durch die Verbesserung des Mikroskopes, in erster Linie durch die von Vater und Sohn Van Deyl (1807) und Fraunhofer (1811) erzielte Achromasie weiter gefördert.

Den ersten Versuch, die Gewebe in ihre mikroskopisch erkennbaren Grundbestandteile (Elementarteile) zu zerlegen, hat auf botanischem Gebiete 1806 Ch. Treviranus gemacht.

Als solche Elementar- oder gleichartige Teile, aus welchen man immer wieder in gleicher Weise die verschiedenen Organe zusammengesetzt fand, unterschied man Körner, Kugeln, Zellen, d. h. von einer Wand umschlossene Hohlräume gleich den Bienenwaben (*cella*, die Bienenwabe), Schaumblasen, Fasern, Röhren und Häutchen. Man unterschied faserige und zellige, auch parenchymatöse Gewebe.

Auf zoologischem Gebiete hat C. Mayer, der Schöpfer des Ausdruckes Histologie, die 21 Gewebeklassen von Bichat in 8 zusammengefaßt (Blättergewebe [vorwiegend epitheliale Bildungen], Zellfasergewebe, Knorpel-, Knochen-, Drüsen-, Muskel- und Nervengewebe).

Als wesentlich für ein erfolgreicherer Studium dieser Elementarteile und Gewebe und damit für die richtige Entwicklung der Histologie müssen weiterhin folgende Momente bezeichnet werden:

1. die fortgesetzte Verbesserung des zusammengesetzten Mikroskopes;
2. die Erkenntnis, daß kernhaltige Zellen die Grundlage aller pflanzlichen und tierischen Bildung und zugleich die Träger der physiologischen Funktionen sind;
3. die Ausbildung der histologischen Untersuchungsmethodik oder Technik und
4. die immer mehr Tierklassen und -arten umfassende vergleichende Richtung in der Histologie, besonders aber in der Histogenese, bzw. Ontogenese.

Noch bevor das Mikroskop die später zu besprechende Höhe der Vervollkommnung erreicht hatte, hat Theodor Schwann, ein Schüler von Johannes Müller, in seinem berühmten Werke: »Mikroskopische Untersuchungen über die Übereinstimmung in der Struktur und dem Wachstum der Tiere und Pflanzen« (Berlin 1839) den mächtigsten Anstoß zur wissenschaftlichen Vertiefung und Fortentwicklung der Histologie gegeben.

Die Lehre Schwanns, welche man meist als Zellentheorie bezeichnet, war aber selbstverständlich schon vorbereitet. Besonders auf botanischem Gebiete hatte man schon lange eine Vorstellung vom Aufbau der Organismen aus Zellen.

Abgesehen von den Naturphilosophen (Leibnitz, Oken), welche sich die höheren Organismen aus kleinen, belebten Wesen (Atomen, Monaden) zusammengesetzt dachten, hat besonders Raspail (1833) die Elementarteile der Organismen für Bläschen oder Zellen mit einer intussuszeptionell wachsenden Membran und flüssigem, organisationsfähigem Inhalt erklärt, eine Ansicht, der sich auch Dutrochet (1837) auf Grund des Vergleiches vom feineren Bau pflanzlicher und tierischer Gewebe anschloß.

Diese Forscher haben aber ihre Schlüsse mehr intuitiv, mindestens auf den Vergleich nur weniger Gewebe begründet, gezogen, auch den Kern der Zellen, der im Hühnerei bereits von Purkinje (1830), in den Pflanzenzellen von R. Brown (1833) entdeckt worden war, nicht berücksichtigt.

Man kannte aber bereits vor Schwann einzellige Pflanzen und schrieb den Zellen der mehrzelligen die Fähigkeiten zu, sich selbst zu ernähren, zu bilden und Nahrungsstoffe zu assimilieren, Sätze, welche sich wie Anschauungen unserer Tage anhören. Doch hielt man diese Zellen je nach ihrer physiologischen Tätigkeit für untereinander und von den anderen Elementarteilen verschiedene Dinge, deren Zusammenwirken nur durch eine geheimnisvolle vitale Kraft zu erklären war.

Das unsterbliche Verdienst Schwanns ist es, durch eine gründliche vergleichende Untersuchung fast aller tierischen Gewebe deren zellulären Aufbau festgestellt und die Bedeutung dieser kernhaltigen Zellen für das Wachstum der Gewebe erkannt zu haben.

So konnte er an Stelle der vielen, verschiedenen Elementarteile einen einzigen setzen, die Zelle, aus der sich alle jene durch eine schier unerschöpfliche Wandlungsfähigkeit ableiten lassen.

Das Schwannsche Zellschema stand noch ganz unter dem Einflusse der älteren Zeit; eine Membran sollte als wesentlicher Bestandteil einen Hohlraum umschließen, in dem ein Kern enthalten war. Auch die Vorstellung von der Bildung dieser Zellen aus einem flüssigen Blasteme (Cytoblastem) um den Kern herum, zu der er durch eine auf falscher Voraussetzung beruhende Auffassung des Botanikers Schleiden (1838) gelangt war, erwies sich später als unhaltbar. Trotzdem wohnte der Lehre Schwanns eine solche logische Kraft inne, daß sie bis heute die ideelle Grundlage der Histologie, ja der gesamten Biologie geblieben ist.

Die weiteren Fortschritte und die Ausgestaltung der Schwannschen Zellenlehre gingen Hand in Hand mit der Verbesserung des Mikroskopes und der Untersuchungsmethoden.

Was den ersten Punkt anlangt, der ja eigentlich auch mit der Untersuchungstechnik zusammenhängt, so ist es hauptsächlich dem genialen Forscher- und Erfindergeist E. Abbes gelungen, die störendsten Fehler des zusammengesetzten Mikroskopes, die sphärische und chromatische Aberration durch die sogenannten apochromatischen Objektive in Verbindung mit den Kompensationsokularen fast ganz zu beheben, wodurch Bilder von früher unerreichter Schärfe und Klarheit erzielt werden können.

Gleichzeitig hat Abbe auf Grund ganz neuer theoretischer und durch das Experiment begründeter Anschauungen über den Abbildungsvorgang auch das Auflösungsvermögen und damit das, was man gewöhnlich die »Vergrößerung« des Mikroskopes nennt, bis an die theoretisch möglichen Grenzen, die durch die Wellenlänge des Lichtes, beziehungsweise den Bau unserer Netzhaut gegeben sind, zu steigern gewußt.

So sind wir also nach dieser Richtung, d. h. betreffs der Sichtbarkeit der Form und der direkten Meßbarkeit kleinster Teilchen an eine unverrückbare Grenze gelangt, welche in den Zehntausendsteln des Millimeters gelegen ist. An eine unmittelbare Sichtbarkeit der Moleküle oder gar Atome ist demnach niemals zu denken.

Trotzdem ist man seither in der Wahrnehmbarkeit von kleinsten körperlichen Teilchen noch weiter gekommen, so daß man das Vorhandensein, allenfalls auch die Bewegung von Teilchen, deren Größenwerte in den Millionsteln des Millimeters liegen, noch feststellen kann.

Heutzutage ist eine histologische Untersuchung ohne Mikroskop kaum mehr denkbar. Man hat daher vielfach versucht, die Histologie schlechtweg als mikroskopische Anatomie zu bezeichnen.

So hat z. B. C. Wedl, welcher die erste selbständige Lehrkanzel für Histologie in Wien innehatte (1854—1884), die Gewebelehre als jenen Teil der Anatomie bezeichnet, der auf das Mikroskop als Hilfsmittel angewiesen ist und mittels dieses die physikalischen, chemischen und vitalen Eigenschaften der Elementarteile kennen zu lernen sucht, um deren Funktion zu ergründen. Das ist aber insofern nicht zutreffend, als es eine Histologie gab, bevor es ein Mikroskop gab und die wissenschaftliche Begründung der Histologie ohne Hilfe des Mikroskopes erfolgt ist.

Andererseits hat es nicht an Stimmen gefehlt, welche der Histologie ihren anatomischen Charakter abzuspochen versucht haben. So hat H. v. Meyer (Anatom in Zürich) behauptet, »daß die Histologie, d. h. die Lehre vom Bau und Leben der Elementarteile ebensowenig Anatomie sei, als Kenntnis der Baumaterialien Architektur oder hüttenkundige Kenntnis der Metalle Maschinenlehre«. Das Unzulässige dieses Vergleiches wird sofort klar, wenn man bedenkt, daß einerseits dem Architekten wie dem Maschinenbauer die Kenntnis ihrer Baumittel nicht aus einer Zerlegung von Gebäuden und Maschinen erwachsen, vielmehr Voraussetzung für die Möglichkeit, Häuser und Maschinen zu bauen, ist und daß andererseits der tierische Organismus weder ein totes Gebäude noch eine Maschine ist.

Neuestens endlich stellt man mit Vorliebe den biologischen Charakter der Histologie in den Vordergrund und sucht den morphologischen zu verwischen. Sie wird aber niemals aufhören, eine morphologische Wissenschaft zu sein, auch wenn sie sich biologischer Methoden bedient. Ihr morphologisches Arbeitsfeld ist unerschöpflich und stets werden ihre Ergebnisse bestimmend bleiben für Richtung und Fortschritt unserer biologischen Erkenntnis.

Nach den obigen Auseinandersetzungen können wir aber Fortschritte in der Histologie nur von neuen Methoden erwarten. Fast jeder Fortschritt, den die Histologie in den letzten 30 Jahren zu verzeichnen hat, ist auf eine neue Methode zurückzuführen. Daher müssen wir der histologischen Technik unser besonderes Augenmerk zuwenden.

Sie hat sich aus den einfachen Anfängen der anatomischen Präparation zu einer Kunst entwickelt, deren richtige Anwendung und kritische Beurteilung für den Histologen von wesentlicher Bedeutung ist.

Verfolgen wir kurz diese Entwicklung, so sehen wir, daß man sich im Anfange hauptsächlich auf die Untersuchung der frischen, überlebenden Gewebe beschränkte, indem man ihre Elemente mechanisch, durch Zerpupfen mit Nadeln zu isolieren versuchte und ihr Verhalten gegen wenige Reagenzien (Wasser, Essigsäure, Ätzkali) prüfte. Bald lernte man den Wert färbender, erhärtender und mazerierender Zusätze (Jod, Chromsäure, Alkohol) erkennen.

Der Zusatz dieser Reagenzien sollte vor allem der großen Schwierigkeit begegnen, welche in der Durchsichtigkeit frischer Gewebe für die mikroskopische Wahrnehmbarkeit liegt. Nach den Gesetzen der Optik ist nur das morphologisch erkennbar, was sich durch sein Lichtbrechungsvermögen von der Umgebung unterscheidet. Nun be-

sitzen die verschiedensten Gewebe im frischen Zustande nahezu das gleiche Brechungsvermögen. Daher erscheint z. B. die frische Hornhaut, trotz ihres verwickelten Baues vollkommen strukturlos.

Schon Schwann wußte, daß auf Essigsäurezusatz die Kerne deutlich hervortreten und Marchese Corti, später J. Gerlach haben die Eigenschaft des Karmins (den man zur Färbung von Injektionsmassen benutzte) entdeckt, sich vorzüglich mit dem Kern zu verbinden und diesen dadurch deutlich hervortreten zu lassen.

Auch die einfache Methode, aus kompakten Organen, die vorher in Alkohol oder Chromsäure erhärtet worden waren, mittels eines scharfen Rasiermessers dünne, durchsichtige Schnitte herzustellen, fand bald Meister.

Mit diesen wenigen Hilfsmitteln ausgerüstet, konnten die Histologen bis zum Beginn der zweiten Hälfte des 19. Jahrhunderts, vor allem Johannes Müller, Th. Schwann, Purkinje, Henle, Kölliker, Leydig, Remak u. a. die größten Entdeckungen machen.

Die weiteren, wesentlichen Fortschritte der histologischen Technik waren geknüpft an den Umstand, daß man an Stelle der einfachen Erhärtung der Gewebe ihre Fixierung bis in die feinsten Elemente anstrebte, an die Ausbildung der Färb- und Imprägnationsmethoden, an die Einführung der Einbettungsmethoden und an die Erfindung des Mikrotomes.

Dank dieser Schneidemaschinen sind wir heute imstande, von gut in Zelloidin oder Paraffin eingebetteten Geweben oder Organen Schnitte von großer Feinheit (0,005—0,002 mm Dicke) und lückenlose Schnittreihen herzustellen, deren geistige oder körperliche Rekonstruktion uns den tiefsten Einblick in den Aufbau der Organismen ermöglicht.

Die Fixierung besteht im blitzschnellen Abtöten der lebenden Gewebe und Zellen, indem wir deren Eiweißkörper möglichst in situ, meist durch Gemische von Säuren und schweren Metallsalzen, Osmiumtetroxyd, Formalin, zur Gerinnung oder durch wasserentziehende Mittel, wie absoluten Alkohol, zur Erstarrung bringen. Daß dabei zum Auftreten mannigfacher Kunstprodukte infolge von Fällung und Lösung, Quellung und Schrumpfung Gelegenheit geboten ist, ist klar. Daher müssen die Bilder, welche verschieden fixierte Objekte darbieten, sowohl untereinander, wie mit dem lebenden oder überlebenden Objekt verglichen und mit großer Vorsicht beurteilt werden, wie uns dies der Begründer der modernen Technik, W. Flemming, gelehrt hat. Strukturen, die ausschließlich an fixierten Objekten sichtbar sind, müssen mit Mißtrauen betrachtet werden.

Die Färbetechnik hat durch die Einführung der Teerfarben einen ungeahnten Aufschwung genommen. Ihr Hauptziel ist, uns die sichere Unterscheidung der verschiedenen Gewebe zu ermöglichen, dann aber auch die, an die Eiweißkörper der Gewebe und Zellen gebundenen feinsten Strukturen optisch aufzuspalten, in ihren gegenseitigen räumlichen Beziehungen sichtbar zu machen.

Sind wir auf diesem Wege heute auch in den Besitz recht spezifischer Färbungen gelangt, so ist doch die Anzahl der Färbungen, die wirklich den Wert von mikrochemischen Reaktionen haben, gering. Physikalische Verhältnisse, sowie die Vorbehandlung der Gewebe spielen eine große Rolle beim Ausfall der Färbung. Dies gilt besonders von den Imprägnations- und den sogenannten regressiven Methoden. Ihre Ergebnisse können vielfach überhaupt nur auf Grund unserer durch die älteren Methoden gewonnenen Erfahrungen richtig beurteilt werden.

Auch das Ergebnis der Färbungen muß immer wieder an der Hand dieser älteren Methoden geprüft werden. Am scheinbar vollkommen klaren, scharf und kontrastreich gefärbten Durchschnitt können uns Dinge entgehen, welche durch Beobachtung am Überlebenden, durch einfache Isolations- oder Mazerationsmethoden leicht nachweisbar sind.

Lehr- und Handbücher.

Mikroskop.

- 1866 Harting, Das Mikroskop. Theorie, Gebrauch, Geschichte und gegenwärtiger Zustand desselben. (Aus dem Holländischen.) 2. Aufl. Braunschweig.
 1877 Nägeli und Schwendener, Das Mikroskop. 2. Aufl. Leipzig.
 1882 Dippel, Handbuch der allgemeinen Mikroskopie. 2. Aufl. Braunschweig.
 1885 Dippel, Grundzüge der allgemeinen Mikroskopie. Braunschweig.
 1889 Behrens, Kossel und Schiefferdecker, Das Mikroskop und die Methoden der mikroskopischen Untersuchung. Braunschweig.
 1892 Ambronn, Anleitung zur Benutzung des Polarisationsmikroskopes bei histologischen Untersuchungen. Leipzig.
 1895 Zimmermann, A., Das Mikroskop. Ein Leitfaden der wissenschaftlichen Mikroskopie. Wien.
 1896 Petri, Das Mikroskop. Von seinen Anfängen bis zur jetzigen Vervollkommnung. Berlin.
 1901 Weinschenk, E., Anleitung zum Gebrauch des Polarisationsmikroskops. Freiburg i. B.
 1904 Garten, S., Leitfaden der Mikroskopie. Leipzig. J. Weber.
 1912 Hager, H. und Mez, C., Das Mikroskop und seine Anwendung. 11. Aufl. Berlin.
 1914 Scheffer, W., Das Mikroskop. 2. Aufl. Leipzig u. Berlin. (35. Bd. der Sammlung »Aus Natur und Geisteswelt«.)

Lehre von den Zellen und Geweben.

- 1841 Henle, J., Allgemeine Anatomie. Leipzig.
 1852 Kölliker, A., Handbuch der Gewebelehre. Leipzig. 6. Aufl. 3 Bde. 1889—1902.
 Der 3. Band bearbeitet von V. von Ebner.
 1857 Leydig, F., Lehrbuch der Histologie des Menschen und der Tiere. Frankfurt a. M.
 1871/72 Stricker, S., Handbuch der Lehre von den Geweben des Menschen und der Tiere. Leipzig.
 1888 Ranvier, Traité technique d'Histologie. Deutsch von Nicati und v. Wyß. Leipzig. 2. édition 1889.
 1888 Toldt, C., Lehrbuch der Gewebelehre. 3. Aufl. Stuttgart.
 1891 Schiefferdecker und Kossel, Gewebelehre mit besonderer Berücksichtigung des menschlichen Körpers. Braunschweig.
 1894 Bergh, Vorlesungen über die Zelle und die einfachen Gewebe. Wiesbaden.
 1893—99 Renaut, Traité d'Histologie pratique. 3 Bde. Paris.
 1903 Böhm und v. Davidoff, Lehrbuch der Histologie des Menschen. 3. Aufl.
 1904 Gurwitsch, Morphologie und Biologie der Zelle. Jena.
 1905 Pekelharing, Voordrachten over Weefselcellen. Haarlem.
 1907 Heidenhain, M., Plasma und Zelle. 1. Lief. Die Grundlagen der mikroskopischen Anatomie, die Kerne, die Zentren und die Granulalehre. 2. Lief. (1911). Die kontraktile Substanz, die nervöse Substanz, die Fadengerüstlehre und ihre Objekte. Jena.
 1910 Stöhr, Lehrbuch der Histologie und der mikroskopischen Anatomie des Menschen. 14. Aufl. Jena. 17. Aufl. (1918 von O. Schultze).
 1910 Schäfer, E. A., The essentials of histology, descriptive and practical. 8. edition. London.
 1911 Sobotta, J., Atlas und Lehrbuch der Histologie. 2. Aufl.
 1911 Krause, R., Kursus der normalen Histologie. Berlin-Wien. (Atlas.)

- 1911 Prenant, Bouin, Maillard. Traité d'Histologie; Tome I: Cytologie générale et spéciale; Tome II: Histologie et Anatomie microscopique. Paris.
- 1913 Gurwitsch, Vorlesungen über allgemeine Histologie. Jena.
- 1915 Szymonowicz, Lehrbuch der Histologie und der mikroskopischen Anatomie. 3. Aufl. Wiesbaden.

Histologische Technik.

- 1893 Böhm und Oppel, Taschenbuch der mikroskopischen Technik. 7. Aufl. 1912, von A. Oppel.
- 1898 Lee, A. und Mayer, P., Mikroskopische Technik. 4. Aufl. Berlin.
- 1907 Rawitz, R., Lehrbuch der mikroskopischen Technik. Leipzig.
- 1910 Krause, R. (mit vielen Anderen), Enzyklopädie der mikroskopischen Technik. 2 Bde. 2. Aufl. Berlin u. Wien.
- 1913 Becher und Demoll, Einführung in die mikroskopische Technik. Leipzig.
- 1914 Mayer, P., Einführung in die Mikroskopie. Berlin. (Allgemein verständlich.)

I. Das Mikroskop.

Sein Bau und Gebrauch, seine Leistungsfähigkeit.

Allgemeiner Bau des Mikroskopes ¹⁾).

Man spricht von einem einfachen und einem zusammengesetzten Mikroskope. In praxi bezeichnet man ersteres gewöhnlich als Präpariermikroskop oder Lupe und letzteres als Mikroskop schlechtweg.

Die Gesamtheit der brechenden Medien des menschlichen Auges erzeugt auf der Netzhaut ein verkleinertes, umgekehrtes Bild. Die Größe dieses Bildes hängt vom Sehwinkel ab; wird dieser zu klein, dann kann das Bild nicht mehr wahrgenommen werden. Man schiebt dann zwischen Auge und Objekt eine Konvexlinse ein.

Befindet sich das Objekt innerhalb der einfachen Brennweite, d. h. zwischen Linse und Brennpunkt, dann entsteht ein aufrechtes, virtuelles Bild, das um so mehr vergrößert ist, je näher das Objekt dem Brennpunkte liegt. Da einfache Linsen, besonders bei stärkerer Vergrößerung (Krümmung) nur fehlerhafte Bilder geben (s. w. u.), verwendet man meist Linsenkombinationen, an welchen diese Fehler korrigiert sind, die aber sonst wie einheitliche Linsen wirken.

Ein solches korrigiertes Linsensystem oder eine sog. Lupe von stärkerer Vergrößerung (10—20fach), die so an einem Gestell befestigt ist, daß sie gegen einen Objektisch gehoben und gesenkt werden kann, bezeichnen wir als einfaches Mikroskop.

Der Objektisch ist durchlöchert und durch diese Öffnung kann von unten her mittels eines Spiegels das Objekt beleuchtet werden.

Das zusammengesetzte Mikroskop besteht, ähnlich wie das astronomische Fernrohr, aus einer Linse, die ein umgekehrtes, vergrößertes, reelles Bild entwirft und dem Objekte zugewendet ist, daher Objektiv benannt wird und aus einer zweiten Linse, mittels welcher dieses reelle Bild nach Art einer Lupe betrachtet wird (Fig. 1). Diese ist dem Auge des Beobachters zugewendet und heißt daher Okular.

Während jedoch beim astronomischen Fernrohre das Objektiv eine Linse von sehr großer Brennweite ist, muß sie beim Mikroskop von kurzer Brennweite sein.

Beide Linsen waren bei den ersten Mikroskopen durch eine Röhre fest verbunden, und zwar in einer Entfernung, bei welcher das Lupenbild in der deutlichen Sehweite (d. i. beim Emmetropen konventionell 250 mm) entworfen wird. Daraus ergibt sich, daß Vorrichtungen vorhanden sein mußten, um das Objekt dem Objektiv nähern oder es von ihm entfernen zu können. Ist dies der Fall, dann ist es immer möglich, das Objekt in eine solche Lage zu bringen, daß es deutlich gesehen wird. Das allein genügt jedoch für ein gutes Mikroskop nicht.

Das Objektiv und das Okular können nicht einfache Linsen sein, aus Gründen, die bald besprochen werden sollen; sie sind vielmehr Linsensysteme in starrer Fassung, die an eine Röhre, den Tubus, auswechselbar befestigt werden können, entweder durch Anschrauben oder durch Einschieben.

1) Unter Voraussetzung der Grundzüge der geometrischen Optik und Vermeidung der komplizierten Theorie.

Die Vorrichtung zur Einstellung des Objektes muß außerdem ein Heben und Senken des Objektives — was bald an Stelle der Näherung oder Entfernung des Objektes eingeführt wurde — innerhalb feinsten Grenzen (Tausendstel von mm) gestatten, da man sich beim mikroskopischen Sehen, im Gegensatz zum gewöhnlichen, das körperliche Bild erst durch Einstellung in aufeinander folgenden Ebenen konstruieren muß.

Endlich müssen Vorrichtungen zur fein abstufbaren Beleuchtung des Objektes mit parallelen und konvergenten Strahlen vorhanden sein.

Wir wollen zunächst die mechanische Einrichtung an einem älteren und dann an einigen modernen Mikroskopen besprechen.

Man bezeichnet die Gesamtheit dieser mechanischen Einrichtungen als Stativ.

Dieses besteht aus einem schweren, in der Regel hufeisenförmigen Fuß (Fig. 2, F'), auf welchem sich eine Säule S erhebt. Diese trägt den durchlochten Objektisch OT , darunter einen um zwei aufeinander senkrechte Achsen drehbaren Doppelspiegel Sp , dessen eine Fläche eben, dessen andere konkav ist.

Über dem Objektisch ist auf verschiedene Weise der Tubus Tu so angebracht, daß er in senkrechter Richtung verschoben werden kann. Im vorliegenden Falle ist eine durch Längseinschnitte federnde Hülse TH mittels zweier an beiden Enden gegabelter Arme (Fig. 3) P durch acht Schrauben beweglich an der Säule S befestigt. Zwischen dieser Parallelverschiebung (von Robertval) besitzt die im oberen Teil hohle Säule einen Schlitz, in welchen der feste, mit der Tubushülse starr verbundene Arm A hineinragt. Auf diesen Arm drückt von unten her eine starke Spiralfeder innerhalb der hohlen Säule. Das obere Ende der Säule ist mittels einer Metallplatte verschlossen; diese trägt in der Mitte eine Schraubenmutter, in welcher eine außerordentlich feine Schranbe, die Mikrometerschraube läuft, deren unteres Ende auf den starren Arm A drückt und so der Feder entgegen wirkt. Die Mikrometerschraube ist der wichtigste und wertvollste Teil der mechanischen Einrichtung; sie kann durch den großen Schraubenkopf MS bewegt werden.

In der federnden Tubushülse festgeklemmt steckt der ausziehbare Tubus Tu , an dessen unteres Ende das Objektiv Ob angeschraubt, in dessen oberes Ende das Okular Oc lose eingesteckt werden kann.

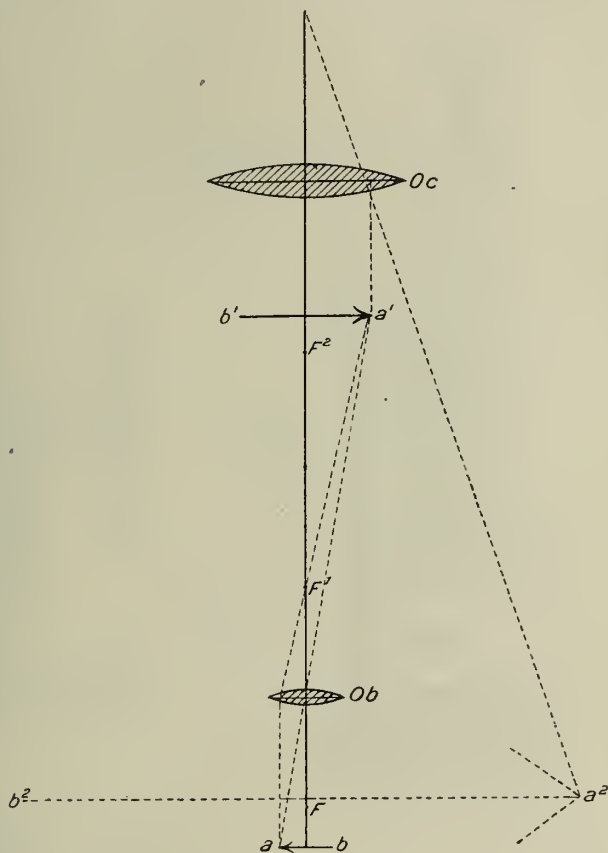

Fig. 1. Schema des zusammengesetzten Mikroskopes. Vereinfachte Konstruktion nach O. Fischer (Med. Physik). Ob Objektiv; Oc Okular; a, b Objekt; b', a' das verkehrte, reelle Bild des Objektes; b'', a'' das virtuelle, durch das Okular vergrößerte Bild.

Dreht man die Mikrometerschraube von links nach rechts, so drückt sie auf den starren Arm *A*, preßt die Feder zusammen und die Tubushülse samt dem Tubus senkt sich, das Objektiv nähert sich dem Objekt. Dreht man umgekehrt, von rechts nach links, so kommt die elastische Kraft der Feder auf den Arm zur Wirkung, sie hebt die Tubushülse und das Objektiv entfernt sich vom Objekt.

Da der Schlitz und die Mikrometerschraube eine beschränkte Länge haben, muß man mit dem Abwärtsdrehen sofort einhalten, wenn man einen stärkeren Widerstand fühlt und die Schraube auf eine mittlere Stellung zurückdrehen. Dreht man die Schraube zu hoch heraus, so läuft sie leer, d. h. ohne auf den Tubus zu wirken.

Die grobe Einstellung wird durch schraubenartig drehendes (nicht vertikales!) Verschieben des Tubus in der Hülse bewirkt, die Mikrometerschraube dient lediglich zur feinen Einstellung. Zieht man den Tubus aus der Hülse

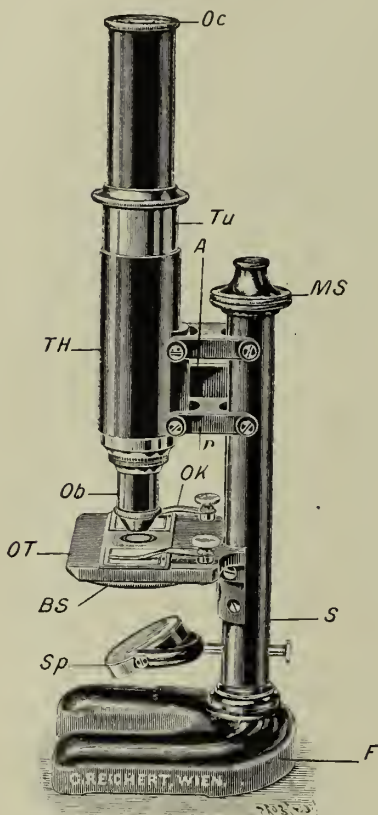

Fig. 2. Stativ Nr. V von Reichert, Wien.

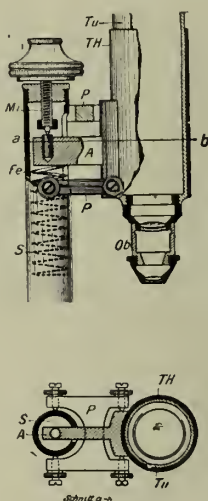

Fig. 3. Einrichtung der Mikrometerschraube am Längs- und Querschnitt.

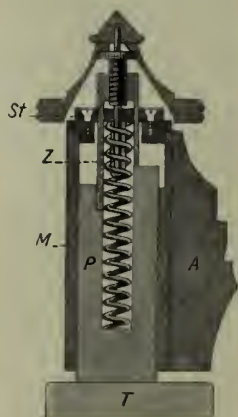

Fig. 4. Prismenführung.

heraus, um das Objektiv anzuschrauben (was niemals zu fest geschehen darf) oder zu wechseln, darf man ihn nicht umdrehen, weil sonst das Okular herausfällt.

Eine andere Bewegungseinrichtung und Verbindung des Tubus mit der Säule ist in der sog. Prismenführung (Fig. 4) gegeben, welche einen sehr genauen Gang bedingt und bei vielen Mikroskopen (Hartnack, Seibert, Winkel, Zeiß) in verschiedener Ausführung in Verwendung ist.

Die Stativsäule geht über dem Tisch *T* in ein drei- und gleichseitiges Prisma *P* über, welches hohl ist. In dieser Höhlung steckt eine starke Spiralfeder. Über dieses Hohlprisma ist ein zylindrischer Mantel *M* oder eine Hülse genau aufgepaßt, welche an einem fixen horizontalen Arm *A* die Tubushülse trägt. Die Feder im Hohlprisma drückt mittels eines Steges *St* mit Führungszapfen *Z* auf diese Hülse und sucht sie aufzuheben. Ihr wirkt eine im offenen, nach oben vorragendem Ende des Hohlprismas laufende Mikrometerschraube entgegen.

Dreht man die Schraube von links nach rechts, so senkt sich der Mantel und mit

abm der in der Hülse eingeklemmte Tubus, bis der untere Rand des Mantels auf den Objektisch aufstößt. Fühlt man diesen Widerstand, so darf man nicht weiterdrehen, sondern muß sofort im entgegengesetzten Sinne (von rechts nach links) empordrehen, den Tubus in der Hülse mit der Hand drehend abwärts schieben und dann erst wieder die Mikrometerschraube gebrauchen.

Hat man die Schraube zu hoch emporgedreht, dann läuft sie leer und ist wirkungslos auf den Tubus; dann muß dieser mit der Hand drehend aufwärts bewegt

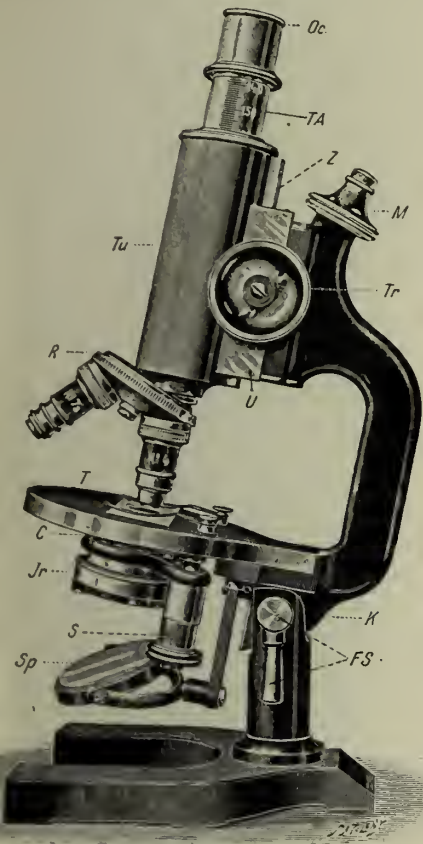

Fig. 5.

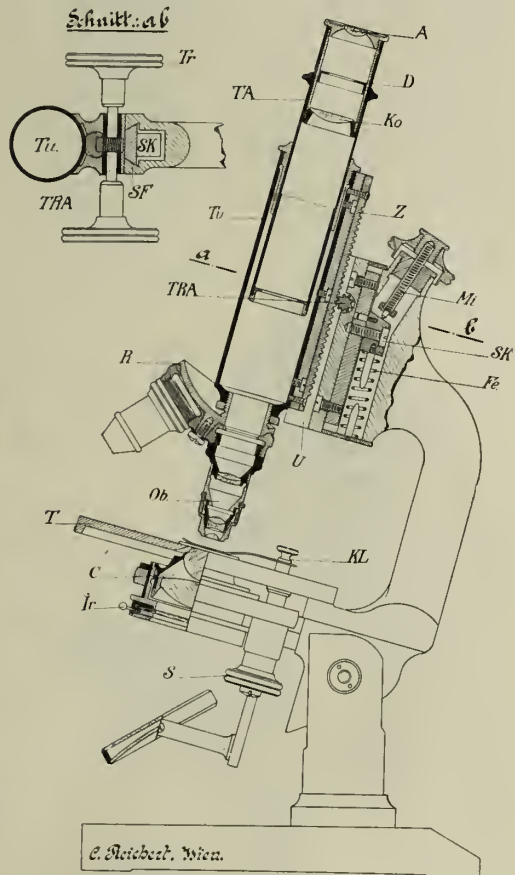

Fig. 6.

Fig. 5. Mittleres Stativ C von C. Reichert nach Steinach.
Fig. 6. Steinachs Stativ am Längsschnitt. A Augenlinse; D Diaphragma; Ko Kollektivlinse des Huygensschen Okulars; Fe Feder, welche den Schlitten und damit den Tubus in die Höhe drückt; Mi Mikrometerschraube, welche diesem entgegenwirkt; KL Präparatenklammer. Übrige Erklärung im Text.

werden, bevor man die Mikrometerschraube durch ausgiebiges Abwärtsdrehen wieder in ihre richtige Mittellage gebracht hat.

Bei den heutigen größeren Mikroskopen wird die Handverschiebung des Tubus in der Hülse durch Zahn und Trieb ersetzt. In Fig. 5 ist ein solches Instrument abgebildet, welches nebst einigen Vervollkommnungen auch wieder eine andere Einrichtung der Mikrometerschraube zeigt.

Zunächst ist der ganze Oberkörper des Mikroskopes samt dem Objektisch in dem Gelenk bei K umlegbar bis zur horizontalen Lage des Tubus, was z. B. notwendig

ist, wenn man das Stativ zum Photographieren benutzt. Der Hebel *FS* dient zur Feststellung des Oberkörpers in beliebig schiefer Stellung. Weiter ladet die über dem Tisch befindliche Säule griffartig aus, was zum bequemen und schonenden Erfassen und Tragen des Statives dient.

Die Verbindung des Tubus mit dem Stativ bzw. Tubusträger erfolgt durch eine Schlittenführung. Am Tubus *Tu* ist eine Zahnstange *Z* befestigt, welche in einer $\frac{3}{4}$ -kreisförmigen Umfassung gleitet und in ihr durch einen Trieb *Tr* auf- und abwärts bewegt wird. Dieses (in der Fig. 5 heller gehaltene) Stück samt Tubus und Trieb gleitet in einer Schwalbenschwanzführung im ausgehöhlten Tubusträger (dunkel gehalten) und wird durch eine in diesem befindliche Feder (Fig. 6) emporgedrückt. Ihr wirkt die schief gestellte Mikrometerschraube *M* entgegen.

Zur groben Einstellung dient eine Zahn- und Triebbewegung. Die vertikal gestellten großen Schraubenköpfe *Tr* sind durch eine horizontale Achse, die scharfkantig längsgerieft ist, so daß ihr Querschnitt (Fig. 6) wie ein Zahnrad erscheint, verbunden. Diese Achse greift in die an der Tubushülse befindliche Zahnstange *Z* ein.

Die Teilung am Tubusauszug *TA* ermöglicht, eine bestimmte Tubuslänge zu wählen.

Zum bequemen Wechseln der Objektive befindet sich am unteren Ende des Tubus anschraubbar ein sog. Revolver *R*, eine drehbare, durchlöchernte Scheibe, an welcher zwei (wie in Fig. 5) bis vier Objektive befestigt und durch einfaches Drehen zum Gebrauch eingestellt werden können. Dieses Stativ besitzt auch eine vollkommene Beleuchtungsrichtung (*C*, *IR*, *Sp*), welche später besprochen werden soll.

In Fig. 7 ist endlich ein ganz großes Stativ der Firma Zeiß in Jena abgebildet.

Neben ähnlichen Einrichtungen, wie sie schon beim Steinachschen Stativ beschrieben wurden, findet sich hier abermals ein ganz anderer Mechanismus zur feinen Einstellung (nach M. Berger). Statt der früher allgemein gebräuchlichen Prismenführung ist auch hier die von der Firma zuerst (1898) eingeführte Schlittenführung verwendet. Der vertikal bewegliche Schlitten *U* trägt die Führungsbahn der groben Einstellung mit Zahn und Trieb *Tr*, sowie den Tubus. Dieser Schlitten

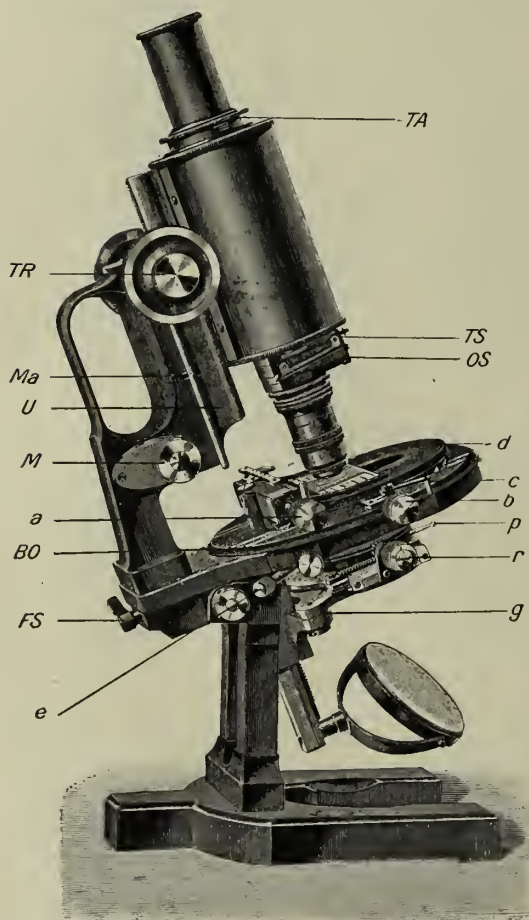

Fig. 7. Großes Stativ I von C. Zeiß mit beweglichem Objektisch (sog. Kreuztisch) und Schlittenwechsler für die Objektive.

wird durch eine im krahnartigen, ausgehöhlten Teile *Ma* angebrachte, vertikal gestellte starke Feder nach unten gedrückt. Dieser Feder wirkt die ebenfalls senkrecht gestellte

Mikrometerschraube entgegen, welche unten mit einem Schneckenrade als Kopf fest verbunden ist. Dieses und damit die Schraube wird durch eine horizontal gestellte Schraube ohne Ende bewegt, deren Triebköpfe (der rechte ist bei *M* sichtbar) seitlich vorstehen. Die Grenze der Verschiebbarkeit des Schlittens ist durch die Marke bei *Ma* außen ersichtlich gemacht. So ist die empfindliche mikrometrische Verschiebungseinrichtung im Inneren des krahmartigen Trägers, der auch in einen Griff zum Tragen des Mikroskopes ausladet, vor allen äußeren Einwirkungen gut geschützt.

Zum Auswechseln der Objektive ist an Stelle des allerdings bequemerem Revolvers eine exakter zentrierbare Schlitteneinrichtung verwendet. Sie besteht aus einem am Tubus festgeschraubten Tubusschlitten *TS*, in welchen der das Objektiv tragende Objektschlitten *OS* von vorn nach hinten oder seitlich eingeschoben werden kann.

Zur Verschiebung des Präparates ist ein mechanisch beweglicher Objektisch *BO* angebracht. Er ist einmal um die optische Achse drehbar, welche Bewegung durch die Klemmschraube *e* arretiert werden kann; dann ermöglicht er die Verschiebung des durch Klammern befestigten Objektträgers mittels des Triebknopfes *a* nach der Seite und mittels des Walzenkopfes *b* auf der beweglichen Platte *d* von vorn nach hinten oder umgekehrt. Diese Bewegung kann durch den Bügel *c* arretiert werden.

Zwei senkrecht zueinander, seitlich angebrachte Skalen mit Noniuseinteilung ermöglichen die genaue Zentrierung des Tisches und die Wiederauffindung einer beliebigen Stelle im Objekte.

Die Blende (*p*) des gleich zu besprechenden Beleuchtungsapparates kann im Geltenke *g* ausgeklappt werden; dies ist nötig, wenn man die Beleuchtungslinse (Kondensor s. u.) aus der Schieberhülse entfernen oder in sie einschieben will.

Die Beleuchtungsvorrichtung an den Mikroskopen zeigt auch verschiedene Grade der Vollkommenheit.

Im einfachsten Falle (Fig. 2) wird das vom Spiegel kommende Licht durch eine unter dem Objektisch angebrachte, drehbare und mit verschiedenen großen Öffnungen versehene Scheibe, eine sog. Scheibenblende, abgestuft. Die Drehung erfolgt an dem gekerbten Rande der Scheibe, die bei *BS* etwas über den Tischrand vorsteht. Bei parallelem Licht (Planspiegel) wählt man im allgemeinen eine weitere, bei konvergtem eine engere Blendungsöffnung.

Eine bessere Zentrierung und feinere Abstufung der Beleuchtung gestatten die Zylinderblenden (Fig. 8, *c*). Das sind kurze Hohlzylinder, in deren oberes Ende verschieden weite Blenden (*e*) eingesetzt werden können. Der ganze Zylinder wird dann in eine kurze Schiebhülse, unterhalb der Tischöffnung, eingeschoben, bis sich die Blendung in der Tischebene befindet. Durch Höher- oder Tieferschieben während der Beobachtung kann man die Lichtstärke ganz allmählich abstufen. Diese Bewegung kann auch durch Zahn und Trieb geschehen.

Der vollkommenste Beleuchtungsapparat ist der von Abbe (Fig. 8).

Er kann bei den großen Stativen als Ganzes in einer Schienenführung unter die Tischöffnung eingeschoben und wieder entfernt werden. Seine wesentlichen Bestandteile sind: 1) der Kondensor *a*, 2) die Irisblende *p*, und 3) der Spiegel.

Der Kondensor ist ein Linsensystem, welches an Stelle einer gewöhnlichen Zylinderblende in die Schiebhülse eingeschoben, allenfalls mittels der Schraube *r* darin festgestellt werden kann. Das Licht, welches vom Spiegel kommt, wird durch das Linsensystem so gebrochen, daß der Lichtkegel, der auf das annähernd im Brennpunkte befindliche Objekt fällt, einen möglichst großen Öffnungswinkel besitzt. Der Kondensor ist entweder zweiteilig (Fig. 8, *a*), besteht aus einer unteren bikonvexen und oberen plankonvexen Linse und besitzt eine Apertur von 1,20; oder er ist dreiteilig, indem zwischen die vorigen Linsen eine dritte konkav-konvexe eingeschoben ist, wodurch eine Apertur von 1,4 erreicht wird (*b*).

Der Kondensor kann entweder ausgeklappt (in Fig. 5 durch Drehen an der Schraube *S*) oder einfach herausgezogen und durch eine gewöhnliche Zylinderblende ersetzt werden.

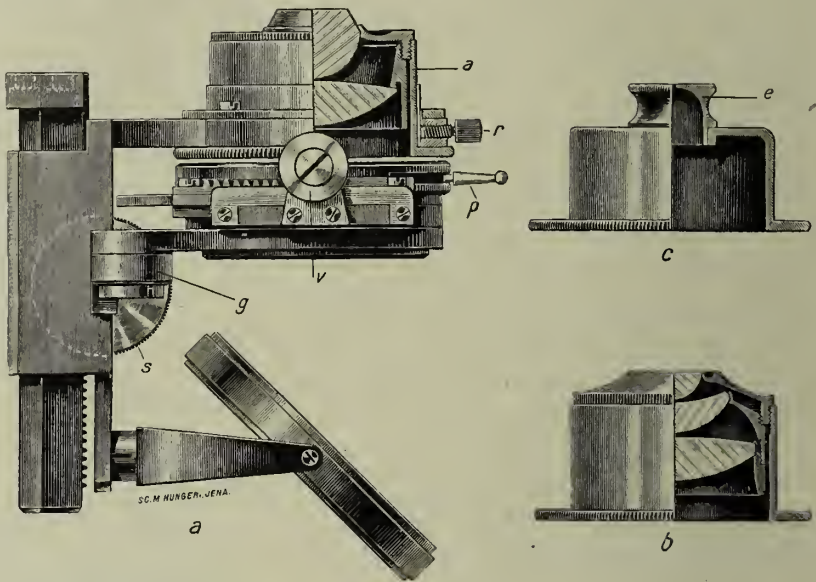

Fig. 8. Abb'scher Beleuchtungsapparat (*a*) mit zweiteiligem Kondensor. *b* dreiteiliger Kondensor; *c* Zylinderblende.

Die Abstufung der Beleuchtung ist durch die unterhalb des Kondensors angebrachte, höchst sinnreiche Irisblende (Ir Fig. 6, 9) ermöglicht, welche durch einfaches Schieben an dem Knopf oder dem Stift *p* (Fig. 7, 8) eine konzentrische Verengung oder Erweiterung (ähnlich der Bewegung, bei der Iris des Auges) ermöglicht.

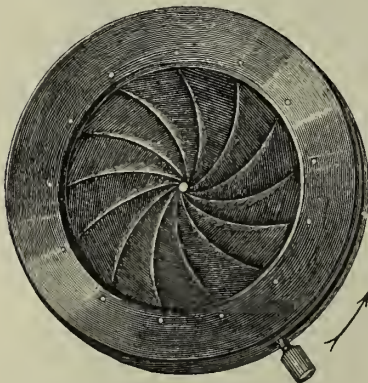

Fig. 9. Irisblende zugezogen.

Unter der Iris befindet sich außerdem ein Diaphragmenträger, auf welchen eine blaue Glascheibe für das Arbeiten bei künstlichem Lichte aufgelegt werden kann. Die Irisblende ist mittels Zahn und Trieb *v* (Fig. 7, 8) seitlich verstellbar und ermöglicht so nicht nur schiefe Beleuchtung, sondern kann in dieser Stellung auch im Azimut gedreht werden, wodurch die schiefe Beleuchtung von allen Seiten auf das Objekt zur Anwendung kommen kann. Der Kondensor samt Iris kann ebenfalls mittels Zahn und Trieb *s* gehoben und gesenkt werden, was wegen der wechselnden Dicke der Objektträger von Wichtigkeit ist. Die Irisblende samt ihrer Verschiebungsvorrichtung kann im Gelenk ausgeklappt werden, was beim Wechseln des Kondensors oder Ersatz dieses durch eine einfache Zylinderblende nötig ist. Der Spiegel ist der gewöhnliche Doppelspiegel. Bei eingeschobenem Kondensor wird in der Regel der Planspiegel verwendet.

Objektiv und Okular.

Die wesentlichen optischen Bestandteile des Mikroskopes sind das Objektiv und das Okular. Ersteres entwirft das reelle Bild, welches mit dem Okular nach Art einer Lupe angesehen wird. Was nicht in dem Bild enthalten ist, welches das Objektiv entwirft, kann durch das Okular nicht hineingebracht werden; nur auseinandergezogen wird das Bild.

Daher erfordert die Anfertigung der Objektive die größte Sorgfalt.

Die ersten Mikroskope, welche einfache Linsen besaßen, waren mit großen Mängeln behaftet, deren wesentlichste die sphärische und chromatische Aberration sind.

Unter ersterer versteht man die Tatsache, daß jede Sammellinse die Lichtstrahlen am Rande stärker bricht als gegen die Mitte (Fig. 10); dadurch gelangen die von einem Punkte ausfahrenden Strahlen nicht wieder in einem Punkte zur Vereinigung, sondern in einer Reihe von solchen; d. h. das Bild wird verzerrt.

Die sphärische Aberration wird um so größer, je stärker die Krümmung der Linse, d. h. je geringer deren Brennweite ist. Da nun stark vergrößernde Linsen eine sehr kurze Brennweite haben müssen, wächst mit dem Vergrößerungsvermögen der störende Einfluß der sphärischen Aberration. Man kann diese Aberration herabsetzen, wenn man nur die mittleren Teile der Linsen wirken läßt und die Randteile abblendet (in Fig. 10 durch das Diaphragma DD z. B.).

Das ist aber bei den modernen Mikroskopen deshalb unmöglich, weil dadurch der Öffnungswinkel der Linse, welcher beim Abbildungsvorgang, wie gleich gezeigt werden soll, eine wesentliche Rolle spielt, verkleinert wird.

Unter Öffnungswinkel versteht man nämlich jenen Winkel, welchen die Randstrahlen eines zur Abbildung gelangenden Lichtpunktes einschließen (BPB'); mit anderen Worten: den Winkel, welchen die Randstrahlen eines von einem Objektpunkte ausfahrenden und vom Objektiv aufgenommenen Lichtkegels einschließen. Nur solange dieser Winkel klein bleibt, gelangen Rand- und zentrale Strahlen wieder in einem Punkte zur Vereinigung. Wird er größer, so vereinigen sich nur die der Achse benachbarten Strahlen nahe der Mitte im Brennpunkt, die dem Linsenrande näheren werden stärker gebrochen.

Daß der Öffnungswinkel beim Abbildungsvorgange eine ganz wesentliche Rolle spielt, wußten die älteren Mikroskopverfertiger schon lange aus der praktischen Erfahrung, ehe noch Helmholtz und Abbe dies theoretisch begründet haben.

Je größer nämlich der Öffnungswinkel, desto mehr Feinheiten des Objektes kommen zur Abbildung; daher hat man heute den Öffnungswinkel nahezu auf 180° gebracht.

Man mußte daher auf andere Weise versuchen, die Aberration zu beheben. Zunächst hat man dies durch Verwendung von Linsenkombinationen und auch dadurch angestrebt und zum Teil erreicht, daß man die Krümmungsradien der bikonvexen Linsen in ein bestimmtes Verhältnis brachte (etwa 1 : 6 gibt die geringste sphärische Aberration). Man kombiniert solche Bikonvexlinsen mit Bikonkavlinsen, während man seit Amici die dem Objekt zugewendete Linse plankonvex (halbkugelig), die ebene Fläche dem Objekt zugewendet macht. (Bei umgekehrter Stellung erhöht sich die sphärische Aberration etwa um das Vierfache).

Ein anderer Fehler einfacher Linsen ist die chromatische Aberration. Sie beruht darauf, daß die Linsen beim Durchgang des Lichtes dieses spektral zerlegen, d. h. in Farben auflösen. Diese Farben erfahren eine verschieden starke Ablenkung,

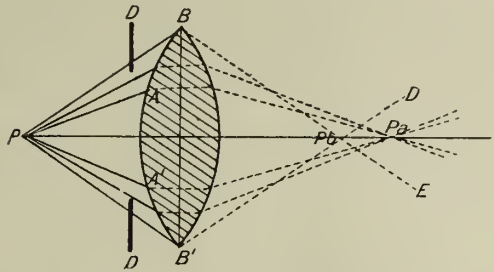

Fig. 10. Sphärische Aberration.

so daß sie nicht wieder in einem Punkte zur Vereinigung kommen. Am stärksten werden die violetten, am schwächsten die roten Strahlen abgelenkt (Fig. 11). Dadurch erhält das Bild farbige Säume.

Eine wesentliche Verbesserung dieses Mangels ist zuerst 1807 den Holländern H. und J. van Deyl und bald darauf dem berühmten Münchner Optiker Fraunhofer da-

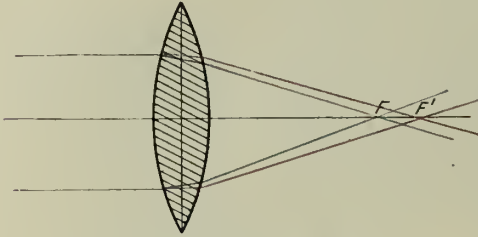

Fig. 11. Chromatische Aberration.

durch gelungen, daß sie zur Herstellung der Linsenpaare verschiedene Glassorten, und zwar das schon im 17. Jahrhundert bei Fernrohren und dann bei Mikroskop-okularen angewendete Crown- und Flintglas verwendeten.

Diese optischen Fehler der Linsen wurden zuerst von Huygens (1678, Leyden) und Newton (1687, London) richtig erkannt und genauer studiert. Newton hat auch schon das Prinzip der Achromasie, die Kombination von Gläsern mit verschiedenem Dispersionsvermögen richtig erkannt.

Das erste achromatische Objektiv, das aus einer Kombination von Bikonvexlinsen aus Crown- und einer Bikonkavlinse aus Flintglas bestand, war 1791 von einem holländischen Kavallerieobersten François Beeldsnyder konstruiert worden.

Das Zerstreungs-(Dispersions-)vermögen des schweren Flintglases ist fast doppelt so groß, als jenes des leichten Crownglases, während die Brechungsindizes nur geringe Verschiedenheit aufweisen; sie betragen bei Flintglas 1,75, bei Crownglas 1,53.

Durch die Kombination dieser Gläser erhielt man die sog. achromatischen Objektive, die auch bezüglich der Aplanasie große Vorzüge boten.

Diese achromatischen Objektive konnten die chromatische Aberration aber nicht für alle Farben, sondern nur für zwei Farbenpaare beheben, so daß immerhin geringe Farbenränder, das sog. sekundäre Spektrum, wahrnehmbar blieben. Auch war die Aplanasie nur für eine einzige, die dem Auge am hellsten erscheinende, Farbe des Spektrums erreicht.

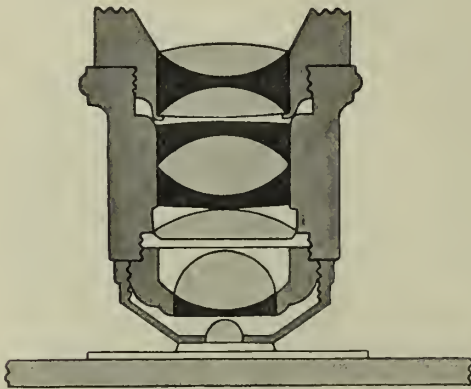

Fig. 12. Linsenanordnung in einem apochromatischen Immersionssystem von 2 mm Brennweite und 1,40 numerischer Apertur am Durchschnitt nach Czapski. V. 3.

Erst Abbe hat durch Verwendung neuer Glassorten, besonders weicher Phosphat- und Boratgläser die chromatische Aberration nahezu ganz, nämlich für drei Farbenpaare, beheben können, besonders in Kombination mit eigenen sog. Kompensationsokularen. Solche Objektive nannte er apochromatische (Fig. 12). Sie zeigen ihre volle Farbenreinheit nur mit den für sie berechneten Kompensationsokularen (s. unten). Für sich allein verstärken die Apochromate sogar für Blau, geben daher bläuliche Ränder.

Während die Bezeichnung der achromatischen Objektive nach Übereinkommen durch Ziffern (0—9) oder durch

Buchstaben ($A—F$) erfolgt, wobei die höheren Ziffern die stärkere Vergrößerung anzeigen, ist bei den apochromatischen Objektiven stets ihre Äquivalentbrennweite in Millimeter angegeben. Aus dieser läßt sich die Eigenvergrößerung der Objektive für die

deutliche Sehweite durch einfache Division berechnen. So beträgt die Eigenvergrößerung eines Objectives von 8 mm Brennweite $250 : 8 = 31,25$.

Beim Übergang der Strahlen von Glas in Luft werden sie gebrochen, die Randstrahlen total reflektiert, so daß sie nicht mehr vom Objectiv aufgenommen werden; es gehen also Strahlen verloren, die sonst dem Bilde zugute kämen. Um dies zu vermeiden, hat man zwischen Deckglas und Linse Wasser gebracht. Diese Wasserimmersion wurde zuerst von Amici (etwa 1830) geübt, der damit auch an den Muskelfasern wichtige Entdeckungen gemacht hat, die erst 1868 von Krause wiederholt und in ihrer Bedeutung erkannt wurden.

Das Wasser verhindert die totale Reflexion der Randstrahlen des Strahlenkegels und vergrößert so den Öffnungswinkel.

Da der Brechungsquotient des Glases 1,52, der des Wassers 1,33 ist, so findet immer noch eine Ablenkung statt, die vermieden werden könnte, wenn man Glas und Objectiv mit einem Medium vom Brechungsindex des Glases verbinden könnte. Dies zu tun, hat zuerst Stephenson vorgeschlagen und Abbe und Zeiß haben es dann ausgeführt.

So sind die vollkommensten Systeme, die Öl- oder homogenen Immersionen entstanden, bei denen Zedernöl als Immersionsflüssigkeit verwendet wird, das einen Brechungsquotienten von 1,51 bis 1,52 (verharztes) besitzt (Fig. 13).

Bei diesen Objectiven wird nun ihre Leistungsfähigkeit nicht mehr durch den Öffnungswinkel allein bestimmt, sondern man muß auch den Brechungsindex der angewendeten Immersionsflüssigkeit in Rechnung ziehen.

Abbe hat den so gewonnenen Faktor die numerische Apertur genannt. Diese ist $a = n \sin u$ (Brechungsindex der Immersionsflüssigkeit) \times sin des halben Öffnungswinkels, also $a = n \cdot \sin u$.

Bei Wasserimmersion entspricht der numerischen Apertur 1 ein Öffnungswinkel von 97° ; bei Ölimmersion ein solcher von 82° , d. h. er braucht nicht so groß zu sein, um dasselbe zu leisten.

Eine wichtige Rolle beim Abbildungsvorgang spielt auch die Dicke des Deckglases bei stärkeren Trockensystemen und Wasserimmersion.

Die stärker schief auffallenden Randstrahlen werden näher dem Objectiv zur Vereinigung gelangen als die mehr zentralen, also eine Art sphärischer Aberration, die mit der Dicke des Deckglases zunimmt (Fig. 14; $ac < a'c'$).

Dieser bildverzerrende Einfluß des Deckglases kann bei gewöhnlichen Trockensystemen durch den Tubusauszug korrigiert werden; bei dünnen Deckgläsern zieht man den Tubus aus, bei dickeren schiebt man ihn ein.

Schaffer, Histologie und Histogenese.

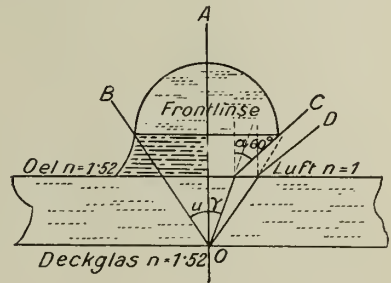

Fig. 13. Schema zur Erläuterung der Immersionswirkung. OA optische Achse.

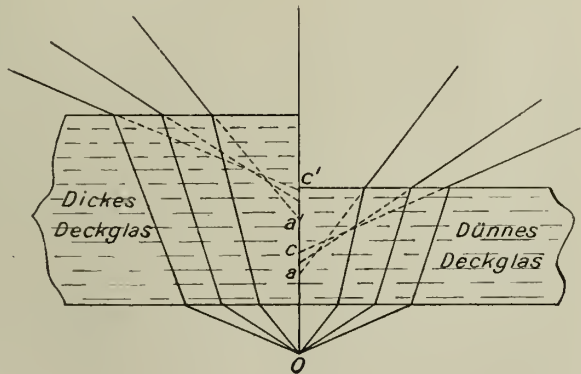

Fig. 14. Bildverzerrender Einfluß des Deckglases.

Sehr starke Trocken- und Wasserimmersionssysteme bedürfen aber einer Einrichtung, welche gestattet, den Abstand der Linsen zu regulieren. Das sind die sog. Korrektionsysteme (Fig. 15) an welchen durch Drehung an dem Ringe *b* eine Teilung direkt die Einstellung für eine bestimmte Deckglasdicke ermöglicht. Zur Bestimmung der letzteren bedient man sich der sog. Deckglastaster.

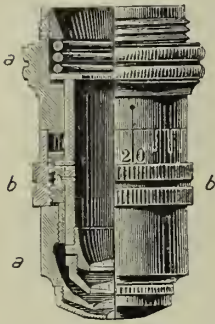

Fig. 15. Korrektionsystem.

Das Okular ist auch eine Linsenkombination in einem kurzen Tubus. Die untere Linse gehört eigentlich streng genommen noch zum Objektiv, indem sie zur Herstellung des Bildes beiträgt; sie verkleinert das vom Objektiv entworfene Bild etwas, macht es dadurch lichtstärker und trägt zu seiner Ebnung bei; sie heißt daher Kollektiv- oder Kollimatorlinse. Die eigentliche Okular- oder Frontlinse wirkt lediglich als Lupe. An der Stelle, wo das Bild entworfen wird, befindet sich im Innern ein Diaphragma (Fig. 6, D).

Man unterscheidet im wesentlichen zwei Typen von Okularen: das gebräuchlichste ist das von Huygens (fälschlich auch nach Campana benannt), an welchem die konvexen Linsenflächen beide gegen das Objektiv gerichtet sind und das von Ramsden, bei dem die Kollektivlinse ihre Konvexität jener der Augenlinse zukehrt.

Beide bestehen aus nicht achromatischen Linsen; doch ist die Achromasie durch die Entfernung der beiden Linsen und die gewählten Brennweiten erreicht.

Beim Okular nach Huygens ist die Brennweite der Kollektivlinse doppelt so groß, wie die der Augenlinse und die Entfernung der beiden Linsen annähernd gleich der halben Summe ihrer Brennweiten. Der untere Brennpunkt liegt zwischen beiden Linsen des Okulars, der obere außerhalb, in geringer Entfernung über der Augenlinse.

Auf das Diaphragma kann noch ein Glasmaßstab aufgelegt werden. Will man das Okular als Lupe benutzen, so muß man es umkehren.

Beim Okular nach Ramsden sind die Brennweiten der beiden Linsen einander und auch der Entfernung der Linsen gleich.

Die Brennpunkte liegen beide außerhalb des Okulars, welches daher in jeder Lage als Lupe dienen kann. Ein über der Kollektivlinse angebrachter Maßstab wird von beiden Linsen gleichmäßig vergrößert, nicht nur von der Augenlinse allein, wie beim ersten Typus.

Ganz verschieden sind die sog. Kompensationsokulare. Dies sind achromatische Linsenkombinationen von 3—4 Linsen, welche absichtlich so konstruiert sind, daß sie für die verschiedenen Farben eine ungleiche Vergrößerung ergeben, und zwar vergrößern sie für Rot stärker als für Blau. Da alle apochromatischen Objektive für Blau stärker vergrößern, so kompensieren diese Okulare den Fehler der Objektive und geben beide zusammen gleichmäßig farbenreine Bilder. Der Diaphragmenrand allein zeigt einen gelblichen oder rötlichen Saum.

Diese Okulare sind daher nicht für gewöhnliche achromatische Objektive — die allerstärksten ausgenommen, die auch für Blau überkorrigiert sind — verwendbar; umgekehrt sind apochromatische Objektive nicht mit gewöhnlichen Okularen zu verwenden.

Während letztere eine willkürliche Bezeichnung durch Ziffern haben, indem die schwächsten mit 1, die stärkeren mit steigenden Ziffern bis 6 bezeichnet werden, geben die Nummern der Kompensationsokulare (Fig. 16) 2, 4, 6, 8, 12, 18 sofort die Vergrößerung an, welche sie auf die Eigenvergrößerung der Objektive bewirken.

Daraus ergibt sich, daß man durch einfaches Wechseln der Okulare beträchtliche Verschiedenheiten in der Vergrößerung erzielen kann. Dieser Wechsel kann bei scharfer Einstellung, ohne daß eine Änderung der Tubuslänge nötig wäre, vorgenommen werden, da bei allen Kompensationsokularen die unteren Brennpunkte in derselben Höhe im

Tubus liegen, so daß beim Wechseln die Entfernung des oberen Brennpunktes der Objektive vom unteren der Okulare, die sog. optische Tubuslänge, unverändert bleibt. Sie beträgt 180 mm, wenn die wirkliche Tubuslänge 160 mm ist.

Fig. 16. Kompensationsokulare $\frac{1}{2}$ natürl. Größe). AA Ebene des oberen Tubusrandes.

Mikroskopische Maße. Bestimmung der Vergrößerung. Messen und Zeichnen.

Man hat es beim mikroskopischen Arbeiten mit so kleinen Dingen zu tun, daß man bei Wahl eines Millimeters als Einheit immer mit Bruchzahlen rechnen müßte; z. B. müßte die Größe eines menschlichen Blutkörperchens durch 0,0075 mm ausgedrückt werden. Man hat daher den Tausendstel-Millimeter, das Mikron, als Einheit gewählt, die man mit dem Buchstaben μ bezeichnet.

Die Vergrößerung eines Mikroskopes kann man theoretisch aus den Brennweiten und der Tubuslänge berechnen. Bei den Apochromaten ist die Vergrößerung bestimmt durch die deutliche Sehweite (auf die der Tubus ausziehen ist) 250, gebrochen durch die Brennweite des Objektivs, multipliziert mit der Okularvergrößerung. Für Objektiv 8, Okular 6 z. B. $(250 : 8) \times 6 = 31, 25 \times 6 = 187,5$.

Eine praktisch nicht leicht auszuführende und auch nicht sehr genaue Art ist die, daß man mit beiden Augen arbeitet, wozu viel Übung gehört. Man nimmt als Objekt einen feinen Maßstab, sog. Objektivmikrometer (1 mm in 100 Teile geteilt), betrachtet ihn durch den Tubus, während man mit dem anderen Auge einen neben das Mikroskop gelegten Millimetermaßstab betrachtet und beide Maßstäbe zur Deckung zu bringen sucht. Decken sich z. B. 50 Teilstriche des Objektivmikrometers mit 30 des Maßstabes, so ist die Vergrößerung $30 : 0,5 = 60$. Die Vergrößerung hängt natürlich von der Entfernung des Vergleichsmaßstabes ab; man muß diesen daher in die normale Sehweite (250 mm) bringen.

Eine andere Art, die Vergrößerung zu bestimmen, ist die durch Zeichnung. Man zeichnet die Teilstriche des Objektivmikrometers auf einer in deutlicher Sehweite befindlichen Papierfläche nach, mißt nun ihre Entfernung und dividiert diese durch die Anzahl der nachgezeichneten Teilstriche.

Um Bild und Maßstab oder Zeichenfläche zur Deckung zu bringen, hat man eine Reihe von Apparaten ersonnen. Sie zerfallen in solche, bei denen die Zeichenfläche in das Bild projiziert wird und solche, bei denen das Bild auf die Zeichenfläche geworfen

wird. Letztere sind die natürlicheren, da es angenehmer ist, das Bild dort zu sehen, wo man zeichnet. Eine Bedingung dafür ist, daß Bild und Zeichenfläche dieselbe Helligkeit besitzen.

Zu den Zeichenapparaten, welche das Bild auf die Zeichenfläche projizieren, mit denen man also dort zeichnet, wo man das Bild sieht, gehört die sog. Camera lucida

von Oberhäuser, während bei dem zweiten zu besprechenden Apparat, dem von Abbe-Zeiß, die Zeichenfläche in das Bild projiziert wird.

Der Zeichenapparat von Oberhäuser (Fig. 17) besteht aus einem rechtwinkelig geknickten Rohre, dessen vertikaler, kürzerer Teil an Stelle des Okulars in den Tubus geschoben wird, während der längere an seinem kegelförmig verjüngten, durch eine Linse geschlossenem Ende ein kleines Prisma trägt. Ein großes, total reflektierendes Prisma befindet sich an der Knickungsstelle im Inneren des Rohres.

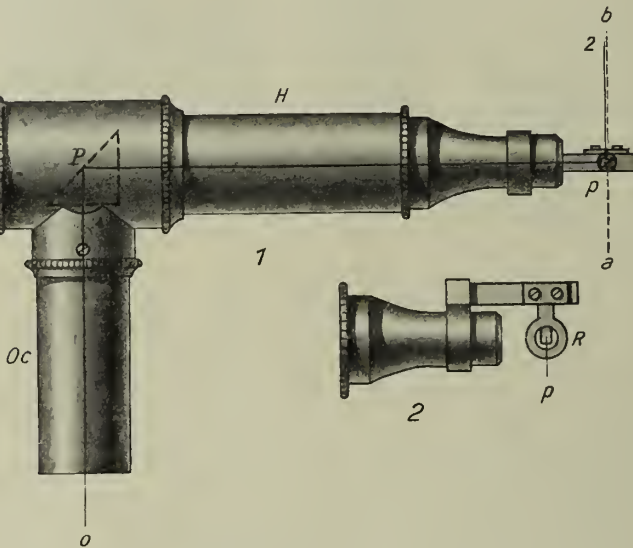

Fig. 17. Zeichenapparat von Oberhäuser.

Durch dieses wird das Bild in das kleine Prisma und durch dieses in das Auge geworfen, während man neben dem kleinen Prisma auf die Zeichenfläche sieht. So sieht man Bild und Zeichenfläche gleichzeitig in derselben Ebene. Ein Nachteil ist nur das in diesem Falle kleine Gesichtsfeld.

Der Zeichenapparat von Abbe-Zeiß (Fig. 18) beruht auf einem ganz anderen Prinzip. Er wird über dem Okulare angebracht und an diesem durch eine Schraube, *S*,

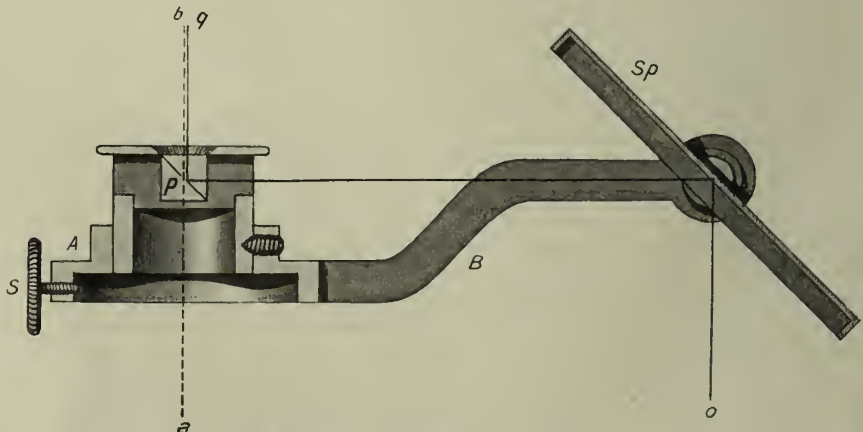

Fig. 18. Zeichenapparat von Abbe-Zeiß.

befestigt. Er besteht aus einem kleinen Glaswürfel, welcher aus zwei Prismen zusammengeklebt ist. Die Trennungsfläche ist zum Zwecke der totalen Reflexion mit einer Silberschicht belegt, die nur im Zentrum des Würfels ein Loch besitzt. Durch dieses treten die vom Objektiv, bzw. Objekt kommenden Strahlen $a b$ und gelangen so unmittelbar in das Auge des Beobachters. Andererseits wird durch einen an einem seitlichen Arm befindlichen Spiegel die Zeichenfläche auf die spiegelnde Fläche im Glaswürfel und durch diese in das Auge geworfen (oq).

In beiden Fällen ist, soll man die Bleistiftspitze und das zu zeichnende Bild scharf sehen, eine richtige Abbildung der Zeichenfläche wichtig, wozu am letzteren Apparat neustens eine eigene Vorrichtung mit verschiedenen dunklen Rauchgläsern verwendet wird.

Die Vergrößerung des Bildes wird am besten durch Mitzeichnen eines Glasmaßstabes (Objektivmikrometers) bestimmt. Man wertet die gezeichnete Teilung mit einem gewöhnlichen Maßstab aus und dividiert die erhaltene Anzahl von Teilstrichen durch die der mitgezeichneten, nachdem man erstere auf den Nenner der letzteren gebracht hat.

Zum Messen mikroskopischer Objekte bedient man sich am zweckmäßigsten des Okularmikrometers. Dieses besteht aus einem Glasscheibchen, welches eine Teilung — gewöhnlich 5 mm in 50 Teile geteilt — enthält und welches auf das Diaphragma des Okulares, zwischen Augen- und Kollektivlinse eingelegt wird. Dieser Maßstab wird dort gesehen, wo das Objekt zur Abbildung kommt, und so kann man einfach die Anzahl von Teilstrichen ablesen, welche dem zu messenden Gegenstande entsprechen. Die Anzahl dieser Teilstriche wird mit dem Wert des einzelnen Teilstriches multipliziert.

Dieser Wert muß aber erst für jedes Objektiv und jede Tubuslänge mittels des Objektivmikrometers bestimmt werden.

Eigentümlichkeiten des mikroskopischen Sehens.

Das mikroskopische Sehen findet unter wesentlich anderen Bedingungen statt als das im gewöhnlichen Leben. Während wir im gewöhnlichen Leben, mit wenigen Ausnahmen, z. B. wenn wir Schlieren im Glas beobachten, die Gegenstände im auf-fallenden, reflektierten Lichte betrachten, findet das mikroskopische Sehen umgekehrt, mit wenigen Ausnahmen (undurchsichtige Körper), im durchfallenden Lichte, mit Durchleuchtung von Seite des Spiegels statt.

Die Dioptrik mit ihren Gesetzen hat immer selbstleuchtende Körper zur Voraussetzung, das mikroskopische Sehen nur durchleuchtete Objekte.

Betrachtet man die nebenstehende, einfache Konstruktion (Fig. 19), welche uns zur Erläuterung des mikroskopischen Sehens dienen soll, so stellt $P_1 P P_2$ den Spiegel dar, welcher die direkte Lichtquelle ist und nach geometrisch-optischen Gesetzen in der hinteren Fokalebene des Objektivs bei $P'_2 P' P'_1$ abgebildet wird. Zwischen Spiegel und Objektiv ist das Objekt $O_1 O$ eingeschaltet, von dem ein Bild weiter entfernt in der Ebene zwischen Kollektiv- und Augenlinse bei $O' O_1$ entworfen wird.

Nur das leuchtende Objekt, also der Spiegel, bzw. die Blendenöffnung, sendet von allen Punkten Lichtwellen aus, die wir als Lichtkegel betrachten können, soweit sie in das Objektiv gelangen. Im Schema sind nur drei solche Punkte P_1 , P und P_2 angedeutet.

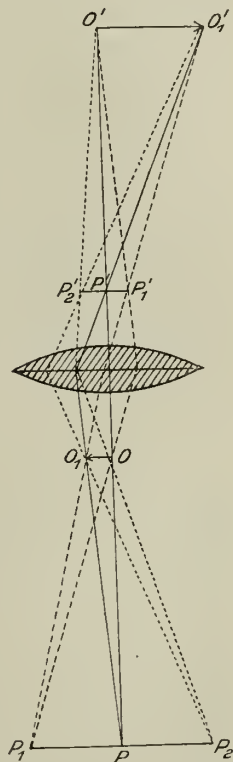

Fig. 19. Schema der Bildentstehung im Mikroskop. (Aus Zimmermann, Das Mikroskop.)

Das Objekt sendet selbst kein Licht aus, kann daher nach geometrisch-optischen Gesetzen nicht, so wie der Spiegel, bzw. die Blendungsöffnung, zur Abbildung gelangen. Wohl aber sind dadurch, daß das Objekt in den Gang der Lichtstrahlen, wie ein Gitter eingeschaltet ist, die Bedingungen der Beugung gegeben, und solche Beugungsvorgänge spielen die Hauptrolle bei der Abbildung des Objektes. Sie soll bei Besprechung feinsten Strukturen näher erläutert werden.

Wenn die Strahlen, die der Spiegel aussendet, ungebeugt durch das Objekt durchgingen, d. h. durch dieses keine Ablenkung erfahren, so ist es, als ob kein Objekt vorhanden wäre, d. h. wir würden es nicht wahrnehmen.

Diese eigentümliche Abbildung des Objektes, gleichsam als Beugungsbild einer Lichtquelle, hat zur Folge, daß die Bilder nicht so leicht und einfach zu deuten sind, wie solche im auffallenden Lichte. Es ist daher am besten und ein seit der zweiten Hälfte des 19. Jahrhunderts geübtes Vorgehen, um in die Gesetze des mikroskopischen Sehens einzudringen, von der Betrachtung bekannter Objekte auszugehen, deren Form und Natur wir genau kennen. Als solche hat Harting Luftblasen und Öltropfen empfohlen, kleine kugelige, durchsichtige Gebilde, die teils schwächer, teils stärker lichtbrechend sind als ihre Umgebung. Auch in der Histologie haben wir es oft mit kugeligen, meist (in dünnen Schichten) durchsichtigen, wenig Licht absorbierenden Gebilden zu tun.

Wie kann aber unter solchen Umständen überhaupt ein Objekt gesehen werden? Ein vollständig durchsichtiges Objekt (wie z. B. eine Luftblase) kann nur gesehen werden, wenn oder weil sein Lichtbrechungsvermögen verschieden ist von dem der Umgebung, in der es liegt.

Dieser Satz klingt sehr einfach und banal und doch ist er oft in der Mikroskopie vergessen worden. Das anscheinende Axiom, daß dort, wo nichts zu sehen ist, auch nichts von Struktur vorhanden ist, bedeutet in der Mikroskopie einen Trugschluß, der aber leicht auch an makroskopischen Gegenständen als solcher erwiesen werden kann; so z. B. am Aussehen der Hornhaut. Diese muß ja ganz durchsichtig sein, wenn sie ihren Zweck erfüllen soll; sie zeigt auch, frisch unter dem Mikroskop untersucht, gar nichts von Struktur, erscheint durchsichtig wie Glas. Und doch hat sie eine sehr komplizierte Struktur: besitzt vorn ein geschichtetes Epithel, dann aus Fäserchen aufgebaute Lamellen mit verschiedengestaltigen Bindegewebszellen dazwischen, hinten eine dicke Glashaut und wieder eine epithelartige Zellage; außerdem reichliche Nerven. Von alledem sieht man an einer frischen Hornhaut gar nichts.

Oft ist behauptet worden, daß gewisse Dinge, die nur durch Reagenzien deutlich sichtbar werden, im Leben nicht vorhanden sind. Seinerzeit wurde dieser Trugschluß in bezug auf die Zellkerne gemacht; in lebenden Zellen sieht man den Kern gar nicht oder kaum und trotzdem kann man heute nicht zweifeln, daß jede Zelle einen Kern besitzt.

Gehen wir nun zur Betrachtung der Luftblase über. Man muß dieses Objekt schon deshalb kennen, weil es häufig bei der Anfertigung frischer Präparate in störender Weise vorkommt. Man erzeugt sie künstlich durch Schlagen einer etwas dickeren Flüssigkeit, am besten Glycerin, mit der flachen Messerklinge, bis es schaumig ist. Man wählt sich dann eine kleine Blase aus, so daß man sicher ist, wirklich eine Kugel unter den Augen zu haben. Große Blasen sind abgeplattet und zeigen nicht die reinen Erscheinungen einer kugeligen Luftblase.

Da es sich um ein vollkommen durchsichtiges Gasbläschen handelt, erwartet man unter dem Mikroskop einen einfachen Kreis zu sehen. Einen teilweise plastischen Eindruck hat man nur bei schwacher Vergrößerung; je stärker diese wird, desto reiner tritt die Flächenwahrnehmung in den Vordergrund. Wir können uns unter dem Mikroskope die dritte Dimension nur durch das Auf- und Abwärtsbewegen mit der Mikrometerschraube erschließen.

Wir gehen von einer mittleren Einstellung, bei der die Luftblase einen scharfen Rand zeigt, aus. Dieser scharfe Rand (Fig. 20, *m*) begrenzt nach innen einen breiten dunklen Ring, während er nach außen durch eine stark leuchtende Linie, die sog. Diffraktionslinie, von der farblosen Umgebung getrennt wird. Innerhalb des schwarzen Ringes kann man noch hellere und dunklere, teilweise farbige konzentrische Linien, sog. Interferenzlinien, beobachten. Die Mitte des schwarzen Ringes erscheint als lichter Fleck von mittlerer und gleichmäßiger Helligkeit.

Die Erklärung dieses verwickelten Bildes im einzelnen ist nicht möglich, ohne die Gesetze der Beugung und Interferenz heranzuziehen. Die Haupterscheinung läßt sich aber noch auf Grund der dioptrischen Gesetze, indem wir den Gang der Lichtstrahlen in etwas vereinfachter Form verfolgen (Fig. 21, *L*), erklären.

Wir nehmen paralleles Licht an, das vom Planspiegel kommt. Diese Lichtstrahlen werden sich verschieden verhalten; solche, die gegen das Zentrum der Blase gerichtet sind, gehen ungebrochen durch; solche, die seitlich einfallen, werden beim Eintritt in die Blase vom, beim Austritt zum Einfallslot gebrochen; sie werden also nach oben divergieren. Diese Divergenz ist um so größer, je näher am Rande der Kugel die Strahlen einfallen. Sehr schief auffallende Strahlen und endlich total reflektierte gelangen gar nicht mehr in die Frontlinse des Objektives. Die Kugel erscheint also von *bb'* an nach außen gar nicht mehr beleuchtet, daher der schwarze Ring.

Die Breite dieses Ringes hängt einmal von der Öffnung des Objektives ab; je flacher der Kegel, der noch vom Objektiv aufgenommen wird, d. h. je größer der Öffnungswinkel des Objektivs, desto schmaler wird der schwarze Ring sein. Der Öffnungswinkel ist aber um so größer, je stärker die Vergrößerung des Mikroskopes ist.

Die Breite des schwarzen Ringes hängt aber noch von der umgebenden Flüssigkeit ab; der Ring erscheint schmaler in Wasser, breiter in Glycerin. Das erklärt sich leicht aus dem Umstande, daß im ersten Falle die ein- und austretenden Strahlen schwächer, in letzterem stärker gebrochen, d. h. abgelenkt werden.

Die dunkleren und helleren konzentrischen Linien innerhalb des dunklen Ringes kommen durch Reflexionen im Inneren der Kugel zustande, die teilweise zur Verstärkung, teilweise zur Aufhebung der Lichtwellen, also zur Interferenz führen. Dabei wird das Licht noch spektral zerlegt, weshalb man die Kreise auch farbig sieht.

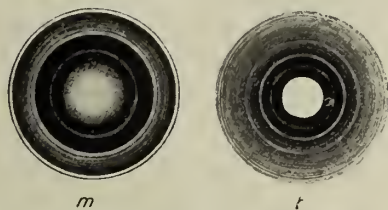

Fig. 20. Eine Luftblase bei mittlerer (*m*) und tiefer (*t*) Einstellung.

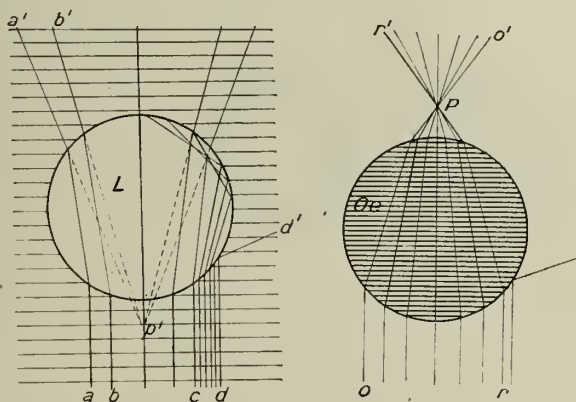

Fig. 21. Schema des Strahlenganges durch eine Luftblase (*L*) und eine Ölkugel (*Oe*). Die Strahlen *aa'* und *bb'* scheinen von dem virtuellen Brennpunkte *P'* unter der Luftblase auszugehen; bei *c* Strahlen, die an der Innenseite der Luftblase reflektiert werden und interferieren; *d* total reflektierter Strahl. Die Strahlen *oo'* und *rr'* schneiden sich in dem reellen Brennpunkte *P* über dem Öltröpfchen.

Auch die helle Diffraktionslinie am Rande der Luftblase, die nichts mit der reellen Grenze des Objektes zu tun hat, ist eine Interferenzerscheinung.

Gehe ich nun von dieser mittleren Einstellung durch Drehen der Mikrometerschraube nach rechts in die Tiefe, so nimmt die helle Mitte an Helligkeit zu, wird kleiner (Fig. 20, *t*) und schließlich sieht man das Linsenbild des Spiegels, bzw. der Lichtquelle.

Das erklärt sich wieder leicht aus der einfachen Konstruktion in Fig. 21, *L*; verlängert man die ausfahrenden Strahlen nach unten, so vereinigen sie sich unter der Luftblase in einem virtuellen Brennpunkte. In diesem werden die Bilder weit entfernter Gegenstände abgebildet. Stelle ich z. B. mit dem Spiegel auf einen Turm oder auf das Fensterkreuz ein oder bewege ich den Finger über den Spiegel, so werde ich bei tiefer Einstellung diese Gegenstände im Mikroskope sehen.

Gehe ich von der mittleren Einstellung mit der Schraube in die Höhe, so breitet sich die helle Mitte aus, der schwarze Ring wird heller und schließlich fließt beides zusammen mit dem umgebenden Gesichtsfeld.

Betrachten wir nun in gleicher Weise einen Öltropfen.

Man verreibt einen Tropfen Olivenöl in reiner, zäher Gummilösung zu einer Emulsion und bringt einen Tropfen davon auf den Objektträger.

Bei mittlerer Einstellung zeigt der Öltropfen ein ähnliches Bild wie die Luftblase (Fig. 22, *m*). Nur erscheint der schwarze Rand schmaler, die helle Mitte viel mehr ausgebreitet. Dies rührt aber nur von der geringeren Differenz der Brechungsquotienten zwischen Öl und Gummilösung, bzw. Wasser gegenüber dem ersten Falle her. In diesem hatten wir als Brechungsquotienten der Luft 1, des Glyzerins 1,46, die Differenz betrug 0,46. Im letzten Falle beträgt der Brechungsquotient des Öles 1,47, der der Umgebung 1,33, die Differenz also nur 0,15 (nicht $\frac{1}{3}$).

Die Erklärung für dieses Bild ist wieder an der vereinfachten Konstruktion in Fig. 21, *Oe* zu geben.

Die seitlich einfallenden Strahlen werden in diesem Falle beim Eintritt in die Ölkugel zum, beim Austritte vom Einfallslot gebrochen: sie konvergieren nach oben.

Es gibt wieder eine Grenze des Winkels, bei der die ausfahrenden Strahlen nicht mehr in die Öffnung des Objektivs aufgenommen werden, weshalb der Rand dunkel erscheint.

Gebraucht man die Mikrometerschraube, so findet man das umgekehrte Verhalten wie bei der Luftblase. Die Helligkeit der Mitte nimmt zu beim Empordrehen des Objektivs und erreicht ihr Maximum bei Einstellung über der Ölkugel (Fig. 22, *h*), wo sich die Strahlen in einem reellen Brennpunkte schneiden. Man kann hier wieder die (reellen) Bilder des Spiegels oder der im Spiegel sich abbildenden Gegenstände wahrnehmen.

Geht man mit der Schraube in die Tiefe, so breitet sich die helle Mitte immer mehr aus, wird der Rand verwaschener, bis schließlich die ganze Ölkugel die Helligkeit der Umgebung annimmt.

Diese, an Luftblasen und Ölkugeln gemachten Erfahrungen sind für das praktische Mikroskopieren sehr wichtig. Einmal geben sie uns einen Fingerzeig, wie wir unter dem Mikroskop schwächer und stärker lichtbrechende Kügelchen, Bläschen oder Körnchen, um die es sich ja in der Histologie vielfach handelt, unterscheiden können; dies ist nur durch den Gebrauch der Mikrometerschraube möglich. Dann haben sie

Fig. 22. Eine Ölkugel bei mittlerer (*m*) und hoher (*h*) Einstellung.

uns gezeigt, daß das Aussehen eines mikroskopischen Objektes von der umgebenden Flüssigkeit wesentlich beeinflußt wird, worauf noch näher eingegangen werden soll.

Was nun von kugeligen, durchsichtigen Objekten gilt, kann entsprechend auch auf anders geformte solche Elemente übertragen werden.

Zu den häufigsten Elementarteilen, die uns in der tierischen Gewebelehre begegnen, gehören Fasern oder Fäden von drehrunder Gestalt, z. B. Bindegewebsbündel oder Muskelfasern, Nervenfasern usw. Solche drehrunde, durchsichtige Fasern geben unter dem Mikroskope ähnliche Erscheinungen, wie sie an den Kugeln besprochen wurden.

Bei scharfer Einstellung auf den Rand sieht man wieder eine glänzende Licht- oder Diffraktionslinie; nach innen von ihr einen dunklen Rand, während die Mitte wieder hell erscheint. Dies ist nun ohne weiteres verständlich, da ja der Querschnitt der Faser ein Kreis ist, an welchem wir uns in gleicher Weise den Gang der Lichtstrahlen konstruieren können, wie z. B. bei der Luftblase.

Ist die Faser stärker lichtbrechend als die Umgebung, so werden von unten her parallel einfallende Lichtstrahlen nach oben zu konvergent gemacht und schneiden sich in einer Brennpunktlinie über der Mitte. Die Randstrahlen werden wieder stark abgelenkt und gelangen nicht mehr in das Objektiv, weshalb der Rand dunkel erscheint. Zur Veranschaulichung dieses Verhaltens dienen am besten feine Glasfäden, die man sich durch rasches Ausziehen eines geschmolzenen Glasstabes leicht herstellen kann.

Solche Glasfäden sind besonders geeignet, den Einfluß der Umgebung auf das Aussehen des mikroskopischen Objektes empirisch zur Anschauung zu bringen.

Ranvier hat diesen Einfluß schon makroskopisch an Glasstäben gezeigt, die man in verschiedenen Flüssigkeiten im durchfallenden Lichte betrachtet. Bringt man in drei nebeneinander gestellte Küvetten, von denen die eine leer ist, die zweite Glycerin, die dritte Schwefelkohlenstoff enthält, drei gleichdicke Glasstäbe und betrachtet sie im durchfallenden Lichte, so zeigt der Glasstab in Luft breite, dunkle Ränder und eine helle Mitte, der in Glycerin nur schmale, dunkle Ränder und eine viel schärfere Kontur am Glasstab, während der in S_2C hohl erscheint, ohne Körper, als wenn ein gasförmiger oder dünnflüssiger Körper an seine Stelle getreten wäre.

Dieses verschiedene Aussehen erklärt sich aus der verschieden starken Lichtbrechung der Umgebung des Glasstabes; im ersten Falle beträgt die Differenz der Brechungsquotienten $0,51$, im zweiten $1,51 - 1,46 = 0,05$ und im dritten $1,51 - 1,62 = -0,11$. Hier ist also die Flüssigkeit stärker lichtbrechend als der Glasstab, daher das hohle Aussehen.

Wie eine einfache Konstruktion (Fig. 23) zeigt, werden die aus Luft in den Glasstab eintretenden Strahlen am stärksten gebrochen, daher knapp über dem Glasstab in einer Brennpunktlinie vereinigt, daher ein breiter dunkler Rand. Die aus Glycerin eintretenden Strahlen werden nur wenig abgelenkt, daher viel weiter über dem Glasstab vereinigt und so bleibt nur ein schmaler dunkler Rand.

Betrachten wir nun dünne Glasfäden unter dem Mikroskop in verschiedenen Medien, z. B. Luft, Wasser und Kanadabalsam in Xylol gelöst (Fig. 24), so wird man etwas Ähnliches sehen: im ersten Falle (1) einen breiten dunklen Rand; geht man mit der Mikrometerschraube

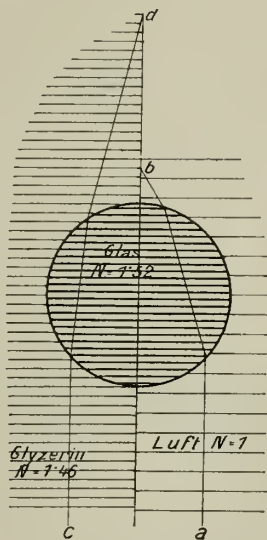

Fig. 23. Gang der Lichtstrahlen durch einen Glasstab in der Luft (rechts) und in Glycerin (links).

nur wenig in die Höhe, so erscheint die leuchtende Mitte als Brennnlinie. Im Wasser (2) sind die dunklen Ränder viel schmaler und man muß viel höher einstellen, um auf die Brennnlinie zu stoßen. Im Balsam (3), dessen Brechungssexponent fast gleich ist dem des Glases, sieht man eigentlich nur eine dunkle Linie neben der Diffraktionslinie als Begrenzung des Glasfadens, sonst erscheint er gleichmäßig hell wie die Umgebung und eine deutliche Brennnlinie ist in diesem Falle nicht mehr wahrzunehmen. Ist das Zusatzmittel stärker lichtbrechend als der Faden, dann macht er den Eindruck einer leeren Röhre in einer anscheinend soliden Masse und die Brennnlinie ist unter dem Glasfaden.



Fig. 24. Ein und derselbe Glasfaden unter dem Mikroskop. 1 in Luft, 2 in Wasser, 3 in Dammarharz betrachtet.

Hätte der Balsam das gleiche Brechungsvermögen wie der Glasfaden, so müßte letzterer — theoretisch — unsichtbar werden. Das ist in der Tat auch der Fall, wenn man in monochromatischem Licht, z. B. im gelben Natriumlicht untersucht. Da kann man den Faden zum Verschwinden bringen, wenn man Balsam und Xylol so mischt, daß der Brechungssexponent dem des Glases entspricht.

Im weißen Lichte ist dies nicht zu erreichen, weil die Dispersion in Betracht kommt, d. h. der Umstand, daß die Brechung für verschiedene Farben in verschiedenen Körpern sehr ungleich ist. Für weißes Licht gibt es keine Flüssigkeit, die für alle Farben die gleiche Brechbarkeit besäße wie das Glas.

Bei natürlichen Objekten kommt der Fall vor, besonders bei eiweißhaltigen Flüssigkeiten, die Gewebeelemente durchtränken, daß Brechungsquotienten, sowie auch Dispersion nahezu gleich sind, und man also wirklich unter dem Mikroskop ein homogenes Gesichtsfeld vor sich haben kann, während es sich um differente Teile handelt.

Der hier erläuterte Einfluß der umgebenden Flüssigkeit auf das Aussehen eines Objektes hat große Bedeutung für die histologische Technik gewonnen.

Liegen z. B. viele stark lichtbrechende Fasern übereinander, so wird von den einzelnen Fasern so viel Licht seitlich abgelenkt, daß gar kein Licht mehr in das Mikroskop gelangt und das ganze Objekt dunkel erscheint. Wenn man z. B. Baumwollfäden trocken untersucht, sieht man die einzelnen Fasern schon nicht mehr, wenn etwa 5—6 übereinander liegen. Setzt man nun aber eine stärker lichtbrechende Flüssigkeit zu, z. B. ein Gemisch von Glyzerin und Wasser, dann werden die dunklen

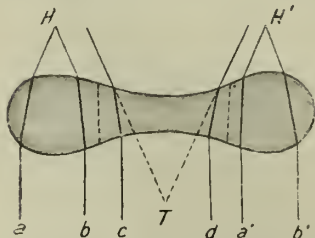

Fig. 25. Schema des Strahlenganges durch ein rotes Säugetierblutscheibchen. H H' hohe Einstellung; T tiefe Einstellung (S.).

Konturen verschmälert und man kann die einzelnen Fasern auch in dicken Schichten noch gut wahrnehmen.

Dieser technische Kunstgriff, durch Zusatz einer geeigneten Flüssigkeit, die in ihrem Brechungsvermögen nicht zu sehr verschieden ist von dem des zu untersuchenden Gegenstandes, diesen durchsichtig zu machen, wird in der Histologie häufig angewendet. Man bezeichnet ihn als Anfhellung.

Wir haben bisher nur das Aussehen kugelig und zylindrischer, fadenförmiger Objekte unter dem Mikroskope besprochen. Es gibt aber natürlich eine Unzahl anderer Formen und stets wird die Form solcher durchsichtiger Körper für die Lichtverteilung, also für das Aussehen unter dem Mikroskope von wesentlicher Bedeutung sein. So kann z. B. eine bikonkave Scheibe aus stärker lichtbrechender Substanz eine Lichtverteilung hervorrufen wie eine Luftblase. Dieser Fall liegt vor in

den Blutscheibchen der Säugetiere. Diese wirken, von der Fläche betrachtet, wie Konkavlinsen mit einem Brennpunkt in der Tiefe. Sie zeigen daher bei tiefer Einstellung (Fig. 25, *T*) in der Mitte ein Maximum der Helligkeit. Aus diesem Verhalten könnte man zu einem ganz falschen Schlusse über die Form kommen. Man muß diese zuerst kennen, um die Erscheinungen der Lichtverteilung richtig beurteilen zu können.

Undurchsichtige Körper erscheinen im durchfallenden Lichte, wenn sie nicht spiegelnde Oberflächen haben, schwarz, d. h. sie absorbieren alles Licht. Schwarz können aber auch kleinste Luftbläschen oder andere durchsichtige Körper im durchfallenden Lichte erscheinen, wenn sie gegenüber ihrer Umgebung ein sehr geringes Lichtbrechungsvermögen besitzen.

Da gibt uns die Untersuchung im auffallenden Lichte das Mittel an die Hand, die Unterscheidung zu treffen: undurchsichtige Körper erscheinen auch im auffallenden Lichte schwarz, während kleine Gasbläschen dann durch Reflexion des Lichtes weiß erscheinen.

Die Untersuchung in auffallendem Lichte, wozu sich im allgemeinen nur schwache Objektive wegen des größeren Arbeitsabstandes eignen, ist aber auch geeignet, zu entscheiden, welche Farbe solche undurchsichtige Körper besitzen. Im durchfallenden Lichte erscheinen alle undurchsichtigen Körper ohne Rücksicht auf ihre Farbe schwarz. Mischt man z. B. Kreide und Zinnober, so kann man beide im durchfallenden Lichte unter dem Mikroskope nicht unterscheiden, alle Körner erscheinen schwarz. Läßt man aber Licht von oben auf das Präparat fallen, indem man das durchfallende Licht abblendet, dann nimmt man deutlich die rote und weiße Farbe wahr.

Ein ganz besonderer Fall ist der, wenn es sich um undurchsichtige Körper mit spiegelnder Oberfläche handelt. Als Beispiel dient uns ein Quecksilberkügelchen; dieses erscheint nun nicht, wie man erwarten würde, als schwarze Scheibe, sondern zeigt merkwürdigerweise eine helle Mitte, die allerdings viel kleiner ist als bei einer gleich großen Luftblase, und einen dunklen Rand. An etwas größeren Tropfen kann man sich leicht überzeugen, daß erstere nichts anderes ist als das Spiegelbild der Frontlinse des Objektivs. Da die spiegelnde Oberfläche konvex ist, erscheint das Bild verkleinert. Bei sehr kleinen, an der Grenze der Sichtbarkeit stehenden Kügelchen ist es oft schwer, zu entscheiden, ob es sich um die Erscheinung eines Brennpunktes oder um eine Spiegelung handelt. Solche Zweifel tauchen bei Betrachtung mancher Pigmentkörner auf.

Durchsichtige oder Lackfarben erscheinen im durchfallenden Lichte unter dem Mikroskope ebenfalls farbig, und zwar am lebhaftesten, wenn sie sich im Lichtbrechungsvermögen wenig oder nicht von der Umgebung unterscheiden.

Natürliche histologische Objekte, welche durchsichtig gefärbt sind, z. B. Pigmentzellen, sind nicht allzu häufig. Sie bilden einen für die Beobachtung sehr günstigen Fall, da man sie in stark aufgehellten Präparaten, in denen sonst jede Struktur ausgelöscht ist, scharf und deutlich bis in die feinste Verzweigung sehen kann. In Fig. 26 ist ein dünnes Bindegewebshäutchen vom Triton (*Peritoneum parietale*), das aus durchflochtenen Bindegewebsbündeln und einem Endothelüberzug besteht, nach Einschluß in Lack dargestellt. Man sieht nur die braungefärbten, reich verästelten Pigmentzellen.

Diese Erfahrung ist von großer Bedeutung für die histologische Technik geworden. Wenn es gelänge, in den oben angeführten Fällen, wo histologische Objekte wegen zu geringer Brechungsunterschiede ihrer Elemente unter dem Mikroskope fast homogen, strukturlos, erscheinen, künstlich mit durchsichtigen Farben zu imprägnieren, dann wäre die von der Natur gegebene Schwierigkeit behoben, die Strukturen müßten sichtbar werden.

Man hat nun in der Tat gelernt, histologische Objekte künstlich zu färben und sie dadurch deutlich hervortreten zu machen. Diese Technik spielt heute eine Hauptrolle, wie in der Einleitung bemerkt wurde.

Fig. 26. Ein Stück des flach ausgebreiteten und aufgehellten Peritoneum parietale vom Triton. Es ist nichts sichtbar, als die Pigmentzellen. Bei *a* eine mehr kontrahierte; bei *b* eine expandierte; *K* Kern.
V. 70.

Man hat gelernt, mit Karmin und anderen, pflanzlichen Farben, dann ganz besonders mit den Teerfarben, aber auch mit verschiedenen Metallimprägnationen Struktureinheiten sichtbar zu machen, die man sonst schwer oder gar nicht wahrnehmen kann. Eine besondere Bedeutung hat die künstliche Färbung zur Sichtbarmachung von Mikroorganismen gewonnen.

Heute ist unser Bestreben, die Färbung zu einer möglichst spezifischen, isolierenden zu machen, d. h. Färbungen zu finden, welche nur ganz bestimmte Gewebeelemente oder Zellprodukte färben, alles andere ungefärbt lassen. Werden dann solche Präparate stark aufgehellt und in starkem Licht untersucht, dann treten die gefärbten Teile am schärfsten hervor.

Auf diese Weise hat z. B. Flemming das chromatische Gerüst der Zellkerne und die Kernteilungsfiguren, welche sich mit Safranin stark färben, während die übrigen Gewebe durch Behandlung mit sauerem Alkohol fast ganz entfärbt werden, deutlich hervortreten lassen.

Färbt man z. B. ein gespanntes und in starkem Alkohol fixiertes Bindegewebshäutchen der Maus oder Ratte mit sauerem Toluidinblau (nach Lundvall) und zieht dann die Farbe mit Alkohol aus, so bleibt nichts gefärbt als gewisse körnige Zellen, welche lebhaft blau auf dem vollkommen farblosen Grunde hervortreten (Fig. 122, 5).

Hingegen ist bei Untersuchung frischer, ungefärbter Objekte jede stärkere Beleuchtung zu vermeiden, weil nur bei gut abgetönter Beleuchtung die zarten Umrisse hervortreten oder wahrgenommen werden können.

Das Auflösungsvermögen des Mikroskopes. Wesen und Grenzen des Abbildungsvorganges.

Schon seit langer Zeit hat man bei der Leistung der Mikroskope zwei verschiedene Eigenschaften unterschieden, welche nichts miteinander zu tun haben, aber gleich wichtig sind für die Leistung: das Definitions-, Begrenzungs- oder Zeichnungsvermögen und das Unterscheidungs- oder Auflösungsvermögen, welches wohl auch als Penetrationsvermögen bezeichnet wurde, obwohl darunter mehr die Fähigkeit der Tiefenwahrnehmung verstanden werden sollte. Ersteres ist die Fähigkeit eines Objektivs, scharf begrenzte, klare Bilder zu geben; sie hängt selbstverständlich ab von der richtigen Korrektur des Objektivs in bezug auf die sphärische und chromatische Aberration.

Das Auflösungsvermögen hingegen ist die Fähigkeit, möglichst feine Struktureinheiten sichtbar zu machen, feinste Details noch »aufzulösen«.

Es ist eine alte Erfahrung, daß gut definierte, vollkommen aberrationsfreie Objektive kein großes Auflösungsvermögen besitzen können und umgekehrt, schlecht korrigierte Objektive feinste Einzelheiten wahrzunehmen erlauben, sofern sie nur einen großen Öffnungswinkel haben.

Das Auflösungsvermögen eines Objektivs hängt nur von seinem Öffnungswinkel ab. Je größer dieser ist, d. h. je kürzer die Brennweite, desto schwieriger ist aber die Korrektur.

Als Objekte, um diese wichtige Eigenschaft der Objektive zu erproben, verwendet man seit langem natürliche, feine Strukturen, wie sie die Schuppen von Schmetterlingsflügeln oder die Kieselpanzer (Frusteln) gewisser Diatomazeen (einzellige Kieselalgen) besitzen.

Man verwendet auch künstliche, sog. Testobjekte. Besonders berühmt sind ungemünzte feine Teilungen, auf Glas mit dem Diamanten eingeritzt, welche Nobert (zu Barth in Pommern) gemacht hat; doch ist seine Kunst mit ihm verloren gegangen. Die Teilung, die z. B. Ranvier von einer solchen Probeplatte beschreibt, begann mit einem Streifenabstand von $\frac{1}{1000}$ ''' und ging herab bis auf $\frac{1}{10000}$ ''' (auf μ reduziert entspricht dies 2,149—0,2149 μ).

Wir wollen hier zwei natürliche Probeobjekte etwas näher ins Auge fassen, nämlich die Schuppen eines gemeinen Wiesenschmetterlings, der Juli—August leicht zu fangen ist, *Epinephele* (*Hipparchia*) *Janira*, das gelbe Sandauge. Besonders eignen sich die heller gefärbten Schuppen des Weibchens, welches größer ist und ein größeres ocker-gelbes bis rotes Feld hat, in dem der Augenfleck sitzt.

Diese Schuppen besitzen eine Form, wie sie in Fig. 27 (Taf. I) abgebildet ist und zeigen grobe Längs- und feinere Querstreifen dazwischen. Die Entfernung der ersteren beträgt etwa 2 μ , die der letzteren nur 1—0,83 μ . Letztere sind jedoch nicht einfache Leisten, sondern gegen die Schuppenspitze leicht konvexe Reihen viereckiger, an den Ecken abgerundeter Körperchen, wie man mit starken Objektiven sehen kann. Bei hoher Einstellung sieht man auch, daß die Querleisten über die Längsleisten hinwegziehen; erstere sind bei hoher, letztere bei tiefer Einstellung am deutlichsten sichtbar. Das sind verhältnismäßig grobe Strukturen, die bei einer 200—300fachen Vergrößerung aufgelöst werden.

Viel feinere zeigen die Kieselschalen der Diatomeen. Diese mikroskopisch kleinen Algen finden sich teils im Süß-, in besonderem Formenreichtum aber im Meerwasser. Man gewinnt sie durch Kochen mit Salpetersäure.

Die Schalen von *Pleurosigma angulatum*, einer Meeralge, zeigen die in Fig. 29, Taf. I abgebildete, leicht S-förmig gekrümmte Gestalt. Über die Mitte läuft eine ziemlich derbe Rippe, die wieder in der Mitte eine Öse besitzt und die seitlichen Partien sind von einer sehr zierlichen Struktur erfüllt, die im wesentlichen aus kleinsten Höckerchen besteht, die in geraden Reihen angeordnet sind, welche sich unter Winkeln von 120° schneiden; eine Reihe steht senkrecht auf der Mittelrippe, die anderen zwei durchschneiden diese und sich gegenseitig unter Winkeln von 120° , bzw. von 60° . Diese Streifen besitzen einen Abstand von $0,5 - 0,4 \mu$. Das ist schon eine sehr feine Struktur, die nur mittels starker Vergrößerungen aufgelöst werden kann.

Es gibt noch zahlreiche Diatomeen mit viel feineren Strukturen, deren Höckerreihen nur mehr $0,25 \mu$ (*Amphipleura pellucida*) entfernt sind.

Untersucht man diese Objekte nun mit verschiedenen Objektiven, so überzeugt man sich bald, daß die Strukturen nur bei ganz bestimmten Öffnungswinkeln aufgelöst werden.

Bei den Schuppen von *Epinephela* nimmt man beide Streifensysteme mit einem Objektiv VIIa von Reichert, das einen Öffnungswinkel von 110° (num. Apertur 0,85¹⁾) besitzt, deutlich wahr. Mit dem Objektiv IVb ($a = 0,35$, Öffnungswinkel 40°) kann man noch die groben Längsstreifen wahrnehmen, dagegen nichts von den Querleisten. Verengt man den Öffnungswinkel im letzteren Falle durch eine an der Rückseite des Objektivs eingelegte enge Blendung auf etwa 25° , so sieht man wohl noch deutlich die Form und Umrisse der Schuppe, sie erscheint aber leer, strukturlos. Legt man die Blendung in das Objektiv VIIa ein, so verschwinden die früher wahrnehmbaren engen Querstreifen, während die Längsstreifen sichtbar bleiben. Die Struktur von *Pleurosigma* wird einigermaßen deutlich erst mit dem Objektiv VIIIa, das einen Öffnungswinkel von 120° ($a = 0,90$) hat, aufgelöst.

Bemerkenswert ist, daß beide Objekte, bei schwacher Vergrößerung betrachtet, stark bräunlich erscheinen, obwohl die Frusteln von *Pleurosigma* farblos sind. Dies hängt damit zusammen, daß ein schwaches Objektiv die Struktur nicht auflösen vermag und alle feinen, nicht aufgelösten Strukturen erscheinen bräunlich. So z. B. erscheinen feinkörnige Zellen (frische Nierenepithelien, Speicheldrüsenzellen), aber auch Fibrillenbündel von Sehnen bei schwacher Vergrößerung bräunlich. Diese Färbung verschwindet in dem Augenblicke, wo man genügend starke Objektive verwendet.

Wir sehen also an diesen Beispielen, daß das Auflösungsvermögen des Mikroskopes in einem unmittelbaren Zusammenhang mit der Größe des Öffnungswinkels steht. Die theoretische Erklärung dafür ist erst von Abbe gegeben worden, unter gleichzeitiger Herbeiziehung von experimentellen Beweisen für seine theoretischen Ausführungen.

Der Abbildungsvorgang im Mikroskop hängt wesentlich mit der beugenden Wirkung zusammen, welche das Objekt, in diesen Fällen feine, regelmäßige Strukturen, auf das vom Spiegel kommende Licht ausübt. Wie schon erwähnt, ist ja das Objekt nicht selbst leuchtend, sondern ist nach Art eines Gitters in den Gang der Lichtstrahlen eingeschaltet. Damit ist die Bedingung für die Entstehung von Beugungsspektren gegeben.

Für die Erklärung der Abbildung feiner Strukturen im Mikroskop reichen die vereinfachten Ableitungen der geometrischen Optik, welche geradlinig sich fortpflanzende Lichtstrahlen annimmt, nicht mehr aus. Wir müssen auf eine physikalische Lichttheorie zurückgreifen. Nach der Wellenlehre oder Undulationstheorie sind die Lichtstrahlen, von welchen wir bisher bei der Konstruktion der Abbildung durch Linsen gesprochen haben, in Wirklichkeit nicht vorhanden. Das Licht breitet sich wellenförmig aus, wobei Schwingungen senkrecht zur Fortpflanzungsrichtung stattfinden. Diese Fortpflanzungsrichtung geben die Lichtstrahlen an.

Jeder Punkt in einer solchen Richtung kann als neues Erregungszentrum für eine Lichtwelle aufgefaßt werden. So können Wellen, die von einem Punkte ausgehen, in

1) Die Angaben in den Katalogen schwanken zwischen 0,82—0,88.

Fig. 27.
Schuppe von Epinephele.

Fig. 28.
Zugehöriges Beugungsbild
mit Objektiv VIIa (Reichert).



Fig. 29.
Pleurosyms angulatum.



Fig. 30.
Zugehöriges Beugungsbild
mit Objektiv VIII (Reichert).

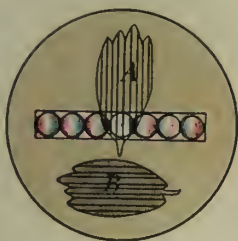

Fig. 31. Auslöschung der feinen Streifen in
Schuppe A durch Ablenkung ihrer Spectren.

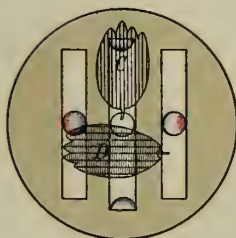

Fig. 32. Verdopplung der groben Streifen in
Schuppe C durch Verdopplung des Abstandes
des ihrer Spectren.

ihrem weiteren Verlaufe zusammentreffen und sich verstärken oder schwächen, je nach der Schwingungsphase, in der sie sich befinden. Beträgt ihr Gangunterschied eine halbe Wellenlänge oder ein ungerades Vielfaches davon, so heben sie sich auf, es entsteht Dunkel, ein Minimum. Differieren sie um eine ganze Wellenlänge oder ein gerades Vielfaches davon, so verstärken sie sich, es entsteht ein Maximum.

Denken wir uns einen feinen Spalt ab (Fig. 33), der stark beleuchtet wird und stellen wir in großer Entfernung davon einen Schirm auf, so daß die den Spalt passierenden Strahlen als parallel betrachtet werden können, so gehen die Strahlen aa' , cc' und bb' geradlinig fort und erzeugen bei Ma , da sie keinen Gangunterschied haben und sich gegenseitig verstärken, einen maximal hellen Streifen als Bild des Spaltes.

Jeder Punkt des Spaltes ist aber Ausgangspunkt von Lichtstrahlen nach allen Richtungen. So werden auch Strahlen in der Richtung nach N sich fortpflanzen. Diese besitzen aber eine Gangdifferenz, indem der Strahl aa^2 um die Strecke ae länger ist als cc^2 und dieser um dieselbe Strecke länger als bb^2 . Beträgt ae eine halbe Wellenlänge, so müssen sich die Strahlen gegenseitig auslöschen und es wird bei N ein dunkler Streifen entstehen.

Zwischen den dunklen Streifen muß Helligkeit auftreten, die aber geringer ist wie bei Ma , da sich stets ein Teil der Strahlen durch Interferenz vernichtet. Je schiefer die Strahlen verlaufen, desto mehr Gelegenheit zur gegenseitigen Vernichtung wird gegeben und daher nimmt die Helligkeit der Streifen mit der Entfernung vom Spalte immer mehr ab. Die hellen Streifen erscheinen, wenn gemischtes Licht auf den Spalt fällt, farbig, indem dieses zerlegt wird, und zwar liegen die stärker brechbaren Farben violett und blau dem Spalte zugekehrt, das schwach brechbare Rot am entferntesten von ihm. Man bezeichnet diese farbigen Streifen als Beugungsspektren.

Die Erklärung für das Zustandekommen dieser Beugungsbilder wurde schon im Beginne des 19. Jahrhunderts von Fraunhofer, Schwerdt u. a. gegeben. Hier soll nur ganz allgemein der Zusammenhang zwischen der Entfernung der Beugungsbilder und der Distanz der Streifen, wie ihn Fraunhofer festgestellt hat, erörtert werden.

Fraunhofer hat nämlich zuerst an Stelle eines einzelnen Spaltes enge Gitter verwendet, um die Wellenlänge verschiedener einfacher Lichtarten zu bestimmen. Er hat ein Fernrohr auf die schlitzförmige Lichtquelle eingestellt und zwischen beide das beugende Gitter aufgestellt.

Das direkte, für alle Farben geltende Bild der Lichtquelle, welches die ungebrochen durch den Schlitz gelangenden Strahlen erzeugen, bezeichnet er als absolutes Maximum, die seitlich davon folgenden hellen Streifen als sekundäres, tertiäres, usw. Maximum. Für den Winkelabstand des sekundären Maximums vom absoluten hat Fraunhofer die Formel $\sin u = \frac{\lambda}{d}$ gefunden, in welcher d die Distanz der Streifen des Gitters und λ die Wellenlänge des untersuchten Lichtes bedeutet. Es ist das Verdienst Abbes, diese Erfahrungen für die Erklärung des Abbildungsvorganges im Mikroskop angewendet zu haben.

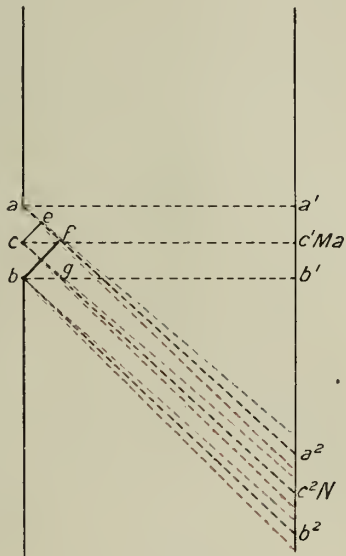

Fig. 33.

Man kann sich nun direkt überzeugen, daß auch im Mikroskop bei Untersuchung feiner Strukturen solche Beugungsbilder entstehen, wenn man mit sehr enger Blende beleuchtet, dann das Okular herauszieht und möglichst in der Richtung der optischen Achse (am besten mittels einer statt des Okulars aufgesetzten Blende mit stichförmiger Öffnung) in den Tubus blickt.

Hat man z. B. eine Schuppe von *Epinephela* mit dem Objektiv VIIa eingestellt, so sieht man im Beugungsbild (Taf. I, Fig. 28) in der Mitte einen weißen, kreisrunden Fleck; dieser ist nichts anderes als das sog. absolute Maximum von Fraunhofer, das direkte Bild des Spiegels, bzw. der Blendungsöffnung. Rechts und links davon (wenn die Schuppe so gestellt ist, daß die groben Streifen von vorn nach hinten gehen, wie in Fig. 27) sieht man eine Reihe von Beugungsspektren, die alle Farben des Spektrums zeigen, und zwar so, daß die stärker brechbaren violetten dem absoluten Maximum zugewendet sind, die schwächer brechbaren roten am weitesten nach außen davon zu liegen kommen. Es sind drei solche Spektren auf jeder Seite zu sehen, sie rühren von den groben Streifen her. Normal dazu sieht man, entsprechend den engen Streifen, das violett-blaue Ende eines Spektrums in das Gesichtsfeld ragen.

Wie dies Beispiel lehrt und theoretisch schon lange nachgewiesen wurde, hängt die Entfernung und Zahl dieser Beugungsbilder direkt ab von der Distanz der Streifen, und zwar ist die Zahl der Beugungsbilder um so größer, ihre Distanz um so geringer, je gröber die Streifen sind. Die Zahl steht also im geraden, die Distanz im umgekehrten Verhältnis zur Entfernung der Streifen. Damit wird auch ohne weiteres verständlich, daß sehr feine Strukturen, deren Beugungsbilder sehr weit auseinander liegen, mit Objektiven von großem Öffnungswinkel betrachtet werden müssen, wenn man die Beugungsbilder noch ins Gesichtsfeld bekommen will.

Betrachten wir nun das Beugungsbild von *Pleurosigma angulatum* (Taf. I, Fig. 30), so sehen wir (mit Obj. VIIIa von Reichert) das violett-blaue Ende von 6 Spektren in das Gesichtsfeld ragen, genau in Winkeln von 60° angeordnet. Je zwei gegenüberliegende entsprechen einem der drei senkrecht dazu verlaufenden Streifensysteme.

Es läßt sich nun leicht empirisch zeigen, daß eine feine Struktur nur dann im Mikroskope wahrgenommen wird, wenn die Beugungsbilder noch in die Öffnung des Objektivs hineinfallen, von ihr aufgenommen werden. Legt man z. B. über die Hinterfläche des Objektivs VIIIa, mit dem man die Streifen von *Pleurosigma* eben noch sieht, eine Blendung, welche die Beugungsbilder verdeckt, so sieht man nichts mehr von der Struktur.

In ähnlicher Weise kann man, wie schon bemerkt wurde, an den Schuppen von *Epinephela* die feinen Streifen verschwinden lassen, wenn man durch eine in das Objektiv VIIa eingelegte schlitzförmige Blendung die Beugungsbilder der engen Streifen abblendet (Taf. I, Fig. 31). Ist zufällig eine zu dieser Schuppe quer gestellte im Gesichtsfeld (B), so wird diese auch die engen Querstreifen zeigen, da ihre Beugungsbilder durch den Schlitz noch in den Tubus gelangen.

Die Auslöschung der engen Streifen kann man auch durch einfache Verengung des Öffnungswinkels mittels enger Kreisblende erzielen; die groben Streifen gelangen trotzdem zur Abbildung, da ihr erstes Beugungsbild wenigstens noch in die Öffnung fällt. Verengere ich die Blendung so sehr, daß auch vom ersten Beugungsbild der groben Streifen nichts mehr in den Tubus gelangt, dann erscheint die Schuppe strukturlos.

Ändere ich die Versuchsanordnung in der Weise, daß ich eine Blendung mit drei Schlitz (Taf. I, Fig. 32) so einlege, daß der mittlere Schlitz das absolute Maximum durchläßt, die zwei seitlichen je das zweite Beugungsspektrum, das erste und dritte aber herausgefangen werden, so wird die Distanz des ersten in den Tubus aufgenommenen Beugungsbildes vom absoluten Maximum verdoppelt; dementsprechend erscheint die Distanz der groben Streifen um die Hälfte verringert, mit anderen Worten, diese

Streifen erscheinen verdoppelt (*C*). Eine daneben liegende, senkrecht zur ersten orientierte Schuppe (*D*), bei der alle Beugungsbilder aufgenommen werden, zeigt nur die halbe Anzahl, d. h. die normalen, groben Streifen.

Man kann also auf solche Weise das mikroskopische Bild fälschen. Alles dies zeigt aber wieder, daß die Abbildung der feineren Strukturen abhängt, bedingt ist von dem Zustandekommen der Beugungsbilder in der hinteren Fokalebene des Objektivs. Diese Beugungsbilder stehen also nicht nur theoretisch, was Abbe bewiesen hat, hier aber nicht ausgeführt werden kann, sondern auch empirisch mit dem Zustandekommen des mikroskopischen Bildes in Zusammenhang.

Bei regellosen Strukturen kommen allerdings solche Beugungsbilder mit scharf begrenzten Minimis gar nicht mehr zustande und man hat deshalb die Richtigkeit von Abbes Theorie der sekundären Abbildung bezweifelt; sie wird aber durch die Versuche gestützt.

An Stelle der hier besprochenen natürlichen Objekte kann man auch mit Vorteil den Diffraktionsapparat von Abbe benutzen, um sich vom Zusammenhang zwischen beugender Wirkung des Objektes und Entstehung der mikroskopischen Bilder zu überzeugen. Er besteht aus der Diffraktionsplatte, einem Objekträger, welcher verschiedene feine, in Silber eingeritzte Gitter enthält und dem Diffraktionstrichter, welcher zwischen Tubus und Objektiv angeschraubt wird und einen drehbaren Schieber zur Aufnahme verschiedener Blenden enthält¹⁾.

Die Versuche mit diesen natürlichen und künstlichen Objekten haben uns gelehrt 1. daß wenigstens vom ersten Beugungsbild (sekundären Maximum) ein Teil in unser Auge gelangen, d. h. vom Objektiv aufgenommen werden muß, wenn eine Struktur, wenn auch nur andeutungsweise, wahrgenommen werden soll; 2. daß die Struktur um so deutlicher erscheint, je mehr von ihrem Beugungsbild in unser Auge gelangt und 3. daß die Beugungsbilder um so weiter auseinander liegen, je feiner die beugende Struktur ist.

Umgekehrt werden die Beugungsbilder bei gröberen Strukturen so enge aneinander rücken, daß sie sich vielfach decken und zu weiß vereinigen, so daß eben kein Beugungsbild mehr wahrgenommen werden kann. Solche gröbere Objekte werden allein als bilderzeugende Ursache genügen, während es bei feinen die vom Objekt erzeugten Beugungsbilder sind. Die von diesen in der hinteren Fokalebene (Austrittspupille) des Objektivs ausgehenden Wellenbewegungen werden in der konjugierten Bildfläche zwischen Kollektiv- und Augenlinse zum Bild vereinigt; dieses entsteht also im wesentlichen aus einer Summe von Interferenzeffekten.

Man kann sich nun durch eine einfache Konstruktion (Fig. 34) die Beziehung des Öffnungswinkels zu den Beugungsbildern klar machen: *ab* sei die Distanz der beugenden Streifen (*d*), *aa'* und *bb'* zwei abgebeugte Büschel; damit ein sekundäres Maximum zustande kommen kann, muß der Gangunterschied der beiden Strahlen, *ac*, gleich λ sein. Dann ist $\lambda = \sin \alpha \times d$; α ist aber gleich dem halben Öffnungswinkel, u , wenn wir uns vorstellen, daß das erste Beugungsbild noch aufgenommen wird; das muß aber nach der praktischen Erfahrung der Fall sein, wenn die Struktur noch abgebildet werden soll.

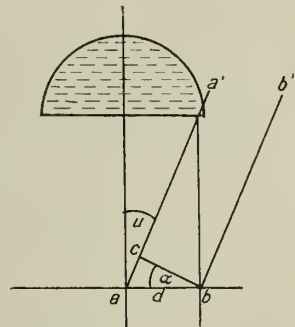

Fig. 34.

1) Eine sehr empfehlenswerte Anleitung zum Gebrauche dieses Apparates für die Einführung in Abbes Theorie der mikroskopischen Bilderzeugung haben Ambronn und Siedentopf im Heft 2 der »Übungen zur wissenschaftlichen Mikroskopie« (Leipzig, S. Hirzel, 1913) gegeben.

Aus der obigen Gleichung kann ich leicht die Distanz der Streifen berechnen:
 $d = \frac{\lambda}{\sin u}$. Nehme ich die mittlere Wellenlänge für gemischtes Licht mit $0,55 \mu$ an,

so wird d , die Unterscheidungsgrenze für solche regelmäßige feine Strukturen für weißes Licht nicht über $0,55 \mu$ hinausgehen können, da $\sin u$ nie größer als 1 werden kann.

Eine Möglichkeit, über diese Grenze hinauszukommen, ist aber die schiefe Beleuchtung. Durch sie kann ich das absolute Maximum an den Rand der Objektlinse rücken und damit ein erstes Beugungsbild (Fig. 35, $a'd'$) noch in das Gesichtsfeld bringen, das bei zentraler Beleuchtung (ad) nicht mehr hineingefallen wäre. Damit wird dann aber auch die entsprechende Struktur sichtbar. Diese Wirkung der schiefen Spiegelstellung war praktisch schon lange vor der theoretischen Erklärung bekannt.

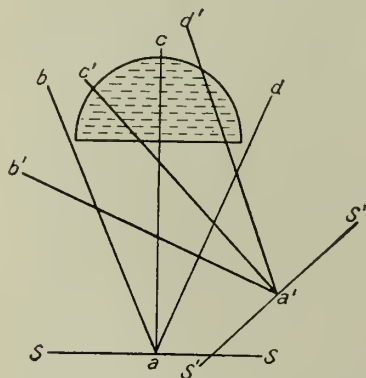

Fig. 35. Wirkung der schiefen Spiegelstellung.

Kann ich nun diese schiefe Spiegelstellung rings um das ganze Objekt herumführen, so steigere ich damit gleichsam die Auflösfähigkeit meines Objektivs. Diesen Vorteil bietet der Abbesche Beleuchtungsapparat, welcher mir gestattet, die schief gestellte Blende unter dem Kondensor rings herumzuführen.

Man kann auf solche Weise die Unterscheidbarkeit mit besten Luftlinse noch etwa auf die Hälfte

$$\left(d = \frac{\lambda}{2 \sin u}\right), \text{ also } 0,275 \mu \text{ herabdrücken.}$$

Viel ausgiebiger kann dies noch geschehen, wenn man den Strahlenverlust beim Austritt aus dem Deckglase in Luft vermeidet durch Anwendung der Immersion. Für diesen Fall habe ich die obige Formel $d = \frac{\lambda}{\sin u}$ dahin zu korrigieren, daß ich an Stelle von $\sin u$, das ist der numerischen Apertur einer Luftlinse $n \times \sin u$, die einer Immersionslinse setze. Für die homogenen Immersionen beträgt der Brechungsquotient des verwendeten Zedernholz-Rizinusöl-Gemisches, welches in Brechung und Farbenzerstreuung dem Glase möglichst gleich kommt, 1,51. Setze ich diesen Wert in die obige Formel ein, so kann ich die Unterscheidbarkeit noch auf 0,36, bei schiefer Beleuchtung auf etwa $0,17 \mu$ herunterdrücken.

Unter diese Grenze kann ich für unsere gewöhnlichen Mikroskope auf keine Weise mehr mit der Unterscheidbarkeit heruntergehen; diese Grenze ist durch die Natur des Lichtes, beziehungsweise unseres Auges gegeben.

Es hat aber nicht an Versuchen gefehlt, diese Grenze in einzelnen, für die allgemeine Praxis nicht in Betracht kommenden Fällen, zu überschreiten.

Versuche, die Unterscheidbarkeit mit dem Mikroskope zu steigern.

Ultramikroskopie. Dunkelfeldbeleuchtung.

Wenn die Grenze der Auflösfähigkeit durch die Formel $d = \frac{\lambda}{n \times \sin \frac{\omega}{2}}$ gegeben ist, so kann der Wert von d auf verschiedene Weise herabgedrückt werden.

Einmal durch Vergrößerung des Nenners. Diese kann sich nur auf n beziehen, da $\sin \frac{\omega}{2}$ nie über 1 gehen kann, über einen Öffnungswinkel von 180° . Man hat ver-

sucht, sehr stark lichtbrechende Flüssigkeiten als Immersionsflüssigkeit zu verwenden, z. B. Monobromnaphthalin, das einen Brechungsindex von 1,66 hat. Das ist schon wegen seiner Flüchtigkeit sehr unbequem zu handhaben und bedingt auch eigene Linsen aus besonders stark lichtbrechendem Material.

Andererseits kann man den Zähler λ verkleinern, wenn man in möglichst kurzwelligem Lichte untersucht. λ ist verschieden für die verschiedenen Farben des Spektrums: für die Linie a $0,76 \mu$, für d $0,59$, für k $0,39$. Noch weiter sinkt die Wellenlänge im ultravioletten Teile. So hat z. B. die helle Linie, welche das Cadmium gibt, nur mehr eine Wellenlänge von $0,275 \mu$.

Köhler hat nun in neuerer Zeit versucht, die Unterscheidbarkeit auf diesem Wege zu steigern; dies bietet eine Reihe bedeutender Schwierigkeiten. Erstens kann man kein Glas zur Beobachtung verwenden, da dieses das ultraviolette Licht absorbiert, nicht durchläßt. Man muß daher das Objektiv und Okular aus anderen Substanzen herstellen — Köhler hat geschmolzenen Bergkristall und Flußspat benutzt — und auch Objekträger aus Bergkristall verwenden. Auch kann man nicht Öl als Immersionsflüssigkeit verwenden, da auch dieses die Strahlen absorbiert.

Weiter kann aber das von einem solchen Objektiv entworfene Bild direkt gar nicht wahrgenommen werden, da die Retina Licht von dieser Wellenlänge nicht mehr perzipiert. Man muß einen Fluoreszenzschirm anwenden, um das Bild zu sehen.

Alle diese Schwierigkeiten sind der Grund, daß der Verwendung ultravioletten Lichtes in der Mikroskopie praktisch keine Bedeutung zukommt. Immerhin hat Köhler diese Schwierigkeiten überwunden und auf photographischem Wege Strukturen sichtbar gemacht, die auf direktem Wege nicht mehr aufzulösen sind.

Wir können also mit den besten modernen Mikroskopen die Unterscheidbarkeitsgrenze nicht unter die Zehntel von μ herabdrücken; diese Grenze ist durch die Wellenlänge des Lichtes und die Einrichtung des menschlichen Auges gegeben. Daher ist es auch eine müßige Frage, ob wir daran denken können, einmal die Moleküle und Atome zu sehen, da die Größe der Moleküle drei Dezimalstellen unter den Zehntel- μ liegt.

Auch bezüglich vereinzelter, kleinster Körperchen gilt dasselbe, denn sie können nicht anders abgebildet werden als Strukturen. Sinkt die Größe unter die kritische Grenze, dann kann man weder die Form unterscheiden, noch die Körperchen messen; sie erscheinen stets wie Kügelchen, mögen sie welche Form immer besitzen, und versucht man sie zu messen, so kommt man auf die kritische Zahl von $0,2-0,3 \mu$.

Eine andere Frage ist es, ob man in der Wahrnehmbarkeit kleinster Teilchen unter diese Grenze gelangen kann. Das ist in der Tat Siedentopf und R. Zsigmondy mittels ihres sog. Ultramikroskops gelungen. Dieses wurde konstruiert, um kolloidale Metall-, hauptsächlich Goldlösungen zu untersuchen und zu unterscheiden, ob Rubin gläser, die mittels solcher Lösungen hergestellt werden, das Gold in gelöstem oder feinst verteiltem Zustande enthalten.

Die Autoren gingen bei ihrer Konstruktion von der Erfahrung über die Wahrnehmbarkeit der Sonnenstäubchen aus. Es wird nicht in durchfallendem Lichte beobachtet, sondern Licht von sehr großer Intensität wird horizontal mittels einer Kollektivlinse und eines feinen Spaltes durch eine nur wenige μ dicke Schichte des Objektes geschickt. Handelt es sich um eine absolut reine Flüssigkeit oder homogenes Glas, so wird das Gesichtsfeld dunkel erscheinen; enthält die Flüssigkeit oder das Glas kleinste körperliche Teile, so werden sie durch Beugung Licht ablenken und dieses abgelenkte Licht kann in den Tubus gelangen (Fig. 36). Man wird also hier nicht die Teile als solche, sondern nur das durch sie abgelenkte Licht, Lichtpunkte, ohne mikroskopisch wahrnehmbare Struktur, sehen. Daher kann man auch weder die Form der Teilchen beurteilen, noch ihre Größe bestimmen.

Wohl aber haben die Autoren diese Größe durch Rechnung zu ermitteln gesucht, indem sie einerseits die Menge Goldes, die in einem gemessenen Gewichtsteil der

Lösung oder des Glases enthalten ist, andererseits die Distanz der Beugungsbildchen bestimmten. Aus diesen Daten berechneten sie Größen von $0,007-0,004 \mu (= 7-4 \mu\mu)$ für die Teilchen, die im dunklen Gesichtsfeld aufluchten.

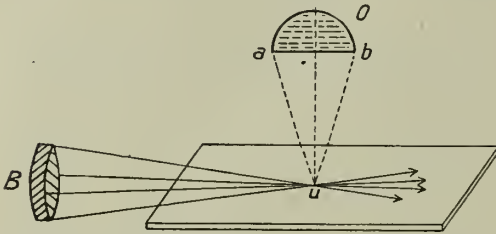

Fig. 36. Prinzip der Sichtbarmachung ultramikroskopischer Teilchen. *B* beleuchtendes Linsensystem; *O* Objekt; *a* *b* ein durch das ultramikroskopische Teilchen *u* senkrecht zum Objektträger abgebeugtes Strahlenbündel.

dem wurde über dem Kondensor eine Blendung angebracht, deren Beleuchtungskegel ebenfalls 30° betrug, so daß man ohne Objekt ein dunkles Gesichtsfeld hatte.

Bringt man nun die Objekte ein, so werden durch Beugung Lichtkegel von größerer Öffnung in den durchsichtigen Teil des Objektivs und damit zur Wahrnehmung gelangen.

Später hat dann Leitz die Einrichtung so modifiziert, daß er die Abblendung an der hintersten Linse des Objektivs durch einen kleinen Metallkegel vornahm, der sich an einem zarten Drahtstück befindet und in einer Fassung das untere, die Linsen tragende Stück des Objektivs angeschraubt werden kann. Diese Stempelblende schneidet allen zentralen Bündeln bis zur Öffnung von 38° den Zutritt zum Tubus und Bildraum ab.

Das Objekt wird mittels eines eigenen Kondensors grell beleuchtet; die bilderzeugenden Strahlen, die vom Objekt ausgehen, besitzen größere Öffnungswinkel (bei homogen. Immersion bis 120°) und der scharfe Kontrast zwischen dunklem Feld und grell leuchtendem Bild läßt noch Objekte hervortreten, die bei gewöhnlicher Beleuchtung dem Auge entgehen.

Man hat vielfach diese ultramikroskopischen Einrichtungen, welche auf der verbesserten Sichtbarmachung kleinster Teilchen durch vollkommene Ausnutzung der Dunkelfeldbeleuchtung beruhen, mit einer Steigerung der Auflösungsfähigkeit des Mikroskopes verwechselt.

Die Grenze dieser Auflösungsfähigkeit ist aber, wie gesagt, theoretisch gegeben und auch praktisch erreicht.

Andererseits hat man Einrichtungen für Dunkelfeldbeleuchtung als ultramikroskopische bezeichnet, die es nicht sind.

Reichert hat 1906 einen Spiegelkondensor »zur Sichtbarmachung ultramikroskopischer Teilchen« empfohlen, der mit einer schon 1879 von Stephenson angegebenen Einrichtung übereinstimmt; ein Spiegelkondensor mit großer Apertur, der aus einer eben abgeschliffenen plankonvexen oder kegeltstumpfförmigen Linse besteht, deren gekrümmte Fläche versilbert ist, während unten eine Blende alle Strahlen abhält, deren Apertur geringer als $1,05$ ist. Der Objektträger von 2 mm Dicke wird durch Immersionsöl mit dem Kondensor verbunden. Am Deckglas findet totale Reflexion statt und nur vom Objekt abgebeugte Strahlen gelangen in das Objekt.

Dieser Spiegelkondensor hat nach Siedentopf den Fehler der sphärischen Aberration in der Achse und den eines ziemlich hohen Astigmatismus.

Siedentopf hat zur einfachen Dunkelfeldbeleuchtung dann empfohlen, unter den dreiteiligen Kondensor von $1,40$ Apertur eine Zentralblende von 24 mm Durchmesser einzulegen, ein starkes Trockensystem zu benutzen, den Objektträger mit Zedernholzöl blasenfrei aufzulegen; das Objekt muß

in Flüssigkeit untersucht werden. Als Beleuchtung genügt Auergaslicht, am besten mit einer »Schusterkugel« gesammelt, so daß der Planspiegel ganz von Licht erfüllt ist. Als Objektive können stärkste Trockensysteme (am besten 3 mm Apochromat von Zeiß) verwendet werden.

Später hat Siedentopf¹⁾ den Paraboloidkondensor (abermals) empfohlen (Fig. 37).

Dieser wird an Stelle des gewöhnlichen Kondensors eingeschoben, so daß seine Oberfläche in Tischhöhe liegt. Dann wird der Objektträger (von 1,0—1,5 mm Dicke) durch Zedernöl oder Wasser blasenfrei verbunden. Die Gläser müssen besonders rein geputzt sein. Als Objektiv verwendet man Trockensystem DD, als Okulare stärkste Kompensationsokulare, 12 oder 18. Als Lichtquelle verwendet man am besten elektrisches Bogenlicht, das man in einem Abstand von 15 cm mittels einer Schusterkugel sammelt und auf den wieder 15 cm entfernten Spiegel des Mikroskopes wirft. *P* ist der plankonvexe Glaskörper, dessen konvexe Fläche ein genaues Rotationsparaboloid darstellt. Die Zentralblende *B* hält Strahlen von der Apertur unter 1,1 ab. Nur vom Objekt abgebeugte Strahlen gelangen in das Objektiv.

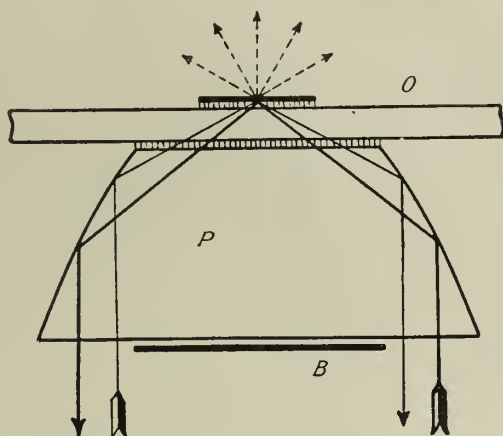

Fig. 37. Gang der Strahlen im Paraboloidkondensor. *B* Blende; *O* Objektträger mit Objekt; *P* Paraboloid durch Flüssigkeit mit dem Objektträger verbunden.

1) Vgl. Heft 1 der »Übungen zur wissenschaftlichen Mikroskopie«, welches sich besonders mit der Dunkelfeldbeleuchtung befaßt.

II. Die Lehre von den einfachen Geweben.

Das Blut.

Das Blut besteht aus einer gerinnungsfähigen Flüssigkeit, dem Blutplasma, in welcher eine große Anzahl kleinster körperlicher Elemente aufgeschwemmt sind. Als solche unterscheiden wir 1. die farblosen Blutkörperchen, 2. die roten Blutkörperchen, 3. die Blutplättchen und 4. die Blutstäubchen.

1. Die farblosen Blutkörperchen, weißen Blutzellen oder Leukozyten und verwandte Zellformen.

Die Leukozyten sind Zellen von sehr ursprünglichem Charakter, an denen eine Reihe der wichtigsten Baueigentümlichkeiten und Lebenseigenschaften der tierischen Zellen überhaupt beobachtet werden können.

Sie finden sich sowohl im Blute der Warmblüter als auch in dem der Kaltblüter und stellen im wesentlichen farblose, kernhaltige Protoplasmamassen dar, welche die Fähigkeit besitzen können, ihre Form sowie ihren Ort aktiv zu verändern, fremde Körper in ihr Inneres aufzunehmen und sich durch Teilung zu vermehren. Diese Eigenschaften teilen sie mit den niedersten Lebewesen.

Sie finden sich aber nicht nur im Blute, sondern an vielen anderen Orten des tierischen Körpers; ja, es gibt wenige, wo man sie nicht, mindestens vereinzelt, antrifft. So kommen sie vor besonders in der Lymphe und im Chylus, massenhaft im Knochenmark, in den Lymphknoten, der Milz und der Thymus; weiter in Gewebespalten, ja selbst im Epithel verschiedener Schleimhäute, im Schleim, Speichel, Kolostrum, in der Flüssigkeit seröser Höhlen und im Eiter.

Man hat früher diese Zellen durch eigene Namen voneinander unterschieden als Lymph- und Chyluskörperchen, Markzellen, Wanderzellen, Schleim- und Eiterzellen, Kolostrum- und Speichelkörperchen. Wegen ihrer Eigenschaft, Fremdkörper in sich aufnehmen zu können, hat man sie auch Freßzellen, Phagozyten genannt.

Zur Untersuchung dieser Zellen eignen sich besser die Kaltblüter, weil sie bei diesen schon bei gewöhnlicher Temperatur alle ihre Eigenschaften erkennen lassen, während die der Warmblüter eine Untersuchung auf heizbarem Objektisch verlangen. Im Blute sind die Leukozyten verhältnismäßig spärlich, daher wählt man gewöhnlich die Lymphe vom Frosch, in der sie viel zahlreicher und unvermischt der Untersuchung zugänglich sind.

Man entnimmt einem Frosch aus dem dorsalen Lymphsack mit einem ausgezogenen Glasrohr einen Tropfen Lymphe, überträgt ihn auf die Mitte des gut gereinigten Objektträgers und bedeckt mit eben solchem Deckglas.

Untersucht man sofort — mit nicht zu weiter Blende —, so sieht man kugelige, ziemlich stark lichtbrechende Körper von bläulicher Farbe, die aber nur vom Korrektionszustande des Mikroskopes herrührt. Ihre Substanz erscheint nicht homogen, son-

dern durch den Wechsel stärker und schwächer lichtbrechender Teile ausgezeichnet. Vereinzelte dieser Zellen lassen schon jetzt deutlich ziemlich grobe, bei hoher Einstellung stark glänzende Körnchen erkennen.

Die Größe der Leukozyten schwankt in ziemlich weiten Grenzen, zwischen 4 bis 20 μ . Am häufigsten findet man Durchmesser von 12—14 μ .

Hat man durch längere Zeit beobachtet, wobei es zweckmäßig ist, eine Zelle allein fester ins Auge zu fassen, so wird man an dem kugeligen Gebilde eine allmähliche Formveränderung beobachten. Es sendet da und dort an seinem Umfange spitze, kürzere oder längere Fortsätze, Pseudopodien aus, mit denen es sich ans Glas anheften und den übrigen Körper nachziehen kann. Dabei kann sich der Körper abflachen, ausgesendete Fortsätze werden wieder eingezogen, so daß man im Verlaufe von wenigen Minuten die kugelige Form übergegangen sieht in die mehr abgeflachter, unregelmäßiger, mit lappigen oder buchtigen Rändern versehener, oft stark in die Länge gezogener, stark durchsichtiger, daher blasser Körper. Fig. 38 zeigt diese Formveränderungen an einer Zelle während 20 Minuten.



Fig. 33. Ein und derselbe Leukozyt vom Frosch in Zwischenräumen von 2 Minuten gezeichnet. Die dunklen Striche der ersten Reihe entsprechen dem Okularzeiger, von dem sich die Zelle bald weit entfernte. Der Kern zu scharf umrissen hervortretend. V. 380.

Man hat diese Bewegung als amöboide bezeichnet, obwohl sie nicht so lebhaft und von anderem Typus als die der Amöben ist. Diese schieben mehr halbkugelige, stets glasartig homogene Buckel vor, in welche dann der feinkörnige Inhalt des Körpers nachfließt. Einen solchen Vorgang kann man auch an den Leukozyten erzeugen, wenn man sie durch Induktionsschläge elektrisiert (Golubew).

Mit dieser Formveränderung ist stets auch eine Ortsveränderung (Lokomotion) verbunden, was man am besten sieht, wenn man die zu beobachtenden Zellen an den Rand des Gesichtsfeldes oder an die Zeigerspitze im Okular gestellt hat.

Bei mechanischen Reizen, Erschütterung, ziehen die Zellen ihre Fortsätze wieder ein, werden wieder kugelig.

Diese Beweglichkeit ist abhängig vom Sauerstoffgehalt. Überläßt man ein solches Präparat längere Zeit sich selbst, so findet man alle Zellen an den Rand des Deckgläschens gekrochen. Schließt man dann das Präparat luftdicht ab, so hören die Bewegungen bald auf, die Zellen sterben infolge Sauerstoffmangels ab.

Begegnen die Zellen auf ihrem Wege kleinen Fremdkörpern (Fetttröpfchen, Eiweiß- oder Pigmentkörnchen, Kokken oder Bakterien), so umfließen sie diese gleichsam mit ihrem Zellkörper, nehmen sie in sich auf und tragen sie mit sich fort oder stoßen sie wieder aus.

Diese für den Haushalt des Körpers höchst wichtige Eigenschaft der Phagozytose kann man am besten zeigen, wenn man einem Frosch gepulvertes Karmin in den dorsalen Lymphsack bringt, das Tier auf 24 Stunden in Wasser setzt und dann einen Tropfen Lymphe untersucht. Man wird dann viele Zellen mit einer wechselnden An-

zahl der durchsichtigen Karminkörnchen erfüllt sehen; manche enthalten nur spärliche solche und zeigen auch bald lebhaft kriechende Bewegung; andere Zellen sind so vollgepfropft, daß sie kugelig und unbeweglich bleiben.

Am dünn ausgezogenen Leukozyten kann man eine Struktur des Zellkörpers wahrnehmen, indem man kugelige oder auch fadenförmige, gebogene, stärker glänzende Gebilde unterscheiden kann. Daneben auch da und dort rundliche, schwächer lichtbrechende Flüssigkeitsansammlungen, sog. Vakuolen, welche beim Tiefergehen mit der Mikrometerschraube rötlich aufleuchten, dann ganz hell werden und sich dadurch von den stark lichtbrechenden Körnchen (granulis), welche in einzelnen (den sog. grob gekörnten) Zellen besonders deutlich hervortreten, unterscheiden.

Die Vakuolen können unter Umständen so zahlreich sein, daß sie dem Zellkörper ein schaumiges Aussehen verleihen.

Außerdem kann man unter besonders günstigen Verhältnissen im Zelleib frischer Leukozyten von Amphibien eine feine Strahlung sehen, die aus radiär von einem Punkt ausgehenden, ziemlich geradlinigen Fäden zu bestehen scheint, während im Zentrum dieser Sphäre (Fig. 39, B, s) meist zwei kleinste Körnchen, die sog. Zentriolen (Zentralkörperchen) sichtbar sind. Sphäre und Zentriol wurden zuerst von Flemming an fixierten Leukozyten durch Färbung nachgewiesen.

Endlich kann man eine ausgezeichnete Partie von rundlicher oder unregelmäßiger Form im dünn ausgezogenen Zellkörper unterscheiden, von der in der kugeligen Zelle nichts wahrgenommen werden kann und die sich mehr oder minder deutlich durch eine stärker brechende Linie gegen den Körper abgrenzt.

Tötet man aber die Zellen durch Zusatz von Essigsäure oder noch besser

eines Gemisches dieser mit Bismarckbraun, so treten diese Gebilde deutlich als Kern, nucleus, der Zelle hervor.

Dieser Kern, welcher jeder Zelle zukommt, besteht aus einer membranartigen Umhüllung, der Kernmembran (Fig. 40, M), einem flüssigen Inhalte, dem Kern-

saff, und unregelmäßigen, stark lichtbrechenden Körnern oder Klumpen, welche teils der Kernmembran anliegen, den sog. Chromatinkörnern oder Chromosomen, so genannt, weil sie es sind, welche sich mit Farben von bestimmtem Charakter (sog. basischen Farben) besonders färben lassen.

Sie werden durch kaum oder schwach färbbare Fäden verbunden, welche andererseits mit der Kernmembran in Verbindung stehen, die man als Linin- oder Plastinfäden bezeichnet hat. Die größeren Chromosomen zeigen eine Zusammensetzung aus kleineren Körnchen (Chromiolen).

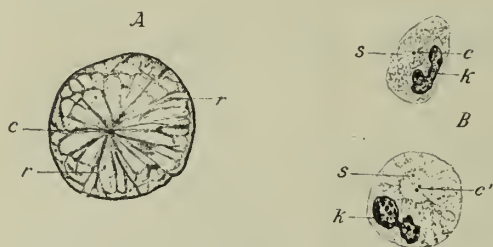

Fig. 39. Sphäre und Zentriolen in fixierten Leukozyten. A vom Salamander (Kern weggeschnitten), c Zentriol; r Radiärstrahlen. B vom Frosch, k Kern (teilweise weggeschnitten); c Zentriol; c' Diplosom; s Sphäre. V. etwa 900 (v. E.).



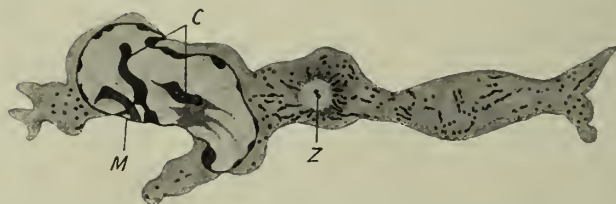

Fig. 40. Eine kriechende Wanderzelle aus einem Flachschnitt durch die Schwanzflosse einer Salamanderlarve. Modifiziertes Flemmingsches Gemisch, Eisen-hämatoxylin. Plastokonten und -somen im Zelleib. C Chromosomen des Kerns; M Kernmembran; Z Sphäre mit Diplosom. Sehr starke V. (Nach F. Meves.)

Außerdem findet man, besonders in den Leukozyten mit ovalem oder rundem, kompaktem Kern ein kugeliges Gebilde in letzterem, das sich in seiner Färbbarkeit sowie mikrochemisch anders verhält, als die Chromosomen, das sog. Kernkörperchen oder den Nucleolus.

Demnach bestehen die Leukozyten aus einer reizbaren, lebenden Substanz von körnig-fädigem Bau, die eine Sphäre mit Zentralkörper und einen Kern einschließt.

Eine Membran an der Oberfläche ist nicht vorhanden, wie die leichte Aufnahme von Fremdkörpern beweist. Das Innere des Zellkörpers kann noch Körnchen besonderer Art, wahrscheinlich Stoffwechselprodukte enthalten, welche man als paraplasmatische von den eigentlichen Protoplasmakörnchen, Plastosomen, unterscheidet. Während der lebende Leukozyt keine Farbe aufnimmt, können diese paraplasmatischen Körnchen wohl intravital gefärbt werden.

Zu diesen paraplasmatischen Einschlüssen müssen auch kleinste Fetttropfchen und Glykogenkugeln gerechnet werden, die oft in Leukozyten angetroffen werden.

Das Protoplasma ist sehr empfindlich und wird durch chemische Agenzien leicht zerstört. Bei Wasserzusatz werden die Leukozyten kugelig und bilden an der Oberfläche eine Art Membran, während die Körnchen im Inneren dann eine eigentümlich tanzende, zitternde Bewegung zeigen, die aber eine rein physikalische und keine Lebenserscheinung ist. Es ist dies die sog. Brownsche Molekularbewegung (von molecula; hat nichts mit unseren Molekülen zu tun), welche kleinste Körnchen oder Kugeln, Kriställchen, Stäbchen stets in Flüssigkeiten erkennen lassen.

Man kann sie z. B. gut an den Körnchen eines Tropfens angeriebener chinesischer Tische demonstrieren, sieht sie aber auch an jedem frisch zerupften Gewebestück an frei gewordenen kleinsten Fetttropfchen oder Eiweißkugeln. Die Bewegung hängt von Diffusionsströmungen infolge ungleicher Erwärmung ab und kann durch Ausschaltung der Wärmestrahlen (mittels einer zwischen Spiegel und Objektiv eingelegten Alaunplatte) aufgehoben werden.

Solche gequollene, kugelig gewordene Leukozyten sind z. B. die Speicheldrüsenkörperchen, an denen man das Körnchentanzen gut beobachten kann. Durch vorsichtigen Säurezusatz (Abstumpfung der alkalischen Reaktion des Speichels) lassen sie sich wieder in amöboide, kompakte Formen überführen. Auch Alkalien bringen das Protoplasma zum Quellen und lösen die Zellen schließlich auf. Säuren bewirken eine Fällung der Eiweißkörper im Protoplasma und lassen den Kern deutlich hervortreten. Schwache Salzlösungen üben keinen schädigenden Einfluß aus.

Was den chemischen Aufbau des Protoplasmas anlangt, so läßt sich dieser nicht an einzelnen Zellen untersuchen, wohl aber an Leukozytenmassen, die man aus Lymphdrüsen durch Auspressen und Zentrifugieren gewonnen hat oder an eitrigen Exsudaten, die der Hauptmasse nach aus ausgewanderten Leukozyten, sog. Eiterkörperchen bestehen. In letzteren hat man als Hauptbestandteile gefunden: Globuline (in Wasser nicht, in Neutralsalzen löslich), Albumine (in Wasser löslich), beide beim Kochen gerinnend in Gegenwart von Salzen; Nukleoalbumine, durch hohen Phosphorgehalt ausgezeichnet, beim Kochen nicht gerinnend und fast unlöslich, auch im sauren Magensaft unverdaulich; Proteide, die sich in den getöteten Zellen wie geronnenes Eiweiß verhalten (Pepton); Lezithine (Glycerinphosphorsäure mit Fettsäureradikalen substituiert in Verbindung mit der Base Cholin); Nukleine, Xanthinstoffe (stickstoffhaltige, harnsäureartige Verbindungen; Xanthin, Hypoxanthin, Guanin, Adenin); Glykogen, Cholestearin, Fett, Seifen, Zerebrin, Salze und feste Körper (K, Na, Ca, Mg, Fe, P, Cl).

Der Hauptbestandteil des Kerns ist Nukleohiston, das sich in Leukonukleïn, einen stark phosphorhaltigen Körper und in Histon, einen albumosenartigen Körper von basischen Eigenschaften spalten läßt.

Mehr empirisch, auf Grund des Verhaltens zu verschiedenen Färbungen hat man (F. Schwarz) im Kern fünf verschiedene Proteinstoffe unterschieden: 1. das Amphipyrenin (Kernmembran), 2. das Pyrenin (Kernkörperchen), 3. das Linin (Kernfäden), 4. Paralinin (Kernsaft) und 5. das Chromatin (Kerngerüst).

Das Chromatin, die färbare Substanz des Kerns (s. o.), besteht chemisch aus Nuklein, das in dünner Salzlösung quillt, in Essigsäure ausfällt; dagegen tritt der Nucleolus in ersterer deutlich hervor und färbt sich mit sog. sauren Farbstoffen.

Um näher in den feineren Bau der Leukozyten einzudringen und zu einer Einteilung der verschiedenen Formen zu gelangen, ist es aber notwendig, sie an fixierten Objekten und mit modernen Färbemethoden zu untersuchen.

Auf Grund solcher unterscheidet man nach der Größe der Zellen, dem Verhalten ihrer Körnelung, der Form der Kerne usw.¹⁾ im wesentlichen folgende Zellarten:

1. kleine, protoplasmaarme, voll-, und zwar meist rundkernige Leukozyten (als »vollkernig« werden Zellen mit kugeligen, ovoiden oder bohnenförmigen Kernen verstanden);
2. große, protoplasmareiche, vollkernige Leukozyten;
3. polymorph-, meist gelapptkernige mit feingekörntem Protoplasma;
4. grobkörnige Leukozyten, die wieder zerfallen a) in oxyphil gekörnte (eosinophile) und b) basophil gekörnte.

1. Die kleinen, rundkernigen, protoplasmaarmen Leukozyten (Fig. 41, a und Fig. 42) finden sich spärlich im normalen, strömenden Blute, dagegen massenhaft in der Lymphe, dem Chylus und den lymphoiden Organen (Lymphknoten und -knötchen, Thymus); man bezeichnet sie daher meist auch als Lymphozyten. Die Hauptmasse dieser 5–8 μ messenden Zellen bildet der meist kugelige, manchmal leicht eingedellte, chromatinreiche Kern, der sich sehr stark mit Hämalun, Safranin, Thionin, Methylenblau usw. färbt. Die Chromiolen sind häufig der Kernmembran dicht anliegend, während eines die Mitte einnimmt, so daß eine sog. Radstruktur (Fig. 42, a) entsteht.

Ein Protoplasmakörper ist an den frisch mit Essigsäure behandelten Zellen kaum wahrnehmbar, so daß sie wie nackte Kerne erscheinen. An fixierten Zellen ist ein schmaler Saum nachweisbar, der ausgesprochen basophil erscheint und in dem sich mit gewissen Methoden Körner von plumpstäbchenförmiger Gestalt nachweisen lassen. Es handelt sich dabei aber nicht um spezifische Granula im Sinne Ehrlichs, sondern um echte Protoplasmakörner und -fäden, die man als Plastosomen, Plastokonten bezeichnet und die zuerst in den größeren neutrophilen Leukozyten neben der Körnung nachgewiesen wurden²⁾ (Benda, Meves). Mit Methylenblau färbt sich das Protoplasma

1) Die hier folgende Einteilung schließt sich am meisten der zuerst von Max Schultze gegebenen an, welcher im strömenden Blute unterschied: 1. einkernige, kleine; 2. einkernige, große Leukozyten; 3. polymorphkernige oder polynukleäre mit feinkörnigem Protoplasma; 4. grobkörnige; 5. Übergangsformen zwischen 2 und 3.

Ehrlich hat die Leukozyten nach der verschiedenen Färbbarkeit ihrer Körnung mit Anilinfarben unterschieden und diese Granulationen, die er für spezifisch hielt, mit den griechischen Buchstaben α – ϵ bezeichnet. Die α -Granula (acido- oder eosinophile) färben sich mit allen sauren Anilinfarben. Die β -Granula (ampho- oder indulinophile) wurden aufgegeben, da sie nur eine wasserreichere Abart der α -Granula zu sein scheinen. Die γ -Granula (basophile oder Mastzellenkörnung) färben sich mit saurer Dahlialösung oder Methylenblau. Im Blute von Frosch und Triton, im leukämischen Blute vom Menschen, in den sog. Mastzellen. Die δ -Granula (basophile, in den einkernigen des menschlichen Blutes) wurden fallen gelassen. Die ϵ -Granula (neutrophile) färben sich mit neutralen Farbgemischen. In den polymorphkernigen, multinukleären und Eiterzellen.

Weidenreich unterscheidet die zwei großen Gruppen der gekörnten und ungekörnten Leukozyten. Zu ersteren rechnet er die feingranulierten und die grobgranulierten, die wieder oxy- oder basophil sein können. Die ungekörnten trennt er in die Lymphozyten und die großen, einkernigen.

2) Benda hat sie ursprünglich als Mitochondrien (Fadenkörner von $\mu\acute{\iota}\tau\omicron\varsigma$ der Faden und $\chi\acute{o}\nu\delta\omicron\varsigma$ das Korn) bezeichnet.

im Gegensatz zum dunkelblauen Kern mit einem Stich ins Grünliche. Bei der Spärlichkeit des Zellkörpers kann er nicht sehr auffallende amöboide Veränderungen zeigen, doch besitzen auch die Lymphozyten amöboide Beweglichkeit, was besonders leicht

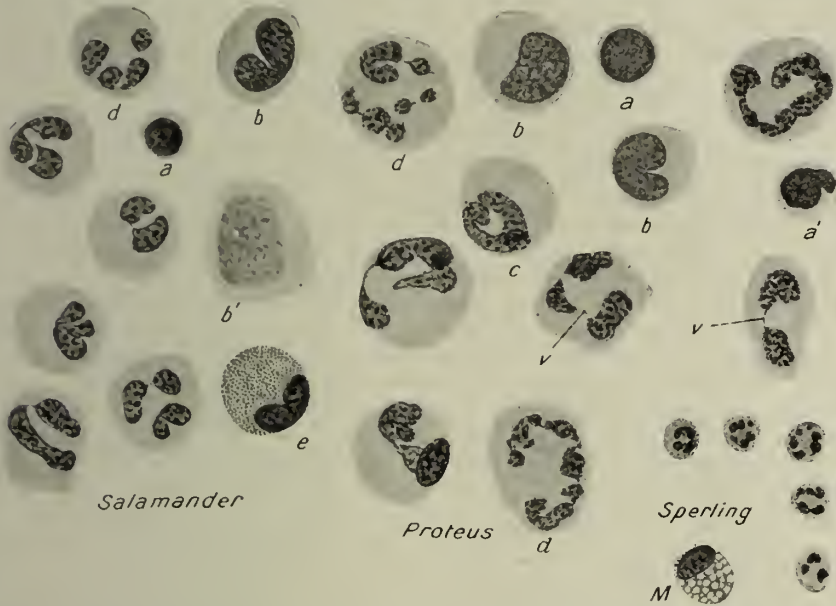

Fig. 41. Verschiedene Leukozytenformen vom Grottenolm, Salamander (V. 500) und Sperling (V. 720). Ausstreipräparate von Blut. *a* Lymphozyten; *a'* mit buchtigem Kern; *b* protoplasmareiche Lymphozyte; *b'* verquollen; *c* polymorphkernige Leukozyten; *d* mit reich zerschnürten Kernformen; *v* dünne Verbindungsfäden der Kernfragmente; *e* oxyphiler Leukozyt (eosinophil); *M* basophil gekörnte Zelle (Mastzelle).

bei Amphibien (Frosch, Salamander) festzustellen ist und auch ihr gelegentliches Vorkommen in Epithelien beweist. Auch können sie sich durch indirekte Teilung vermehren.

Sie scheinen jugendliche Zellformen zu sein, die sich in andere Leukozytenarten weiter entwickeln können. Sie finden sich im kindlichen Blute viel zahlreicher als in dem des Erwachsenen, bei niederen Tieren reichlicher als bei Säugetieren und beim Menschen. Während sie bei Säuglingen und Kindern über 50 % aller Leukozyten ausmachen, sinkt diese Zahl bei Erwachsenen auf 25—20 %.

Eine eigentümliche Fortentwicklungsform der Lymphozyten sind die sog. Plasmazellen. Sie sind, wie ihr Name besagen soll, protoplasmareiche, runde, oder durch gegenseitige Pressung im fixierten Präparat oft polyedrische Zellen (Fig. 43), deren Protoplasma an der Peripherie dichter ist, keine isolierte Körnelung erkennen läßt und in der Mitte eine hellere Vakuole einschließt, die dem exzentrisch gelegenen, kleinen Kern, der ganz einem Lymphozytenkern entspricht — kugelige Form, Radstruktur, starke Färbbarkeit — aufsitzt.

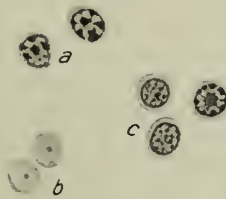

Fig. 42. Lymphozyten. *a* aus der Thymus eines jungen Kätzchens. Kerngerüste mit Safranin gefärbt (Chromosmiumessigsäure); *b* frisch und *c* frisch mit Essigsäure-Bismarckbraun gefärbt aus einem Lymphknoten der Maus. V. 740.



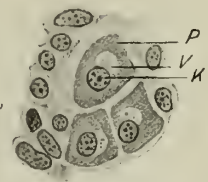

Fig. 43. Plasmazellen vom Rande eines Thymusläppchens des Maulwurfs. Formalin. *K* Kern; *P* Protoplasma; *V* Vakuole. V. 720 (S.).

Das oft schollig erscheinende Protoplasma färbt sich elektiv mit basischen Farben (polychromen Methylenblau, Unna; Pyronin, Pappenheim); mit stark verdünntem Thionin färbt es sich metachromatisch (d. h. in einer von der des gelösten Farbstoffes verschiedenen Farbe) rötlich. Saures Toluidinblau färbt es nicht. Sie können überall angetroffen werden, wo Lymphozyten vorkommen; während der Verdauung scheinen sie im Bindegewebe des Verdauungstraktes, bei Schwangerschaft in dem des Genitales vermehrt. Massenhaft finden sie sich bei der Involution der Thymus, nur ausnahmsweise in der Blutbahn. Ihre Aufgabe scheint in der Fortschaffung und Nutzbarmachung zerfallenden Zellenmaterials zu bestehen.

2. Die großen, protoplasmareichen vollkernigen Leukozyten (Fig. 41, *b*) stellen eine wenig scharf charakterisierte Gruppe dar, die wahrscheinlich Elemente verschiedener Bedeutung enthält. Man bezeichnet sie auch als große, uninukleäre. Sie messen 14—20 μ , besitzen einen ovalen oder bohnenförmigen, meist exzentrisch gelegenen Kern, der an Trockenpräparaten leicht verquillt und sich dann schlecht färbt. Beim Frosch enthält er ein leicht nachweisbares Kernkörperchen. Nach der Angabe mancher Autoren ist ihr Protoplasma körnchenfrei; in der Thymus des Kaninchens enthält es basophile Körnchen, die sich mit Methylenblau metachromatisch violett färben.

Sie sind spärlich im normalen Blute (etwa 4%), reichlich in Lymphe und lymphoiden Organen, können daher als große Lymphozyten aufgefaßt werden, insoweit ihre Kerne mit den Kernen jener übereinstimmen. Das ist aber bei der Mehrzahl dieser Zellen nicht der Fall, indem ihre Kerne neben der deutlichen Kernmembran und dem Kernkörperchen nur wenig Chromatin aufweisen.

Bemerkenswert ist auch die ausgesprochene Fähigkeit der Phagozytose bei diesen Zellen.

3. Die polymorphkernigen, feingekörnten Leukozyten (Fig. 41, *d*) bilden beim Erwachsenen etwa 70% aller farblosen Zellen im normalen Blute. Sie sind es hauptsächlich, welche als Wanderzellen und Phagozyten die größte Rolle spielen. Sie kommen auch in der Lymphe vor, treten in den lymphoiden Organen gegenüber den Lymphozyten zurück, bilden aber hauptsächlich die Eiterzellen, Speichel- und Kolostrumkörperchen. Ihr Zelleib zeigt eine außerordentlich feine Körnung, welche an den frischen Zellen — mit Ausnahme der Speichelskörperchen (s. o.) — im gewöhnlichen, durchfallenden Lichte nicht sichtbar ist. Wohl aber treten die Körnchen im Dunkel-feld scharf hervor und zeigen dann eine lebhafte gischartige Bewegung¹⁾. Auch sieht man diese Zellen nun auffallend lange, äußerst feine Fortsätze (Trichopoden, L. Merk) austreiben. Beide Erscheinungen erlöschen mit dem Absterben der Zellen. Ehrlich hat die Körnung als neutrophil (neutrophile oder ϵ -Leukozyten) bezeichnet; nach anderen soll sie oxyphil sein. Jedenfalls zeigt die Körnung bei verschiedenen Tieren Verschiedenheiten im färberischen Verhalten²⁾, bei Amphibien soll sie fehlen.

Außerdem lassen sich im Protoplasma zwischen den Fäden der Sphäre feinste, kurze Stäbchen (Mitochondrien) oder längere Fäden (Chondriokonten, Plastokonten) nachweisen (Fig. 40).

Die Kerne zeigen eine große Formenmannigfaltigkeit, sind hufeisen-, S-, schleifenförmig oder tief gelappt, zwerchsack-, kleeblattförmig. Bei im Kreissegment angeordneten Formen liegen die Zentriolen stets im Mittelpunkt des entsprechenden Kreises in einer dichteren Protoplasmasphäre. Die einzelnen Kernfragmente hängen oft nur durch feinste Fäden zusammen, so daß mehrkernige Zellen vorgetäuscht werden. Reißen diese ein, dann entstehen echte mehrkernige, multinukleäre (polynukleäre, Ehrlich) Formen. Doch scheinen solche nur degenerativen Charakter zu besitzen,

1) L. Merk hat sie daher Gischtkörner, Granula aestuantia, genannt.

2) Beim Kaninchen sollen die Granula pseudoeosinophil, beim Meerschweinchen amphophil, bei Maus und Ratte mit den gewöhnlichen Methoden nicht nachweisbar sein.

fehlen im normalen Blute, kommen dagegen reichlich an ausgewanderten, besonders also an Eiterzellen vor. Das Chromatin der Kerne zeigt eine unregelmäßige Netzstruktur; Kernkörperchen scheinen zu fehlen.

4. Die grobgekörnten, oxy- oder eosinophilen Leukozyten (Fig. 41, e) sind hauptsächlich dadurch ausgezeichnet, daß ihr reichliches Protoplasma stark glänzende, grobe Körner enthält, die gegen verschiedene Reagenzien die größte Widerstandsfähigkeit zeigen. Sie widerstehen der Verdauung, lösen sich nicht in absolutem Alkohol, quellen nicht in Essigsäure und färben sich mit allen sauren Anilinfarben. Daher rechnen sie einige den Nukleinen zu, andere halten sie für Derivate des Hämoglobins.

Bei einigen Selachiern und Vögeln besitzen die Granula kristallinische Natur; beim Pferde stellen sie bis $2,5\mu$ große Kugeln (Semmers Körnerkugeln) dar, die sich in Osmiumsäure schwärzen, in Indigkarmin schön blau färben. Hier ergaben chemische Untersuchungen (Petry), daß es sich um eine phosphorfreie Proteinsubstanz handelt, die Eisen in einer nicht durch Hämatin vermittelten, festen Bindung enthält, die aber insofern eine gewisse Labilität besitzt, als ein Teil des Eisens schon im Organismus abspaltbar ist.

Die eosinophilen Leukozyten scheinen sowohl zum Transport als zur Ablagerung von Eisen in Beziehung zu stehen. Damit stimmt überein, daß sie bei Blutungen, Muskelzerfall massenhaft auftreten, auch bei gewissen Krankheiten (Asthma bronchiale, Pemphigus) vermehrt sind, während sie im normalen Blute sich spärlich finden, 0,5–10 % betragen. Im Knochenmark kommen sie massenhaft vor als sog. Markzellen. Sie scheinen keine stationären Gebilde zu sein, sondern aus gewöhnlichen Leukozyten hervorzugehen und zu solchen werden zu können. Wahrscheinlich umfassen auch die grobgranulierten Leukozyten Zellen verschiedener Herkunft und Bedeutung.

5. Die grobgranulierten basophilen Zellen finden sich im strömenden normalen Blute und in den blutbildenden Organen in sehr spärlicher Anzahl; beim Menschen soll diese im ersteren höchstens $\frac{1}{2}\%$ betragen. Noch viel spärlicher (bis zum gänzlichen Mangel) sind sie bei einzelnen Säugetieren (Maus, Ratte, Katze), während sie bei anderen (Kaninchen) zahlreich vorkommen sollen.

Ihr Hauptmerkmal ist die γ -Körnung, welche basische Farben, auch in saurer Lösung, elektiv anzieht. Besonders eignet sich zu ihrer isolierenden Färbung das saure Toluidinblau nach Lundvall.

Die Form und Dichtigkeit der Körnung kann verschieden sein; beim Menschen sind die γ -Granula grob und sehr unregelmäßig in Form und Größe, wechselnd in der Zahl (Typus, Mensch, Weidenreich); beim Meerschweinchen sehr zahlreich, groß und von mehr ovaler, gleichmäßiger Form (Typus Meerschweinchen). Am Trockenpräparat, das mit Hämatoxylin-Eosin gefärbt ist, erscheinen sie als Lücken im Protoplasma (Fig. 41, M). Der Kern dieser Zellen stimmt mit dem der neutrophilen Leukozyten überein, ist meist polymorph.

Viel zahlreicher und leichter nachweisbar finden sich basophil gekörnte Zellen allenthalben im lockeren Bindegewebe; man hat sie als Mastzellen (Ehrlich) bezeichnet. Neuerdings sucht man sie als histogene scharf von den hämatogenen, die man auch als Mastleukozyten¹⁾ bezeichnet hat, zu trennen. Bei den niederen Vertebraten sollen aber beide Formen identisch sein.

Die basophil gekörnten Zellen des Bindegewebes sind meist größere Zellen, von bald scharf begrenzter, oft polyedrischer Form, bald sehr unregelmäßiger, langgestreckter Gestalt, mit einem zentral gelegenen, runden oder ovalen Kern, der ein Kernkörperchen erkennen läßt und dicht gedrängten, groben Körnchen von gleichmäßiger Größe. Diese färben sich intravital mit Neutralrot, im fixierten Zustande mit allen basischen

1) Weder histogene noch hämatogene Mastzellen haben mit der »Mast« etwas zu tun.

Farben, oft stark metachromatisch. Sie sind sehr empfindlich gegen Wasser, auch nach vorhergegangener Fixierung; bei ihrem Studium sind daher wässrige Flüssigkeiten zu vermeiden. Diese Löslichkeit ist aber bei verschiedenen Tieren ebenfalls eine verschiedene; beim Kaninchen, das nur spärlich solche Zellen im Bindegewebe zeigt, so groß, daß manche Autoren das Vorkommen der Zellen bei diesem Tier geleugnet haben. Bei Maus und Ratte wieder sind die Körnchen widerstandsfähig, die Zellen reichlich, besonders im Subkutangewebe entwickelt (Fig. 122 bei 5).

Die Zellen sind der amöboiden Bewegung und Phagozytose fähig; dies, zusammen mit dem Umstande, daß sie auch im Transsudat der Peritonealhöhle vorkommen, spricht für ihre leukozytäre Natur.

Eine besondere Form basophil gekörnter Zellen von spindelförmiger oder verästelter Gestalt und oft enormer Länge hat Ranvier als Clasmatozyten bezeichnet. Sie

kommen in dünnen Membranen (Membrana perioesophagea, Frosch (Fig. 44), Mesenterium, Kaninchen) massenhaft vor. Ihre Ausläufer sind mit kugeligen Auftreibungen versehen, die samt den eingeschlossenen basophilen Körnchen abgeschnürt werden¹⁾ und in die Maschen des Bindegewebes gelangen können. Sie sollen sich auch in der Flüssigkeit der Peritonealhöhle vom Triton finden, hier kugelig sein. Es handelt sich also um Leukozyten, die im Bindegewebe besondere Formen annehmen, ihre Beweglichkeit verlieren, dagegen Eiweißkörper in Form der basophilen Granula speichern und abgeben. Unter Umständen können sie wieder zu beweglichen Leukozyten werden. Bei den niederen Tieren sind die Clasmatozyten offenbar identisch mit den Mastzellen; bei den Säugetieren sollen beide als getrennte Formen nebeneinander vorhanden sein, doch wird auch ihre Identität behauptet.

Neben diesen besprochenen Formen der Leukozyten finden sich nun noch Übergangsformen der verschiedensten Art. Diese Übergänge beziehen sich sowohl auf die Größe der Zellen als auf die Form ihrer Kerne, ja sogar auf die Körnelung, indem auch Zellen zur Beobachtung kommen, die neben den basophilen auch oxyphile Körnchen besitzen oder umgekehrt.

Auch diese Übergänge sprechen dafür, daß die Leukozyten eine sehr artenreiche

Zellgruppe vorstellen, die sich aus einer gemeinsamen Stammform, dem kleinen Lymphozyten entwickeln können. Diese gemeinsame Stammform soll sich aber auch zu roten Blutkörperchen differenzieren können (monophyletische Abstammung).

Andere Autoren lassen die roten Blutkörperchen und die Hämo-leukozyten aus dem Blutgefäßsysteme, bzw. Knochenmarke stammen, myeloischer Herkunft sein, während die Lymphozyten aus dem Lymphgefäßsysteme ihren Ursprung nehmen, lymphatischer Herkunft sein sollen (polyphyletische Abstammungslehre).



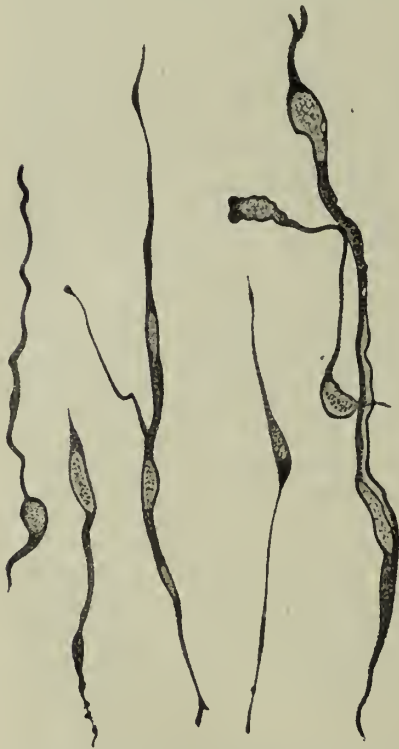

Fig. 44. Clasmatozyten aus der Membrana perioesophagea vom Frosch. Methylviolett. V. 380.

1) Diesen Vorgang bezeichnet Ranvier als Clasmatose (von *κλάω*, brechen).

Als eine besondere Form der Leukozyten müssen noch die sog. Megakaryozyten erwähnt werden¹⁾; die sich in der Leber von Säugetierembryonen (Fig. 58), im Knochenmarke (Fig. 59), der Milz und der Dezidua bei Säugetieren finden und teils als degenerative Formen aufgefaßt werden.

Sie erreichen ganz beträchtliche Größe bis herunter zu der großer Leukozyten und besitzen meist runde Form, nicht selten mit ausgezackter Oberfläche. Der Kern ist in der Einzahl vorhanden, tief und reichlich gelappt, gebuchtet, oder er besitzt die Form einer vielfach durchbrochenen Hohlkugel mit vielen verstreuten Kernkörperchen, so daß am Durchschnitt eine Mehrzahl von Kernen vorgetäuscht werden kann. Das Protoplasma zeigt meist eine deutliche, oft konzentrische Streifung, nicht selten ein dichteres Exoplasma, eine im Inneren der Kernhöhlung gelegene Sphäre mit zahlreichen Zentriolen und ein binnenzelliges Kanälchennetz eingegraben, das auch an der Oberfläche ausmünden kann. Die Megakaryozyten besitzen phagozytäre Eigenschaften und fehlen den Tieren abwärts von den Säugetieren.

Die Zahl der Leukozyten im Blute ist nach Ort, Zeit und Alter eine sehr schwankende. Sie nimmt während der Verdauung zu und ist im Venenblute, besonders dem der Pfortader und der peripheren Hautvenen, viel größer als in den Arterien. Sie beträgt beim Erwachsenen etwa 6—8000, beim Neugeborenen 18 000 im Kubikmillimeter.

Bestimmte Stoffe, ins Blut gebracht, vermehren ihre Zahl, teils durch Chemotaxis, teils durch vermehrte Lymphabsonderung (Lymphagoga). Hierher gehören Extrakt aus Blutegeln oder Krebsmuskeln, Knochenmark, Milz, Thymus, Pilokarpin, Nukleïn, Alkalialbuminate usw.

Für direkte chemotaktische Reizung (Anlockung) sprechen die Versuche mit Glasröhrchen oder Kammern (Leber und Buchner), die einerseits mit sterilisierten Bakterienkulturen, die viel Protein enthalten, andererseits mit indifferenten Flüssigkeiten gefüllt, Tieren unter die Haut eingeführt wurden. Im ersten Falle wandern Leukozyten ein, im letzteren nicht. Auch Weizengrießkörner wirken chemotaktisch.

2. Die roten oder farbigen Blutkörperchen (Erythrozyten²⁾).

Im Gegensatz zu den Leukozyten sind die roten Blutkörperchen hoch spezialisierte Zellen oder Zellenabkömmlinge, welche in erster Linie bestimmt sind, den Geweben Sauerstoff zuzuführen und Kohlensäure in der Lunge abzugeben.

Sie sind die Träger des Blutfarbstoffes, des Hämoglobins, das in einen Farbstoff und einen Eiweißkörper zerlegt werden kann.

Ihrer Funktion entsprechend, die eine möglichst große Fläche für den Gasaustausch erfordert, sind die roten Blutkörperchen in großer Anzahl vorhanden und zeigen auch ganz eigentümliche Struktur- und Formverhältnisse.

Nach der Form unterscheidet man kreisscheibenförmige und elliptische; erstere kommen den Säugetieren zu, mit Ausnahme der Tylopoden (Kamel und Lama), welche elliptische aufweisen. Die Sauropsiden und Ichthyopsiden haben elliptische Blutkörperchen, mit Ausnahme der Petromyzonten, welche runde, von besonderer Form besitzen.

Durchgreifender ist der Unterschied, den die roten Blutkörperchen bezüglich des Kernes erkennen lassen, indem die Säugetiere ausnahmslos kernlos, die niederen Tiere kernhaltige aufweisen. Erstere besitzen also nicht mehr den Wert von Zellen; Minot hat sie als Plastiden bezeichnet. Dies gilt aber nur für die fertige Form; der Jugendzustand wird auch bei den Säugetierblutkörperchen von einer kernhaltigen Zelle dargestellt.

1) Von anderen Autoren werden sie als von sessilen Elementen stammend aufgefaßt und z. B. im Knochenmark dem Retikulum zugerechnet.

2) Diese Bezeichnung ist eigentlich nur für die kernhaltigen Blutkörperchen der niederen Tiere zutreffend.

Im frischen, mit möglichster Vorsicht angefertigten Blutpräparat vom Menschen oder Säugetier erscheinen die roten Blutkörperchen als grünlich-gelbe, vollkommen homogene, strukturlöse, glattrandige Gebilde, die im noch nicht zur Ruhe gekommenen Präparat zwei Hauptansichten, eine Flächen- und eine Profilansicht zeigen.

Die Flächenansicht bietet ein verschiedenes Aussehen je nach der Einstellung: bei hoher einen hellen Rand und eine verwaschene, dunkle Mitte (Fig. 45, *a, e*), umgekehrt, bei tiefer Einstellung, einen dunklen Rand und eine helle Mitte.

Die Erklärung für diese Erscheinung (siehe S. 27) gibt die Profilansicht, welche biskuitförmig erscheint, so daß man als Form der roten Blutkörperchen eine seicht bikonkave Scheibe von kreisrundem Umriß bezeichnen kann.

Die elliptischen Formen der Sauropsiden und Ichthyopsiden zeigen, von der Fläche gesehen, bei hoher Einstellung einen hellen Rand und eine helle Mitte, zwischen beiden



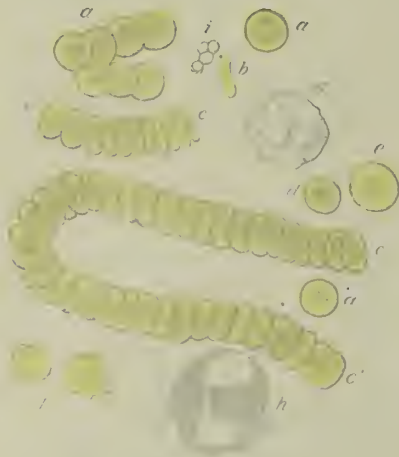

Fig. 45. Blut vom Menschen, frisch. *a* rote Blutkörperchen gewöhnlicher Größe (Normozyten) von der Fläche; *b* im Profil; *cc* und *c'* Geldrollen-anordnung; *d* Mikro-, *e* Megalozyt; *f* sternförmige Verschrumpfung; *g* Leukozyt; *h* grobkörniger Leukozyt (eosinophile Zelle); *i* Blutplättchen.
V. 700. (v. E.)



Fig. 46. Blut vom Frosch, frisch. *a* Blutscheiben von der Fläche; *a'* mit deutlichem Kern; *b* im Profil; *c* in schräger Ansicht; *d* kleines Körperchen; *e* Leukozyt.
V. 700. (v. E.)

aber eine dunkle Ellipse (Fig. 46, *a*); umgekehrt bei tiefer Einstellung. Die Profilansicht stellt ein Stäbchen mit verdickten Enden und einer ebenfalls verdickten Mitte dar.

Der Durchmesser der Kreisscheiben vom Menschen beträgt im Mittel $7,5 \mu$ bei 75 % aller Blutkörperchen. Der Rest besteht etwa zu gleichen Teilen aus kleineren (6μ) und größeren ($8,8 \mu$) Scheibchen, die man als Mikro- und Megalozyten gegenüber der Hauptmasse der Normozyten bezeichnet hat.

Die Dicke am Rande beträgt $1,9 \mu$, in der Mitte 1μ . Die Größe der roten Blutkörperchen bei den Säugetieren steht nicht im Verhältnis zur Körpergröße, wenngleich der Elefant die größten ($9,4 \mu$) aufweist. Über die Durchmesser bei anderen Tieren siehe die folgende Zusammenstellung und Fig. 47.

Walroß . . .	9,25	Katze . . .	6,5	Ringelnatter	22 \times 13
Fauntier . . .	9,1	Pferd . . .	5,58	Frosch . . .	22 \times 15,7
Meerschweinchen	7,48	Ziege . . .	4,25	Salamander	37,8 \times 23,8
Hund . . .	7,3	Moschustier	2,5	Proteus . . .	58 \times 35
Kaninchen . . .	6,9	Huhn . . .	12 \times 7	Amphiuma .	78 \times 46

Die elliptischen Scheibchen beim Kamel messen $7,6 \times 4,5 \mu$; die runden bei Petromyzon 12—15 μ . Unter den Säugetieren weisen also nur Elefant, Walroß und Faultier größere Blutscheiben auf als der Mensch.

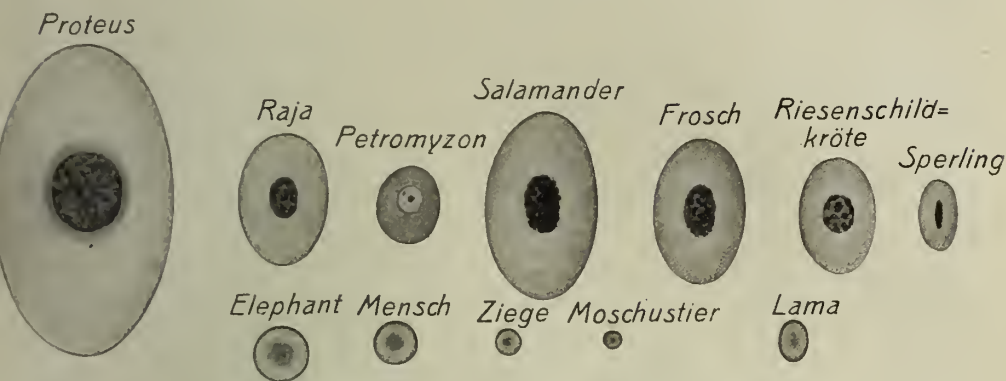

Fig. 17. Rote Blutscheiben verschiedener Wirbeltiere nach Ausstreif-Trockenpräparaten, Häm.-Eos. V. 740.

Die Zahl der Erythrozyten schwankt ebenfalls bei demselben Individuum nach Ort und Zeit und ist um so kleiner, je größer die Blutscheibchen sind. Für den Menschen gelten als Mittelzahlen im Kubikmillimeter für den Mann 5 000 000, für das Weib 4 500 000. Bei Neugeborenen ist sie viel höher. Sie steigt auch bei Aufenthalt auf hohen Bergen ganz beträchtlich.

Bei Tieren werden im Kubikmillimeter Blut gezählt:

Bei der Ziege 19 000 000	beim Frosch 400 000	beim Salamander 90 000
beim Pferd 7 500 000	» Torpedo 140 000	» Proteus 36 000

Im ganz frisch angefertigten Blutpräparat kann man einige eigentümliche Veränderungen an den roten Blutscheibchen beobachten; zunächst die sog. Geldrollenbildung. Die Scheibchen legen sich mit ihren Flächen aneinander und bilden kurze oder längere, oft verzweigte Säulen, in denen die Scheibchen im reinen Profil oder einer Mittelstellung zwischen Profil- und Flächenansicht zu sehen sind (Fig. 45, cc').

Man hat diese Erscheinung als eine Folge der Kapillarattraktion erklärt, wofür auch die Abflachung der Form in reiner Profilstellung spricht, und sie als Sympexis (M. Heidenhain) bezeichnet. Sie verschwindet bei längerem Stehen des Präparates.

Eine andere Veränderung ist die sternförmige Verschrumpfung; die Scheibchen nehmen eine mehr kugelige Form an und zeigen an ihrer Oberfläche zahlreiche stumpfe oder spitzere Höckerchen (f), wodurch eine Maulbeerform entsteht. Diese dürfte auf das gestörte osmotische Gleichgewicht zurückzuführen sein. Wie Stricker gezeigt hat, verschwindet diese sternförmige Verschrumpfung, wenn man Kohlensäure zuleitet und kehrt wieder, wenn man Sauerstoff zuleitet. Das kann ein paarmal wiederholt werden. Dieser Wechsel der Form wurde sogar fälschlich für amöboide Bewegung gehalten.

Zu den mehr individuellen Veränderungen gehört die, daß man nicht selten an einer wechselnden Anzahl statt der Scheiben eine Glockenform wahrnimmt, indem die Profilansicht wie eine mehr oder minder stark vertiefte Schüssel erscheint (Fig. 48). Der Rand kann manchmal sehr verdickt und damit die Vertiefung sehr stark sein; diese Erscheinung dürfte durch einen höheren



Fig. 48. Durch einseitige Einwirkung von Osmiumtetroxyd napfförmig gewordene Erythrozyten. Mensch. V. 740.

Grad von Weichheit und größeren Wassergehalt des Randes gegenüber der festeren Mitte bedingt sein; sie führt hinüber zu dem pathologischen Zustand der Poikilozytose des Blutes, wobei die Blutkörperchen die mannigfaltigsten Formen (Schüsseln, Ringe, Flaschen, Birnen, Hämmer usw.) aufweisen.

In neuerer Zeit hat man versucht, die Glockenform als die normale Gestalt der roten Blutkörperchen hinzustellen (Weidenreich), doch haben alle Argumente, welche dafür beigebracht wurden, einer scharfen Kritik nicht standhalten können. Es wurde vielmehr nachgewiesen (Löhrner), daß, abgesehen von scheinbaren Glocken, die sich durch Bildverzerrung als optische Trugbilder erklären lassen¹⁾, die wirklichen Glockenformen durch einseitige Einwirkung von Fixierungsmitteln, z. B. Osmiumsäure, Erwärmung, einseitige Ionenwirkung bei elektrischen Entladungsschlägen und einseitige Diffusionsvorgänge in nicht isotonischen Flüssigkeiten entstehen. Vermeidet man solche einseitige Einwirkungen und jegliche Verdunstung bei Anfertigung der Präparate²⁾, so erhält man als die typische Gleichgewichtsfigur immer die bikonkave Scheibe; doch kommt auch, wie erwähnt, im normalen Blute eine verschiedene Anzahl von Glockenformen, ebenso wie elliptische Formen vor³⁾.

Rasches Antrocknen von Blut, das in dünnster Schichte auf gut gereinigtem Objektträger ausgestrichen wird, erhält die Form sowie die Farbe der Blutkörperchen.

Die Blutkörperchen sind außerordentlich dehnbare und wie Kautschuk elastische Gebilde, welche leicht ihre Gleichgewichtsform verlieren. Dies kann gut im strömenden Blut beobachtet werden, wenn z. B. ein Blutscheibchen sich zwischen anderen durchzwängen muß oder auf einem Gefäßsporn reitet und sich dabei in die Länge streckt, um nach Überwindung des Hindernisses wieder in die Gleichgewichtsform zurückzukehren.

Experimentell hat dies Rollett an in Leimgallerte eingeschlossenen Blutscheibchen gezeigt. Dehnt oder streckt man die Gallerte unter dem Mikroskope, so dehnen sich die Blutscheiben mit, um beim Nachlassen des Zuges wieder die normale Scheibenform anzunehmen. Auch an schlecht ausgestrichenen Trockenpräparaten kann man oft die Scheiben in lange, würstchenartige Formen ausgezogen sehen (Fig. 49).

Fig. 49. Rote Blutkörperchen vom Menschen; unter starkem Druck ausgezogen. Eisenhämatoxylin; das linke bis auf die Enden entfärbt. V. 740.



Fig. 50. Zertrümmerte Erythrozyten vom Frosch aus durch Schlagen mit einem Drahtpinsel defibriertem Blute. Kerne und Vakuolen sichtbar. V. 740.

Die Elastizität oder Dehnbarkeit der roten Blutscheiben hat aber auch ihre Grenzen. Man kann sie zertrümmern, was schon Vintschgan beschrieben hat. Dazu eignen sich besser die großen Blutscheiben des Amphibienblutes; man bringt einen Tropfen Blut zwischen zwei Objektträger, läßt ihn sich kapillar ausbreiten und reißt die Objektträger dann plötzlich auseinander. Legt man dann ein Deckglas auf und untersucht, so findet man Scheiben, von denen, wie aus Glas, ein Stück scharfrandig aus- oder abgebrochen ist (Fig. 50), ohne daß der den Kern enthaltende Rest seine Form geändert hätte. Dieses Ergebnis ist deshalb von besonderem Interesse, weil es nachdrücklich gegen die Auffassung der Blutscheiben als Flüssigkeitsbläschen, die mit einer Membran versehen sind, spricht. Der Umstand, daß beim Zertrümmern die Form erhalten bleibt, kein Inhalt

1) Innerhalb von Kapillaren (Löhrner), wie auch an einzelnen Scheibchen (v. David).

2) Löhrner hat in einem mit Wasserdampf gesättigten, auf Körpertemperatur erwärmten Raum das Blut entnommen und untersucht. Dabei waren ausschließlich Scheiben zu sehen.

3) Die Beobachtung im strömenden Blute ist nur bei Verlangsamung des Blutstromes und dadurch nicht auszuschließender Veränderung der Blutscheiben möglich (Jordan). Doch haben Jolly und Meves auch im strömenden Blute die Scheibenform als die typische gesehen.

ausfließt, kein Kollabieren stattfindet, entkräftet die scheinbaren Gründe, welche für das Vorhandensein einer Hülle und eines mehr flüssigen Inhaltes angeführt wurden.

Die roten Blutscheiben sind ausgesprochene Respirationsorganismen; in ihnen wird das Oxyhämoglobin in reduziertes verwandelt. Entsprechend dieser Funktion sind sie auch ganz anders gestaltet und geartet als andere Zellen. Vor allem müssen sie osmotisch sehr empfindliche Gebilde sein.

Reagenzien verschiedenster Art verändern sie; nur neutrale, isotonische Salzlösungen (siehe S. 52) erhalten ihre Form. Da diese Reagenzienwirkungen wichtig sind für die richtige Auffassung vom Wesen der roten Blutscheiben, sollen einige der wichtigsten besprochen sein.

Die Wasserwirkung. Versetzt man Blut in einem Reagierglas mit destilliertem Wasser, in einem anderen die gleiche Menge mit 1% Kochsalzlösung, so erscheint das erste nach einiger Zeit durchsichtig — lackfarbig —, das letztere bleibt undurchsichtig, deckfarbig.

Wiederholt man unter dem Mikroskope den Versuch in der Weise, daß man neben einen kleinen Tropfen Blut einen von Wasser setzt (ohne daß sie sich berühren) und dann mit dem Deckglas bedeckt, so kann man an der Grenze der Berührung die Veränderungen beobachten. Zunächst sieht man, daß die Scheibchen ihre Gestalt verlieren; sie werden kugelig und zeigen bei hoher Einstellung ein Maximum der Helligkeit in der Mitte, ähnlich, wie ein Fetttropfchen. Betrachtet man ein solches gefärbtes Kügelchen länger, so verliert es plötzlich seine Farbe, was den Eindruck macht, als ob es platzen würde. Es bleibt aber ein zarter, blasser Umriß zurück, der sog. Blutschatten. Das Hämoglobin ist in Lösung gegangen und nur der farblose Blutschatten ist zurückgeblieben, wird aber nach längerer Zeit auch gelöst; bei den kernhaltigen tritt der Inhalt oft samt dem Kern heraus. Wasser wirkt also sehr deletär auf die roten Blutscheiben, muß also bei allen Objekten, die histologisch untersucht werden sollen, sorgfältig vermieden werden. Man hat diese Wasserwirkung fälschlich als Quellung bezeichnet; eine Volumszunahme läßt sich jedoch nicht feststellen, die Kugel ist kleiner als das Scheibchen, mißt etwa 5 μ .

So wie Wasser wirken auch stark verdünnte Neutral-Salzlösungen, stark verdünnte Säuren und Alkalien.

Lösung des Hämoglobins erfolgt auch durch verschiedene andere Einwirkungen: Frieren (Eintropfen von Blut in einen Platintiegel, der in Kältemischung steht) und Wiederauftauen; elektrische Entladungsschläge von hoher Spannung (Leidener Flasche). Dabei zeigen die Blutscheibchen sehr eigentümliche Formveränderungen; sie nehmen nacheinander Rosetten-, Maulbeer- und Stechapfelform an. Schließlich werden sie kugelig und geben ihren Farbstoff ab. Bei den kernhaltigen tritt der Kern sehr deutlich hervor und springt endlich heraus. Bei Tötung durch Blitzschläge oder hochgespannte elektrische Ströme sieht man in der Haut oft ausgedehnte Zeichnungen von blutroter Farbe (sog. Blitzfiguren), welche von der Diffusion in Lösung gegangenen Blutfarbstoffes herrühren. Auch Galle und gallensaure Salze bewirken unter allen Umständen ein Lackfarbigwerden des Blutes. Eine physiologisch sehr bemerkenswerte Tatsache ist die von Landois (1874) gemachte Beobachtung, daß Blut oder Blutplasma von einem fremden Tiere die Blutkörperchen aufzulösen vermag. Diese hämolytische Wirkung von Tier- auf Menschenblut, welche man bei Transfusionen beobachtet hat, erfordert eine andere Erklärung als die Wasserwirkung, die man als Folge osmotischer Vorgänge betrachten kann. Es sind die spezifischen Eiweißkörper des Plasmas, welche die Lösung bewirken. Man kann diese Wirkung künstlich noch steigern, wenn man einem Tier, z. B. dem Meerschweinchen, wiederholt das Blut eines anderen Tieres, z. B. eines Kaninchens, injiziert. Es nimmt dann die hämolytische Wirkung des Meerschweinchenblutes auf Kaninchenblut zu.

Sehr eigentümliche Bilder erhält man bei unvollkommener Wasserwirkung an den elliptischen Blutscheiben des Frosches. Läßt man einen Frosch in ein Spitzglas mit so wenig Wasser bluten, daß die Wassermenge etwa das doppelte Volumen vom eingetropften Blut beträgt und entnimmt man dann Blut von der Oberfläche, so sieht man einzelne Scheibchen, welche ihren schönen, elliptischen Umriß bewahrt haben, während ihr Inhalt sich in Gestalt einer zackigen, gefärbten Masse scheinbar von diesem Umriß so zurückgezogen hat, daß er nur mehr mit einigen Spitzen oder



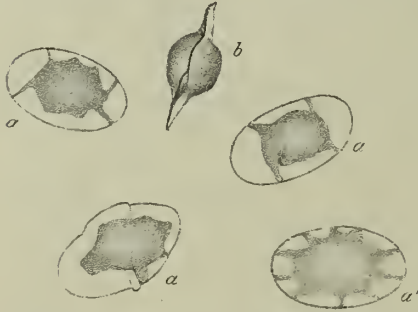

Fig. 51. Hünefeld-Hensensche Figuren an Froschblutkörperchen. (Unvollkommene Wasserwirkung). *a* Flächenansichten des stark retrahierten Endosoma; *a'* Beginn der Retraktion; *b* Profilansicht. V. 700. (v. E.)

eine Ablösung des Protoplasmakörpers bewirken (Plasmolyse); diese tritt bei ganz bestimmten Konzentrationsgraden ein und unterbleibt bei anderen. Hamburger hat nun ähnliche osmotische Gesetzmäßigkeiten für die roten Blutkörperchen nachgewiesen. Man darf aber deshalb die Veränderungen an den roten Blutkörperchen nicht mit den plasmolytischen Vorgängen in Parallele stellen. Die roten Blutscheiben besitzen keine Membran, die der Zellulosehaut einer Pflanzenzelle vergleichbar wäre.

Was bei den Hünefeld-Hensenschen Figuren als Membran erscheint, entspricht einem festen und elastischen Ring, dem sog. Randeifen, welcher die Form des

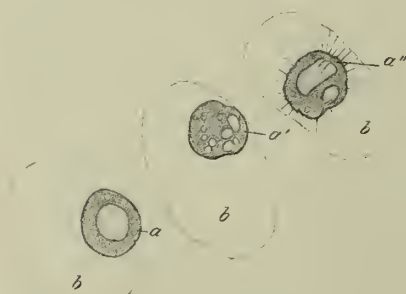

Fig. 52. Wirkung 2% Borsäure auf Blutkörperchen von *Triton cristatus*. *a*, *a'*, *a''* Endosoma um den Kern zusammengeballt, bei *a* aus dem Stroma *b* austretend, bei *a''* mit Strahlen. Die hellen Flecken im Endosoma entsprechen Vakuolen. V. 700. (v. E.)

durch zackige Fortsätze zunächst verbunden bleibt, zurückzieht. Endlich lösen sich die Zacken los, Kern und Zellinhalt bilden eine gefärbte Kugel, welche über den farblosen Rand herantritt (Fig. 52).

Zacken bis an ihn heranreicht (Fig. 51). Man hat diese Figuren nach Hünefeld und Hensen benannt und als einen schlagenden Beweis für das Vorhandensein einer Membran deuten wollen, indem man das Zustandekommen dieser Figuren analog der Plasmolyse bei Pflanzenzellen zu erklären versuchte.

Wenn man die Konzentration von sehr verdünnten Salzlösungen, welche rote Blutkörperchen entfärben, allmählich steigert, so gelangt man zu einem Konzentrationsgrad, bei welchem die Blutkörperchen sowohl ihren Farbstoff als auch ihre Form behalten. Man nennt solche Lösungen isotonische. Den Botanikern war es schon bekannt, daß an Pflanzenzellen, deren Protoplasma der Membran dicht anliegt, Wasser-entziehende Mittel

bedingen, Wasser-entziehende Mittel bewirken (Plasmolyse); diese tritt bei ganz bestimmten Konzentrationsgraden ein und unterbleibt bei anderen. Hamburger hat nun ähnliche osmotische Gesetzmäßigkeiten für die roten Blutkörperchen nachgewiesen. Man darf aber deshalb die Veränderungen an den roten Blutkörperchen nicht mit den plasmolytischen Vorgängen in Parallele stellen. Die roten Blutscheiben besitzen keine Membran, die der Zellulosehaut einer Pflanzenzelle vergleichbar wäre. Was bei den Hünefeld-Hensenschen Figuren als Membran erscheint, entspricht einem festen und elastischen Ring, dem sog. Randeifen, welcher die Form des Blutscheibchens bedingt, indem er der Oberflächenspannung entgegenwirkt und, wie Meves gezeigt hat, bei Amphibien eine fibrilläre Struktur besitzt, während er bei Vögeln homogen ist. Dieser, von Dehler zuerst genauer beschriebene, Randeifen läßt sich mittels der Eisen-Hämatoxylinlack-Methode schwarz färben oder durch Schütteln von Salamanderblut mit 3 % igen Lösungen von Küchenkochsalz isolieren.

Säurewirkung. Tritonblutkörperchen, mit 2 % Borsäure versetzt (man läßt einige Tropfen Blut in ein Spitzglas mit der Borsäure fallen und entnimmt mit der Pipette einen Tropfen vom Bodensatz), zeigen auch Plasmolyse-ähnliche Bilder, indem sich ein gefärbter Inhalt vom Rande, mit dem er

Brücke hat sich auf Grund dieser Bilder vorgestellt, daß der farblose, den Umriß des Blutkörperchens bewahrende Rest eine diese Form bedingende Substanz darstellt, die er Oikoid benannte; ein zweiter, lebender, reizbarer, nach Art einer Amöbe kontraktiler Teil, das Zooïd, sollte in ersterem wie in einem Gehäuse darinnen liegen und durch den physiologischen Reiz der Säure zur Kontraktion und schließlich zum Austritt angeregt werden.

Rollett hat dann aber gezeigt, daß auch gefrorenes und wieder aufgetautes Blut vom Triton die Borsäurebilder, gibt, daß also Brückes Deutung nicht zulässig ist. Die Trennung der beiden Bestandteile geschieht nicht in der von Brücke angenommenen einheitlichen Weise; vielmehr geht die Hämoglobinmasse zunächst in Lösung und der Klumpen färbt sich nachträglich mit dem gelösten Hämoglobin.

Bei den Säugetierblutkörperchen erhält man ähnliche Bilder mit konzentrierterer Chromsäure, mit Gerb- oder Pyrogallussäure und auch mit gewissen Anilinfarben (Anilinblau; Rindfleisch). Sie entfärben sich zunächst und in ihnen treten dann ein oder mehrere gefärbte Klümpchen hervor, die zersetztes Hämoglobin enthalten.

Stärkere Säuren verwandeln Säugetierblutkörperchen ebenfalls in Schatten und zersetzen das Hämoglobin in saures Hämatin.

Bei den Blutscheibchen der niederen Tiere machen sie die Kerne deutlich hervortreten; diese färben sich dann mit dem sauren Hämatin. Sie färben sich aber auch mit allen Kernfärbemitteln und zeigen dabei ein sehr dichtes Kerngerüst, in dem von einem Kernkörperchen in der Regel nichts zu sehen ist. Behandelt man aber Froschblutkörperchen mit $\frac{1}{3}$ Alkohol (man läßt einige Tropfen Blut in ein Spitzglas mit wenig 33 % igem Alkohol fallen und entnimmt vom Sediment mit einer Pipette einen Tropfen), dann tritt in den homogen gewordenen blassen Kernen ein glänzendes Kernkörperchen deutlich hervor. Die Form der Kerne ist bald mehr elliptisch, im Profil stäbchenförmig (Sperling, Fig. 47), bald mehr rundlich (Raja, Schildkröte).

Bringt man einen Tropfen 1 % iger Chromsäure oder Jodtinktur unter dem Deckglas mit Froschblut zusammen, so treten in den Blutscheiben grobkörnige Niederschläge, sog. Paraglobulinniederschläge, auf.

Ein Gemisch von Jodsäure-Osmiumsäure, Kochsalz und Malachitgrün gibt gefärbte, zierliche Netze an der Oberfläche der Blutscheiben vom Salamander, von denen man aber nicht sicher ist, ob sie nicht Kunstprodukte sind.

Konzentrierte Alkalien lösen die Blutkörperchen auf; 32—35 % ige Laugen haben die eigentümliche Wirkung, daß in der zunächst gelösten Masse nach einiger Zeit die Formen der Blutkörperchen wieder hervortreten. Man hat sehr starke Laugen daher benutzt, um in getrockneten Blutmassen die Körperchen wieder sichtbar zu machen.

Konzentrierte Salzlösungen (10 % ige Kochsalzlösung) bringen die roten Blutkörperchen zum Schrumpfen, wobei sie eigentümlich verbogene, verkrepelte Formen annehmen und starr werden.

Erhitzt man Blut auf etwa 52° C (am besten durch Auflegen des Präparates auf einen erhitzten Zinnstab), so nehmen die Blutscheiben Kugelform an, werden dadurch kleiner und beginnen dann an ihrer Oberfläche Tropfen abzuschneiden, die sich oft in kurzen Ketten aneinander legen.

Lud. Hermann hat (1866) diese rein physikalische Erscheinung durch die Annahme zu erklären versucht, daß die Lezithine und Cholestearine, welche die Umhüllung der roten Blutscheiben bilden (Köppe, 1903), schmelzen. Bei längerem Erhitzen werden die Blutkörperchen entfärbt; doch wird das Blut dadurch nicht einfach lackfarbig, sondern trüb, durch Ausscheidung von Eiweißkörpern.

Ähnliche Tropfenabschnürungen, wie das Erwärmen, bewirkt auch Harnstoff.

Ein Verschmelzen der roten Blutscheibchen mittels spitzer Fortsätze kann man beobachten, wenn man ein noch feuchtes Ausstreifpräparat auf Methylalkohol legt. Ob diese Erscheinung auch durch die Lösung der fettartigen Oberflächenschicht ihre Erklärung finden kann, ist fraglich.

Nach allen diesen Erfahrungen müssen wir den Bau der roten Blutkörperchen als einen sehr komplizierten auffassen. Man muß an ihnen einen recht formbeständigen

Bestandteil, das hyaline Stroma (Rollett) unterscheiden, welches an seiner Oberfläche eine geringe Verdichtung, etwa wie ein Exoplasma, außerdem aber keine isolierbare Membran, sondern nur eine physikalische Plasmahaut besitzt. Diese kann nicht dargestellt werden, hat aber elektive Funktionen; sie beeinflußt und regelt den Ausgleich von Flüssigkeiten zwischen dem Inneren des Blutkörperchens und der Umgebung. Sie läßt, wie gezeigt wurde, bei gewissen Schädigungen wohl das Hämoglobin austreten, hält aber andererseits diffusible, kristallinische Körper zurück. Die Salze der Blutkörperchen sind vorwiegend Kaliumchlorid und -phosphat, die des umgebenden Plasmas Natriumchlorid.

Der sonstige Bau des Stromas kann als feinwabiger oder schaumiger aufgefaßt werden. In diese Lücken ist eine weichere Substanz, die als Hauptbestandteil das Hämoglobin und Salz-Eiweißverbindungen enthält, das Endosoma, eingelagert. Dieses Lückenwerk kann man sich nur von molekularer, ultramikroskopischer Feinheit vorstellen; daher ist eine wabige oder schaumige Struktur nicht darstellbar¹⁾.

In den Scheiben von Froschblut, das durch Schlagen defibriniert wurde, findet man allerdings häufig sog. Vakuolen (Fig. 50), kleinste bis größere Flüssigkeitsansammlungen, die beim Tiefergehen mit der Mikrometerschraube rötlich aufleuchten. Man könnte sie als enorm vergrößerte Lücken des Stromas auffassen. Wenn man dem Tier Protoplasmagifte (Pilocarpin, Piperidin, basische Anilinfarben) einverleibt, so treten diese Vakuolen so zahlreich auf, daß die Blutkörperchen eine grobe Schaumstruktur zeigen können²⁾.

Während man also den Körper der roten Blutscheiben für die mikroskopische Betrachtung in der Regel als durchaus homogen auffassen kann, trifft dies in manchen Fällen nicht zu; außer den eben genannten, sollen nach einigen Autoren (Meyes), wenigstens in den Blutscheiben der Amphibien, neben dem Kern noch andere Strukturteile (intrazelluläre Fäden als Reste embryonaler Plastokonten, chromatoide, intravital färbbare Kügelchen und quere Verbindungsmembranen zwischen den Fäden des Randreifens) nachweisbar sein.

3. Die Blutplättchen (Thrombozyten).

Fertigt man von seinem eigenen Blute ein Nativpräparat an und untersucht sofort, so wird man zwischen den noch nicht zur Ruhe gekommenen Erythrozyten oder in den Lücken, welche deren Geldrollenanordnungen lassen, am Glas fest haftend, kleine, 2–5 μ messende Gebilde wahrnehmen, die in ihrer Form teils an Erythrozyten erinnern, oder ebene, auch bikonvexe Scheibchen oder längliche Gebilde darstellen.

Sie legen sich bald zu Häufchen (Fig. 45, i) oder Ketten zusammen und sind sehr vergänglich; bei gewöhnlicher Temperatur zerfallen sie rasch zu körnigen Häufchen, die meist den Mittelpunkt anschließender Fibrinfäden bilden.

1) Weidenreich, der die Erythrozyten aus einer Membran von zähflüssiger, fettähnlicher Substanz, die sich weder mit der Umgebung, noch mit dem Inhalt mischt, und einem flüssigen Inhalt bestehen läßt, glaubt alle Argumente, die gegen eine solche Annahme sprechen, gründlich dadurch widerlegt zu haben, daß er Ölkugeln durch Einstich mit einer gefärbten Flüssigkeit gefüllt und dann zwischen zwei Objektträgern gepreßt hat. Er konnte an solchen künstlichen Blutkörperchen eine Reihe von Erscheinungen, welche die natürlichen zeigen und die gegen die Annahme einer Membran zu sprechen scheinen (Abschnüren gefärbter Tropfen, Zusammenfließen solcher) nachahmen; nur hat er vergessen, aus einer solchen Ölkugel mit gefärbtem Inhalt ein scharfrandiges Stück herauszuschlagen, wie dies bei den Erythrozyten, besonders den großen elliptischen Scheiben, möglich ist.

2) Wie zuerst Dekhuyzen (1904) und dann Kreidl (1914) gezeigt haben, kann sich eine solche normalerweise in den Blutscheiben mancher Fische (Myxine, Torpedo, Hippocampus) vorfinden. Besonders die Untersuchung im Dunkelfeld zeigt hier bald schwächer lichtbrechende (vakuolenartige), bald stärker lichtbrechende (granulartige), dichtgedrängte Einschlüsse; beide können Molekularbewegung zeigen.

Niedere Temperaturen ($\pm 1^\circ \text{C}$), Zusatz von Jodserum, stärkeren Salzlösungen erhalten sie; ebenso rasches Antrocknen in dünner Schichte und sonstige Fixationsmittel des Blutes. Essigsäure läßt sie deutlich hervortreten.

Sie sind spezifisch schwerer als die Erythrozyten, sinken daher in einem auf den Objektträger gebrachten Blutstropfen bald zu Boden und heften sich vermöge einer großen Klebrigkeit fest. Spült man nun den Blutstropfen mit 1%iger Osmiumsäure weg, so werden die Blutplättchen allein in großer Zahl fixiert (Laker).

Man hat sie auch im strömenden Blute nachgewiesen; ihre Zahl wurde mit etwa 300000 im Kubikmillimeter Blut angegeben.

Die genauere Untersuchung lehrt, daß es sich um stets hämoglobinfreie, kernlose und amöboid veränderliche Gebilde handelt. Diese Formveränderungen zeigen sie auch bei gewöhnlicher Temperatur. Bedeckt man den Tropfen Blut mit einem Deckglas, auf dem man einen Tropfen alkoholischer Lösung von Brillantkresylblau hat eintrocknen lassen und schützt das Präparat vor Verdunstung (Rahmen von Rizinusöl), so kann man an den Blutplättchen nach etwa einer Stunde das Aussenden spitzer oder rundlicher hyaliner Fortsätze beobachten, während sich im Inneren ein körniges Häufchen blau färbt (Fig. 53). Auch mit anderen Kernfärbemitteln läßt es sich färben, jedoch nicht mit allen. Da es auch durch Essigsäure gelöst wird, kann es sich nicht, wie manche Autoren gemeint haben, um einen Kern oder Kernrest handeln. Man hat diesen basophilen, körnigen Innenkörper als Chromomer, den oxyphilen, homogenen Randteil als Hyalomer bezeichnet (Puchberger).

Die Ansichten über die Herkunft der Blutplättchen sowohl, wie über ihre physiologische Bedeutung, gehen sehr auseinander. Während sie die einen für Vorstufen der roten Blutkörperchen (Hämatoblasten; Hayem) oder eine selbständige Art von Blutzellen halten, sehen andere in ihnen Degenerationsprodukte (Fragmente von Leukozyten, Megakaryozyten, Erythrozyten). Auch für Niederschläge eiweißartiger Natur hat man sie gehalten.

Mit der Entwicklung roter Blutkörperchen haben sie nichts zu tun; auch ihre Beziehung zur Fibrinbildung ist fraglich. Unter Umständen scheinen sie weiße Thromben bilden zu können: man hat sie daher auch Thrombozyten genannt, obwohl sie sicher keine Zellen sind und die Thrombenbildung nicht ausschließlich an sie gebunden ist.

Bei den niederen Tieren mit kernhaltigen Blutscheiben hat man als Analoga der Blutplättchen eigentümliche Spindelzellen (Golubew, v. Recklinghausen) aufgefaßt, welche ebenfalls hinfällig und klebrig sind, daher oft in Ketten oder großen Haufen

(Fig. 54) aneinander haften. Sie besitzen aber einen großen elliptischen Kern, der gewöhnlich eine Längsfaltung seiner Membran (a, b) zeigt, während das Protoplasma

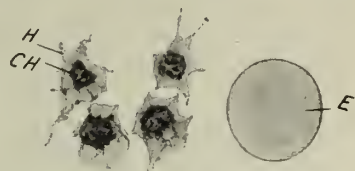

Fig. 53. Eine Gruppe von vier Blutplättchen mit Brillantkresylblau gefärbt; Mensch. CH Chromomer; H Hyalomer; E rotes Blutscheibchen. V. etwa 1700.

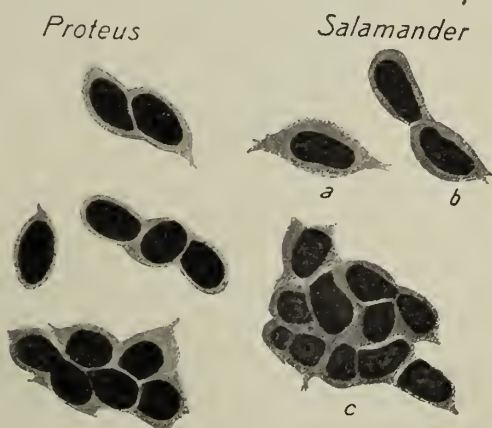

Fig. 54. Spindelzellen aus dem Blute von Amphibien (aufgetrocknet), teils isoliert, teils zu Ketten und Haufen verklebt (c). Bei a und b die Längsfalten in der Kernmembran sichtbar. V. 500.

an beiden Kernpolen angehäuft ist und sich z. B. mit Goldchlorid wie das der Leukozyten färbt.

Auch diese Spindelzellen hat man einerseits für Vorstufen roter Blutkörperchen, Zwischenstadien zwischen diesen und den kleinen Lymphozyten gehalten, andererseits mit der Thrombenbildung in Zusammenhang gebracht, daher Thrombozyten genannt (Dekhuyzen).

Beim Frosch sollen im Frühjahr die Spindelzellen beträchtlich vermehrt erscheinen und sich alle Übergänge zwischen ihnen und den Erythrozyten finden. Teilungserscheinungen wurden an den Spindelzellen nicht beobachtet.

4. Die Blutstänbchen (Hämokonien).

Weiters wurden im Blute noch kleinste körperliche Teilchen, sog. Blutstänbchen (Hämokonien; H. F. Müller) nachgewiesen. Sie zeigen Molekularbewegung und sind teils eiweiß-, teils fettartiger Natur.

Im fötalen Blute mancher Tiere fehlen sie, doch treten sie bei Kaninchenföten kurz vor der Geburt massenhaft auf, verschwinden unmittelbar nach dem Wurf und sind während des Säugens wieder vorhanden. Zu ihrer Untersuchung eignet sich vornehmlich die Dunkelfeldbeleuchtung.

Endlich finden sich im Blute als normale Bestandteile hellgelbe bis dunkel schwarzbraune Pigmentschollen von der Form kleinster Körnchen bis zu kantigen, zackigen, unregelmäßigen Schollen, die beträchtliche Größe (76μ) erreichen können. Es handelt sich offenbar um Reste zugrunde gegangener Blutkörperchen.

Entwicklung und Regeneration der körperlichen Elemente des Blutes.

Während des ganzen Lebens gehen fortwährend zahllose rote und weiße Blutzellen zugrunde. Diese werden entweder mit dem Speichel, Schleim oder Darminhalt entfernt oder zerfallen in den Lymphknoten, wo man ihre Reste als stark färbbare Trümmer (tingible Körperchen; Flemming) findet. Jene werden massenhaft in der Milz, in den Lymphknoten und der Leber ausgeschieden, wo ihre Reste von Phagozyten aufgenommen werden (blutkörperchenhaltige Zellen, eosinophile Zellen) oder im Kreislaufe gelöst, um Material für die Gallenfarbstoffe zu liefern oder gehen endlich, wie z. B. bei der Menstruation, durch Blutung verloren.

Daher ist eine große Regenerationsfähigkeit dieser Elemente nötig. Wie diese Regeneration, bzw. Neubildung, vor sich geht, ist keine einheitlich beantwortete Frage. Es hat aber viel Wahrscheinlichkeit für sich, daß die Neubildung im extrauterinen Leben in ähnlicher Weise erfolgt, wie bei der ersten Entwicklung, daher muß hier auf diese etwas näher eingegangen werden.

Entstehung der ersten Blutkörperchen.

Allgemein anerkannt ist heute, daß die ersten Blutelemente außerhalb der Embryonalanlage entstehen und erst von da in den Körper einwandern.

Aus der Teilung der befruchteten Eizelle gehen als erste Anlage des Tierkörpers blattartige, aus einer einfachen Zellenlage bestehende Organe, die primären Keimblätter hervor; ein oberes und ein unteres zuerst, denen sich ein drittes, mittleres, zugesellt, das aus bestimmten Bezirken des unteren entsteht.

Während das obere die Epidermis mit ihren Anhängen (Haare und Drüsen), die Anlage des Zentralnervensystems und der höheren Sinnesorgane liefert, entwickelt sich aus dem unteren die epitheliale Auskleidung des ganzen Darmrohres samt seinen drüsigen Anhängen, sowie die Lunge. Das mittlere produziert hauptsächlich die Binde- und Stützsubstanzen, das Blut- und Lymphgefäßsystem, sowie den Urogenitalapparat.

Bei der Entwicklung des Hühnchens treten am zweiten Bebrütungstage in der Randpartie der Keimhaut, also außerhalb der Körperanlage dunkle, solide Zellhaufen, die sog. Blutinseln auf (Fig. 55).

Beim Kaninchen sind diese ersten Spuren der Blut- und Gefäßanlagen am 8. Tage nach der Befruchtung als solide Mesodermverdickungen sichtbar.

Diese Haufen, zunächst farbloser Zellen vereinigen sich bald zu Strängen, welche dann hohl werden, indem sich Zellen in den Blutinseln lösen, zu den ersten Blutkörperchen werden, während die hohlen Röhren die ersten Gefäße darstellen.

Drasch hat auf Grund von sehr mühsamen Untersuchungen der einzelnen, isolierten Keimblätter von der Fläche her für das Hühnchen eine Darstellung dieses Vorganges gegeben, welche die Verhältnisse in einfacher Weise erklärt. Demnach hängt die Entstehung der Gefäße innig mit der Spaltung des ursprünglich einfachen mittleren Keimblattes in zwei Blätter, sowie mit der Entstehung der Leibeshöhle zusammen. Man vergleiche die schematische Darstellung in Fig. 56.

Die Mesodermzellen zwischen den Blutinseln wachsen, letzteren dicht anliegend, in die Höhe und bilden so zunächst gegen das Ektoderm oder Hornblatt zu offene Nischen. Diese schließen sich nach oben zu und werden so zu Blasen (Fig. 55, *Bl*), deren Scheidewände sich über den Blutinseln berühren und endlich einreißen. Die Decken der Blasen bilden so in ihrer Gesamtheit ein oberes oder parietales Blatt des Mesoderms, die Somatopleura, ihre Basen ein unteres, viszerales, die Splanchnopleura, zwischen beiden entsteht ein Spaltraum, das Cölom.

Die Splanchnopleura bedeckt naturgemäß die Blutinseln, so daß diese in nach unten offenen, bzw. vom Entoderm bedeckten Kanälen liegen. Bald schließen sich diese Kanäle auch nach unten durch Umwachsung zu Röhren, den primitiven Gefäßen, in denen die Blutinseln als erste Blutkörperchenanlagen eingeschlossen sind.

So findet die auffallende Tatsache, daß im Bereiche des sog. Gefäßhofes die ersten Gefäße als geschlossenes Röhrennetz, in welchem die Anlagen der ersten Blutzellen enthalten sind, mit einem Schläge auftreten, ihre Erklärung.

In den ersten Blutinseln rücken die zunächst deutlich getrennten, nur durch protoplasmatische Fortsätze verbundenen Zellen immer mehr aneinander, indem sie sich

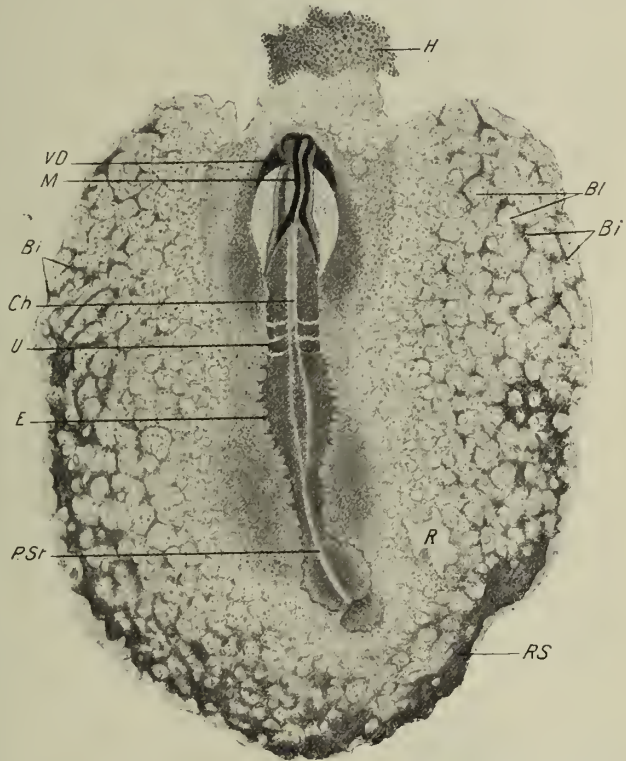

Fig. 55. Hühnerembryo mit zwei Ursegmenten; oberes und unteres Keimblatt wegpräpariert. Gefäß- und Blutanlagen im mittleren Keimblatt. *E* Rißrand des oberen Keimblattes; *H* Rest des unteren; *VD* vordere Darmöffnung; *M* Medullarfalten; *CH* Chorda; *U* Ursegmente; *PSt* Primitivstreif; *Bi* Blutinseln; *Bl* Blasenbildung im Mesoderm; *RS* Randsinus. V. 16½. Präparat von mir (Ostern 1901 in Graz) unter Leitung von Prof. Dr. O. Drasch † angefertigt.

durch Teilung vermehren (Remak, 1841). Schließlich verschmelzen sie zu einem Syncytium, einer gemeinsamen, protoplasmatischen Masse mit zahlreichen Kernen.

Fig. 56. Schema der Gefäßentwicklung nach O. Drasch. Senkrechte Durchschnitte durch einen Teil des Gefäßhofes vom Hühnchen in aufeinanderfolgenden Entwicklungsstadien.

Diese Massen höhlen sich dann, wie erwähnt, aus, indem sich im Inneren Zellen ablösen, die zu den ersten, hämoglobinlosen, primitiven oder Ur-Blutzellen werden, während eine dünne Randschicht zur Gefäßwand wird. Diese ersten Blutzellen erhalten noch eine Zeitlang Zuschuß durch sich ablösende und abrundende Wandzellen, Endothelzellen.

Der größte Teil der primitiven Blutzellen wandelt sich dann durch Aufnahme oder Ausarbeitung von Hämoglobin in primitive Erythroblasten um, welche also auch bei den Säugetieren kernhaltige Zellen sind und als solche auch in den Körper des Embryo gelangen.

So findet man bei jungen Embryonen ausschließlich kernhaltige rote Blutkörperchen, welche sich zunächst im ganzen Blutkreislauf durch Teilung vermehren.

Diese primitiven Erythroblasten (Fig. 57) sind durch besondere Größe und wohl auch Struktur und Form (sie zeigen vielfach auch beim Menschen elliptische Umrisse; auch hat man an ihnen einen Randeifen und im Inneren Plastokonten und ein Zentriol beschrieben) ausgezeichnet; sie stellen einen eigenen Zellstamm dar (Maximow) und werden



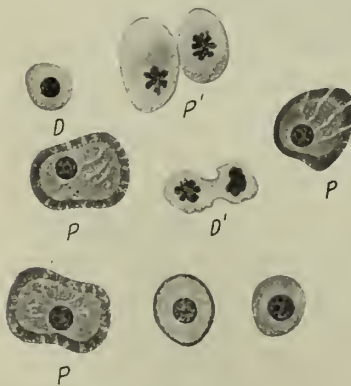

Fig. 57. Blut vom 7 wöchigen menschlichen Embryo (aus den Nabelstranggefäßen ausgestrichen). Sublimat. *DH* Eos. *P* Primitive Erythroblasten; bei *P'* in Teilung. *D* definitive Erythroblasten; bei *D'* in Teilung. V. 500.

später allmählich durch die definitiven Erythroblasten aus der Blutbahn verdrängt; zuerst aus der Dottersackwand, dann aus dem zirkulierenden Blute, so daß sie schließlich ganz verschwinden (bei Kaninchenembryonen von 20 Tagen).

Die primitiven Erythroblasten werden bei den Säugetieren durch Verlust ihrer Kerne zu Erythrozyten.

Über die Art dieses Verlustes bestehen zwei Anschauungen. Nach der älteren (Kölliker n. a.) sollen die Kerne kleiner, stark färbbar, homogen werden — eine Veränderung, die man als Pyknose bezeichnet —, dann allenfalls in Stückchen zerbrechen — Karyorrhexis —, um schließlich die Färbbarkeit zu verlieren und innerhalb der Zelle zur Auflösung zu gelangen (Karyolyse, Karyophthise).

Andere, besonders entschieden Maximow, stellen eine intrazelluläre Karyolyse in Abrede; der Kern soll als Ganzes oder in Teilen ausgestoßen werden. Rindfleisch hat eine solche Ausstoßung am überlebenden Präparat verfolgt; trotzdem muß man vorsichtig in der Entscheidung der Frage sein, da eine Austreibung des Kernes, wie gezeigt wurde, leicht künstlich bei Reagenseinwirkungen (z. B. Borsäurewirkung, elektrische Entladungsschläge) zustande kommt.

Der Rest der primitiven Blutzellen bleibt auf dem primitiven Zustand, erfährt aber verschiedene Umwandlungen: ihre Basophilie nimmt zu, es treten Pseudopodien als Zeichen der amöboiden Beweglichkeit auf, das Kernkörperchen wird deutlicher und die Kernmembran wird seitlich durch die Sphäre etwas eingedrückt.

Diese Zellen stellen die Hämatogonien dar, welche während des ganzen Lebens ihre indifferente Natur erhalten und die gemeinsame Stammzelle für alle übrigen Blut-elemente bilden.

Aus ihnen entstehen einerseits die ersten Lenko- bzw. Lymphoblasten — beim Kaninchen vom 12. Tage — anderseits die ersten definitiven roten Blutzellen, und zwar zuerst hämoglobinarmer mit relativ hellem Kern — Megaloblasten —, später hämoglobinreichere Formen mit kleinem, pyknotischem Kern, Normoblasten.

Erstere vermehren sich zunächst im ganzen Kreislauf durch Teilung, letztere werden durch Kernverlust (s. o.) zu den typischen Erythrozyten der Säugetiere.

Allmählich verschwinden die kernhaltigen roten Blutkörperchen aus dem Kreislaufe, um nur in bestimmten Organen erhalten zu bleiben, die man als blutbildende, hämatopoetische bezeichnet. Das erste blutbildende Organ war die Area vasculosa des Mesoderms, beim Säugetier die Dottersackwand.

Nunmehr übernimmt die Leber diese Funktion (beim Kaninchen von 12 Tagen); weiterhin die Milz und endlich das Knochenmark, welches zeitlebens die wichtigste Blutbildungsstätte bleibt. Bei den Tieren, die kein Knochenmark besitzen (Urodelen, Fische), ist die Hämatopoese an die Milz gebunden.

In der Leber werden die roten Blutkörperchen aus einem indifferenten Materiale, dem Retikulum, gebildet, aus dem sich außerdem die Endothelien und das Stützgewebe der Leber differenzieren. Die Blutzellenbildung erfolgt außerhalb der Gefäßwand und die Blutzellen gelangen durch die offenen Maschen des Retikulums in die Gefäßlichtung. Ist die Blutbildung vollendet, dann schließen sich die retikulären Gefäßwände durch eine homogene Außenhaut zur Endothelröhre.

Die ursprüngliche Bildungszelle, welche sich vom Retikulum ablöst, ist eine große, uninukleäre, stark basophile Zelle, entspricht also den Hämatogonien.

Zur Zeit der Blutbildung finden sich in der Leber, wie später in den anderen blutbildenden Organen der Säugetiere jene eigentümlichen Riesenzellen, die wir als Megakaryozyten besprochen haben. Sie kommen hier auch anscheinend innerhalb der Gefäßbahn vor (Fig. 58) und gehen auch teilweise zugrunde.

Da diese Megakaryozyten nur bei den Säugetieren gefunden werden, hat man sie mit dem Verschwinden der ausgestoßenen Kerne der roten Blutkörperchen in Zusammenhang gebracht und ge-

glaubt, daß sie diese Kerne durch Phagozytose in sich aufnehmen (O. Van der Stricht); doch ist dieser Vorgang nicht zweifellos festgestellt.

Nach der Leber folgt als blutbildendes Organ die Milz.

Hier findet man die Erythroblasten hauptsächlich in den Pulpasträngen, wo sie sich durch Teilung vermehren, wahrscheinlich aber auch aus indifferenten Zellen ent-



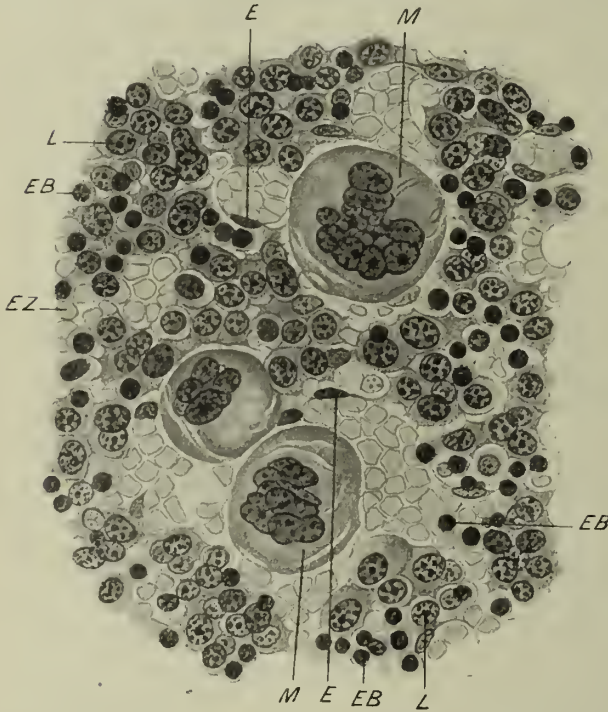

Fig. 58. Aus einer blutbildenden Leber der Spitzmaus (*Crocidura leucon*) Zenkers Fl. DH.-Eos. M Megakaryozyten mit deutlichen Kanälchen; EB Erythroblasten; EZ Erythrozyten; L Leberzellen; E Endothel der Gefäße. V. 500.

stehen. Auch hier findet man alle Zwischenstadien zwischen den kleinen und großen Lymphozyten bis zur kernhaltigen roten Blutzelle. Außerdem finden sich die verschiedenen Formen der gekörnten Leukozyten und Megakaryozyten. Auch bei Neugeborenen und Kindern kommen noch Erythroblasten in der Milz vor; ihre Zahl wird nach starken Blutverlusten deutlich vermehrt gefunden.

Später tritt an Stelle der blutbildenden Funktion der Milz die blutzerstörende, indem unbrauchbar gewordene rote Blutkörperchen in der Milz zugrunde gehen, teilweise von Phagozyten (blutkörperchenhaltige Zellen) aufgenommen werden.

Auf die Milz folgt das Knochenmark, welches zeit lebens Sitz der Blutbildung bleibt.

Es besteht ursprünglich nur aus einem Retikulum indifferenten Bindegewebs-

zellen, in welches Blutgefäße einwachsen. Dies bezeichnet man als primäres Knochenmark (Fig. 201, Taf. IV).

Erst sekundär treten die spezifischen Zellformen in ihm auf, teils durch Differenzierung aus den Retikulumzellen, teils vielleicht auch durch Auswanderung aus den Gefäßen.

Auch im Knochenmark scheinen die Erythroblasten in größeren, durch Teilung hervorgegangenen Herden außerhalb der Blutgefäßbahn zu entstehen und sekundär in diese hineinzugelangen. Neben ihnen findet man alle anderen Zellformen zwischen den primitiven Lymphozyten und den polymorphkernigen Leukozyten (Fig. 59); am massenhaftesten die oxyphil gekörnten Markzellen, welche aber von den typischen α -Leukozyten als pseudoeosinophile unterschieden werden.

Außer den Megakaryozyten kommen hier aber noch als zweite Art von Riesenzellen die vielkernigen Ostoklasten oder Polykaryozyten vor. Diese liegen aber niemals frei zwischen den anderen Zellelementen, wie erstere, sondern (während ihrer vollen Entwicklung) stets dem Knochen oder verkalktem Knorpel dicht an, in Nischen, die als Howshipsche Lakunen bezeichnet werden (s. S. 171).

Diese vielkernigen Riesenzellen besitzen sehr unregelmäßige, oft abenteuerliche Formen; sie können plumpe, ovale oder langgestreckte, keulenförmige, endlich verästelte Protoplasmamassen darstellen, so daß sie an solide Gefäßverzweigungen erinnern. Im frischen Präparate zeigen sie eine feine, dichte Körnung ihres Leibes, zerfallen sehr leicht und umschließen mehrere bis sehr viele, ovale, bläschenförmige Kerne, die nur ein glänzendes Kernkörperchen, kein deutliches Chromatingerüst erkennen lassen (Fig. 59, OK).



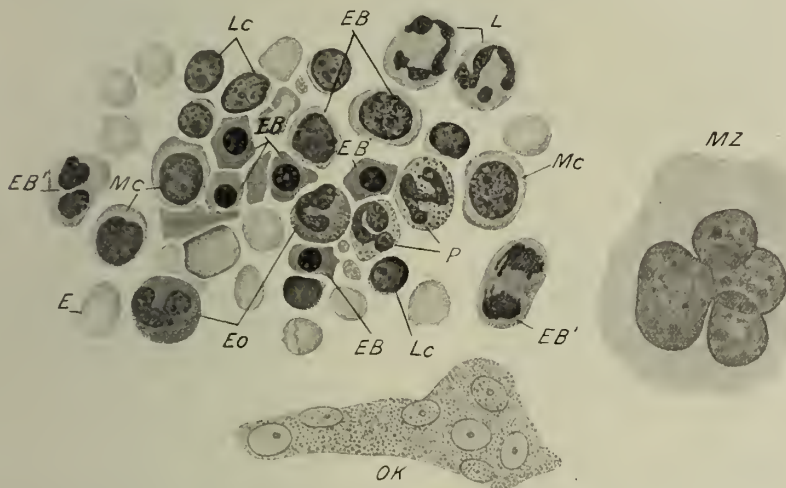

Fig. 59. Elemente des roten Knochenmarkes vom Meerschweinchen; größtenteils nach einem Ausstrichpräparat von H. F. Müller. Häm.-Eos. *E* Erythrozyt; *EB* Erythroblast; *EB'* in Mitose; *Eo* eosinophiler; *L* polymorphkerniger Leukozyt; *Lc* Lymphozyt; *Mc* Myeloblast; *MZ* Megakaryozyt; *OK* Ostoklast (nach einem frischen Isolationspräparat); *P* Pseudoeosinophile (Markzellen). V. 740.

Nicht selten kann man sie in Zusammenhang mit feinen Gefäßästchen sehen und manchmal können sie unmittelbar in Abschnitte übergehen, die noch Blutkörperchen in ihrem Inneren einschließen oder direkt einen Teil der Gefäßwand bilden, so daß man, wenigstens einen Teil von ihnen, als aus dem Endothel hervorgegangen ansehen muß.

Eine ganz andere Anschauung über die Entstehung der roten Blutkörperchen wird von Ranvier, Schäfer und Minot vertreten. Ranvier läßt sie intrazellulär, in eigentümlichen Zellen, die er vasoformative genannt hat, entstehen; er faßt sie also ähnlich, wie die Chlorophyll- und Stärkekörner in einer Pflanze als endoplasmatische Produkte auf. Diese vasoformativen Zellen sollen verästelte, mit längsgestellten Kernen versehene Gebilde sein, die oft einige rote Blutkörperchen enthalten und hauptsächlich in den sog. Milchflecken (*tâches laiteuses*) des Netzes neugeborener Meerschweinchen oder wenige Tage alter Kaninchen zu sehen sind.

Es ist aber gezeigt worden (S. Mayer, Vosmaer), daß es sich hier im Gegenteil um zugrunde gehende Gefäßabschnitte handelt, die bei den vielfachen Änderungen, denen der Kreislauf während der Entwicklung unterworfen ist¹⁾, ausgeschaltet wurden und der Rückbildung verfallen. Daher sammeln sich auch um solche angiolytische Bezirke reichlich Phagozyten an, was man stets in den »Milchflecken« sehen kann.

Endlich haben manche Autoren auch die Blutplättchen als Ausgangspunkte für die Entwicklung der roten Blutkörperchen aufgefaßt (Hayem, E. Neumann).

1) Der ursprüngliche Dotterkreislauf wandelt sich in den Plazentarkreislauf und dieser erst in den definitiven um. Solche Rückbildung von Gefäßteilen, wobei es zur Abschnürung noch erythrozytenhaltiger Teile kommt, sieht man ausgezeichnet im Dottersack von Forellenembryonen (vgl. Fig. 371).

Die weißen Blutkörperchen fehlen im allerersten Kreisläufe fast ganz. Später vermehren sie sich in den Keimzentren der Lymphknoten und allenthalben im adenoiden Gewebe, aber auch in der Milz, Thymus und im Knochenmark.

Während die einen die Leuko- bzw. Lymphoblasten, d. h. jene großen, einkernigen Zellen mit chromatinarmen Kern und deutlichem Kernkörperchen, die ausgesprochen phagozytär sind, als gemeinsame Stammzellen sowohl der Lymphozyten als der gekörnten Leukozyten auffassen, lassen andere erstere nur in den Lymphknoten usw., letztere in Milz und Knochenmark entstehen (vgl. S. 46).

Die Kern- und Zellteilung.

Bei der Kleinheit, welche die Blutzellen der Säugetiere aufweisen, kann man die Vorgänge bei ihrer Teilung nur schwer verfolgen und überhaupt erst verstehen, wenn man an günstigeren Objekten die Kern- und Zellteilung kennen gelernt hat.

Als klassisches Objekt hierzu dienen die Epithelzellen von Urodelenlarven, bei denen insbesondere die chromatischen Teile des Kernes gut entwickelt sind, während sich zum Studium der achromatischen Teile, Zentriolen und Sphären, am besten Ei- und Samenzellen eignen.

An den großen Zellplatten, welche die Schwänze oder Kiemenplättchen von Salamander- oder Tritoullarven überziehen, hat W. Flemming die wesentlichen Phasen der Kernteilungsvorgänge am lebenden Objekt verfolgt. Ungleich schärfere Bilder gibt aber fixiertes und gefärbtes Material.

Zur Fixierung darf nur lebendes, bzw. eben getötetes und womöglich frisch gefangenes oder gut gefüttertes Material verwendet werden. Sie besteht im möglichst raschen Abtöten der Zellen und Gewebe durch Eiweißgerinnung, teilweise auch Wasserentziehung. Dabei wird das durchsichtige Objekt undurchsichtig, daher treten dann unter dem Mikroskope die einzelnen Teile deutlicher hervor, besonders, wenn sie außerdem gefärbt worden sind.

Als Fixierungsmittel verwendet man meist Gemische von Salzen schwerer Metalle und Säuren oder Osmiumtetroxyd mit Säuren gemischt; besonders das von Flemming empfohlene Chromosmium-essigsäuregemisch ist eine ausgezeichnete Vorbehandlung, um dann die chromatischen Kernsubstanzen mit Safranin scharf gefärbt hervortreten zu lassen. Schwieriger zu handhaben und zu deuten ist die von M. Heidenhain eingeführte Eisenhämatoxylinfärbung, welcher zweckmäßig eine Fixierung in Sublimat oder ebenfalls Flemmings Gemisch vorausgeht. Doch leistet diese Methode, wenn sie gut gelungen ist, Vorzügliches in der Darstellung der Zentriolen wie Chromiolen und anderer feinsten Zellstrukturen.

Der ruhende Kern (Fig. 60, 1) läßt bei diesen Zellen ein reiches Chromatingerüst erkennen, welches der Hauptsache nach aus einem Netz besteht, das besonders in den Knotenpunkten stärkere Brocken enthält; sie sind stark basophil, weshalb man dieses Chromatin auch als Basichromatin, im Gegensatz zu einer feinkörnigen Masse im Kernsaft, die sich mit sauren Farben färbt, dem Oxychromatin (M. Heidenhain) bezeichnet hat.

Wenn sich die Zelle nun zur Teilung anschickt, wandelt das Basichromatin sich in vielfach geknickte und an den Knickungsstellen durch feinere Seitenzweige netzartig verbundene Schleifen um, deren Scheitel alle gegen ein dellenartig eingezogenes Feld an der Kernoberfläche, das Polfeld (2, P) gerichtet sind. Dieses enthält das Zentriol. Weiter ist an der Zelle ein erhöhter Turgor, vermehrte Nahrungsaufnahme, bemerkbar; sie rundet sich ab und wird stärker färbbar. Wie man an anderen Zellen gesehen hat, teilt sich zuerst das Zentriol in zwei Teile; während einer dicht an der Kernmembran bleibt, rückt der andere an dieser entlang bis an den entgegengesetzten Pol. Dabei gehen eigentümliche Strahlenbildungen von den Zentriolen in das Protoplasma (Polstrahlung) und entstehen solche auch zwischen den Zentriolen.

Das chromatische Fadennetz wandelt sich unter allmählicher Lösung oder Einziehung der seitlichen Verbindungen in einen dünnen, einzigen Faden um, der zu einem dichten Knäuel (2), Spirem, aufgewunden erscheint. Dieser Faden glättet sich allmäh-



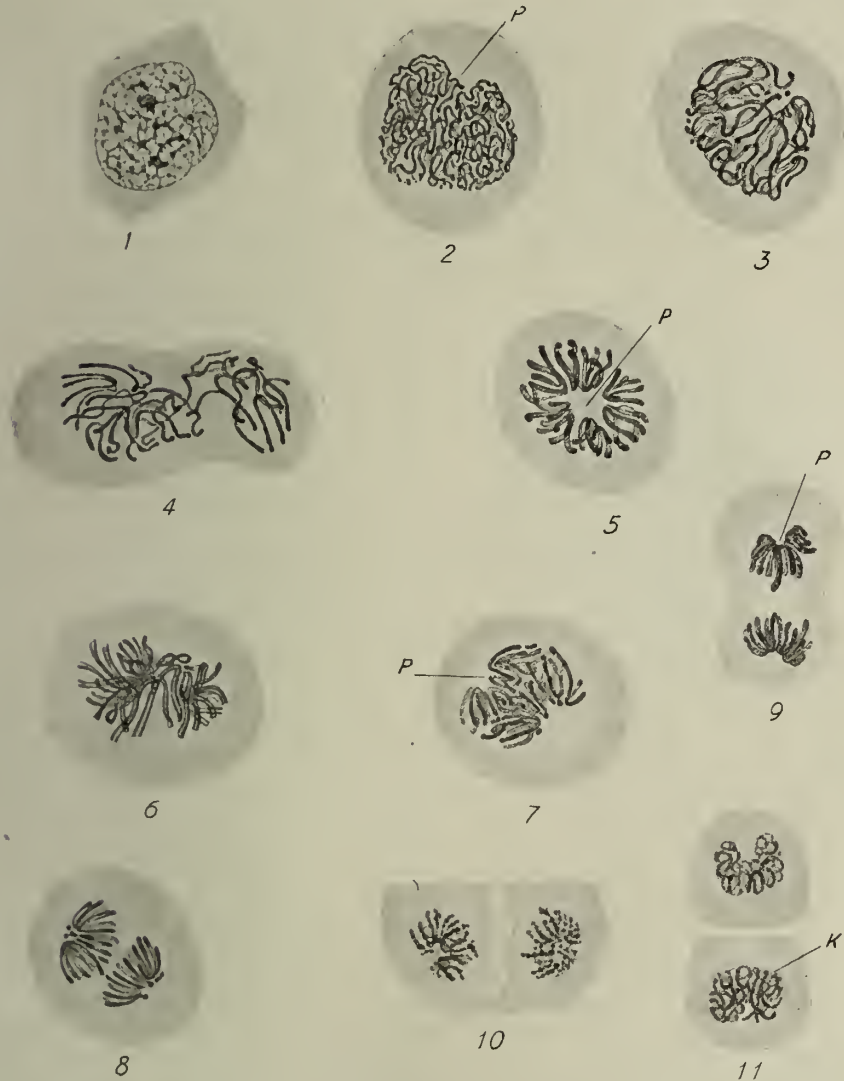

Fig. 60. Mitotische Kern- und Zellteilung. Epithelzellen aus der Haut des Schwanzes von $\frac{1}{2}$ Triton (Molge), crist. $\frac{1}{3}\%$ Chromsäure-Safranin. 1 Ruhende Zelle; 2 dichter Knäuel, P Polfeld; 3 lockerer Knäuel; 4 Zerbrechen des Fadens in Schleifen; 5 Mutterstern vom Pol gesehen; 6 Mutterstern von der Seite gesehen, Längsspaltung der Schleifen; bis hierher Prophase; 7 Tonnenfigur, Metakinese; 8 Diaster, Auseinanderrücken der Kernhüllen; 9 Anaphase, beginnende Zelleinschnürung; 10 Zelle geteilt bis auf Verbindungsbrücken; 11 Tochterkerne im Knäuelstadium, Wiederauftreten der Kernmembran K. V. 740.

lich ganz und besteht bei den meisten Amphibien aus einzelnen, gleich großen Körnern (Pfitzner); er wird dicker und dabei lockerer in seiner Anordnung (lockerer Knäuel, 3). Währenddessen haben sich die Kernkörperchen aufgelöst und ist auch

die Kernmembran nahezu verschwunden, weshalb die ersten Beobachter von einer Lösung des Kernes (Karyolyse¹⁾) sprachen.

Bevor noch die Kernmembran aufgelöst ist, läßt das Liningerüst eine Richtung gegen die Zentriolen erkennen.

Weiterhin (4) zerbricht der Faden in eine Anzahl von Schleifen, Chromosomen, welche bei den Amphibien ziemlich lange sind und einen deutlichen Scheitel besitzen. Bei anderen Tieren können sie mehr die Form von Stäbchen oder gar Körnern zeigen. Ihre Zahl ist fast immer eine gerade und für ein und denselben Organismus ziemlich konstant; sie wird beim Menschen mit 24 angenommen, bei Liliaceen kommen bis zu 36 vor, bei der Ratte nur etwa 16; die niederste Zahl beträgt 2 (beim Pferdespulwurm, *Ascaris megaloccephala univalens*).

In den Körperzellen sind sie zur Hälfte männlichen, zur Hälfte weiblichen Ursprunges.

Diese Schleifen ordnen sich zu einem Stern in einer Ebene senkrecht zur Verbindungslinie der Zentriolen, der sog. Spindelachse an, und zwar so, daß die Schleifenscheitel alle gegen die Mitte gerichtet sind (5). Diese Äquatorialebene ist zugleich die künftige Teilungsebene. Man bezeichnet diese Anordnung als Mutterstern, seine Profilansicht als Äquatorialplatte (Flemming).

Unterdessen hat sich die achromatische Strahlenfigur so ausgebildet, daß die Verbindungsfäden von einem Zentriol zwischen den Scheiteln der chromatischen Schleifen zum anderen ziehen (Zentralspindel).

Außerdem gehen aber auch Fäden oder Strahlen von den Zentriolen an die einzelnen Schleifen heran (Spindelfasern). So entsteht eine achromatische Spindelfigur, welche in der Seitenansicht von der Äquatorialplatte halbiert wird.

Manche Autoren (Van Beneden, M. Heidenhain u. a.) halten die Fäden der Spindel- und Polstrahlung für reelle Zugfasern, die eine aktive Kontraktilität besäßen: wahrscheinlicher handelt es sich aber um Strömungsfiguren.

Diese Vorgänge, welche zur Bildung des Muttersternes führen, werden als Prophase bezeichnet.

Wenn sich die Spindelfasern an die Schleifen ansetzen, ist auch schon ein eigentümlicher Vorgang an letzteren erfolgt, nämlich eine Längsspaltung (Fig. 60, 6), welche zur Verdopplung der Schleifenanzahl unter gleichzeitiger Halbierung ihrer Masse führt.

Weiter folgt eine eigentümliche Bewegung — weshalb dieser ganze Zellteilungsvorgang als Karyokinese (Schleicher) bezeichnet worden ist, während ihn Flemming, wegen der deutlich werdenden Fadenfiguren, Mitose genannt hat —, ein Auseinanderrücken der geteilten Schleifen in entgegengesetzter Richtung, die Metakinese. Sie betrifft zunächst die Schleifenscheitel, welche sich den Zentriolen nähern unter gleichzeitiger Verkürzung der an ihnen haftenden achromatischen Fäden, so daß im Profil eine Tonnenfigur (7) entsteht. Endlich rücken auch die äußeren Schleifenenden auseinander, wodurch sich die chromatische Substanz in jeder Zellhälfte als Tochterstern oder Äquatorialplatte gruppiert, eine Figur, die man als Diaster (8) bezeichnet. Jeder dieser Tochtersterne geht nun eine rückläufige Umwandlung, die Anaphase, ein, welche durch das Stadium des Dispirems schließlich zur Ausbildung eines ruhenden Tochterkernes mit allen seinen Charakteren führt (Telophase).

Während der Anaphase setzt auch die Teilung des Zelleibes (Zytodiärese, Henneguy) ein, indem in der Äquatorialebene eine ringförmige Furche auftritt, welche immer tiefer einschneidet und endlich die beiden Zellhälften vollständig trennt. Kurz zuvor ist in der zukünftigen Trennungsebene die zusammengedrückte Zentralspindel mit einer Reihe knötchenartiger Verdickungen der Fasern sichtbar, welche als Zwischenkörper (Flemming) bezeichnet werden und ein Analogon der Zellplatte bei der Teilung pflanzlicher Zellen darstellen.

1) Heute versteht man darunter etwas anderes. Siehe S. 59.

So deutlich an diesem Objekt das Verhalten der chromatischen Substanz und der Zweck ihrer komplizierten Umformungen und Verschiebungen, nämlich die massengleiche Zweiteilung, erkannt werden kann, so schwer sind die Vorgänge an der achromatischen zu verfolgen. Diese wurden erst an Ei- und Samenzellen verschiedener Tiere, besonders wirbelloser, genauer erkannt.

Bei diesen, wie z. B. in den Eiern einer Seeturbellarie (*Thysanozoon Brocchii*), sind die achromatischen Strahlenfiguren und der Zentralkörper sehr deutlich entwickelt, während die chromatische Substanz die Form unscheinbarer Körnchen (Fig. 61) besitzt. Der große, kugelige Zentralkörper schließt das Zentriol ein, welches nur bei bestimmter Behandlung deutlich wird. Um den Zentralkörper (der auch als Zyto-, Astro-, Mikrozentrum, Centrosoma bezeichnet worden ist) sieht man die Polstrahlung, deren Radien teils bis an die Eioberfläche reichen, teils in der Äquatorebene sich überschneiden. Zwischen den Zentralkörpern spannen sich durchgehende Fasern, die Zentralspindel und Fasern, die sich an die Chromosomen ansetzen oder diese einhüllen, die Mantelfasern aus.

Aber auch die Samenzellen zeigen deutliche Spindelfiguren (Fig. 510), ehe sie sich zu den Samenfäden umwandeln. Man hat diese Teilungen als Reifungsteilung bezeichnet, die sich auch an den Eizellen abspielt.

Diese Reifungsteilungen, sowie der Vorgang der Vereinigung von Spermium und Eizelle (*Amphimixis*), welcher die eigentliche Befruchtung darstellt und zur ersten Furchungsteilung führt, sind von besonderem Interesse für das Verständnis der Mitose geworden, so daß hier kurz darauf eingegangen werden muß.

Das klassische Objekt für das Studium der Befruchtungsvorgänge ist der Pferdespulwurm (*Ascaris megalocephala*) durch die Untersuchungen von Van Beneden, Boveri, Brauer u. a. geworden. Hier kann man diese Vorgänge leicht der Reihe nach verfolgen, weil im Uterus des Tieres die verschiedenen Entwicklungsstadien der Eier wohlgeordnet sind. Auch sind diese Eizellen durch besondere Größe und Deutlichkeit der Zentralkörper, deren Teilung hier beobachtet werden kann, und durch geringe Anzahl der Chromosomen ausgezeichnet. Diese betragen bei einer Art (*A. m. bivalens*) vier, bei einer anderen, die erst durch diese Studien erkannt wurde, gar nur zwei (*A. m. univalens*).

Bevor der Kern der Eizelle sich mit dem aus dem Spermium hervorgehenden vereinigt, stößt die Eizelle einen Teil ihres Chromatins und Protoplasmas aus, indem sie sich zweimal rasch nacheinander teilt. Während bei jeder dieser Teilungen die Masse des Chromatins halbiert wird, so daß schließlich nur der vierte Teil des ursprünglichen Chromatins im Ei bleibt — weshalb man auch von einer Reduktionsteilung spricht —, schnürt sich vom Protoplasma jedesmal nur ein ganz geringer Teil ab.

Der Vorgang gestaltet sich so, daß der ursprünglich in der Mitte der Eizelle liegende Kern, nachdem sich seine Chromosomen in zwei Vierergruppen angeordnet haben und das Spermium eingedrungen ist (Fig. 62, I), an die Eioberfläche rückt. Unter Verschwinden der Kernmembran entsteht eine Spindel ohne Centrosomen und

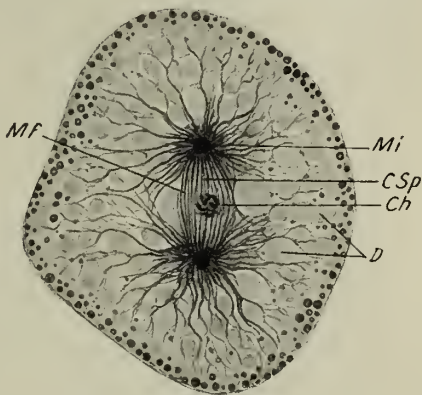

Fig. 61. Ei von *Thysanozoon Brocchii* (eine Meeres-Turbellarie) mit deutlicher Strahlenfigur (erste Furchungsteilung). Präp. v. Prof. Dr. O. VanderStricht. *Ch* Chromosomen; *Mi* Mikrozentrum (Zentrosoma, welches das Zentriol [in der Figur nicht sichtbar] enthält) mit Polstrahlung ringsum; *CSp* Zentralspindel; *Mf* Mantelfasern; *D* Dotterkörner. V. 500.

Polstrahlung, deren Achse sich radiär einstellt, die erste Richtungsspindel (2). Sie teilt sich und stößt vier, also die Hälfte der Chromosomen mit wenig Protoplasma ab, so daß eine kleine, rudimentäre Zelle an der Oberfläche der großen Eizelle zu liegen kommt, das erste Richtungs- oder Polkörperchen (3, P').

Ohne daß der restliche Kern zur Ruhe kommt, wiederholt sich der Vorgang, es bildet sich die kleinere, zweite Richtungsspindel (4) und abermals wird die Hälfte der Chromosomen, zwei, mit wenig Protoplasma als zweites Richtungs- oder Polkörperchen abgeschnürt, so daß schließlich der Eikern nur mehr zwei Chromosomen besitzt. Diese bilden sich wieder zu einem Kern um, indem sie sich mit einer Kernmembran umgeben und zu feineren und gröberen Körnern (Chromiolen) auflösen, die durch Lininfäden verbunden werden.

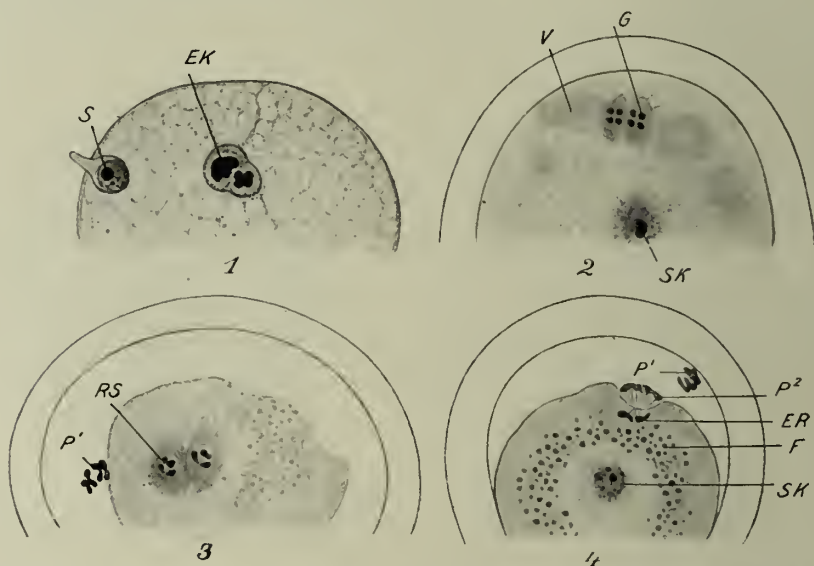

Fig. 62. Befruchtungsvorgang (Richtungskörperbildung) bei *Ascaris megaloccephala*. 1 Eindringen des Spermiums. 2 Emporrücken des Eikerns und seine Umwandlung zur Garbenfigur (I. Richtungsspindel, 2 Tetraden). 3 I. Polkörperchen abgeschnürt, II. Richtungsspindel; 4 Abschnürung des II. Polkörperchens. EK Eikern; ER Eikernrest (ergänzt, da er durch den Schnitt abgetragen war); F Fettröpfchen (Osmiumsäure-Schwärzung); G Garbenfigur; P' , P^2 I. und II. Polkörperchen; RS II. Richtungsspindel; S Spermium; SK Spermatiden; V Vakuolen. V. 500.

So entsteht der weibliche Vorkern, der wieder in die Tiefe rückt und weder Zentralkörper noch Sphäre besitzt.

Ans dem in das Ei eingedrungenen Spermium ist, nach Auflösung seines Krystallkegels unterdessen ebenfalls ein Kern, der männliche Vorkern oder Spermatiden geworden, außerdem aber noch eine Sphäre mit Zentralkörper. Dieser entsteht als kleinstes Kügelchen, wächst aber zu einer großen Kugel heran, innerhalb welcher sich wieder ein feines Körnchen, das Zentriol, differenziert. Die enge aneinander gelagerten Vorkerne gleichen sich so sehr (Fig. 63, 1), daß sie nicht zu unterscheiden sind.

Nun teilen sich Zentralkörper und Sphäre (2) und gleichzeitig wandelt sich jeder Vorkern in ein chromatisches Schleifenpaar (3) um. Diese Schleifenpaare ordnen sich in der Äquatorialebene der unterdessen entstandenen Spindel zum Mutterstern (5), bilden im Profil eine Äquatorialplatte (4). An die Pole der Spindel, welche man als erste Furchungsspindel bezeichnet, sind die geteilten Zentralkörper mit ihren Polstrahlungen (Spermasphären) gerückt. Die Schleifen spalten sich der Länge nach und

bei der Metakinese (6) erhält nun jeder Tochterkern je zwei männliche und weibliche Schleifen, also zur Hälfte väterliches und zur Hälfte mütterliches Chromatin. Daraus muß man schließen, daß die Zellkerne bei der Vererbung der spezifischen Eigenschaften eines Organismus eine wesentliche Rolle spielen.



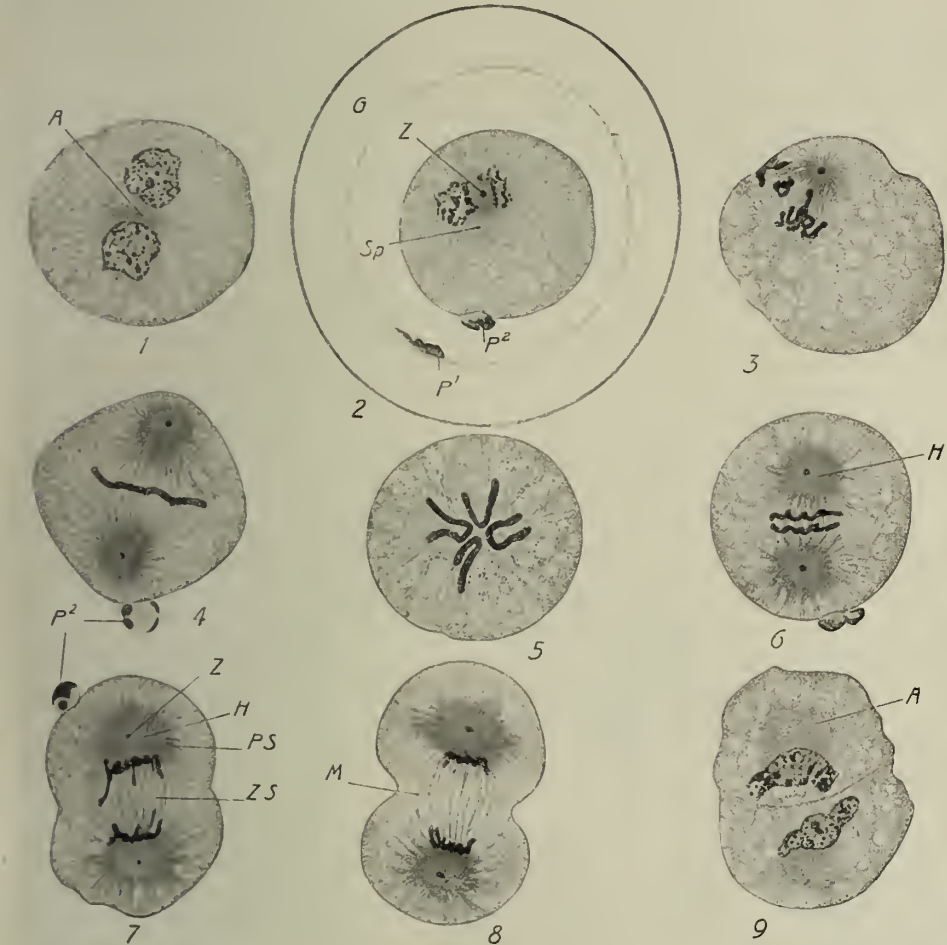

Fig. 63. Teilung der Eizelle (erste Furchungsteilung) von *Ascaris megalocephala bivalens*. Die Gallerthülle des Eies ist nur in 2 gezeichnet, G, sonst weggelassen. 1 Männlicher und weiblicher Vorkern nach Ausstoßung der Polkörper A Archoplasma, in dem der Zentralkörper nicht sichtbar ist; 2 und 3 Umwandlung der Vorkerne in je ein chromatisches Schleifenpaar, Auftreten der Strahlung (Sphäre S) und Zentralkörper Z; P1 und P2 1. und 2. Polkörperchen; 4 und 5 Mutterstern, 4 im Profil (Äquatorialplatte) mit voll entwickelter Spindel, 5 von der Fläche; 6, 7, 8 drei aufeinanderfolgende Stadien der Metakinese; 9 vollendete Teilung, Kerne wieder in Ruhe; H heller Hof um das Zentrosom; ZS Zentralspindel; M Mantelfasern. Nach Präparaten von Cerfontaine. V. 740.

Wie in neuester Zeit gezeigt wurde, kommt dabei aber auch den Plastosomen eine Bedeutung zu, indem mit dem Spermium auch eine Aussaat männlicher Plastosomen im Ei erfolgt. Sie sollen aus dem Mittelstück des Spermiums entstehen und sich mit den weiblichen vermischen oder mit ihnen verschmelzen (Meves).

Wenn die Teilungshälften aneinander rücken, tritt am Zelleib eine äquatoriale Furche auf (7, 8), welche schließlich zur Durchschnürung und Zweiteilung des Eies

führt (9). Die Chromatinfäden jedes Tochterkernes quellen dann auf, verteilen sich wieder in Form feiner Körner, die durch Lininfäden verbunden bleiben, so daß schließlich ein gelappter Kern entsteht (9), der in der Anzahl seiner lappigen Fortsätze noch das Hervorgehen aus vier Schleifen erkennen läßt.

Im wesentlichen ähnlich gestaltet sich der Befruchtungsvorgang auch bei den Säugtieren, wo er, besonders bei der Maus (Sobotta), genauer untersucht worden ist. Hier wird das erste Richtungskörperchen noch im Eierstock ausgestoßen, doch unterbleibt diese Ausstoßung in der Mehrzahl der Fälle.

Die große Spindel tritt anfangs tangential auf, dreht sich dann aber, so daß sie fast radiär zu stehen kommt. Das zweite, meist einzige Richtungskörperchen, dessen Spindel viel kleiner ist, wird erst nachdem das Spermium eingedrungen ist, im Eileiter abgeschnürt. Sphäre und Zentralkörper entwickeln sich aus dem Verbindungsstück des Samenfadens. Aus jedem Vorkern entsteht bei der Maus ein einziger langer Chromatinfaden, der dann in 16 Schleifen zerbricht.

Über die Rolle, welche die Spindelfasern bei der Mitose spielen, bestehen, wie schon angedeutet wurde, verschiedene Ansichten.

Man hat die Vorgänge bei der mitotischen Kernteilung auch mit elektrischen oder magnetischen Kraftfiguren verglichen. Daß es sich aber nicht um eine Polarität in diesem Sinne handelt, geht daraus hervor, daß man ausnahmsweise auch mehrpolige Mitosen (pluripolare, auch Polymitosen) beobachtet hat. So besonders unter pathologischen Verhältnissen, aber auch normalerweise bei Megakaryozyten.

Außer dieser indirekten oder mitotischen Teilung kommt in geringem Ausmaße auch eine direkte oder amitotische Teilung vor.

Nach der älteren Vorstellung sollte sie so vor sich gehen, daß sich zuerst das Kernkörperchen einer Zelle hantelförmig auszieht, dann in der verdünnten Mitte durch-

schnürt, wodurch zwei Kernkörperchen entstehen (Fig. 64, a); darauf sollte sich derselbe Vorgang am Kern (b, c) und endlich am Zelleib wiederholen (Schema von Remak - R. Virchow). Dabei zeigt das Chromatin keine wesentliche Umordnung und kann doch eine gleichmäßige Teilung erfahren.

Allerdings kann dieser Vorgang auch mehr unter dem Bilde einer Sprossung oder Abschnürung vor sich gehen und zur Kernfragmentierung, zur Entstehung mehrerer ungleich großer Kerne hinüberführen.

Dieser Vorgang führt aber nur in seltenen Fällen wirklich auch zur Zellteilung; diese unterbleibt meistens und so entstehen durch Amitose in der Regel nur



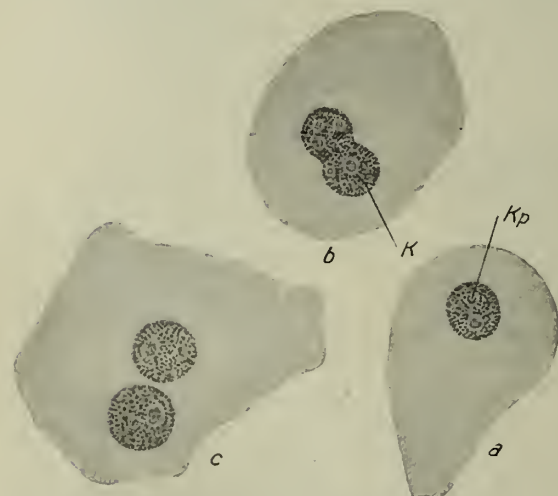

Fig. 64. Amitotische Kernteilung. Blasenepithel der Maus. a geteiltes Kernkörperchen *Kp*; b Einschnürung des Kerns *K*; c zweikernige Zelle. V. 500.

zwei oder mehrkernige Zellen. Sie findet sich oft in Geweben, welche dem Untergange geweiht sind (Eihüllen, Dezidua, Oberhaut bei der Häutung) oder unter pathologischen Verhältnissen, weshalb man in ihr selbst einen Vorgang erblicken wollte, der nicht mehr zur physiologischen Vermehrung oder Neubildung der Zellen führen kann, ja ein Zeichen des Zugrundegehens der betreffenden Zellen sein sollte.

Nun findet man aber viele, durch Amitose zweikernig gewordene Zellen, wie z. B. in der Leber, die Belegzellen der Magendrösen, im Pigmentepithel der Retina, in Knorpelzellen usw., welchen gewiß eine lange Lebensdauer zugesprochen werden kann. Da es sich häufig um sehr große Zellen handelt, wird man in dieser amitotischen Kernvermehrung lediglich die Herstellung eines besseren Verhältnisses zwischen Kern- und Protoplasamasse (Kern-Plasmarelation) sehen können.

Andererseits hat man Fälle kennen gelernt, wo durch Amitose lebensfähige Zellen geliefert werden (in Keimblättern, Patterson; Mesenchymzellen von Embryonen, Maximow) und wo sich an die amitotischen Vorgänge wieder echte Mitose anschloß.

Auch durch gewisse künstliche Eingriffe (Abkühlung, Äther) kann man Kerne zur direkten Teilung veranlassen und an den Teilprodukten nach Aufhören der Schädigung wieder mitotische Vorgänge sich abspielen sehen. Endlich hat man Übergänge zwischen Amitose und Mitose mit Veränderungen im Kerngerüst, Auftreten achromatischer Verbindungsbrücken zwischen den auseinander weichenden Kernen kennen gelernt (Löwit an Leukozyten, Nemiloff am Blasenepithel der Maus), so daß man in der Amitose einen Teilungsvorgang sehen muß, welcher meist zwar nur mehrkernige Zellen liefert, in seltenen Fällen und unter besonderen, nicht immer gekannten Verhältnissen an Stelle der Mitose treten oder mit ihr abwechseln kann.

Die einfachen Gewebe im engeren Sinne.

Man hat auch das Blut als »Gewebe« (mit flüssiger Zwischensubstanz) bezeichnet, doch hat dies höchstens eine scholastische Bedeutung. Als Gewebe können, schon dem Namen nach, nur Zellen oder Zellerivate, die sich in mehr oder minder festem Verbande befinden, bezeichnet werden.

Man hat die Gewebe von verschiedenen Gesichtspunkten aus einzuteilen versucht: von physiologischen, morphologischen und genetischen. Am zweckmäßigsten muß die Einteilung vom physiologischen Standpunkt aus erachtet werden, da sowohl die nach rein morphologischen (nach der Form der Elementarteile, wie sie z. B. Schwann und Henle versucht haben), als nach entwicklungsgeschichtlichen Gesichtspunkten (Zugehörigkeit zu den Keimblättern) zu unnatürlichen Gruppierungen führen.

Vom physiologischen oder funktionellen Standpunkte teilt man die Gewebe ein in:

1. Deck- oder Epithelgewebe, wozu auch das Drüsengewebe und die Produkte des Epithels (feste Abscheidungen, Kutikularsubstanzen, und Verhornungen) gehören.
2. Binde- und Stützsubstanzen (mechanische Gewebe); sie bilden die Grundlage des Skelettes, verbinden dessen einzelne Teile, dienen zur Stütze und Umhüllung der höheren animalen Gewebe und als Träger der Blutgefäße.
3. Muskelgewebe oder kontraktile Substanz, charakterisiert durch faserartige Zellen, welche sich auf Reizung verkürzen und dadurch mechanische Leistungen vollführen.
4. Nervengewebe, nervöse Substanz, die höchst differenzierte Form, welche nicht nur Empfindungen und Erregungen vermittelt, aufnimmt und weiterleitet, sondern auch Grundlage der psychischen Vorgänge ist.

Die letzten zwei Gruppen, die man auch als animale den vegetativen gegenüberstellt, bestehen niemals aus Elementarteilen allein, sondern sind immer in Verbindung mit teils epithelialen, teils bindegewebigen Elementen. Sie sind also gemischte Gewebe, während erstere als einfache auftreten.

1. Das Epithelgewebe.

Das Epithelgewebe¹⁾ bildet Zellverbände, welche die freie Körperoberfläche, die Oberfläche der an dieser mündenden Höhlen bedecken, endlich geschlossene Hohlräume des Körpers auskleiden.

1) Von *ἐπί*, auf und *θηλή*, die Warze. Zuerst für den Überzug der Brustwarze, dann der Lippen- und Mundhöhlenwärtchen von Ruysch (1703) angewendet.

Das Epithelgewebe senkt sich auch von der Haut- oder Schleimhautoberfläche in die Tiefe in Form einfacher oder komplizierter Zellschläuche und -blasen; es bildet den Hauptbestandteil der Drüsen. Es erhebt sich aber auch über die Haut- und Schleimhautoberfläche in Form verhornter Anhänge (Haare, Nägel, Federn usw.) oder zahnartiger Bildungen bei niederen Tieren.

Die zellige Auskleidung geschlossener Höhlen, die auch im Laufe der Entwicklung niemals mit der freien Körperoberfläche zusammenhängen (seröse Höhlen, Blut- und Lymphgefäße, Schleimbeutel, Sehnenscheiden, vordere Augenkammer, perilymphatische Räume usw.) hat man als Endothel bezeichnet (W. His). Die Endothelien sollten nicht nur morphologisch, sondern auch histogenetisch von den Epithelien verschieden sein.

In morphologischer Hinsicht bieten sie in der Tat eine gewisse Einförmigkeit, indem sie stets einfache Lagen stark abgeflachter Zellen darstellen, welche vielfach mit buchtigen oder welligen Umrissen ineinander greifen (Fig. 65).

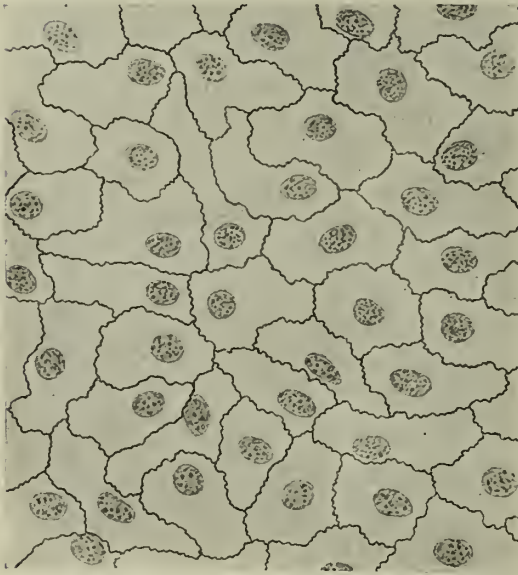

Fig. 65. Versilbertes Epithel des Mesenteriums. Frosch.
V. 350.

Dagegen ist eine scharfe Sondernng in genetischer und funktioneller Hinsicht nicht möglich. Wenn auch die Mehrzahl der echten Epithelien aus den primären Grenzblättern der Embryonalanlage ihren Ursprung nehmen (ekto- und entodermale Epithel), so liefert das mittlere Keimblatt zweifellos auch echte, — mesodermale — Epithelien (Urogenitalapparat). Andererseits besitzen auch die Auskleidungen der Schleimbeutel und Gelenkhöhlen eine sekretorische Funktion, wie sie echten Epithelien zukommt.

In den sekundär im Bindegewebe entstehenden Spalträumen kann man allerdings Übergänge zwischen den Deckzellen und Bindegewebszellen sehen, was bei echten Epithelien niemals der Fall ist; zu letzteren, und zwar zu der mesodermalen Gruppe, muß man aber auch das sog. Endothel des Bauchfells und der Mesenterien als direkte Abkömmlinge der

ursprünglichen Furchungszellen rechnen. Dagegen wäre eine eigene Bezeichnung für die Auskleidung der erstgenannten Innenräume wohl gerechtfertigt; man könnte sie als desmales oder mesenchymales Epithel bezeichnen und den auch sprachlich nicht sehr glücklichen Ausdruck Endothel ganz fallen lassen.

Die Epithelien sind von ihrer Unterlage stets scharf getrennt (mit Ausnahme des Ependyms) und besitzen ihr gegenüber ein selbständiges Wachstum.

Der Umstand, daß die Epithelien nur aus Zellen bestehen, läßt sie als ein Gewebe erscheinen, das den embryonalen Charakter am deutlichsten bewahrt hat; in der Tat bieten viele Epithelien eine große Ähnlichkeit mit den Keimblättern (Fig. 66 u. 67), jedoch nur in morphologischer Hinsicht.

Ein weiteres Merkmal des Epithelgewebes ist seine Gefäßlosigkeit; es gibt nur wenige Beispiele von Gefäßen im Epithel (s. u.).

Untereinander sind die Epithelzellen auf verschiedene Weise verbunden; entweder durch eine weiche, für körperliche Elemente durchgängige, wahrscheinlich zähflüssige

Kittsubstanz in Form der sog. Schluß- oder Kittleisten; diese verbinden aber stets nur die freien Enden und nicht die ganzen Flächen benachbarter Zellen. Oder sie sind durch protoplasmatische Fäden, die brückenartig, aber kontinuierlich von einer Zelle zur anderen ziehen — sog. Interzellularbrücken — verbunden. Der übrigbleibende Raum zwischen den Zellen wird von der eiweißhaltigen Ernährungsflüssigkeit erfüllt, die früher vielfach als »Kittsubstanz« gedeutet worden ist.

Diese ziemlich feste Verbindung, sowie die weiche, protoplasmatische Beschaffenheit der Zellen, soweit sie nicht verhornt sind, macht es unmöglich, die frischen Zellen mit Erhaltung ihrer Form zu isolieren. Wohl aber kann man am lebenden Epithel die Zellgrenzen durch Silbernitrat deutlich machen (Fig. 66, 67); dieses dringt nur



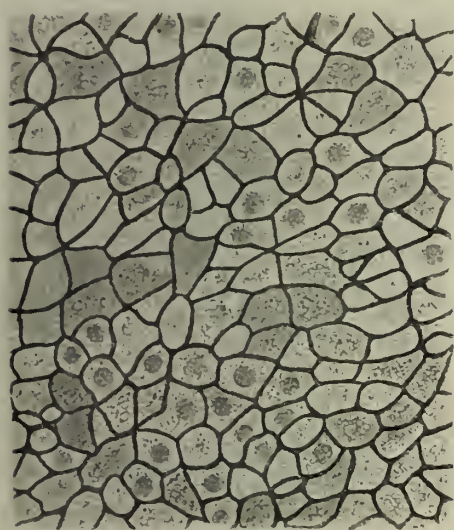

Fig. 66. Versilberte, bebrütete Keimscheibe vom Huhn. Epithelartige Anordnung der Ektodermzellen. In einigen die Kerne sichtbar. V. 380.

Fig. 67. Versilbertes vorderes Hornhautepithel. Frosch. Flächenansicht. o oberflächliche Zellage; u darunterliegende, durchschimmernd. V. 380.

in die Zwischenräume zwischen den Zellen, nicht in diese selbst ein und läßt nach der Reduktion die Zellgrenzen als schwarze Linien deutlich hervortreten. Dies genügt aber nicht, nm eine richtige Vorstellung von der Form der Epithelzellen zu erhalten. Auch an Schnitten kann diese niemals festgestellt werden, sondern nur an den isolierten Zellen.

Um solche zu erhalten, muß man Mittel anwenden, welche einerseits die Zellkörper etwas erhärten, andererseits ihre Verbindung lösen. Dazu dienen 33 % iger Alkohol (sog. Drittelalkohol), 10 % ige Kochsalzlösung (besonders für Wirbellose), Müllers Flüssigkeit und andere sog. Mazeraationsflüssigkeiten.

Nach der Form der Zellen unterscheidet man Platten- (auch Pflaster-) (Fig. 68, 1—3) und Zylinderepithel (5—7). Zwischen beiden steht das kubische Epithel (4); als Übergangsepithel (Henle) (3a, 3b) hat man das Epithel der ableitenden Harnwege bis zum Beginn der Harnröhre bezeichnet!).

1) In Epithelien, welche Hohlräume von veränderlichem Volumen auskleiden, können die Zellen, je nach dem Füllungszustande des Organs, bald mehr prismatische (zylindrische), bald stark abgeplattete Formen annehmen; die eine Form kann in die andere übergehen.

Nach dem Aufbau der Zellen unterscheidet man wieder einfache und geschichtete Epithelien. Bei ersteren sitzen sämtliche Zellen der Basalmembran auf und erreichen auch alle die Oberfläche; bei letzteren sitzen nur die tiefsten Lagen der Basalmembran auf und werden von den höheren Lagen überdeckt.

Von beiden Formen hat man die mehrreihigen (auch mehrzeiligen) Epithelien getrennt, bei denen wohl alle Zellen der Basalmembran aufsitzen, aber nicht alle die Oberfläche erreichen (Fig. 68, 6).

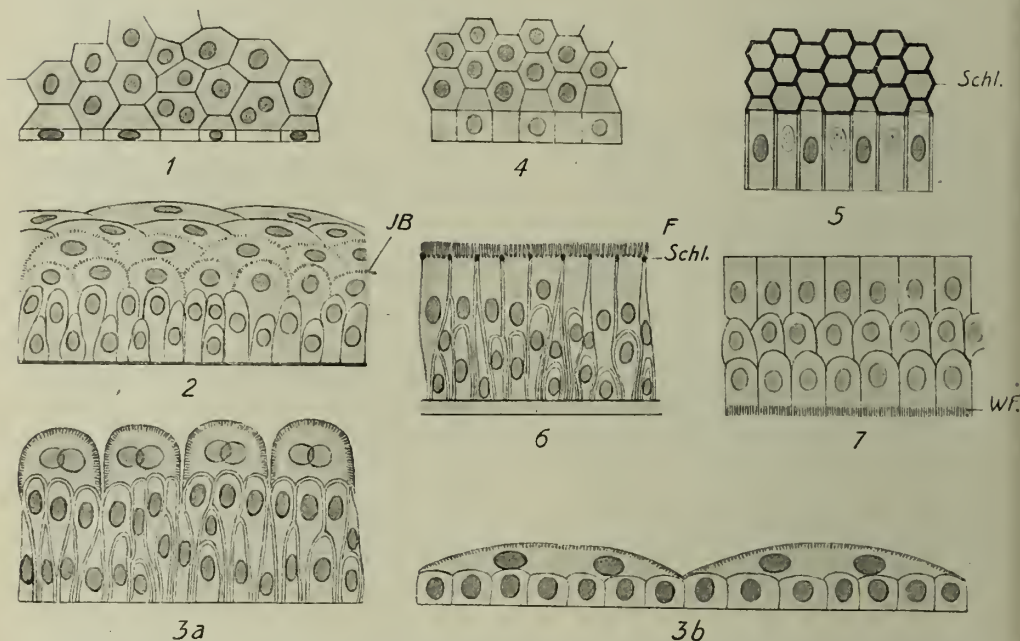

Fig. 68. Schemata der verschiedenen Epithelformen. 1 Einfaches Plattenepithel; 2 geschichtetes Pflasterepithel; JB Interzellularbrücken; 3a Übergangsepithel einer kontrahierten, 3b einer dilatierten Blase; 4 kubisches Epithel; 5 einfaches Zylinderepithel; Schl Schlußleistengitter von der Fläche; 6 mehrreihiges flimmerndes Zylinderepithel; Schl Schlußleisten im Durchschnitt; F Kinocilien; 7 geschichtetes Zylinderepithel; WF Haftfasern. Die Figuren der ersten Reihe geben Profil- und Flächenansicht, die übrigen nur die Profilsansicht.

Die Beziehungen dieser beiden Einteilungsprinzipien sind aus folgendem Schema ersichtlich:



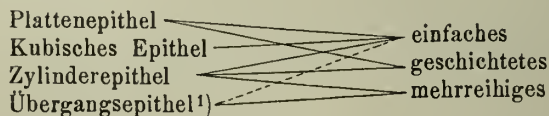

Eine ganz andere Einteilung der Epithelien hat neuerdings F. Merkel gegeben, die einerseits auf die Dicke des von den Zellen gebildeten Häutchens (*δέρμα*), andererseits auf die Form und Anordnung der Zellen Rücksicht nimmt. Demnach bezeichnet er als leptodermales Epithel (*λεπτός*, zart, fein) die dünnsten Plattenepithelien und das sog. Endothel; als metriodermales (*μέτριος*, mäßig) dickere Plattenepithelien und das kubische Epithel; als bathydermales (*βαθύς*,

1) Als einfache Übergangsepithelien könnten solche einschichtige Auskleidungen von Hohlräumen mit veränderlichem Volumen bezeichnet werden, in denen die Zellform zwischen Platte und niedrigem Prisma wechselt (z. B. die Auskleidung der Lungenalveolen, der Pars membranacea urethrae, des Rete testis und mancher Gefäßräume).

tief oder hoch) das Zylinderepithel. Sämtliche Formen sind gleichzeitig isomorph, d. h. enthalten je nur Zellen von einer Gestalt. Dagegen bezeichnet er die Epithelien mit verschiedenen Zellformen als anisomorph und trennt sie in geschichtete und bodenständige (d. h. mehrreihige).

Am verbreitetsten im menschlichen und tierischen Organismus ist das Plattenepithel.

1. Das einfache Plattenepithel (isomorphes leptodermales E.), wozu auch alle sog. Endothelien zu rechnen wären, besteht aus polygonalen (Fig. 68, 1) oder unregelmäßig, nach Art der sog. Geduldspielsteine gestalteten (Fig. 65), stark abgeflachten Zellen, welche einen, in manchen Fällen (Perikardialepithel der Katze u. a.) mehrere bis viele kugelige oder ovale Kerne besitzen.

Es kleidet das häutige Gehörlabyrinth aus (mit Ausnahme der Nervenendstellen), die Alveolen der Lunge, das rete testis, in der Niere die Malpighischen Knäuel und die engen Schleifenschenkel.

Als Typus dieser Epithelform wird vielfach das Pigmentepithel der Retina angeführt und in den Übungen (aus technischen Gründen) verwendet. Es läßt sich sehr leicht aus in Müllers Flüssigkeit gehärteten Augen in Form größerer und kleinerer zusammenhängender Häutchen gewinnen, die einfach in Glycerin-Wasser untersucht, ein zierliches Mosaik von 5- bis 7seitigen Platten zeigen (Fig. 69).

Manche dieser Platten fallen durch ihre Größe auf und besitzen dann meist zwei Kerne, die als helle Lücken hervortreten, während der übrige Zelleib bis auf einen schmalen Rand mit kleinsten bräunlichen Pigment-(Fuscin-)stäbchen und -Kügelchen erfüllt ist. Aus diesem Grunde treten auch die Zellgrenzen ohne weitere Präparation scharf hervor. In Wirklichkeit besitzen aber diese Zellen lange Fortsätze, die am Isolationspräparat allerdings abreißen und können am Schnitt *in situ* unter Umständen (siehe Sehorgan) wie hohe Zylinder bzw. Prismen erscheinen.

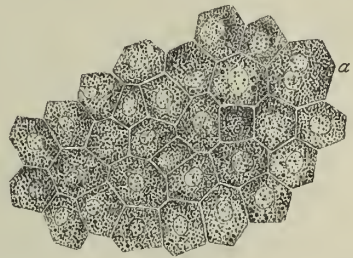

Fig. 69. Pigmentepithel der Retina vom hinteren Teil des Auges. Müllers Flüssigkeit. Von der Chorioidea in kleinen Stücken abgelöst. Ungefärbt in Glycerin. Zellen von sehr verschiedenartiger Form, die Neurokeratinschicht zwischen den Zellen hell, bei *a* eine große zweikernige Zelle. V. 325. (v. E.)

Die Deckzellen der serösen Häute tragen an ihrer freien Oberfläche einen dichten Härchenbesatz auf einer festeren Grenzschicht (Kutikula), unter welcher die weichen protoplasmatischen Körper durch Interzellularbrücken direkt zusammenhängen. Versilbert man das hintere Hornhautepithel, so treten die Grenzen als schwarze, aber vielfach durch feine Zacken und Stacheln unterbrochene Linien hervor. Mittels letzterer sind die Zellplatten an ihren Rändern verbunden.

Zwischen den Zellplatten der mesodermalen Pleuroperitoneal- und Gefäßeepithelien befinden sich häufig kleine Lücken, die man als Stigmata und Stomata bezeichnet hat.

2. Das geschichtete Plattenepithel (geschichtetes anisomorphes E.) besitzt die größte Verbreitung. Es bedeckt als Epidermis die ganze Körperoberfläche, die vordere Fläche der Hornhaut, die Bindehaut des Augapfels und teilweise die der Lider; es kleidet aus: den äußeren Gehörgang und die Tränenkanälchen, die Mundhöhle und den Pharynx (mit Ausnahme des obersten Teiles), die Speiseröhre bis zur Kardia, den After; es bedeckt den Kehldeckel, die ary-epiglottischen Falten, die wahren Stimmbänder, die Scheide, den Scheidenvorhof und die Schamlippen; die Eichel des Penis und die Fossa navicularis.

Am besten untersucht ist das vordere Hornhautepithel (Fig. 70), da es wegen seiner unveränderlichen, papillenlosen Grundfläche am leichtesten die gegenseitige Bedingtheit der Zellformen erkennen läßt.

Die tiefste Schichte der Zellen, die sog. Fußzellen, besitzen im allgemeinen eine kegel- oder pyramidenförmige Gestalt (Fig. 71, *a*), doch lassen sie an ihrer Oberfläche Druckspuren von den benachbarten Zellen (seichte Nischen, Facetten) erkennen; dann folgen die Keulenzellen (Fig. 71, *b, c*), welche mit dünnem, ausgezogenem Teil noch die Basalfäche erreichen, während ein verdickter, abgerundeter Teil, welcher den Kern enthält, die benachbarten Fußzellen überragt.

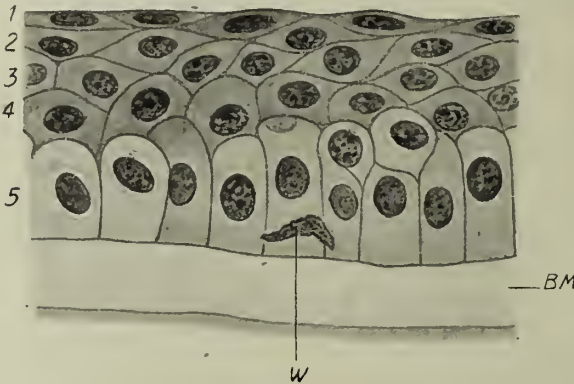

Fig. 70. Hornhautepithel des Menschen (extirpiertes Auge) am senkrechten Durchschnitt. Formalin. 1–5 Die fünf Zellagen; BM Bowmansche Membran W Wanderzelle. V. 740.

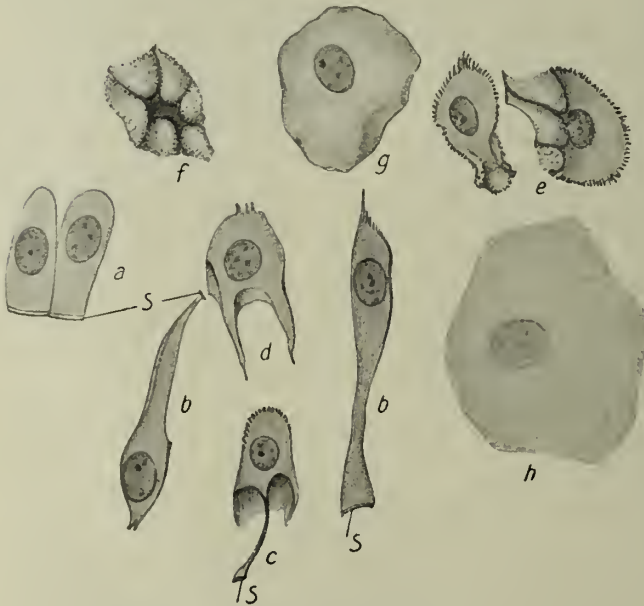

Fig. 71. Isolierte Formen des geschichteten Pflasterepithels der Hornhaut. Ochs. Müllers Fl. *a* Fußzellen; *S* Kutikularsaum; *b* Keulenzellen (eine verkehrt); *c* Flügelzelle noch bis an die Basis reichend; *d* höher gelegene; *e* Stachelzellen im Profil; *f* von der Fläche; *g* höher gelegene Plattenzelle; *h* oberflächliche Deckzelle. V. 740.

Umriß besitzen. Von untenher sind die Eindrücke der Keulenzellen als tiefe Nischen sichtbar.

Diese Zellen verbinden sich bereits durch deutliche Interzellularbrücken, welche an den isolierten Zellen als kurze, stachelförmige Fortsätze an der Oberfläche sichtbar sind.

Diese beiden Zellformen besitzen an ihrem unteren Ende eine homogene, stark lichtbrechende, plattenartige Differenzierung, welche im Profil als glänzender Saum erscheint und ablösbar ist. Er vermittelt die Verkitung mit der Unterlage.

Bei anderen geschichteten Plattenepithelien (Haut, Mundhöhle) sind die basalen Enden der Fußzellen fein aufgefaserter und pinselartig gestaltet und die Verbindung wird durch Eingreifen dieser »Haft- oder Wurzelfüßchen« in die Unterlage hergestellt (Fig. 72).

Mehrere Keulenzellen werden dann von einer Flügelzelle (Fig. 71, *e*) gedeckt; das sind Zellen, welche die Basalfäche nicht mehr erreichen, sondern zwischen die unter ihnen liegenden Zellen mit platten, längeren und kürzeren, flügelartigen Fortsätzen hineingreifen, größere Breitendurchmesser und, von der Fläche gesehen, einen polygonalen

Noch höher hinauf werden die Flügel immer kürzer, die Facetten, welche von Leisten getrennt erscheinen, immer flacher, der polygonale Umriß schärfer.

Diese Lage zeigt besonders reich die stachelförmigen Besätze an ihren Seitenrändern, aber auch an denen der Drucknischen, weshalb man sie als Stachel-, auch Riff- oder Riffelzellen¹⁾ bezeichnet.

Je weiter gegen die Oberfläche des Epithels, desto flacher, größer und durchsichtiger werden die Zellen, desto mehr verschwinden die Druckfacetten, bis die obersten kernhaltige Deckplatten von polygonalem Umriß darstellen, welche die Größe der Flügel- und Stachelzellen um das vier- bis mehrfache übertreffen.

Je mehr Zellagen übereinander das Epithel enthält, desto zahlreicher sind die verschiedenen Formen. Die vorstehende Schilderung bezieht sich der Hauptsache nach auf das Hornhautepithel des Rindes und des Pferdes. Beim Menschen besitzt es nur fünf Lagen (Fig. 70).

Die mannigfachen Zellformen erklären sich leicht genetisch; die Zellen vermehren sich nur in den tiefsten Lagen durch mitotische Teilung und werden zum Ersatz der oberflächlich abgestoßenen Platten durch den seitlichen Wachstumsdruck emporgehoben. Andererseits üben diese emporrückenden Zellen einen Druck von unten nach oben, so daß die obersten Zellagen die am meisten gedrückten oder gespannten sind. Während also die tiefsten Zellagen die Erscheinungen eines seitlich wirkenden Druckes zeigen, lassen die oberflächlichsten einen senkrecht zu ihrer Oberfläche wirkenden Druck erkennen, was auch in der entsprechend orientierten Doppelbrechung der verschiedenen Zellagen zum Ausdruck kommt.

Im geschichteten Pflasterepithel der Haut (Fig. 72) kommen Fasern vor, welche in kontinuierlichem Zuge, oft auf lange Strecken, von einer Zelle zur anderen ziehen

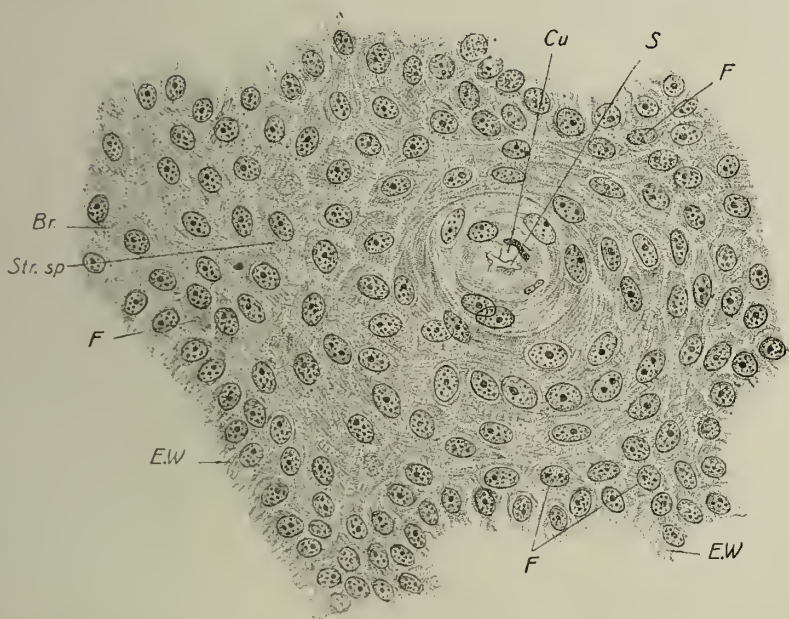

Fig. 72. Aus einem Flachschnitt durch die Fußsohlenhaut. Mensch. Der Schnitt hat eine Drüsenleiste (vgl. L. Fig. 82) quer getroffen, zeigt daher nur das Stratum germinativum. *EW* stratum cylindricum mit Epithelwurzeln; *F* Flügelzellen; *Br* Brückenknöpfchen der Interzellulärbrücken; *Str. sp.* stratum spinosum; *S* Schweißdrüsengang; *Cu* seine kutikulare Auskleidung. V. 500. (Nach H. Rabl aus Mraček.)

1) Von »Riffel«, eine mit Drahtzähnen besetzte Holzplatte zum Auflockern von Wolle, Werg usw. Vielleicht auch von Riefen; dann müßten die Zellen Riefzellen, nicht aber, wie üblich, Riffzellen heißen.

und dabei die Interzellularbrücken durchsetzen. Sie verlaufen hauptsächlich in einer Rindenzone der Zellen und sind so angeordnet, daß sie dem früher geschilderten Wachstumsdrucke, aber auch Druck- und Zugspannungen, welche das Epithel durch äußere Kräfte erleidet, entsprechen. Man hat sie daher Tonofibrillen genannt.

In diesem und manchen anderen geschichteten Pflasterepithelien lassen die Interzellularbrücken auch knötchenförmige Verdickungen in ihrer Mitte erkennen (Fig. 72, *Br*), welche man als Brückenknöpfchen oder Desmosomen bezeichnet.

An das geschichtete Plattenepithel reiht sich enge an

3. das Übergangsepithel, welches Nierenkelche und -becken, Harnleiter und -blase auskleidet.

Es ist in der dilatierten Blase ein niederes, im äußersten Falle zweischichtiges Epithel mit oberflächlichen, großen, stets mehrkernigen, polygonalen Zellplatten, welche eine große Anzahl unterliegender, mehr kubischer Zellen decken (Fig. 73, *II*).

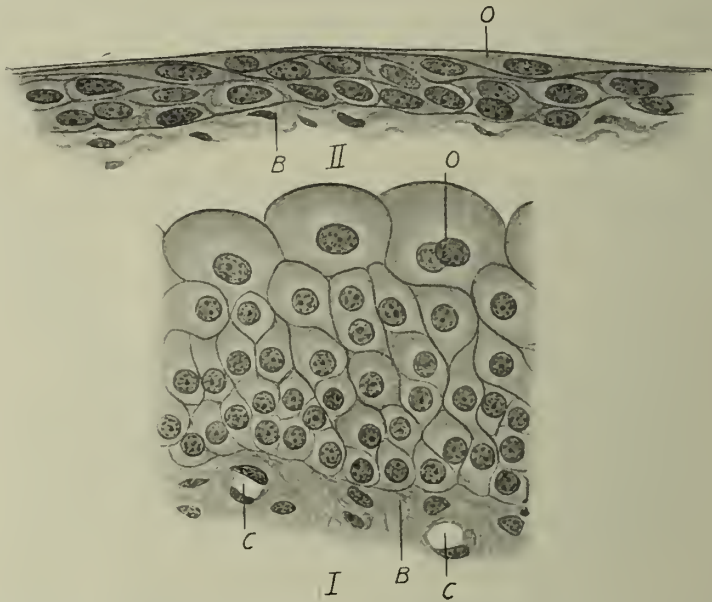

Fig. 73. Übergangsepithel der Harnblase vom Lamm. *I* Von der kontrahierten; *II* von der ausgedehnten Blase; *B* Bindegewebe; *C* Kapillaren; *O* Oberflächenzellen. V. 500.

In der kontrahierten Blase (*I*) nimmt es um ein Vielfaches an Höhe zu und macht an Durchschnitten den Eindruck eines mehrschichtigen Epithels, indem die Kerne der nunmehr zu langen Keulen oder zylindrischen Fäden gewordenen Basalzellen, um auf der verkleinerten Fläche Raum zu finden, vielfach übereinander verschoben erscheinen. Die Deckzellen haben, im Profil gesehen, mehr kubische bis kurzzyklindrische Gestalt angenommen, mit kuppenartig gewölbter Oberfläche, an welcher eine schmale, helle, doppelt konturierte Schicht (Deckmembran) sichtbar ist. Gegen die Tiefe gehen zahlreiche, lange, flügelartige Fortsätze ab. Von der Fläche gesehen, besitzen die Deckzellen einen polygonalen Umriß und zahlreiche Drucknischen an der Unterfläche; sie lassen ein dichteres, manchmal radiär gestreiftes Exoplasma und ein lockeres, weitmaschiges Endoplasma, das einzelne Granula und die Kerne enthält, erkennen.

Eine Basalmembran fehlt diesem Epithel, es sitzt unmittelbar der bindegewebigen Unterlage auf, welche reichliche Kapillaren führt. Im Epithel der kontrahierten Blase können dann feine Bindegewebsblätter, welche Kapillaren einschließen, hoch zwischen die Epithelzellen hinaufreichen und (an Flach- oder Schrägschnitten) im Epithel gelegene Blutgefäße vortäuschen.

4. Kubisches Epithel (metriodermales E.) findet sich an der Oberfläche des Ovariums (Keimepithel), der Adergeflechte (Plexus chorioidei); im Auge als vorderes Linsenepithel, in der Pars ciliaris und iridica retinae; im Gehörorgan in der Raphe der Bogengänge, in der Umgebung der Maculae und Cristae, in der Stria vascularis und im Sulcus spiralis, in den Samenblasen, kleineren Gallengängen und vielen Drüsen (Schilddrüse, Niere usw.).

Es handelt sich um in einfacher Lage nebeneinander gereihete Zellen von prismatischer Gestalt, deren Höhe gleich der Breite ist und die daher am senkrechten Durchschnitt quadratisch erscheinen; von der Fläche gesehen, stellen sie ein zierliches Mosaik fünf- bis siebenseitiger Polygone dar (Fig. 68, 4).

5. Das einfache Zylinderepithel (bathydermales E.) zeigt ähnliche Verhältnisse und besteht in der Regel aus einer einfachen Lage prismatischer Zellen (Fig. 74), deren Höhe jedoch die Breite oft beträchtlich übertrifft. Wirklich zylindrische Zellen kommen nur in manchen Sinnesepithelien (z. B. in den Nervenendstellen des Gehörorganes, Sehepithel) vor.

Einfaches Zylinderepithel kleidet den Darmtrakt von der Kardia bis zum After aus, findet sich im Uterus und Eileiter, in den größeren Drüsenausführungsgängen, am Übergange der kleinsten Bronchien in die Bronchiolen, als der Zahnanlage zugewendete Schichte des Schmelzorgans (sog. Schmelzepithel), in der Oberhaut des Amphioxus und weit verbreitet bei Wirbellosen.

Zwischen den Zellen finden sich spaltförmige Interzellularräume, welche von der Ernährungsflüssigkeit erfüllt, aber auch für körperliche Elemente (Wanderzellen) durchgängig sind. Eine Verbindung durch Interzellularbrücken wird von manchen Seiten behauptet, doch besteht die Möglichkeit, daß es sich in den so gedeuteten Bildungen um durch Schrumpfung und Gerinnung entstandene Kunstprodukte handelt.

Wohl aber werden die freien Enden der Zylinder-, wie auch der kubischen Zellen durch Kittstreifen (Cohn) oder Schlußleisten (Bonnet) fester verbunden und dadurch die Interzellularräume gegen die Oberfläche abgeschlossen.

Sie lassen sich in ausgezeichneter Weise durch die Eisen-Hämatoxylinmethode darstellen und erscheinen bei hoher Einstellung, von der Fläche gesehen, als zierliche Gitter (Fig. 68, 5), die beim Tiefergehen mit der Mikrometerschraube verschwinden, bzw. den Spalträumen Platz machen. Durch die Lücken des Gitters sind die Zellenden durchgesteckt. Am senkrechten Durchschnitt erscheinen die Schlußleisten als Punkte (Fig. 68, 6) oder kurze Stäbchen, je nachdem sie quer oder längs getroffen sind.

Die Zellen dieser beiden Epithelarten zeigen verschiedene Struktureinheiten. In der Regel enthalten sie neben dem Kern ein Zentriol oder Diplosom und Plastokonten oder -somen, deren Anordnung oft längsstreifige Strukturen hervorruft. In vielen sind eigentümliche Kanalbildungen, welche an der Oberfläche ausmünden und Fortsätze anderer Zellen in sich aufnehmen sollen, sog. Trophospongien¹⁾



Fig. 74. Darmepithel vom Hingerichteten am senkrechten Durchschnitt. Müllers Flüss. pZ Protoplasmatische Zylinderzellen mit Kutikularsaum C; mZ solche mit Vakuolenbildung im freien Ende; BZ Becherzellen mit Theka, Stoma und hervorquellendem Schleim.

V. etwa 560 (S.).

1) Das sind noch fragliche Strukturen; über sie Näheres bei den Nervenzellen.

(Holmgren) beschrieben, oder ein innerer Netzapparat (Apparato reticolare interno, Golgi), welcher den Kern umschließt oder abgesondert von ihm liegt und die Oberfläche nicht erreichen soll.

Außerdem können sie paraplasmatische Einschlüsse verschiedener Art (Fett, Sekretkörnchen, Glykogen usw.) enthalten, während ihre freien Oberflächen kutikuläre Abschlüsse (Fig. 74, *c*), Bürstensäume oder haarartige Aufsätze beweglicher oder unbeweglicher Natur zeigen können, worüber weiter unten.

6. Mehrreihiges Zylinderepithel (bödenständiges, anisomorphes E.) findet sich als zweireihiges im Ductus epididymidis. Es besteht aus hohen prismatischen Zellen

mit senkrecht gestellten, stäbchenförmigen Kernen und zwischen den manchmal gegabelten oder mit Drucknischen versehenen Füßen dieser Zellen gelegenen kleinen kegelförmigen Basalzellen mit kugeligem Kernen.

Als mehrreihiges in der regio respiratoria der Nase, im obersten Teil des Pharynx, im Kehlkopf (mit Ausnahme der Stimmblätter), in der Trachea und den großen Bronchien. Es zeigt wieder sehr mannigfache Zellformen, welche sich aus den Wachstumsverhältnissen erklären, die hier jedoch andere sind als im geschichteten Pflasterepithel. Während beim Wachstum dieses ein Zelleinschub von unten her nicht stattfindet, können sich im mehrreihigen Zylinderepithel die nachwachsenden Zellen zwischen den benachbarten empordrängen, während die

alten, verbrauchten ausgestoßen werden. Dieser Umstand ist auch einer Annahme vom Vorhandensein von Interzellularbrücken zwischen den Zellen nicht sehr günstig.

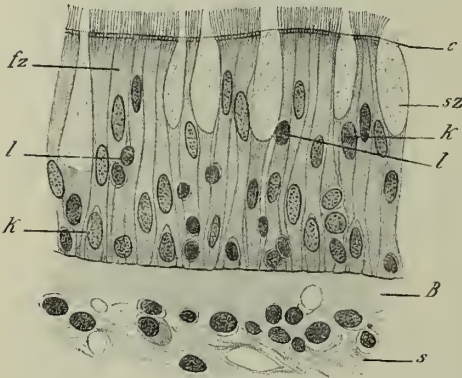

Fig. 75. Mehrreihiges Flimmerepithel der menschlichen Luftröhre. Müllers Flüssigkeit. H. E. Senkrechter Durchschnitt; *B* Basalmembran; *k* Kerne von Epithelzellen; *fz* Flimmerzellen mit Kutikularsaum *c*; *l* Kerne von Leukozyten; *s* Bindegewebe der Schleimhaut; *sz* Becherzellen. V. 530. (v. E.)

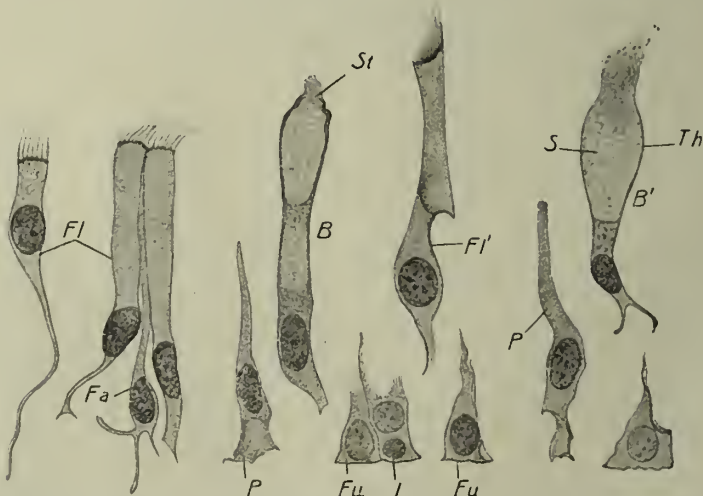

Fig. 76. Isolierte Zellformen aus dem mehrreihigen flimmernden Zylinderepithel der Trachea vom Pferd. Müllers Fl. *Fl* und *Fl'* Flimmerzellen; *Fu* Fadenzelle; *P* Pfeilerzellen; *Fu* Fußzellen; *L* Lymphozyt in dem Fuß einer Zelle eingepreßt; *B* und *B'* Becherzellen; *Th* Theka; *S* Schleimnetz. V. 740.

Am besten gekannt ist das Epithel der Trachea (Fig. 75). Es besteht aus langen, im oberen Teil prismatischen, im unteren, welcher manchmal mit einer plattenförmigen Verbreiterung der dicken Basalmembran aufsitzt, verdünnten, oft gespaltenen oder mit flügelartigen Kanten versehenen Zellen, welche an ihrer freien Oberfläche einen Wimpersaum (s. u.) tragen. Zwischen den Fußenden dieser Zellen sind wieder kegelförmige (Fig. 76), höhere keulenförmige oder mehr pyramidenförmige, mit Drucknischen und -flügeln versehene und endlich solche mit langen, fadenförmigen Fortsätzen versehene flimmerlose Zellen eingeschoben, welche alle der Basalmembran aufsitzen, aber verschieden hoch emporreichen. Die rundlichen bis ovalen Kerne kommen daher in mehreren Lagen übereinander zu liegen. Die oberen Enden der Zellen sind wieder durch Schlußleisten verbunden.

Zwischen den Zellen mit Wimpersäumen finden sich stets auch sezernierende Elemente, sog. Becherzellen, eingeschaltet, deren rundliche Querschnitte in der Flächenansicht das polygonale Mosaik der Flimmerzellen unterbrechen.

7. Das geschichtete Zylinderepithel (Fig. 68, 7) ist im allgemeinen selten. Es findet sich beim Menschen im Fornix conjunctivae, teilweise in der Pars cavernosa urethrae des Mannes neben mehrreihigem Zylinderepithel, zum Teil auch in der weiblichen Harnröhre; dann in Drüsenausführungsgängen, wo diese in geschichtetes Pflasterepithel eintreten. Bei Tieren findet es sich in der Oberhaut mancher Fische (Myxine, Neunaugen). Im embryonalen Ösophagus findet sich vorübergehend ein zweischichtiges Zylinderepithel.

Das Sinnesepithel im häutigen Labyrinth (Maculae, Cristae, teilweise auch in der Papilla spiralis), das auch als zweischichtiges bezeichnet wird, ist eigentlich ein verkehrt zweireihiges Zylinderepithel, indem die basalen Zellen ebenfalls, wenn auch nur mit feinen Fortsätzen die Oberfläche zwischen den Zellen der oberflächlichen Lage erreichen.

Differenzierungen an der freien Oberfläche der Epithelzellen finden sich in verschiedener Art; sie dienen teils zum Schutze der Oberfläche, teils besonderen Funktionen. In letztere Gruppe gehört zunächst das Vorkommen von wimpernden Härchen, Kinocilien, an der Oberfläche vieler, meist zylindrischer Epithelien, die man dann auch als Flimmerepithel bezeichnet.

Es findet sich beim Menschen in der Paukenhöhle, den Stirnhöhlen und ähnlichen Nebenhöhlen des Schädels, wo es, ebenso wie in den kleinsten Bronchien ein einfaches Pflaster- oder kubisches Epithel darstellt. Weiter in den Ductuli efferentes und der Morgagnischen Hydatide des Nebenhodens, im Eileiter und (zeitweilig) im Uterus; im Respirationstrakt bis in die kleinsten Bronchien, in der Tuba Eustachii, inkonstant im Tränennasengang und Tränensack. Weiter verbreitet ist es bei niederen Tieren (z. B. in der äußeren Haut von Urodelenlarven) und beim Embryo (im Ösophagus, gelegentlich in Zysten der Thymus).

Eine besondere Form stellt das Ependym der Gehirnventrikel und des Zentralkanals im Rückenmark dar.

Die Kinocilien sind feine glatte Härchen, welche durch ihre lebhaften Schwingungen Strömungen an der Oberfläche der Zellen erzeugen, die geeignet sind, kleine körperliche Elemente nach einer bestimmten Richtung fortzubewegen. So ist die Bewegung im Respirationstrakt gegen die Mundhöhle gerichtet und geeignet, eingeatmete Staubteilchen nach außen zu befördern. Im Eileiter ist die Bewegung gegen den Uterus gerichtet und für die Fortbewegung der Eier von Bedeutung.

Die Einpflanzung der Cilien in den Zellkörper kann sehr verschieden sein (Fig. 77). Sie können anscheinend unmittelbar aus dem Protoplasma entspringen, was für ihre Entstehung aus Pseudopodien spricht (1); meist sind sie aber mit kugeligen Anschwellungen, die an der Zelloberfläche in einer Reihe stehen, den sog. Basalknötchen oder Blepharoblasten in Verbindung.

Letztere bilden durch ihre dichte Aneinanderlagerung einen stärker färbbaren Saum, den man früher als Kutikularsaum aufgefaßt hat. In vielen Fällen lassen sich von den Basalknötchen in das Protoplasma der Zellen lange Fäden, Wimperwurzeln, verfolgen, welche gegen den Fuß der Zelle konvergieren und so einen Faserkegel bilden.

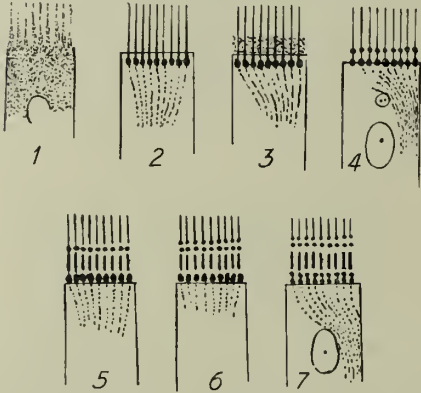

Fig. 77. Schematische Darstellung der verschiedenen Formen von Kinocilien (größtenteils nach Studnička).

Besonders bei Wirbellosen finden sich noch weitere Gliederungen an den Wurzeln der Cilien. So können die Cilien, bevor sie in das Basalknötchen übergehen, eine zwiebelartige Anschwellung (Bulbus) zeigen (4); zwischen Bulbus und Basalknötchen kann ein stärkeres Stäbchen als Fußstück eingefügt (5), die Bulbi können verdoppelt (6) und endlich können auch die Basalknötchen hantelförmig geteilt sein (7).

Viel umstritten ist die Frage nach der Beziehung zwischen den Basalknötchen und den Zentriolen der Zelle.

Nach einer Theorie (Henneguy, v. Lenhossek) sollen die Basalknötchen durch Teilung aus den Zentriolen hervorgehen, also an den oberen Rand der Zelle gerückten Zentriolen entsprechen. Diese Anschauung gründet sich auf die Beobachtung, daß in vielen Zellen, welche deutliche Basalknötchen zeigen, Zentriolen fehlen, daß bei der Entwicklung der Samenfäden das Auswachsen des beweglichen Schwanzes des Spermiums aus dem Zentriol nachgewiesen werden kann; endlich, daß bei niederen Tieren Wimperzellen mit nur einem schlagenden Faden vorkommen, der ebenfalls aus dem Zentriol auswächst (sog. Zentralgeißelzellen).

Von anderer Seite wurden aber Basalknötchen neben den Zentriolen nachgewiesen, so daß die Frage nach der Beziehung zwischen beiden nicht als endgültig gelöst betrachtet werden kann.

Die Flimmerbewegung ist noch an Bruchstücken von Zellen, denen der Kern fehlt, ja noch an einzelnen Härchen sichtbar, sofern sie noch etwas Protoplasma anhaften haben.

Eigentümliche, lange, cilienartige Aufsätze finden sich an den Zellen des Ductus epididymidis, doch haben diese sich als unbeweglich erwiesen (Aigner); auch entbehren sie der Basalknötchen. Man hat sie als Stereocilien bezeichnet und mit dem Sekretionsvorgang in Zusammenhang gebracht. Sicher ist ein solcher Zusammenhang bei den büschelförmigen, oft sehr langen Aufsätzen des Amnionepithels vorhanden (L. Mandl).

Lange protoplasmatische Fäden erheben sich an der inneren Oberfläche der Pigmentzellen der Netzhaut.

Eine weitere Art von Oberflächendifferenzierungen sind die Stäbchen- oder Bürstensäume, wie sie an den Darmepithelien, am Epithel mancher Drüsenausführungsgänge (Ductus hepaticus und cysticus, Schweißdrüsen), der gewundenen Harnkanälchen, der Chorionzotten, vorkommen.

An den Darmepithelien erscheinen sie als senkrecht gestrichelte Säume (Fig. 74) von kutikularer Natur, welche ebenfalls eine mannigfache Deutung gefunden haben. Wahrscheinlich handelt es sich um feine Protoplasmafortsätze, die mittels Basalknötchen in die Zelloberfläche eingepflanzt sind, zwischen denen sich aber eine kutikulare Kittmasse von veränderlicher Beschaffenheit findet (Fig. 77, 3). Sie kann unter Umständen verschwinden (z. B. bei Einwirkung von Magnesiumsulfat auf den Darm lebender

Kaninchen) und dann ragen die Protoplasmafäden wie Bürstenhaare hervor. Bei Essigsäurezusatz löst sich oft der ganze Saum auf lange Strecken zusammenhängend ab. Im Hungerzustand ist er niedrig, während der Resorption wieder hoch.

Der streifige Saum auf den Nierenepithelien (Bürstenbesatz von Tornier) ist sehr vergänglich, zeigt aber im übrigen ähnliche Verhältnisse wie der an den Darmepithelien.

Ähnliche kutikuläre Ausscheidungen an der Oberfläche von Epithelien sind nun noch weit verbreitet. Besonders bei niederen Tieren können sie zu festeren, schützenden Überzügen werden, welche sogar verkalken und dann Hartgebilde darstellen; diese können mit anderen festen Bildungen an der Oberfläche von Epithelien eine äußere Ähnlichkeit in Form, Farbe und Festigkeit aufweisen, müssen jedoch von ihnen streng verschieden werden.

Man bezeichnet erstere als Kutikularbildungen, letztere als Verhornungen; erstere sind Ausscheidungs-, letztere Umwandlungsprodukte der Epithelien.

Kutikularbildungen kommen, außer an den bereits genannten Epithelien, an der Oberfläche der Haut bei niederen Tieren, an der Oberfläche anderer Deckepithelien, mancher Sinneszellen und an der der Zähne vor.

Bei den Wirbeltieren sind sie von geringerer Bedeutung und Massenhaftigkeit mit Ausnahme des Zahnschmelzes, welcher die mächtigste und festeste, weil verkalkte Kutikularbildung der Säugetiere darstellt. Außerdem gehören bei diesen hierher: im Gehörorgan die Cortische Membran, die Membrana reticularis an der Oberfläche der Hörzellen, die Otolithenmembran, die buckelförmigen Deckel auf den Zellen der Cristae acusticae; im Auge die Linsenkapsel, vielleicht die Membranae propriae mancher Drüsen, der Saum an der Oberfläche des Körnermagens bei Vögeln. Bei manchen Amphibienlarven und Fischen (Myxine und Petromyzon) ist die Haut bedeckt mit einem dicken, streifigen Kutikularsaum (Fig. 78).



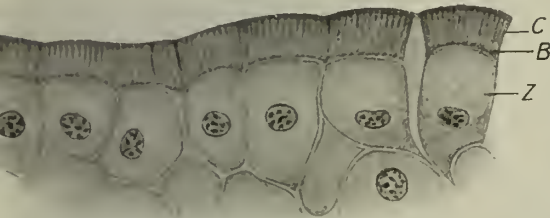

Fig. 78. Oberflächliche Zellen der Epidermis eines Bachneunauges (*Petromyzon plani*). Müllers Fl. C dicke, streifige Kutikula; B Basalknötchen; Z Zellkörper. V. 740.



Fig. 79. Einfaches Zylinderepithel (E) mit einer dicken, anscheinend strukturlosen Kutikula (C). Aus der Mundhöhle einer Schnecke (*Buccinum und.*); B bindegewebige Unterlage. V. 740.

Große Bedeutung und Verbreitung besitzen diese Bildungen bei den Wirbellosen; die Panzer der Arthropoden, die Haut mancher Würmer, die festen Schalen der Muscheln und Schnecken, die Reibplatte auf der Zunge der letzteren sind solche Kutikularbildungen, die zum Teil aus reinem Chitin bestehen, zum Teil auch noch verkalkt sind.

Sie können teils einfach als dickere, scheinbar strukturlose (Fig. 79) oder auch in verschiedenen Lagen verschieden gefärbte Ausscheidungen an der Zelloberfläche erscheinen, teils sehr komplizierte, schwer aufzulösende Strukturverhältnisse aufweisen. So zeigen z. B. die Krebspanzer vielfach geschichtete, sich überkrenzende Faserlagen, die von Kanälchen durchbohrt sind und an der Oberfläche noch haarartige Anhänge besitzen; außerdem an der Oberfläche noch polygonale Felder, die Zellabdrücke vorstücken können und pigmentierte Schichten (Fig. 80).

Andere dieser kutikularen Bildungen zeigen Prismenstrukturen, die den Anschein erwecken könnten, als seien die Prismen selbst nur umgewandelte Abschnitte der Zellen.

So zeigt die Schale der Seemuschel (Pinna) unter einer nicht verkalkten Lage Prismen, die am senkrechten Durchschnitt wie ein Zylinderepithel, am Querschliff (Fig. 81) wie die polygonale Felderung

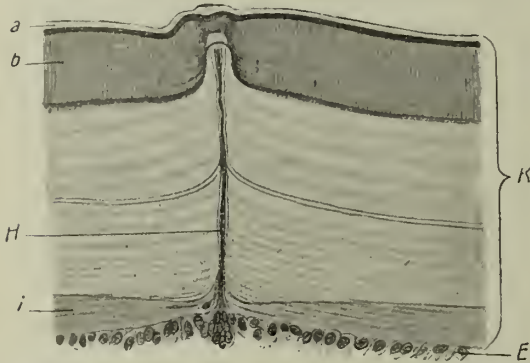

Fig. 80. Krebspanzer am senkrechten Durchschnitt. Sublimat, 5% HNO_3 . *E* Epithel (Matrix); *K* Kutikula; *a* äußerste, farblose, stark glänzende Lage; *b* Pigmentlage (stark färbbar); *H* haarartige Bildung in einem Kanal der Hauptlage; *i* Innenlage. V. 110.

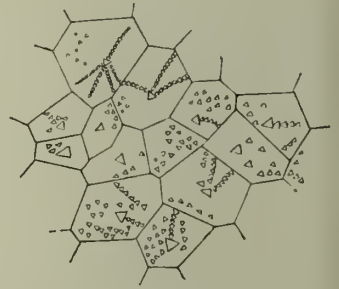

Fig. 81. Flachschnitt durch die Prismenschicht einer Muschelschale (Pinna); durch Behandlung mit Ameisensäure sind an den Querschliffflächen der Prismen deutliche Ätzfiguren entstanden. (Nach Kärny.)

eines solchen erscheinen. Nach innen folgt dann noch eine faserige Perlmutterlage. Das Ganze ist aber wieder nur die komplizierte Struktur einer zelligen Ausscheidung. Daß die Prismen nicht versteinerte Zellen sind, geht aus ihrer relativ bedeutenden Größe hervor, welche die der absondernden Zellen um ein Vielfaches übertrifft; dann auch aus der Entstehungsweise der Prismen. Die Matrixzellen scheiden zuerst eine organische Substanz in Form von Tropfen aus, die zu einer homogenen Masse zusammenfließen. In ihr treten dann Kalkkörner auf, welche immer mehr an Größe zunehmen, bis sie sich gegenseitig berühren. Jetzt entstehen erst durch den Seitendruck die Prismen, zwischen denen nur dünnste Scheidewände von organischer Substanz übrig bleiben. Die Prismen sind Kristalle, obwohl ihre Flächen nicht Kristallflächen entsprechen; doch kann man an ihnen Ätzfiguren (Fig. 81), wie am kohlensauen Kalk hervorrufen. Etwas Ähnliches findet sich bei den Wirbeltieren nur am Zahnschmelz; hier besitzen die Prismen allerdings die Breite der abscheidenden Zellen.

Die Befunde bei Pinnaschalen zeigen am besten, daß es sich bei den Kutikularsubstanzen nicht um eine Umwandlung der Zellen, sondern um eine Ausscheidung handelt, bei der die Zellen als Bildungszellen bestehen bleiben, während die ausgeschiedenen Massen sekundär mannigfache Differenzierungen erfahren.

Die Kenntnis der Kutikularbildungen ist unerlässlich für eine richtige Auffassung der Grundsubstanzen.

Nicht zu verwechseln mit diesen Kutikularbildungen ist eine zweite Art fester Oberflächenbildungen der Epithelien, die Hornbildungen.

Hierher gehören die Haare, Borsten, Stacheln, Nägel, Hufe, Klauen, Krallen, Schuppen, Hautplatten der Reptilien, zahnartige Bildungen niederer Tiere, Hörner der Cavicornier usw.

Alle diese Bildungen sind zelliger Natur, aus protoplasmatischen Zellen hervorgegangen, welche unter Eintrocknung und gleichzeitiger Stickstoff- und Schwefelaufnahme eine Umwandlung in feste Eiweißkörper erfahren haben. Diese Zellen besitzen eine faserige Struktur; die zunächst weichen, protoplasmatischen Fasern finden sich hauptsächlich in einer Rindenzonen der Zellen und verbinden als Interzellularbrücken die Zellen untereinander. Die Mitte der Zelle wird von dem Kern und spär-

lichem Protoplasma eingenommen. Diese oberflächlichen Fäserchen wandeln sich nun zunächst in Hornsubstanz um, während das Innere der Zelle vertrocknet. Gleichzeitig erhärtet auch die Substanz zwischen den Fäserchen. Je stärker die Verhornung, desto dicker ist die Rindenschicht der einzelnen Zelle, welche dieser Veränderung anheimfällt. Jedoch bleibt der zentrale Hohlraum, welcher dem Kern entspricht, vielfach noch nachweisbar (Rindenschüppchen der Haare). In den festen Hornmassen geht aber auch er zugrunde.

An manchen Stellen, wie z. B. in der Oberhaut, tritt in den verhornenden Zellen eine eigentümliche, stark glänzende, mit Osmiumsäure sich nicht schwärzende, mit Kernfärbemitteln sich färbende Substanz in Form von Tropfen oder Körnern (Eleïdin, Ranvier) (Fig. 82, *Str.gr.* und Taf. IX, Fig. 413) auf, die vor der Verhornung zerfließt. Die Körnchen sind in Wasser, Alkohol, Äther unlöslich, lösen sich dagegen in Alkalien und Säuren, sowie in 10 % iger Kochsalzlösung. Waldeyer, Unna u. a. haben diese Substanz mit der Verhornung in Zusammenhang gebracht und als Keratohyalin bezeichnet; sie hat jedoch mit der Verhornung nichts zu tun, fehlt auch an vielen Stellen, wo Verhornung auftritt.

Die verhornten Zellen sind unlöslich in Wasser, sehr widerstandsfähig gegen Säuren;

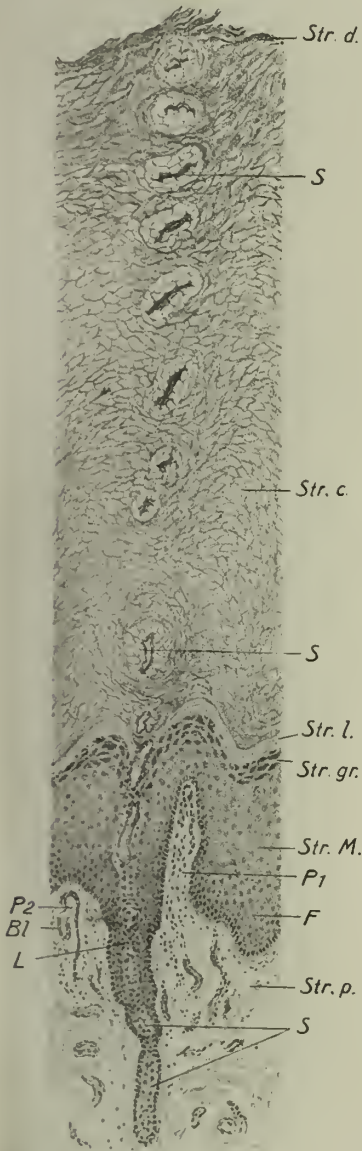

Fig. 82. Verhorntes Epithel. Aus einem senkrechten Durchschnitt durch die Sohlenhaut. *Str.p.* Stratum papillare; *P1, P2* Papillen mit Blutgefäßschlinge *Bl*; *S* gewundener Schweißdrüsengang, wiederholt getroffen; *L* Drüsenleiste der Epidermis in der Kutsifurche; *Str.M.* Stratum Malpighi; *Str.gr.* Stratum granulosum; *Str.l.* Stratum lucidum; *Str.c.* Stratum corneum; *Str.d.* Stratum disjunctum. V. 60. (Nach H. Rabl aus Mraček.)

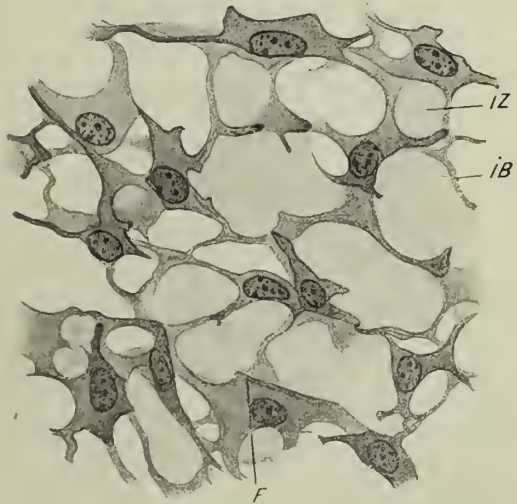

Fig. 83. Verzweigtes Epithel der Schmelzpulpa von der unteren, medialen Schneidezahnanlage eines 5 monatigen Embryo. Pikrinsublimat. *iB* stark ausgezogene Interzellularbrücken; *IZ* weit ausgedehnte Interzellularlücken; *F* aufsteigender Flügel einer Zelle. V. 740.

dagegen quellen sie in Alkalien und werden durch Erwärmen in letzteren zur Auflösung gebracht.

Als eine abweichende Form des Epithelgewebes muß jenes mit verästelten Zellen erwähnt werden, wie es typisch in der sog. Schmelzpulpa embryonaler Zähne vorkommt (Fig. 83). Es besitzt eine gallertartige Konsistenz und gleicht auch an Durchschnitten einem Gallertgewebe. Auch für retikuläres Bindegewebe ist es gehalten worden. Es besteht jedoch ausschließlich aus Epithelzellen, deren Interzellularbrücken zu langen, flügel förmigen Fortsätzen ausgezogen sind, während die stark erweiterten Interzellularlücken von flüssiger Masse erfüllt werden.

Ähnliche Formen finden sich auch in der Haut mancher Fische (im Flossenstrahl von *Acanthias*, bei *Ophidium barbatum*).

Eine zweite abweichende Form stellt jenes Epithel dar, dessen Zellen in geschlossene Blasen umgewandelt sind. Das ist z. B. der Fall in manchen verhornenden Epithelien, im Lippenwulst des neugeborenen Kindes, in ausgezeichnete Weise in der Oberhaut einzelner Knochenfische (*Trachypterus*; Kaschkaroff).

44 Als besondere Vorkommnisse im Epithel sind noch zu erwähnen: 1. Pigment. Dieses kann eine genuine Bildung der Epithelzellen sein und kommt dann in Form von Stäbchen, z. B. im Pigmentepithel der Retina, vor (Fuscin von W. Kühne) oder in Gestalt amorpher Körnchen (Melanin), in den tiefen Zellagen der Oberhaut vieler Tiere (besonders schön beim Delphin) und der gefärbten Menschenrassen; beim Kaukasier an pigmentierten Hautstellen (Mamillarahof, Scrotum, Labien). Außer in typischen Epithelzellen findet es sich aber auch in anscheinend verästelten Zellen innerhalb des Epithels, die teils für aus dem unterliegenden Bindegewebe eingewanderte Pigmentzellen (Melano- oder Chromatophoren), teils für eigentümlich umgewandelte Epithelzellen gehalten wurden. Solche ästige Pigmentzellen kommen z. B. in der Oberhaut von Amphibien und Reptilien vor.

Für einen Teil dieser ästigen Pigmentfiguren muß aber der Nachweis als erbracht gelten, daß es sich nicht um Zellen handelt, sondern um interzelluläre Pigmentausscheidungen, die sich in den Interzellularlücken und -spalten ausbreiten. Erfolgen solche Pigmentansammlungen um Leukozyten, die ins Epithel eingedrungen sind, dann entsteht der Eindruck verästelter Pigmentzellen; so z. B. in der Haarzwiebel vom Menschen, in der Zunge vom Schaf (Fig. 84) und a. a. O.

2. Wanderzellen im Epithel findet man häufig, besonders dort, wo es lymphoide Organe oder adenoides Gewebe überzieht (Fig. 85). Sie wandern in die Interzellularlücken ein und drängen die Zellen auseinander. An letztgenannten Stellen ist die Durchwanderung, wie insbesondere Stöhr gezeigt hat, ein typischer Vorgang, der aber zu manchen irr tümlichen Auffassungen geführt hat. An manchen Orten, z. B.

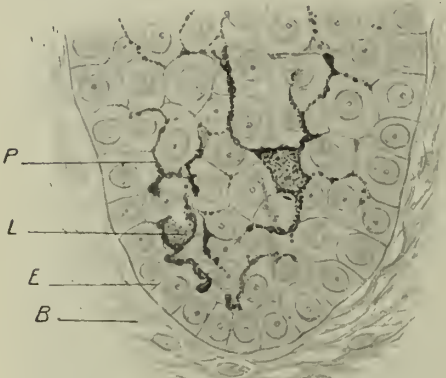

Fig. 84. Pigmentfiguren im Zungenepithel vom Schaf. Alkohol, Freihandschnitt. B Bindegewebe; E basale Epithelzellen; L Leukozyt; P Pigmentansammlung in den interzellulären Räumen. V. 500.

im geschichteten Pflasterepithel über den Mandeln, kann die Durchwanderung eine so lebhaft sein, daß der Verband der Epithelzellen gelöst, ganze Gruppen dieser oft in Form konzentrischer Körper umwuchert werden (Dimitriewsky) und die Grenze zwischen Epithel und darunterliegendem adenoidem Gewebe vollkommen verwischt

wird. Dieses so entstandene Mischgewebe aus Epithel- und Wanderzellen wurde sogar als ein eigenes Gewebe aufgefaßt und von Retterer als *Tissu angiothelial* bezeichnet.

Aus diesem allmählichen räumlichen Übergange des einen Gewebes in das andere hat man aber auch geradezu auf genetische Beziehungen zwischen Epithelzellen und Leukozyten geschlossen und z. B. aus den Epithelzellen des Darmes Leukozyten hervorgehen lassen. Epithelzellen können in der Tat manchmal das Aussehen von Lymphzellen annehmen, wie z. B. bei der Entwicklung der Thymus oder der Bursa Fabricii der Vögel, in welchen Organen ein Teil der Epithelzellen der ursprünglichen Anlage durch wiederholte Teilung zu vollkommen lymphozytenähnlichen Zellen werden. Von anderer Seite werden allerdings diese Lymphzellen als von außen eingewandert betrachtet.

3. Blutgefäße im Epithel. Während selbst dicke Epithelien in der Regel gefäßlos sind, gibt es ganz wenige Stellen, wo Gefäße ins Epithel eindringen. So in der *Stria vascularis* an der äußeren Wand des häutigen Schneckenkanals im Gehörorgan der Säugetiere (Fig. 581), im Darm der Fische, in den Plexus chorioidei, und in der Epidermis niederer Tiere (Anneliden und Oligochäten).

Der Anschein von Gefäßen im Epithel kann leicht entstehen, wenn zarte, gefäßführende Bindegewebsfältchen tief ins Epithel eindringen und durch Schräg- oder Flachschnitte von ihrem Mutterboden abgetrennt werden (vgl. S. 77).

Zahlreiche Gefäße dringen im Laufe der Entwicklung in die ursprünglich ebenfalls gefäßlose, epitheliale Anlage des zentralen Nervensystems ein.

4. Nerven im Epithel. Reichlich dringen, besonders in geschichtete Pflasterepithelien, marklose Nervenfäserchen ein, um hier frei oder mittels eigener Endorgane zu endigen. Dabei findet ein unmittelbarer Zusammenhang mit Zellen auch in jenen Epithelien in der Regel nicht statt, welche besonders differenzierte, sog. Sinneszellen enthalten.

Eine Ausnahme bildet nur das Riechepithel; die Riechzellen hängen in der Tat direkt mit Nervenfäserchen zusammen, sind also im Epithel gelegene Ganglienzellen von epithelialer Form. Über die besonderen Verhältnisse der Sinneszellen im Gehörorgan siehe dieses.

Die meisten Epithelien grenzen sich scharf von ihrer Unterlage ab; meist mittels eines glasartig durchsichtigen Häutchens, einer sog. Basalmembran, die in den



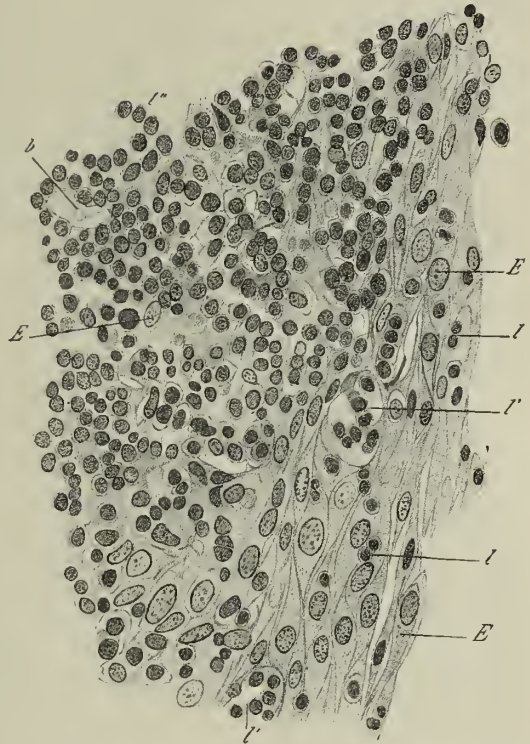

Fig. 85. Von Leukozyten durchwuchertes geschichtetes Pflasterepithel über einer Zungenbaldgrüse. (Die mit *l* links bezeichnete Stelle der Fig. 381.) *E* Epithelzellen; *b* Blutgefäß; *l* Leukozyten; *l'* ebenso in größeren Lücken des Epithels; *E'* ebenso das Epithel ganz verdrängend. V. 500. (v. E.)

meisten Fällen ein Produkt des unterliegenden Bindegewebes ist, ausnahmsweise aber auch eine kutikulare Ausscheidung des Epithels sein kann. In diese Basalmembran können die Epithelzellen mit faserähnlichen Fortsätzen eingreifen, wie z. B. in der Epidermis (Fig. 72).

Manche Epithelien entbehren einer Basalmembran und sitzen unmittelbar dem Bindegewebe (Epithel der ableitenden Harnwege) oder Gefäßen auf (manche Blutgefäßdrüsen).

Die epitheliale Auskleidung des Zentralkanales im Rückenmark senkt sich mit langen Fortsätzen in ihre Unterlage ein, doch findet dies seine Erklärung in der Ontogenese des Rückenmarks.

Epithel und Drüsen.

Die Epithelien sind nicht nur schützende Überzüge für die unterliegenden Gewebe oder Reizperzeptoren; sie sind auch bestimmt zur Absonderung von Sekreten und Exkreten (in der Niere), sowie auch zur Resorption (im Darm).

Die sekretorische Funktion ist entweder gebunden an einzelne Zellen, sog. Becherzellen, die man auch als einzellige Drüsen bezeichnet hat (F. E. Schulze), oder die sezernierenden Zellen sind zu einfacheren oder komplizierten Verbänden vereinigt, die man als Drüsen schlechtweg benennt.

Die Bezeichnung »Becherzellen« ist diesen sezernierenden Zellen nach ihrem Aussehen bei Behandlung mit verschiedenen Reagenzien beigelegt worden. An Objekten, die mit Drittelalkohol, Chromsäure, Müllers Flüssigkeit usw. behandelt wurden, zeigen diese Zellen eine bauchige Form, etwa wie ein sog. Römer mit sehr kurzem Fuß, der den Kern enthält, so z. B. im Darm, in der Bindehaut des Menschen, in der Haut mancher Fische, in der Harnblase niederer Tiere; manchmal auch mehr wie ein Spitzglas mit schlankem Fuß, so z. B. im hohen Zylinderepithel des Respirationstraktes (Fig. 75).

Solche Zellen lassen dann eine festere Wandung, die sog. Theka, und eine bald engere, bald weitere Öffnung, das Stoma, erkennen. Der Inhalt erscheint meist von einer netzartig geronnenen Masse gebildet, die oft pfropfartig aus dem Stoma herausragt und mit basischen Farben oder spezifischen Schleimfärbemitteln lebhaft gefärbt werden kann (Fig. 74). Im ungefärbten Objekt tritt der bauchige Teil hell zwischen den dunkleren, körnigen Zellen der Umgebung hervor.

Ein ganz anderes Aussehen bieten die Becherzellen im lebenden Zustande, in dem man sie sehr leicht an frisch ausgeschnittenen Stückchen der Darm- oder Rachenschleimhaut vom Frosch oder in der Haut kleiner Fischembryonen, die lebend unter dem Mikroskop betrachtet werden können, untersuchen kann. Auch nach Fixierung im Alkohol-Formalin zeigen sie ähnliche Bilder. Sie treten dann als stärker licht-

brechende, bei tiefer Einstellung dunkel erscheinende, rundliche Gebilde zwischen den polygonalen Umrissen der helleren Zellen der Umgebung hervor.

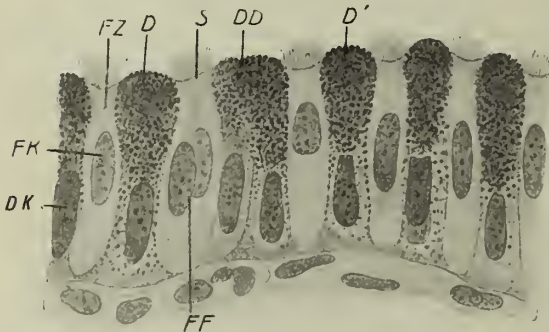

Fig. 86. Epithel aus dem Eileiter des Kaninchen. Alkohol-Formalin, Delafields Häm.-Eos., Becherzellen (D) und Flimmerzellen (FZ) abwechselnd. DK Kern der Becherzellen; S Schlußeiste. V. 720 (S.).

Im Profil gesehen (Fig. 86), ragen sie oft mit rundlicher Kuppe über die Oberfläche des Epithels; sie zeigen weder Stoma noch Theka, sondern sind erfüllt von stark lichtbrechenden Körnchen, den sog. Prämuzin- oder Muzigenkörnchen, welche eine Vorstufe des Sekretes darstellen. Letztere entwickeln sich aus kleinsten paraplasmatischen Körnchen, nach der Ansicht mancher Forscher aus den Plastosomen und sind gegen Reagenzien um so empfindlicher, je reifer sie werden, d. h. je näher sie dem Augenblicke rücken, in dem sie zu Sekret zerfließen; denn dies geschieht schließlich, wie an der Oberhaut lebender Forellenembryonen beobachtet wurde (L. Merk).

Man kann die Vorsekretkörnchen auch mit gesättigter Sublimat- oder Pikrinsäurelösung fixieren und dann mit Schleimfärbemitteln (Delafield's Hämatoxylingemisch, Muzikarmin, Muzhämäteine) färben, nur dürfen die Präparate nicht in Wasser ausgewaschen werden. Übrigens sind die körnigen Vorstufen des Sekretes in verschiedenen Becherzellen sehr verschieden empfindlich.

In den eigentlichen Schleimdrüsenzellen und im Oberflächenepithel des Magens z. B. sind sie nur zu erhalten, wenn man kleine Stückchen des lebenden Gewebes unmittelbar in ein Gemisch von zwei Teilen absoluten Alkohol und einen Teil Formalin bringt und auch bei der Nachbehandlung jede Berührung mit Wasser vermeidet (Färbung mit alkoholischem Muzikarmin).

Man hat die Zellen der Magenoberfläche auch als Becherzellen bezeichnet, jedoch mit Unrecht. Es kann an ihnen bei Reagenzbehandlung zwar ebenfalls eine Theka und ein Stoma zur Ausbildung kommen, doch ist ihr Sekret verschieden von dem der Becherzellen. Auch liegen diese meist einzeln im Epithel, während das Magen-Oberflächenepithel ausschließlich aus sezernierenden Zellen besteht, die sich daher auch gegenseitig zu prismatischen Formen abflachen und niemals Becherformen zeigen. Dies kann allerdings auch bei diesen echten Schleimzellen, wie z. B. an der Oberfläche der Reptilienzunge (Freiherr von Seiller) der Fall sein.

Die Vereinigung der sezernierenden Zellen zu Drüsen kann sehr verschiedene Formen zeigen und danach hat man die Drüsen in verschiedene Gruppen eingeteilt.

Zum Charakter der echten Drüsen gehört es, daß sich ihr Sekret auf eine freie Fläche ergießt und daß die sezernierenden Zellen in unmittelbarem Zusammenhange mit dem Epithel der freien Oberfläche stehen, von diesem aber verschieden sind. Solche Drüsen hat man als exokrine bezeichnet.

Im Gegensatz dazu stehen die unechten Drüsen, welche eines Ausführungsganges entbehren, so daß ihr Sekret auf dem Wege des Blut- oder Lymphgefäßsystems abgeführt werden muß. Man bezeichnet sie daher heute wieder mit dem alten Namen der Blutgefäßdrüsen oder auch als endokrine Drüsen, Drüsen mit innerer Sekretion.

Zu den unechten Drüsen hat man früher auch die sog. Lymphdrüsen und verwandte Organe (Milz, Thymus, Mandeln, solitäre und gehäufte Follikel) gerechnet. Man faßt sie heute besser als lymphoide Organe zusammen, obwohl einzelnen von ihnen (Thymus, Lymphknoten) neben der Funktion, Lymphzellen zu bilden, auch eine spezifische Sekretion zukommt.

Als primitivste Formen der exokrinen Drüsen müssen jene bezeichnet werden, welche als Verbände sezernierender Zellen innerhalb des Epithels als sog. endoepitheliale¹⁾ Drüsen auftreten. Diese können wieder gesondert werden in 1. endoepitheliale Drüsenknospen, 2. endoepitheliale Drüsenblasen, 3. endoepitheliale Drüsenschläuche.

Erstere bilden knospenartig geschlossene Gruppen von prismatischen Drüsenzellen innerhalb geschichteten Pflasterepithels; sie durchsetzen dieses der ganzen Dicke nach, so daß ihre freien verschmälerten Enden die Oberfläche erreichen und hier ihr Sekret absondern. Sie finden sich z. B. im Epithel der Kiemenhöhle von *Ammocötes* (Fig. 87, 1), in der Rachenschleimhaut von *Pelobates*larven.

1) Statt des gebräuchlichen, aber hybriden Wortes *intraepithelial*.

2. Die sezernierenden Zellen umstellen innerhalb des Epithels kleine rundliche Räume, die an der Oberfläche frei ausmünden und in die das Sekret ergossen wird. Sie finden sich oft im Epithel der Ductuli efferentes des Nebenhodens beim Menschen

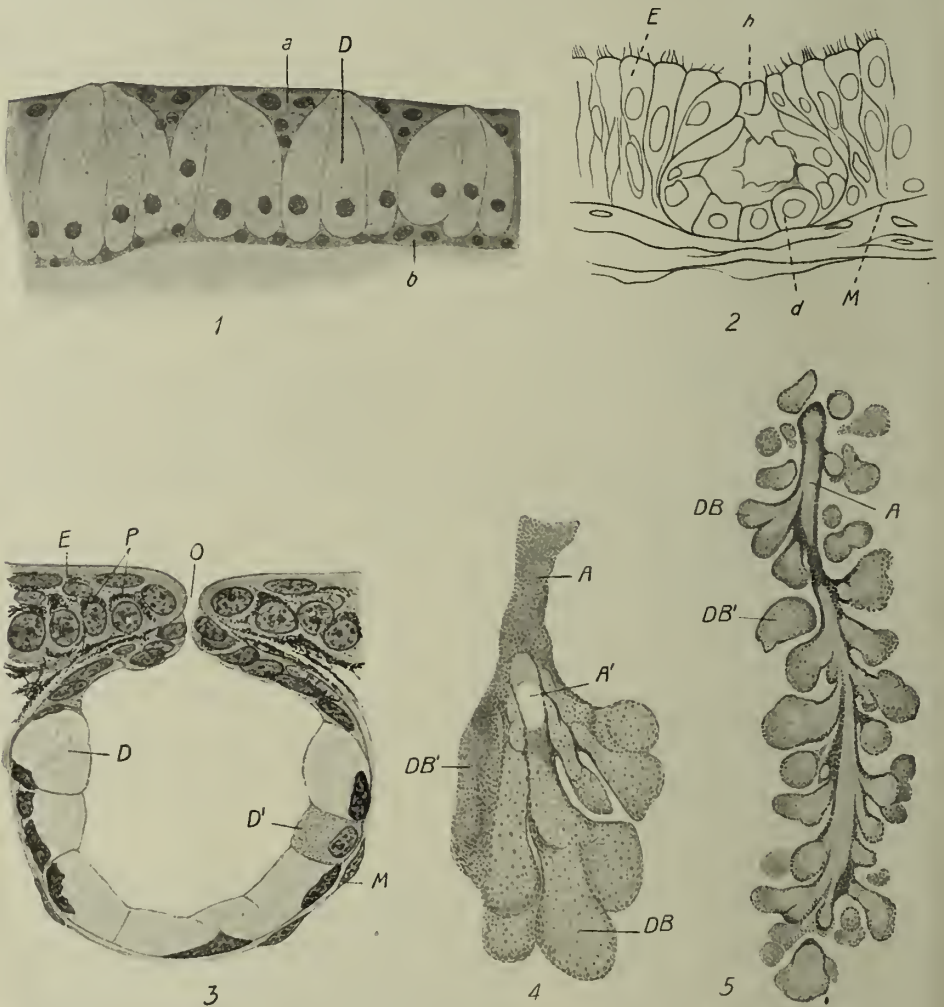

Fig. 87. Drüsenformen. 1 Endoepitheliale Drüsenknospen. Kiemendarm der Neunaugenlarve (*Ammocoetes*). V. 580 (S.). 2 Endoepitheliale Drüsenblase. Ductuli efferentes des menschlichen Nebenhodens. *h* Mündung der Drüsenblase. V. 450 (S.). 3 Einfache exoepitheliale Drüsenblase (beerenförmige Drüse). Haut von *Salamandra atra*; *M* Membrana propria; *b*, *D'* Drüsenzellen in verschiedenen Funktionszuständen; *O* Mündung der Drüse; *E* Epithel der Haut; *P* Pigment. V. 180. 4 Zusammengesetzte beerenförmige Drüse. Talgdrüse von der Kopfhaut des Menschen. *DB* Drüsenblase; *DB'* angeschnitten; *A'* Ausführungsgang; *A* angeschnitten. V. 42. 5 Reicher zusammengesetzte beerenförmige Drüse. Teil einer Meibomschen Drüse vom Menschen. V. 32.

sehr schön ausgebildet (Fig. 87, 2), auch in der Gaumenschleimhaut von *Testudo* (Ranvier).

3. Die absondernden Zellen begrenzen schlauchförmige Räume innerhalb des Epithels. Meist reichen sie aber schon etwas in das hypoepitheliale Gewebe und bilden so den Übergang zu den exoepithelialen Drüsen. Sie kommen vor im Ösophagus mancher

Vögel (Rallus; Ranvier); manche sog. Bowmanschen Drüsen (Riechschleimhaut von *Bufo variegata*).

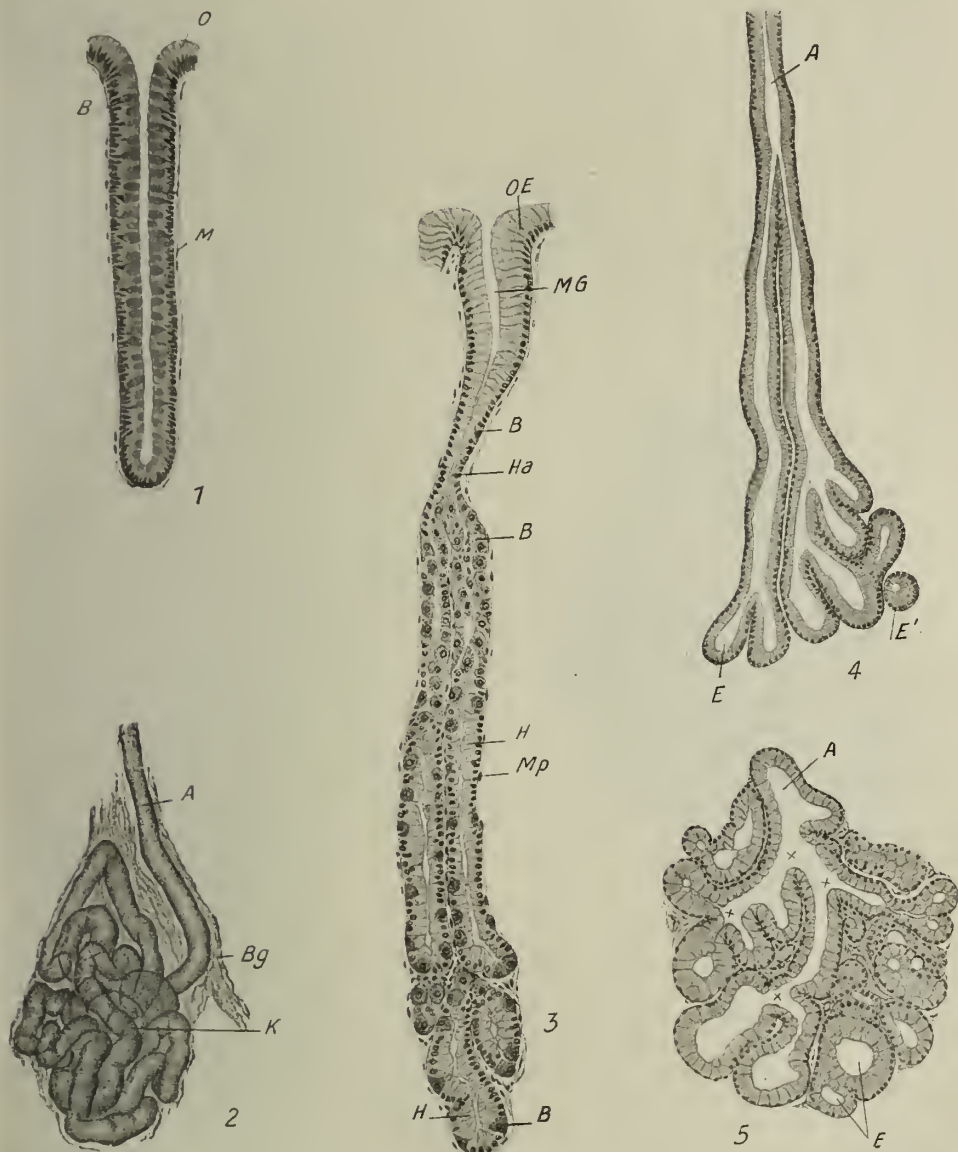

Fig. 88. Schlauchförmige (tubulöse) Drüsen. 1 Gerader unverästelter Schlauch. Colon. Mensch. *B* Becherzelle; *M* Membrana propria; *O* Oberflächenepithel. V. 110. 2 Unverästelter Schlauch mit knäufförmig aufgewundenem Ende *A*; Schweißdrüse, isoliert aus der Haut des Fußrückens mit Salpetersäure; *A* Ausführungsgang; *Bg* Bindegewebe. V. 80. (Nach H. Rabl aus Mraček.) 3 Gespaltener Schlauch mit wenig verästeltm Ende. Magenfundusdrüse. Mensch. *B* Belegzellen; *H* Hauptzellen; *Ha* Hals der Drüse; *MG* Magengrübchen (Ausführungsgang); *Mp* Membrana propria; *OE* Oberflächenepithel. V. 110. 4 Gespaltener Schlauch mit reichlicher geteilten und aufgewundenen Enden. Pylorusdrüse. Mensch. *E'* ein gewundenes Ende quer getroffen. V. 110. 5 Reichlich verästelter und gewundener Schlauch, ein Drüsenkorn (acinus) bildend. Duodenaldrüse. Mensch. *A* schräg abgeschnittener Ausführungsgang; *E* blinde Schlauchenden. Die + zeigen die Verästelungsstellen des Schlauches an. V. 110.

Die exoepithelialen Drüsen teilt man nach der Form der sezernierenden Abschnitte in 1. alveoläre oder beerenförmige, 2. tubulöse oder schlauchförmige, 3. tubulo-alveoläre und 4. netzförmige.

1. Alveoläre Drüsen. Die absondernden Zellen kleiden mehr kugelige Räume aus. Hierher gehören die Hautdrüsen von Myxine, der Amphibien (Fig. 87, 3), die Schleimdrüsen im Ösophagus vieler Vögel; weiter die Talgdrüsen (4) und die Meibom'schen Drüsen im Augenlid (5).

Während erstere einfache, kugelige oder bauchige, Bläschen oder Säckchen darstellen, münden bei den letzteren eine größere Anzahl solcher einfacher oder gespaltener Bläschen in einen Ausführungsgang.

2. Tubulöse Drüsen¹⁾. Die sezernierenden Zellen kleiden einen schlauchförmigen Hohlraum aus. Hierher gehören die Dünn- und Dickdarmdrüsen, welche einfache, gerade Schläuche darstellen (Fig. 88, 1), die Magendrüsen des Fundus (gegabelte Schläuche (3)) des Pylorus (verästelte Schläuche mit gewundenen Enden (4)), die Schweißdrüsen (zu Knäueln aufgewundene, meist unverästelte Schläuche (2)), die Duodenaldrüsen (reichlich verästelte und gewundene Schläuche (5)), die Niere (die komplizierteste, aus zahlreichen verästelten und gewundenen Schläuchen zusammengesetzte Form).

3. Die tubulo-alveolären Drüsen. Sie bestehen aus baumartig verästelten (Fig. 89), vielfach gewundenen, umeinander gelegten Schläuchen, die aber außerdem — frisch betrachtet — mit zahllosen, seitlichen Ausbuchtungen von rundlichem, halbkugeligem Umriß besetzt sind.

Bei dieser Form und Anordnung der sezernierenden Gänge ist es begreiflich, daß an frischen Isolationspräparaten an den Rändern der Läppchen kleine, rundliche Hervorragungen und an Durchschnitten vorwiegend Quer- oder Schrägschnitte der Schläuche zur Beobachtung kommen, was dann leicht den Eindruck macht, als ob die sezernierenden Endteile bläschenförmige Gebilde wären, wie dies auch in manchen Schemen, die solche Drüsen geradezu als traubenförmig darstellen, zum Ausdruck kommt. Diese Vor- und Darstellung ist aber falsch, denn man kann im frischen Zustande niemals ein Bläschen isolieren; in Wirklichkeit handelt es sich, wie gesagt, um lange

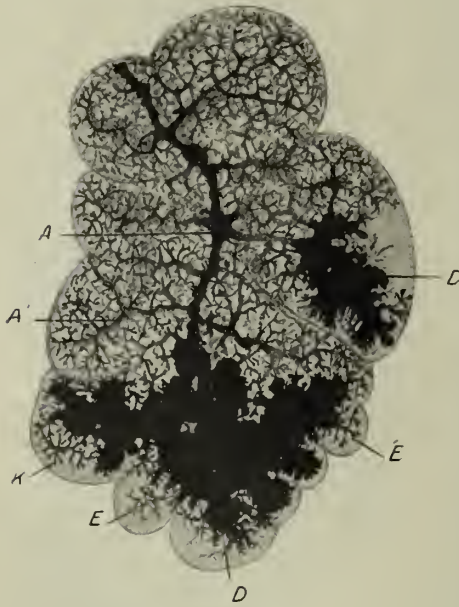

Fig. 89. Durchschnitt durch ein tubulo-alveoläres Eiweißdrüsen der Zunge. Kaninchen. Chrom-Silber-Imprägnation nach Golgi. Das Ausführungsgangsystem (A, A') bis in die Sekretkapillaren (K) imprägniert. Bei D Schwärzung ganzer Gänge mit ansitzenden Alveolen. E Endbläschen. V. 160.

verästelte, gewundene oder geknickte Schläuche, die reichlich mit rundlichen Ausbuchtungen besetzt sind.

1) Joh. Müller hat zuerst nach der Form der Enden acinöse und tubulöse Drüsen unterschieden. Unter Acinus haben aber die älteren Anatomen nicht das sezernierende Endstück, sondern die kleinsten Läppchen verstanden (an der Milchdrüse, den Speicheldrüsen), welche mit freiem Auge noch sichtbar sind, die aber ihrerseits noch aus einem verzweigten Gangsystem bestehen. Um dieser Zweideutigkeit zu entgehen, bezeichnet man jetzt das sezernierende Endstück als Alveolus (W. Flemming).

Solche Formen, die also eine Verbindung von Schläuchen mit Alveolen vorstellen, kommen als Einzeldrüsen (die kleinsten Schleimdrüsen der Mund-Rachenhöhle, der Speiseröhre, des Respirationstraktes) oder als größere und große, aus zahlreichen Läppchen und wieder aus solchen zusammengesetzten Läppchen aufgebaute Drüsenmassen vor, in denen die kleinsten Läppchen gleichsam einem solchen Einzeldrüsen entsprechen (Parotis, Submaxillaris, Sublingualis, Tränendrüse usw.).

4. Die netzförmigen Drüsen. In seltenen Fällen anastomisieren die Ausführungsgänge der Drüsen netzartig; so bei der Leber.

Gelegentlich können auch netzförmige Verbindungen der Endstücke, so bei den Magendrüsen (Zimmermann) und Bulbourethraldrüsen (Braus), vorkommen.

Lange bekannt ist ein solches netzförmiges Kanalsystem beim Hoden (Rete testis), der ja auch wie eine zusammengesetzte tubulöse Drüse gebaut ist. Doch kann man die Keimdrüsen heute ebenso wenig zu den Drüsen rechnen, wie manches andere, was früher als Drüse bezeichnet worden ist (z. B. Balgdrüsen, Steißdrüse).

Einen letzten Einteilungsgrund der Drüsen bildet endlich die Art ihrer Sekretion in morphologischer und chemisch-physiologischer Hinsicht. Vom ersten Gesichtspunkte aus hat man die Drüsen, welche nach Art der Becherzellen sezernieren, d. h. deren Zellen ein in ihrem Protoplasma gebildetes Sekret ausstoßen und wieder neu bilden, ohne daß die Zellen zugrunde gehen, als merokrine von den holokrinen unterschieden; bei ersteren ist das Sekret ein flüssiges (kleine Schweißdrüsen) oder es besteht aus Körnchen, die erst sekundär zerfließen, wie bei den Becherzellen oder endlich, es wird, wie bei den großen Schweißdrüsen, Milch- und Mammandrüsen mit zungenförmigen Teilen des Protoplasmas abgeschnürt. Diese Form bildet gleichsam einen Übergang zu den holokrinen Drüsen und wurde als apokrine (Schieffer-decker) bezeichnet. Bei den holokrinen besteht das Sekret aus den umgewandelten Drüsenzellen, weshalb diese immer wieder neu gebildet werden müssen (Talgdrüsen, Meibomsche Drüsen).

Während Mitosen in ersteren äußerst spärlich oder ganz ausnahmsweise gefunden werden, ist ein solcher Befund bei letzteren die Regel. Ein Zugrundegehen der Zellen bei der Sekretion wurde früher für viele Drüsen angenommen (R. Heidenhain); doch kann man Drüsen bis zur Erschöpfung reizen (C. Ludwig), ohne daß es zum Zerfall der Zellen kommt. Allerdings verändern sich diese, so daß sie gewöhnlichen protoplasmatischen Zellen ähnlich werden, doch können sie sich wieder erholen und neuerdings Sekret liefern.

Diese beiden Arten der Drüsensekretion können in Parallele gesetzt werden mit der Kutikularbildung einerseits (merokrin), der Verhornung andererseits (holokrin).

Nach der chemisch-physiologischen Beschaffenheit des Sekretes teilt man die merokrinen Drüsen im wesentlichen ein in Schleim- oder muköse und in Eiweiß- oder seröse Drüsen. Erstere sondern ein schleimhaltiges, fadenziehendes, letztere ein dünnflüssiges, eiweißreiches Sekret ab.

Zu den ersteren gehören die kleinen Schleimdrüsen der Zungenwurzel, an der pharyngealen Fläche des weichen Gaumens, im Rachen und Ösophagus; ferner die Sublingualis und Retrolingualis der Nager und einiger anderer Tiere (Igel, Fledermaus, Rind, Ziege) und die Submaxillaris der Raubtiere.

Zu den serösen Drüsen gehören die Drüsen der Zunge in der Umgebung der Papillae circumvallatae und foliatae (Ebnersche Drüsen), die Parotis des Menschen, die Submaxillaris der Nager, das Pankreas, die Tränendrüse und die verwandten Kranseschen und Wolfringschen Drüsen des Augenlides, die Bowmanschen Drüsen der Riechschleimhaut.

Die Schleimdrüsenzellen zeigen, ähnlich wie die Becherzellen, körnige Vorstufen des Sekretes, Muzigenkörnchen (Fig. 90), welche hauptsächlich im zentralen, d. h. der

Lichtung zugewendeten Teile der Zellen aufgehäuft sind, während der periphere häufig fast frei davon bleibt.

Was über die Empfindlichkeit, Fixierbarkeit und Färbbarkeit dieser Körnchen bei den Becherzellen gesagt wurde, gilt auch hier.

Auch die serösen Zellen besitzen Sekretkörnchen (Fig. 91, *A*), deren Ansammlung im zentralen Abschnitte der Zellen zuerst am lebenden Kaninchenpankreas gesehen worden ist (Cl. Bernard). Diese Körnchen sind leichter zu fixieren, sind reichlich in der geladenen Drüse, fehlen der erschöpften und färben sich nicht mit Schleimfärbemitteln, sind eher oxyphil.

Außer durch die Färbbarkeit unterscheiden sich die beiden Drüsenarten auch noch dadurch, daß die Schleimdrüsen (*B*) weite Lichtungen, scharfe Zellgrenzen und meist an die Basis gedrückte, in radiärer Richtung abgeplattete Kerne besitzen; auch sind hier die Zellenden durch Schlußleisten verbunden.

Fig. 90. Ein Schleimdrüschlauch (Glandula retrolingualis vom Maulwurf) mit fixierten Muzigenkörnchen im Querschnitt. Alkohol-Formalin, alkoholisches Muzikarmin, V. 720 (S.).

Dagegen besitzen die Alveolen der Eiweißdrüsen wenig deutliche Zellgrenzen, enge Lumina und runde, von der Basis abgerückte Kerne. Weiter dringen hier zwischen die Zellen drehrunde Kanälchen, sog. zwischenzellige Sekretkapillaren (Fig. 91 *A*, *SK*) ein, welche das Sekret in das Lumen der sezernierenden Schläuche leiten und mittels der Golgischen Schwarzfärbung dargestellt werden können (Fig. 89). Am längsten bekannt sind sie vom Pankreas, wo sie zuerst durch Injektion nachgewiesen worden sind.

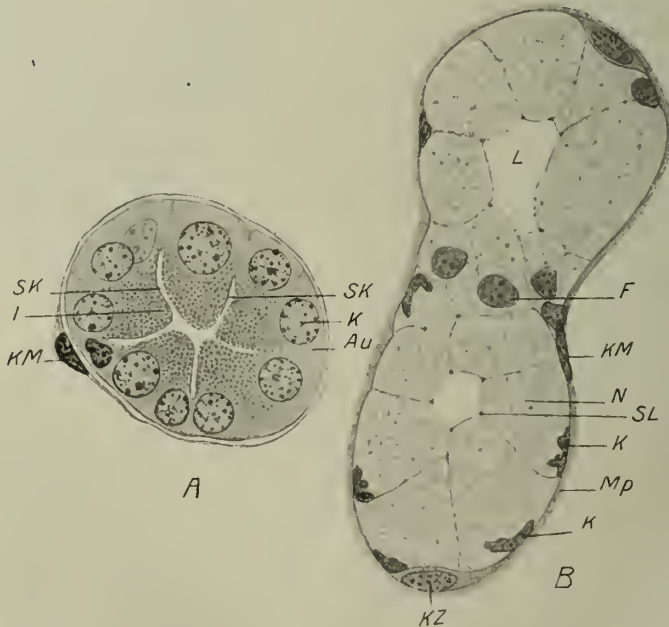

Fig. 91. *A* Eiweiß-, *B* Schleimdrüschlauch am Durchschnitt. Vom Zungengrund des Menschen. *Au* Körnchenfreie Außenzone einer Drüsenzelle; *F* Flachschnitt durch eine Knickung des Schleimdrüschlauches; *I* körnige Innenzone; *K* Kern der Drüsenzellen; *KM* Kern der Membrana propria; *KZ* Kern einer Korbzelle; *L* Lichtung des Drüschlauches; *Mp* Membrana propria; *N* netzige Masse in der Schleimdrüsenzelle; *SK* Sekretkapillaren; *SL* Schlußleisten, V. 740.

Eine dritte Gruppe von Drüsen zeigt im Verlaufe desselben sezernierenden Schlauches teils serösen und teils mukösen Charakter; man bezeichnet sie als gemischte Drüsen. Hierher gehören die Drüsen der Lippen, der Wange, der Zungenspitze, des Respirationstraktes und die Submaxillaris von Mensch, Pferd, Rind und Schaf; sie ist vorwiegend serös (mukoserös). Dagegen ist vorwiegend mukös (seromukös) die Sublingualis des Menschen, Pferdes, Schweines, Schafes und der Katze.

Daß an einem Drüsenschlauch Zellen von verschiedener sekretorischer Bedeutung sitzen können, ist schon an den Fundusdrüsen des Magens zu sehen. Während das Lumen dieser tubulösen Drüsen fast ausschließlich von einer starkkörnigen, aber sehr rasch nach dem Tode zerfallenden Zellenart, den sog. Haupt- oder adelmorphen Zellen¹⁾ begrenzt wird (Fig. 92), finden sich zwischen ihnen oder diesen aufgelagert, rundliche oder polyedrische Zellen einer zweiten Art, welche zum Teil das Lumen nur mittels kurzer Kanälchen (Sekret-röhrchen) erreichen, die zwischen den Hauptzellen gelegen sind. Diese Zellen sind widerstandsfähig, erhalten sich auch in der Leiche und färben sich deutlich mit Karmin (delomorphe oder Belegzellen) und sauren Anilinfarben. Sie besitzen eingegraben in ihr Protoplasma

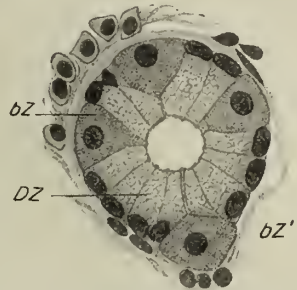

Fig. 92. Drüsenschlauch aus dem Magen (Cardia, Mensch) mit zweierlei Zellen im Querschnitt. DZ gewöhnliche Drüsenzellen; bZ Belegzellen; bZ' eine solche von der Drüsenlichtung abgedrängt. V. etwa 500 (S.).

ein korb- oder netzförmiges feinstes Gangsystem (binnen-zellige Sekretkapillaren, Korbkapillaren), in welches das Sekret ergossen und durch das quere Kanälchen in den Hauptkanal geleitet wird.

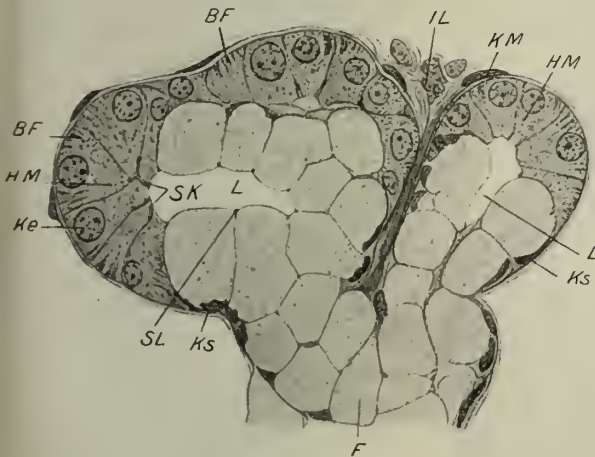

Fig. 93. Verzweigtes Ende eines Schleimschlauches. Teils axial, teils tangential (bei F) getroffen, mit endständigen Halbmondbildungen HM. Aus der Sublingualdrüse einer Hingerichteten; Erlickis Flüssigkeit mit Eisessig; BF Basalfilamente der Halbmondzellen; IL Interlobuläres Bindegewebe; HM Kern der Membrana propria; Ke Kern der Eiweiß-, KS Kern der Schleimzellen; L Lichtung des Schleimschlauches; SK Sekretkapillaren des Halbmondes; SL Schlußleisten. V. 500.

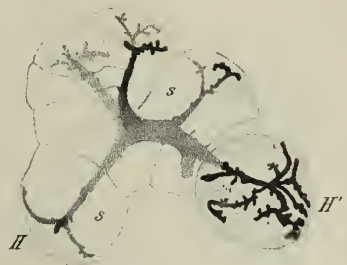

Fig. 94. Schnitt von der Glandula submaxillaris des Hundes. Golgi-Präparat von Prof. Retzius. Sekretgänge schwarz imprägniert. H Halbmond im Profil; H' in der Flächenansicht, die übrigen Halbmonde in Zwischenstellungen; s Schleimzellen. V. 700. (v. E.)

In den gemischten tubuloalveolären Drüsen kann nun Verteilung und Anordnung der serösen und mukösen Drüsenzellen sehr verschieden sein. In den seromukösen Drüsen können den von Schleimzellen gebildeten Schläuchen (Fig. 93) seitlich oder

1) Von Rollett so genannt, weil sie sich mit Karmin nicht färben.

am blinden Ende kleine Gruppen von serösen Zellen ansitzen, welche am Durchschnitt als sog. Halbmonde (Gianuzzi) erscheinen und mittels ihrer zwischenzelligen Sekretkapillaren in den Hauptgang münden (Fig. 94). Man unterscheidet diese Halbmonde, deren Bedeutung zuerst v. Ebner richtig erkannt hat, als seiten- und endständige.

Ähnliche Halbmondbilder können nun durch verschiedene Verhältnisse hervorgerufen werden, müssen aber von den echten Halbmonden unterschieden werden.

So können in einer Drüse Schlauchabschnitte von mukösem in solche von serösem Charakter übergehen. Bei den mannigfachen Biegungen der Schläuche kann durch den Schnitt eine solche Übergangsstelle von dem Schleimschlauch so abgetrennt werden, daß an dessen Ende eine halbmondförmige Gruppe seröser Zellen stehen bleibt (Übergangshalbmond).

Dann können in Schleimschläuchen kleinere und größere Gruppen von Schleimzellen durch Erschöpfung zu protoplasmatischen, serösen Zellen gleichenden Gebilden werden und durch den Schnitt wieder so abgetrennt werden, daß sie dem Schleimschlauch halbmondförmig aufzusitzen scheinen. Diese Form wurde hauptsächlich von Hebold und Stöhr beschrieben und kann kurz als Erschöpfungshalbmond bezeichnet werden. Er entbehrt stets der Sekretkapillaren.

Dieser Form an die Seite zu stellen wären Halbmondbilder in nicht fertig entwickelten Schleimdrüsen, in denen die Enden der Schläuche noch aus indifferenten protoplasmatischen Zellen bestehen und durch den Schnitt wieder halbmondförmige Gruppen dieser Zellen in Zusammenhang mit den fertigen Schleimschläuchen abgetrennt werden (Entwicklungshalbmond).

Endlich können noch die Korbzellen (siehe unten), welche nach außen von den Drüsenzellen liegen, allerdings nur flache Halbmondbildungen (Korbzellenhalbmonde) vortäuschen (Fig. 91, B, KZ).

Um alle Möglichkeiten zu erschöpfen, durch welche Halbmonde vorgetäuscht werden können, sei auf das Vorkommen von Schleimzellengruppen im geschichteten Epithel mancher Ausführungsgänge und schließlich darauf hingewiesen, daß die basalen, protoplasmatischen Teile halbentleerter Schleimzellen auch als »Halbmonde« gedeutet worden sind (Phasenhalfmond).

An Stelle der Halbmonde können in sonst mukösen Drüsen kleinere Gangsysteme ganz aus serösen Zellen bestehen, was dann am Schnitt zu Bildern von Übergangshalbmonden führen kann.

Umgekehrt finden sich in vorwiegend serösen Drüsen kleinere Läppchen von mukösem Charakter eingeschaltet, deren Schläuche aber auch noch echte Halbmonde besitzen können.

Besondere Komplikationen kann in diesen Drüsen auch noch das Ausführungsgangssystem zeigen.

Nur in den kleinen Drüsen und in der Sublingualis münden die sezernierenden Endschläuche unvermittelt in die Ausführungsgänge (Fig. 95), welche von einem indifferenten kubischen, weiterhin an Höhe zunehmendem, vor der Mündung meist geschichtetem Epithel ausgekleidet werden.

In anderen Fällen, wie beim

Pankreas, gehen die sezernierenden Endstücke in stark verdünnte, enge, von einer niedrigen, platten Zellage ausgekleidete Röhrchen, die sog. Schaltstücke (Fig. 96) über, die ihrerseits erst in die Ausführungsgänge münden.

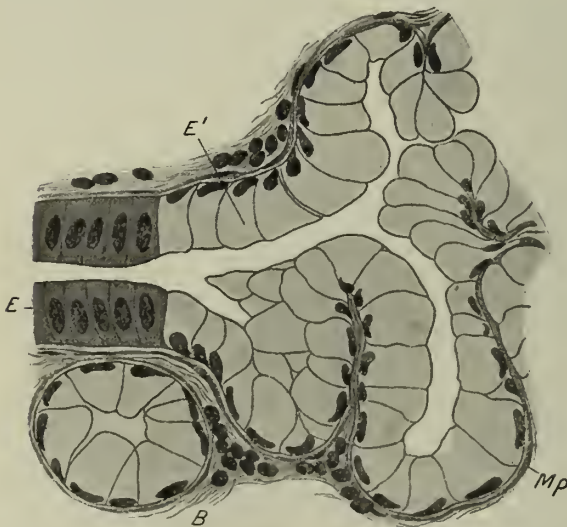

Fig. 95. Übergang eines Schleimdrüsen Schlauches *E'* in den Ausführungsgang *E*. Aus einer Schleimdrüse der Speiseröhre, Mensch. Müllers Flüssigkeit. *E'* Schleimdrüsenzellen; *B* Schleimschlauch im Querschnitt; *Mp* Membrana propria. V. 365 (S.).

Noch verwickelter erscheint dieses Verhalten bei Parotis und Submaxillaris, in denen sich zwischen Schaltstücke (Fig. 97) und Ausführungsgänge noch ein verästeltes Gangsystem von besonderem Charakter, die sog. Speichelröhren einschieben. Während die gewöhnlichen Ausführungsgänge sich interlobulär verzweigen, finden



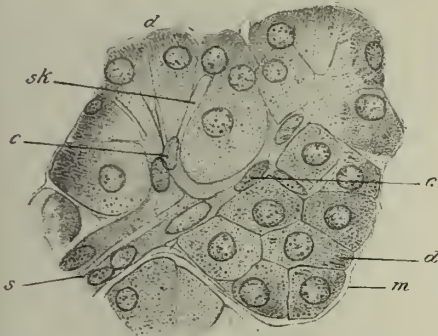

Fig. 96. Übergang eines feinsten Ausführungsganges (Schaltstück) *s* in einen sezernierenden Endschlauch vom Pankreas, 28jähr. Guillotiniertes. Zenkers Flüssigkeit. *c* centroacinare Zellen; *d* Drüsenzellen im Profil mit streifiger Außenzone; *m* Membrana propria; *sk* Sekretkapillare. V. 700. (v. E.)

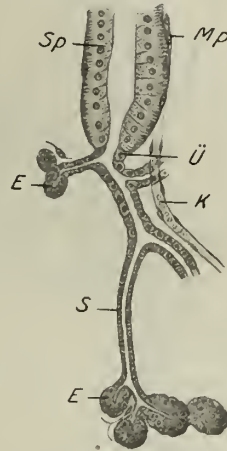

Fig. 97. Durch Zerpupfen einer frischen menschlichen Submaxillaris in $\frac{3}{4}\%$ NaCl-Lösung isoliertes Gangsystem (Schülerpräparat aus dem Übungssaal). Speichelrohr (*Sp*) übergehend (bei *Ü*) in die wiederholt sich teilenden Schaltstücke (*S*) und diese in die Anfänge der sezernierenden Endschläuche (*E*). *K* anliegende Kapillare; *Mp* Membrana propria. V. 160.

die Verästelungen der Speichelröhren intralobulär statt. Sie bestehen aus einem auffallend hohen, zylindrischen Epithel, dessen Zellen basal aufgefaser (Fig. 98) und



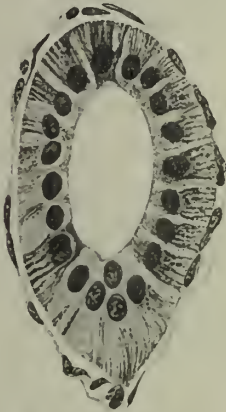

Fig. 98. Ein Speichelrohr aus der Ohrspeicheldrüse eines Hingerichteten. Quer. Zenkers Fl. Eisenhäm. V. 500.

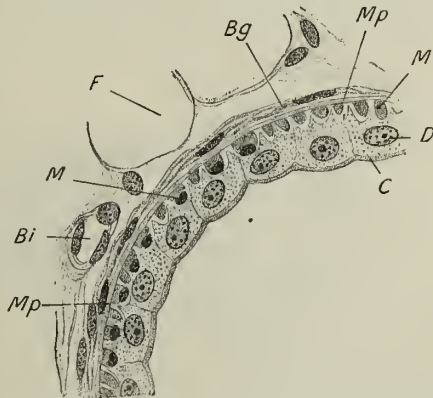

Fig. 99. Ein Teil eines quergetroffenen Schweißdrüsenganges aus der Achselhöhle. *D* Drüsenzellen; *C* Kutikularsaum; *M* quergetroffene Längsmuskelfasern; *Mp* Membrana propria; *Bg* lockeres Bindegewebe; *Bi* Blutgefäß; *F* Fettzelle. V. 500. (Nach H. Rabl aus Mraček.)

stark oxyphil sind. Sie bräunen sich bei Luftzutritt lebhaft mit 1%iger Pyrogallol-lösung und scheiden ein kalkreiches Sekret ab.

Die Drüsenschläuche und -alveolen werden durch ein zartes, aber ungemein festes Häutchen von feinfaserigem Bau die Membrana propria (Fig. 99 u. 98), vom umgebenden, gefäßführenden Bindegewebe, das zwischen alle Läppchen eindringt, getrennt. An den Schweißdrüsen läßt sich dieses Häutchen unter Umständen mit Säure-Orcein färben (Fig. 100).

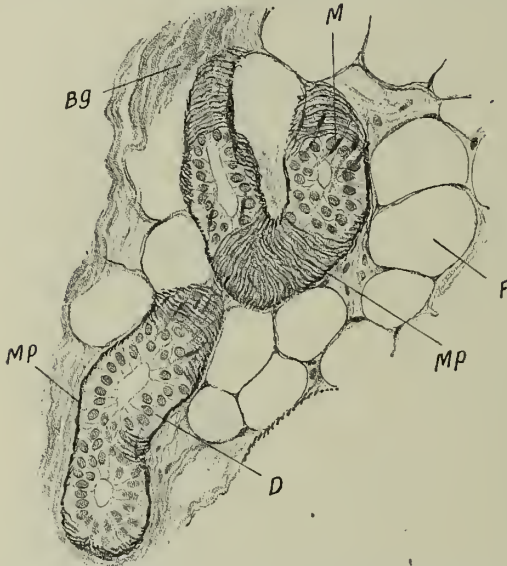

Fig. 100. Zwei Abschnitte aus einem Schweißdrüsenknäuel der Bauchhaut. Alkohol, schnelle Färbung mit saurem Orcein. *D* Drüseneithel; *M* Muskelfasern; *MP* die stark gefärbte Membrana propria teils von der Fläche, teils quer geschnitten; *F* Fettzellen; *Bg* Bindegewebe. V. 250. (Nach H. Rabl aus Mraček.)

Bei manchen Drüsen liegen zwischen Membrana propria und Drüsenzellen noch platte Zellen (Fig. 91, *B, KZ*) anderer, wahrscheinlich kontraktiler Natur. Zweifellos muskulöser Natur sind diese Zellen bei den Schweißdrüsen, wo sie längliche, einkernige Gebilde darstellen, deren Kern in der Mitte vorspringt. Sie sind parallel zur Längsachse des Drüsenschlauches angeordnet und springen an Querschnitten zähnenartig in die Grundflächen der Drüsenzellen vor (Fig. 99). Man hat sie auch als myoepitheliale Zellen bezeichnet, da deren Lage nach innen von der Membrana propria ihre epitheliale Abstammung wahrscheinlich macht.

Bei den tubulo-alveolären, besonders bei den Schleimdrüsen sind es reich verästelte, die Alveolen korbigartig umfassende Zellen, Korbzellen, welche sich mittels der Golgischen Methode schwarz imprägnieren (Fig. 101, *B*), aber auch an Freihandschnitten durch Material,

Fig. 101. *A*. Zwei angeschnittene Alveolen einer Zungenschleimdrüse des Kaninchens. Müllers Flüssigkeit. Die Schleimzellen durch Pinseln entfernt. Membrana propria mit den innen anliegenden Korbzellen. V. 600. *B*. Anastomosierende Korbzellen von einer Eiweißdrüsenalveole der Zunge nach Golgi imprägniert. V. 500. (v. B.)

das in Müllers Flüssigkeit oder 5 % igem Ammoniumchromat erhärtet und mazeriert wurde, nach Auspinseln der Drüsenzellen isoliert darstellen lassen (*A*). In diesen Fällen ist also das Epithel als ein zweischichtiges zu betrachten.

Feinere Bauverhältnisse der Drüsenzellen.

Fast in allen Drüsenzellen ist ein Zentriol, häufig in Form eines Diplosoms nachgewiesen, sogar in Becher- und Schleimzellen. Es liegt zwischen Kern und Oberfläche der Zelle, bald jenem, bald dieser mehr genähert. In den Schleimzellen kann es innerhalb der Schleimmasse in einem fadenartigen Stiel von Protoplasma erhalten gefunden werden.

In vielen Drüsenzellen lassen sich am fixierten Objekt eigentümliche fadenartige Elemente in den basalen Abschnitten, um den Kern gelagert nachweisen, welche man als Basalfilamente (Solger), Ergastoplasmafasern (Garnier) bezeichnet hat (Fig. 93, *BF*). Sie sind in den ruhenden Zellen am besten ausgebildet, besonders deutlich an den Pankreaszellen, deren basalem Abschnitt sie ein streifiges Aussehen verleihen; aber auch in der Submaxillaris und anderen Drüsen, wie an den Zellen der gewundenen Harnkanälchen. Man hat diese Bildungen mit den basalen Streifungen der Speicheldrüsen verglichen — obwohl diese zweifellos auf einer wirklichen Aufspaltung, Zerspaltung der Zellbasen beruht — und auf Plastosomen oder -kontenreihen zurückgeführt. Aus den zentralen Teilen der Filamente sollen durch Zerfall die Sekretkörnern hervorgehen und so soll sich die Tatsache erklären, daß in der geladenen Zelle die Fadenbildungen viel spärlicher sind.

Auch das freie Ende mancher absondernder oder Drüsenzellen kann durch verschiedene Differenzierungen ausgezeichnet sein, die teils kutikularer Natur sind, wie z. B. die Bürstensäume in den Nierenkanälchen, an den Zellen der Schweißdrüsen-Ausführungsgänge, teils fadenartige Aufsätze, wie die Stereozilien der Zellen des Nebenhodenkanals oder des Amnions.

Weiter wurde in vielen Drüsenzellen ein Trophospongium, in anderen ein innerer Netzapparat nachgewiesen; in den Zellen des Pankreas z. B. soll beides nebeneinander vorkommen.

Während in vielen Drüsenzellen nur eine Art von Vorsekret ausgearbeitet wird, bzw. morphologisch nachweisbar ist, wie z. B. die Enzym- oder Eiweißkörnerchen in den serösen, die Muzinggranula in den Schleimdrüsen, kommen in anderen Drüsenzellen zwei, ja selbst drei morphologisch und mikrochemisch (färbereich) verschiedene Vorsekrete zur Beobachtung; so z. B. in der Prostata, den Cowperschen Drüsen u. a. Vielfach muß daneben auch noch eine flüssige Sekretion angenommen werden.

Entwicklung der Epithelien und Drüsen.

Die Mehrzahl der Epithelien geht unmittelbar aus den beiden Grenzblättern des Keimes hervor und läßt frühzeitig ein selbständiges Wachstum erkennen.

Die Anlage der Epidermis sondert sich bald in zwei Lagen: eine oberflächliche von stark abgeplatteten polygonalen (Fig. 102, *a*) und eine darunter gelegene Schichte kubischer bis prismatischer Zellen. Anfänglich findet Vermehrung der Zellen durch Mitose sowohl in der oberflächlichen als in der tiefen Schichte statt; sobald jedoch letztere mehrschichtig geworden ist, verschwinden die oberflächlichen Mitosen und trifft man solche nur mehr in den basalen Lagen (Fig. 102, *b*); dies gilt auch für alle anderen Pflasterepithelien im ausgebildeten Zustande. Die oberflächliche Schichte, welche man als Epi-trichial-, besser als Peridermialschichte bezeichnet hat, geht kurz vor oder nach der Geburt durch Abstoßung, bei den niederen Tieren durch die erste Häutung verloren.

Die aus dem unteren Keimblatte hervorgehende Auskleidung des Darm- und Respirationstraktes besteht zunächst aus einer einfachen Lage zylindrischer Zellen; aus ihr geht beim Menschen im Bereiche des Respirationstraktes und der Speiseröhre ein zweischichtiges Zylinderepithel hervor, dessen Kerne sämtlich vom basalen Zellende abgewendet sind, und zwar infolge einer Glykogenansammlung im Fußteil der Zellen.

Die oberflächlichen Zellen werden dann zu Flimmerzellen, während die unteren durch reichliche Teilung ein mehrreihiges Epithel herstellen. Dieser Vorgang führt im

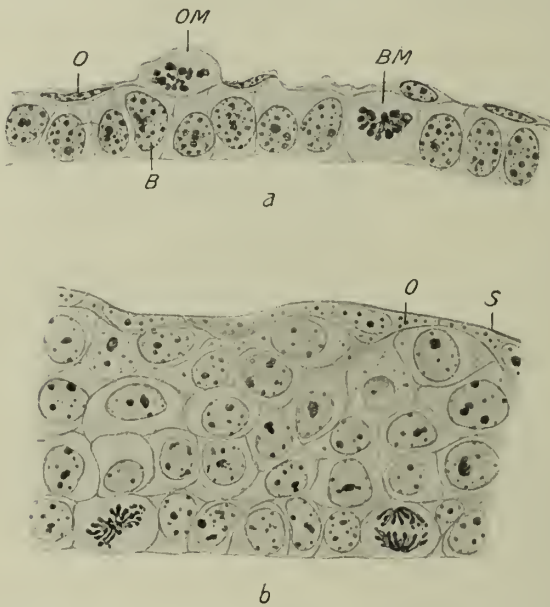

Fig. 102. Hautepithel von Mäuseembryonen am senkrechten Durchschnitt. Flemmings Gem.-Safranin. *a* Von einem 8 mm langen; Mitosen in der oberflächlichen (*OM*) und tiefen Lage (*BM*); *b* von einem 16 mm langen; Mitosen, nur mehr in der Tiefe. Die oberflächlichen Zellen (*O*) mit basophilen Körnchen erfüllt, die besonders in einem Saume (*S*) dicht gereiht sein können (hier nicht dargestellt). V. 740.

auch als Metaplasie (Umwandlung der Flimmer- in Plattenzellen) gedeutet hat, kommen noch an anderen Stellen vor; so z. B. im Ureter des Pferdes, wo noch beim Fohlen

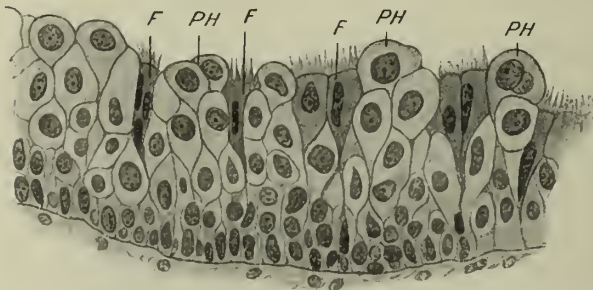

Fig. 103. Umbau des Ösophagusepithels vom 13–14 wöchigen Embryo. Müllers Fl. *F* Zur Ausstoßung bestimmte Flimmerzellen; *PH* Plattenepithelhügel. V. 520 (S.).

Respirationstrakte zur Entstehung des bleibenden mehrreihigen flimmernden Zylinderepithels. Im Ösophagus (Fig. 103) tritt ein Umbau dieses Epithels ein, indem die oberflächlichen Flimmerzellen allmählich ausgestoßen, die nachrückenden Zellen von ihrer Unterlage abgehoben und an der Oberfläche zu platten Zellen werden. So wird aus dem ursprünglich flimmernden Zylinderepithel das definitive geschichtete Plattenepithel.

Doch können Inseln des ursprünglichen Epithels an verschiedenen Stellen, besonders in den oberen seitlichen und im untersten Abschnitt der Speiseröhre stehen bleiben und Veranlassung zur Entwicklung inselförmiger Einlagerungen von Magenepithel oder Drüsen vom Typus der Kardiadrüsen im geschichteten Pflasterepithel geben.

Ähnliche Umbauerscheinungen, die man fälschlich (Umwandlung der Flimmer- in Plattenzellen) gedeutet hat, kommen vielfach Reste eines einfachen Zylinderepithels in dem später an seine Stelle tretenden Übergangsepithel gefunden werden.

Wachsende Epithelien, welche bindegewebige Oberflächen verbinden, wie z. B. die Augenlidränder oder Vorhaut und Eichel bei Embryonen, können sekundär Trennungen, Spaltungen durch Degeneration einer mittleren Zellenlage zeigen, wodurch zwei selbständige Epithelblätter entstehen.

Umgekehrt können aber auch getrennte Epithellagen während der Entwicklung verwachsen, wodurch früher wegsame Röhren, wie z. B. der Kehlkopf oder das Duodenum

menschlicher und tierischer Embryonen, sekundär unwegsam werden (physiologische Atresie des Duodenums beim menschlichen Embryo; Tandler).

Regeneration von Epithelzellen findet allenthalben dort statt, wo stärkerer Verbrauch ist; also vor allem in der Haut, den holokrinen Drüsen und in den Darmdrüsen. Sehr spärlich oder fehlend ist sie in den merokrinen Drüsen. Die Neubildung der Epithelzellen findet meist weit entfernt von der Stelle statt, wo die verbrauchten Epithelzellen abgestoßen werden. So sieht man, wie oben gezeigt wurde, in den geschichteten Pflasterepithelien die Zellteilung stets in den basalen Lagen, die Abstoßung an der Oberfläche.

Ein besonderer Fall liegt bei dem einfachen Zylinderepithel des Darms (vielleicht auch des Uterus) vor, wo die Vermehrung der Zellen ausschließlich in den tieferen Lagen der Darmdrüseneschläuche (Krypten) (bzw. in den Uterinschläuchen) stattfindet, während die an der Oberfläche (Zotten) abgestoßenen Zellen durch Nachschub von unten ersetzt werden.

Bei der mitotischen Teilung rücken die Kerne in den zylindrischen Zellen stets in eine höhere, d. h. dem Lumen zugewendete Schichte.

Von Epithel entblößte Flächen überhäuten sich in kurzer Zeit durch aktive Bewegung des Epithels (Oppel), indem sich teils das Epithel als Ganzes verschiebt, teils einzelne Zellen sich aus dem Verbande lösen, abrunden, zu flachen Gebilden werden, um dann wieder durch Zusammenschluß mit anderen Zellen die typische Form anzunehmen.

Die echten Drüsen nehmen alle ihren Ausgangspunkt von dem Oberflächenepithel, an dem ihr Ausführungsgang mündet. Meist sind es solide Epithelwucherungen, die sich als einfache (Fig. 104, 105), auch gegabelte Zapfen oder baumartige Ver-

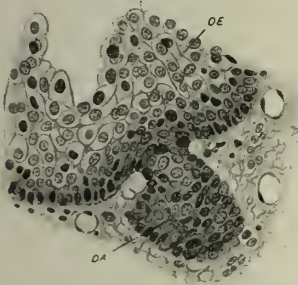

Fig. 104. Solide Anlage einer Schleimdrüse des Ösophagus. 7 mon. Embryo. Zenkers Fl. Eisen-H. DA Drüsenanlage; OE Epithel der Speiseröhre. V. $3\frac{8}{2}$.



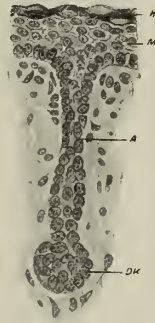

Fig. 105. Solide Anlage einer Schweißdrüse vom Finger eines $4\frac{1}{2}$ mon. Embryo. Erlickis Fl. + Eisessig. A Ausführungsgang; DK Anlage des Drüsenknäuels; M tiefe, H oberflächliche (Horn-)Schicht der Haut. V. $3\frac{8}{2}$.

ästelungen in die Tiefe einsenken. Die vorwachsenden Enden besitzen die Form keulen- oder kugelförmiger Anschwellungen (Fig. 106), in denen die Zellen sich reichlich mitotisch teilen. Die Ausbuchtung findet sekundär von der Oberfläche her statt und schreitet gegen die weiterwachsenden Enden zu fort, währenddessen aber noch immer neue, solide Äste gebildet werden. Erst wenn alle Äste eine Lichtung erhalten haben, beginnt die histologische Differenzierung der Zellen. Die weitere Massenzunahme der Drüsen wird einerseits durch Auswachsen der Endanschwellungen zu langen, verästelten und vielfach gewundenen, mit seitlichen Ansbuchtungen versehenen Gängen, andererseits durch Größenzunahme der Zellen bewirkt.

Die Magen- und Darmdrüsen entstehen jedoch von Haus aus als hohle Anlagen (Fig. 107). Erstere in Form endoepithelialer Drüsenblasen (die vielleicht aus Knospen hervorgehen).

Bei den Dickdarmdrüsen kommen noch verwickeltere Vorgänge in Betracht, indem die ursprünglichen, hohlen Drüsenanlagen dadurch an Länge zunehmen, daß die beim Embryo auch hier vorhandenen Zottenanlagen von unten nach oben verwachsen und in das Bereich der Drüse aufgenommen



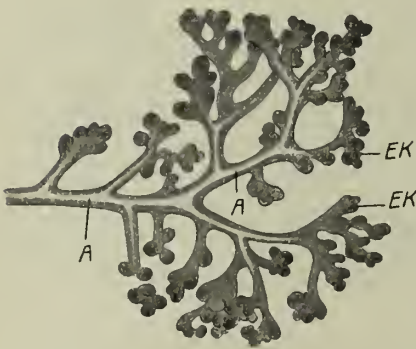

Fig. 106. Sprossende Parotis vom 12 wöchigen Embryo (nach Chievitz). *A* Schon hohler Ausführungsgang; *EK* solide Endknospen. V. 15.



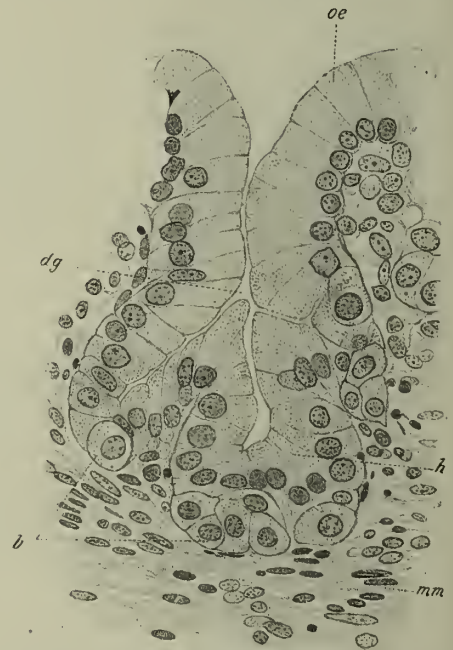

Fig. 107. Hohle Drüsenanlage. Senkrechter Schnitt durch die Magenschleimhaut eines fünfmonatigen Embryo. Pikrinsublimat. *b* Belegzellen; *dg* verästelter Drüsengang; *h* Hauptzellen; *mm* Muscularis mucosae; *oe* Oberflächenepithel. V. 520 (v. E.)

werden. Dadurch erklärt sich auch die größere Länge der Dickdarmdrüsen im Vergleich zu den Dünndarmdrüsen.

Auch das drüsenartig verästelte Gangsystem der Lunge tritt von vornherein als hohles auf.

2. Die Binde- und Stützsubstanzen.

Sie bilden eine große Gruppe von sehr ungleichartigen Geweben, welche vorwiegend aus dem mittleren Keimblatte stammen. Neben sehr harten Geweben, wie Knochen und Zahnbein, umfassen sie die weichsten und zartesten Strukturen, wie das lockere Zellgewebe zwischen den Muskelfasern, den epithelialen Anteilen der Drüsenläppchen usw. Gemeinsam ist ihnen allen, daß sie den höheren, animalen Geweben als Stütze oder Umhüllung dienen, so daß in ihrem jeweiligen Aufbaue die mechanisch-funktionelle Beanspruchung deutlich zum Ausdruck kommt. Man hat die ganze Gruppe auch als mechanische Gewebe oder Bau(tektonische)gewebe bezeichnet.

Dementsprechend sind die Zellen, welche das Stützgewebe zusammensetzen, wesentlich modifiziert und stellen druckelastische Blasen dar, oder die Zellen treten, im Gegensatz zum Epithelgewebe, ganz zurück gegenüber einer der mechanischen Beanspruchung angepaßten Interzellular- oder Grundsubstanz. Diese ist oft so massenhaft vorhanden, daß man die Gewebegruppe auch als Grundsubstanzgewebe bezeichnen wollte, was jedoch nur für einen Teil dieser Gewebe zutreffen würde.

Das Stützgewebe des Zentralnervensystems, welches vom rein funktionellen Standpunkt auch hierher gehören würde, stammt aus dem oberen Keimblatte und zeigt einen ganz eigenartigen Bau, so daß man es unter dem Namen der Neuroglia abgetrennt hat. Doch kann bei niederen Tieren (Arthropoden) die Stütz- und Bindesubstanz des ganzen Körpers ebenfalls aus dem oberen Keimblatte gebildet sein.

Andererseits entsteht das primitivste embryonale Stützorgan der Wirbeltiere, die Chorda dorsalis, aus dem unteren Keimblatte, so daß eine strenge genetische Beschränkung der Stütz- und Bindesubstanzen auf das mittlere Keimblatt nicht möglich ist.

Die einzelnen Formen der Stütz- und Bindesubstanzen gehen vielfach unmerklich ineinander über, ohne daß man aus diesen räumlichen Übergängen auch auf genetische schließen dürfte. Sie können sich auch im Aufbau gleichnamiger Organe gegenseitig vertreten, so daß man dasselbe Organ bei verschiedenen Tieren von verschiedenen Formen dieses Gewebes gebildet sieht.

Diese Substitutionsfähigkeit ist schon lange bekannt (Reichert, 1845) und als ein Hauptgrund für die Zusammengehörigkeit aller dieser Gewebe hervorzuheben.

Man rechnet hierher: 1. das Bindegewebe im engeren Sinne des Wortes und die vornehmlich druckfesten, stützenden Formen, nämlich 2. das chordoide, 3. das chondroide Stützgewebe, 4. das Knorpelgewebe, 5. das Knochengewebe, dem das Zahnbein gewebe sich als besondere Form anschließt.

In den grundsubstanzenreichen Formen sind ein immer wiederkehrendes Strukturelement eigentümliche Fasern, die man als Bindegewebsfasern bezeichnet hat, obwohl sie ebenso im Knochen, Knorpel, in den Sehnen und Bändern usw. vorkommen. Sie sind eigentlich Bündelchen von Fibrillen, welche histologisch durch ihre große Einförmigkeit charakterisiert sind, indem sie feinste, glatte, unverzweigte Fäden darstellen, deren Dicke nicht mehr direkt meßbar ist, sondern an der Grenze der Unterscheidbarkeit liegt und nur mehr auf $0,3-0,5 \mu$ geschätzt werden kann.

Obwohl sich diese Fibrillen durch einfaches Zerzupfen z. B. einer Sehne darstellen lassen (Fig. 108), ist doch ihre Länge nicht zu bestimmen. In Sehnen sind sie jedenfalls von sehr bedeutender Länge, wahrscheinlich so lang als die Sehne selbst.

Diese Fibrillen sind meist zu Bündeln vereinigt, die am herausgeschnittenen Objekt wellige Biegungen und die Fibrillen in paralleler Anordnung zeigen, so daß sie an eine Haarlocke erinnern.

Mit schwächeren Objektiven betrachtet, erscheinen die Bündelchen von bräunlicher Farbe, die davon herrührt, daß die Struktur nicht völlig aufgelöst wird. An sich sind sie vollständig farblos.



Fig. 108. Durch Zerzupfen isolierte leimgewebende Fibrillen aus einem Bündel des Epineuriums vom Menschen. V. 740.

Ihrer chemischen Natur nach bestehen sie aus leimgebender Substanz; wenn man sie kocht, so erhält man eine Lösung, die in der Kälte erstarrt. Diese Gallerte ist eine stickstoffhaltige Substanz, die durch weitere Zerfällung in Glykokoll, Leucin und Thyrosin zerspalten werden kann. Dieser Bindegewebsleim ist durch Säuren, mit Ausnahme der Gerbsäure, nicht fällbar, ebenso nicht durch schwere Metallsalze, mit Ausnahme des Sublimates. Er ist von den Eiweißkörpern verschieden, indem ihm deren allgemeine Reaktionen mangeln; einige hat er aber mit ihnen gemeinsam: so die Xanthoproteinsäurereaktion, das Gelbwerden beim Kochen mit Salpetersäure, und die Rotfärbung mit dem Millonschen Reagens.

Fast völlig übereinstimmend ist der Knochenleim; dagegen ist der aus Knorpel und aus der Hornhaut gewonnene durch die Fällbarkeit mit Essigsäure und Metallsalzen verschieden.

Die Fibrillen enthalten den Leim nicht als solchen, sondern nur seine Vorstufe, das Kollagen. Daher hat man sie auch als kollagene oder leimgebende Fibrillen bezeichnet.

In verdünnten Säuren und Alkalien quellen die Fibrillen, so daß sie unsichtbar werden, ohne jedoch gelöst zu sein. Wie schon Henle gezeigt hat, kann man durch vorsichtige Neutralisation eines solchen Präparates die Fäserchen wieder deutlich hervortreten machen, worauf dann bei Überschuß an Säure oder Alkali neuerdings Quellung auftritt. In der Säure findet auch eine Verkürzung mit gleichzeitiger wesentlicher Verdickung in der Querrichtung statt. Bei längerer Säurewirkung gehen die Fibrillen schließlich in Lösung.

Diese Erscheinung, daß die Fibrillen gleichsam labile Gebilde sind, hat Reichert zu der Annahme geführt, daß es sich nur um Spaltungsprodukte einer an sich gleichartigen Masse handelt, etwa wie bei den Blättern eines spaltbaren Kristalles (Glimmer, Gips). In der Tat erscheinen unverletzte Kristalle für das freie Auge vollkommen homogen und lassen sich doch in Blätter und Schichten spalten, die vorher in ihnen nicht vorhanden waren. Man kann jedoch die Fibrillen an Querschnitten von gefrorenen oder getrockneten Sehnen als feinste Pünktchen sehen. Auch kann man die Fibrillen auf rein chemischem Wege, durch Mazerieren in Kalk- (12—24 Stunden) oder Barytwasser (6—8 Stunden), mit nachfolgendem Schütteln isolieren. Diese Erscheinung beruht auf der Löslichkeit einer die Fibrillen verbindenden, von ihnen verschiedenen Substanz, die man als Kittsubstanz bezeichnet hat. Sie besteht nach Rollett aus eiweiß- und schleimartigen Stoffen.

Anorganische Säuren bringen in stärkeren Konzentrationen (2—5 %) die Fibrillen nicht zur Quellung; diese tritt erst bei Verdünnung der Säure, und zwar in mit der Verdünnung steigendem Maße auf und erreicht z. B. bei Salpetersäure von 1 : 5000 ihr Maximum (Zachariades).

Starke Salzlösungen (12—15 % ige Kochsalzlösung) vermögen die Säurequellung zu verhindern. Auch stärkere Lösungen von Natrium- oder Lithiumsulfat verhindern die Quellung, welche unfehlbar eintreten würde, wenn man z. B. mit 2 % iger Salpetersäure behandelte, nicht gequollene Sehnen oder Knochen einfach auswaschen und so die in ihnen enthaltene Säure verdünnen würde.

Wasser verändert die Fibrillen nicht; gegen Mazeration sind sie auffallend widerstandsfähig; absoluter Alkohol bringt sie zum Schrumpfen und macht sie durchsichtig, ähnlich, wie einfaches Trocknen. Kollagenes Gewebe wird von Pepsin und Trypsin in saurer Lösung verdaut, nicht aber von Trypsin in neutraler oder schwach alkalischer Lösung.

Sehr bemerkenswert sind die physikalischen Eigenschaften der kollagenen Fibrillen. Vor allem sind sie von großer Zugfestigkeit, d. h. setzen der Trennung ihrer Teilchen in der Längsrichtung einen großen Widerstand entgegen, besitzen also einen großen Elastizitätsmodul. An Sehnen, die aus parallelen solchen Fibrillen bestehen,

konnte ihre Zugfestigkeit auf mehr als 6 kg auf den Quadratmillimeter als Querschnitt festgestellt werden, was bei einer Achillessehne des Menschen etwa 500 kg entsprechen würde. Dabei sind sie kaum dehnbar, besitzen eine sehr geringe Elastizitätsbreite; Eigenschaften, die für die funktionellen Leistungen der Sehnen von größter Bedeutung sind.

Weiter sind sie anisotrop, d. h. von verschiedener physikalischer Beschaffenheit nach verschiedenen Richtungen des Raumes. Heißes Wasser bewirkt an ihnen eine auffallende und plötzliche Verkürzung in der Längsrichtung bei gleichzeitiger Dickenzunahme. Doch findet dabei keine wesentliche Gewichts- oder Volumsvermehrung durch Wasseraufnahme statt, wie bei der Quellung. Das geht am besten daraus hervor, daß man dieselbe Verkürzung der Sehne erzielen kann, wenn man sie einfach erhitzt, indem man sie auf erwärmtes Quecksilber legt (L. Hermann und Engelmann).

Die Fibrillen müssen also in der Längsrichtung eine andere molekulare Anordnung besitzen als in der Querrichtung. Eine solche zusammengeschnurte Sehne ist durchscheinend geworden und läßt die Fibrillen nicht mehr deutlich erkennen, weil sie dicht aneinandergedrückt sind. Sie treten wieder deutlicher hervor, wenn man die Sehne dehnt.

Besonders wichtig ist die mit diesen Erscheinungen in Zusammenhang stehende optische Anisotropie der Bindegewebsfibrillen, welche in ihrer Doppelbrechung sich geltend macht. Das Licht pflanzt sich in ihnen mit ungleicher Geschwindigkeit in verschiedenen Richtungen fort, und zwar in der Längsrichtung, welche zugleich ihrer optischen Achse entspricht, rascher, als in der darauf senkrechten, was einem optisch positiv einachsigen Körper entspricht.

Um die Erscheinungen der Doppelbrechung zu untersuchen, bedient man sich des polarisierenden Mikroskopes.

Dieses ist im wesentlichen so eingerichtet, daß über und unter dem optischen Apparat ein Nicol'sches Prisma angebracht ist. Darunter versteht man ein Prisma aus Kalkspat, das diagonal auseinandergeschnitten und so aus den zwei Stücken mit Kanadabalsam zusammengekittet ist, daß nur eine der Lichtwellen (die außerordentliche) hindurchgehen kann, während die andere (stärker brechbare, ordentliche) durch totale Reflexion unwirksam gemacht wird (Fig. 109).

Bringt man ein solches Prisma über dem Spiegel unter dem Objektiv an, so wird das Objekt von Licht durchleuchtet, welches nach der Undulationstheorie nur in einer einzigen, zur Fortpflanzungsrichtung des Lichtes senkrechten Richtung schwingt. Man bezeichnet solches Licht als polarisiert im Gegensatz zu dem gewöhnlichen Lichte, dessen Schwingungen in allen möglichen Richtungen senkrecht zur Fortpflanzungsrichtung erfolgen. Die Ebene, in welcher das polarisierte Licht schwingt, steht senkrecht zu der sog. Polarisationssebene.

Das Prisma, welches das polarisierte Licht erzeugt, heißt Polarisator.

Um das polarisierte Licht als solches zu erkennen, wird über dem Okular ein zweites solches Prisma angebracht, der Analysator. Da durch ihn das Gesichtsfeld sehr verengt wird, ist es zweckmäßiger, das analysierende Prisma im Inneren des Okulars, zwischen Kollektiv- und Augenlinse anzubringen; nur muß man dazu Prismen mit geraden Endflächen verwenden. Bei den früher gebräuchlichen schiefen Endflächen wurden die Bilder verzerrt.

Stellt man nun die beiden Prismen so, daß sich ihre Polarisationssebenen unter rechten Winkeln kreuzen, so können die vom Polarisator kommenden Lichtwellen im Analysator sich nicht fortpflanzen, d. h. das Gesichtsfeld wird dunkel erscheinen, während bei Parallelstellung der Polarisationssebenen das Licht ungehindert durch den Analysator hindurchgeht und daher das Gesichtsfeld hell erscheint.

Bringt man bei gekreuzter Stellung der Prismen einen nicht doppelbrechenden Körper auf den Objektstisch, so wird man von ihm nichts wahrnehmen, da er das Licht unverändert durchläßt.

Ist der Körper aber selbst doppelbrechend, dann wird er bei gewissen Stellungen im dunklen Gesichtsfeld aufluchten. Um diese Stellung zu ermitteln, muß eine Vorrichtung vorhanden sein,

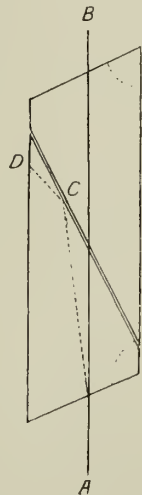

Fig. 109. Gang der Lichtstrahlen durch ein Nicol'sches Prisma.

welche die Drehung des Objektes um die optische Achse des Mikroskopes ermöglicht. Dies wird erreicht, indem man auf dem Objektisch einen horizontal drehbaren Ring anbringt, auf welchem das Objekt liegt oder besser, wegen der genaueren Zentrierung, wenn der Oberkörper des Mikroskopes um eine vertikale Achse drehbar gemacht wird, während der Analysator in seiner Lage festgehalten wird. Dreht man nun einen doppeltbrechenden Körper zwischen den gekreuzten Nicols im dunklen Gesichtsfeld um 360° herum, so wird er jedesmal im Maximum aufleuchten, wenn seine Polarisationssebenen die Polarisationssebenen der Nicolschen Prismen unter 45° kreuzen.

Die Erscheinungen der Doppelbrechung hat man an Kristallen kennen gelernt. Die Kristalle der nichtregulären Systeme besitzen die Eigenschaft der doppelten Lichtbrechung, die auf einer verschiedenen molekularen Beschaffenheit der Kristalle nach verschiedenen Richtungen des Raumes beruht.

An den Kristallen des hexagonalen und tetragonalen Systems kann man eine optische Achse unterscheiden, in welcher sich das Licht in gewöhnlicher Weise fortpflanzt. Senkrecht darauf wird aber das Licht in zwei senkrecht zueinander polarisierte Wellen zerlegt, die sich mit verschiedener Geschwindigkeit durch den Kristall fortpflanzen. Die eine, welche sich in allen Richtungen des Kristalles mit derselben Geschwindigkeit fortpflanzt, wird als ordentliche, die andere, welche nur in der Richtung der optischen Achse (zugleich Hauptachse des Kristalles) sich mit derselben Geschwindigkeit wie die ordentliche, sonst aber mit größerer (negative Kristalle) oder geringerer (positive Kristalle) Geschwindigkeit, als die ordentliche Welle sich fortpflanzt, als außerordentliche Welle bezeichnet.

Zu den optisch negativen Kristallen gehört z. B. der Kalkspat (Doppelspat), zu den optisch positiven z. B. der Bergkristall.

Außer den Kristallen von dem bezeichneten Charakter, die dem hexagonalen und tetragonalen Systeme angehören und die man als optisch einachsige bezeichnet, gibt es noch optisch zweiachsige Kristalle, bei welchen beide polarisierte Wellen ungleiche Fortpflanzungsgeschwindigkeiten nach verschiedenen Richtungen besitzen, deren Elastizitätsellipsoid (siehe unten) also drei ungleich lange Achsen besitzt. Hierher gehören die rhombischen, monoklinischen und triklinischen Kristalle, z. B. Gips¹⁾.

Wenn man sich vorstellt, daß in einem optisch einachsigen Kristall von einem Punkte eine Lichteinwirkung ausgeht, so breitet sich die ordentliche Welle entsprechend einer Kugeloberfläche aus, indem den schwingenden Ätherteilchen nach allen Richtungen derselbe Widerstand entgegengesetzt wird, oder mit anderen Worten, die optische Elastizität nach allen Richtungen die gleiche ist. Ist dies nicht der Fall, ist der Widerstand nach einer Richtung größer oder geringer, dann wird die Welle nicht mehr entsprechend einer Kugelfläche sich ausbreiten können; diese Oberfläche wird vielmehr der eines Rotationsellipsoides entsprechen, und zwar im ersten Falle der eines durch Rotation um die kurze Achse entstandenen Ellipsoides — negativer Kristall; im letzten Falle der eines durch Rotation um die lange Achse entstandenen Ellipsoides — positiver Kristall.

Schleift man sich aus einem einachsigen Kristall ein Plättchen parallel zur optischen Achse (sog. Hauptschnitt) und läßt Licht hindurchgehen, so wird jede eintretende Welle in zwei senkrecht zueinander polarisierte Wellen zerlegt, die sich mit ungleicher Geschwindigkeit fortpflanzen. Durch die ungleiche Fortpflanzungsgeschwindigkeit der beiden Wellen sind die Bedingungen der Interferenz gegeben. Treffen Wellen von gleicher Richtung und Phase zusammen, so werden sie sich durch Summierung verstärken, es tritt erhöhte Helligkeit auf. Schwingen sie nach entgegengesetzter Richtung, so werden sie sich schwächen. Dies kann auch eintreten, wenn sie in gleicher Richtung, jedoch in ungleicher Phase schwingen. Kommt die eine Welle z. B. um $\frac{1}{2}\lambda$ zu spät, so werden ihre Schwingungen genau entgegengesetzt sein und sich aufheben, d. h. es wird Dunkelheit eintreten.

Das Maß der Verzögerung der Schwingungen der einen Welle gegenüber der anderen oder der Gangunterschied der beiden Wellen hängt von der Dicke des Objektes ab und ist für die verschiedenen Farben des Spektrums entsprechend der vom Rot gegen Violett abnehmenden Wellenlängen verschieden.

Je dünner also das Kristallplättchen ist, desto geringer wird die Phasendifferenz der austretenden und interferierenden Strahlen sein.

Beim Durchgang von polarisiertem Licht zeigen solche Kristallplatten Farben, wenn ihre Hauptschwingungsrichtungen mit den Polarisationssebenen der Nicols einen Winkel von 45° bilden. Die Farben hängen, wie oben auseinandergesetzt wurde, von der Dicke der Kristallplatte ab.

Legt man nun eine Anzahl von Kristallplättchen so übereinander, daß eines den freien Rand des anderen immer etwas überragt oder umgekehrt hinter ihm zurückbleibt, so erhält man einen Keil,

1) Bei den optisch zweiachsigen Kristallen fallen die Richtungen der optischen Achsen, in welchen sich beide Wellen mit derselben Geschwindigkeit fortpflanzen, nicht mit Polarisationssebenen zusammen und haben daher eine ganz andere Bedeutung als die optischen Achsen der einachsigen Kristalle.

welcher im Polarisationsmikroskop, von der Schneide zum Rücken verfolgt, eine Folge von immer lebhafteren Farben gibt.

Man kann sich einen solchen Keil auch durch einfaches schräges Abschleifen einer Kristallplatte, die parallel zur optischen Achse geschnitten ist, herstellen.

Die Farben sind sowohl zwischen gekreuzten als zwischen parallelen Nicols sichtbar, nur sind es im zweiten Falle die Komplementärfarben des ersten.

Aber auch ohne Polarisation kann man sich diese Farbenfolge am Newtonschen Farbenglas zur Anschauung bringen. Preßt man eine sehr schwach konvexe Linse auf eine ebene Glasplatte, so wird zwischen beiden eine Luftschicht sein, deren Dicke vom Berührungspunkte der Gläser, wo sie Null beträgt, nach außen keilförmig zunimmt. Die Lichtstrahlen, welche durch doppelte Reflexion zwischen beiden Gläsern zur Interferenz kommen, erleiden durch die zunehmende Dicke der Luftschicht Phasen- oder Gangunterschiede und somit müssen Farbenringe entstehen, wenn man im diffusen Tageslicht beobachtet; in monochromatischen Lichte eine Folge heller und dunkler Ringe, je nachdem sich die interferierenden Wellen verstärken oder auslöschen.

Die Farbenringe sind auch im durchfallenden Lichte sichtbar, sind da aber schwächer und komplementär zu jenen im reflektierten Lichte. Letztere entsprechen den Farben, welche ein Gipskeil zwischen gekreuzten Nicols gibt.

Wo sich die Gläser berühren, sieht man keine Farbe, resp. schwarz, dann eisengrau, dann folgt lavendelgrau, helleres Grau, grünlichweiß, reines Weiß, gelblichweiß, blaß strohgelb, strohgelb, hellgelb, braungelb, rotorange, rot, tiefrot, purpur. Man nennt diese Farben die Farben erster Ordnung; dann folgen die Farben:

2. Ordnung	3. Ordnung	4. Ordnung	5. und 6. Ordnung
Violett	Violett	Hellviolett	Hellblau
Indigo	Blau	Bläulichgrün	Hellgrün
Blau	Grün	Grün	Weißlich
Grün	Gelb	Hellgrünlichgelb	Hellrot
Gelb	Rosaorange	Hellgelblichrot	
Orange	Rot	Hellrot	
Rot			

Mit zunehmender Dicke ist dann nur mehr ein Wechsel von grünlichen und rötlichen Farbtönen zu sehen, die schließlich in Weiß, das sog. Weiß höherer Ordnung, übergehen.

Die roten Töne sind diejenigen, welche die auffallendsten Übergänge zeigen; einerseits nach der dünnen Seite hin durch Orange in Gelb, nach der dickeren durch Violett in Blau. Man hat daher dieses Rot als Übergangsfarbe (teinte de passage) bezeichnet.

Analog, wie bei den Kristallplatten, entstehen nun auch bei organischen doppelbrechenden Körpern Farben durch Interferenz bei der Untersuchung im polarisierten Licht.

Um nun den Charakter der Doppelbrechung eines solchen Körpers zu bestimmen, verfährt man in folgender Weise: Zunächst muß man die optische Achse dadurch ermitteln, daß man den Körper nach den verschiedenen Richtungen (Längs- und Querschnitt) zwischen gekreuzten Nicols auf seine Doppelbrechung untersucht. Jene Richtung, um welche gedreht, der Körper in allen Azimuthen dunkel bleibt, ist die optische Achse. Das ist z. B. bei der Sehne der Fall, wenn man sie im Querschnitt untersucht. Ihre optische Achse ist daher in ihrer Längsrichtung gelegen.

Dann vergleicht man die Doppelbrechung mit der eines bekannten Kristalls. Man bringt z. B. ein dünnes Gipsplättchen zwischen die gekreuzten Nicols, welches so orientiert wird, daß seine erste Mittellinie, d. i. die Schwingungsrichtung der langsamer sich fortpflanzenden Welle die Polarisations-ebenen unter 45° kreuzt, das dunkle Gesichtsfeld in Rot 1. Ordnung erhält. Ferner muß man bestimmen, in welcher Richtung der rascher und weniger rasch sich fortpflanzende Strahl der Gipsplatte schwingt, mit anderen Worten, in welcher Richtung die längere und kürzere Ellipsenachse liegt. Nach einem von Biot angegebenen Verfahren dreht man die Gipsplatte, welche zwischen gekreuzten Nicols so orientiert ist, daß sie im Maximum hell erscheint, um die Richtungen, welche die Polarisations-ebenen unter 45° schneiden. Es sind dies die Schwingungsrichtungen der beiden polarisierten Wellen.

Steigt beim Drehen die Farbe, so ist dies die Schwingungsrichtung der langsamer sich fortpflanzenden Welle, sinkt sie, dann jene der rascher sich fortpflanzenden Welle. Erstere Richtung entspricht dem Hauptschnitte eines optisch positiven Kristalles und eine dieser Richtung mit der optischen Achse parallel orientierte doppelbrechende Substanz macht die Farbe der Gipsplatte steigen, wenn sie optisch positiv wirkt, dagegen sinken, wenn sie optisch negativ ist.

Man bezeichnet diese Richtung daher auch als Additionsrichtung, die darauf senkrechte als Subtraktionsrichtung.

Macht man nun den Versuch mit einer dünnen (Mäuse- oder Rattenschwanz-) Sehne oder besser zwei rechtwinkelig gekreuzten, in Lack eingeschlossenen Sehnen (einem sog. Sehnenkreuz) und bringt dieses zwischen die gekreuzten Nicols über die Gipsplatte Rot I. Ordnung, die so orientiert ist, daß ihre Additionsrichtung von links hinten nach rechts vorne geht, so werden die Sehnen verschwinden, wenn ihre Längsrichtung (optischen Achsen) parallel mit den Polarisationssebenen stehen, dagegen werden sie im Maximum farbig aufleuchten, wenn sie die rechten Winkel, die die Analysator- und Polarisatorebene miteinander bilden, halbieren, und zwar wird die von links hinten nach rechts vorne laufende, also mit der Additionsrichtung zusammenfallende Sehne in steigender Farbe blau (Fig. 110, Taf. II), die darauf senkrechte in sinkender Farbe gelb erscheinen, das heißt, die Sehne, beziehungsweise die sie zusammensetzenden kollagenen Fibrillen sind positiv einachsigt doppeltbrechend, mit der optischen Achse in ihrer Längsrichtung.

Die Doppelbrechung der Kristalle hängt mit ihrer molekulären Struktur zusammen; mit der Anordnung der Moleküle nach verschiedenen Richtungen, was in der verschiedenen Fortpflanzungsgeschwindigkeit des Lichtes in diesen Richtungen zum Ausdruck kommt.

Man hat nun die Doppelbrechung der organischen Substanzen ebenfalls auf eine solche kristallinische Struktur zurückführen wollen. Sicher gibt es unter den Kutikularbildungen solche von kristallinischer Struktur, z. B. die Prismenschicht der Muschelschalen. Das ist aber nur ein Ausnahmefall.

Brewster hat nun im Beginn des 19. Jahrhunderts nachgewiesen, daß Doppelbrechung auch an isotropen Körpern, wie z. B. Glas, Leimgallerte, Augenlinsensubstanz, durch Druck oder Zug hervorgerufen werden kann.

Bringt man einen Glaswürfel unter das Mikroskop zwischen gekreuzte Nicols, so bleibt das Gesichtsfeld dunkel, wie man ihn auch orientiert. Preßt man nun den Würfel, so wird das Gesichtsfeld erhellt, und zwar maximal, wenn die Druckrichtung die Polarisationssebenen unter 45° schneidet. Dasselbe tritt ein, wenn man den Würfel einem Zug aussetzt. Der Charakter der Doppelbrechung ist aber in beiden Fällen verschieden.

Im ersten Falle (Fig. 111, Taf. II) ist er negativ, d. h. der gepreßte Glasblock wird über einer Gipsplatte, die zwischen gekreuzten Nicols Rot I. Ordnung gibt und so orientiert ist, daß ihre Additionsrichtung von links hinten nach rechts vorne geht, gelb erscheinen, wenn die Druckrichtung mit der Additionsrichtung zusammenfällt. Im letzteren Falle (Fig. 112, Taf. II), wenn die Zugachse mit der Additionsrichtung zusammenfällt, erscheint der Glasblock blau, d. h. er wirkt als Verdickung der Gipsplatte.

Nägeli hat nun dieses Dilatationsellipsoid als Elastizitätsellipsoid im optischen Sinne (Fresnel) bezeichnet, was aber nicht richtig ist, da diese beiden Ellipsoide gerade im umgekehrten Verhältnisse stehen.

Man kann sich aber an diese anschauliche Ableitung halten und in die doppelbrechenden Körper sich das Ellipsoid eingezeichnet denken; dem verlängerten entspräche dann eine positive, dem abgeplatteten eine negative Doppelbrechung.

Es gibt allerdings auch Ausnahmen von dieser Regel, indem Mach in der glasigen Metaphosphorsäure, v. Ehner im Tragant und Kirschgummi Stoffe kennen gelehrt haben, welche durch Druck positiv, durch Zug negativ doppelbrechend werden.

Für die Anschauung, daß die positiv einachsige Doppelbrechung der Sehne durch orientierten Zug in der Längsrichtung oder Druck in der Querrichtung entstanden gedacht werden kann, sprechen die Tatsachen, daß die Sehne beim Kochversuch, wobei sie sich verkürzt (die lange Ellipsenachse gleich wird dem Kugeldurchmesser), ihre Doppelbrechung verliert und daß diese wieder auftritt, wenn man die Sehne dehnt.

Auch elastisches Gewebe, z. B. Nackenband vom Rind, wird beim Dehnen in die Längsrichtung stärker doppelbrechend.

Während die kollagene Substanz durch die große Mannigfaltigkeit in der Anordnung des einen, immer wieder und einförmig wiederkehrenden Bauelementes, der Fibrille, eine Unzahl von Gewebeformen bildet, ist ein zweiter wichtiger Bestandteil der Binde- und Stützsubstanzen, die elastische Substanz, durch einen gewissen Formenreichtum ausgezeichnet, während die von ihr, auch nur vorherrschend zusammengesetzten Gewebe verhältnismäßig spärlich sind.

Die elastische Substanz findet sich nicht nur in Form von Fasern, sondern auch in der von Netzen, Platten, Häuten und Körnern.

Erklärung zu Tafel II

- Fig. 110. Zwei rechtwinkelig gekreuzte und gespannte Schwanzsehnen der Maus über einer Gipsplatte Rot I. Ordnung bei gekreuzten Nikols. AA Analysator-, PP Polarisatorebene; SA Sehne in der Additions-, SS in der Subtraktionsrichtung.
- Fig. 111. Gepreßter Glasblock in derselben Anordnung. Die Druckrichtung (durch die Pfeile, welche auch die Additionsrichtung der Gipsplatte angeben) kreuzt die Polarisationssebenen unter 45° , bzw. unter 135° .
- Fig. 112. Gedehnter Glasblock in derselben Anordnung. Die Zugrichtung (durch die Pfeile, wie in Fig. 111 angedeutet) kreuzt die Polarisationssebenen unter 45° , bzw. 135° .
- Fig. 113. Querschliff eines sehr regelmäßig gebauten Haversschen Kanalsystems aus einem Metacarpus des Menschen in derselben Anordnung wie die Sehnen in Fig. 110. Sog. „negatives Kreuz“ (der blaue Kreuzbalken kreuzt die Additionsrichtung der Gipsplatte unter 90°). K Kittlinie; L Lakune; P Lamellen mit quergetroffenen Fibrillen; SA Lamellen mit längsgetroffenen Fibrillen, die parallel mit der Additionsrichtung verlaufen; SS analoge Lamellen in der Subtraktionsstellung. V. 280.
- Fig. 114. Eine Skelettmuskelfaser vom pechschwarzen Schwimmkäfer (*Hydrous piceus*) in derselben Anordnung. I Isotrope Substanz; Q Querscheibe; Z Zwischenscheibe. V. 500.
- Fig. 115. Markhaltige Nervenfasern, aus dem N. ischiadicus des Frosches isoliert, in derselben Anordnung. L Schmidt-Lantermansche Incisur; N Neurit; R Ranvier-scher Schnürring. V. 500.



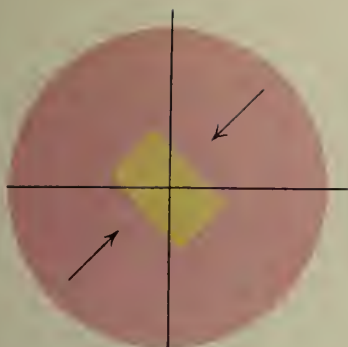

Fig. 111.

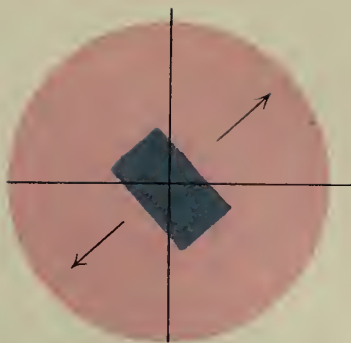

Fig. 112.

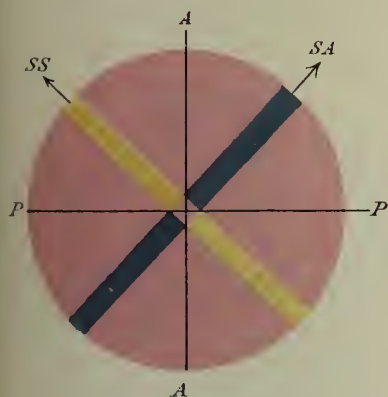

Fig. 110

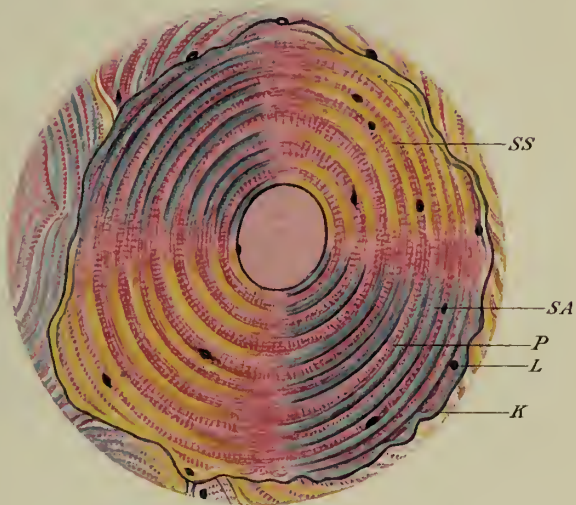

Fig. 113.



Fig. 114.

Fig. 115.

Die elastischen Fasern sind im Gegensatz zu den kollagenen Fibrillen von sehr wechselndem Kaliber; bald nicht dicker als letztere, z. B. in der Intima der Aorta oder in manchen Bindegewebshäuten (vgl. Fig. 122, 4) können sie Durchmesser bis zu $12\ \mu$ erreichen, z. B. im Nackenband des Rindes (Fig. 116). Weiter sind sie verzweigt und bilden beim Abreißen häufig Ranken (Fig. 117) oder korkzieherartige Windungen infolge ihrer großen, der des Kautschuk ähnlichen, Dehnbarkeit und der Vollkommenheit ihrer Elastizität¹⁾.

Daher ist ihre Zugfestigkeit gering. Ihr Lichtbrechungsvermögen ist viel stärker als das der kollagenen Fibrillen, weshalb vorwiegend von ihnen zusammengesetzte Gewebe auch an dünneren Schnitten fast undurchsichtig, für das freie Auge von gelblicher Farbe sind. Im Ruhezustand sind sie nicht oder kaum merklich doppeltbrechend, werden



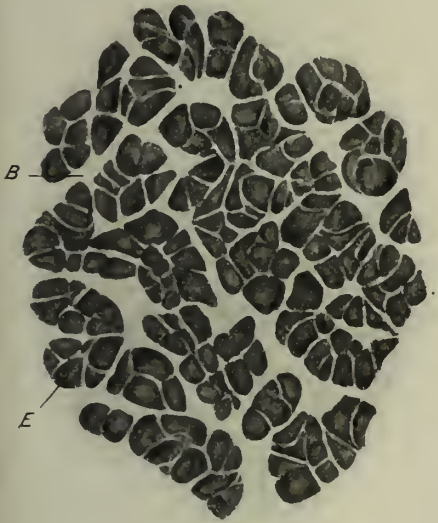

Fig. 116. Trockenschabeschnitt durch das Nackenband. Ochs. Saures Orcein. E Dicke elastische Fasern und Fasergruppen im Querschnitt; B Bindegewebe. V. 500.



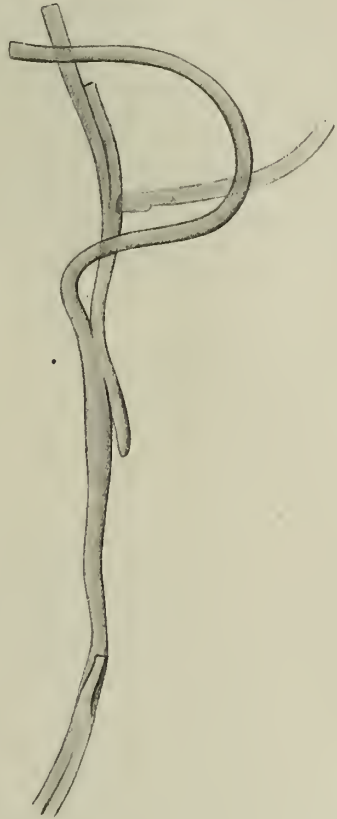

Fig. 117. Dicke elastische Faser aus dem Nackenband vom Rind durch Kochen in 5% Kalilauge isoliert. V. 500.

es aber stark, wenn man sie dehnt. Im gedehnten Zustande getrocknet, bewahren sie diese Doppelbrechung. Am Querschnitt zeigen sie, wie Sehnen, keine Doppelbrechung; sie sind daher ebenfalls einachsig, und zwar positiv doppeltbrechend.

Bemerkenswert ist ihre große Widerstandsfähigkeit gegen Säuren und Alkalien, sowie auch gegen kochendes Wasser. Nur durch lang andauerndes Kochen unter

1) Man hat versucht (Triepel), den Ausdruck „elastisches Gewebe“ durch „gelbes Bindegewebe“ zu ersetzen, weil die Elastizität dieses Gewebes im physikalischen Sinne sehr gering, der Elastizitätsmodulus sehr klein ist. Dagegen besitzt es eine große Grenzverlängerung und läuft bei ihm die elastische Nachwirkung sehr schnell ab; gerade diese Eigenschaften machen es zu einem funktionell so wichtigen Gewebe.

erhöhtem Druck können sie gelöst werden; diese Lösung erstarrt aber nicht zu einer Leimgallerte. Kurz dauerndes Kochen in verdünnter (5 % iger) Lauge verändert sie nicht, wird daher zu ihrer reinen Darstellung verwendet. Kochen in stark konzentrierten Laugen, aber auch die Behandlung mit Königswasser und stark oxydierenden Mitteln (chlorsaures Kali in Verbindung mit Salpetersäure, Osmiumtetroxyd) bringt sie zur Lösung. Dabei wird an ihnen eine widerstandsfähigere Rindenschichte bemerkbar, während die frischen Fasern nichts von einer Struktur erkennen lassen.



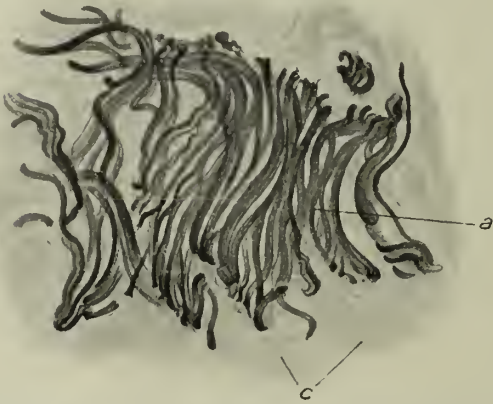

Fig. 118. Dicke elastische Fasern aus der Haut des Fußrückens. Schnitt. Mensch. Kochsalz-Sublimat, Saures Orcein. Bei *a* Zusammenfließen der Fasern zu einem mattenartigen Netz; *c* kollagene Bündel. V. 500.

Physiologisch am wichtigsten ist ihre Elastizität im gewöhnlichen Sinne des Wortes; sie finden sich überall sehr reichlich, wo das Bindegewebe weich und verschieblich

Fig. 119. Gefensterte Innenhaut einer Art. plantaris vom Kalb mit $\frac{1}{3}$ Alkohol isoliert und saurem Orcein gefärbt. *e* elastische Haut durch längslaufende Fasern verstärkt; *f* Fenster von einem sehr feinen Häutchen verschlossen; *q* querlaufende, in die Haut einstrahlende Fasern. V. 325. (v. E.)

Gegen Mazeration sind sie weniger widerstandsfähig als kollagenes Gewebe.

Pepsin-Salzsäure löst sie früher als kollagenes Gewebe; aber auch Trypsin in schwach alkalischer Lösung verdaut sie.

Chemisch zeigen sie das Verhalten von Eiweißkörpern, doch enthält das Elastin keinen Schwefel.

ist (Fig. 122, 4) und bewirken offenbar das Zurückkehren der zugfesten Bindegewebsbündel in ihre Lage nach der Verschiebung.

Durch reichliche Anastomosen mit immer enger werdenden Lücken können sie zunächst Netze (Fig. 118) und endlich Membranen bilden. Diese können entweder ganz homogen sein, z. B. an serösen Häuten unter dem Epithel, oder streifig - feinfaserig mit schlitzförmigen, auch runden Löchern, wie z. B. in der Aorta (vgl. Fig. 361), endlich sog. gefensterte Membranen (Henle) darstellen. Diese scheinen in der Flächenansicht (Fig. 119) Gruppen von Löchern zu besitzen, die durch recht-

winklig sich kreuzende Trennungslinien an Fenster erinnern. Im Profil sieht man aber, daß es sich um verdünnte Stellen in der Membran handelt, die noch durch ein

feinstes Häutchen verschlossen sind. Diese Membranen spielen besonders im Aufbau der Gefäßwände eine große Rolle; ihre Zahl kann z. B. in der Aorta auf 40—50 steigen.

Endlich kann elastische Substanz noch in der Form von Körnern vorkommen; so im Epineurium des N. vagus vom Hund (Ranvier), im Knorpel der Epiglottis vom Rind (Fig. 177), auch vom erwachsenen. Daher ist es unwahrscheinlich, daß es sich in dieser Körnerform nur um ein Vorstadium von Fasern handelt, wie man geglaubt hat (Ranvier). Wohl aber treten beim künstlichen Zerfall elastischer Fasern ebenfalls Körner auf.

Das elastische Gewebe läßt sich färbereich sehr scharf vom kollagenen trennen mittels der sog. spezifischen Kollagen- und Elastinfärbungen. Zu ersteren gehört die Pikrofuchsinfärbung, welche kollagenes Gewebe lebhaft rot, elastisches gelb färbt. Weniger spezifisch ist die Bindegewebsfärbung nach Mallory, welche Bindegewebe tief blau färbt. Elastische Substanz wird durch Orcein, Resorzin-Fuchsin, Kresofuchsin in sauren Lösungen scharf hervorgehoben. Doch haben diese sog. spezifischen Färbungen nur den Wert gewisser empirischer Reaktionen der physiologischen Chemie, z. B. der Van Deenschen (Guajak) Blutprobe: färbt sich mit ihnen nichts, so ist kein kollagenes oder elastisches Gewebe vorhanden, aber nicht alles, was sich mit Pikrofuchsin rot färbt, ist Bindegewebe und die Elastinfarbstoffe färben auch Schleim, Knorpel usw.

Neben kollagenen und elastischen wollte man noch eine dritte Art von Fasern, die Retikulinfasern (C. Ludwig), unterscheiden.

Sie bilden feine Netze, hauptsächlich als Grundlage der lymphoiden Organe (Fig. 137), finden sich aber auch an anderen Orten. Sie verhalten sich färbereich wie kollagene Fasern, werden wie diese im sauren Magensaft, nicht dagegen von Trypsin in neutraler oder schwach alkalischer Lösung verdaut. Vom kollagenen Gewebe unterscheiden sie sich dadurch, daß sie nicht in verdünnten Säuren und Alkalien quellen.

Sie lassen sich durch Silberimprägnation sehr vollkommen darstellen.

Wahrscheinlich handelt es sich aber nicht um spezifisch eigentümliche Fasern, sondern um dünnste Bündel kollagener Fibrillen, welche von zartesten Häutchen nicht kollagener Natur umhüllt sind. Diese verhindern die Quellung bei Säureeinwirkung.

Die Zellen der Binde- und Stützsubstanzen sind sehr mannigfacher Natur und sollen eingehender bei den einzelnen Gewebeformen besprochen werden. Im allgemeinen unterscheidet man fixe Zellen, die je nach dem Gewebe, in dem sie vorkommen, als Fibroblasten, Sehnenzellen, Chordazellen, blasige Stützzellen, Knorpel-, Hornhaut- und Knochenzellen bezeichnet werden.

Den größten Zellreichtum weisen die lockeren Bindegewebsformen auf, wo man außer den Fibroblasten noch unterscheiden kann: Mastzellen, Clasmatozyten, amöboide Wanderzellen, Plasmazellen, eosinophile Zellen, Fett- und Pigmentzellen.

Einteilung, Vorkommen und Bau des Bindegewebes.

Das Bindegewebe im engeren Sinne des Wortes, welches vom mittleren Keimblatte stammt, kann man in folgende Gruppen einteilen:

1. Das embryonale Gallertgewebe (Mesenchym).
2. Das reife Gallertgewebe des Nabelstranges und der Zahnpulpa (spaltenlos).
3. Das lockere oder interstitielle Bindegewebe (mit Spalten, verschieblich).
4. Das membranöse Bindegewebe der serösen Häute usw. mit seinen Unterformen des areolären Gewebes (im Netz) und des Balkengewebes der Arachnoidea.
5. Das geflechtartige Bindegewebe der Haut und vieler Schleimhäute.
6. Das fibröse Gewebe, a) mit parallelen Bündeln (Sehnen, Bänder), b) mit gekreuzten Bündeln (Faszien, Aponeurosen, Corium mancher Tiere), c) mit durchflochtenen Bündeln (Sklera, Periost, Dura mater, Menisci mancher Gelenke, Tarsus, des Augenlides).

7. Das retikuläre Gewebe.

(8. Das elastische Gewebe.)

1. Das embryonale Gallertgewebe oder Mesenchym kommt im erwachsenen Organismus kaum vor. In frühembryonalen Stadien wachsen aus dem Primitivstreifen

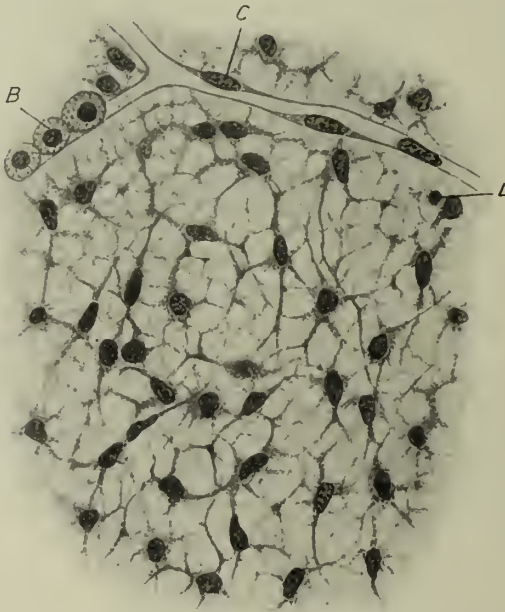

Fig. 120. Embryonales Gallertgewebe aus dem Schwanz einer Krötenlarve (Bombinator). Zwischen den verästelten Zellausläufern netzformige Gerinnungen (Chromsäurebehandlung). C Kapillare; B rote Blutkörperchen; L ein Lymphozyt. V. 500.

Zellen aus, welche das mittlere Keimblatt bilden. Dieses nimmt zum Teil ebenfalls epitheliales Gefüge an, zum Teil löst es sich in ästige, wandernde Zellen auf (vgl. Fig. 342), welche die Zwischenräume zwischen den epithelialen Keimblättern wie ein zusammenhängender Ausguß erfüllen. Die Zellen scheiden zwischen sich eine von den Zellen selbst verschiedene Substanz aus.

Dieses Gewebe ist die embryonale Ausgangsform vieler fertiger Bindegewebsformen und besteht aus ästigen Zellen, welche noch wanderungsfähig sind und durch reichliche Anastomosen ein Netzwerk bilden, dessen Lücken durch eine reichliche, weiche, zähflüssige Zwischensubstanz ausgefüllt werden. Es stellt somit eine zusammenhängende, lückenlose Masse dar.

Außer im frühembryonalen Zustande findet sich dieses Gewebe noch im Schwanz von Fisch- und Amphibienlarven (Fig. 120), in der Haut junger Embryonen auch

bei Säugetieren. Sobald in ihm faserige Differenzierungen auftreten, kann man eigentlich nicht mehr von Gallertgewebe sprechen, obwohl auch solche Gewebe durch reichliche, schleimhaltige Grundsubstanz eine gallertartige Beschaffenheit zeigen. Man unterscheidet sie besser als

2. Reifes Gallertgewebe. Es findet sich im reifen Nabelstrange, in der Zahnpulpa wachsender Zähne, im Gewebe um die Schädelknorpel von Rochen und Haien, bei Kephelopoden, in der Haut älterer Säugetierembryonen, besonders vom Schwein.

Das Gewebe des Nabelstranges enthält im fertigen Zustande reichlich leimgebende Fasern, welche zu feinen Bündeln angeordnet sind. Man kann diese durch Zerzupfen der frischen Whartonschen Sulze auf längere Strecken an den Rändern isolieren und an dünnen Stellen zwischen ihnen die Zellen als blasse Wölkchen wahrnehmen. Besser sieht man an spezifisch gefärbten, dünnen Schnitten (Fig. 121), daß in Wirklichkeit die Bündel, allenthalben in Fibrillen sich auflösend, dicht aneinander schließen, verbunden durch den Rest der schleimhaltigen Grundsubstanz, so daß die spindelförmigen bis ästigen Zellen, die vielfach noch durch Ausläufer zusammenhängen (Z), wie eingemauert sind in diese spaltenlose Bündelmasse. In den oberflächlichen Teilen des reifen Nabelstranges kommt es allerdings zur Ansammlung reichlicherer Gallertmassen und dadurch zur Auseinanderdrängung der Bündel.

Ursprünglich treten die leimgebenden Fibrillen dicht an der Oberfläche der Zellen auf, so daß sie mit diesen isoliert werden können und der Anschein entsteht, als ob die Ausläufer der Zellen in Fibrillen zerfielen. Später rücken sie weiter in die formlose Grundsubstanz hinaus, die sie immer mehr verdrängen.

Die verbreitetste Form ist

3. Das lockere oder interstitielle Bindegewebe; von Henle wurde es auch als formloses bezeichnet, da es keine selbständigen Organe bildet. Es bedingt die Verschiebbarkeit der Teile im Organismus gegeneinander; der Haut gegen ihre Unterlage, der Speiseröhre an der vorderen Wand der Wirbelsäule und an der Luftröhre, der Blase an der Symphyse, der Chorioidea an der Sklera, der Nerven, Gefäße, Sehnen und Muskeln gegen ihre Umgebung. Es umhüllt die Drüsen und verbindet ihre Läppchen ebenso wie die einzelnen Muskel- und Nervenbündel.

Diese große Verbreitung sichert ihm auch eine ganz hervorragende physiologische und pathologische Bedeutung.

Keine Methode kann für sich allein ein vollständiges Bild dieses Gewebes geben. Man muß an demselben Objekt die verschiedensten Methoden anwenden, um die verschiedenartigen Bauelemente und ihre eigentümliche Anordnung in diesem Gewebe zu erkennen (Fig. 122).

Schneidet man ein Stückchen des lockeren Subkutangewebes, z. B. einer Ratte, aus, so erhält man ein weißliches, gallertiges Klümpchen. Dieses besitzt eine große Klebrigkeit und läßt sich daher auf dem Objektträger leicht durch vorsichtigen Zug mit zwei Nadeln in entgegengesetzten Richtungen zu einem dünnen, durchsichtigen Häutchen ausspannen. Im ungespannten Zustande zeigt es nur eine dicht wellige Anordnung von Faserbündeln, die nach allen Richtungen verwirrt durcheinander laufen.

Am gespannten Objekt sieht man Bindegewebsbündel von 3—9 μ Durchmesser, welche sich nach allen Richtungen durchflechten, durch Bündelaustausch Anastomosen bilden und sich auch gegenseitig umschlingen. Besonders deutlich treten die scharf abgegrenzten Bündelchen z. B. nach Färbung mit Pikrofuchsin oder der Bindegewebsmethode von Mallory hervor (Fig. 122, 3). Außerdem sieht man zahlreiche feinste elastische Fäserchen in allen Richtungen die kollagenen Bündel durchkreuzen (4) und da und dort Netze bilden; die Lücken werden von einer anscheinend amorphen Grundsubstanz erfüllt, in welcher die mannigfachen Zellen des Gewebes liegen.

Schon den älteren Anatomen war es bekannt, daß man durch Einstich mit einer Spritze Luft in dieses Gewebe eintreiben kann, wodurch dann viele, voneinander getrennte und stehenbleibende luftgefüllte Räume auftreten, so daß es ein grobschaumiges Aussehen annimmt. Diese lufthaltigen Räume wurden als Cellulae, das Gewebe als Textus cellulosus, auch als atmosphärisches

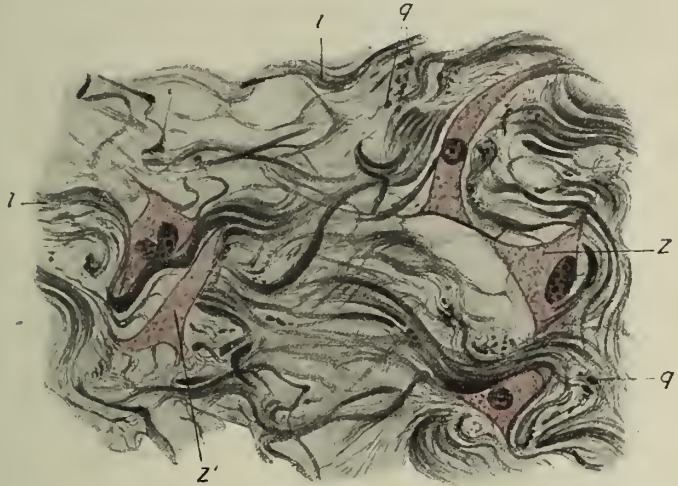

Fig. 121. Reifes Gallertgewebe des Nabelstranges. Mensch. Färbung nach Mallory. *l* Bindegewebsbündel; *q* im Querschnitt; *Z* Zelle mit benachbarten zusammenhängend; *Z'* eine kernlose Zelle. V. 500.

Fig. 122. Lockeres Unterhautgewebe der Ratte. 1—5 zeigt dasselbe Objekt bei verschiedenen Färbungen. 1 Die fixen Zellen *F* in ausgedehntem Zustande. *L* ein Lymphozyt (Wanderzelle); *E* elastische Fasern. 2 Silberbild; die Territorien der fixen Zellen hell; *G* die Zwischensubstanz dunkel, imprägniert; bei *g* eine Gruppe von Zellen mit epithelartigen Grenzen; *B* die kollagenen Bündel; 4 die elastischen Fasern; 5 die Mastzellen. Die geistige (kinematographische) Vereinigung der 5 Bilder gibt erst eine Vorstellung von diesem Gewebe. V. 380.

Bindegewebe bezeichnet. Die Bezeichnung Zellgewebe ist heute noch in dem Worte Unterhautzellgewebe und in der pathologischen Anatomie gebräuchlich (z. B. Beckenzellgewebe), hat aber nichts mit den Zellen im modernen Sinne des Wortes zu tun. Eine solche Luftfüllung kann z. B. bei Verletzungen der Lunge im lockeren Bindegewebe der Thoraxwand in ausgedehnter Weise auftreten und diese in eine voluminöse, knisternde Masse (Hautemphysem bei Pneumothorax) umwandeln.

Schon diese Erfahrung zeigt, daß das Gewebe kein zusammenhängendes Ganze bildet, wie etwa das des Nabelstranges.

Die kollagenen Bündelchen und elastischen Fasern werden vielmehr durch die formlose Zwischensubstanz zu zahllosen feinen Häutchen und Blättern verbunden¹⁾, die vielfach untereinander verschmelzen und sich wieder teilen, wobei die Bündel und Fasern von einer Lamelle in die andere ziehen können. Zwischen den Lamellen ist also ein Lückenwerk vorhanden, das unter normalen Verhältnissen minimal feine, auch an einfachen Durchschnitten sichtbare Spalträume (Fig. 123) darstellt, die Spuren von Flüssigkeit enthalten. Diese Lücken sind es, die mit Luft, aber auch mit Flüssigkeit gefüllt und dadurch ganz beträchtlich ausgedehnt werden können. Dies geschieht z. B. pathologischerweise beim Ödem (Hydrops anasarca); absichtlich injiziert man fixierende und färbende Flüssigkeiten, um die Häutchen zur Ausspannung zu bringen, sie mit einem Scherenschlage abzutragen und zu untersuchen oder zu therapeutischen Zwecken bei der Subkutaninjektion.

Die Zellen dieses Gewebes sind, wie erwähnt, sehr mannigfacher Art. Zunächst stark abgeplattete, daher im frischen Zustande von der Fläche kaum wahrnehmbare Gebilde, die man als fixe Zellen des Bindegewebes, Fibroblasten (Inozyten) bezeichnet hat. Von ihrem Reichtum gibt das frische Objekt keine Vorstellung; doch hat man an ihm erkannt (Kühne), daß ihr Protoplasma Fortsätze aussenden und einziehen kann, elektrisch reizbar ist und daß in ihm Verschiebungen der Protoplasmakörnchen gegeneinander (Protoplasmastromung) vorkommen. Daher zeigen die Zellen auch je nach der Behandlung ein verschiedenes Aussehen.

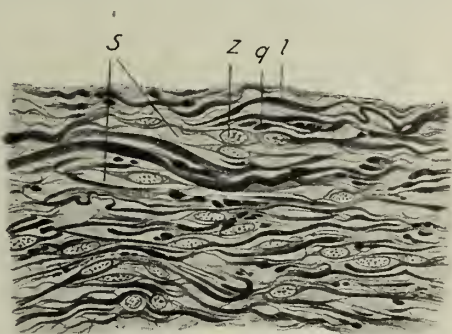

Fig. 123. Lockeres, lamelläres Bindegewebe im Querschnitt. (Kapsel der Thymus, Maulwurf.) *l* Bindegewebsbündel längs, *q* quer getroffen; *Z* Fibroblasten; *S* Spalten. V. 500.

Um sie in möglichst natürlichem Zustande zu erhalten, ist es am zweckmäßigsten, ein frisch ausgebreitetes Häutchen mit konzentriertem Hämatoxylingemisch von Delafield zu färben. Der Alaun verhindert die Retraktion der Zellen, während sie gleichzeitig gefärbt werden (Fig. 122, 1).

Sie stellen große, flache Protoplasmaausbreitungen von wabigem oder feinnetzartig-körnigem Bau dar, deren unregelmäßige Grenzen oft kaum festzustellen sind und sich verdämmernd in die netzartig durchbrochene Grundsubstanz verlieren.

Daher erscheinen die positiv gefärbten Zellen meist kleiner als ihre Negativbilder, welche man durch Versilberung erhält (Fig. 122, 2). An solchen Silberbildern kann man auch sehen, daß die Zellen auf den freien Flächen der Spalträume zu einer Art Endothelbelag aneinander schließen (g).

Löwenenthal hat eine Methode zur Darstellung dieser Zellen empfohlen, bei welcher sie zwar deutlich hervortreten, aber alle retrahiert, mehr spindelförmig, erscheinen (Fig. 124).

¹⁾ Daher bezeichnen die Franzosen das Gewebe als Tissu lammellaire.

Manchmal legen sich die Zellen auch scheidenförmig um Bindegewebsbündelchen. Im Profil erscheinen sie als geschwänzte oder spindelförmige Elemente (Fig. 123, Z)

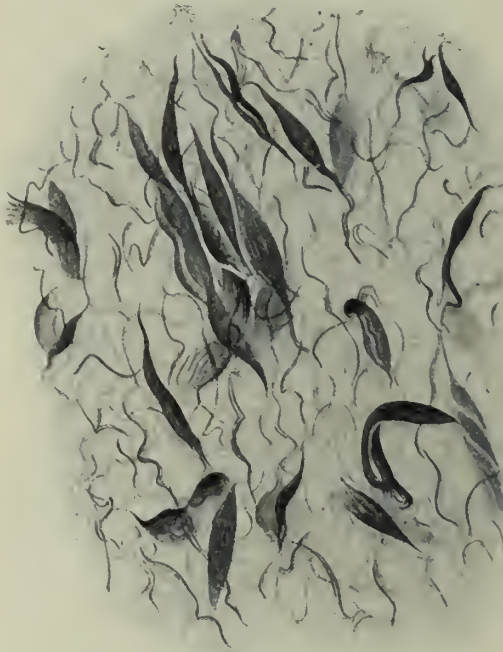

Fig. 124. Lockeres Unterhautgewebe der Ratte. Methode von Loewenthal. Die fixen Zellen alle retrahiert. V. 380.

dem sehr unregelmäßig gestaltete, oft lang ausgezogene oder mit lappigen Rändern versehene Zellen mit stärker färbbarem Kern und einer Körnung im Protoplasma, die sich vital mit Neutralrot färben läßt. Das sind die Klastomatozyten, die man als ruhende Wanderzellen gedeutet hat.

mit stäbchenförmigem Kern. Dieser zeigt in der Flächenansicht eine ovale oder bohnenförmige Gestalt, glatten Umriß, ist schwach färbbar, mit deutlichen Kernkörperchen. Das Protoplasma enthält neben Plastokonten manchmal kleinste Fetttröpfchen und in der Regel ein Diplosom.

Schon am frischen Objekt sind körnige Zellen leichter sichtbar. Einmal große Mastzellen mit stark basophiler Körnung; sie liegen oft in Gruppen und platten sich dann gegenseitig ab.

Färbt man ein gespanntes und mit absolutem Alkohol fixiertes Häutchen mit der sauren Lösung von Toluidinblau nach Lundvall, so treten die Mastzellen allein gefärbt hervor (Fig. 122, 5). Sie können dann auch hellere Streifen (a) als Eindrücke anliegender Fasern zeigen. Manchmal liegen ihre Körnchen zerstreut auch in der Nähe des Körpers, was wohl auf Zerreißen des Zellkörpers bei der Präparation beruht.

Weiter finden sich eosinophil gekörnte Leukozyten. Außer-

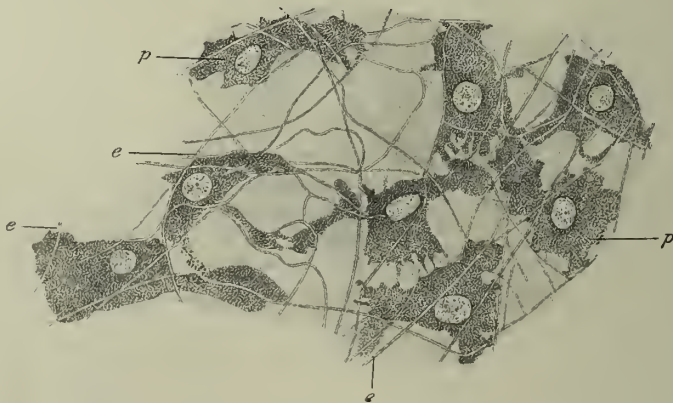

Fig. 125. Lamelle der Suprachorioidea isoliert in verdünntem Glycerin. e elastische Fasern; p Pigmentzellen V. 325. (v. E.)

Weiter kleine, lymphozytenartige, amöboide Wanderzellen mit stark färbbarem Kern (Fig. 122, 1), Plasmazellen und Fettzellen (siehe unter Fettgewebe). Endlich finden sich an manchen Stellen Pigmentzellen. Beim Menschen an wenigen Stellen der Haut, so in der Lidhaut, als spindeelige oder plumpastige Gebilde, welche Melaninkörnchen, oft ziemlich blasse, einschließen.

In ausgezeichneter Weise finden sie sich in der Aderhaut des Auges. Hier (Fig. 125) stellen sie platte, oft plump verzweigte oder mit ausgezackten Rändern versehene, große Zellen dar, die eine helle, kreisrunde Lücke, in welcher der Kern liegt, erkennen lassen. Außerdem zeigen sie oft geradlinige, helle Straßen, durch welche der Körper wie zerschnitten erscheint. Sie rühren von anliegenden elastischen Fäserchen her, welche in die Platten eingedrückt sind.

Eine reiche Entfaltung zeigen die Pigmentzellen bei den niederen Tieren, wo sie zu großen, reich verzweigten Formen, sog. Chromato- oder Melanophoren, werden können; so in Begleitung der Blutgefäße beim Frosch, im Peritoneum parietale der Urodelen (Fig. 26) und Saurier, in der Haut der Fische usw.

4. Das membranöse Bindegewebe umfaßt die serösen Häute (Mesenterium, Bauchfell, Perikard, Pleura). Als Typus kann das Mesenterium dienen, das flächenhaft ausgespannt, leicht untersucht werden kann. Es wird an beiden Oberflächen von einem ganz flachen, großzelligen Epithel bedeckt (Fig. 126, 1); darunter folgt eine elastische Grenzschicht in Form eines homogenen Häutchens, das am optischen Querschnitt (Falten) als glänzender Saum wahrnehmbar ist, aber auch durch Einstich und Aufblasen (Ranvier) stellenweise

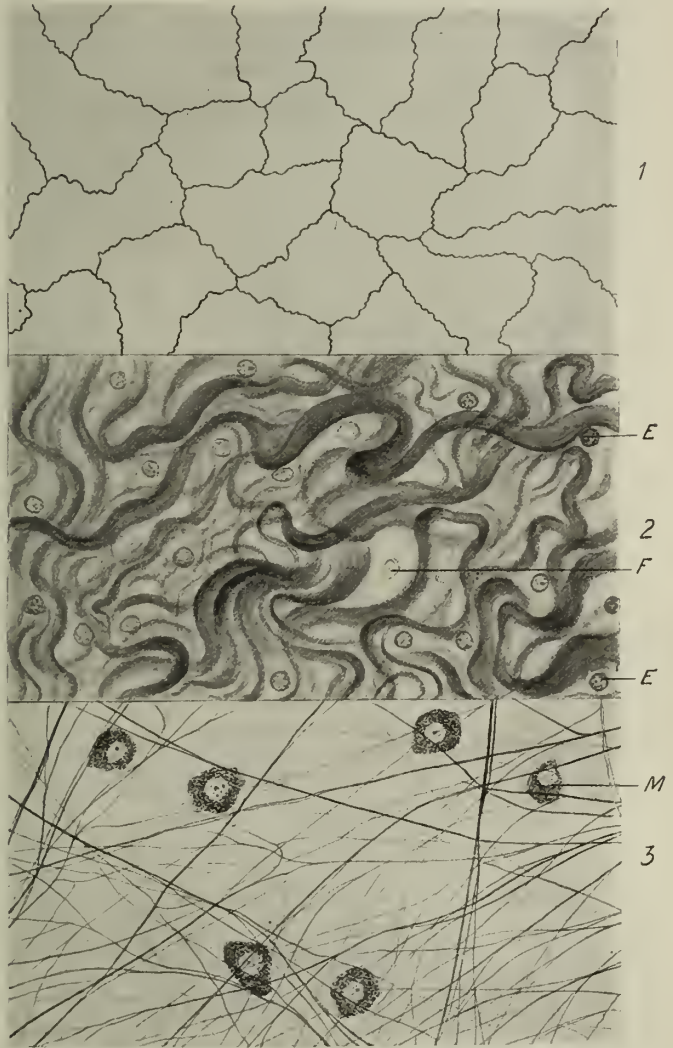

Fig. 126. Mesenterium der Ratte. Gespannt und ähnlich behandelt wie Fig. 122. 1 Versilbertes Epithel der Oberfläche. — 2 Die kollagenen Bündel. *E* Kerne der Epithelzellen; *F* Kern eines Fibroblasten. — 3 Die elastischen Fasern und Mastzellen (*M*). V. 380.

abgehoben werden kann. Innig damit verbunden, folgt ein Netz feiner elastischer Fasern (3) und dann flächenhaft ausgebreitetes lockeres Bindegewebe (2), das wieder aus wohl abgegrenzten, sich nach allen Richtungen überkreuzenden Bündeln besteht, zwischen denen, in die amorphe Grundsubstanz eingeschlossen, die Zellformen des lockeren Bindegewebes liegen. Die oberflächlich gelegenen, elastischen Fasernetze stehen durch diese mittlere Bindegewebslage hindurch in anastomotischem Zusammenhang.

Als eine Abart dieses Gewebes ist das areoläre Bindegewebe des Netzes zu betrachten. Hier wird die solide Bindegewebsplatte von zahllosen großen und kleineren Lücken durchsetzt, so daß in extremen Fällen ein flächenhaft ausgebreitetes Balkenwerk mit sich überschneidenden, runden Bündeln entsteht. Diese sind von sehr verschiedener Dicke, aber allseitig von Epithelplatten eingeschidet (Fig. 127), so daß auch die Lücken von ihnen ausgerandet sind. Die leimgebenden Bündelchen ziehen oft, sich gegenseitig überkreuzend, auf lange Strecken zwischen den Lücken hindurch;

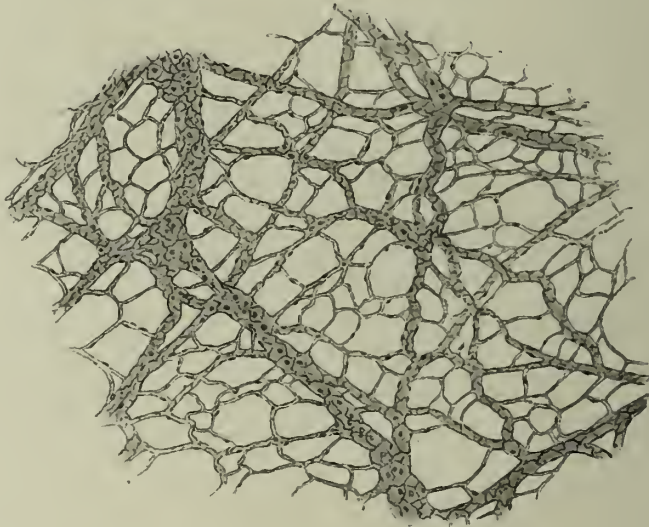

Fig. 127. Großes Netz, versilbert und mit Parakarmin gefärbt. Affe. (Mac. rhesus.) V. 70.

manchmal umkreisen sie diese auch bogenförmig, doch kehren sie niemals kreisförmig in sich zurück. Die dünnsten Balken bestehen nur aus einem zellenlosen Bindegewebsbündel mit dem Epithelüberzug. Die dickeren setzen sich aus mehreren solchen Bündeln zusammen, zwischen denen auch abgeflachte Zellen eingeschlossen sein können. Nur in den dicksten Balken, in denen meist auch Gefäße, manchmal von Fettzellen begleitet, verlaufen, finden sich auch feinere elastische Fasern und Mastzellen.

Einen eigenen Typus bildet das Gewebe der Arachnoidea, die allerdings ein sehr verschiedenes Aussehen darbieten kann. Wo sie als einfache Platte auftritt, erinnert sie in ihrem Bau sehr an gewisse Entwicklungsstadien des Netzes, stellt also eine von rundlichen oder ovalen Löchern durchbrochene Platte dar. Besonders an der Schädelbasis jedoch besteht sie aus einem Balken- oder Gerüstwerk (Fig. 128), das nach allen Richtungen des Raumes entwickelt ist. Die Bälkchen sind von verschiedener Dicke und einzelne werden von einem einzigen Bindegewebsbündel gebildet. Oft liegen den Bälkchen vereinzelt, stark abgeplattete Zellen, oberflächlich scheidenartig an, doch werden auch im Innern spärliche Zellen eingeschlossen gefunden. Außerdem werden aber die Bälkchen ringsum von einer zarten, elastischen Hülle umschlossen.

Diese kann bei Behandlung des frischen Gewebes mit Essigsäure stellenweise durch die Quellung der eingeschlossenen Fibrillenmassen zerreißen und zu umschnürenden Manschetten oder Ringen zwischen den bauchig vorquellenden Stellen zusammengeschoben werden.

So entstehen variköse oder perlschnurartige Gebilde, die man als umschnürte Bündel bezeichnet hat. Seltener sind die Ursache solcher umschnürter Bündel spiralig deren Oberfläche umziehende elastische Fasern (UF).

5. Das geflechtartige Bindegewebe der Lederhaut (Corium, Fig. 129), welches sich auch in manchen Schleimhäuten findet, besteht ebenfalls aus wohlgesonderten Bündeln von 5—10 μ Dicke, welche zu dickeren, sekundären Bündeln bis zu 100 μ Durchmesser zusammentreten, die wieder von elastischen Grenzhäutchen umschlossen erscheinen, also auch umschnürte Bündel liefern können.

Diese zusammengesetzten Bündel durchflechten sich nun innig nach allen Richtungen des Raumes, indem sie in höhere und tiefere Lagen übergehen. In der Haut mancher Tiere läßt sich eine sehr regelmäßige Anordnung der Bündel in den drei Hauptrichtungen des Raumes nachweisen.

Die Anordnung und Zusammensetzung der groben Bündel aus vollkommen getrennten sekundären ist am besten an Durchschnitten von Leder, gegerbter Haut (Fig. 130) zu sehen, bei dem die nicht leimgebenden Teile durch Mazeration entfernt sind.

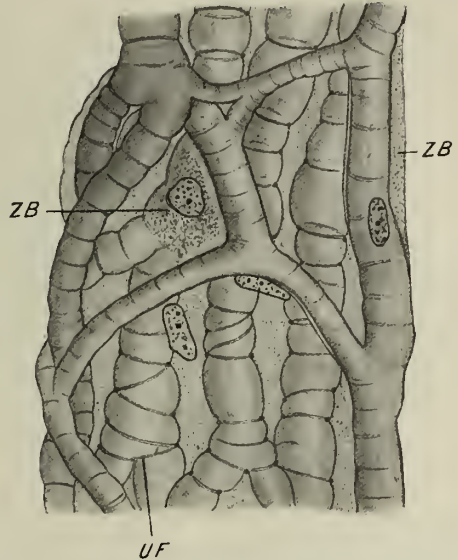

Fig. 128. Arachnoidea-Balken aus der Umgebung der Medulla mit Essigsäure behandelt. (Nach A. Key und G. Retzius.) UF umspinnende Fasern; ZB zelliger Belag der Balken im Profil und von der Fläche. Starke Vergrößerung.



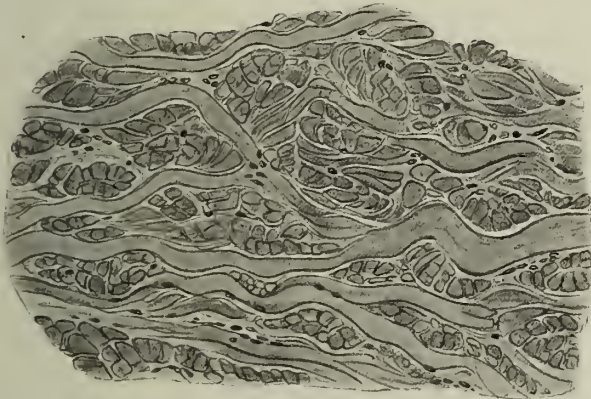

Fig. 129. Geflechtartiges Bindegewebe der Haut. Korium der Sohlenhaut am Querschnitt. Zenkers Fl. Delaf. H. E. V. 160.

Zwischen diesen Bündeln, sie oft umspinnend, laufen starke elastische Fasern und Fasernetze, welche stellenweise den Charakter von schlitzartig durchbrochenen Membranen annehmen können (Fig. 118).

Platte Zellen liegen den kollagenen Bündeln an und sind spärlich in sie eingeschlossen; außerdem finden sich zwischen ihnen die anderen Zellformen des lockeren Bindegewebes.

Einen wesentlich anderen Typus zeigen

6. Die fibrösen Texturen. Hier fehlen die wohlabgegrenzten, verhältnismäßig dünnen Fibrillenbündel. An ihrer Stelle finden sich dichte Fibrillenmassen, die nur unvollkommen in Bündel zerlegt werden können.

Als Typus der a) parallel-faserigen, fibrösen Textur gilt die Sehne.

Große Sehnen werden an der Oberfläche von lockerem Bindegewebe bedeckt, welches auch in das Innere zieht (Fig. 131) und in breiteren Zügen größere Bündelgruppen und innerhalb dieser kleinere vollkommen umgrenzt. Diese kleinsten getrennten Abteilungen oder Primitivbündel (*B*) bestehen ausschließlich aus längs- und parallel-verlaufenden, dicht gedrängten Fibrillen, welche durch Längsspalten unvollständig getrennt werden. Allerdings ist die Zerspaltung in am

Querschnitt ringsum geschlossene Felder an vergoldeten und stark gequollenen Sehnen (Fig. 132) viel vollkommener als es an Trockenquerschnitten den Anschein hat. Die

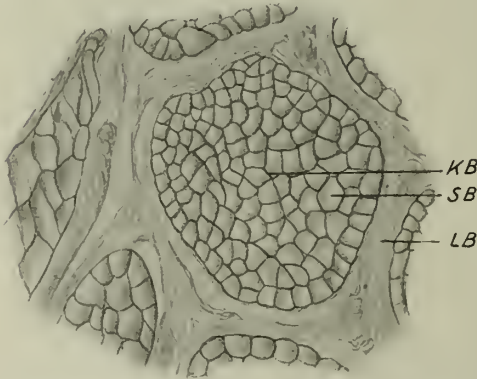

Fig. 130. Ein Kutisbündel (*KB*) aus der gegerbten Ochsenhaut; Zusammensetzung aus sekundären Bündeln (*SB*); zwischen den groben Bündeln lockeres Bindegewebe (*LB*). V. 500.

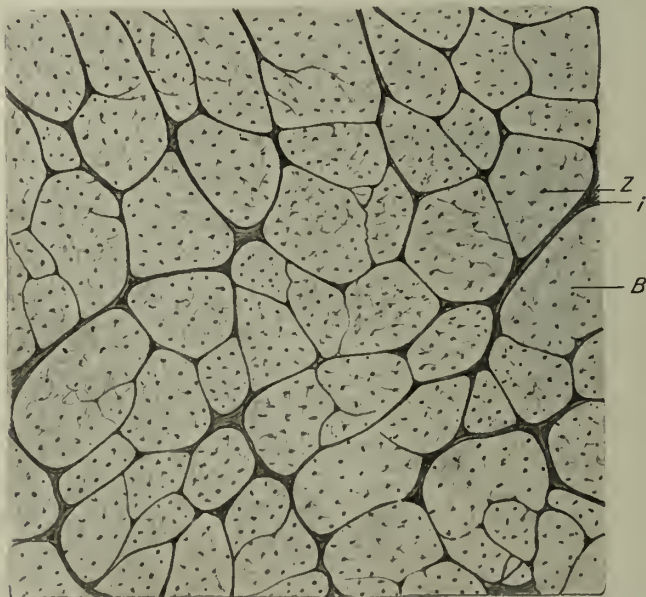

Fig. 131. Schabequerschnitt durch die getrocknete Achillessehne vom indischen Riesenstorch (*Mycteria asiatic.*). *B* Primärbündel; *i* interfascikulares, lockeres Bindegewebe; *Z* Virchow's »Schnenzellen«. V. 70.

einzelne Spalte ist niemals in der ganzen Länge der Sehne zu verfolgen, doch anastomosieren die Spalten untereinander vielfach seitlich. Am Querschnitt stellen diese Spalten 3—5 zackige, sternförmige Figuren mit einspringenden Begrenzungsflächen dar, welche man ursprünglich für die Sehnenzellen gehalten hat (R. Virchow). Doch wurde bald ihr wahrer Charakter erkannt (Henle) und gezeigt, daß in diesen Spalten allerdings die Zellen der Sehne gelegen sind, die von den Spalten ausgehenden Seitenstrahlen aber nur zum geringsten Teil mit den Zellen etwas zu tun haben. Zuerst kannte man nur die Kerne dieser Zellen, welche bei Essigsäurebehandlung allein deutlich hervortreten. Die Zellkörper wurden erst durch eine zweckmäßige Färbung von Ranvier richtig erkannt.

Erbediente sich dabei der dünnen Mäuse- und Rattenschwanzsehnen, welche man aus einem abgeschnittenen Schwanz leicht herausziehen und auf dem Objektträger ausspannen kann. Die frische Sehne erscheint bei schwacher Vergrößerung als zartlängsstreifige Masse von bräunlicher Färbung. Da diese Färbung nur auf dem Umstande beruht, daß die feine Struktur, die Fibrillen nicht aufgelöst werden, während bei genügend starker Vergrößerung die Sehne farblos erscheint, ist diese Färbung mit ein Beweis, daß die Fibrillen als solche in der Sehne vorhanden sind und nicht erst durch das Zerzupfen entstehen.

Färbt man nun eine solche dünne Sehne, deren Enden man am Objektträger mit Klebwachs befestigt hat, stark mit einem Tropfen Pikrokarmín oder konzentriertem Hämatoxylingemisch von Delafield oder mit Goldchlorid, wäscht dann ab und bringt sie mit Essigsäure zur Quellung, so treten die eigentümlichen Sehnenzellen deutlich hervor¹⁾.

Sie stellen in diesen Sehnen (Fig. 133) Reihen von teils viereckigen, teils unregelmäßig gestalteten Plättchen dar, deren Form ganz von den Spalten abhängig ist, in welche sie eingepreßt sind. Die Plättchen stoßen in der Längsrichtung so dicht aneinander, daß sie nur durch einen feinen Spalt getrennt sind. Über die Plättchen ziehen eine oder zwei glänzende Linien, welche leicht für über die ganze Zellreihe ziehende Fasern gehalten werden können und wurden (von Boll für elastische Fasern). Sie sind aber nichts anderes als flügelartige Fortsätze der Plättchen, von der Kante gesehen, also Druckeffekte der anliegenden Fibrillenmassen, die bald in der Mitte des Plättchens entspringen, bald näher dem Rande.

Die Kerne zweier benachbarter Plättchen liegen häufig an den einander zugewendeten Enden, ein Zeichen, daß sie durch Teilung aus einem hervorgegangen sind. Diese Sehnenplättchen füllen den Raum, in dem sie liegen, vollkommen aus, weshalb eine Deutung der Spalten als Lymphspalten nicht zulässig ist. Auch sind die Spalten

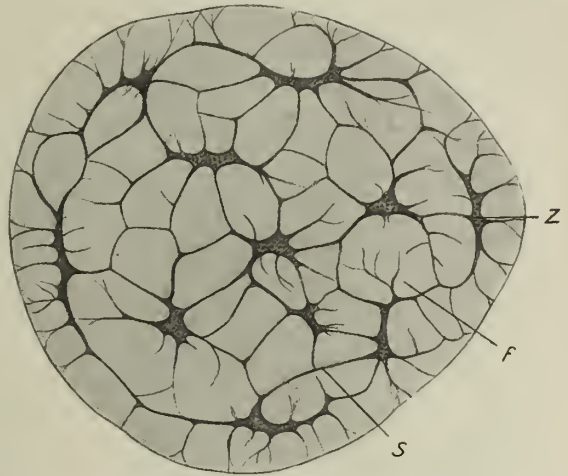

Fig. 132. Querschnitt durch eine dünne Mäuseschwanzsehne, die einem Primärbündel der Fig. 131 entspricht. Vergoldet, in Ameisensäure reduziert, stark gequollen. Z Sehnenzellen in den Spalten; S Scheidewände zwischen den Fibrillenmassen; F durch Scheidewände unvollständig zerteilte Fibrillenmassen. V. 330.

1) Man muß die gequollene Sehne mit dem Deckglas etwas flach drücken.

viel reicher verzweigt, als es den flügel förmigen Fortsätzen der eingeschlossenen Zellen entsprechen würde, was besonders vergoldete Querschnitte zeigen (Fig. 132). An versilberten Sehnen (Fig. 134) erhält man die Negativbilder der Sehnenplättchen weiß auf dunklem Grunde.

In den größeren Sehnen des Menschen sind die Zellen nicht so regelmäßig und reichlich, oft lange Strecken recht zellarm.

Elastische Fasern sind in der Sehne nur spärlich vorhanden und zart (Fig. 133).

Wo die Sehnen in Sehnenscheiden gleiten, besitzen sie an der Oberfläche einen endothelartigen Belag von platten Zellen, die nur eine abgeänderte Form der fixen Bindegewebszellen darstellen. Dieser Belag umhüllt die Sehne wie eine feste Zellhaut, glättet die Oberfläche und vermindert die Reibung.

In anderen Fällen, besonders an den Beuge-sehnen der Zehen bei Vögeln und kletternden Säu-ge-

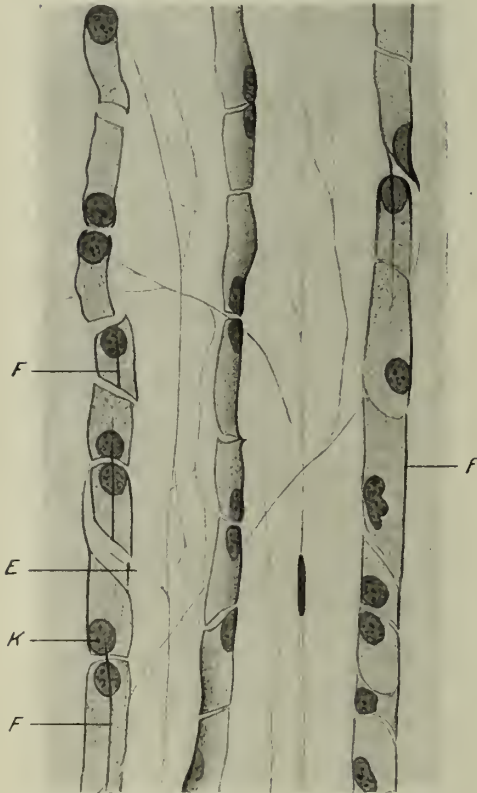

Fig. 133. Schwanzsehne der w. Ratte. Sehnenzellen durch Färbung mit Delafields Häm.-Gemisch und nachträgliche Essigsäurequellung deutlich gemacht. *F* Drucknägeln über der Mitte, *f* am Rande der Zellen; *K* Kern; *E* elastische Fasern. V. 100.



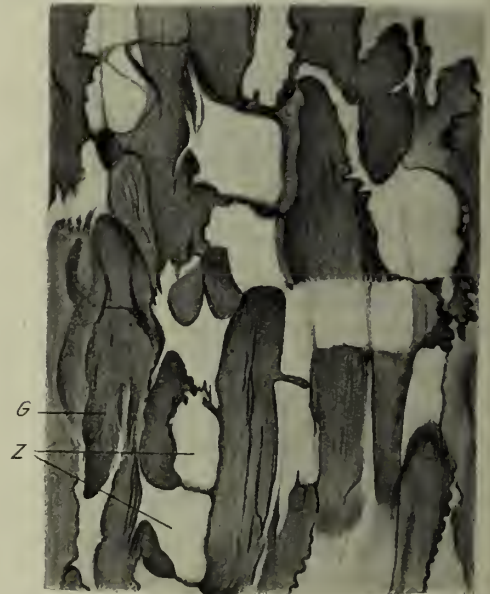

Fig. 134. Versilberte Schwanzsehne der w. Ratte. Negativbilder der Zellen (*Z*). Die fibrilläre Grund-masse (*G*) schwarz. V. 500.

tieren können diese oberflächlichen Zellagen knorpelharte Differenzierungen in Form kleiner Höcker bilden, welche zusammen mit schneidenartigen Querleisten an der Innenfläche der Sehnenscheiden eine mechanische Sperrvorrichtung darstellen.

Ähnlich wie die Sehnen sind auch die Bänder gebaut.

b) Rechtwinkelige Überkreuzungen sehniger Bündel in aufeinander folgenden Lagen finden in den Aponeurosen und Faszien statt. Die Zellen zeigen dann oft zwei, ebenfalls senkrecht gekreuzte Flügel, die unter dem Mikroskop als eigentümliche Kreuze erscheinen. Die Tricepsfaszie des Froschoberschenkels ist das klassische Objekt (Ranvier) zur Darstellung dieser besonderen Zellformen (Fig. 135).

Ähnliche Druckleisten kommen auch an den Zellen der Hornhaut des Auges vor.

Außer Kreuzung der kollagenen Fibrillenmassen in senkrechter Richtung kommen auch c) Durchflechtungen sehniger Stränge vor; so in der Sklera des Auges (Fig. 136) und im Periost.

Ein Vergleich der Sklera mit der Konjunktiva, den man am gleichen Schnitt anstellen kann, zeigt am besten den prinzipiellen Unterschied zwischen einer solchen fibrösen, geflechtartigen Struktur und dem gewöhnlichen, hautartigen Bindegewebe.

Im allgemeinen sind die fibrösen Texturen durch ihre Armut an elastischen Elementen ausgezeichnet. Eine Ausnahme machen nur das Periost und die Albuginea der Corpora cavernosa, welche reichlich elastische Fasern beigemischt enthalten.

Eine besondere Stellung nimmt

7. Das retikuläre Gewebe insofern ein, als es nirgends rein für sich, sondern nur als Grundlage des adenoiden Gewebes — Ansammlungen von Lymphoidzellen im Lückenwerk des retikulären Bindegewebes — vorkommt.

Es nimmt seinen Ausgang unmittelbar vom embryonalen Gallertgewebe, mit dem es eine ausgesprochene Verwandtschaft auch im fertigen Zustande bewahrt, indem es zum Teil auch da noch aus sternförmigen, anastomosierenden Zellen besteht (Fig. 137), die sich teilweise an die Kapillaren, welche

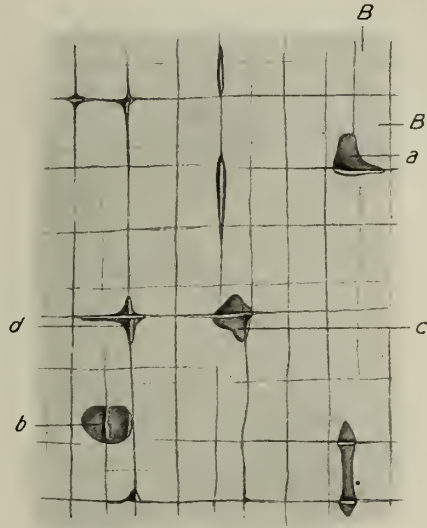

Fig. 135. Oberschenkel faszie vom Frosch. Karmin, saures Glyzerin. *BB* Bindegewebsbündel, rechtwinkelig gekreuzt. *a* Zellplättchen mit einem seitlichen Druckflügel; *b* mit einem mittleren und seitlichen parallelen, *c* ebensolchen, aber rechtwinkelig gekreuzten, *d* mit zwei mittleren rechtwinkelig gekreuzten Druckflügeln. V. 500.

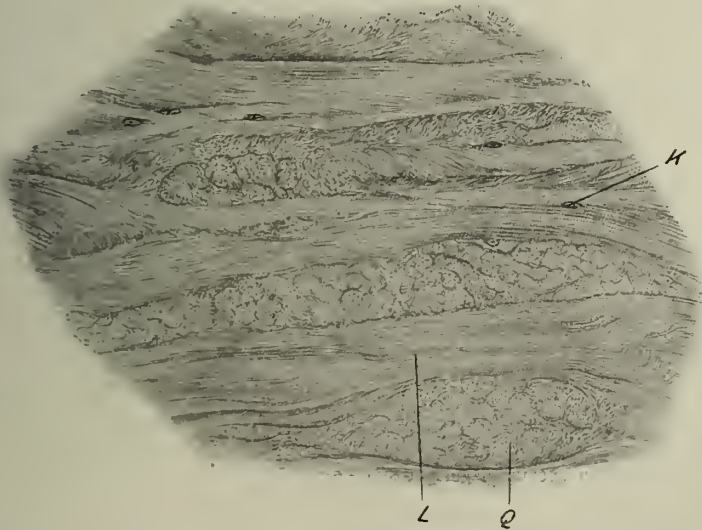

Fig. 136. Sklera vom Rind. Müllers Fl. Glyzerin. *L* längs-, *Q* quergetroffene Faserbündel; *K* Kern. V. 160.

das Gewebe versorgen, ansetzen. Dieses Zellnetz dient nun aber dünnsten und dickeren, jedoch nur mikroskopisch sichtbaren Bindegewebsbündelchen gleichsam als Leitbahn, so daß jene, nach allen Richtungen des Raumes sich überkreuzend (ähnlich wie die groben Bindegewebsbalken in der Arachnoidea), ein Gerüstwerk zu bilden scheinen.

Wirkliche Netzbildungen, wie beim elastischen Gewebe, kommen aber nicht vor, sondern dünnere Bündelchen, die von zwei verschiedenen Zellen kommen, können sich in einer dritten dicht aneinander legen und so anscheinend ein einheitliches Bündel bilden, dessen Dicke aber der Summe beider Komponenten entspricht. Diese können dann wieder auseinanderlaufen, wobei sich der membranartige Zellkörper oft wie eine



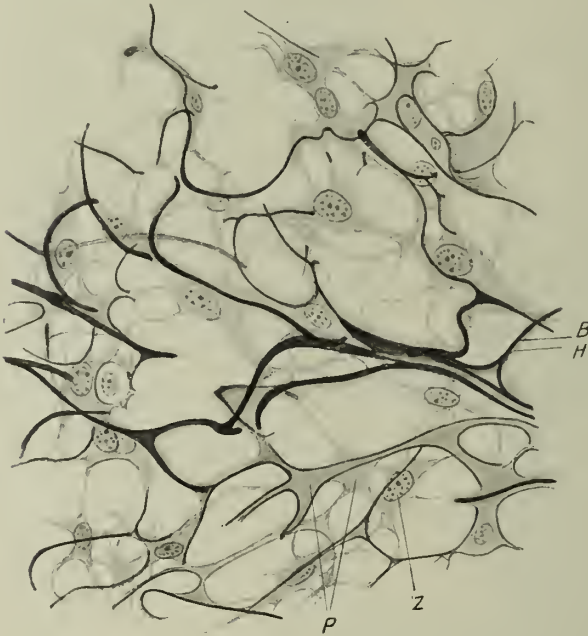

Fig. 137. Retikulum des Rinderlymphknoten. Freihandschnitt geschüttelt. Säurefuchsin - Mallorys Bindegewebsfärbung. *B* Bindegewebsbündel (blau); *H* einhüllender Protoplasmasaum; *P* häutchenartige Protoplasmaausbreitung; *Z* kernhaltige Retikulumzelle (rosa). V. 740.

Schwimmhaut (*P*) in der Gabel ausspannt. Oft überkreuzen sich zwei oder mehrere Bündel, die eine Zelle durchziehen, deutlich oder ein Bündel bildet eine Schlinge, die mit ihrem Scheitel nur eintaucht in den Körper einer Zelle. Manchmal verlaufen die Bündel auf längere Strecken parallel, während die umscheidenden Zellen allein das Netzwerk bilden. Stets findet der Verlauf nur in den äußersten Randteilen der Zellen statt, aber so, daß die Bündel ganz von dem wahrscheinlich modifizierten (kutikularisierten) Zellprotoplasma eingeschlossen sind. Das ist offenbar auch der Grund für die auffallende Widerstandsfähigkeit gegen Säuren und Alkalien, sowie gegen Verdauungsflüssigkeiten, welche das Gewebe im Gegensatz zum kollagenen zeigt. Daß die Bündel-

chen aber in der Tat kollagener Natur sind, geht einmal daraus hervor, daß man sie stellenweise, besonders in den Rindensinus, in zweifellose Bindegewebsbündel der Kapsel übergehen sieht und weiter, daß sie sich färberisch wie solche verhalten, was allein allerdings kein absolut sicherer Beweis für ihre kollagene Natur wäre.

Sie färben sich mit Pikrofuchsin rot, mit der Methode von Mallory oder ähnlichen Gemischen blau, wie kollagene Fasern.

Die 30–40 μ messenden Lücken des Gewebes werden von den dicht gedrängten Lymphzellen ausgefüllt. Durch Schütteln oder Pinseln von uneingebetteten Schnitten in Wasser kann man das Retikulum auf kleine Strecken rein darstellen. Bessere Übersichtsbilder geben Silberimprägnationen nach Bielschowsky; auch durch Trypsinverdauung kann man das Retikulum rein darstellen. Über das Verhältnis zwischen Zellen und Faserbündeln geben aber nur ausgeschüttelte Schnitte, in denen diese beiden Komponenten spezifisch gefärbt sind, eine richtige Vorstellung.

Auf Grund unzulänglicher Methoden hat man früher faserige und zellige Retikula unterschieden und letztere hauptsächlich für Jugendstadien der ersteren gehalten. In

Wirklichkeit handelt es sich aber nur um eine verschieden reiche Entwicklung der kollagenen Bündel in der zelligen Grundlage. Während z. B. in den Rinderlymphknoten stellenweise die Faserbündel im Retikulum überwiegen, besteht letzteres in der Milz und Thymus vorwiegend aus Zellen, welche in der Thymus von den ursprünglich epithelialen Elementen der embryonalen Anlage abgeleitet werden.

Eigentümliche Fasernetze, die trotz abweichender Anordnung ebenfalls hierher gehören, finden sich zwischen den Leberzellsträngen (Fig. 477), auch zwischen den Kanälchen der Niere und um die Drüsenblasen der Schilddrüse (Kolmer); man hat sie als Gitterfasern (Oppel) bezeichnet und besonders durch Silberimprägnation dargestellt. Ob es sich auch hier um dieselben Verhältnisse wie beim echten retikulären Gewebe handelt, ist noch nicht sicher festgestellt.

Das lockere und hautartige Bindegewebe, auch einzelne fibröse Texturen, wie das Periost, enthalten reichlich elastische Elemente beigemengt. Es gibt nun noch eine Reihe von Bändern, in welchen das kollagene Gewebe ganz zurücktritt, die vorwiegend nur aus elastischen Fasern bestehen. Solche Gewebe hat man wohl auch als

8. Elastische Gewebe bezeichnet, obwohl sie stets noch, wenn auch spärlich, kollagene Fasern beigemengt enthalten.

Hierher gehört das Nackenband der hörnertragenden Tiere (Fig. 116), die gelben Bänder (Ligamenta flava), das Ligamentum stylo-hyoideum und suspensorium penis, sowie die Bänder, welche an der Dorsalfäche der Beugesehnen am Vogelfuß inserieren, bei der Beugung gespannt werden, bei der Streckung die Sehne vorziehen.

Für das freie Auge erscheinen diese elastischen Bänder gelblich, wachsartig, die fibrösen Texturen weiß, seidenartig glänzend, infolge der Doppelbrechung ihrer Fibrillenmassen.

Entwicklung des Bindegewebes.

Als erste Anlage sämtlicher Bindegewebsformen muß das embryonale Gallertgewebe betrachtet werden. Während aber einzelne Formen, wie das Gewebe des Nabelstranges, das lockere (lamelläre) und das retikuläre Bindegewebe unmittelbar aus ihm hervorgehen, sondert sich die Anlage des fibrösen Gewebes schon frühzeitig ab in Form dichtzelliger oder symplasmatischer Anlagen.

Besondere Schwierigkeit bietet die Frage nach der Entstehung der Interzellular- oder Grundsubstanzen und besonders der kollagenen Fibrillen. Wenn man auch heute nicht mehr, wie dies noch Henle tat, eine von den Zellen unabhängige, selbständige Interzellularsubstanz als Matrix der Bindegewebsfibrillen annimmt, sondern allgemein der Überzeugung ist, daß die Grundsubstanzen in letzter Linie Produkt der Zellen sind, bestehen über die Einzelheiten, wie diese Bildungen entstehen, doch noch auseinandergehende Meinungen, die nicht zuletzt auf die Wahl des Objektes zurückzuführen sind.

Hauptsächlich handelt es sich um die Frage, ob die Fibrillen intra- oder extrazellulär entstehen, d. h. nur in innigstem Kontakt mit den Bildungszellen oder auch entfernt von solchen.

v. Ebner hat die Entstehung der leimgebenden Fibrillen sowie elastischer Substanz an einem Objekt untersucht, an dem mit Sicherheit eine sekundäre Entstehung dieser Bildungen auch ohne Kontakt mit den Bildungszellen nachgewiesen werden kann. Es ist dies die Chordascheide der niederen Fische.

Die Chorda dorsalis oder Rückensaite besteht bei Zyklostomen (Fig. 138), beim Stör und bei allen anderen Fischen, bei denen sie zeitlebens als stützendes Achsengebilde erhalten bleibt, aus eigentümlichen, großen, blasigen Stützzellen, deren feste Membranen durch Turgordruck gespannt sind und die durch eine dicke, fibrilläre, zellenlose Scheide zusammengehalten werden.

Die der Faserscheide unmittelbar anliegenden Zellen haben ihre Umwandlung in mechanisch funktionierende, druckelastische Zellblasen noch nicht erfahren, sondern sind auf dem indifferenten Zustande protoplasmatischer, epithelartig angeordneter Zellen verblieben. Man bezeichnet sie als Chordaepithel (Fig. 138, *Che*). Ihm liegt die Faserscheide wie eine kutikulare Ausscheidung an; außen wird letztere von einer elastischen Haut begrenzt (*elastica chordae externa*), die einige Ähnlichkeit mit den elastischen Häuten der Arterien hat. Bei vielen Fischen, besonders Knochenfischen, findet sich auch an der Innenseite eine elastische Haut (*elastica chordae interna*) (Fig. 142, *Ei*). Auch beim ausgewachsenen *Petromyzon* finden sich wenigstens elastische Fasern an der Innenseite.

Untersucht man diese Faserscheide an Flächenpräparaten — Schnitte durch die erhärtete Scheide geben leicht Trugbilder in Form scheinbarer radiärer Porenkanäle oder Fasern —, so findet man sie bei Neunaugen-

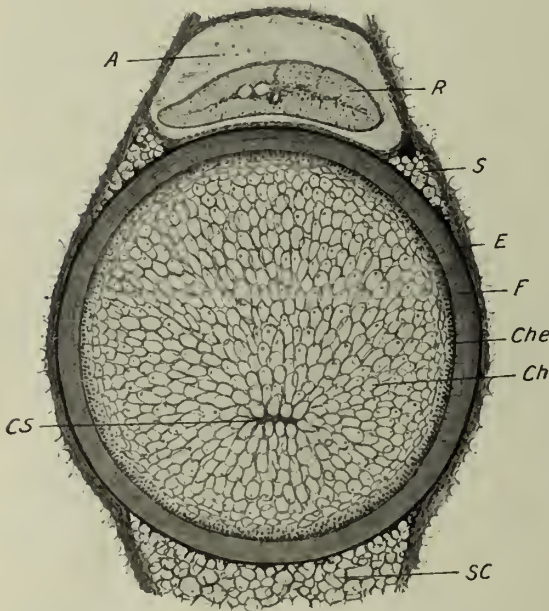

Fig. 138. Chorda dorsalis aus dem Schwanz eines Flußneunauges (*Petromyzon fluviatilis*) am Querschnitt. Müllers Flüss. A Arachnoideales Füllgewebe; Ch Chordagallerte; Che Chordaepithel; CS Chordastrang; E *Elastica ext. chordae*; F Faserscheide, zeigt teilweise radiäre Falten der ringförmig verlaufenden Fibrillen; R Rückenmark; S epichordales Stützgewebe, teilweise knorpelig; SC hypochordales blasiges Stützgewebe. V. 86.

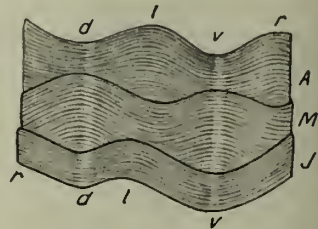

Fig. 139. Ein Stück der aufgeschnittenen, durch Mazeration in Wasser isolierten Faserscheide der Chorda dorsalis (vgl. Fig. 138, F) einer älteren Neunaugenlarve (*Ammocoetes*) von innen gesehen. Verschiedene Verlaufsrichtung der kollagenen Fasern in den aufeinanderfolgenden Schichten. A Äußere, M mittlere, J innere Schicht; v ventrale, d dorsale Nahtlinie; r und l rechte und linke Seitennaht. V. 71/2. (Nach v. Ebner.)

larven von 3—4 cm Länge und bei älteren Tieren zusammengesetzt aus drei übereinander gelagerten Faserlagen (Fig. 139), einer inneren, mittleren und äußeren.

Jede einzelne Faserlage besteht für sich aus parallel verlaufenden und in bestimmten, welligen Biegungen angeordneten, leimgebenden Fibrillen. Die Wellenbiegungen sind eine in der dorsalen (*d*) und eine in der ventralen (*v*) Mittellinie der Chorda gelegen, erscheinen daher wie Nahtlinien. In der äußeren und inneren Schicht sind die Biegungen gleichsinnig, schwanzwärts gerichtet, in der mittleren Lage entgegengesetzt, kopfwärts.

Diese drei Faserschichten sind voneinander unabhängig, gehen nicht ineinander über; sie lassen sich bei *Myxine* sogar streckenweise voneinander abheben.

Verfolgt man nun die Entwicklung dieser kompliziert gebauten Fibrillenscheide, so findet man bei jungen Tieren die Chordazellen zunächst nur von einer dünnsten *Elastica* umgeben (Fig. 140, *E*); weiter sieht man, daß die Entwicklung von vorne nach hinten

fortschreitet. Bei etwas älteren Tieren (Fig. 141) findet man kopfwärts nach innen von der *Elastica* eine dünne, leimgebende Faserscheide auftreten, die nur von den Chordaepithelzellen geliefert werden kann. Dieselben Zellen, welche also zuerst elastische Substanz produziert haben, erzeugen nun leimgebende Fäserchen, welche überhaupt die ersten im Körper auftretenden zu sein scheinen. Dieser Funktionswechsel der bindegewebigen Bildungszellen ist an vielen anderen Orten wieder zu finden.

Zu dieser ersten, zirkulären Faserschicht, die sich, offenbar infolge des Längenwachstums, in die charakteristischen Krümmungen legt, kommt dann eine zweite, die zunächst wieder aus zirkulär verlaufenden Fasern besteht, dann aber ihre entgegen-

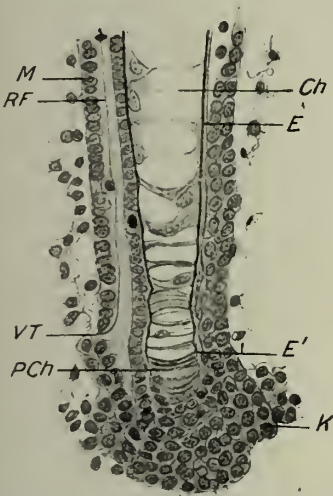

Fig. 140. Schwanzende der Chorda dorsalis und des Rückenmarkes eines 7 mm langen Ammocötes am Längsschnitt. Pikrinsublimat. *Ch* Chorda dorsalis mit blasigen Zellen; *E* *Elastica* ext. chordae, bei *E'* sich verlierend; *K* Schwanzknospe aus indifferentem Material; *M* Rückenmarksröhre; *PCh* platte Chordazellen am Ende der Chorda; *RF* Reißnerscher Faden im Zentralkanal, bei *VT* (Ventriculus terminalis) durch eine dorsale Öffnung scheinbar austretend. V. 380.

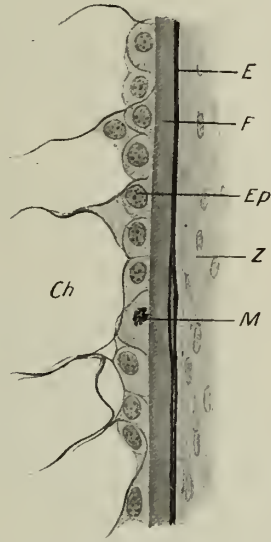

Fig. 141. Die Chordascheiden (am ventralen Umfang) aus einem analogen Längsschnitt durch den Schwanz eines 4,5 cm langen Ammocötes, 5,5 mm vom Chordaende entfernt. Hermanns Gemisch-Safranin. *Ch* blasige Zellen der Chordagallerte; *E* *Elastica* externa chordae, läßt schon 2 Blätter erkennen; *Ep* Chordaepithel; *F* Faserscheide; *M* Mitose im Chordaepithel; *Z* Bindegewebe zwischen Chorda und Aorta. V. 380.

gesetzte Krümmung erhält; endlich entsteht als innerste eine dritte Faserschicht, deren Krümmungen wieder mit der ersten übereinstimmen.

Gegen die fortwachsende Schwanzspitze der Chorda verlieren sich anfänglich noch die Faserschichten in der umgekehrten Reihenfolge ihrer Entstehung.

Zur Zeit, wo schon alle drei Schichten zu sehen sind (bei 3—4 cm langen Ammocöten), ist das Tier noch lange nicht ausgewachsen; die Chorda wächst noch weiter in die Länge und Dicke. Die Dickenzunahme dieser übereinanderliegenden Schichten kann nur durch intussuszeptionelles Wachstum stattfinden. Die einmal angelegten leimgebenden Fibrillen müssen instande sein, sich selbständig zu vermehren, sei es durch Entstehung neuer Fibrillen zwischen den alten, aus einer von den weitab gelegenen Zellen gelieferten Substanz, sei es durch Längsspaltung einmal angelegter Fibrillen, zu deren nötigem Dickenwachstum das Material auch wieder von den entfernten Zellen geliefert werden muß. Es kann somit nicht bezweifelt werden, daß leimgebende Fibrillen ohne unmittelbaren Kontakt mit Zellen entstehen können.

Nach Erfahrungen, welche man bei Untersuchungen über die Doppelbrechung und bei Experimenten mit kolloidalen Substanzen (Eiweiß, Schleim, Gummi, flüssigem Leim) gemacht hat, ist es sehr wahrscheinlich, daß die Fibrillen sekundär aus einer von den Zellen ausgeschiedenen formlosen Substanz (Präkollagen) durch einen mechanischen Vorgang, eine Art von Prägung, entstehen.

Die Doppelbrechung ist durch ungleiche Spannung der Teile bedingt; sie kann sowohl durch Druck wie durch Zug an nicht doppelbrechenden Körpern hervorgerufen werden, wie schon Brewster gezeigt hat. Daß ein solcher orientierter Druck bei der Entstehung vieler bindegewebiger, besonders fibröser Texturen herrscht, geht am besten aus den Preßformen der Zellen in Sehnen, Faszien, der Hornhaut u. a. hervor. Die Druckleisten an diesen Zellen können nur dadurch erklärt werden, daß man eine Pressung der weichen Protoplasmakörper von seiten der entstehenden Fibrillenmassen annimmt, und zwar senkrecht zum Verlaufe der Fibrillen, womit auch die positiv einachsige Doppelbrechung dieser Fibrillen übereinstimmt.

Andererseits kann man in den genannten kolloidalen Massen durch Zug oder Druck leicht fibrilläre Strukturen erzeugen. Zieht man z. B. Schleim mit zwei Pinzetten in einer Schale mit starkem Alkohol auseinander oder spritzt man Hühnereiweiß in einen Standzylinder mit Alkohol, wobei der Eiweißfaden durch seine eigene Schwere gedehnt wird und zugleich erhärtet, so erhält man in beiden Fällen fibrillär gestreifte Fäden; im ersten Falle kann man durch Zerzupfen sogar Fibrillen isolieren, im zweiten Falle wird die fibrilläre Achse von einer körnigen Rinde umschlossen.

Auch experimentell ist bei der Regeneration verletzter Sehnen die Abhängigkeit der Orientierung neu entstehender Fibrillen von Zug und Druck nachgewiesen worden (Levy).

Analoge zellenlose und einseitige, Kutikula-artige Ausscheidungen fibrillärer Massen aus Zellen, wie bei der Chordascheide, finden sich auch bei der Entwicklung der Haut niederer Tiere, gewisser Knorpelbildungen, des zellenlosen Knochens vieler Fische, der Hornhaut und des Zahnbeines.

In der Regel aber entwickelt sich die fibrilläre Grundsubstanz rings um die Zellen herum. Je dichter die Bildungszellen liegen, desto schwieriger ist ihr Verhalten zu den entstehenden Fibrillen festzustellen. Vorwiegend an solchen Objekten hat man eine intrazelluläre Entstehung der Fibrillen nachweisen zu können geglaubt. Dabei spielen nach Meves die Plastokonten eine Rolle.

Entwicklung der Sehne. Die Anlagen von Sehnen stellen dicht aneinander-schließende Zellen dar, zwischen denen eine Grundsubstanz nicht zu unterscheiden ist. Das Protoplasma dieser Zellen enthält neben feinen Körnchen fadenartige Plastokonten. Diese rücken bei der Entwicklung an die Oberfläche der sich verlängernden Zellen und bilden hier eine Grenzschicht, während das Innere der Zelle nicht mehr viel von ihnen wahrnehmen läßt. In einem späteren Stadium sieht man unter Verschwinden der Plastokonten zwischen den Zellen die leimgebenden Fibrillen auftreten, ohne daß ein Zwischenstadium zwischen beiden Vorgängen zu beobachten wäre.

Das kann nun so gedeutet werden, daß die im Protoplasma entstandenen Plastokonten aus diesem austreten, in einem Zustand, in dem sie nicht nachweisbar sind und erst dann die Fibrillen liefern, oder aber, man kann die ausgetretene Masse als formloses Präkollagen im Sinne v. Ebners deuten.

Jedenfalls entstehen auch nach dieser Darstellung die leimgebenden Fibrillen nicht direkt in den Zellen und sie gehen nicht direkt aus den Protoplasmafäden hervor, wie dies mit Schwann viele Autoren geglaubt haben.

Einen kausalen Zusammenhang zwischen Druck oder Zug und dem Auftreten der Fibrillen glaubt Meves deshalb in Abrede stellen zu müssen, weil er die ersten Fibrillen niemals als gestreckte, sondern als wellig gebogene Fäden auftreten sieht. Man darf aber nicht vergessen, daß an fixierten Objekten Schrumpfung und dadurch bedingte Biegungen der Fibrillen nicht auszuschließen sind. An

Sehnenanlagen eines zweimonatigen menschlichen Embryos, der lebenswarm in Müllers Flüssigkeit erhärtet worden war, sehe ich an den wachsenden Sehnenenden in der Achse der zelligen Anlage die ersten Fibrillen vollkommen geradlinig. Sind in der Sehne die ersten Fibrillen entstanden, dann rücken die Zellen auseinander und die fibrilläre Masse nimmt zu.

Wie schon erwähnt, zeigen andere Bindegewebsformen nicht diese dichtzellige Anlage; das lockere lamelläre, wie geflechtartige Bindegewebe, das membranöse und retikuläre Bindegewebe geben direkt aus dem embryonalen Gallertgewebe hervor, in dem von vornherein weite Interzellularräume vorhanden sind. Die Entstehung der leimgebenden Fibrillen erfolgt aber auch hier in analoger Weise wie bei der Sehne im dichtesten Anschluß an die Zellen, nur kann unter Umständen, wie z. B. beim retikulären Gewebe, die vollständige Ablösung der Fibrillenbündel von der produzierenden Zelloberfläche unterbleiben.

Die Entstehung der elastischen Substanz. Auch die elastische Substanz entsteht primär aus den Zellen selbst, wie die Bildung der *Elastica externa chordae* bei *Ammocötes* zeigt. Diese elastische Haut wird aber bald durch leimgebende Faserschichten von ihren Bildungszellen, dem Chordaepithel, abgedrängt und wächst trotzdem, also selbständig, nach allen Richtungen des Raumes weiter; ja sie geht sogar noch Differenzierungen ein, indem sie beim Dickenwachstum sich in zwei Schichten sondert (Fig. 141). Die äußere zeigt faserige Differenzierungen, die innere wandelt sich in eine gefensterte Haut um. Bei Knochenfischen, z. B. beim Hecht, liegt in der Intervertebralregion (Fig. 142) die *Elastica externa chordae* zwischen der zellenlosen Faserscheide und dem ebenfalls vollkommen zellenlosen inneren Periostband des zellenlosen Knochens. Primär stellt sie eine strukturlose Haut dar; sie wächst ohne Kontakt mit Zellen und differenziert sich zu einer durchlöchernten Haut, teilweise auch zu einem elastischen Fasernetz.

Im allgemeinen scheint die elastische Substanz innerhalb der Bildungszellen aber ganz oberflächlich in Form feinsten Körnchen (wie z. B. im Amnion), die frühzeitig die spezifischen Elastinfärbungen zeigen und wahrscheinlich aus Plastokonten hervorgehen, aufzutreten; sie verschmelzen sekundär zwischen den Zellen zu Fäserchen; nach anderen treten solche schon von Anfang an in den Zellen auf. Zug- und Druckwirkung spielen hier keine besondere Rolle; daher zeigt die elastische Substanz auch weder fibrilläre Struktur noch (merkliche) Doppelbrechung.

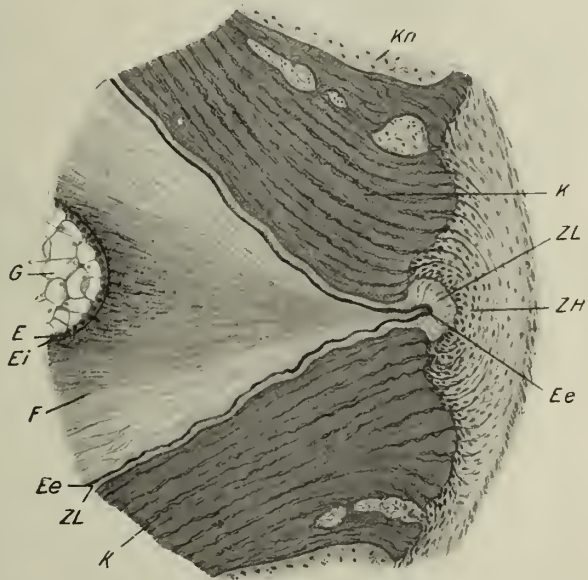

Fig. 142. Aus einem Längsschnitt durch die Wirbelsäule eines jungen Hechtes (20 cm lang). Trichloressigsäure; Helds Hämät., regressiv. Die Ränder zweier Wirbel mit Chorda und Bandverbindung. *E* Chordaepithel; *Ee* *Elastica ext.*, zwischen zellenlosen Lagen wachsend; *Ei* *Elastica int.*; *F* zellenlose Faserscheide; *G* Chordagallerte; *K* zellenloser Wirbelknochen mit Sharpeyschen Fasern; *Kn* Knorpel; *ZH* zellenhaltiges äußeres Periostband; *ZL* zellenloses inneres Periostband. V. 110.

Die Spalträume im Bindegewebe entstehen sekundär in einem zunächst kontinuierlichen Gewebe. Eine Ausnahme macht nur die Cölomspalte bei Amphioxus und Selachiern. Allerdings tritt auch bei den Amnioten die Cölomspalte als erste und alle anderen ziemlich spät auf.

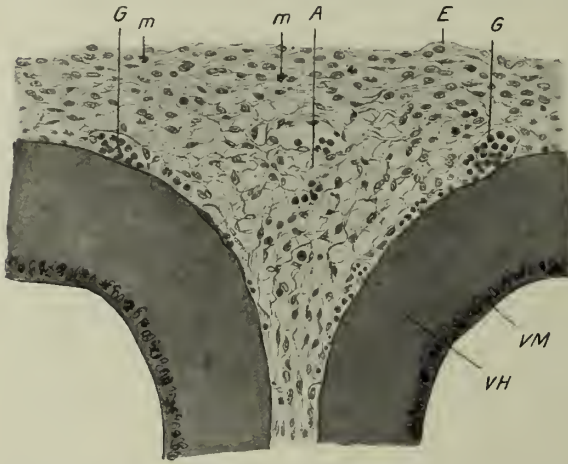

Fig. 143. Gemeinsame Anlage der Hirnhäute am Frontalschnitt durch das Vorderhirn eines 8 mm langen Mäuseembryos. Flemmings Gemisch, Safranin. *A* embryonales Gallertgewebe; *E* Epidermiszelle; *G* Blutgefäße mit primitiven Erythroblasten; *m* Mitosen in Mesenchymzellen; *VH* Wand der Vorderhirnbläschen mit ventrikulären Mitosen *VM*. V. 110.

So stellen z. B. die Hirnhäute zunächst eine zusammenhängende Masse (Fig. 143) zwischen der Anlage der Schädelkapsel und der Gehirnoberfläche dar. Die Dura zeigt frühzeitig eine dichtzellige Anlage (Fig. 144) außen, eine lockere innen (Hochstetter); diese geht kontinuierlich in das Gallertgewebe der Arachnoidea und Pia über. Später tritt durch Auseinanderweichen der Elemente eine Spaltbildung zwischen Dura und Arachnoidea (bei *G*) einerseits, letzterer und der Pia (bei *Sp*) andererseits auf, welche zur Entstehung des Subdural- und Subarachnoidalraumes führt.

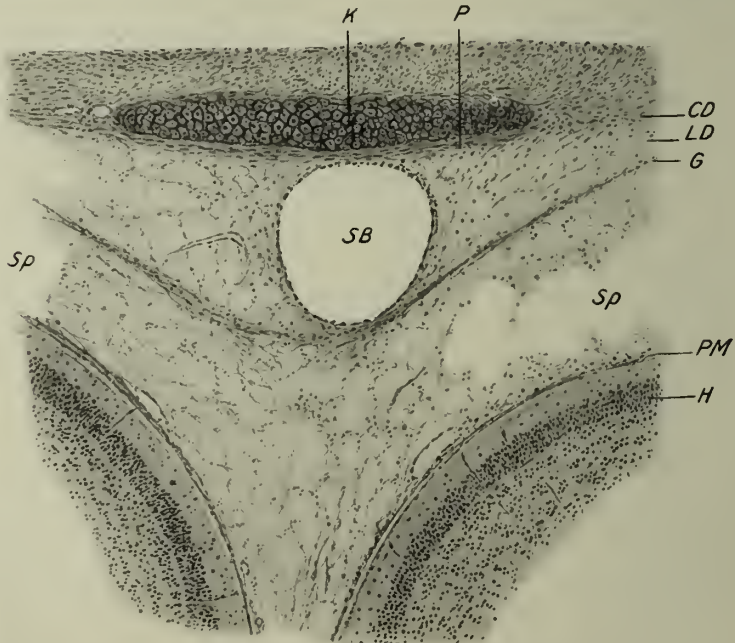

Fig. 144. Aus einem Frontalschnitt durch den Schädel eines 28 mm langen Maulwurfembryo. Alkohol-Sublimat. Spaltbildung, welche zur Sonderung der Hirnhäute aus der gemeinsamen Anlage führt. *CD* Kompakte Anlage der Dura mater; *G* Grenze zwischen Dura und Arachnoidea (der Spalt zwischen beiden ist unsichtbar); *H* Hirnrinde; *K* Knorpelkranium; *LD* lockere Anlage der Dura; *P* Perichondrium bzw. Endost; *PM* Pia mater; *SB* Sichelblutleiter; *Sp* entstehender Subarachnoidalraum. V. 80.

Ähnlich geht die Entwicklung der Scalae, der Hohlräume um den häutigen Schneckenkanal, überhaupt der perilymphatischen Räume im Gehörorgan, vor sich.

Das epitheliale Kanalsystem des häutigen Labyrinthes ist anfänglich ringsum eingeschlossen in embryonales Gallertgewebe, das sich außen zur knorpeligen Anlage der knöchernen Labyrinthwand verdichtet. Durch allmählich an Ausdehnung zunehmende Dehiszenzen in dieser kontinuierlichen Umhüllungsmasse, welche an der Basis der Schnecke beginnen, entstehen, gegen die Schnecken spitze fortschreitend, zuerst die Scala tympani und dann die Scala vestibuli. An Achsenschnitten durch die Schnecke kann man daher bei Embryonen die Basalwindung schon von ihren perilymphatischen Räumen umgeben sehen, während die Spitzenwindung noch ringsum von zusammenhängendem Gallertgewebe umschlossen erscheint. In Fig. 145 ist das erste Auftreten des perilymphatischen Raumes um einen Bogengang dargestellt, wobei das Auseinanderweichen der Mesenchymzellen an der konkaven Seite beginnt.

Das Netz ist anfänglich eine solide Membran, die ganz den Bau des Mesenteriums zeigt. Verhältnismäßig spät treten Löcher auf, welche durch ihre Größenzunahme die Substanz der Membran auf die bekannten Netzbalken reduzieren (Fig. 146).

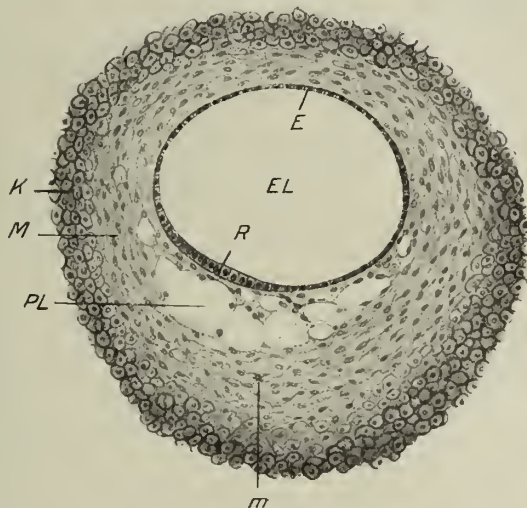

Fig. 145. Entstehung des perilymphatischen Raumes PL um einen Bogengang. Kaninchenembryo 6 cm lang. Pikrinsublimat. E Epithel des Bogengangs; EL endolymphatischer Raum; K knorpelige Bogenwand; M gallertiges Bindegewebe; m eine Mitose in einer Mesenchymzelle; R kubisches Epithel der Raphe. V. 110.

Fig. 146. Versilbertes Netz eines jungen Kaninchen. Auftreten der Löcher in der soliden Platte. V. 160.

Die Stützsubstanzen.

Während die bisher besprochenen Gewebeformen hauptsächlich der Verbindung und Umhüllung der höheren animalen Gewebe und der Organe dienen und überwiegend auf Zug beansprucht werden, ist die mechanische Funktion der nun folgenden hauptsächlich eine stützende, auf Druck beanspruchte.

Auch unter den fibrösen Texturen finden sich einzelne druckfeste, stützende Formen, wie z. B. der Tarsus des Augenlides, die Sklera, manche Gelenkmenisken und Zwischenwirbelbänder.

In allen diesen Fällen können aber die zelligen Elemente gelegentlich Umwandlungen in druckelastische Zellblasen erfahren (Einlagerung blasiger Stützzellen) oder es können diese bei einem Tiere rein fibrösen Texturen bei anderen durch echte Stützgewebe substituiert erscheinen (knorpelige Menisken, Sklera).

Eine der einfachsten Formen dieser druckelastischen Stützgewebe stellt

das Fettgewebe

dar. Es findet sich in der Haut als Panniculus adiposus, besonders stark, wo jene einem stärkeren Druck ausgesetzt ist, z. B. beim Menschen in der Fußsohle und Glutäalgegend; weiter als Füll- oder Polstergewebe an den Beugeseiten von Gelenken, die einer sehr starken Beugung fähig sind (Achselhöhle, Schenkel-, Ellbogen- und Kniegelenksbeuge), in der Augenhöhle, zwischen Gesichtsmuskeln (Bichatscher Wangenpfropf der Säuglinge), um die Niere, im Netz und Gekröse (Appendices epiploicae), an Stelle der involvierten Thymus als retrosternaler Fettkörper, im gelben Knochenmark, wo es zur Stütze der Gefäße und Nerven dient usw. Entsprechend seiner oben er-

wähnten funktionellen Bedeutung kann das Fettgewebe auch abgegrenzte Skelettstücke zusammensetzen, wie z. B. die Epiglottis, das Corpus fibrosum des Penis und die Lyssa der Zunge bei manchen Tieren.

Es steht topographisch mit dem lockeren Bindegewebe in Beziehung und hat neben seiner mechanischen Funktion auch die eines Speichergewebes.

Erstere zu leisten, ist es dadurch befähigt, daß es aus dicht aneinander gedrängten, 45—120 μ großen Zellblasen mit flüssigem Inhalt und einer festen Oberflächenmembran besteht.

Am frischen Fettläppchen (Fig. 147) sieht man nichts als stark lichtbrechende Kugeln, meist durch gegenseitigen Druck abgeflacht, deren Glanz im Vergleich mit frei gewordenen Fetttropfen gedämpft erscheint durch die Membran. Diese ist aber im frischen Zustande nicht sichtbar, nur ausnahmsweise der Kern. Dagegen tritt sie deutlich an Schnitten (Fig. 148, I) hervor, an denen der Inhalt der Fettzellen durch Lösung entfernt wurde.

Die Membran ist als Oberflächendifferenzierung des Protoplasmas aufzufassen, das in dünnster Schichte noch die Innenfläche der Membran überzieht und nur an einer Stelle, wo der Kern liegt, etwas reichlicher vorhanden ist. Dieser erscheint in der

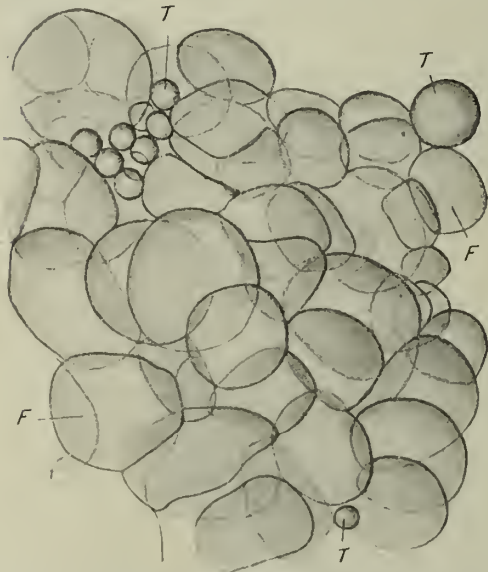

Fig. 147. Ein frisches Fettläppchen vom Menschen. F Fettzellen; T ausgetretene Fetttropfen (stärker lichtbrechend). V. 160.

fertigen Fettzelle ganz peripher, der Membran dicht angelagert und zeigt vielfach eine tiefe, vakuolenartige Einziehung, die von einem (Fig. 148, 2, *a*) oder zwei (*b*) schwer löslichen Fetttropfen erfüllt ist. Von der Fläche gesehen, erscheint er daher oft wie durchlocht (sog. Lochkern), da der Boden der Kernvakuole wegen der starken Lichtbrechung ihres Inhaltes nicht sichtbar ist (2, *c*). Reine Profilansichten lassen aber das wirkliche Verhalten erkennen (H. Rabl).

Den Inhalt der Fettzellen bildet ein großer Fetttropfen, der vorwiegend aus Verbindungen der Olein-, Margarin-, Palmitin- und Stearinsäure-Reihe besteht. Im wesent-

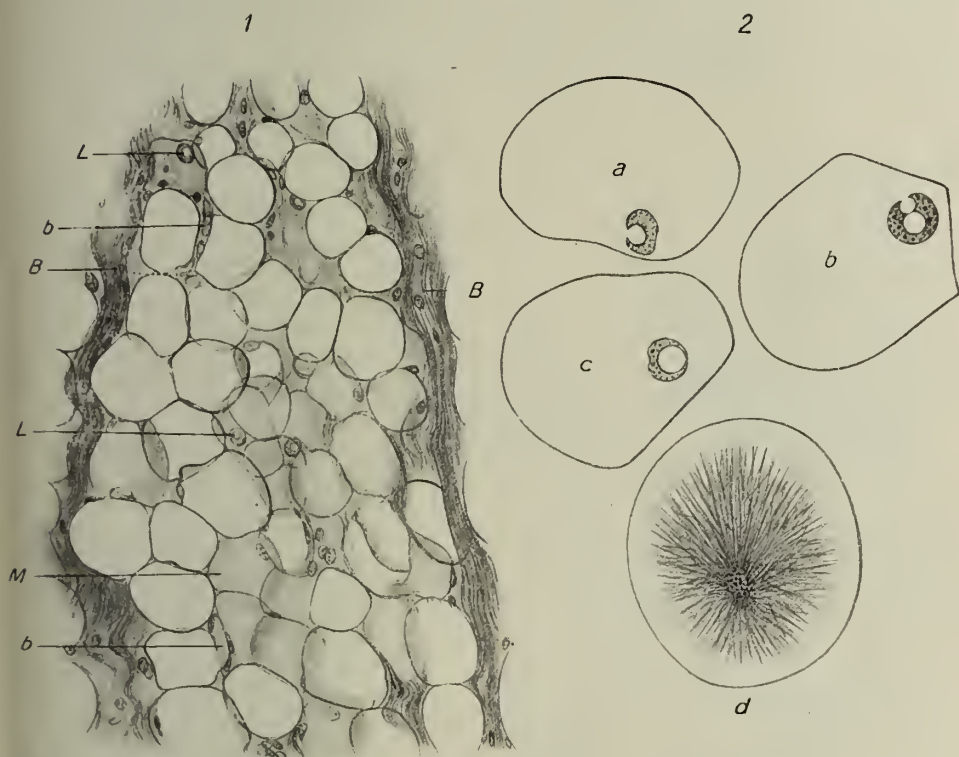

Fig. 148. Fettgewebe. 1 Ein Lappchen aus der Kopfhaut des Menschen zwischen zwei begrenzenden Bindegewebszügen *B*. Zenkers Fl. Delaf. H. E. Das Fett ist gelöst. Die Membranen *M* der Fettzellen teils von der Fläche, teils im Profil gut sichtbar; *L* Kerne der Fettzellen (sog. Lochkerne); *b* Blutgefäße. V. 160. 2 *a*, *b* Fettzellen mit Kernen im Profil; *c* Kern von der Fläche. Schnitt durch entfettete Kopfhaut; *d* eine Fettzelle aus der Sohlenhaut. Müllers Fl. sog. Oleo-Margarinkristalle. V. 500.

lichen handelt es sich um Glycerinester dieser Fettsäuren; daneben sind im Fett aber auch freie Fettsäuren und Kalziumsalze dieser enthalten. Vom Mischungsverhältnisse dieser Bestandteile hängt das raschere oder weniger rasche Erstarren des Fettes bei Abkühlung ab. Je mehr Olein es enthält, desto leichter bleibt es flüssig. Das Fett des Rindes und Schafes erstarrt früher, als das des Schweines. Das Fett des Murmel-tieres bleibt auch bei gewöhnlicher Temperatur flüssig, wie Lebertran.

Der Inhalt der Fettzellen ist löslich in absolutem Alkohol, Äther, Chloroform, Xylol usw., schwärzt sich in Osmiumtetroxyd und läßt sich elektiv mit gewissen, sog. Fettfarbstoffen (Sudan III, Scharlach R [Fettponceau], Alkannin) färben. Mit Osmiumsäure färbt sich unmittelbar nur oleinreiches

Fett, nicht aber Palmitin- oder Stearinfett; doch schwärzen sich diese, wenn man sie nach der Osmierung mit verdünntem Alkohol behandelt. Das osmierte Fett löst sich in besondtem Terpentinöl, Kreosot, Bergamotteöl und Äther, nicht aber oder nur schwer in Nelkenöl, Xylol, Zedernöl und Benzol.

Das Fett enthält auch einen gelösten, gelblichen bis rötlichen Farbstoff (Lipochrom), der nach Art und Ort verschieden ist und beim Schwinden des Fettes dem Gewebe ein rötliches Aussehen verleiht.

Im erkalteten Zustande (Leichenfett) ist beim Menschen der Inhalt geronnen und scheidet oft nadelförmige, zu Drüsen vereinigte Kristalle (sog. Oleo-Margarinkristalle) aus (Fig. 148, 2, d).

Das typische Fettgewebe zeigt einen läppchenförmigen Aufbau, ähnlich wie eine Speicheldrüse, und eine reichliche Versorgung mit Blutgefäßen, so daß jede einzelne Zelle von mehreren Kapillarschlingen umzogen wird. Die zutretende Arterie teilt sich rasch dichotomisch auf und die Läppchen hängen an diesen Ästchen, ähnlich wie Drüsenläppchen an ihren Ausführungsgängen.

Deutliche Bindegewebsbündel zwischen den einzelnen Zellen sind nicht mehr nachzuweisen, doch besitzt jedes einzelne Läppchen eine membranförmige Umhüllung aus fibrillärem Bindegewebe (Fig. 148, 1, B), aus der da und dort scheidewandartige Bildungen in das Innere des Läppchens einstrahlen.

Das typische Fettgewebe besitzt eine eigene embryonale Anlage (C. Toldt, Kölliker) und entwickelt sich aus großen, protoplasmareichen, membranlosen Zellen mit kugeligem Kern, der ein deutliches Kernkörperchen besitzt, in der Mitte (Fig. 149, A). Diese Fettbildungszellen (Steatoblasten) sehen so fortsatzlosen Ganglienzellen nicht unähnlich. Innerhalb des Protoplasmas entstehen, angeblich auf Kosten der Plastokonten, zunächst einzelne, getrennte Fetttröpfchen, die am entfetteten Schnitt als Vakuolen erscheinen (Fig. 149, B), an Größe zunehmen, zusammenfließen und endlich das ganze Protoplasma samt dem Kern an die Oberfläche drängen. Dabei nimmt die Zelle beträchtlich an Größe zu und

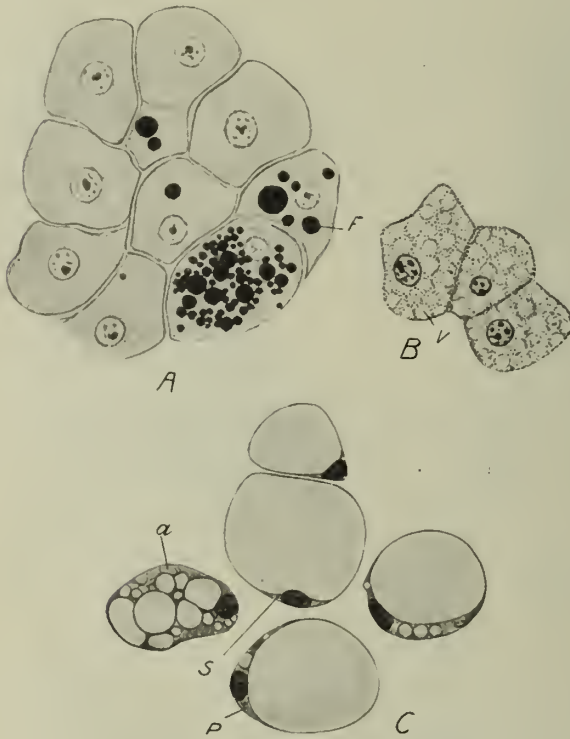

Fig. 149. Entwicklung des Fettgewebes. A Aus einem Fettläppchen eines sechswöchigen Kätzchens. Flemmings Gemisch. Protoplasmatische Fettbildungszellen. F Osmiumgeschwärzte Fettkugeln. B Drei Fettbildungszellen der jungen Ratte. Sublimatfix. V Vakuolen an Stelle des gelösten Fettes. C Fettzellen aus dem Subkutangewebe der Ratte. a Eine Bildungszelle mit an den Rand gedrängtem Kern; S Siegelringform; P Protoplasmarest, in dem teilweise noch Fetttropfen auftreten. Sublimat Eisessig. Delaf. H. V. 500.

umgibt sich mit einer Membran. Besonders solche, nicht ganz fertige Fettzellen, bei denen die Oberfläche noch einen färbbaren Protoplasmasaum nach innen von der Membran erkennen läßt, sind es, welche am entfetteten Schnitt, in Profilstellung gesehen, ausgesprochene »Siegelringformen« darstellen (Fig. 149, C).

Bei mangelhafter Ernährung (Inanition, Marasmus) kann die Fettzelle ihren Fettgehalt teilweise oder ganz verlieren; ihr Protoplasma wandelt sich innerhalb der Membran (Fig. 150) in einen sternförmigen Körper um, der den Kern umschließt, während zwischen Membran und Zellkörper sich ein flüssiger Inhalt, der aus Eiweiß und Schleim besteht, ansammelt (seröse Fettzellen).

In solche Fettzellen können auch Wanderzellen eindringen, das Fett resorbieren und als vergrößerte Elemente das Innere erfüllen. Man hat dieses Vorkommen zahlreicher Kerne irrtümlich als eine Wucheratrophie (Flemming) aufgefaßt.

Vom typischen Fettgewebe sind jene Formen zu unterscheiden, welche durch Fettspeicherung in gewöhnlichen Bindegewebszellen entstehen können. Unter Umständen kann Fett aber auch in anderen Zellen aufgehäuft sein; so in blasigen Stützzellen, Knorpelzellen, Drüsenzellen (Leber, Talgdrüsen), den Retikulumzellen der Thymus usw.

Nach demselben mechanisch-funktionellen Prinzipie gebaute Stützgewebe, wie das Fettgewebe, finden sich bei den Mollusken weit verbreitet als »zellig-blasige Binde-substanz«, bei Neunaugen als schützende Säule über dem Rückenmark und Gehirn (Fig. 151), bei *Petromyzon marinus* als becherförmige Stütze des Auges und a. a. O. Man kann diese Formen als

blasiges Stützgewebe von choroidealem Typus

zusammenfassen, weil das primitivste Stützorgan des Wirbeltierkörpers, die Chorda dorsalis oder Rückensaite, ebenfalls aus großen, mit einer derben Membran versehenen und mit Flüssigkeit erfüllten Blasen aufgebannt wird; nur werden sie hier (vgl. das vorige Kapitel und Fig. 138) von einer zugfesten, aber biegsamen Scheide aus leimgebenden Fibrillen zu einem eigenen Skelettstücke verbunden, das durch seine Formbeständigkeit und Biegeelastizität einen knorpelartigen Eindruck macht. Etwas Ähnliches ist aber auch bei den S. 130 aufgeführten Organen mancher Tiere (Epiglottis, Lyssa der Zunge, Corpus fibrosum z. B. der Katze) der Fall.

Die Zellen der sog. Chordagallerte sind auf der Höhe ihrer funktionellen Ausbildung, bei den niederen Fischen zeitlebens, bei Ichthyopsiden und Sauropsiden im larvalen Zustande große Blasen, mit einer widerstandsfähigen Membran, die oft durch faserartige Einlagerungen (Tonofibrillen) verstärkt ist und innen von einer dünnsten Protoplasma-lage überzogen wird, die an einer Stelle den ganz an die Wand gedrückten Kern enthält.

Das Innere wird von einer Flüssigkeit erfüllt, die durch einen hohen Glykogengehalt ausgezeichnet ist (J. Neumann) und durch deren Turgordruck die Membran gespannt erhalten wird.

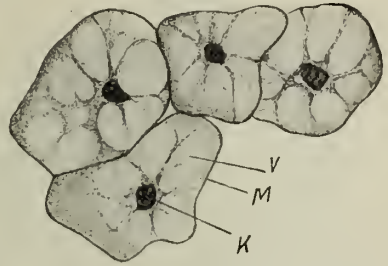

Fig. 150. Vier seröse Fettzellen aus gelatinösem Knochenmark. Winterfrosch. Alaun- HNO_3 . Delaf. H-Congorot. K mittlenständiger Kern. M Membran, V Vakuolen. V. 500.

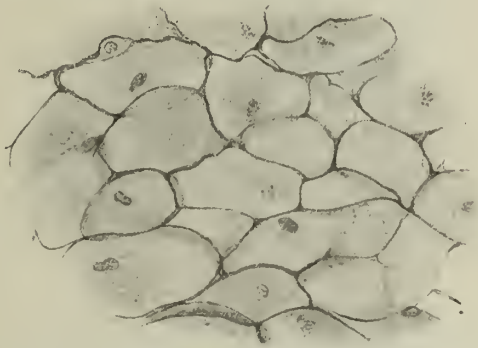

Fig. 151. Blasiges Stützgewebe von der Decke des Gehirns eines Ammocötes am Querschnitt. V. 500 (S.).

Zwischen den Zellen findet sich keine Interzellulärsubstanz, sie sind leicht isolierbar (Fig. 152) und vermögen sich, bei starken Biegungen der Chorda, aneinander zu verschieben, nach der Stelle geringeren Druckes auszuweichen.



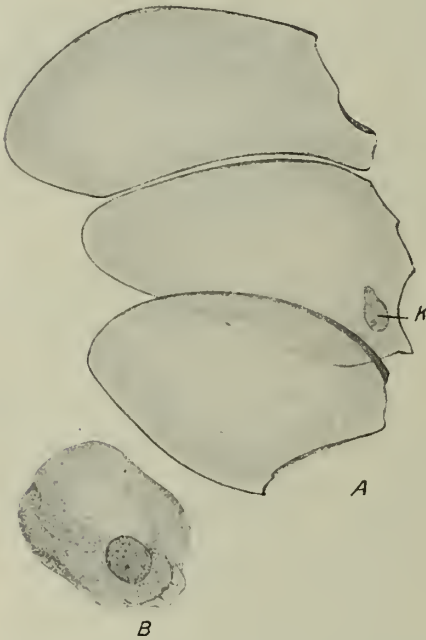

Fig. 152. Isolierte Zellen der Chorda dorsalis. A von *Ammocetes*; B aus der Schwanzchorda einer einjährigen Maus. $\frac{1}{2}$ % Osmiumsäure. V. 500 (S.).

In der Chorda der Säugetierembryonen erreichen die blasigen Zellen nicht mehr eine so bedeutende Größe und wird das Protoplasma nicht ganz an die Wand gedrängt, so daß man den Kern auch in der Mitte der Zelle finden kann. Aber selbst bei erwachsenen Säugetieren können Segmente der Chorda erhalten bleiben, so z. B. zwischen den Schwanzwirbeln der Mäuse und Ratten, und auch hier bleiben die Zellen isolierbare Blasen (Fig. 152, B) von mechanisch-funktioneller Bedeutung.

Im allgemeinen gehen aber die Chordazellen dort, wo durch Entwicklung knorpeliger oder knöcherner Wirbel ihre Funktion überflüssig wird, sekundäre Veränderungen ein; sie werden durch interzelluläre Flüssigkeitsausscheidungen aneinander gedrängt und bilden ein eigentümliches, vielfach durchbrochenes Balkenwerk (Chordaretikulum) (Fig. 221) oder sie können sogar epidermoide Umwandlungen zeigen und das Aussehen von Stachelzellen annehmen (Knochenfische). Näheres über diesen Rückbildungsvorgang siehe unter Entwicklung der Wirbelsäule.

Das blasige Stützgewebe von chondroidem Typus

schließt sich enge an das chordoide an, doch lassen sich aus ihm nicht mehr druckelastische Zellblasen isolieren. Die mechanische Funktion der Zellen tritt immer mehr zurück und geht über auf eine zusammenhängende Interzellulärsubstanz, welche

Fig. 153. Chondroides Stützgewebe mit ganz dünnen Zwischenwänden (m von der Fläche). Radulastütze von *Paludina vivipara* (lebendig gebärende Sumpfschnecke). V. 110 (S.).

in der einfachsten Form aus den zu einem Fachwerk verschmolzenen Zellmembranen bestehend gedacht werden kann.

Diese einfachsten Formen, welche sich vornehmlich bei Wirbellosen (z. B. in der Zungenstütze mancher Mollusken) (Fig. 153), aber auch bei niederen Fischen finden, sind wegen der Dünne der interzellulären Scheidewände oft schwer vom chondroiden Stützgewebe abzugrenzen, und in ihnen spielt noch der Turgordruck der großblasigen Zellen eine wesentliche mechanische Rolle für die Spannung der

Scheidewände. Diese Formen führen aber unmittelbar zum Knorpelgewebe hinüber, indem mit sinkendem Turgordruck der Zellen eine zunehmende Vermehrung und Festigkeit der Interzellulärsubstanz auftritt (Fig. 154).

Bei den Anuren und höheren Tieren ist das chondroide Stützgewebe meist mit faserigem Bindegewebe vermischt, indem seine Zellen mit ihrer kapselartigen Zwischensubstanz Züge von Bindegewebsbündeln umschließen.

Aber auch hier führt das Gewebe an vielen Stellen unmittelbar zum Knorpelgewebe hinüber, indem die Scheidewände sich verdicken, die charakteristische Färbbarkeit der Knorpelsubstanz annehmen und die dazwischen gelegenen Bindegewebsbündel assimiliert werden.

Als eine typische, längst bekannte, aber vielfach verkannte Form dieses chondroiden Stützgewebes soll der Sesamknoten in der Achillessehne des Frosches besprochen werden. Er läßt an sagittalen Längsschnitten erkennen, daß er in seinen oberflächlichen Teilen von einer dichteren Lage von Sehnenbündeln der Länge nach durchsetzt wird, die nach innen zu immer mehr von großen, kaum färbbaren, daher anscheinend blässigen Zellen (Fig. 155) auseinander gedrängt werden. Außerdem zweigen Faserbündel auch in senkrecht zum Längsverlauf der Sehne gerichteten, hauptsächlich frontalen, d. h. parallel zur Oberfläche, am sagittalen Längsschnitt daher quer getroffenen Zügen ab; aber auch sagittal gerichtete, an solchem Schnitt längs durchgeschnittene Fasern zweigen ab, um sich, wie die anderen, gegen die Tiefe zu in immer feinere Gitter zwischen den vorherrschenden Zellen aufzulösen. Diese sind vollkommen homogen bis auf ein körnig-fädiges Protoplasma wölckchen in der Nähe des Kernes, welches an den frischen Zellen deutlich sichtbar ist und ein Zentriol enthält (Meves). Der Kern ist selten kugelig, meist tief gelappt. Die Zellen lassen sich beim Zerzupfen des frischen Gewebes leicht als durchsichtige, zartrandige Gebilde isolieren, von deren Körperlichkeit man sich dadurch überzeugen kann, daß man sie unter dem Deckglas zum Rollen bringt.

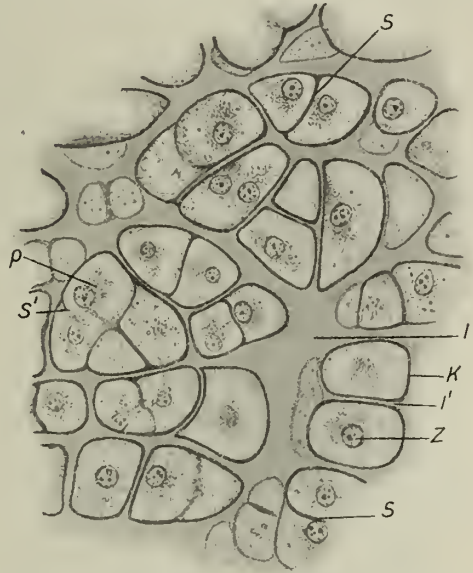

Fig. 154. Chondroides Stützgewebe, schon ganz knorpelartig. Radulastütze von *Murex trunculus* (Stachelschnecke). *I* Interzellulärsubstanz; bei *I'* eine dünne Scheidewand bildend; *Z* Zelle; *K* stark gefärbte Crusta der Zelle; *P* Sphäre (?); *S* einfache Scheidewand zwischen zwei Zellen; bei *S'* in Bildung. V. 500 (S.).

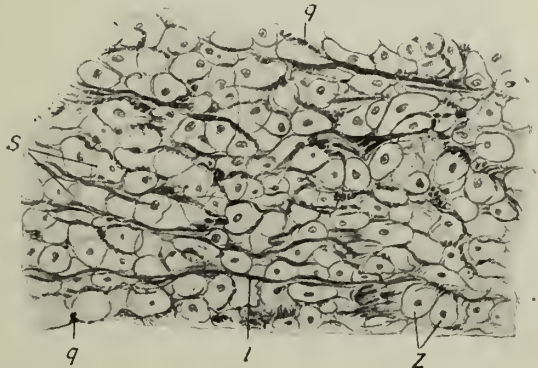

Fig. 155. Chondroides Stützgewebe aus dem Sesamknoten der Achillessehne vom Frosch. Sagittalschnitt. *I* Bindegewebsbündel längs, *q* quer getroffen; *Z* blässige Zellen; *S* Scheidewände zwischen ihnen von der Fläche. V. 110.

Sie retrahieren sich nicht bei elektrischen Entladungsschlägen oder bei Behandlung mit Alkohol, Formalin, Müllers Flüssigkeit, kurz unter jenen Umständen, welche, wie später gezeigt werden wird, Knorpelzellen zum Schrumpfen bringen. Sie färben sich auch nicht, wie diese, mit Jod.

Um die Zellen ist am Schnitt ein gleichmäßiger, glänzender Saum sichtbar, der bei guter Fixierung sich mit basischen Farben, auch mit Delafields Hämatoxylin-gemisch, scharf vom umgebenden Bindegewebe trennen läßt.

Es handelt sich aber nicht, wie beim chondroiden Stützgewebe, um Kapseln oder Membranen, die jede einzelne Zelle umschließen, sondern um ein zartwandiges Wabenwerk, dessen einfache Wände benachbarten Zellen gemeinsam sind, in dessen Lücken letztere liegen, aus denen sie leicht als nackte Gebilde herausfallen und das sie vom umgebenden Bindegewebe trennt.

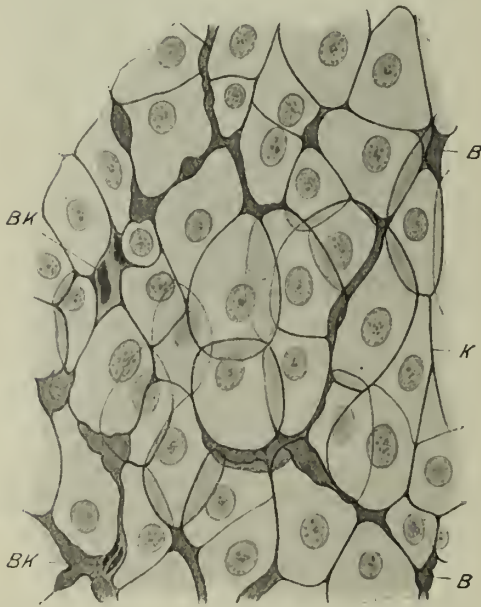

Fig. 156. Chondroides Stützgewebe aus einem Sesamknötchen des Eichhörnchens. B Bindegewebe; BK Kerne dieses; K Scheidewände zwischen den blasigen Zellen. V. 730 (S.).

Diese eigentümlichen Zellen in Verbindung mit ihrer kapselartigen Zwischensubstanz verleihen dem Sesamknoten seine knorpelartige Konsistenz. Ein gleiches Gewebe findet sich beim Frosch noch an vielen anderen Stellen, und zwar stets dort, wo funktionell eine gewisse Druckelastizität verlangt wird oder wo das in seiner Längsrichtung so wenig strebefeste Bindegewebe versteift werden soll.

Es findet sich aber auch bei allen anderen Tierklassen mit Ausnahme — soweit jetzt bekannt ist — bei Selachiern und Ganoiden. Weit verbreitet ist es bei den Petromyzonten und Myxine, bei der es sogar selbständige Skelettstücke (den sog. Zungenbeinkiel) bildet; weiter bei den Knochenfischen im Anschluß an das knorpelige und knöcherne Skelett oder selbständig; bei Säuropsiden und Säugetieren, meist in den Sesamknötchen der Beugesehnen (Fig. 156). Beim Maulwurf versteifen solche chondroide Stützstellen die Schwanzsehnen; beim Menschen finden sie sich z. B. am Ansatz der Quadrizepssehne an die Patella.

Das Knorpelgewebe.

Das Knorpelgewebe ist hauptsächlich durch seine physikalischen und chemischen Eigenschaften ausgezeichnet. Es ist ziemlich fest (druckelastisch) und dabei biegsam, soweit es nicht verkalkt ist. Seine Druckfestigkeit ist neunmal so groß als die Zugfestigkeit und beträgt rund 1,5 kg auf den Quadratmillimeter beim menschlichen Rippenknorpel. Vermöge dieser Eigenschaften findet es sich bei vielen niederen Wirbeltieren zeitlebens, bei den höheren während eines Teiles des Embryonallebens als Stütze des ganzen Körpers (knorpeliges Skelett) und dauernd auch bei ausgebildeten höheren Tieren, teils in Form von Skeletteilen, teils als Stütze von Weichgebilden.

Morphologisch besteht es aus einer sehr spärlichen bis sehr reichlichen Interzellular- oder Grundsubstanz, in welche Zellen oder Zellgruppen eingelagert sind.

Als Organ wird der Knorpel von einer faserigen bis geflechtartigen, fibrösen Haut, die reichliche elastische Fasern enthalten kann, auch reich an spindelförmigen bis

abgeplatteten Zellen ist, dem Perichondrium, umschlossen. Dieses ist für das Wachstum und die Regeneration des Knorpels von größter Bedeutung.

An Gelenkflächen fehlt ein solches Perichondrium.

In seinen einfachsten Formen schließt sich das Knorpelgewebe enge an gewisse Formen des chondroiden Stützgewebes an, indem es aus großen, blasenartigen Zellen besteht, die durch ein dünnwandiges Fachwerk von Interzellularsubstanz getrennt werden; dieses macht den Eindruck von dünnen Kapseln um die Zellen oder den einer spärlichen Kittsubstanz zwischen den Zellen. Beim Zerzupfen gelingt es aber nur, nackte Protoplasmakörper und Teile der Wabenwände, niemals von Kapseln umschlossene Zellen zu isolieren.

Man hat solche grundsubstanzarme Formen auch als Zell- oder Parenchymknorpel (Knorpel ohne Grundsubstanz, Kolliker; epitheloider Knorpel) bezeichnet. Er ist teilweise nur eine ontogenetische Vorstufe des grundsubstanzreichen Knorpels (viele Knorpel von Wirbeltierembryonen), teilweise findet er sich bei niederen Tieren, z. B. in den weichen Knorpeln der Zyklostomen (Fig. 157), in den Kiemenblättchen der Knochenfische zeitlebens. Unter den Säugetieren findet er sich im äußeren Ohre kleiner Nagetiere und Fledermäuse.

In diesen Fällen spielt der Turgordruck der Zellen noch eine große Rolle bei der Spannung der dünnen Grundsubstanzwände und damit für die Druckfestigkeit des ganzen Knorpels. Daher sind auch die Zellen meist noch sehr reich an Flüssigkeit oder, wie im Ohrknorpel der Mäuse (Fig. 158), von einem großen Fetttropfen erfüllt, der das Protoplasma auf eine dünne Rindenzone verdrängt, in der an einer Stelle ein oder meist zwei Kerne liegen. Solche Knorpel wirken also zum Teil, ähnlich wie das chordoide Stützgewebe, auch durch die Druckelastizität ihrer Zellblasen. Natürlich kann ein solcher Knorpel nur verhältnismäßig geringen Druckkräften elastischen Widerstand leisten.

Wo ein größerer Widerstand nötig wird, sinkt der Turgordruck in den Zellen, wird die Masse der Interzellularsubstanz vermehrt und gewinnt nun ihrerseits erhöhte Festigkeit.

Solche grundsubstanzreiche Knorpel unterscheidet man, je nach dem Aussehen und der Beschaffenheit dieser Grundsubstanz, als 1. Hyalinknorpel, 2. elastische oder Netzknorpel und 3. Bindegewebs- oder Faserknorpel.

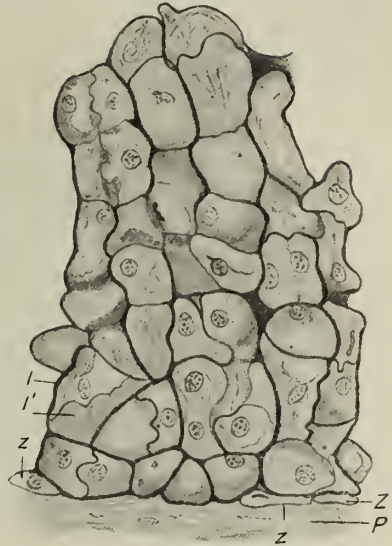

Fig. 157. Grundsubstanzarmer Knorpel (Kiemenknorpel von *Ammocetes*). Pikrinsublimat H.E. *I* Interzellular (Grund-)substanz im senkrechten Durchschnitt; *I'* von der Fläche; *Z* jugendliche Knorpelzellen, aus den Zellen des faserigen Perichondriums *P* sich entwickelnd. V. 575 (S.).

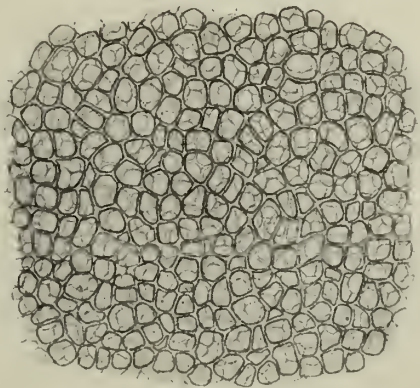

Fig. 158. Grundsubstanzarmer oder Zellknorpel. Ohrmuschel der Maus. Nach Entfernung der Haut entwässert und in Damarharz eingeschlossen. V. 110.

1. Im Hyalinknorpel (Fig. 159) erscheint die Grundsubstanz im frischen Zustande bläulichweiß, milchartig, in dünnen Schichten durchscheinend, oft homogen, anscheinend strukturlos. Er bildet die Hauptmasse des embryonalen Skelettes, das Skelett der Knorpelfische; beim Erwachsenen findet er sich im Anschluß an das Skelett als Gelenknorpel, Nasenknorpel, Hamulus pterygoideus, Rippen- und Schwertbeinknorpel nsw. und unabhängig vom Skelett im Kehlkopf (Cartilago thyreoidea, cricoidea, arytaenoidea

und triticea), in den Stützringen der Trachea und großen Bronchien; bei Tieren auch in der Sklera und an manchen anderen Stellen.

Als Schulbeispiel eines Hyalinknorpels gilt gewöhnlich der des Oberschenkelkopfes vom Frosch. Man kann leicht vom überlebenden Knorpel dünne Schnitte aus freier Hand anfertigen und am besten zunächst ohne Zusatz untersuchen.

An solchen Schnitten (Fig. 159) kann man die wesentlichen Bestandteile aller Hyalinknorpel: 1. Zellen und Zellgruppen, 2. eine reichliche Interzellular- oder Grundsubstanz beobachten.

Hier seien zunächst die Zellen und Zellgruppen mit Berücksichtigung der an anderen Hyalinknorpeln gemachten Erfahrungen besprochen.



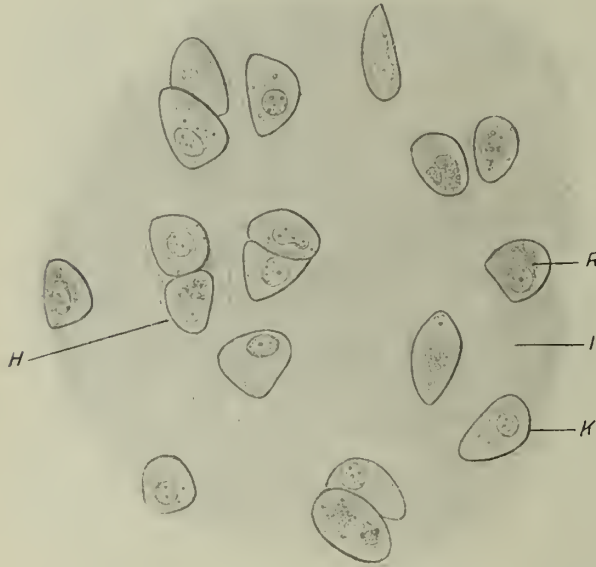

Fig. 159. Frischer Hyalinknorpel vom Oberschenkelkopf des Frosches am Durchschnitt; in 0.75% NaCl-Lösung. *H* Andeutung eines Hofes; *I* Interzellularsubstanz; *K* Kapsel; *R* retrahierte Zelle. V. 380.

Dichter gedrängt und etwas abgeplattet gegen die freie Oberfläche, nehmen die Zellen in der Tiefe mehr ovoide Form oder die von Kugelsegmenten an und liegen meist in Gruppen, wie sie durch Zwei-, Vier- und Mehrfachteilung einer Zelle entstehen und in denen sie ihre ebenen Flächen einander zuwenden.

Die Zellen besitzen ein wasserreiches Protoplasma, in dem deutlich fädige Bildungen von gewundenem Verlaufe, hauptsächlich um den kugeligen Kern herum, oft konzentrisch zu ihm, angeordnet zu sehen sind. Diese Fäden sind nunmehr als Plastokonten erkannt worden.

Auch ein Netzapparat, der meist den Kern einschließt, ist in Zellen des Säugetierknorpels beschrieben worden (Pensa). Doch muß die Frage, ob er nicht mit den Plastokonten in engerer Beziehung steht, noch offen gelassen werden.

Außerdem enthält das Protoplasma eine dichtere Sphäre mit Zentriol, Vakuolen, fast in allen Zellen kleinste Fetttropfchen und bei gut genährten Tieren Glykogen. Es färbt sich daher lebhaft braun mit JJK. Ausnahmsweise kommen in den Zellen mancher Knorpel niederer Tiere auch Pigmentkörnchen vor.

Der Kern ist in der lebenden Zelle kaum sichtbar, wird es aber schon durch Zusatz von $\frac{3}{4}\%$ iger Kochsalzlösung. Scharf tritt er in $\frac{1}{2}\%$ iger Kalialaunlösung (Ranvier) hervor; dabei läßt er eine glänzende Kernmembran, verstreute Chromiolen und ein, manchmal auch zwei glänzende Kernkörperchen erkennen (Fig. 160).

Das Protoplasma ist ungemein empfindlich. Im lebenden Zustande füllt es seine Höhle in der Grundsubstanz vollkommen aus; wo ein zirkumzellulärer (perizellulärer, Neumann) Spaltrraum um die Zelle vorkommt, hat bereits eine Ablösung dieser von ihrer Wand stattgefunden.

Diese Ablösung kann unter Ausziehen feiner stachel- oder oft langer und ungemein regelmäßiger zilienartiger Fortsätze, die irrtümlich auch für Zellfortsätze gehalten wurden, an der ganzen Oberfläche der Zelle stattfinden oder die Zelle bleibt als stark lichtbrechendes, geschrumpftes Protoplasmaklumpchen mit wenigen langen Ausläufern mit der Wand in Berührung; endlich kann sie auch sich glattrandig ablösen und seitlich der Höhlenwand anliegen (Fig. 160, Z'). In den letzteren Fällen ist von einem Kern in der ungefärbten Zelle nichts mehr zu sehen.

Diese Retraktion tritt ein beim Absterben der Zellen (Leichenknorpel), bei mechanischen Verletzungen (durch den Schnitt), elektrischen Entladungsschlägen, Zusatz von Wasser, Alkohol, Formalin, Müllers Flüssigkeit usw. Sie ist überhaupt nur hintanzuhalten durch Behandlung dünner Knorpelplatten mit $\frac{1}{2}$ % iger Alaunlösung oder guten Fixierungsmitteln. Aber auch diese vermögen an dickeren Knorpelstückchen nur die oberflächlichen Zellen in ihrer Lage zu erhalten, während in der Tiefe ebenfalls die Retraktion der Zellen eintritt.

Im allgemeinen sind die Knorpelzellen auch bei anderen Tieren von abgerundeter Gestalt. Dagegen wechselt ihre Anordnung, die Art ihrer Verteilung in der Grundsubstanz, sehr und zeigt oft für einzelne Tiergruppen ganz charakteristische Verhältnisse.

So können die Zellen ganz gleichmäßig verteilt sein (viele Knochenfische), in bestimmten Reihen und Zügen angeordnet erscheinen oder endlich wohl abgegrenzte Gruppen von rundlicher, polyedrischer oder länglicher Gestalt bilden (Selachier, Ganoiden), welche wenige bis sehr zahlreiche Zellen enthalten.

Ganz allgemein gilt für die von Perichondrium umschlossenen Hyalinknorpel des Menschen und der Säugetiere, daß die rundlichen Zellen im Inneren Gruppen (Zellnester) von länglicher Form bilden, deren Längsachse radiär zur Oberfläche gerichtet ist. Gegen letztere lösen sich die großen Gruppen mehr in kleinere, endlich in einzelne Zellen von mehr abgeplatteter Form auf, deren Längsachse parallel zur Oberfläche

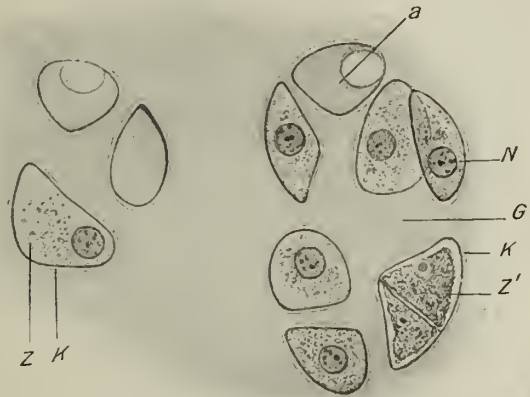

Fig. 160. Hyalinknorpel vom Oberschenkelkopf des Frosches. Frischer Schnitt in $\frac{1}{2}$ % Alaunlösung. Tiefe Partie. Z Zellkörper, die Kapsel K vollständig ausfüllend; Z' leicht geschrumpfte Zelle; N Kern; a leere Zelhöhle; G Grundsubstanz. V. 500.

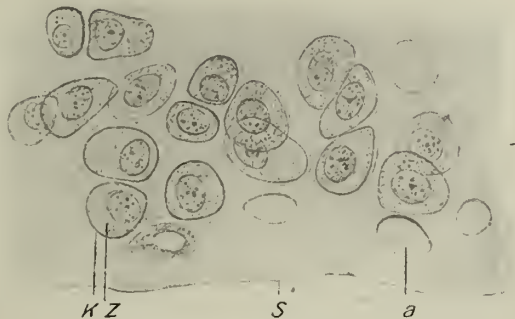

Fig. 161. Randpartie desselben Knorpels. S Perichondrium-artiger Saum. V. 500.

gerichtet ist und die übergehen in dicht gedrängte, spindelförmige Zellen des Perichondriums.

Es gibt aber auch Knorpel, deren Zellen durchwegs eine spindelförmige oder verzweigte, verästelte Form besitzen: entweder als ontogenetische Entwicklungsstadien, wie z. B. in den oberflächlichen Lagen wachsender Gelenkknorpel, im Patellarknorpel von Embryonen und Neugeborenen oder bei niederen Tieren, wie z. B. bei Cephalopoden, Selachiern, Ganoiden; im Skleralknorpel von Sauriern usw. auch im ausgebildeten Zustande.

2. Die Interzellular- oder Grundsubstanz. Sie ist im Femurkopf vom Frosch anscheinend ganz homogen, glasartig durchsichtig (Fig. 159). Nur die unmittelbare Begrenzung der unversehrten Zelle wird von einem stärker lichtbrechenden, gleichmäßig schmalen Saum gebildet, welcher an der leeren Knorpelzellohne, noch deutlicher aber nach Behandlung mit $\frac{1}{2}\%$ iger Alaunlösung als grünlich glänzende Kapsel hervortritt (Fig. 160, K).

Man hat diese Knorpelkapsel früher vielfach als Zellmembran, also — nach der damaligen Vorstellung — als wesentlichen Bestandteil der Knorpelzelle aufgefaßt; sie ist jedoch nur eine besondere Differenzierung der Grundsubstanz, welcher eine gewisse morphologische und mikrochemische Selbständigkeit zukommt, wie ihre Widerstandsfähigkeit gegenüber chemischen und physikalischen Einwirkungen, sowie ihre besondere Affinität zu bestimmten Farbstoffen beweist.

Aber auch die Grundsubstanz außerhalb dieser Kapseln läßt, obwohl anscheinend ganz homogen, bei gewissen Behandlungen noch weitere Differenzierungen erkennen. Ehe darauf eingegangen wird, sei die Grundsubstanz des Hyalinknorpels im allgemeinen besprochen.

Sie zeigt ein verschiedenes Verhalten je nach Art und Alter des Knorpels. In jugendlichen Knorpeln und in den durch Apposition angelagerten Zonen wachsender Knorpel ist die gesamte Interzellularsubstanz gleichartig und besteht aus feinen Bindegewebsfibrillen, welche in eine die letzteren unsichtbar machende, maskierende Kittsubstanz eingeschlossen sind. In den typischen Hyalinknorpeln ist am frischen Schnitt von den Fibrillen nichts zu sehen.

Sie werden aber durch Mazeration, Behandlung mit 10 % iger Kochsalzlösung, Trypsinverdauung, verbunden mit Druck auf den Schnitt, sichtbar. An 2—3 μ dicken, der Trypsinverdauung unterworfenen Paraffinschnitten kann man sie mit spezifischen Bindegewebsfärbungen gut darstellen.

Andere sog. Hyalinknorpel lassen schon im frischen Zustande eine streifige oder punktierte Struktur (je nach der Schnittrichtung) erkennen; so z. B. erwachsener Rippenknorpel, dessen Grundsubstanz dann wie mattes Glas erscheint oder Gelenkknorpel, besonders der der Vögel in den oberflächlichen Teilen.

Im fertigen Knorpel zeigt die Grundsubstanz um die einzelnen Zellen oder die aus einer Zelle durch Teilung entstandenen Zellgruppen (isogene Zellgruppen) kapsel- und hofartige Differenzierungen, welche sich durch verschiedenes Lichtbrechungsvermögen und verschiedene Färbbarkeit unterscheiden lassen; man hat sie als Zellkapsel und Zellhof, bzw. Zellterritorium bezeichnet.

Zwischen diesen kugelförmigen oder polyedrischen zirkumzellulären Ballen oder Territorien bleibt ein zusammenhängendes Fachwerk, welches sie verbindet oder trennt und welches als interterritoriale oder interkapsuläre Substanz bezeichnet wird.

So kann die Grund- oder Interzellularsubstanz des Knorpelgewebes eine verwickelte territoriale Gliederung von wechselndem Aussehen zeigen, die nur verständlich wird, wenn man die Entwicklung des Gewebes, und zwar sowohl phylo- als ontogenetisch verfolgt. Dazu eignen sich im allgemeinen die grundsubstanzarmen (Zell-) Knorpel besser als grundsubstanzreiche und im besonderen die knorpeligen Flossenstrahlen im Schwanz von Ammocötes, deren Entwicklung genau verfolgt ist.

Sie geht zunächst vom freien Flossensaume gegen die Flossenachse in einer gemeinsamen, dichtzelligen Anlage vor sich, bis sich die einzelnen Knorpelstäbchen isoliert haben. Dann erfolgt deren weiteres Wachstum in der Richtung von der Basis des Strahles zu seiner Spitze; verfolgt man die (in Taf. III, Fig. 162 schematisch dargestellten) Entwicklungsvorgänge am Flossenstrahl von dieser peripherwärts wachsenden Spitze bis zur Basis, so kann man die verschiedenen Stadien der Chondrogenese ähnlich beobachten, als wenn man sie an einer ontogenetischen Entwicklungsreihe verfolgen würde.

Die äußerste Spitze des wachsenden Strahles stellt, wie die Anlage der meisten Knorpel¹⁾, eine symplasmatische, kernreiche Masse ohne deutliche Zellgrenzen dar (Taf. III, Fig. 163). In ihr tritt zunächst eine Abgrenzung von Zellen durch feine Linien auf, welche der optische Durchschnitt dünner Wabenwände, einer kittartigen, verdichteten Interzellulärschubstanz sind. Diese Schubstanz ist oxyphil, stärker lichtbrechend als das Protoplasma und wird als prochondrale Grundsubstanz bezeichnet. Sie wandelt sich weiterhin unter Zunahme ihrer Masse, Änderung ihres chemischen Charakters und Wachstum der eingeschlossenen Zellen in die basophile prothondrale Grundsubstanz (*z'*) um, welche noch immer ein zusammenhängendes Wabenwerk zwischen den Zellen bildet, das schon eine der mechanisch-funktionellen Beanspruchung des Knorpelstrahles entsprechende tektonische Anordnung (am Durchschnitt eine Leiterform) zeigt.

Noch weiter gegen die Basis des Flossenstrahles oder in älteren Stadien wird auf diese prothondrale Grundsubstanz (Taf. III, Fig. 164, *iK*) von seite der Zelle eine dünne Lage prochondraler aufgelagert, welche den Eindruck von Kapseln machen muß, durch welche die basophile Grundsubstanz von den Zellen abgedrängt wird. Endlich erfährt diese prothondrale Grundsubstanz abermals eine chemische Umwandlung, indem sie ihre Basophilie verliert (Taf. III, Fig. 165, *iK*) (metachondrale Grundsubstanz); gleichzeitig nimmt aber auch die dünne zirkumzelluläre Schichte, die oxyphile Kapsel, prothondralen Charakter an.

Die Interzellulärschubstanz zeigt nun bereits eine Gliederung, indem sie aus basophilen Kapseln um die Zellen und einer nicht basophilen Interkapsulärschubstanz besteht, die ein zusammenhängendes Wabenwerk bildet.

Die Dickenzunahme des Knorpelstabes erfolgt außer durch diese intussuszeptionellen Wachstumsvorgänge noch durch Teilung der Zellen senkrecht zur Längsachse des Strahles und Ablagerung neuer Grundsubstanz zwischen den geteilten Zellen. Weiter aber auch durch appositionelle Auflagerung, indem Zellen des begrenzenden faserigen Perichondriums (Taf. III, Fig. 164, *pZ*) zu Knorpelzellen werden. Dabei üben diese — und das ist eine ihrer charakteristischsten Eigenschaften — einen assimilatorischen Einfluß auf die leimgebenden Fibrillen und elastischen Fasern des Perichondriums aus, welche dadurch in die Grundsubstanz eingeschmolzen werden.

Endlich gehen in jedem Stadium der Entwicklung ganze Zellen (sog. kataplastische Zellen) zugrunde, d. h. wandeln sich gänzlich in Grundsubstanz um, so daß sich für das Wachstum, die Massenzunahme, des Knorpelgewebes eine dreifache Quelle feststellen läßt: 1. das intussuszeptionelle, 2. das appositionelle Wachstum und 3. endlich Umwandlung ganzer Zellen in Grundsubstanz.

Mit der Bildung von Kapsel- und interkapsulärer Schubstanz ist aber die territoriale Gliederung der Grundsubstanz nicht erschöpft. Geht sie auch bei den Flossenstrahlen von Ammocötes nicht darüber hinaus, so findet man an anderen Stellen, z. B. im harten Schädelknorpel, besonders schön bei dem von Myxine (Taf. III, Fig. 166), daß

1) Nur die bei Selachiern und die der Wirbelkörper von Reptilien stellt ein mehr lockeres, mesenchymatisches Gewebe dar. Nach Studnicka kommt eine solche Anlage auch bei Froschlärven vor.

die Kapselsubstanz sich abermals in zwei Lagen sondert: eine die Zelle unmittelbar umgebende Kapsel und eine diese umgebende Schichte, den Zellhof, welcher für sich wieder in einen inneren und äußeren zerfallen kann.

So sehen wir im kompliziertesten Falle eine reiche territoriale Gliederung der Knorpelsubstanz, indem um die Zellen wie konzentrische Schalen ineinander gesteckte Schichten von wechselndem chemisch-physikalischen Charakter aneinander folgen, die schließlich von einem zusammenhängenden interterritorialen Fachwerk getrennt oder verbunden werden. Alle diese Schichten bilden aber ein kontinuierliches Ganzes, welches in sich wachstumsfähig ist und sekundäre Differenzierungen zeigen kann.

Diese territoriale Gliederung der Knorpelgrundsubstanz ist seit langem bekannt und in verschiedenster Weise bezeichnet und gedeutet worden.

Ältere Autoren, welche die gesamte Interzellulärsubstanz als »Kapseln« entstehen ließen, faßten die Interterritoriälschichten als »primäre«, die Zellhöfe als »sekundäre« Kapseln auf. Mörner bezeichnet diese Teile als »Balkennetz« und »Chondrinballen«, womit er aber nur den stark basophilen inneren Zellhof meint, so daß sein Balkennetz auch die äußeren Zellhöfe mit einschließt. Terrazas unterscheidet eine »Interglobarsubstanz« von den »Chondrinkugeln«, Hammar »intermediäre Züge« und »Mantelsubstanz«.

Von anderer Seite wieder wird die Anschauung von der Zusammensetzung des Hyalinknorpels aus Zellterritorien als durchaus irrig bezeichnet. Diese Zellterritorien sollen nur bisweilen mittels gewisser Reagenzien nachweisbar und nur der Ausdruck von chemischen Differenzen sein. Das Wesentliche sei die fibrilläre Struktur der Knorpelgrundsubstanz (Hansen).

Dem muß entgegengehalten werden: 1. daß es anscheinend Knorpel ohne fibrilläre Struktur gibt (harter Schädelknorpel von Myxine); 2. daß die territoriale Gliederung ohne weiteres dort, wo sie vorhanden ist, bei entsprechender Beleuchtung (enge Blendung) gesehen werden kann; 3. daß die große Mannigfaltigkeit des hyalinen Knorpelgewebes im wesentlichen durch die verschiedene territoriale Gliederung, mit welcher die schon erwähnte verschiedene Verteilung der Zellen innig zusammenhängt und den allerdings wechselnden Chemismus der einzelnen von den Zellen erzeugten Schichten bedingt ist und 4. daß diese Gliederung nicht nur der Ausdruck chemischer Differenzen ist, sondern auch physikalischer, wodurch ihr eine ausgesprochen mechanisch-funktionelle Bedeutung zukommt.

Färbt man Schnitte durch den harten Schädelknorpel von Myxine über Nacht in maximal verdünntem Pikrofuchsin (1 Tropfen auf 10 ccm Wasser, was etwa $\frac{1}{100000}$ Gramm S-Fuchsin entspricht), so zeigen Kapsel und innerer Zellhof, die wir als jüngeres Differenzierungsprodukt der Zelle auffassen müssen, eine scharfe Rotfärbung. Dagegen färbt sich der äußere Zellhof lebhaft gelb, die interterritoriale Substanz wieder schwächer rot (Taf. III, Fig. 166).

Diese Höfe zeigen eine konzentrische Schichtung und eine von der Zelloberfläche nach außen zunehmende Festigkeit der Schichten, welche in der erhöhten Widerstandsfähigkeit gegen kochendes Wasser oder Alkalien ihren Ausdruck findet; diese spricht dafür, daß es sich hier um die Wirkung von Oberflächenspannungen handelt, durch welche Kolloide, wie Ramsden gezeigt hat, leicht in festere Schichten umgewandelt werden. Daß es dabei zu physikalisch-chemischen Änderungen der ursprünglich von der Zelle ausgeschiedenen Stoffe kommt, zeigt am besten die verschiedene Färbbarkeit dieser Schichten.

Die Festigkeit, Druckelastizität, des Knorpels hängt größtenteils von diesen konzentrisch um die Zellen entstehenden Schichten, der Kapsel und der Zellhöfe ab; sie sind also ein mechanisch-funktionell wichtiges Strukturprinzip des Knorpels, während das andere im fibrillären Aufbau gesehen werden muß.

Diese beiden Strukturprinzipien finden sich im Knorpelgewebe in der Regel nebeneinander verwirklicht, doch überwiegt, je nach Art, Alter und Örtlichkeit des Knorpels, mit anderen Worten, je nach seiner funktionellen Beanspruchung, bald das eine, bald das andere.

Ganz allgemein herrscht in den Oberflächenschichten die fibrilläre Struktur vor, weil beim perichondralen Wachstum hier die Aufnahme der parallel zur Oberfläche verlaufenden Bindegewebsbündel erfolgt und in diesen Oberflächenschichten der Knorpel auch auf Zug beansprucht wird.

Erklärung zu Tafel III

Fig. 162. Schema zur Erläuterung der Entwicklung eines Schwanzknorpelstrahles von *Petromyzon fluviatilis*. I. Wachsendes, freies Ende des Knorpelstrahles (prochondrale Grundsubstanz). II. Protochondrale Grundsubstanz. III. Die Grundsubstanz setzt sich zusammen aus oxyphilen Kapseln (oK) und basophiler Interkapsularsubstanz (pG). IV. Ältester Teil des Knorpelstrahles; basophile Kapseln (bK) und oxyphile (metachondrale) Zwischensubstanz (mG). Bei U die Grenze der Umbildung. Z, Z', Z'' Zwickelbildung durch in Grundsubstanz umgewandelte Zellen; S basophile Scheidewand in der oxyphilen Interkapsularsubstanz (S).

Fig. 163. Freies Ende eines Flossenstrahles vom 0,5 cm l. *Ammocoetes*. (Entspricht der Zone I und II des Schemas.) VS synzytiales Ende (Vorknorpel); i oxyphile, prochondrale Zwischensubstanz; i' basophile (chondromukoide, protochondrale) Zwischensubstanz; z Knorpelzelle; p Zelle des Perichondriums; G embryonales Gallertgewebe. V. 720 (S).

Fig. 164. Aus einem Längsschnitt durch das distale Ende eines Flossenstrahles von *Petromyzon fluviatilis*. (Entspricht der Zone III des Schemas); P Perichondrium; pZ perichondrale Zellen, welche prochondrale Grundsubstanz um sich erzeugen (Apposition); GS protochondraler Grenzsaum, mit den interkapsulären Scheidewänden IK zusammenhängend; K oxyphile (prochondrale) Kapselsubstanz, bei a durch Tangentialschnitt allein getroffen; a' prochondrale Scheidewand zwischen zwei eben geteilten Zellen. V. 720 (S).

Fig. 165. Partie aus der Mitte des basalen (älteren) Abschnittes eines analogen Flossenstrahles; die Zellen weggelassen. (Entspricht der Zone IV des Schemas.) ZW basophiler Zwickel; bei X scheinbar eine basophile Mittellamelle; IK oxyphile (metachondrale) Zwischensubstanz; K basophile (protochondrale) Kapsel. V. 720. Fig. 163—165 nach mittelst Hämalun-Eosin gefärbten Präparaten. Man beachte auch die Größenzunahme der Zellen von Fig. 163 zu 165 (intussuszeptionelles Wachstum) (S).

Fig. 166. Harter Knorpel von *Myxine*. Färbung in sehr stark verdünntem Pikrofuchsin. Deutliche territoriale Gliederung; P Perichondrium; A und A' oberflächliche Appositionszone, die bei A' noch eine faserige Struktur zeigt; OZ flache Zellen dieser Zone; K Kapsel; IH innerer, AH äußerer Zellhof; IT interterritoriale Substanz; Z' verdämmernde Zellen. V. 400 (S).



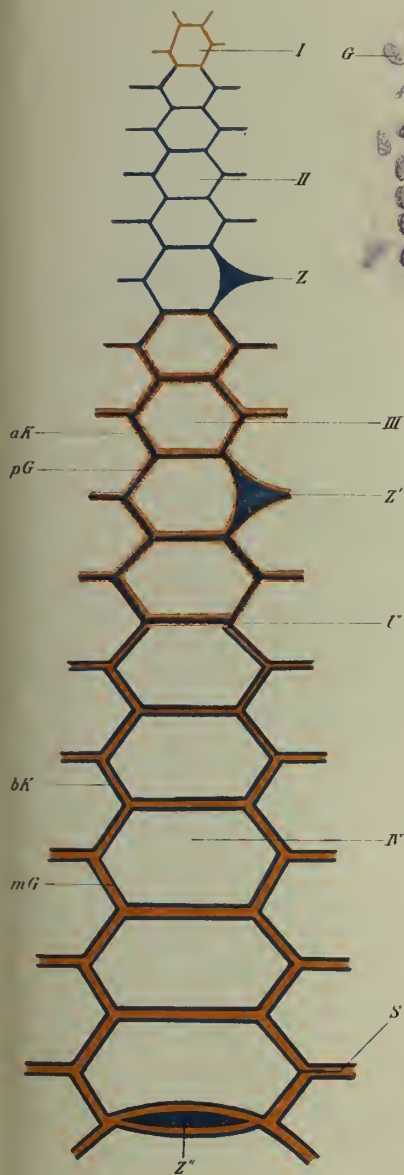

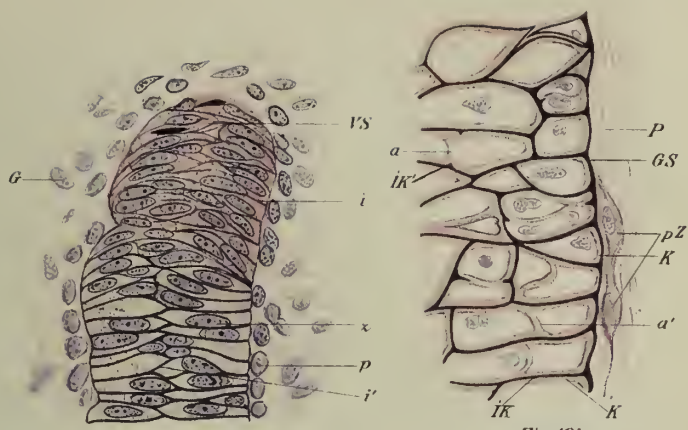

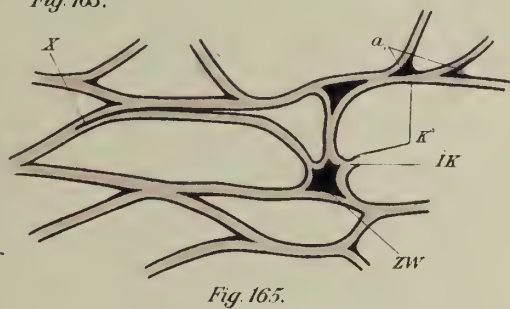

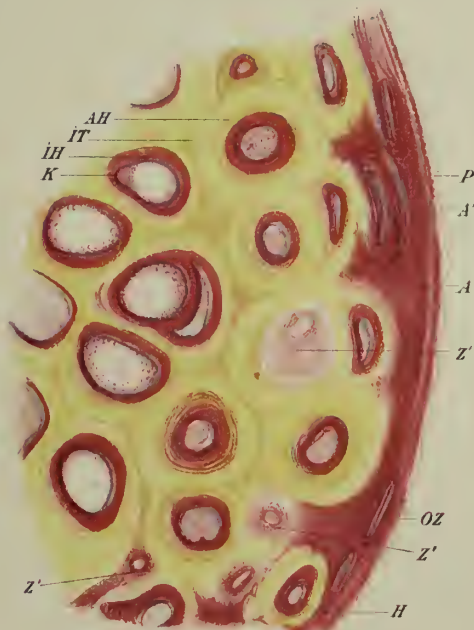

Die territoriale Gliederung, d. h. die Ausbildung druckelastischer Kugelschalen erfolgt erst in der Tiefe, wo der Knorpel vornehmlich auf Druck beansprucht wird, sei es durch Belastung oder seitliche Biegung. Je tiefer die Knorpelschichte, d. h. je dicker der Knorpel ist, desto reicher ist die territoriale Gliederung, desto mehr treten aber auch kataplastische Erscheinungen infolge schlechterer Ernährung des gefäßlosen Gewebes zutage.

Die mannigfaltigen Bilder, welche verschiedene Knorpelarten histologisch darbieten, lassen sich aus diesen Gesichtspunkten befriedigend erklären.

So zeigt z. B. der Nasensecheidewandknorpel, der nur ganz geringer Belastung durch seitliche Biegung ausgesetzt ist, nur in seinen zentralen Teilen eine nicht sehr regelmäßige territoriale Gliederung angedeutet (Fig. 167).

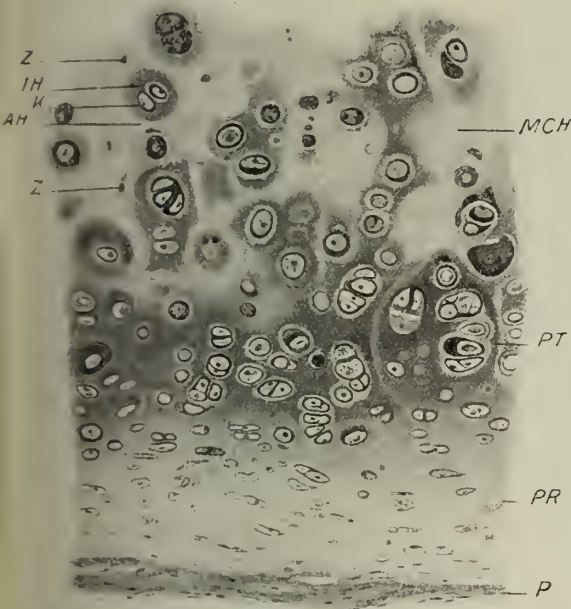

Fig. 167. Nasensecheidewandknorpel vom Hingerichteten. Delaf. H., E. P Perichondrium; PR subperichondrale, oxyphile (prochondrale) Schichte; PT Chondromukoide (protochondrale) Schichte; MCH Metachondrale Schichte; K Kapsel; IH innerer, AH äußerer Zellhof; Z verdämmernde Zellen. V. 110.



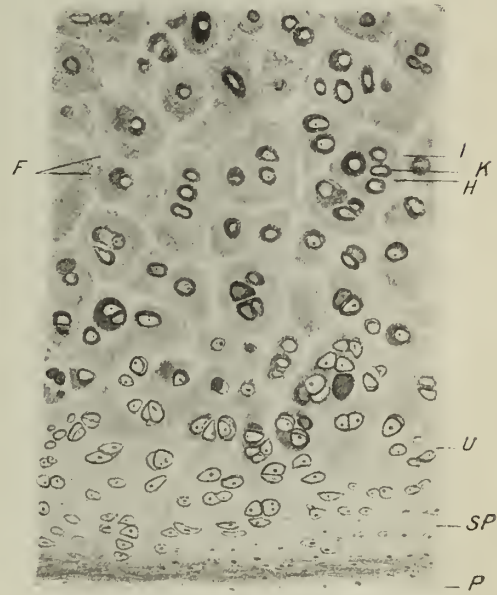

Fig. 168. Trachealknorpel eines Hingerichteten mit deutlicher territorialer Gliederung. Kochsalzsublimat, Delaf. H., E. P Perichondrium; SP oxyphile subperichondrale Schicht; U Umlagerungszone; K Kapsel; H Hof; I Interterritorialsubstanz; F Fasern, nicht assimiliert. V. 110.

Im Trachealknorpel, der durch die rhythmischen Streckungen und Biegungen der Knorpelhalbringe stärkerem und häufigerem Drucke ausgesetzt ist, findet sich in den tieferen Lagen eine ausgesprochene territoriale Gliederung (Fig. 168), die aber nur zur Ausbildung dünner, oxyphiler, vorwiegend kollagene Fasern enthaltender, interterritorialer Scheidewände, stark basophiler Innen- und schwächer basophiler Außenhöfe führt.

Noch weiter entwickelt ist die territoriale Gliederung im massigen Rippenknorpel des Menschen.

Beim Erwachsenen zeigt er unter dem Perichondrium (Fig. 169) eine schmale oxyphile Zone mit senkrecht zur Oberfläche abgeplatteten Zellen, in welcher die maskierten kollagenen Fibrillen ebenfalls parallel zur Oberfläche verlaufen. Darunter folgt eine Zone, in der diffus basophile Substanz auftritt und die Zellen sich abzurunden beginnen (Ch).

Noch tiefer, in der Zone des deutlichsten interstitiellen Wachstums, vermehren sich die Zellen zu Gruppen, um welche deutliche Höfe (*II*) auftreten, wodurch die basophile Substanz interterritorial (*I*) verdrängt wird. Auch erfahren hier die kollagenen Fibrillen eine Umordnung senkrecht zur Oberfläche, welche Richtung auch die Längsachsen der isogenen Zellgruppen zeigen. Noch tiefer erfährt die interterritoriale Substanz eine Umwandlung in oxyphile, die Höfe werden stärker basophil und endlich treten

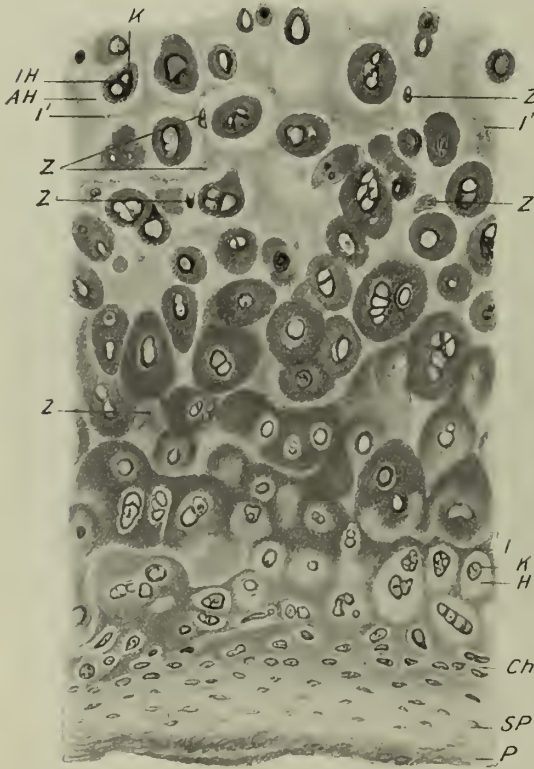

Fig. 169. Rippenknorpel eines 33 jährigen Hingerichteten. Alkohol, Safranin, saur. Orcein. Territoriale Gliederung. *P* Perichondrium; *SP* oxyphile subperichondrale Schicht; *Ch* basophile Schichte; *K* basophile Kapsel; *H* heller Hof; *I* basophile Interterritorial-substanz. In den tieferen Teilen schließt sich an die stark basophile Kapsel *K* ein schwächer basophiler innerer Zellhof *IH*; ein oxyphiler, äußerer *AH* an. *I'* basophile interterritoriale Substanz; *Z* verdämmende Zellen. V. 110.

um die basophilen inneren (*IH*) oxyphile äußere (*AH*) auf und die interterritoriale Substanz wird wieder basophil (*I'*), hauptsächlich durch reichliche Einsmelzung von ganzen Knorpelzellen und ihren Höfen (*Z*).

Die Veränderungen in den einzelnen Zonen des Rippenknorpels folgen sich auf dem Radius des Querschnitts von außen nach innen, ähnlich wie die im wachsenden Flossenstrahl von Ammocötes von der Spitze zur Basis beschriebenen, nur gehen sie, entsprechend der größeren Massenhaftigkeit des Rippenknorpels weiter.

Man könnte diese Zonen als oxyphile und basophile Appositionszone, als Umlagerungszone, Expansionszone mit pro-chondralen Höfen und protochondralen Höfen und metachondraler Zwischensubstanz, endlich mit Doppelhöfen und sekundär basophiler Zwischensubstanz unterscheiden; die zentrale Zone könnte als kataplastische bezeichnet werden.

Andererseits entspricht der dünnere Nasenscheidewandknorpel und der Trachealknorpel den peripheren, jüngeren Zonen des Rippenknorpels.

Die geschilderte Reihenfolge am ausgewachsenen Rippenknorpel tritt während der ontogenetischen Entwicklung allmählich auf, so daß jugendlicher Rippenknorpel in den

aufeinander folgenden Entwicklungsstadien am Querschnitt sich verhält wie die sich folgenden oberflächlichen Zonen des ausgebildeten Rippenknorpels oder wie fertiger Nasenscheidewand-, bzw. Trachealknorpel.

In der Mitte des Rippenknorpels Erwachsener finden sich noch weitere kataplastische Erscheinungen. Besonders charakteristisch ist die sog. Asbestfaserung, die Zerklüftung großer Felder von Grundsubstanz, die durch Einsmelzung ganzer Zellbezirke entstanden sind, in starre, parallele Fasern (Fig. 170), welche an den Grenzen der Zellhöfe haltmachen. Solche Stellen können weiterhin der Ausgangspunkt von Erweichungen und Verflüssigungen werden und so zur Entstehung von Räumen, Höhlen, im Inneren des Knorpels führen, die an Resorptionsräume im Knochen

erinnern. In der körnigen Masse, die sie erfüllt, können gelegentlich noch wohl-erhaltene Zellhöfe, die der Einschmelzung länger Widerstand leisten, gefunden werden.

Der Gelenkknorpel des Menschen und größerer Säugetiere zeigt Eigentümlichkeiten, welche wieder nur der Ausdruck seiner besonderen mechanisch-funktionellen Beanspruchung sind. Er hat den stärksten Druck, verbunden mit seitlicher Verschiebung auszuhalten, letztere besonders in den Oberflächenschichten. Er muß daher außer Druckelastizität auch eine nicht unbeträchtliche Zugfestigkeit besitzen. Daher sehen wir auch seine Oberflächenpartien anders gebaut als seine tiefen. Erstere bestehen aus vorwiegend parallel zur Oberfläche abgeplatteten, langgestreckten, vielfach auch verästelten, kapsellosen Zellen, die in eine fibrilläre Grundsubstanz eingebettet sind. Die Fibrillen verlaufen ebenfalls in Lagen parallel zur Oberfläche und sind zu wenig scharf getrennten Lamellen vereinigt, die sich aber teilweise durch Schaben abziehen lassen.

An vielen Gelenkknorpeln ist diese fibrilläre Struktur, wie erwähnt, schon im frischen Zustande nachweisbar, an anderen werden die Fibrillen leicht durch Behandlung mit Kaliumpermanganat, Kalk- oder Barytwasser, künstliche Verdauung usw. sichtbar gemacht.

An schwächer belasteten Gelenken, z. B. den Fingergelenken des Menschen zeigt der Knorpel bis an die Oberfläche eine territoriale Gliederung oder es sind, wie bei kleinen Tieren auch diese oberflächlichen Lagen des Knorpels aus kugeligen, mit Kapseln umgebenen Zellen gebildet, weil das Ausmaß an elastischer Widerstandskraft, das diese Kapseln zu leisten vermögen, offenbar den mechanisch-funktionellen Anforderungen genügt. Bei den verhältnismäßig schweren Hühner- und Schwimmvögeln ist die Oberflächenschichte deutlich fibrillär gebaut (O. Van der Stricht).

In der Tiefe der stark belasteten Gelenkknorpel vom Menschen und von Säugetieren, wo vorwiegend nur mehr Druck zur Wirkung gelangt, kommt auch wieder eine territoriale Gliederung zustande, indem die Zellen sich abrunden, meist größere Gruppen bilden, um welche stark basophile Höfe (Hammars Mantelschicht) sichtbar sind, während zwischen den Chondrinballen Züge faseriger Grundsubstanz ein Balkenwerk bilden, in dem die Fibrillen aber senkrecht oder radiär zur Oberfläche verlaufen.

Auch der anscheinend glasartig gleichmäßige Knorpel des Oberschenkelkopfes beim Frosch läßt in den tieferen Teilen eine deutliche territoriale Gliederung erkennen, wenn man Schnitte des in Alkohol, Formalin oder in einem Gemisch beider fixierten Knorpels in maximal verdünnter Thioninlösung oder Delafields Hämatoxylingemisch färbt.

Doch geben beide Färbungen ein ganz verschiedenes Ergebnis: Im ersten Falle färben sich die Höfe stark, während die interterritoriale Substanz fast farblos bleibt (Fig. 171), im letzteren färbt sich die interterritoriale Substanz stark, während die Höfe fast farblos bleiben, die Kapseln sich aber wieder stark gefärbt zeigen (Fig. 172).

Schaffer, Histologie und Histogenese.

Fig. 170. Rippenknorpel. Mensch. Formalin, ungefärbt. Mittlerer Teil. F Asbestfaserung; Z geschrunppte Zelle; K Kapsel; H äußerer Zellhof; Z' verdämmernde Zellen. V. 110.

Der chemische Aufbau des Hyalinknorpels.

Vor allem ist der hohe Wassergehalt hervorzuheben; frischer Rippenknorpel vom Menschen enthält durchschnittlich 67,76 % Wasser; beim 14 tägigen Kalb 78,31 %, beim 10 Wochen alten 75,24 %. Gelenknorpel vom Kalb enthält 76 % Wasser und nur 1,58 % Aschenbestandteile. Nasenscheidewandknorpel vom Schwein hat 77,89 %, vom Kalb 85,87 % Wasser. Bei Meerfischen kann der Wassergehalt auf 92,78 % steigen (bei *Scymnus borealis* nach v. Bunge).

Daher schrumpfen Hyalinknorpel in wasserentziehenden Mitteln (absol. Alkohol, Äther, Sproncks Gemisch) sehr stark und werden dabei durchscheinend und hart wie beim Trocknen.

Auffallend ist weiter der hohe Gehalt an NaCl, der den des Blutes weit übertrifft und im Nasenscheidewandknorpel vom Schwein 0,83 % beträgt.

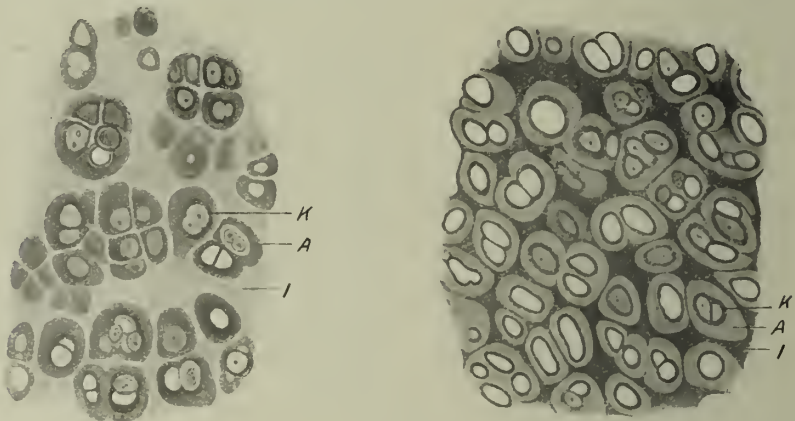

Fig. 171. Hyalinknorpel. Oberschenkelkopf. Frosch. Formalin, stark verdünntes Thionin. A äußerer Zellhof; I Interterritorialsubstanz; K Kapsel (bzw. innerer Zellhof). V. 110.

Fig. 172. Dasselbe Objekt in stark verdünntem Hämatoxylin nach Delafield gefärbt.

In kochendem Wasser löst sich der Knorpel zu einer stark opaleszierenden Masse, die nicht so stark gelatinisiert wie Bindegewebsleim, auch von Gerbsäure nicht gefällt wird und sich gegen Metallsalze anders verhält als Glutin¹⁾. Man hat diesen Körper als Chondrin bezeichnet und zunächst für einen einheitlichen gehalten (Joh. Müller).

Durch tagelange Behandlung des Knorpels mit verdünnter Salzsäure und nachfolgendem Kochen in Wasser erhält man eine gut gelatinierende Leimlösung, die auch durch Gerbsäure gefällt wird, sich aber noch immer durch höheren S- und geringeren N-Gehalt vom echten Glutin unterscheidet und daher als Glutein (Sadikoff) bezeichnet worden ist. Auch die durch die Salzsäure gefällten Körper sind nicht einfache Muzine (Morochowetz), sondern muzinartige Körper, Mukoide, die speziell als Chondromukoid bezeichnet wurden (Mörner). Es soll aus einer Verbindung von Chondroitinsäure mit eiweißartigen Stoffen bestehen. Diese Säure wurde später als Chondroitinschwefelsäure bezeichnet (Schmiedeberg); sie ist charakteristisch für den Knorpel, nur locker an verschiedene eiweißartige Körper gebunden, verleiht dem Knorpel seine saure Reaktion und auffällige Basophilie. Sie ist unlöslich in destilliertem Wasser, nicht diffusibel, wird dagegen durch verdünntes Alkali entfernt. Dadurch verliert der Knorpel seine Basophilie. Dasselbe geschieht auch durch langes Liegen in wasserhaltigen Konservierungsflüssigkeiten (verdünntem Alko-

1) Sie wird von Kupfersulfat und Bleiazetat gefällt.

hol, Müllers Flüssigkeit, Formalin usw.), weshalb solche Knorpel sich färberisch ganz anders verhalten als gut fixierte.

Der Paarling der Chondroitinschwefelsäure, das Chondroitin, ist ein in Wasser löslicher, N-haltiger Kohlehydratabkömmling. Es liefert durch Kochen mit verdünnten Mineralsäuren das weniger hoch zusammengesetzte, reduzierende Chondrosin. Dieses ist wieder durch Behandlung mit Barytwasser spaltbar in ein nicht näher gekanntes Kohlehydrat und eine Oxyaminosäure.

Unter den Eiweißkörpern ist das nur im Knorpel Erwachsener vorkommende Albumoid hervorzuheben, welches durch seine Widerstandsfähigkeit gegen Säuren und Alkalien an Elastin oder Keratin erinnert. Es unterscheidet sich aber von ersterem durch seinen Schwefelgehalt, von letzterem durch seine Löslichkeit in saurem Magensaft.

Die Chondromukoide sind löslich in Trypsin und saurem Pepsin und bilden hauptsächlich die Kittsubstanz zwischen den kollagenen Fibrillen und den unmittelbar die Zellen umgebenden Schichten. Diese Kittsubstanz besitzt eine zähweiche Konsistenz und ist, wie verschiedene Beobachtungen lehren, nicht nur für flüssige Stoffe, sondern auch für feinste Körnchen (Zinnober, Indigokarmin) durchgängig.

Man hat sich bemüht, die verschiedenen chemischen Bestandteile auch durch Färbung in der Grundsubstanz nachzuweisen und zu lokalisieren.

Die Chondroitinschwefelsäure steht zur Struktur wahrscheinlich in keiner Beziehung, indem sie sich in der ganzen Grundsubstanz, teils locker gebunden, teils frei findet. Zu ihrem Nachweis bedient man sich des mit Salzsäure versetzten, rektifizierten Methylenblau. Dagegen scheinen die Kapseln und inneren Zellhöfe, welche die stärkste Basophilie aufweisen, wie erwähnt, vorwiegend der Sitz der schleimhaltigen, leicht löslichen Bestandteile (Chondromukoide), die äußeren Zellhöfe der des schwer löslichen Albumoids und die interterritoriale Substanz sowie die Appositionszone der Sitz des Kollagens zu sein.

Eine häufige und weit verbreitete Erscheinung im Hyalinknorpel ist das Auftreten von Kalksalzen in der Grundsubstanz.

Regelmäßig tritt die Verkalkung im fetalen Knorpel vor der Verknöcherung auf, weiter in den oberflächlichen Schichten der Knorpel bei den Selachiern und Ganoiden; aber auch in Gelenkknorpeln; nahe der Knochengrenze verkalkt eine schmale Zone. Endlich werden Kalksalze in alternden Knorpeln (Kehlkopf-, Tracheal-, Rippenknorpel) abgelagert, worauf dann in vielen Fällen ebenfalls Verknöcherung folgt.

Es handelt sich meist um kohlen sauren Kalk, der in Form feinsten, stark glänzender Körnchen in der Grundsubstanz auftritt, die zu größeren Klumpen und Brocken zusammenfließen.

In verkalkenden Knorpeln kommt es fast regelmäßig zur Entwicklung von Blutgefäßen, die meist sekundär aus dem Perichondrium einwachsen, manchmal aber auch im unverkalkten Knorpel, z. B. im Nasenscheidewandknorpel beim Ochsen (Köl liker) im Zungenknorpel der jungen Gans (Leydig), beobachtet werden. Eine solche Vaskularisierung geht jedesmal der Verknöcherung eines Knorpels vorher.

Im großen und ganzen muß das Knorpelgewebe aber als ein gefäßloses oder sehr gefäßarmes bezeichnet werden, weshalb die Frage nach der Ernährung der Knorpelzellen von jeher große Schwierigkeiten geboten hat. Heute kann kein Zweifel darüber sein, daß diese Ernährung auf dem Wege der weichen Kittsubstanz zwischen den kollagenen Fibrillen durch Osmose, in der Nähe von Gefäßen vielleicht auch durch Transsudationsdruck erfolgt.

Diese Ernährungsbahnen laufen in letzter Linie auf die Zellen als Mittelpunkte zu; daher kann man um diese unter Umständen radiäre Strukturen (Porenkanäle) wahrnehmen. Diese Ernährungsbahnen können daher auch keine feststehenden, etwa in dem Sinne vorgebildete sein, wie das Kanälchennetz im Knochengewebe; sie sind veränderlich und abhängig von der Menge der Kittsubstanz, der Differenzierung leichter und schwerer imbibierbarer Systeme, von den jeweiligen Druck- und Spannungsverhältnissen und von der Anordnung der Fibrillen.

Daß aber eine solche Durchdringbarkeit der Kittsubstanz für gelöste Stoffe, ja selbst für kleinste körperliche Teilchen vorhanden ist, konnte auch experimentell er-

wiesen werden. So ist es J. Arnold gelungen, nach Injektion von indigschwefelsaurem Natron ins Blut Ausscheidungen der Farbe innerhalb der Knorpelkapseln und -höfe in radiärer Anordnung, sowie in der interterritorialen Substanz in Form feiner, interfibrillärer Streifen, Netze oder Punktreihen zu sehen, die er allerdings auf feinste Spalten bezog. Aber auch die Wanderung von Zinnoberkörnchen durch die Grundsubstanz und deren Eindringen in die Knorpelzellhöhlen (Reitz, Hénocque u. a.), die Ablagerung von harnsauren Salzen bei Arthritis uratica, welche büschel- oder radienförmig um die Zellen angeordnet erscheinen und andere pathologische Erfahrungen (Färbung der Grundsubstanz bei Argyrie) sprechen dafür.

Wenn aber alle diese natürlichen und künstlichen Experimente teils schwer gelingen, teils nur unvollkommene Bilder der Saftbahnen geben, so spricht dies dafür, daß es sich in der Knorpelgrundsubstanz nicht um eine leichte und reichliche Verbreitung des Ernährungs-saftes in einem abgegrenzten Röhrensystem handelt, sondern daß die zähweiche Kittsubstanz, je nach ihrer Beschaffenheit und dem Drucke, unter dem sie sich im unversehrten Knorpel befindet, die Verbreitung des Saftstromes zu einer langsamen und trägen gestaltet. Dafür sprechen auch die reichlichen kataplastischen Erscheinungen im Inneren massiger Knorpel. Dennoch hat man sich früher viel um den Nachweis eines sog. Saftkanalsystems im Knorpel bemüht und diese Frage, die unsere Fortschritte in der Erkenntnis mehr gehemmt als gefördert hat, nimmt einen ungehörlich großen Raum in der Literatur ein.

Ausgehend von den Verhältnissen im sog. Cephalopodenknorpel, in dem verästelte, anastomosierende Zellen — wenn auch lange nicht überall und in dem von manchen Autoren geglaubten Ausmaße — vorkommen, hat man auch im Knorpelgewebe der Säugetiere und des Menschen die Zellen durch protoplasmatische Fortsätze verbunden geglaubt. So sollte ein protoplasmatisches Netz die Grundsubstanz durchziehen und für die Zufuhr der Ernährungsflüssigkeit sorgen.

Nachdem sich aber bei genauerer Untersuchung die Mehrzahl der Knorpelzellen als fortsatzlose Gebilde erwiesen hatte, suchte man eigentümliche, radiär auf die Zellen zulaufende Streifungen, welche sich bei verschiedener Behandlung des hyalinen Knorpels in der Grundsubstanz hervorrufen lassen, als vorgebildete Kanälchen zu deuten, durch welche die Zellhöhlen verbunden sein sollen, wie die Knochenlakunen durch ihre Kanälchen.

Endlich wurden von einer Anzahl von Autoren vereinzelte oder bündelweise angeordnete »Fibrillen« oder »Fasern« in der Grundsubstanz beschrieben, welche bald ein dichteres, bald ein spärliches Netzwerk bilden, welches die Knorpelzellen in seinen Knotenpunkten einschließt, stellenweise aber auch ohne Beziehungen zu diesen ist. Diese Fasern und Netzwerke sind stärker lichtbrechend und verhalten sich auch Färbungen gegenüber nicht selten anders als die übrige Grundsubstanz. Sie sollten wie ein Dochtwerk den Ernährungsstrom durch den Knorpel leiten.

Alle diese Bildungen haben sich als Schein- oder Pseudostrukturen erwiesen, welche durch verschiedene, besonders wasserentziehende Mittel (Alkohol, Glycerin, stärkere Chromsäurelösungen), aber auch durch Formalin, Osmiumsäure u. a. im Hyalinknorpel hervorgerufen werden. Absoluter Alkohol bewirkt am normalen Gelenkknorpel schon makroskopisch wahrnehmbare Veränderungen durch ungleiche Schrumpfung, indem geschrumpfte, durchsichtige und ungeschrumpfte, opake Teile (Glas- und Porzellanknorpel, Solger) sich scheiden. Mikroskopisch treten aber durch Verschiebungen und Stauchungen der kollagenen Fibrillen in ihrer Kittsubstanz Änderungen in ihren natürlichen Spannungsverhältnissen, Wellenbiegungen und Faltenbildungen auf, welche auch »geänderte Lichtbrechungsverhältnisse« auf rein physikalische Weise bedingen, indem die dem Beobachter zugewendeten Faltenscheitel stärker lichtbrechend wirken. Zum Beweise der Richtigkeit dieser Erklärung verlaufen die »Fasern« und »Bänder« stets senkrecht zur nachweisbaren Anordnung der kollagenen Fibrillen (Fig. 173).

Aber auch mit diesen gleichgerichtete Scheinstrukturen können durch Verdichtung oder Schrumpfung reichlicher Kittsubstanz entstehen.

2. Der Netz- oder elastische Knorpel erscheint im frischen Zustande gelblich, undurchsichtig durch reichliches Vorhandensein von elastischer Substanz in Form feinerer oder gröberer Fasern in der Grundsubstanz (Fig. 174).

Er besitzt, wie der Hyalinknorpel, rundliche Zellhöhlen, die von typischen, leicht schrumpfenden Knorpelzellen ausgefüllt werden. Er entwickelt sich ursprünglich aus hyaliner Anlage, indem an der Oberfläche der Zellen elastische Fäserchen und Netze auftreten, die dann als netzartige Verbindungen die ganze Grundsubstanz durchsetzen.

Sekundär können dann wieder hyaline Höfe um die Zellen auftreten, die dann abermals durch elastische Faserkörbe von den Zellen abgedrängt werden, so daß hier dieselben Zellen wiederholt den Charakter ihrer bildenden Tätigkeit ändern.

Die elastischen Knorpel wachsen, wie die hyalinen, teils durch Intussuszeption, teils durch Apposition; auch werden in ihnen ganze Zellen in Grundsubstanz umgewandelt (Fig. 174, *D*). Die jeweils jüngste Appositionszone zeigt stets mehr hyalinen Charakter (Fig. 175).

Im Gegensatz zum hyalinen Knorpel verkalken elastische niemals. Sie finden sich in der Epiglottis, im Processus vocalis des Gießbeckenknorpels, in den Wrisbergischen und Santorinischen Knorpeln, im Knorpel des äußeren Ohres, des äußeren Gehörganges, zum Teil in der Ohrtrumpete und in den kleinsten Bronchien.

Je nach Art der Verteilung und Masse der elastischen Substanz können die elastischen Knorpel ein sehr verschiedenes Aussehen bieten.

Während in manchen nur zarte elastische Fasern

hauptsächlich senkrecht zwischen den perichondralen Überzügen verlaufen (Ohrknorpel des Kaninchen), finden sich in anderen dichte Fasernetze, die sich bis zur



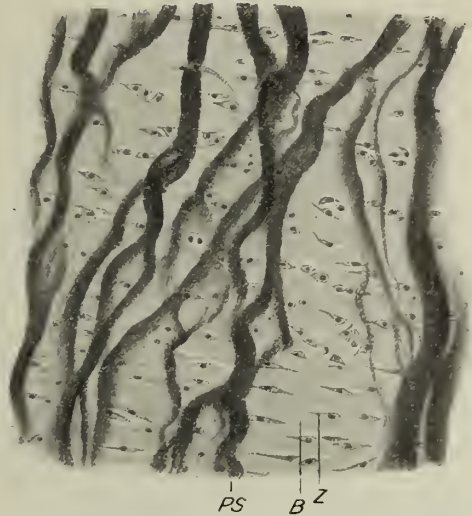

Fig. 173. Aus einem Längsschnitt durch die Zwischenwirbelknorpelscheibe vom Neugeborenen. Müllers Fl. Phloroglucin-HCl. Pseudofasern (*PS*) senkrecht zum Verlauf der Fibrillen in den Lamellen (*B*); *Z* Zellen. V. 110.



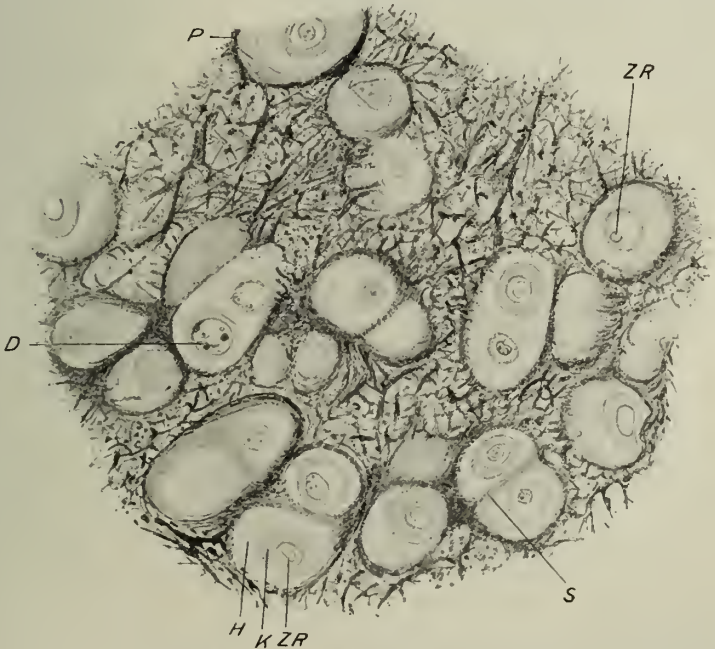

Fig. 174. Ohrknorpel (mittlerer Teil) vom Menschen, am Durchschnitt. Alkohol-Formalin, Saures Orcein, mit alkalischem Alkohol differenziert. *D* degenerierende Zelle mit basophilen Tropfen; *H* hyaliner äußerer Zellhof; *K* basophiler innerer Zellhof und Kapsel; *P* elastisches Fasernetz im Profil an der Oberfläche der Höfe; *S* hyaline Scheidewand; *ZR* Zellrest. V. 380.

Bildung durchbrochener, membranartiger Ausbreitungen verdichten können, in der interterritorialen Substanz zwischen mächtigen hyalinen Höfen (Fig. 176). Im Profil gesehen umschließen diese Fasernetze die Höfe wie Kapseln (Fig. 174) und trennen sie von den reichlich entwickelten Netzen in der interterritorialen Substanz.

Im Knorpel der tuba Eustachii finden sich neben sternförmigen Gruppen elastischer Substanz auch eigentümliche, von ihnen ausgehende, fibrilläre Zerklüftungen der Grundsubstanz.

In der Epiglottis des Rindes bildet die elastische Substanz ein sparriges Gerüst aus dicken, oft knotigen Balken, neben deren auch reichlich isolierte, eckige Körner oder feinere Kügelchen vorkommen (Fig. 177).

Endlich können mehr gleichmäßig die ganze Grundsubstanz durchsetzende Netzfaserbildungen auftreten.

Allerdings darf nicht alles, was sich mit den spezifischen Elastinfarbstoffen im elastischen Knorpel färbt, auf elastische Substanz bezogen werden; besonders finden sich um viele Zellen radiär die Kapseln oder Höfe

Fig. 175. Elastischer Knorpel. Epiglottis einer Hingerrichteten. Formalin. Linguale Oberfläche im Längsschnitt. Saures Orcein. *P* Perichondrium mit elastischen Fasern; *SP* hypoperichondrale, hyaline Schicht; *K* Knorpelkapsel; *E* elastische Fasern; *H* Zellhöfe mit radiär angeordneter gefärbter Substanz. V. 110.

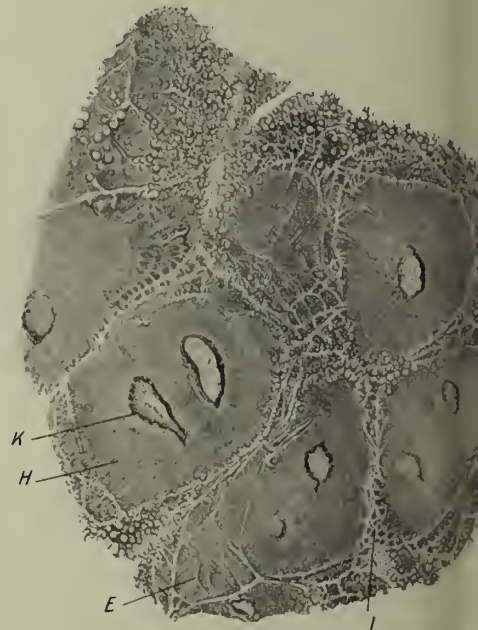

Fig. 176. Elastischer Knorpel mit vorwiegend interterritorialer Anordnung der elastischen Substanz. Epiglottis vom Pferd. Alkohol. Maximal verdünntes Thionin; in Wasser gezeichnet. Elastisches Gewebe farblos. *K* Knorpelkapsel; *H* Zellhof; *I* interterritoriale Substanz; *E* elastische Netze. V. 330.

durchsetzende, gleich lange Fäserchen oder Streifen, oft in dicht gedrängter Anordnung, die sich wie elastische Substanz färben (Fig. 175, *H*), der Entfärbung mit alkalischem Alkohol aber nicht standhalten, daher nicht elastischer, sondern wahrscheinlich chondromukoider Natur sind. Vielleicht hängen sie auch mit den oben (S. 148) besprochenen Ernährungsbahnen um die Zellen zusammen.

3. Der Bindegewebs- oder Faserknorpel besitzt schon im frischen Zustande ein faseriges, schnenartiges Aussehen durch Einlagerung reichlicher Massen leimgebender Fibrillen, zwischen denen die Knorpelsubstanz in Form von vereinzelt Inseln oder Höfen eingesprengt ist. Es handelt sich hier also eigentlich nicht um eine selbständige Gewebeform, sondern mehr um ein Gemisch von derbfaserigem Bindegewebe und Knorpel, manchmal auch chondroidem Gewebe. Hierher gehören viele sog. sekundäre Knorpelbildungen; weiter manche Zwischengelenknorpel (Sternoclaviculär-, Rippen- und Unterkiefergelenk),

Labra glenoidea, Verbindungen der Knochen durch Symphyse (Fig. 178), der aufgefaserter Teil der Zwischenwirbelbänder (Fig. 179).

Letztere zeigen einen sehr verwickelten Aufbau. Die Enden der Wirbel sind von einer Lage echten Hyalinknorpels bedeckt, welche allmählich in das fibröse Gewebe des Faserknorpels übergeht. Auch die äußeren Teile der

Zwischenwirbelbandscheiben bestehen aus echtem fibrösem Gewebe mit platten Sehnzellen. Weiter nach innen nehmen diese mehr den Charakter blasiger Stütz- oder echter Knorpelzellen an. Zu innerst endlich findet sich das Mischgewebe des Nucleus pulposus (S. 185).

Das Vorkommen des Faserknorpels an Stellen, wo neben besonderem Druck auch seitliche Verschiebungen zur Wirkung kommen, wie gerade in

den Zwischenwirbelbändern beim Menschen und in der Symphyse, sowie die Entwicklung mancher dieser Knorpel legen die Annahme nahe, daß das Auftreten der faserigen Substanz als eine Art kataplastischer Erscheinung im ursprünglich hyalinen Knorpel zu betrachten ist, wofür auch der Übergang solcher faseriger Zonen in hyaline, weiter entfernt vom Herde der Verschiebung spricht. Hierher gehören auch die faserigen Oberflächenschichten im Gelenkknorpel der Hühnervögel.



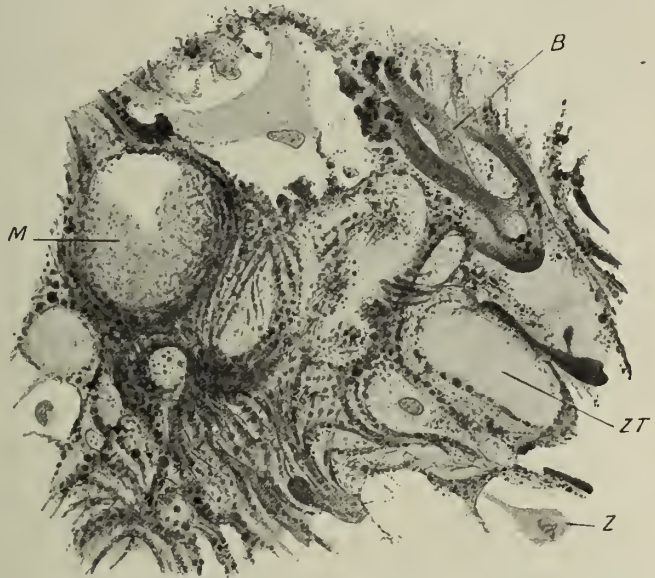

Fig. 177. Elastischer Knorpel mit reichlicher elastischer Substanz in Form von Körnern. Epiglottis. Rind. Alkohol, Formalin, saures Orcein, alkalischer Alkohol. *B* dicke verästelte Balken elastischer Substanz; *ZT* Zellterritorium; *M* membranartige Umhüllung von der Fläche; *Z* Zelle. V. 500.

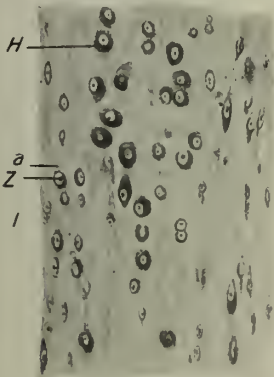

Fig. 178. Bindegewebsknorpel. Frontalschnitt durch den Symphysenfugenknorpel eines 15-jährigen. Zenkers Fl. Delafields H., E. *I* der Fuge zugewendete Oberfläche; *Z* Zelle; *H* basophiler Hof; *a* Fortsetzung dieses zwischen die Faserbündel. V. 110.

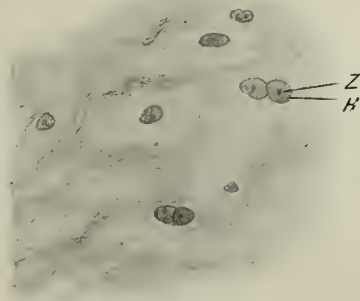

Fig. 179. Bindegewebsknorpel. Mittlerer Teil der Zwischenwirbelbandscheibe einer 28-jährigen Frau. Alkohol, Formalin. Maximal verdünntes Thionin; in H_2O gezeichnet. *Z* Zelle; *H* basophiler Hof. V. 110.

Das Knochengewebe.

Auch das Knochengewebe ist hauptsächlich durch seine physikalischen und chemischen Eigenschaften ausgezeichnet. Es ist nächst dem Zahnbein die härteste Stützsubstanz und wird nur vom Zahnschmelz, einer epithelialen Kutikularbildung, an Härte übertroffen.

Diese Härte verleiht ihm eine hohe Widerstandsfestigkeit gegen Druck, Zug und Biegung; die Druckfestigkeit beträgt 15 kg, die Zugfestigkeit 10 kg auf den Quadratmillimeter kompakten Knochens. Daneben besitzt es aber auch eine gewisse Elastizität.

Diese physikalischen Eigenschaften sind in der innigen Mischung einer organischen, vorwiegend fibrösen Grundlage und anorganischer Substanz, hauptsächlich verschiedener Kalksalze, begründet; sie ist eine so vollständige, daß durch die Entfernung eines dieser Bestandteile die äußere Form eines Knochens kaum merklich verändert wird.

Zerstört man die organische Grundlage durch Glühen (Kalzinieren), so wird der Knochen brüchig und zerreiblich, bewahrt aber seine Form. Entzieht man ihm durch Behandlung mit Säuren die anorganische Substanz, so erhält man, abermals unter Wahrung der äußeren Form, eine biegsame, knorpelähnliche Masse, die man als Knochenknorpel (Ossein) bezeichnet hat. Entkalkt man ohne besondere Vorsicht, so nimmt der Knochen ein durchscheinendes, hyalines Aussehen an infolge von Quellung der fibrösen, leimgebenden Grundlage. Vermeidet man die Quellung, dann behält er ein weißes, seidenartig glänzendes Aussehen.

Knochengewebe tritt im Laufe der ontogenetischen Entwicklung vielfach an Stelle von Knorpelgewebe und bildet als knöchernes Skelett die Stütze des Körpers. Daher zeigt das Knochengewebe vielfach räumliche Übergänge in Knorpelgewebe, die aber nicht als genetische aufgefaßt werden dürfen. Verkalkter Knorpel, welcher sich auch in seinen physikalischen Eigenschaften ähnlich dem Knochengewebe verhält, kann zeitlebens Skeletteile bilden (Knorpelfische), muß aber strenge von Knochen unterschieden werden. Die alte Anschauung, daß Knorpelgewebe durch Verkalkung zu Knochengewebe werden kann, ist lange und endgültig als irrig erkannt worden.

Morphologisch besteht das Knochengewebe, ähnlich wie das Knorpelgewebe, aus Grundsubstanz und Zellen (Fig. 180); diese sind im Gegensatz zum Knorpelgewebe verästelt und anastomosieren vielfach untereinander. Sie liegen in Lücken, den sog. Knochenlakunen, welche unter sich durch feinste, ebenfalls verästelte Röhrchen, die Knochenkanälchen (canaliculi), verbunden sind.

Die Grundsubstanz ist aus leimgebenden Fibrillen und Bündelchen von solchen aufgebaut, die eine verschiedene Anordnung zeigen können, nach der man drei Hauptarten des Knochengewebes: 1. das lamelläre, 2. das parallelfaserige und 3. das geflechtartige unterscheidet. Unter sich werden die Fibrillen durch eine starre, die Kalksalze enthaltende Kittsubstanz innig verbunden.

Die einfachste Form des Knochengewebes, die nur aus Zellen und Interzellularsubstanz besteht, bildet ausschließlich zarte, dünne Knochenplättchen [Siebbeinlabyrinth (Fig. 180), *Lamina papyracea*] oder Überzüge sehr kleiner Knochen, wie z. B. der Gehörknöchelchen. Meist tritt es in größeren Massen auf und wird dann von reichlichen Blutgefäßen durchsetzt (festes, kompaktes Knochengewebe) oder es bildet ein schwammartiges Gerüstwerk aus dünnen Bälkchen, Plättchen, Röhrchen, Fasern usw., dessen Zwischenräume von Weichteilen erfüllt sind (spongiöses Knochengewebe). Beide Formen sind lediglich der makroskopische Ausdruck einer verschiedenen Anordnungsweise des Gewebes und gehen vielfach räumlich und genetisch ineinander über. Während die Diaphysen der langen Röhrenknochen vorwiegend aus kompakter, die der kurzen Knochen, wie die der Hand- und Fußwurzel, überwiegend aus spongiöser Knochensubstanz bestehen, halten sich beide Erscheinungsformen in den platten Schädelknochen so ziemlich das Gleichgewicht.

Der Knochen als Organ wird an seinen freien Oberflächen, mit Ausnahme jener, die überknorpelt sind oder an denen Sehnen einstrahlen, von einer derbfaserigen, geflecht-

artigen Haut, dem Periost, bald lose, bald fest und innig umschlossen. Es enthält reichlich Zellen, Blutgefäße und Nerven und ist für das Wachstum und die Regeneration des Knochens von derselben Bedeutung, wie das Perichondrium für den Knorpel. Letzteres geht vielfach, räumlich und genetisch, in ersteres über. Ein anderer wichtiger Weichteil, der am Aufbau des Knochens als Organ beteiligt ist, ist das Knochenmark.

Während beim Menschen, unabhängig vom Skelett, Knochengewebe sich nur in den Sesambeinen, als Alterserscheinung in den Knorpeln des Kehlkopfes und der Trachea und pathologischweise in den verschiedensten Weichteilen (Muskeln, Haut, Lunge, Pleura, Perikard, Chorioidea usw.) findet, ist bei den Säugern und niederen Tieren Knochengewebe an vielen anderen Orten nachzuweisen; so im Herzen bei Wiederkäuern und Dickhäutern, im Zwerchfell bei den Tylopoden (Kamel, Lama) und beim Igel, in der äußeren Nase als Rüsselknochen (Schwein, Maulwurf), im männlichen Glied als Penisknochen (Raubtiere, Nager, Fledermäuse, Affen). Bei den Vögeln sind die verknöcherten Sehnen, der Sklerotikalkring, die Verknöcherungen des Kehlkopfes, der Trachea und der Bronchien hierher zu rechnen. Auch in der Haut erscheinen ausnahmsweise bei Säugern (Gürteltier), häufig bei Reptilien und Ichthyopsiden, Knochenbildungen eingelagert.

Als besondere Form des Knochengewebes müssen hier noch der zellenlose Knochen (osteoid Substanz, Kolliker) vieler Knochenfische und das Osteodentin Erwähnung finden. In diesem kommen neben Lakunen auch Röhrchen mit kurzen Seitenästen vor. Endlich können letztere allein die verkalkte Grundsubstanz durchsetzen; das Gewebe bietet dann die größte Ähnlichkeit mit Zahnbein, das ja auch als eine Abart des Knochengewebes betrachtet werden kann.

Der feinere Bau des Knochengewebes.

Die Knochenzellen (Osteozyten) sind protoplasmatische, membranlose Gebilde mit mehr oder minder entwickelten Ausläufern und einem Kern. Ihre Form und Größe hängt von der Art und dem Alter des untersuchten Knochengewebes ab. Die Zellen embryonalen Knochens oder eben erst in Grundsubstanz eingeschlossene, jugendliche Knochenzellen sind stets größer, protoplasmareicher als die entsprechend älterer Knochenpartien.

Auch zeigen sie ausgesprochener eine grobzackige Gestalt, während in den Lakunen älterer Knochenpartien oft nur spindelförmige oder abgeplattete, anscheinend glattrandige, kernhaltige, nicht selten verfettete Gebilde beobachtet werden. An diesen sind zum Teil trotzdem längere und ungemein zarte Protoplasmaausläufer, die mit denen benachbarter Zellen in Verbindung treten können, nachzuweisen (an durch Kochen mit starker Kalilauge isolierten oder in situ, besonders mit stark verdünntem Thionin gefärbten Zellen), zum Teil gelingt ein solcher Nachweis nicht. Man muß annehmen, daß in vielen Kanälchen des fertigen Knochens die zarten Zellfortsätze zugrunde gehen, nachdem sie ihre Funktion, die Kanälchen zu bilden, erfüllt haben. Nach der Ansicht mancher Forscher (Broesicke) gehen auch die Zellkörper vielfach

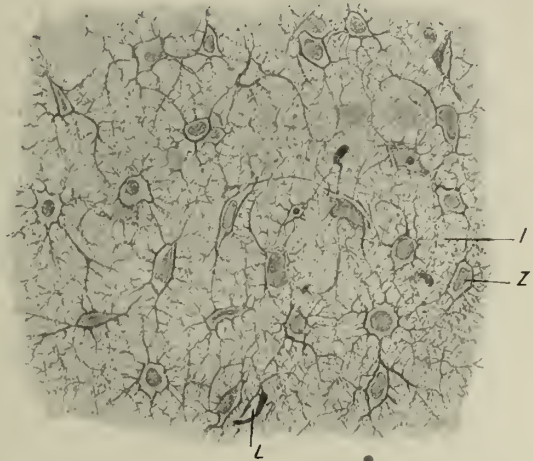

Fig. 180. Von einem frischen, dünnen Knochenplättchen aus dem Siebeinlabyrinth der weißen Maus. Färbung in stark verdünntem Thionin. I von Kanälchen, die teils im optischen Querschnitt zu sehen sind, durchzogene Interzellulärsubstanz; L Luft, in eine Lakune eingedrungen; Z Osteozyten. V. 500.

zugrunde. Als Inhalt der Lakunen wurden auch gasförmige Körper (Luft, Kohlensäure) angegeben, doch ist davon an frisch, in indifferenten Zusatzflüssigkeiten untersuchten

Knochenplättchen nichts zu sehen. Die Gasfüllung der Lakunen tritt aber bei Zusatz verschiedener Flüssigkeiten, besonders saurer (Glyzerin, Terpentin, Alaunlösung) bald auf.

Viel früher als die eigentlichen Knochenzellen hat man die Lakunen und ihre Ausläufer im Knochengewebe erkannt (Purkinje!) und Deutsch, 1834).

Sie sind als mikroskopisch kleine Lücken in der harten Grundsubstanz ausgespart und anastomosieren durch ihre zahlreichen Ausläufer in der Regel miteinander; ein Teil dieser Ausläufer endigt, ohne Verbindungen einzugehen, blind. So ist die verkalkte Grundsubstanz von einem dichten Lücken- und Kanälchensystem durchsetzt, welches mit dem gröberen,

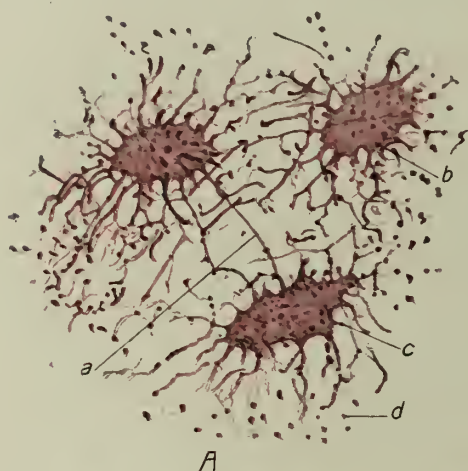

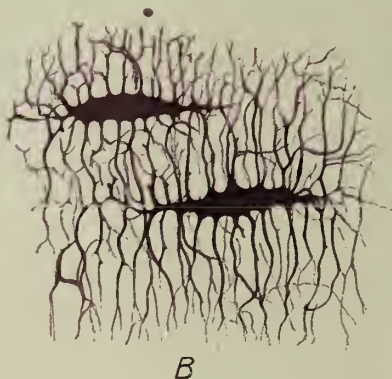

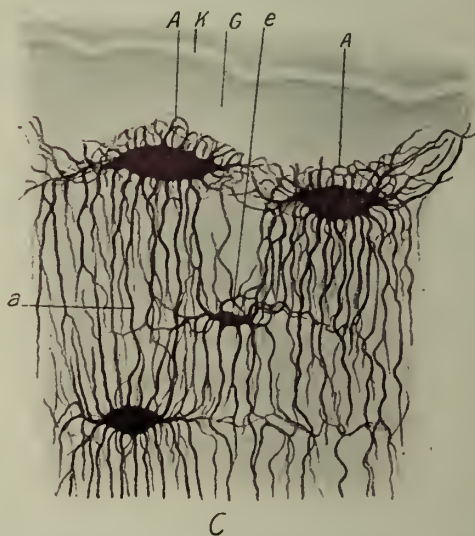

Fig. 181. Mit Fuchsin gefüllte Knochenlakunen und -kanälchen in den 3 Hauptansichten aus dem lamellären Knochen des Menschen. *A* Von der Fläche; *a* Verbindungskanälchen; *b* von unten her einmündendes Kanälchen; *c* knapp neben der Lakune abgeschnittenes; *d* nach längerem Verlauf quergetroffenes Kanälchen; *B* Profilansicht; *C* Querschnittsbild; *K* Kittlinie; *G* nicht lamelläre Grundsubstanz, gegen welche die Kanälchen rückläufige Arterien *A* bilden; *e* Querschnitt durch das Ende einer Lakune. V. 740.

meist makroskopischen Röhrensystem der Gefäßkanäle und durch dieses mit der Markhöhle, wo eine solche vorhanden ist, zusammenhängt.

An trockenen Schliffen mazerierter Knochen sind die Lakunen und ihre Ausläufer mit Luft erfüllt, erscheinen daher im durchfallenden Lichte schwarz, im auffallenden weiß. Daher hat man sie mit Kalk erfüllt geglaubt (J. Müller, 1836) und als Knochenkörperchen oder -zellen, *Corpusculi chalicophori*, bezeichnet. Daß sie

1) Übliche Schreibweise; eigentlich Purkyňe.

Hohlräume darstellen, wurde wohl zuerst von Bruns (1841) und besonders durch die Injektionsversuche J. Gerlachs (1848) bewiesen.

An solchen luftgefüllten Schläffen, besonders, wenn sie in harten Kanadabalsam eingeschlossen wurden (Krukenberg) oder an künstlich mit Farbstoffen (Anilinblau, Ranvier; Fuchsin, Zimmermann, Ruprecht) erfüllten, kann man Form und Größenverhältnisse der Lakunen und Canaliculi gut erkennen.

Die regelmäßige Form besitzen sie im lamellären Knochen der Säugetiere. Hier stellen sie Höhlungen von der Gestalt eines Pflaumen- oder Mandelkernes dar (Fig. 181), besitzen demnach einen langen, mittleren und kurzen Durchmesser, die aufeinander senkrecht stehen und werden durch jede Hauptebene in zwei symmetrische Hälften geteilt. Mit ihrem langen Durchmesser sind sie dem Zuge der Fibrillen oder dem Verlaufe der von Lamellen konzentrisch umgebenen Gefäßkanäle, der sog. Haversschen Kanäle, parallel gerichtet. Der mittlere Durchmesser liegt in der Ebene der Lamellen (Fig. 181, A) und der kurze steht senkrecht darauf (B).

Die Maße dieser Durchmesser sind in derselben Reihenfolge 22—52 μ , 6—14 μ und 4—9 μ (Kölliker). Beim Frosch fand v. Ebner den langen Durchmesser bis zu 60 μ , den mittleren bis zu 12 μ . Niedere Tiere besitzen im allgemeinen größere Lakunen (nach Hassall stehen sie in geradem Verhältnisse zur Größe der roten Blutkörperchen) und diese zeigen bestimmte, für die verschiedenen Tierklassen charakteristische Schwankungen (Quekett).

Das Bild, welches die Lakunen in jeder der drei Hauptschnittebenen geben, ist besonders durch die Anordnung der abgehenden Kanälchen charakteristisch. Am Flachschnitte (Fig. 181, A) gehen diese an beiden Längsseiten gleichmäßig und nicht sehr zahlreich ab, um nach kürzerem oder längerem Verlaufe abgeschnitten zu endigen. Anastomosen sieht man nur spärlich. Stellt man hoch über der Lakune ein, sieht man eine den Querschnitten der Kanälchen entsprechende Punktierung, bei Einstellung auf die untere Wand erscheinen die einmündenden Kanälchen als Löcher.

In der Profilsansicht (B) gehen die Kanälchen von den beiden Langseiten viel zahlreicher, auf lange Strecken hin in welligem Verlauf, vielfach sich teilend und mit den benachbarten Lakunen anastomosierend, ab.

Am Querschnitt (C) endlich gehen die Kanälchen im allgemeinen fast radienförmig nach allen Seiten ab; entsprechend den Breitseiten in parallelen Zügen zur Verbindung mit benachbarten Lakunen.

Man kann demnach aus der Form der Lakunen im lamellären Knochen stets bestimmen, ob man der Fläche nach, quer- oder längsgetroffene Lamellen vor sich hat.

Andere Gestalt zeigen die Lakunen in nicht lamellärem Knochengewebe, worüber später.

Die Grenzscheiden des Kanalsystems.

Die unmittelbare Begrenzungsschichte der Lakunen und ihrer Ausläufer ist chemisch und physikalisch verschieden von der eigentlichen Grundsubstanz und stellt eine kapsel- oder membranartige Umhüllung dieser Hohlräume dar. Sie besitzt insofern eine gewisse morphologische Selbständigkeit, als sie durch Behandlung entkalkter Knochenschnitte mit Säuren, Alkalien oder Verdauungsflüssigkeiten (Trypsin) isoliert werden kann. Man erhält so aus mazeriertem Knochen hohle, reich verästelte Gebilde, welche R. Virchow, dem diese Isolation zuerst gelungen ist, für die Knochenzellen gehalten hat.

Rouget (1858) und später übereinstimmend Neumann (1863) haben dann nachgewiesen, daß diese isolierten »Knochenkörperchen« oder Virchowschen Knochenzellen einen protoplasmatischen Zellkörper nebst einer besonderen Schicht der Grundsubstanz, die den ersteren und die Kanälchen kapselartig umschließt, darstellen.

Über die Natur dieser Rouget-Neumannschen Knochenkapseln, die heute als Grenzscheiden (Broesicke) bezeichnet werden, sind die verschiedensten Anschauungen vertreten worden. Man hat sie teils für verdichtete Grundsubstanz, teils für

elastischer, ja sogar für hornartiger Natur gehalten, obwohl Hornbildungen in Geweben des mittleren Keimblattes nicht bekannt sind.

Wahrscheinlich handelt es sich um nicht fibrillär differenzierte, präkollagene Substanz, die im Laufe der Entwicklung chemische Veränderungen eingeht und so eine resistendere Auskleidung der Lakunen und Kanälchen darstellt, sich aber auch auf die Innenwand der Gefäßkanäle und Spongiosalücken als scheidenförmige Umhüllung fortsetzt.

An frisch in Formalin fixierten Knochenschnitten lassen sich diese Grenzscheiden stark mit Delafields Hämatoxylingemisch färben (Fig. 182).

Bau der Grundsubstanz.

1. Lamelläres Knochengewebe. Die leimgebenden Fibrillen der Grundsubstanz sind in der Zahl von etwa 6 bis 8 zu feinsten Bündelchen von $2-3\ \mu$ Durchmesser vereinigt und diese wieder bilden blätterartige Lagen, die Lamellen, welche entweder, in sich selbst zurücklaufend, konzentrische Röhren um Gefäßkanäle oder auf kurze oder längere Strecken hin in meist leicht gekrümmten Flächen ausgebreitete Lagen von $4,5-11\ \mu$ Dicke darstellen.

Am Querschnitt durch einen mit Erhaltung der fibrillären Struktur entkalkten Röhrenknochen oder auch an dünnen, in heißem Kanadabalsam eingeschlossenen Querschliffen erhält man ein sehr charakteristisches Bild (Fig. 183).

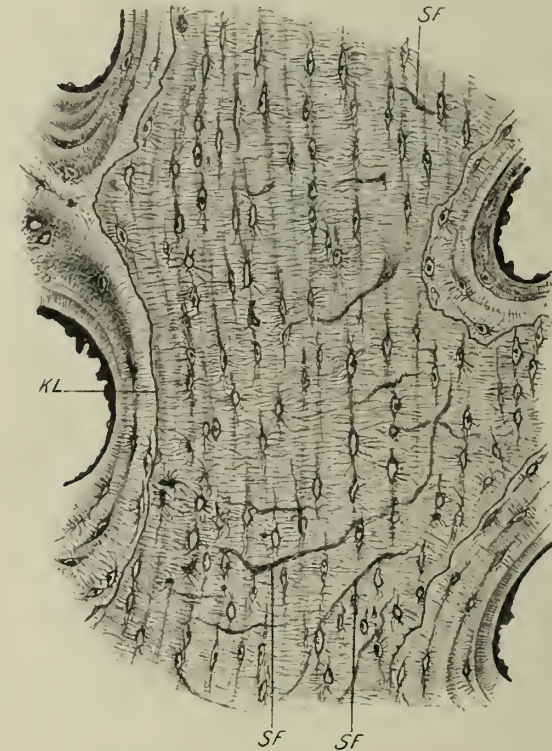

Fig. 182. Aus dem Querschnitt einer Fibula vom Menschen. Alkohol-Formalin, Delafields H. Deutlich gefärbte Grenzscheiden der Lakunen und Canaliculi, sowie Kittlinien *KL*. *SF* Sharpeysche Fasern, die Lamellen durchbohrend. V. 160.

Die Hauptmasse bilden die konzentrisch um die vorwiegend quergetroffenen, weil parallel zur Längsachse des Knochens verlaufenden Gefäßkanäle angeordneten Lamellen, die sog. Spezial- oder Haversschen Lamellen.

Jedes solche Lamellensystem grenzt sich durch eine buchtige, stärker glänzende Linie, deren Konvexitäten nach außen gerichtet sind, die sog. Kittlinie (v. Ebner), gegen die Nachbarschaft ab. Diese Kittlinien färben sich stark mit Hämatoxylin an frisch in Formalin fixierten Knochenschnitten (Fig. 182, *KL*). Von ihnen zu unterscheiden sind innerhalb der Haversschen Lamellensysteme konzentrisch mit dem Gefäßkanal verlaufende Linien von ähnlicher Beschaffenheit, die man als Ansatzlinien (Fig. 191, *A*) bezeichnet hat. Die Zwischenräume zwischen den Haversschen Systemen oder Säulen werden durch zwickelartige Schallamellensysteme (Fig. 183, *SchS*), die man sich als sektorenartige Reste von ersteren entstanden zu denken hat, ausgefüllt; diese Schallamellensysteme werden ebenfalls von mannigfach gerichteten Kittlinien begrenzt und zeigen einen für das einzelne System gleichsinnigen, in benachbarten Systemen überaus wechselnden Lamellenverlauf.

Spezial- und Schaltlamellen werden an der äußeren und inneren Oberfläche des Knochens von, oft auf lange Strecken hin ununterbrochen verlaufenden, sog. äußeren und inneren umfassenden oder Generallamellen überzogen¹⁾.

Am Längsschnitt oder -schliff (Fig. 184) sieht man die Haversschen Lamellen als parallele Züge die vorwiegend längs getroffenen Gefäßkanäle begleiten und nach außen durch längs verlaufende, buchtige Kittlinien, die aber hier nicht so deutlich hervortreten, abgegrenzt werden. Dort, wo die Gefäßkanäle aus der Schnittebene in eine andere Richtung abbiegen, wird auch der Verlauf der Lamellen gewöhnlich durch eine Kittlinie beendet. Während am Querschliff die Lakunen vorwiegend quer getroffen erscheinen, sieht man am Längsschliffe Profil- oder Flächenansichten, je

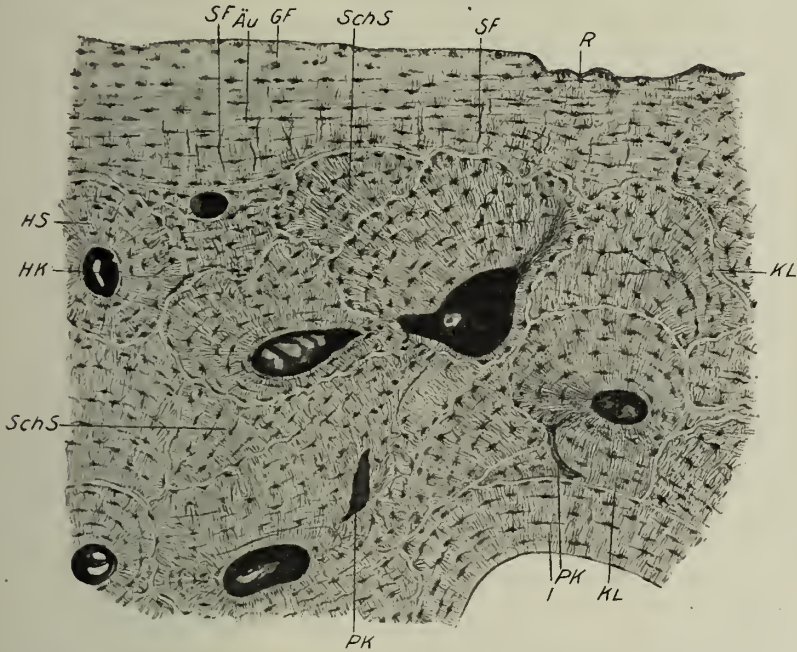

Fig. 183. Teil eines Querschliffes durch die ganze Dicke eines Metakarpalknochens. Mensch. Fuchsinfüllung; Einschluß in heißen Kanadabalsam. *Äu* äußere, *I* innere umfassende Lamellen; *HS* Haverssches Lamellensystem; *SchS* Schaltlamellensystem; *GF* Geflechtartiger Knochen an der Oberfläche; *R* Resorption; *SF* Sharpey'sche Fasern; *HK* Haversscher Kanal quer; *PK* durchbohrender Kanal; *KL* Kittlinie. V. 160.

nachdem die Lamellen radiär oder der Fläche nach getroffen sind. Oft deutet nur dieser Wechsel im Aussehen der Lakunen einen solchen im Verlauf der Lamellen an.

Die Fibrillenbündelchen verlaufen in den Lamellen nicht parallel, sondern verflechten sich durch Faseraustausch unter mehr oder minder spitzen Winkeln (Fig. 185), so daß spitzere oder stumpfere, rhombische Maschen zwischen ihnen entstehen, durch welche die Knochenkanäle hindurchtreten.

Außerdem treten auch aus einer Lamelle in die benachbarte Fäserchen über, wodurch ein festerer Zusammenhalt der Lamellen bedingt ist. Doch lassen sich solche, besonders von der Oberfläche langer, in Säure erweichter Röhrenknochen oft in ziemlich großem Umfange abziehen. Die Verlaufsrichtung der Fibrillenbündel in den auf-

1) v. Ebner bezeichnet die Schaltlamellen, Kölliker die umfassenden Lamellen auch als Grundlamellen.

einander folgenden Lamellen kann eine sehr verschiedene sein. Die lamelläre Struktur tritt nur dort sehr deutlich hervor, wo sich die Bündelchen in den aufeinander folgenden Lagen senkrecht überkreuzen. Dies ist in den Haversschen Systemen öfter der Fall. Häufig zeigt aber eine ganze Reihe aufeinander folgender Lamellen dieselbe

Verlaufsrichtung der Fibrillenbündel; an solchen Stellen tritt eine lamelläre Struktur nicht oder nur undeutlich hervor.

An Stellen, wo die Fibrillenbündel in den aufeinander folgenden Lamellen sich senkrecht überkreuzen (Fig. 186), wechseln am Schnitt oder in schwach lichtbrechenden Medien untersuchten Schliff streifige und punktierte Lamellen, je nachdem die Bündel längs oder quer getroffen sind. An stark aufgehellten, besonders an in erwärmtem Balsam eingeschlossenen Schliffen erscheinen aber die streifigen Lamellen viel stärker lichtbrechend, so daß man die durch-

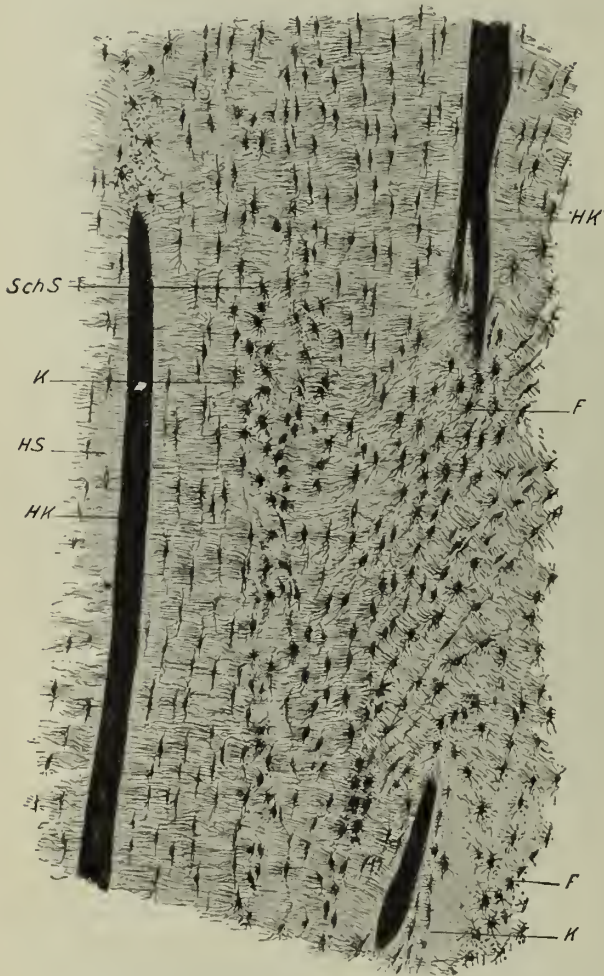

Fig. 184. Längsschliff aus der Ulna des Menschen. Behandelt wie Fig. 183. HK Havers'scher Kanal längs; HK' Gabelung eines Gefäßkanals; HS Havers'sches Lamellensystem; K Kittlinie; F Lamellen, der Fläche nach getroffen. V. 160.

Fig. 185. Durch Schaben mit dem Messer isolierte Knochenlamellen mit schiefwinkelig sich überkreuzendem Faserverlauf. a Fibrillenbündel am Rißrand; b Canaliculi; c Lakune. V. 460 (v. Ebner).

ziehenden Kanälchen kaum wahrnimmt, die Lamellen fast homogen erscheinen. Dagegen treten die Kanälchen in den punktierten Lamellen deutlich hervor, so daß diese Lamellen senkrecht zu ihrer Richtung gestrichelt erscheinen.

Ranvier hat nach solchen Bildern auf das Vorhandensein zweier verschiedener Lamellenarten, die er als homogene und gestreifte bezeichnete, geschlossen.

Wie v. Ebner gezeigt hat, beruht diese Erscheinung aber nur auf der, durch das Erhitzen der Schliffe gesteigerten Doppelbrechung der Knochenfibrillen. Da

letztere nicht nur in chemischer, sondern auch in physikalischer Hinsicht vollkommen mit den leimgebenden Bindegewebsfibrillen übereinstimmen, teilen sie auch deren positive einachsige Doppelbrechung.

Das Knochengewebe zeigt daher bei Untersuchung mit dem Polarisationsmikroskope sehr charakteristische Erscheinungen.

Längsschliffe von kompakten Knochen erscheinen zwischen gekreuzten Nicols vorwiegend dunkel, wenn sie parallel mit den Polarisationsebenen orientiert sind, im Maximum hell, wenn sie diese Ebenen unter 45° kreuzen. Über einer Gipsplatte

Fig. 186. Ein Haverssches Lamellensystem im Querschliff. Mitte der Mittelphalanx eines menschlichen Fingers. Formalin. Röses Chromsilber-Imprägnation. Knochenlakunen und Kanälchen samt den Grenzcheiden zum Teil schwarz, außerdem zufällige Silberniederschläge, besonders an der Oberfläche des Haversschen Kanals. *HK* Haversscher Kanal; *K* die punktierten Lamellen; *PL* durchsetzende, imprägnierte Kanälchen; *Q* quergetroffene Fibrillenbündel; *SL* streifige Lamellen. V. 430.

untersucht, die Rot I. Ordnung gibt, zeigen sie in der Additionsrichtung steigende, in der darauf senkrechten sinkende Farbe, bei dünnen Schliffen vorwiegend blau, bzw. gelb. Querschliffe ergeben sehr bunte Bilder. Haverssche Säulen geben im allgemeinen Kreuze (Taf. II, Fig. 113), indem tangentielle Anteile der zirkulär verlaufenden Fibrillenbündel die Polarisationsebenen kreuzen. Über der Gipsplatte erscheinen solche Kreuze negativ, d. h. der blaue Kreuzbalken fällt mit der Subtraktionsrichtung zusammen, der gelbe mit der Additionsrichtung. Ersterer wird eben aus den tangentialen Abschnitten der zirkulär verlaufenden Fibrillenbündel, welche mit der Additionsrichtung zusammenfallen, gebildet, während letzteren die senkrecht dazu orientierten Bündelabschnitte zusammensetzen.

Verlaufen die Bündel in den Haversschen Lamellen nicht rein zirkulär, d. h. senkrecht zur Längsachse des Haversschen Kanals, kreuzen sie diese vielmehr unter Winkeln von 45° , dann erscheint das ganze System, je nach der Stellung, in steigender oder sinkender Farbe; dasselbe ist der Fall, wenn man einen Schrägschnitt durch ein System mit rein zirkulär verlaufenden Bündeln vor sich hat. Die punktierten Lamellen, d. h. die, in denen die Bündel quer getroffen sind, werden optisch inaktiv, bzw. in der Farbe des Gipsgrundes erscheinen.

So geben die Polarisationserscheinungen eine sichere Handhabe, um den verwickelten Verlauf der Fibrillen und Lamellen im Knochengewebe zu verfolgen.

Entkalkt man den Knochen, so bleibt die positive Doppelbrechung erhalten.

Zerstört man die leimgebenden Fibrillen durch Glühen oder anhaltendes Kochen eines Schliffes unter erhöhtem Drucke, dann verschwindet die positive Doppelbrechung und macht an stark aufgehellten solchen Schliffen einer schwach negativen Platz. Dieselbe zeigen auch fossile Knochen älterer geologischer Epochen. Sind die Schliffe nach Zerstörung der Fibrillen aber lufthaltig oder untersucht man sie in schwach lichtbrechenden Mitteln, dann können durch Interferenzerscheinungen Farbenbilder entstehen, welche den Polarisationsfarben des unveränderten, d. h. leimhaltigen Schliffes ähnlich sind. Behebt man jedoch durch starke Aufhellung die Möglichkeit der Interferenz, dann tritt die negative Doppelbrechung der kalkhaltigen Kittsubstanz zutage.

Um nun auf die oben besprochene Erscheinung der anscheinend homogenen und gestreiften Lamellen im Sinne Ranviers zurückzukommen, so liegt ihre Erklärung darin, daß in den streifigen Lamellen, in denen die Fibrillen der Länge nach getroffen sind, die ordentliche und die außerordentliche Welle sich mit verschiedener Geschwindigkeit fortpflanzen, und zwar, wie es einem optisch positiven Körper entspricht, die außerordentliche Welle mit geringerer Geschwindigkeit. Sie ist also stärker brechbar. Dieser stärker lichtbrechende Charakter wird um so mehr hervortreten, je größer die Differenz in der Fortpflanzungsgeschwindigkeit beider Wellen, d. h. je stärker die Doppelbrechung ist. Nun wird diese durch das Erhitzen des Schliffes beträchtlich gesteigert; daher tritt die Erscheinung an Schliffen, die in heißem Kanadabalsam eingeschlossen wurden, besonders deutlich hervor. In den stark und doppelt lichtbrechenden Lamellen sind dann die blassen Kanälchen nicht sichtbar, daher erscheinen diese Lamellen homogen; dagegen sind die Knochenkanälchen in den schwach und einfach brechenden, weil quer zum Fibrillenverlauf getroffenen Lamellen deutlich sichtbar und bewirken deren Querstreifung. Schaltet man die außerordentliche Welle aus, indem man sie durch ein auf das Okular aufgesetztes Nicolsches Prisma unwirksam macht, dann erscheinen beide Lamellenarten des betreffenden Sektors gleich stark lichtbrechend¹⁾.

Die Fibrillen in den Bündeln werden, wie diese und die Lamellen, untereinander durch eine Kittsubstanz verbunden, welche die Kalksalze enthält. In ihr liegen die Kanälchen und Lakunen; nirgends grenzen diese Hohlräume unmittelbar an leimgebende Fibrillen.

Daß die Fibrillen nicht selbst verkalkt sind, geht daraus hervor, daß man an geglühten oder ausgekochten Schliffen (Fig. 187) an Stelle der Fibrillen feine Röhrechen findet, die sich mit Luft füllen und die in der Anordnung und Dicke den leimgebenden Fibrillen entsprechen.

1) Neuestens hat man wieder zweierlei Lamellen nach der geringeren oder stärkeren Färbbarkeit, besonders mit Silbersalzen, unterscheiden wollen. Auch diese Erscheinung findet eine ähnliche Erklärung. Sie beruht auf dem Pleochroismus; das Silber erscheint dunkel im Lichte der außerordentlichen, hell in dem der ordentlichen Welle. Schaltet man die außerordentliche Welle durch ein auf das Okular aufgesetztes Nicol aus (indem man die Polarisationssebene parallel zur Faserrichtung stellt), dann erscheinen beide Lamellen gleich gefärbt.

Die anorganische Substanz besteht der Hauptsache nach aus drei- (und zwei-)basisch phosphorsaurem Kalk, kohlensaurem Kalk (besonders in der Spongiosa), phosphorsaurer Magnesia; ferner Florkalzium, Chlor und einigen seltenen Metallen in Spuren.

Die Kohlensäure ist teils fest, teils locker gebunden. Die mineralischen Bestandteile nehmen mit dem Alter zu, daher steigt auch das spezifische Gewicht der Kompakta mit dem Alter; es beträgt beim neugeborenen Kind 1,675, beim Erwachsenen 1,859 (Hülsen).

Nach demselben Autor beträgt der mittlere Prozentgehalt des frischen kompakten Knochengewebes an Mineralbestandteilen 55,28 %, an organischer Substanz 26,82 % und an Wasser 17,90 %.

Wenn auch das Knochengewebe des erwachsenen Menschen und Säugetieres vorwiegend eine lamelläre Struktur besitzt, so finden sich doch auch hier beschränkte Stellen, an denen sie fehlt; im allgemeinen dort, wo die erste Ablagerung von Knochensubstanz stattfindet. So unmittelbar nach innen von den Kittlinien (Fig. 181 C, bei G), die als eine reichlichere Ansammlung von strukturloser, glänzender Kittsubstanz aufgefaßt werden müssen, welche in ihrem Verhalten mit den Grenzscheiden der Lakunen übereinstimmt. Sie geht nach innen über in einen Filz von Fibrillen. Hier sind auch die Lakunen von unregelmäßiger Gestalt; die der Kittlinie zugewendeten Ausläufer bilden meist arkadenartige Bogen oder in sich selbst zurückkehrende Schlingen (rekurrierende Kanälchen). Vereinzelte Kanälchen durchbohren allerdings auch die Kittlinie und verbinden so Lakunen benachbarter Systeme.

Weiter fehlt lamellärer Knochen unter dem Periost, wo dieses fest mit dem Knochen verbunden ist (Fig. 191, O), und endlich dort, wo Knochen an verkalkten Knorpel stößt, wie z. B. an Gelenkenden.

Außer den Haversschen Kanälen finden sich im kompakten, lamellären Knochen noch größere, unregelmäßige Lücken (Haverssche Räume) und eine zweite Art von Gefäßkanälen, die man als Volkmannsche oder durchbohrende Gefäßkanäle (v. Ebner) bezeichnet hat. Es sind das dünne, 10–30 μ weite Gefäßkanäle, die teils von der Markhöhle, teils vom Perioste her in den Knochen eindringen, teils endlich von größeren Haversschen Kanälen abgehen und ohne von Speziallamellen umgeben zu sein oder begleitet zu werden, die Lamellen des Knochens regellos, in den verschiedensten Richtungen, oft senkrecht oder schräg zur Längsrichtung durchbohren (Fig. 188).

Sie werden von Flächen begrenzt, die meistens wie gewöhnliche Resorptionsflächen mit wenig entwickelten Zacken und Buckeln aussehen. Sie durchschneiden in ihrem Verlaufe Lamellen, Kittlinien und nicht selten die Lakunen (bei e), so daß in diesen die freigelegte Knochenzelle sichtbar wird. Besonders reich entwickelt finden sie sich im Unterkiefer, dann im Rinder- und Vogelknochen. Ihre Entstehung verdanken sie

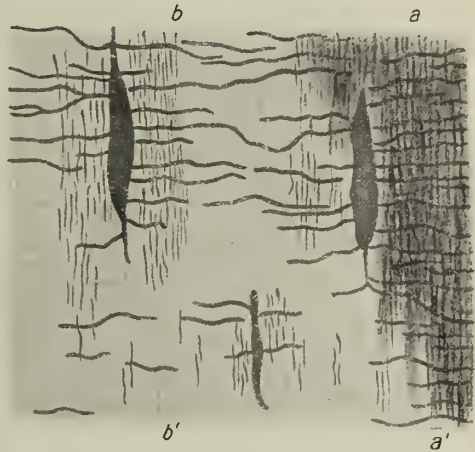

Fig. 187. Lufthaltige Fibrillenröhrchen in einem unter erhöhtem Drucke (im zugeschmolzenen Glasrohr) ausgekochten Knochenschliffe. Femurdiaphyse. Mensch. Das Schliffstück wurde in harten Kanadabalsam eingeschlossen und ist teilweise lufthaltig (bei a), teils aufgehellt. Die dunklen Striche, welche bei b die dicken Knochenkanälchen kreuzen, entsprechen den Fibrillenröhrchen. V. 710 (v. Ebner).

einem eigentümlichen Resorptionsprozeß, der sekundär im ausgebildeten Knochen sich abspielt. Wie die Haversschen Kanäle, können auch die durchbohrenden vollkommen obliterieren.

Im lamellären Knochen finden sich weiter auch feine und gröbere Bindegewebsbündelchen, welche keine Beziehung zur lamellären Struktur des Knochens haben, sondern die äußeren umfassenden und die Schattlamellen regellos durchbohren, weshalb sie von ihrem Entdecker Sharpey als durchbohrende Fasern bezeichnet wurden. Heute sind sie allgemein unter dem Namen der Sharpeyschen Fasern (Köl liker) bekannt.

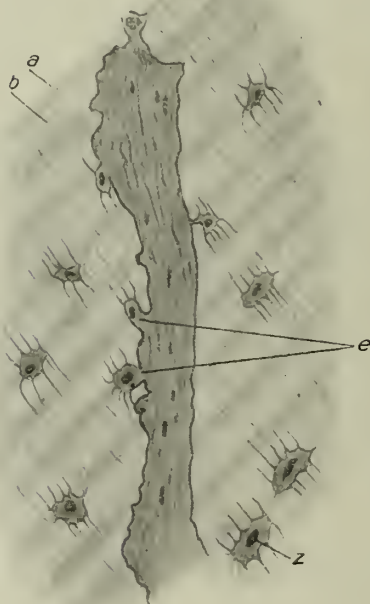

Fig. 188. Ein durchbohrender oder Volkmann-scher Kanal. Entkalkter Schnitt vom Unterkiefer eines 3½-jährigen Kindes. Müllers Fl. *a* streifige, *b* punktierte Lamellen; *z* Knochenzelle; *e* durch die Resorption eröffnete Knochenzellhöhlen. V. 560.

dem Periost bis in die oberflächlichsten sie sich auch in den innersten Lagen der Haversschen Systeme, wo man sie als membranartige Geflechte, die den Gefäßkanal auskleiden, mit kochender Kalilauge isolieren kann. Teilweise begleiten sie Sharpeysche Fasern und durchbohrende Gefäße; sie fehlen im kindlichen Knochen und in den platten Schädelknochen, finden sich dagegen typisch im Vogelknochen (Renaut) und reichlich in der Schnecke des Hundes (Van der Stricht).

Die spongiöse Knochensubstanz unterscheidet sich von der kompakten hauptsächlich durch den Mangel an Haversschen Systemen. Das Knochengewebe bildet in ihr Fasern, Blätter, Bälkchen oder Röhrchen, welche weitere oder engere, verschiedenartig gestaltete Räume, die alle untereinander zusammenhängen, begrenzen. Der feinere Bau der Bälkchen usw. entspricht ganz dem eines lamellären Knochens,

Es handelt sich um feinste unverkalkte Fäserchen oder um Bündel bis zu 30 μ Dicke, die dann meist teilweise verkalkt sind. Am besten werden sie an gut getrockneten oder halbgeglühten Schläfen als lufthaltige Röhrchen sichtbar, aber auch an Schnitten frisch mit Alkohol-Formalin fixierter, entkalkter und mit Delafields Hämatoxylin-Tonerde gefärbter Knochen treten sie als stärker blau gefärbte Bündel deutlich hervor (Fig. 182, *SF*). Man kann sie aber auch beim Abziehen äußerer umfassender Lamellen mit diesen isolieren. Sie stecken dann in den abgezogenen Lamellen wie Nägel in einem Brette, weshalb man sie auch als *claviculi* (Gagliardi) bezeichnet hat. Sie strahlen meist aus dem Periost in die oberflächlichen Lamellensysteme ein und gelangen beim Dickenwachstum in die Tiefe; daher fehlen sie in den Haversschen Lamellensystemen fast ganz, in den inneren umfassenden ausnahmslos.

An den Alveolarrändern des Unterkiefers durchsetzen sie den Knochen seiner ganzen Dicke nach (vgl. Fig. 437); ähnlich an den Schädelnähten. Wo Sehnen oder Bänder an den Knochen inserieren, setzen sich die leimgebenden Fasern direkt als Sharpeysche in den Knochen fort.

Auch elastische Fasern finden sich in den Röhrenknochen Erwachsener direkt unter Schattlamellensysteme.

Hier und da finden sie sich auch in den innersten Lagen der Haversschen Systeme, wo man sie als membranartige Geflechte, die den Gefäßkanal auskleiden, mit kochender Kalilauge isolieren kann. Teilweise begleiten sie Sharpeysche Fasern und durchbohrende Gefäße; sie fehlen im kindlichen Knochen und in den platten Schädelknochen, finden sich dagegen typisch im Vogelknochen (Renaut) und reichlich in der Schnecke des Hundes (Van der Stricht).

Die spongiöse Knochensubstanz unterscheidet sich von der kompakten hauptsächlich durch den Mangel an Haversschen Systemen. Das Knochengewebe bildet in ihr Fasern, Blätter, Bälkchen oder Röhrchen, welche weitere oder engere, verschiedenartig gestaltete Räume, die alle untereinander zusammenhängen, begrenzen. Der feinere Bau der Bälkchen usw. entspricht ganz dem eines lamellären Knochens,

aus dem man sich die Haversschen Systeme herausdenkt; die einzelnen Lamellenzüge werden also auch hier durch Kittlinien unterbrochen (Fig. 191). Die Lücken werden von Knochenmark erfüllt und ebenfalls von einem elastischen Grenzhäutchen ausgekleidet.

2. Parallelfaseriges Knochengewebe. Es findet sich hauptsächlich in den Knochen der unteren Extremitäten bei Vögeln und ist dadurch ausgezeichnet, daß die der Länge nach parallel angeordneten Fibrillenbündel sich durch Faseraustausch nach allen Richtungen gleichmäßig fest miteinander verbinden. So gelangen an Querschnitten lauter kleine, polygonale Felder von etwa $3\ \mu$ Durchmesser zur Ansicht (Fig. 189).

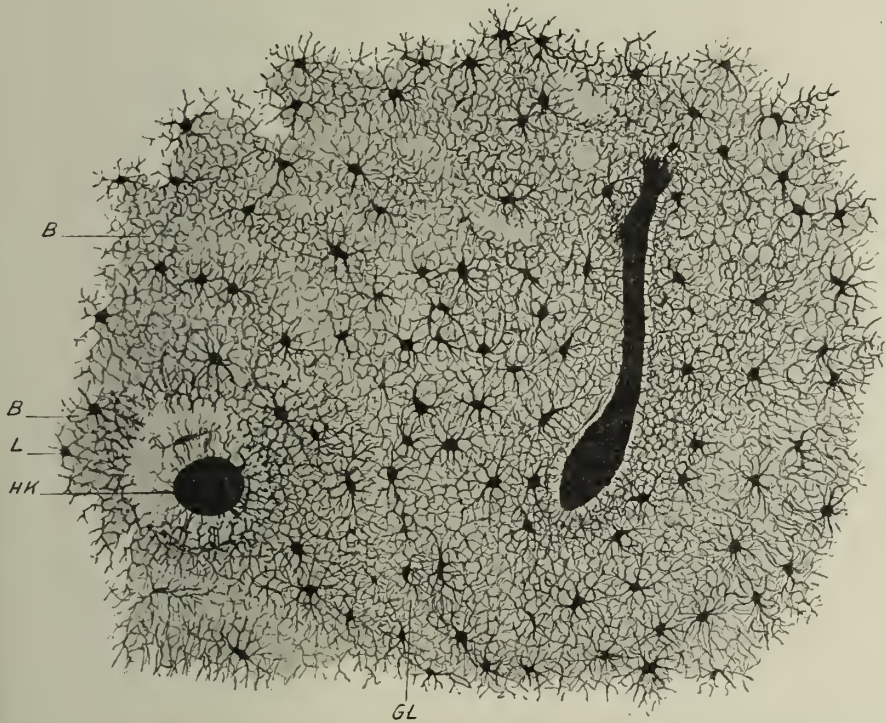

Fig. 189. Querschliff durch den mazerierten und mit Fuchsin gefüllten Metatarsus eines Vogels (indischer Riesentorch, *Mycteria asiatica* Lath.). *B* Parallelfaserige Bündel der Grundsubstanz, quer getroffen; *GL* unscharfe Grenzlinie eines Haversschen Systems; *HK* Haversscher Kanal, quer; *L* Lakune. V. 380.

Kittlinien um Gefäßkanäle treten nur ausnahmsweise und wenig deutlich hervor. Die Lakunen sind in unregelmäßigen Abständen angeordnet und besitzen eine mehr spindelförmige Gestalt, so daß Profil- und Flächenbilder sich sehr ähnlich sind. Die Kanälchen gehen senkrecht zur Längsachse des Körperchens, die mit dem Fibrillenzuge zusammenfällt, nach allen Seiten radienförmig, reich verzweigt und mit ihren Anastomosen die Bündel umfassend ab.

3. Das geflechtartige Knochengewebe (v. Ebner) bildet bei Embryonen und Kindern der ersten Lebensjahre den perichondral entstehenden Knochen. Weiter findet es sich in den Nahtgegenden der Schädelknochen und überall dort, wo Sehnen und Bänder unmittelbar in Knochen einstrahlen.

Es besteht aus einem Netzwerk feinerer bis recht grober Faserbündel, die dann eine Zusammensetzung aus mehreren dünneren zeigen, etwa wie ein Kutisbündel. Diese

Bündel sind teils durch Kittsubstanz, teils durch ungeordnete Fibrillen miteinander verbunden und begrenzen weite, unregelmäßige, am Querschnitt meist länglich verzogene und durch weite Anastomosen zusammenhängende Gefäßräume. Auch die Knochenlakunen, wie die in ihnen liegenden Zellen, sind groß, unregelmäßig gestaltet und angeordnet.

Nicht selten fließen benachbarte Lakunen zu größeren Höhlen zusammen (*Lacunae confluentes*) (Fig. 190).

Schon bei Neugeborenen bildet sich aber um die Gefäßräume eine regelmäßige, lamelläre Struktur aus; die Lamellen bestehen jedoch fast nur aus Bündeln, die den Gefäßkanälen parallel verlaufen und werden oft von Sharpeyschen Fasern radiär

durchbohrt, die aus dem geflechtartigen Knochengewebe bis zu den Gefäßen reichen. Zwischen lamellärer Ablagerung und geflechtartigem Knochen ist wohl eine Übergangszone, aber keine Kittlinie sichtbar.

Dieses geflechtartige Knochengewebe macht bald dem lamellären Platz, wobei Resorptionen, Zerstörungen, die größte Rolle spielen. Durch sie entstehen vielfach große, unregelmäßige, von buchtigen Rändern begrenzte Lücken, sog. Haverssche Räume (Fig. 191), deren reichliches Vorkommen daher für jugendliches Knochengewebe charakteristisch ist. Außerdem fehlen ihm auch elastische Fasern. Bei 3—4jährigen Kindern ist das geflechtartige Knochengewebe nur mehr in Spuren, hauptsächlich interstitiell, zwischen den Haversschen Lamellensystemen nachweisbar.

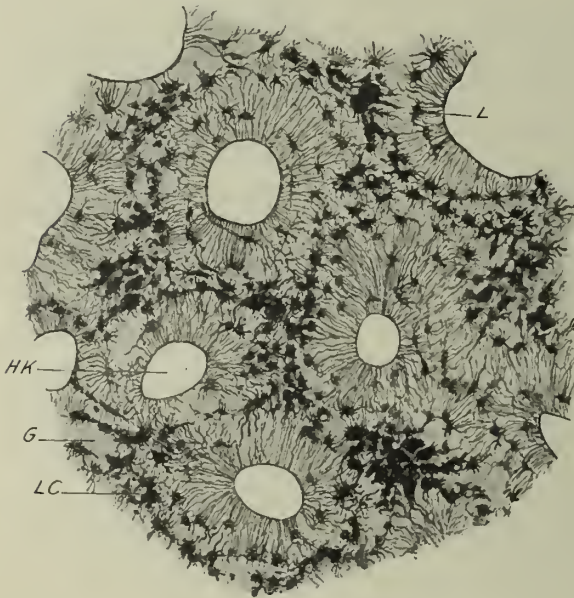

Fig. 190. Von einem Querschliff durch die Mitte des Femur eines fast ausgetragenen Kindes. Fuchsinfüllung der Lakunen und Kanälchen. *G* Grobfaserige Grundsubstanz; *HK* Gefäßkanal; *L* regelmäßige Lakunen um die Gefäßkanäle; *LC* *Lacunae confluentes* im geflechtartigen Knochengewebe.

V. 110.

Die Weichteile der Knochen sind das Periost, das Knochenmark, Blut- und Lymphgefäße und Nerven; endlich die knorpeligen Gelenküberzüge und faserige Verbindungen benachbarter Knochen.

Das Periost, die Beinhaut (Fig. 191, *P*), ist eine fibröse Haut von verschiedener Dicke, welche für das Wachstum und die Regeneration der Knochen von größter Bedeutung ist. Es ist am dicksten dort, wo Knochen unmittelbar unter der Haut liegen, am dünnsten dort, wo Muskeln von ihm entspringen oder ihm aufliegen. Es haftet der Knochenoberfläche nicht sehr fest an, ist ablösbar, und zwar das dicke leichter als das dünne.

Wo Sehnen oder sehnige Häute am Knochen sich ansetzen, fehlt ein ablösbares Periost.

Es besteht im fertigen Knochen 1. aus einer äußeren, blutgefäßreichen, aber derben Schichte, welche aus vorwiegend längs verlaufenden, aber sich auch in den anderen Richtungen durchflechtenden, kollagenen Faserbündeln mit zwischengelagerten elastischen Fasern aufgebaut ist und 2. aus einer inneren, zellreicheren Schichte, die auch mehr, meist längs verlaufende, elastische Fasern, aber wenig Blutgefäße enthält.

Im embryonalen Periost kommt noch eine dritte Schichte, nämlich eine Lage dem Knochen unmittelbar, wie ein Epithel, aufsitzender Zellen, die sog. Osteoblasten, hinzu, während die lockere, nach außen davon gelegene Schichte vorwiegend aus

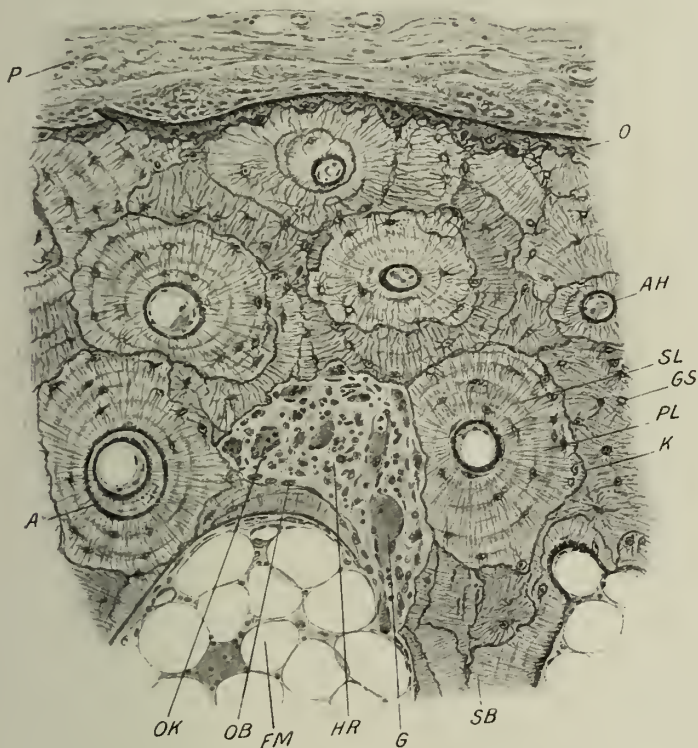

Fig. 191. Aus einem Querschnitt durch die Phalanx II des Mittelfingers (seitliche obere Knochenrinde des basalen Endes) vom Menschen. Formol. Delafields H. A Ansatzlinie; AH Grenzscheide eines Gefäßkanals; FM Fettmark; G Blutgefäß; GS Grenzscheide einer Lakune; HR Haversscher Raum mit rotem Mark; K Kittlinie; O oberflächliche geflechtartige Knochenlage; OB Osteoblasten; OK Ostoklasten; P Periost; PL punktierte Lamellen; SB Spongiosabälkchen; SL streifige Lamellen. V. 110.

sternförmig verästelten, anastomosierenden Zellen mit membranösen Fortsätzen besteht, also den Charakter eines embryonalen Gallertgewebes besitzt, aber auch reichlich Blutgefäße enthält. Man hat diese Schichte als Kambiumschichte (Billroth) bezeichnet; sie wird außen von der Faserschichte begrenzt.

Über die Nerven des Periostes soll beim Nervengewebe gesprochen werden.

Das Knochenmark ist eine rötliche, weiche, zerfließliche, oder eine gelbe, fettartige Masse, welche die Markhöhlen und Spongiosalücken ausfüllt, ja selbst noch in die weiteren Haversschen Kanäle und Räume eindringt. Je nach dem makroskopischen Aussehen unterscheidet man ein rotes und ein gelbes Knochenmark. Eine eigentümliche Abart des letzteren ist das gelatinöse Knochenmark, welches rötlich-

gelb und durchscheinend ist. Das rote Knochenmark kann auch als hämatoblastisches bezeichnet werden; es findet sich in allen fötalen Knochen, beim Erwachsenen in den Wirbelkörpern und anderen kurzen Knochen, in den Knochen der Schädelbasis, im Brustbein und in den Rippen.

Es besteht aus einem bindegewebigen, ungemein zarten Stützgerüste, das der Hauptsache nach aus verästelten Bindegewebszellen mit feinen, nach allen Richtungen zwischen den Zellelementen des Markes durchziehenden Fortsätzen aufgebaut ist. Die Fortsätze dieser Zellen legen sich sowohl an die Wände der großen Markhöhlen und Spongiosalücken und bilden hier ein abhebbares Häutchen, das Endost, als auch an die das Mark durchziehenden stärkeren Gefäßäste. An zweckmäßig gefärbten Schnitten (z. B. nach Mallory) macht es den Eindruck eines Retikulum oder sog. Gitterfasern, doch zeigt die Golgi-Methode, ähnlich wie für die Neuroglia, daß es aus isolierten Zellen mit langen Ausläufern besteht.

In den Maschenräumen dieses Stützgerüsts und des Blutgefäßnetzes liegen die übrigen Zellelemente, welche der Hauptsache nach bestehen 1. aus den Markzellen oder pseudoeosinophilen, 2. oxyphilen, grobgekörnnten Leukozyten, 3. polymorphkernigen, neutrophilen Leukozyten, 4. einkernigen, neutrophil gekörnten (Myeloblasten), 5. Lymphozyten, 6. Erythroblasten, 7. Mastzellen, 8. Megakaryozyten und 9. dem Knochen oder verkalkten Knorpel anliegenden Ostoklasten.

Die Arterien des Knochenmarkes, welche durch das Foramen nutritium in die Knochenrinde und weiter in das Mark gelangen, wo sie in den langen Röhrenknochen manchmal rein axial verlaufen, geben Kapillaren ab, welche in weite, sinusartige Venen übergehen, die muskel- und klappenlos und so dünnwandig sind, daß man an Schnitten diese Wandung nur im reinen Profil, nicht von der Fläche wahrnehmen kann. Daher hat man sie vielfach für wandungslos erklärt.

Dem roten Knochenmarke des Erwachsenen finden sich stets in wechselnder Anzahl Fettzellen beigemengt.

Das gelbe Knochenmark oder Fettmark (Fig. 191) besteht der Hauptsache nach aus großen Fettzellen, die offenbar aus den Retikulumzellen durch Fettspeicherung hervorgehen.

Bei Atrophie dieser Fettzellen wandelt sich das Fettmark in das gelatinöse Mark um, wobei die Zellen ebenfalls, wie im gewöhnlichen, atrophischen Fettgewebe, innerhalb der Membran eine sternförmige Gestalt annehmen, in deren Mitte der Kern liegt. Die Lücken zwischen der Membran und dem protoplasmatischen Zellkörper werden von seröser Flüssigkeit erfüllt (Fig. 150).

Das primäre Knochenmark ist der Vorläufer des hämatoblastischen und gleicht, ähnlich wie die Kambiumschicht des embryonalen Periostes, einem Gallertgewebe mit ästigen, anastomosierenden Bindegewebszellen. Erst durch das Auftreten von Lymphozyten in den Maschen dieses Retikulum entsteht zunächst das sog. lymphoide und durch weitere Differenzierung der Lymphozyten zu den mannigfachen Leukozytenformen das typische rote Knochenmark.

In den Haversschen Kanälen findet man außer den Gefäßen und ihren Nerven ein Gewebe, das dem primären Knochenmark nahe steht, nur enthält es auch spärliche Bindegewebsbündel.

Die Entwicklung des Knochengewebes.

In älterer Zeit hat man geglaubt, daß Knochengewebe in sehr verschiedener Weise entstehen könne; zunächst aus Knorpelgewebe. Die Mehrzahl der Knochen ist ja im Embryo knorpelig vorgebildet und an Stelle dieses frühzeitig auftretenden (primären) Knorpels tritt dann Knochen, wobei die einmal durch das Perichondrium gegebenen Grenzlinien im allgemeinen eingehalten oder in einer geometrisch ähnlichen Weise ausgedehnt werden. So entsteht schließlich an Stelle des Knorpels ein formähnlicher Knochen.

Mit der funktionellen (statischen) Inanspruchnahme des Skelettes und dem Auftreten der Muskeltätigkeit, die einen nicht unwesentlichen Einfluß auf die endgültige Formgestaltung der Knochen besitzt, erleiden einzelne allerdings mannigfaltige Veränderungen in ihrer Oberflächengestaltung, so daß die endgültige Form des Knochens mit der seiner knorpeligen Anlage nur mehr in den größten Zügen übereinstimmt. Man stellte sich jedoch vor, daß der Knorpel sich in Knochen umgewandelt habe und nannte solche Knochen primäre oder primordiale.

An anderen Stellen tritt Knorpelgewebe ganz unabhängig von Knorpel auf, wie z. B. in der Gegend des Schlüsselbeines und Unterkiefers. Obwohl dieser Knochen sogar der erste ist, der im menschlichen und Säugetierkörper erscheint — in der 6. Woche bei menschlichen Embryonen von 16 mm Länge der Unterkiefer und bei solchen von 18 mm Länge die Klavikula (Low) —, stellte man ihn als sekundären dem ersteren gegenüber. Je nachdem er in bindegewebiger Grundlage oder in häutigen Ausbreitungen entstand, sprach man auch von Bindegewebs- oder intermembranösen Knochen.

Heute wissen wir, daß Knorpelgewebe überall wesentlich in derselben Weise, und zwar durch die Tätigkeit besonderer embryonaler Bildungszellen, der Osteoblasten (Gegenbaur), entsteht. Stets und überall ist das Primäre die Abscheidung oder Differenzierung von Knochensubstanz durch die Osteoblasten, und die Umwandlung eines knorpelig vorgebildeten Knochens ist ebenso ein sekundärer Vorgang, wie der Einschluß bereits differenzierter Bindegewebsbündel in das primäre Produkt der Osteoblasten bei der Entstehung sog. Bindegewebsknochens.

Wenn jedoch auch die feineren Vorgänge bei jeglicher ersten Bildung von Knochensubstanz dieselben sind, so rechtfertigen doch Unterschiede, welche durch die Örtlichkeit dieser ersten Entstehung gegeben sind, eine gesonderte Besprechung der Knochenbildung, je nachdem diese 1. im embryonalen Mesenchym (direkte, eigentlich primäre Knochenbildung), 2. an der Oberfläche von Knorpel (perichondrale, periostale Knochenbildung; Deck- oder Belegknochen) oder 3. innerhalb von Knorpel (enchondrale oder endochondrale, endostale, intrakartilaginöse Knochenbildung) auftritt.

Es handelt sich hier lediglich um verschiedene Substrate der Knochenablagerung, die aber gelegentlich bei der Entstehung eines und desselben Knochens in der verschiedensten Reihenfolge sich ablösen oder eine Rolle spielen können. Dadurch können oft histologisch schwer zu deutende Bilder entstehen. Diese können noch dadurch kompliziert werden, daß das Bildungsgewebe (Blastem), aus welchem das erste Knochengewebe hervorgeht, indifferenten Natur ist und im Laufe der Entwicklung im engsten räumlichen Anschluß an Knorpelgewebe ein knorpelartiges Gewebe (sekundären Knorpel) erzeugen kann, der dann ganz dieselbe Rolle spielt wie der Epiphysenknorpel bei der Ossifikation der primär knorpelig angelegten Knochen. Diese Verhältnisse besitzen die größte Bedeutung für die Beurteilung von Homologien der Knochen in der Tierreihe.

Ein klassisches Beispiel ist der Unterkieferknochen; dieser wird zunächst als Belegknochen des Meckelschen, also eines primären Knorpels angelegt. Das Periost dieses Knochens bildet dann aber an den verschiedensten Stellen, so am Gelenk- und Kronenfortsatz, an den vorderen Enden der beiden Unterkieferhälften und an den Alveolarrändern, bei Tieren auch am Unterkieferwinkel, sekundäres Knorpelgewebe. Dieses kann sowohl perichondrale Knochenauflagerungen, als auch endochondrale Knocheneinlagerungen erhalten; andererseits können Abschnitte des verknöchernden Meckelschen Knorpels vorübergehend in die Unterkieferanlage eingeschlossen werden, so daß in engstem räumlichen Zusammenhang die verschiedensten Substrate für das Knorpelgewebe angetroffen werden können und es oft schwer ist, den Anteil der einzelnen am Aufbau des definitiven Knochens abzugrenzen.

In ähnlicher Weise tritt sekundäre Knorpelbildung auf bei der Anlage des Schlüsselbeines an den Gelenkenden, in der Gelenkgrube des Schläfenbeines beim Menschen; in weiterer Verbreitung bei Tieren: in der Mittelnahse des Gaumens, am Vomer, Pterygoid, Jochbein usw. Man hat so entstehende Knochen auch als Mischknochen bezeichnet.

Direkte Knochenbildung oder eigentlich primäre Ossifikation.

Zum Studium der direkten Knochenbildung eignen sich am besten die platten Schädelknochen, wie das Stirn- und Scheitelbein, die Schuppe des Schläfenbeines oder der obere Teil der Hinterhauptsschuppe. Direkt entstehen weiter die Mehrzahl der Gesichtsknochen und der Anulus tympanicus.

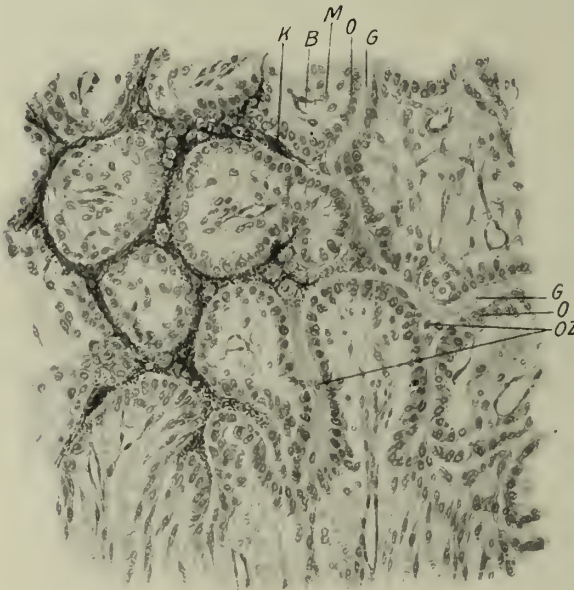

Fig. 192. Erste Anlage von Knochensubstanz in Form von am Durchschnitt netzartig zusammenhängenden Bälkchen. Vom Unterkiefer eines Schafembryo. Müllers Fl. *G* unverkalkte Grundsubstanz; *O* Osteoblasten; *OZ* eingeschlossene Knochenzellen; *K* Ablagerung von Kalksalzen; *M* Mesenchymzellen; *B* Blutgefäß. V. 160.

Bei der Bildung der platten Schädelknochen treten die ersten Verknöcherungen innerhalb der häutigen, aus einem zusammenhängenden, mesenchymatischen Bildungsgewebe bestehenden Anlage der Schädelkapsel an beschränkten Stellen auf, die den späteren Tubera dieser Knochen entsprechen.

Als präparatorische Veränderung findet man im Mesenchym an diesen Stellen die Ausbildung einer reichlicheren Gefäßversorgung und lebhaft, indirekte Vermehrung der Bildungszellen, so daß man zahlreiche Mitosen beobachten kann. Zwischen den Zellen wird dann eine zunächst weiche, zellenlose und anscheinend homogene Masse (Fig. 192, *G*) gebildet,

wobei direkt auch protoplasmatische Anteile der zunächst ästigen Bildungszellen in Grundsubstanz sich umwandeln, ähnlich wie in den Oberflächenlagen der Gelenkknorpel. Der Hauptsache nach scheint es sich aber um eine Art kutikularer Ausscheidung der Knochensubstanz zu handeln, wie besonders daraus geschlossen werden muß, daß unter Umständen (beim Knochen vieler Knochenfische, bei der Bildung des Zahnbeines) die Masse auch weiterhin, trotz mächtiger Dickenzunahme, zellenlos bleibt und daß im lamellären Knochen an gewissen Stellen das erste Produkt der Osteoblasten eine größere Flächen (Ansatz- und Resorptionsflächen) überkleidende, einheitliche, zellenlose Substanz darstellt, die an Durchschnitten in Gestalt der Ansatz- und Kittlinien hervortritt.

Sobald diese Masse, welche ähnlich wie die präkollagene Substanz unter dem Einfluß des Wachstumsdruckes sekundär teilweise eine fibrilläre Struktur annimmt, etwas mächtiger geworden ist, werden in sie auch einzelne Bildungszellen mit einbezogen und als erste Knochenzellen rings umschlossen.

Als bald treten in den zentralen Teilen feine Kalkkörnchen auf, die zusammenfließen; so entsteht eine stark glänzende, sklerosierte Masse, die wenige, oft deutlich

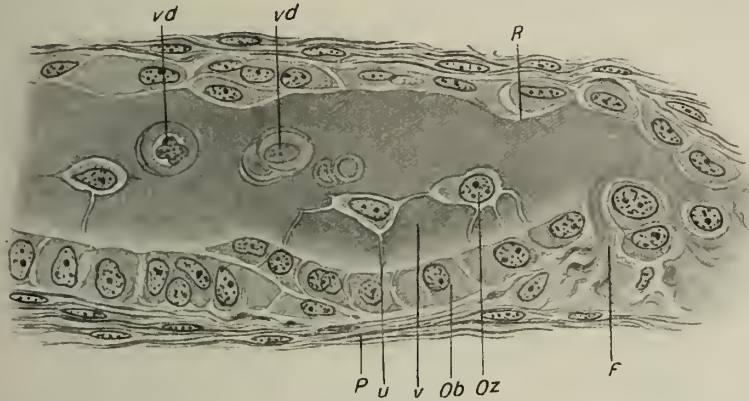

Fig. 193. Ein Knochenbälkchen aus der Stirnbeinanlage eines 2 1/2-mon. Embryo im Querschnitt. Zenkers Flüss. Säurefuchsin, Mallorys Bindegewebsfärbung. *Ob* Osteoblastenlage auf der Appositionsfläche; *Oz* eben eingeschlossene Osteozyten; *P* Periost; *R* Resorptionsgruben an der Innenfläche; *F* Faserbündel, das in die Knochenanlage aufgenommen wird; *u* unverkalkte, *v* verkalkte Knochenzone; *vd* in der Knochenanlage verdämmende Zellen. V. 740.

durch Ausläufer zusammenhängende Zellen von zackiger Gestalt (Osteozyten) (Fig. 193) einschließt, an ihrer Oberfläche aber von einem Saum unverkalkter Substanz überzogen wird, welchem die umgebenden Bildungszellen epithelartig anliegen. Dabei nehmen sie gewisse Charaktere an, welche sie als Osteoblasten auszeichnen. Sie verlieren ihre Fortsätze bis auf einzelne interzellularbrückenähnliche Verbindungen, rücken enge aneinander und nehmen dabei entweder kubische bis zylindrische oder stark abgeplattete Formen an.

Ihr dichtes Protoplasma, in dem leichtgeschlängelte Plastokonten nachweisbar sind, wird ziemlich stark basophil, der Kern exzentrisch verlagert, und ihm aufsitzend entwickelt sich eine Vakuole (Fig. 194) im Zelleib, die der Sphäre entspricht und ein Zentriol enthält.

Diese Zellen besorgen weiterhin durch oberflächliche Ablagerung von Knochensubstanz das Wachstum der Anlage. Einzelne der eingeschlossenen Zellen werden als Ganzes zur Bildung von Grundsubstanz verbraucht; sie verdämmern in dieser (Fig. 193, *vd*), ähnlich wie im Knorpel. Die ver-



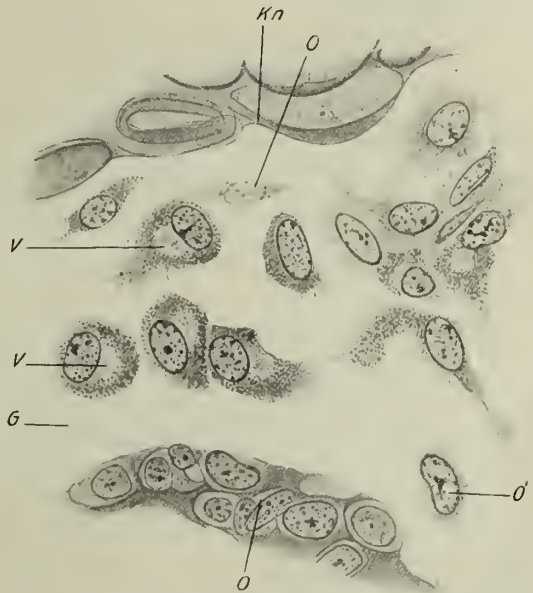

Fig. 194. Bei der Knochenbildung in Grundsubstanz eingeschlossene Osteoblasten. Flachschnitt durch eine primäre perichondrale Knochenablagerung an der Oberfläche eines Schwanzwirbels einer einwöchigen Maus. Zenkers Fl. Thionin. Der Knochen *G* bleibt vollkommen farblos, daher die eingeschlossenen Zellen sehr deutlich; *O* mehrfache Osteoblastenlage am Rande; *Kn* verkalkter Knorpel des Wirbelkörpers; *V* juxtanukleäre Vakuole der Osteoblasten; *O'* Osteoblast mit stark verbrauchtem Protoplasma, *O''* anscheinend ganz in Grundsubstanz sich umwandelnder Osteoblast. V. 740.

kalkte Zwischensubstanz, welche bei gewöhnlichen Färbungen vollkommen homogen erscheint, zeigt bei Anwendung bestimmter Methoden eine deutliche und dichtfaserige Struktur (Fig. 195).

Das weitere Wachstum der Anlage geht in der Weise vor sich, daß vom ursprünglichen Verknöcherungspunkt ausgehend Bälkchen in Form vielfach gebrochener Radien sich in das benachbarte Gewebe vorschieben und netzartig untereinander verbinden.

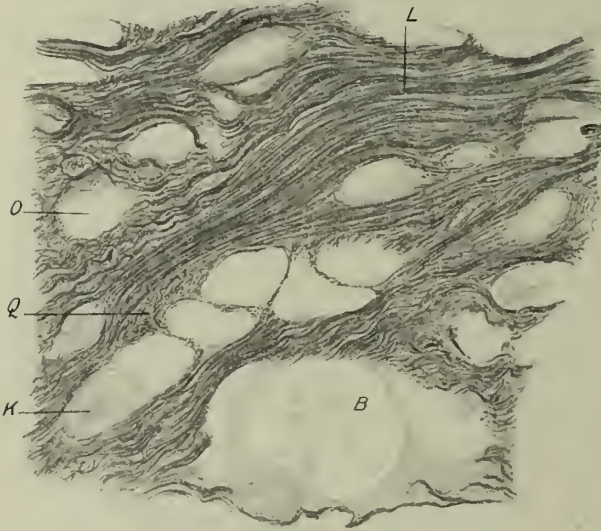

Fig. 195. Ein analoger Schnitt von der Katze, der gleichsam das Positiv zu Fig. 194 gibt, indem die faserige Struktur der Grundsубstanz sehr deutlich durch Silberimprägnation nach Bielschowsky hervortritt, während die eingeschlossenen Zellen (O) als leere Lücken erscheinen; L Längs-, Q quergetroffene Fasern; K Aedeutung eines Kerns; B Blutgefäß mit Blutkörperchen. V. 740.

Dadurch entstehen Lücken, deren Mitte die Gefäße (Fig. 192, B) einnehmen, während ihre Wände, wie die Außenflächen der Bälkchen von der kontinuierlichen Schichte der Osteoblasten epithelartig ausgekleidet, bzw. bedeckt werden.

So stellt die erste Knochenanlage vorläufig ein hauptsächlich flächenhaft ausgebreitetes Netz von Bälkchen dar. Bald aber treten auch senkrecht zur Oberfläche gestellte Bälkchen, hauptsächlich an der Außenfläche, auf, die wieder unter sich und mit den alten Bälkchen zusammenhängen, wodurch das ursprünglich flächenhafte Netz zu einem körperlichen Gerüstwerk von an Dicke immer mehr zunehmenden Knochenbalken wird (Fig. 196). Alle freien

Ausläufer dieser gerüstartig gebauten Platte an deren weiter wachsenden Rändern, sowie an der Außenfläche, als auch die Mehrzahl der Lücken des Gerüstwerkes sind von dem kontinuierlichen, epithelartigen Zellbelage der Osteoblasten bedeckt; diese allein besorgen den weiteren Anbau (Apposition) von Knochensubstanz und damit das Dickenwachstum der Bälkchen, da die einmal verkalkte Knochensubstanz eines interstitiellen oder intussuszeptionellen Wachstums nicht fähig ist. In beschränktem Ausmaße und nur zeitweilig, vorübergehend, findet man auch einzelne Flächen ohne Osteoblastenbelag, sog. ruhende oder aplastische Flächen (A).

Das übrige Bildungsgewebe an den Oberflächen und in den Lücken der Knochenanlage zeigt eine Veränderung in der Weise, daß seine Zellen spindelförmige Gestalt annehmen, während in der reichlich mit Blutgefäßen versehenen Grundsубstanz, von und zwischen den Zellen differenziert, feinere oder dickere Fibrillenbündel und Faserzüge auftreten, welche sich besonders dicht an der Innen- und Außenfläche zur Bildung einer faserigen Begrenzungshaut, des Periostes, zusammenlegen.

Sehr eigentümliche Veränderungen sind, bald nachdem die ersten Knochenbälkchen gebildet sind, an deren Innenfläche bemerkbar.

Die Osteoblastenbelege verschwinden streckenweise und an ihrer Stelle treten da und dort vielkernige Riesenzellen (Polykaryozyten) auf, welche die schon gebildete und verkalkte Knochensubstanz wieder zerstören, indem sie grubige, buchtige Ver-

tiefungen an den Knochenbälkchen förmlich ausnagen und so den Knochen zurückdrängen, d. h. die Schädelkapsel erweitern und Raum schaffen für das expansiv und rasch wachsende Gehirn.

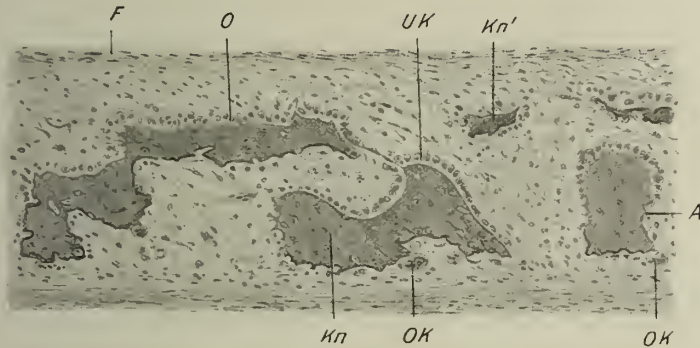

Fig. 196. Aus einem Querschnitt durch die Scheitelbeinanlage eines 4 monatigen Embryo. Alk. Form. Delafields H. E. *Kn* Knochenbälkchen, das außen Apposition, innen Resorption zeigt; *Kn'* dünner Knochenstrahl, quer; *O*, Osteoblasten; *OK* Ostoklasten; *UK* unverkalkte Knochenzone; *A* aplastische Stelle; *F* äußere Faserschichte des Periosts. V. 110.

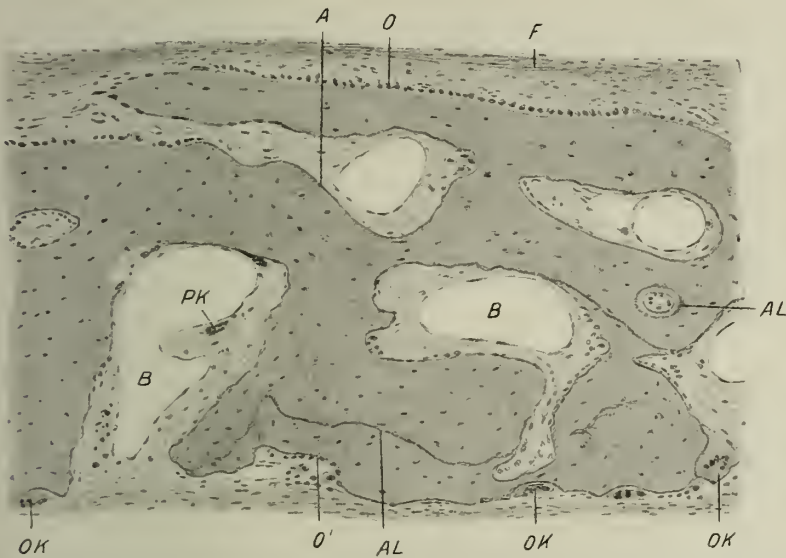

Fig. 197. Ein analoger Schnitt vom 6 monatigen Embryo (Zenkers Fl.) bei derselben Vergrößerung. Dieselben Bezeichnungen. *AL* Anlagerungsflächen von jüngerem auf älteren Knochen am Durchschnitt; *O'* Apposition an der Innenfläche; *B* große Venen; *PK* präkapillare Arterie.

Diese lakunenartigen Resorptionsgruben wurden schon im 18. Jahrhundert von John Howship an kariösen Zähnen beobachtet, weshalb sie heute als Howshipsche Lakunen bezeichnet werden. Die in diesen gelegenen Riesenzellen werden von Robin im normalen Knochenmark aufgefunden und als Myeloplaxen bezeichnet, während Kölliker zuerst ihre Verbreitung genau untersucht, ihre Bedeutung für die Resorption erkannt und sie deshalb Ostoklasten genannt hat.

Die Vorgänge der Apposition, der Knochenanlagerung oder des Knochenanbaues, und der Resorption, des Knochenabbaues, gehen schon frühzeitig Hand in Hand und spielen die wesentlichste Rolle beim Wachstum und bei der Formgestaltung der Knochen, weshalb man von einer modellierenden Resorption spricht.

Die Ostoklasten, deren allgemeine Beschreibung schon S. 60 gegeben wurde, lassen an der dem Knochen zugewendeten Fläche nicht selten einen gestrichelten, schmäleren oder breiteren Saum erkennen (Pommer), der ein Ausdruck ihrer resorbierenden Tätigkeit zu sein scheint (Taf. VI, Fig. 209). Ihr Körper umschließt eine wechselnde Anzahl — bis zu 100 — scharf getrennte und begrenzte, rundliche bis ovoide Kerne, die außer der Kernmembran nur ein deutlich hervortretendes Kernkörperchen erkennen lassen, so daß sie einen bläschenförmigen Eindruck machen.

Unter ihrer Einwirkung werden nicht nur die Kalksalze, sondern auch die entkalkte Knochengrundsubstanz gelöst, wobei oft Knochenlakunen mitten durchschnitten werden und buchtige Resorptionsflächen entstehen, welche durch einspringende Zacken und nach außen gerichtete Konvexitäten ausgezeichnet sind.

An solchen Resorptionsflächen kann sekundär wieder Anlagerung neuer Knochensubstanz erfolgen, wobei die Resorptionsfläche zunächst zu einer aplastischen (Fig. 197, A) und dann zur Appositionsfläche wird. Dabei bleibt der alte vom neu angelagerten Knochen durch eine buchtige Linie, welche eine Kittlinie darstellt, deutlich getrennt (Fig. 197, AL).

Über die Herkunft der Ostoklasten ist man noch zu keiner einheitlichen Anschauung gelangt. Man leitet sie teils von Bindegewebszellen, teils von Osteoblasten ab.

Zweifelloos findet man nicht selten Ostoklasten in Verbindung mit der Wandung von Blutgefäßen (Taf. V, Fig. 202, B), so daß ihre Herkunft von gewucherten, hyperplasierten Gefäßendothelien am wahrscheinlichsten erscheint. Diese Auffassung findet in der bekannten phagozytären Eigenschaft, welche Endothelzellen unter Umständen annehmen können, und auch in der Kernvermehrung, welche mit solchen Hyperplasien in der Regel einhergeht, eine Stütze. Während die Entkalkung leicht durch die Kohlensäure des Blutes erklärt werden kann, würde die Auflösung der entkalkten organischen Substanz durch die phagozytäre Tätigkeit der Protoplasmamassen verständlich sein.

Bei weiterem Wachstum der Knochenanlage werden bei der Apposition von seiten der Osteoblasten auch Bindegewebsbündel als Sharpeysche Fasern mit in die Grundsubstanz eingeschlossen (Fig. 193, f), so daß an Stelle eines rein osteoblastischen ein geflechtartiges Knochengewebe (Wurzelstock von Gegenbaur) entsteht, dessen Ränder durch ausstrahlende Bindegewebsbündel, die sich oft pinselartig aufteilen und im Bildungsgewebe verlieren, unterbrochen werden.

Solche spätere Stadien haben zu der Auffassung Veranlassung gegeben, daß das Knochengewebe von Anfang an durch die Aneinanderlagerung von Bindegewebsfäserchen entsteht, während die Osteoblasten erst sekundär eine diese Bündel vereinigende Kittsubstanz anscheiden, mit der eigentlichen Fibrillenbildung aber nichts zu tun haben sollen.

Hier liegt eine Verwechslung der genuinen Fibrillen der Knochengrundsubstanz mit den Fasern des Wurzelstockes oder Sharpeyschen Fasern vor, wie die Beobachtung des ersten Auftretens der Knochensubstanz bei der Ontogenese oder bei der endochondralen Ossifikation, wo präformierte kollagene Faserbündel ebenfalls fehlen, lehrt.

Die in älteren Entwicklungsstadien im Bildungsgewebe auftretenden Bindegewebsbündel lagern sich besonders dicht an der inneren und äußeren Oberfläche der Knochenanlage zur Bildung einer fibrösen Begrenzungshaut, der Faserschicht des Periostes, zusammen, aus der arkadenförmig Bündelchen abbiegen, um in die Knochenmasse einzustrahlen.

Die Lücken in dem Sparrenwerk der Knochenanlage werden durch fortschreitende Tätigkeit der Osteoblasten und Einmauerung präformierter Bindegewebsbündel immer mehr verengt, bis sie ein zusammenhängendes Kanalsystem, den primitiven Markraum (oder das spätere Haverssche Kanalsystem) des Knochens, darstellen, der sich hier ähnlich verhält, wie der Markraum spongiöser Knochensubstanz. Das vaskularisierte, aus Fasern und Spindelzellen bestehende Gewebe stellt mit den Osteoblastenlagern das erste Markgewebe dar.

Die Verengung dieser Markräume schreitet bei Abschluß des Wachstums der platten Knochen, besonders an den Oberflächen, so weit fort, daß nur mehr enge Gefäßkanäle übrig bleiben; dadurch, hauptsächlich aber durch Apposition neuer Knochenlagen, entstehen die *Laminae compactae*.

Die Entwicklung knorpelig vorgebildeter Knochen.

Die Verknöcherungsvorgänge an knorpelig vorgebildeten Knochen treten später — beim Menschen in der 7. bis 8. Woche — auf, als die direkte Knochenbildung und werden einerseits durch präparatorische Veränderungen im Hyalinknorpel, andererseits durch Ablagerung einer dünnen Knochenkruste auf die Oberfläche des Knorpels, also durch das Auftreten eines Belegknochens (z. B. bei den Röhrenknochen) oder durch Einlagerung von Knochensubstanz in den zerstörten Knorpel (z. B. bei den meisten kurzen Knochen) eingeleitet.

Der Knorpel hat nur die provisorische Bedeutung eines Platzhalters für die Knochen, da er vermöge seines rascheren, expansiven Wachstums Schritt zu halten vermag mit dem raschen Wachstum der Weichteile des Körpers. Knochengewebe, welches, sobald es verkalkt ist, nur mehr durch Apposition wachsen kann und dort, wo es wachsenden Weichteilen Platz machen soll, durch Resorption entfernt werden muß, wäre dies nicht imstande. Daher werden in der Periode des raschesten Wachstums die meisten Knochen knorpelig angelegt und dieses Knorpelmodell wird dann schrittweise, teils durch Auf-, teils durch Einlagerung von Knochengewebe ersetzt. Dabei bleibt aber noch immer an Stellen des rascheren Wachstums Knorpel erhalten.

Zu den knorpelig vorgebildeten Knochen gehören die langen und kurzen Extremitätenknochen, die Rippen, das Brustbein, das Schulterblatt, die Wirbel und die Knochen des Beckens, das Hinterhauptbein mit Ausnahme des oberen Teiles der Schuppe, das vordere und hintere Keilbein, die Felsenbeinpyramide, die Pars mastoidea des Schläfenbeines, das Siebbein, die unteren Nasenmuscheln, das Zungenbein und die Gehörknöchelchen.

Betrachten wir die Entwicklung eines kurzen Röhrenknochens, etwa einer Phalanx¹⁾, so sieht man als erstes dorsal in der Diaphysenmitte eine perichondrale Knochenablagerung auftreten und fast gleichzeitig in dem darunter gelegenen Hyalinknorpel die Zellen und damit ihre Höhlen sich beträchtlich vergrößern, wobei die Zellen reichlich Flüssigkeit aufnehmen; gleichzeitig werden in der Interzellulärsubstanz Kalksalze abgelagert. So entsteht ein sog. Verkalkungspunkt (Taf. IV, Fig. 198), den man wohl auch als Ossifikationspunkt bezeichnet hat; er stellt im durchscheinenden Knorpel einen undurchsichtigen, im auffallenden Lichte weißen Kern dar, der sich an Knorpeln, denen durch Chromsäure, Müllers Flüssigkeit, Formalin usw. die Chondroitinschwefelsäure entzogen wurde, allein stark mit Hämatoxylin-Tonerde färbt.

Dieser Verkalkungspunkt liegt zunächst an der Oberfläche des Knorpels²⁾ und reicht soweit, wie die perichondrale Knochenkruste. Diese greift immer weiter, bis

1) Die Endphalanx zeigt besondere Verhältnisse in ihrer Verknöcherung.

2) An Frontalschnitten (Taf. IV, Fig. 198) kann es den Anschein haben, als ob er in der Mitte des Knorpels auftreten würde. Ob dies bei langen Knochen überhaupt vorkommt, wie von verschiedenen Seiten angenommen wird, ist fraglich.

sie die ganze Mitte des Knorpelzylinders manschettenartig umgibt (Fig. 198, *PK*). Gleichzeitig hat die Verkalkung den ganzen, von der Knochenmanschette umschlossenen Knorpel erfaßt. Damit hat hier das expansive Wachstum des Knorpels ein Ende erreicht, das Perichondrium ist zum Periost mit allen seinen Schichten geworden.

Diese erste perichondrale Knochenkruste entsteht aber schon nicht mehr als rein osteoblastischer Knochen, da in seine Anlage bereits im Perichondrium differenzierte Bindegewebsbündelchen mit eingeschlossen werden, die meist senkrecht zur Knochenmanschette gerichtet sind und in diese aus dem Periost einstrahlen.

Aus der gefäßreichen Kambiumschichte dieses Periostes dringen an einer Stelle Gefäße in den verkalkten Knorpel, indem sie die perichondrale Knochenmanschette durchbohren, welche Durchbruchsstelle dem späteren Foramen nutritium entspricht (Taf. IV, Fig. 199, *E*).

Die eindringenden Gefäße bringen die verkalkte Knorpelgrundsubstanz zur Lösung, teils unmittelbar durch sog. Chondrolyse, teils durch Vermittlung von vielkernigen Riesenzellen, die frühzeitig neben den Gefäßen zu beobachten sind und die man als Chondroklasten bezeichnen kann (Taf. V, Fig. 202, *OK*).

Durch diese Resorption werden die Knorpelzellohlen eröffnet und die geblähten Knorpelzellen werden frei.

Außerdem wandern aber mit den Gefäßen auch Bildungszellen aus der Kambiumschichte in die entstehende Lücke, die primitive Markhöhle, mit ein und vermehren sich hier durch Mitose. Ein Teil dieser Zellen beharrt auf dem Zustande indifferenten Mesenchymzellen, ein Teil wandelt sich in Osteoblasten um. So besteht das erste oder primäre Knochenmark (Hammar) nur aus Osteoblasten, indifferenten Mesenchymzellen, Blutgefäßen (besonders weiten Kapillaren), Chondroklasten und frei gewordenen Knorpelzellen (Taf. IV, Fig. 201, *PM*).

Die Resorption des verkalkten Knorpels schreitet nun, wenn sie bis an die perichondrale Knochenmanschette gelangt ist, nach beiden Enden hin weiter fort und bald bilden sich zwei quergestellte, an Längsschnitten bogenförmig bis ziemlich geradlinig erscheinende Grenzlinien zwischen Markhöhle und verkalktem Knorpel aus, die man als Ossifikationslinien oder Eröffnungszonen (Taf. V, Fig. 203, *OZ*) bezeichnet.

Das vordringende primäre Markgewebe, das allein während der Entwicklung unmittelbar an dieser Eröffnungszone gefunden wird, zerstört aber nicht den ganzen Knorpel gleichmäßig.

Dieser läßt gegen die Ossifikationslinie zu bald eine charakteristische Anordnung seiner Zellen und eine eigentümliche Architektur seiner Interzellularsubstanz erkennen.

Während an den weiter in die Länge und Dicke wachsenden Enden des Knorpels die Zellen regellos in der Grundsubstanz verteilt, isodiametrisch oder schwach verästelt sind, auch vielfach Mitosen erkennen lassen, nehmen sie gegen die Verkalkungszone an Größe zu, werden gleichzeitig, der Längsachse des Knochens entsprechend, abgeplattet und bilden kürzere oder längere, säulenförmige Reihen (Säulenknorpel, Knorpelzellreihen), welche von ebenfalls längsgestellten, stärkeren Grundsubstanzbalken getrennt werden (Taf. VI, Fig. 207, *VK*).

Die Reihenbildung ist eine einfache Folge des in der Querrichtung behinderten expansiven Wachstums des Knorpels, auf Grund dessen sich seine Zellen nur mehr in Ebenen senkrecht zur Längsrichtung teilen können.

Noch weiter gegen die Eröffnungszone nehmen die Zellen stark an Größe zu und zeigen ein geblähtes, ödematöses Aussehen; ihre Kerne weisen Degenerationserscheinungen auf, verlieren ihr Chromatin und werden zu großen, kaum färbbaren Blasen.

Die Längsscheidewände zwischen ihnen werden, offenbar unter dem Drucke der geblähten Knorpelzellen, deutlich längsfaserig (v. Brunn) und erscheinen an Längs-

Erklärung zu Tafel IV
(Knochenentwicklung 1)

Fig. 198. Auftreten des Verkalkungspunktes und der ersten perichondralen Knochenmanschette PK. Metacarpus und Phalanx III des Goldfingers eines 12—13 wöch. Embryos. Frontal. Müllers Fl. D. E. K' Knorpel mit gereihten Zellen um den Verkalkungspunkt; K Knorpel mit ungeordneten Zellen; Sp Verdichtetes Mesoderm, in welchem später der Gelenkspalt entsteht; h hellere Stellen durch Auseinanderweichen der Zellen; U bereits erkenntlicher Umschlagsrand der Gelenkkapsel; O Osteoblasten. V. 70.

Fig. 199. Durchbrechung der perichondralen Knochenkruste PK bei E und Zerstörung des verkalkten Knorpels V. Phalanx II und Pfannenende von der Endphalanx des Mittelfingers eines Embryos am Beginn des 5. Monats. Sagittal. Das Objekt, das ich Herrn Prof. Dr. Kolmer verdanke, war lebensfrisch zuerst mit Ringerscher Lösung und dann dem Fixierungsmittel (Kalibichromat-Formalin-Sublimat-Eisessig) durchspült worden. D. E. O deutliche Osteoblastenlage; G auftretender Gelenkspalt; S Anlage eines Sesamknotens; B lockerer Gewebskeil; BS Beuge-, SS Strecksehne des Fingers. V. 32.

Fig. 200 und 201. Querschnitte durch die verknöchernde Phalanx III des Mittelfingers eines Embryos aus der Mitte des 4. Monats (lebend in Formalin-Alkohol fixiert). Der Verknöcherungszustand entspricht beiläufig dem der Phalanx II in Fig. 199. D. E. V. 70.

Fig. 200. Querschnitt gegen das Ende des perichondralen Knochenzylinders (PK). Der verkalkte Knorpel noch größtenteils unzerstört; bei Z eine geblähte Knorpelzelle in der verkalkten Grundsubstanz VK. Bei E Zerstörung des Knorpels und eingedrungenes osteoblastisches Gewebe; O Osteoblasten; P Periost.

Fig. 201. Querschnitt durch die Mitte. PK verdickte perichondrale Knochenrinde; bei P' mit einstrahlenden Bindegewebsfasern (Anlage der ventralen Seitenkanten der Phalanx); VK verkalkte Knorpelgrundsubstanz; ihre Hohlräume größtenteils mit primärem Mark PM erfüllt.

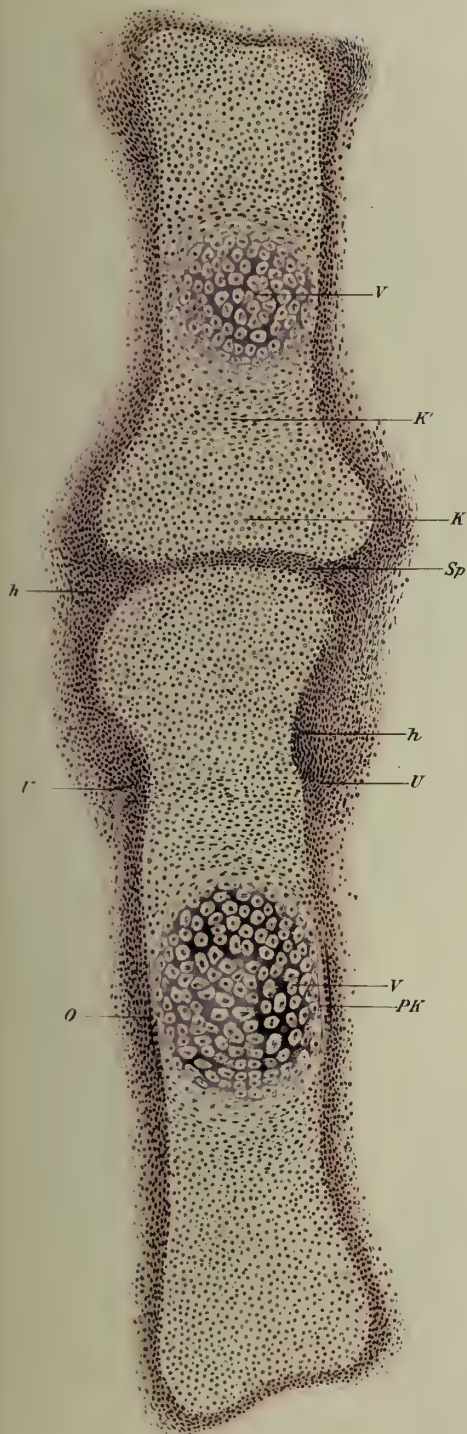

Fig. 198.



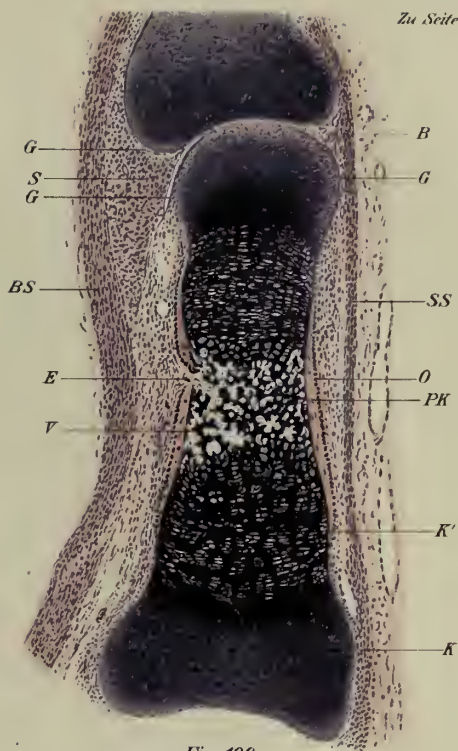

Fig. 199.

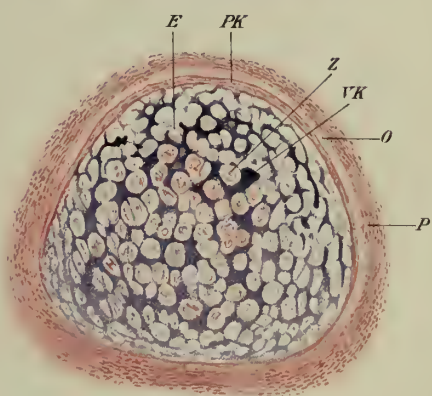

Fig. 200.

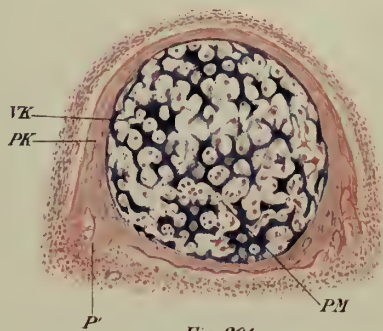

Fig. 201.

Erklärung zu Tafel V
(Knochenentwicklung 2)

Fig. 202. Teil eines Querschnittes, wie Fig. 201 bei 500facher Vergrößerung; PK perichondraler Knochen; OZ Knochenzellen, VK verkalkte Knorpelgrundsubstanz, durch die noch Knorpelzellen durchschimmern; KR Knorpelgrundsubstanz-Reste; L eröffnete Knorpelzellhöhlen mit primären Markzellen m erfüllt; B sprossendes Blutgefäß; OK Umwandlung eines Gefäßabschnittes in einen Osto- oder Chondroklasten; KZ zugrunde gehende Knorpelzelle.

Fig. 203. Ausbildung der Ossifikationszone OZ, Auftreten des enchondralen Knochens EK. sagittaler Längsschnitt durch die Phalanx II eines Embryos aus der Mitte des 5. Monats. Orths Gemisch, D. E. VK letzter, saumartiger Rest des verkalkten Knorpels am perichondralen Knochen PK. R Resorptionslücke im letzteren. B Blutgefäß; M primäres Mark; O Osteoblasten; F Faserschicht des Periosts. V.30.

Fig. 204—206. Querschnitte durch die Phalanx III des Objektes von Fig. 203 in verschiedenen Höhen. Der Ossifikationszustand ist nur ein wenig hinter dem der Fig. 199 zurück. V. 70.

Fig. 204. Querschnitt durch die Eröffnungszone des Gelenkendes. VK verkalkter Knorpel; KR verkalkte Knorpelgrundsubstanz-Reste; E eröffnete Knorpelzellhöhlen mit osteoblastischem Gewebe erfüllt.

Fig. 205. Querschnitt etwas weiter proximal; EK enchondraler Knochen mit eingeschlossenen verkalkten Knorpelgrundsubstanz-Resten. Die Mitte der Markhöhle wird von der Arterie A und den Venen V eingenommen. OK Ostoklasten (resp. Chondroklasten); G Grenzsaum des verkalkten Knorpels; UK unverkalkter Knochensaum unter der Osteoblastenlage O. Bei O' letztere dem verkalkten Knochen unmittelbar anliegend; m ein Markraum im perichondralen Knochen mit einem Ostoklasten.

Fig. 206. Querschnitt noch näher gegen das Pfannenende, nahe der Mitte. Der perichondrale Knochen PK in den volaren Teilen am stärksten. Dorsal erscheint er bis zum Schwund verdünnt, so daß hier infolge äußerer Resorption der enchondrale Knochen EK' freiliegt. ek enchondraler Knochen ohne Knorpelgrundsubstanz-Reste. C Gefäßkanal im perichondralen Knochen.

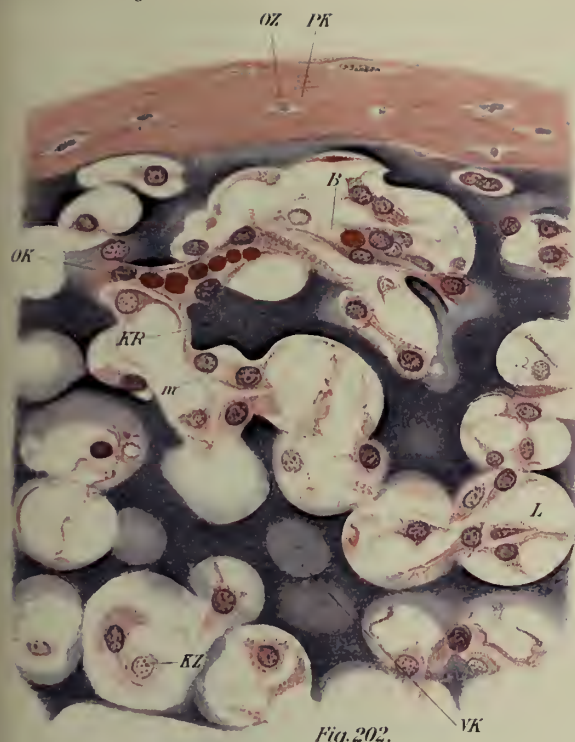

Fig. 202.

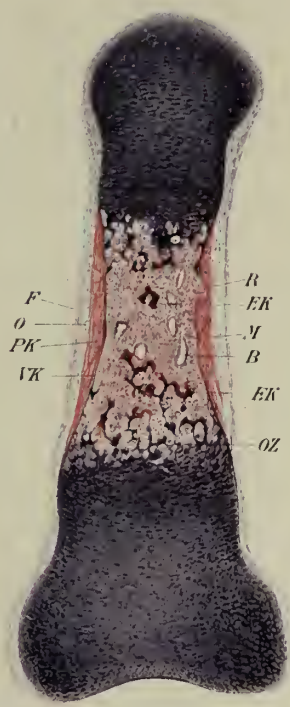

Fig. 203.

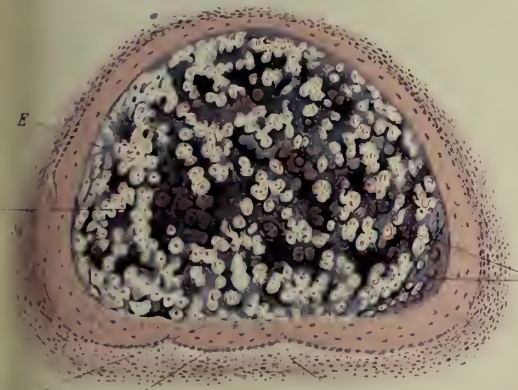

Fig. 204.

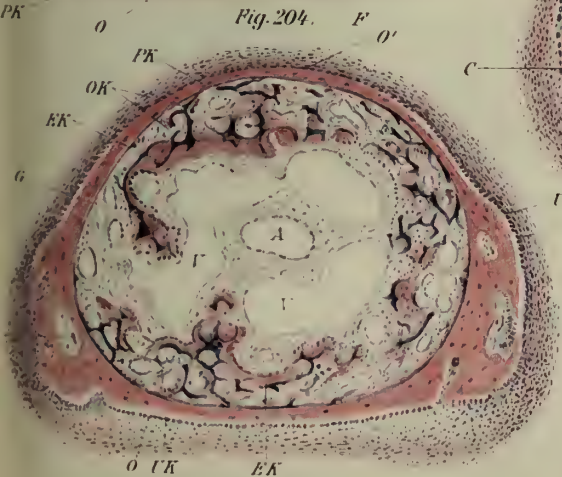

Fig. 205.

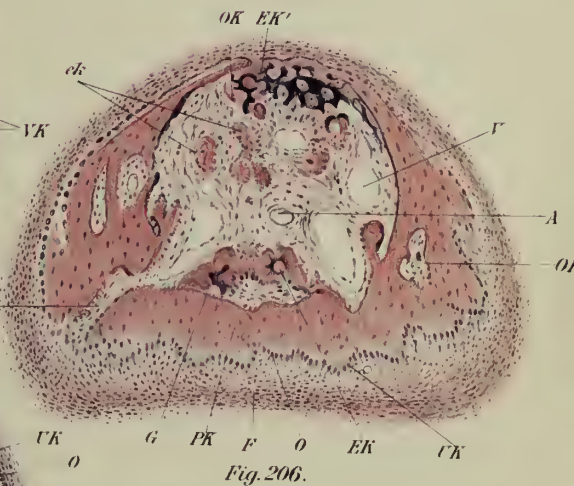

Fig. 206.

Erklärung zu Tafel VI
(Knochenentwicklung 3)

Fig. 207. Verdickung des perichondralen (periostalen) Knochens PK, in dem Markräume MR auftreten. Ausbildung des lymphoiden Knochenmarkes LM in der Mitte der Diaphyse. Erweiterung des Markraumes durch innere Resorption; OK Ostoklasten. Verlängerung durch Auseinanderrücken der Ossifikationszonen OZ.

Medianschnitt durch die Grundphalanx des Daumens eines 6monat. Embryos, lebend in Zenkers Fl. fixiert. Delaf. E. Pc Perichondrium; Ü Übergang des Periosts in Perichondrium (encoche); PM primäres Mark; O Osteoblastenlage; F Faserschicht des Periosts; EK enchondraler Knochen; VK Reihenknorpel. V. 30.

Fig. 208. Die in Fig. 207 umrahmte Stelle an der Eröffnungszone bei 160 facher Vergrößerung. KZ Knorpelzellen im verkalkten Knorpel; KZ' eine eröffnete Knorpelzellohne mit eingedrungenen Markzellen; CK ein Polykaryozyt (Chondroklast); KR verkalkte Knorpelgrundsubstanz-Reste mit aufgelagertem osteoblastischem (enchondralem) Knochen EK; sonstige Bezeichnungen wie oben.

Fig. 209. Ein Polykaryozyt OK mit deutlich faserigem Randsaum S, der außerdem einen lappenförmigen Fortsatz F in eine eröffnete Knorpelzellohne an der Eröffnungszone sendet, in die auch schon Markzellen eingedrungen sind; VK verkalkte Knorpelgrundsubstanz. Aus der Grundphalanx eines Fingers desselben Embryos. V. 500.

Fig. 210. Teil eines Querschnittes durch eine Fingerphalanx desselben Embryos unter der Eröffnungszone. G Grenze zwischen perichondralem Knochen PK und enchondralem; KR Reste verkalkter Knorpelgrundsubstanz mit aufgelagerten Knochenstäben EK; OZ eine bereits eingeschlossene Knochenzelle; die umgebende Grundsubstanz bildet einen globulus osseus; KZ zugrunde gehende Knorpelzelle im verkalkten Knorpel; B Vene. V. 160.

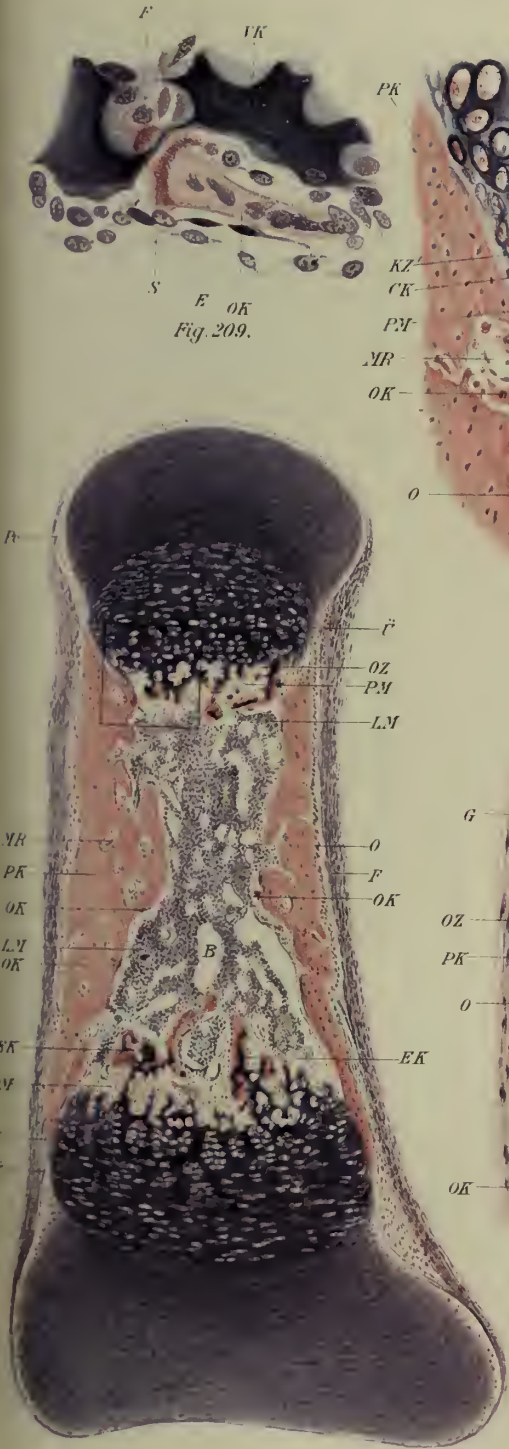

Fig. 207.

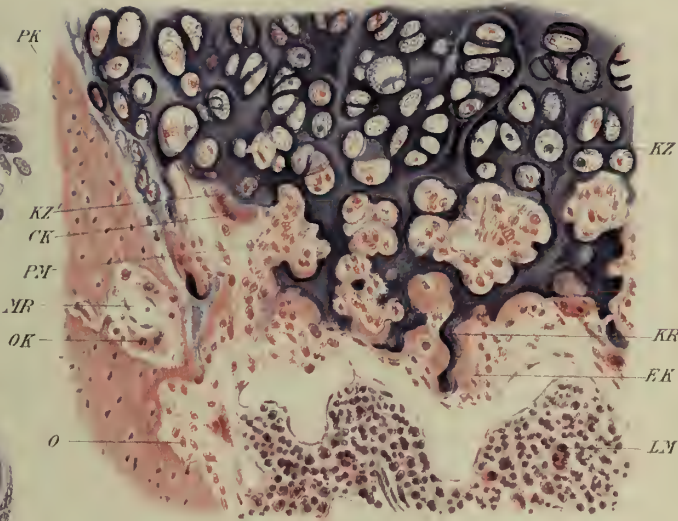

Fig. 208.

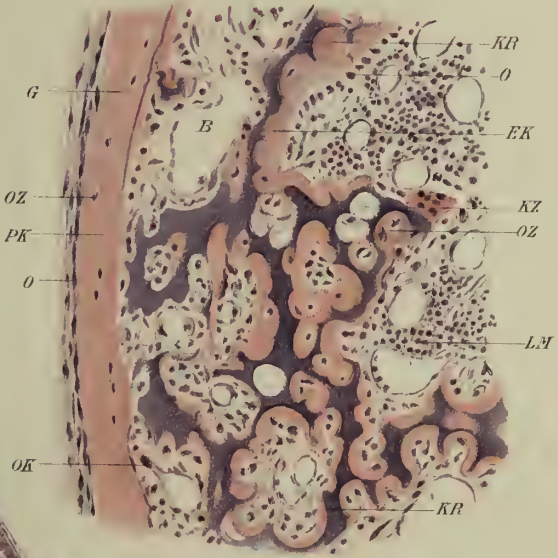

Fig. 210.

schnitten wie die verdickten Holme von Leitern, während die zarten Querscheidewände den Leitersprossen entsprechen würden. Bei Tieren (Schaf, Hund) erreicht diese Anordnung einen hohen Grad von Symmetrie, weniger beim Menschen.

Die vordringenden Blutgefäße des Markgewebes durchbrechen und zerstören zunächst nur die Querscheidewände, während die längsverlaufenden, verkalkten Längsbalken mit grubiger Oberfläche, der am Schnitt ein zackiger Rand entspricht, in größerer oder geringerer Ausdehnung stehen bleiben und in den Markraum hineinragen. Auf ihrer Oberfläche reihen sich nun die Osteoblasten an und lagern dünne Säume von rasch und vollständig verkalkender Knochengrundsubstanz ab, die vollständig frei sind von präformierten, faserigen Einschlüssen. So werden die balkenartigen, verkalkten Knorpelgrundsubstanzreste rings umschlossen, gleichsam eingemauert in rein osteoblastisch entstehende Knochensubstanz.

An Querschnitten durch diese Region (Taf. V, Fig. 205) sieht man dann 'osteoblastische Knochenbälkchen mit zwickelartigen Einschlüssen verkalkter Knorpelgrundsubstanz, die bei Säugetieren ausnahmsweise noch eine oder wenige uneröffnete Knorpelzellohlen enthalten kann (Taf. VI, Fig. 210, KZ). Bei Vögeln wird die erste Knochen- substanz auf noch reichliche Zellen enthaltende verkalkte Knorpelpartien abgelagert.

An Längsschnitten erscheinen die ersten Knochensäume im Profil halbmondförmig und meist radiär gestrichelt von den eindringenden Ausläufern der Knochenzellen (Taf. V, Fig. 205, 206); werden sie tangential getroffen, so stellen sie kugelige, die frühere Knorpelzellohle ausfüllende Massen dar, die oft in ihrer Mitte schon eine zum Osteozyten gewordene Bildungszelle einschließen (Taf. VI, Fig. 210, OZ). Diese Knochenkugeln oder Globuli ossei, die anscheinend ringsum von verkalkter Knorpelgrundsubstanz umschlossen sein können, lassen sich heute färberisch scharf von letzterer trennen, indem sie sich z. B. mit Eosin lebhaft rot färben oder mit Thionin farblos bleiben, während die Knorpelgrundsubstanz sich mit Delafields Hämatoxylin-Tonerde violett, mit Thionin metachromatisch heliotrop färbt. Manchmal lösen sich diese halbmondförmigen Knocheneinlagerungen durch Schrumpfung bei der Fixierung schalenartig von ihrer Knorpelunterlage ab und zeigen auch so ihre Unabhängigkeit von der letzteren. Früher, als man so scharf differenzierende Färbungen noch nicht kannte, konnte man solche Knochenkugeln leicht für direkt (metaplastisch) aus Knorpelzellen hervorgegangen halten.

Diese neu gebildeten enchondralen Knochenbälkchen werden aber alsbald von ihren frei in die Markhöhle ragenden Enden her durch Ostoklasten samt den eingeschlossenen Knorpelresten resorbiert (Taf. VI, Fig. 210, bei KZ), wodurch in der Mitte der Diaphyse bald der ganze enchondrale Knochen zerstört wird, so daß er nur einen kurzen Bestand hat. Teils werden die Bälkchen aber auch durch weitere Auflagerung verdickt, und zwar an ihren der Markhöhle zugewendeten älteren Teilen; oder es werden durch Anlagerung an die alten Resorptionsflächen neue Bälkchen gebildet, die dann aber frei von Knorpelresten sind. Gegen die Enden des Knochens werden die Auflagerungen immer dünner, und nahe der Ossifikationslinie findet man nur mehr verkalkte Knorpelgrundsubstanzreste.

Der Knochen wächst an seinen knorpeligen Enden in die Länge und Dicke, und Hand in Hand damit geht das Auseinanderrücken der Ossifikationslinien, wodurch die Markhöhle an Länge zunimmt.

Damit der Knochen aber auch in seinen mittleren, wesentlich aus der perichondralen Knochenmanschette gebildeten Teilen in die Dicke wachsen kann, greift hier die Resorption von der Markhöhle aus auch auf den perichondralen Knochen über (Taf. V, Fig. 203, B und OK in Taf. VI, Fig. 207), wodurch die Markhöhle in den Querdurchmessern erweitert wird, während diese Schwächung der knöchernen Wandung durch Apposition von außen überkompensiert wird, der Knochen somit auch hier an Dicke zunimmt.

Dieses appositionelle Wachstum geht in ganz ähnlicher Weise vom Periost aus unter Bildung vielfach durchbrochener Balken und Blätter vor sich wie beim Wachstum der Schädelknochen. (Man vgl. *PK* in Taf. V, Fig. 203 und Taf. VI, Fig. 207.)

Daher ist der perichondrale Knochen an seiner Oberfläche nicht glatt, sondern mit unregelmäßigen Buchten und Vorsprüngen zwischen diesen versehen, deren Bild mit der Gefäßanordnung in innigem Zusammenhang steht.

Die Ablagerung der Knochensubstanz findet nämlich stets nur in einer gewissen Entfernung um die Gefäße statt, so daß diese an der Oberfläche in offenen Buchten von mit Osteoblasten ausgekleidetem Knochengewebe zu liegen kommen. In die am Schnitt zackenförmig vorspringenden Scheidewände dieser Buchten werden auch aus der Faserschicht des Periostes direkt einstrahlende Faserbündel als Sharpeysche Fasern aufgenommen.

Die offenen Buchten schließen sich dann zu Räumen, welche von Osteoblasten ausgekleidet sind, in ihrer Mitte ein Gefäß und rings um dieses primäres Markgewebe einschließen.

Diese ringsum geschlossenen Räume (Taf. VI, Fig. 207, *MR*) sind die ersten Gefäßräume, welche durch weitere schichtweise Auflagerung immer mehr zu Haversschen Gefäßkanälen eingeengt werden. So glättet sich allmählich die Oberfläche des perichondralen Knochens, die Kambiumschicht wird immer dünner und zuletzt grenzt die Knochenoberfläche, nur durch spärliche Zellagen getrennt, an die Faserschicht des Periostes. Gegen die Enden hin verdünnt sich die periostale Knochenhülle, welche in der Mitte die größte Dicke besitzt und hier gegen die Markhöhle einspringt, so daß letztere am Längsschnitt die Form eines Doppeltrichters zeigt (Taf. VI, Fig. 207), immer mehr.

Am äußersten Ende schärft sie sich zu einer einfachen Lage von Knochensubstanz zu, in welche zahlreiche Bindegewebsbündel aus dem Perichondrium einstrahlen. Dieser vorwachsene Rand greift stets auf den verkalkten und manchmal auch auf den unverkalkten Knorpel über, überragt daher immer den endochondralen Knochen (Taf. VI, Fig. 208, *PK*).

Da hier das Dickenwachstum des Knorpels meist dem des Knochens vorausseilt, überragt ersterer den Rand der Knochenröhre wie ein Pilzhut. So entsteht am Längsschnitt eine grubige Einziehung des Knorpels, in welcher der Übergang von Periost in Perichondrium stattfindet. Man hat sie als Ossifikationsgrube (*enchoche* von Ranvier) bezeichnet.

Unterdessen hat auch das primäre Knochenmark, von der Mitte der Diaphyse beginnend und gegen die beiden Ossifikationslinien hin fortschreitend, eine Umwandlung erfahren. Zunächst treten zwischen den mesenchymatischen Elementen und um die Gefäße des primären Markes zahlreiche lymphoide Zellen auf; so entsteht das lymphoide Mark (Taf. VI, Fig. 208, *LM*), das durch seine dunklere Färbung infolge des großen Reichtums an kleinen Rundzellen ausgezeichnet ist. Ob diese lymphoiden Elemente aus den Blutgefäßen auswandern oder durch Umwandlung aus den indifferenten Mesenchymzellen entstehen (Maximow), ist noch nicht sicher entschieden.

Jedenfalls vermehren sich diese lymphoiden Zellen bald reichlich durch indirekte Zellteilung und aus ihnen gehen dann die meisten anderen Zellformen des roten (hämatoblastischen) Knochenmarkes hervor, in welches sich das lymphoide zentrifugal fortschreitend umwandelt. Die Venen haben sich zu weiten, sinusartigen Räumen erweitert, deren Wandungen nur aus Endothel und einem dünnen Grundhäutchen bestehen (Taf. V, Fig. 205, *V*).

So bestehen zur Zeit der Geburt beim Menschen die Röhrenknochen fast ausnahmslos¹⁾ aus einer Diaphyse, die hauptsächlich aus perichondral entstandenem,

1) Der Humerus und die Tibia zeigen gelegentlich schon um diese Zeit im proximalen, das Femur im distalen Ende einen Epiphysenkern.

gelleichtartigem Knorpelgewebe aufgebaut ist, während endochondraler Knochen nur gegen die knorpeligen Enden hin in geringer Menge vorhanden ist. Bald nach der Geburt treten aber in wechselnder Reihenfolge und Zahl in den wachsenden knorpeligen Enden, ganz ähnlich wie zuerst in der Mitte der knorpeligen Diaphyse, Verkalkungspunkte auf, die sich bald in Verknöcherungspunkte umwandeln. Es sind dies die Epiphysenkerne, welche bei den kurzen Röhrenknochen nur an einem Ende (bei den Phalangen am proximalen, bei den Metakarpen am distalen), bei den langen an beiden Enden entstehen.

Ihrem Auftreten geht gewöhnlich ein Eindringen von Blutgefäßen in den unverkalkten Knorpel vom Perichondrium aus vorher, welche Vaskularisierung offenbar für die Zufuhr des Bildungsgewebes und des Kalkes von Bedeutung ist. Eine solche kann übrigens auch bei der Diaphysenverknöcherung großer Knochen beobachtet werden, nur daß die Gefäße hier von der Markhöhle aus durch die Ossifikationszone in den noch unverkalkten Knorpel jenseits der Knorpelzellreihen eindringen.

Es wiederholen sich am Epiphysenkern dieselben Vorgänge wie in dem der Diaphyse, jedoch mit dem wesentlichen Unterschiede, daß hier zunächst nur endochondral Knochen abgelagert wird (Fig. 211, *ek*), daß es zu keiner ausgesprochenen

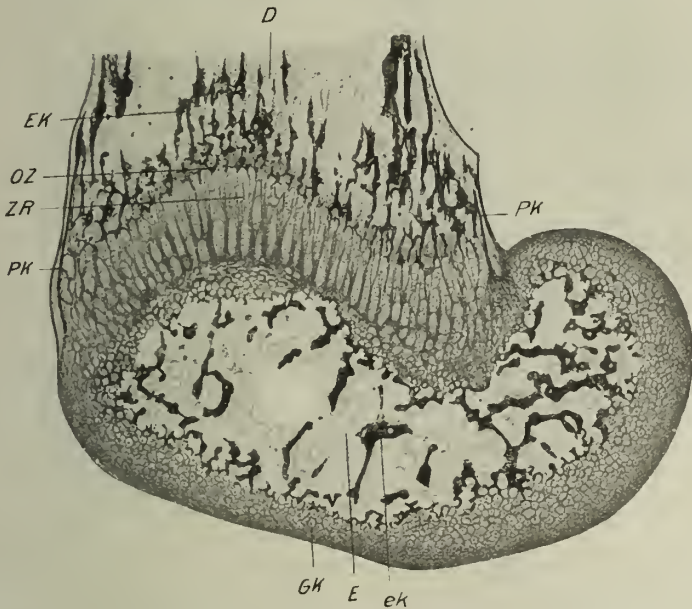

Fig. 211. Frontalschnitt durch den Oberschenkelkondylus einer 4wöchigen Maus. Zenkers Fl., saur. Fuchsin-Mallory. *D* Diaphyse; *E* Epiphyse; *ek* endochondraler Knochen der Epiphyse; *EK* endochondraler Knochen der Diaphyse; *GK* Gelenkknorpel des Kondylus; *OZ* Ossifikationszone der Diaphyse; *PK* perichondraler Knochen der Diaphyse; *ZR* Reihenknorpel des Fugenknorpels. V. 30.

Reihenbildung der Knorpelzellen kommt und daß die endochondralen Knochenbälkchen mit ihren Einschlüssen von verkalkter Knorpelgrundsubstanz lange Zeit bestehen bleiben.

Zwischen diesem Epiphysenkern und der Ossifikationszone der Diaphyse bleibt aber eine Platte aus hyalinem Knorpel erhalten, der sog. Fugenknorpel (*ZR*).

Er zeigt besonders schön ausgebildete Reihenbildung seiner Zellen gegen die Diaphyse hin und Faserung der längsgerichteten Grundsubstanzbalken.

An seiner Oberfläche geht das Periost der Diaphyse in Perichondrium über; von diesem aus wächst der Knorpel weiter in die Dicke, während das Längenwachstum nunmehr von zwei Punkten aus, also rascher vor sich gehen kann, nämlich vom Fugenknorpel und vom knorpeligen Überzug der Epiphyse aus.

Ersterer bleibt als wesentlicher Hauptherd des Längenwachstums des Knochens lange Zeit erhalten. Endlich stellt aber der Fugenknorpel seine Proliferation ein und wird durch den Verknöcherungsvorgang vollkommen aufgebraucht. Die ganz dünn gewordene verkalkte Knorpelplatte (Fig. 212) wird schließlich durchbrochen, so daß die Markhöhlen der Dia- und Epiphyse sich vereinigen; die Epiphyse bildet an ihren seitlichen Teilen eine dünne perichondrale Knochenrinde ans, die mit dem Knochen der Diaphyse verschmilzt.

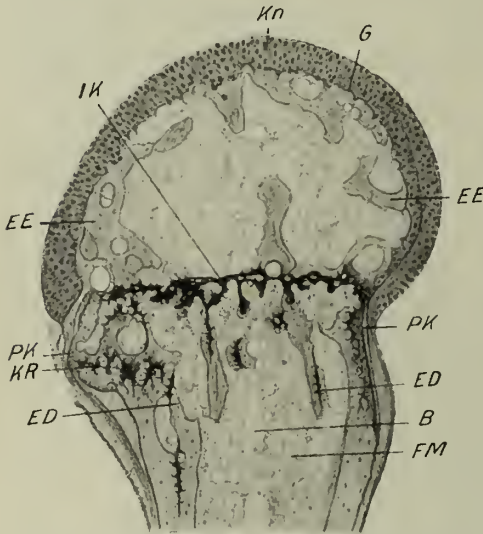

Fig. 212. Verschwinden der Epiphysenfuge. Gelenkköpfchen eines Metacarpus der Außenzehe vom Siebenschläfer (*Myoxus intermedius*). Pikrinsublimat. H.E. *IK* auf eine dünne verkalkte Knorpelplatte reduzierter Intermediärknorpel; *ED* endochondraler Knochen der Diaphyse; *EE* der Epiphyse; *KR* verkalkte Knorpelgrundsubstanzreste; *PK* perichondraler Knochen; *Kn* Gelenkknorpel; *G* buchtige Grenze zwischen diesem und dem epiphysären Knochen; *FM* Fettmark; *B* Blutgefäße. V. 42.

Damit hat das Längenwachstum des Knochens sein Ende erreicht. Der knorpelige Überzug der Epiphyse wird zum Gelenkknorpel, dessen tiefste Lage verkalkt; in diese verkalkte Zone greift der endochondral gebildete Epiphysenknochen mit zahlreichen Buckeln (*Globulis osseis*) ein, so daß Knorpel und Knochen nur durch eine höchst unregelmäßige, grubige Oberfläche miteinander verbunden sind.

Ähnlich wie die Epiphysen verknöchern auch die kurzen Knochen; auch hier tritt zuerst mitten im Knorpel endochondrale Ablagerung und nur ganz zuletzt eine dünne, perichondrale Rinde auf, deren Bildung dort, wo der kurze Knochen eines Knorpelüberzuges bedarf, unterbleibt.

Die Zwickel von verkalkter Knorpelgrundsubstanz bleiben lange erhalten; an manchen Stellen, wie z. B. in der knöchernen Labyrinthkapsel, findet man sie noch beim Erwachsenen, weil das häutige Labyrinth sein Wachstum schon sehr frühzeitig, noch im Kindesalter, abschließt.

Bei den ebenfalls zu den kurzen Knochen gerechneten Wirbeln gestalten sich die Verknöcherungsvorgänge etwas verwickelter. Die zuerst verknöchernenden Bogen verhalten sich wie Röhrenknochen, d. h. es tritt zuerst die Ablagerung einer perichondralen Knochenkruste auf und dann folgt erst endochondrale Ablagerung. Dasselbe gilt auch für die Wirbelkörper bei den Säugetieren in der Regel (Fig. 219, *PK*), doch kann ausnahmsweise die endochondrale Knochenbildung der perichondralen voranschießen; sobald erstere jedoch die Oberfläche erreicht hat, wird eine rasch an Dicke zunehmende perichondrale Knochenrinde gebildet.

Dies ist z. B. der Fall in der Brustwirbelsäule beim Menschen (Fig. 213). Hier tritt zu dem primären Verkalkungspunkt in der Mitte des Wirbelkörpers (*PV*) je ein sekundärer dorsal (*SVD*) und ventral (*SVV*) davon auf, die mit dem ersten verschmelzen. In diesen sekundären Kernen findet aber zunächst endochondrale Knochenablagerung statt und erst, wenn diese dorsal und ventral das Perichondrium erreicht hat, setzt perichondrale Knochenbildung ein.

Diese Reihenfolge kann nun auch bei Säugetieren an den Wirbelkörpern bestimmter Regionen beobachtet werden, während in anderen Abschnitten derselben Wirbelsäule die umgekehrte Reihenfolge stattfindet. An den Enden der Wirbelkörper kommt es bei den Säugetieren in der Regel auch zum Auftreten je eines Epiphysenkernes (Fig. 220), was bei den Sauropsiden nur ausnahmsweise der Fall ist.

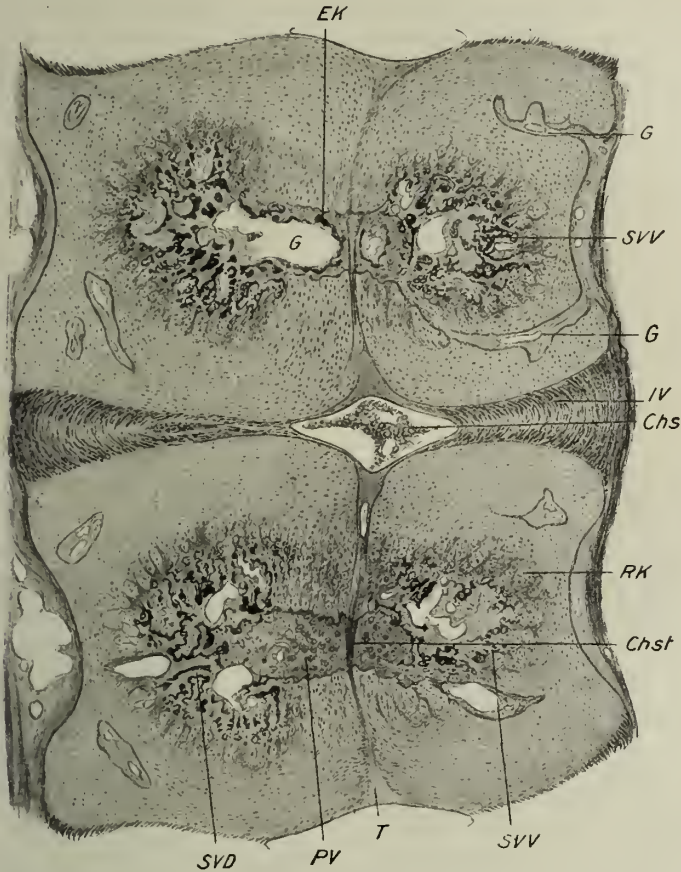

Fig. 213. Medianschnitt durch zwei Wirbel der Brustwirbelsäule eines 17 cm langen menschlichen Embryo. Müllers Fl.-Formalin. Der Chordastrang *Chst* ist der Länge nach getroffen und durchbohrt die primären Verkalkungspunkte *PV*; *T* trichterförmige Erweiterung des Chordastranges beim Übergang in das (geschrumpfte) Chordasegment *Chs*; *IV* Zwischenwirbelbandscheibe noch rein fibrös; *SVD* dorsaler, *SVV* ventraler sekundärer Verkalkungspunkt, in dem bereits Ablagerung enchondralen Knochens (*EK*, schwarz) stattfindet; *G* Blutgefäße. V. 23.

Die sogenannte metaplastische Ossifikation.

Wenn auch für die Mehrzahl der Knochen, bei deren Entwicklung Knorpelgewebe eine Rolle spielt, die alte metaplastische Anschauung verlassen worden ist, so gibt es doch einige Stellen, für welche von manchen Autoren heute noch eine direkte Umwandlung von Knorpel in Knochen durch Zackigwerden der Knorpelzellen und Verkalkung der Grundsubstanz angenommen wird. Solche Objekte sind der rachitische Knochen, die Geweihe von Hirsch und Reh, die Stirnzapfen der Rinder, das Schlüsselbein und gewisse Teile des Unterkiefers (Kölliker).

Für die beiden letzteren Knochen ist jedoch der Nachweis erbracht, daß zuerst Knochengewebe auftritt und erst sekundär Knorpelgewebe, so daß ersteres nie aus letzterem hervorgehen kann. Wohl aber können in späteren Stadien, wenn das sekundäre, vom primären Knorpel der Skelettanlagen zu unterscheidende Knorpelgewebe aufgetreten ist, direkte räumliche Übergänge des einen Gewebes in das andere zur Beobachtung kommen. Diese können um so leichter genetische vortäuschen, als das primäre Knochengewebe mit seinen großen Zellen und spärlicher Grundsubstanz dem sekundär auftretenden Knorpelgewebe ähnlich sein kann.

Die eigentümliche Fähigkeit des Periostes, unter Umständen, offenbar dort, wo ein rascheres Wachstum nötig ist, Knorpel erzeugen zu können, bleibt zeitlebens gewahrt, wie die Bildung von Knorpel zwischen den verwachsenden Bruchenden jedes Röhrenknochens, die sog. Knorpel-Callusbildung zeigt.

Diese sekundären Knorpelbildungen verknöchern dann aber teils nach endo-, teils nach perichondralem Typus, wobei der verkalkte Knorpel zerstört werden kann, ohne überhaupt als Substrat für endochondralen Knochen gedient zu haben.

Auch die verkalkten Sehnen der Vogelfüße hat man hierher gerechnet; doch stellen sie kein echtes Knochengewebe dar, indem in die Kittsubstanz der Sehnenfibrillen einfach Kalksalze abgelagert werden. Allerdings kann in solche verkalkte Sehnen sekundär echter Knochen eingelagert werden, der dann aber stets durch Resorptionslinien vom Sehngewebe getrennt ist.

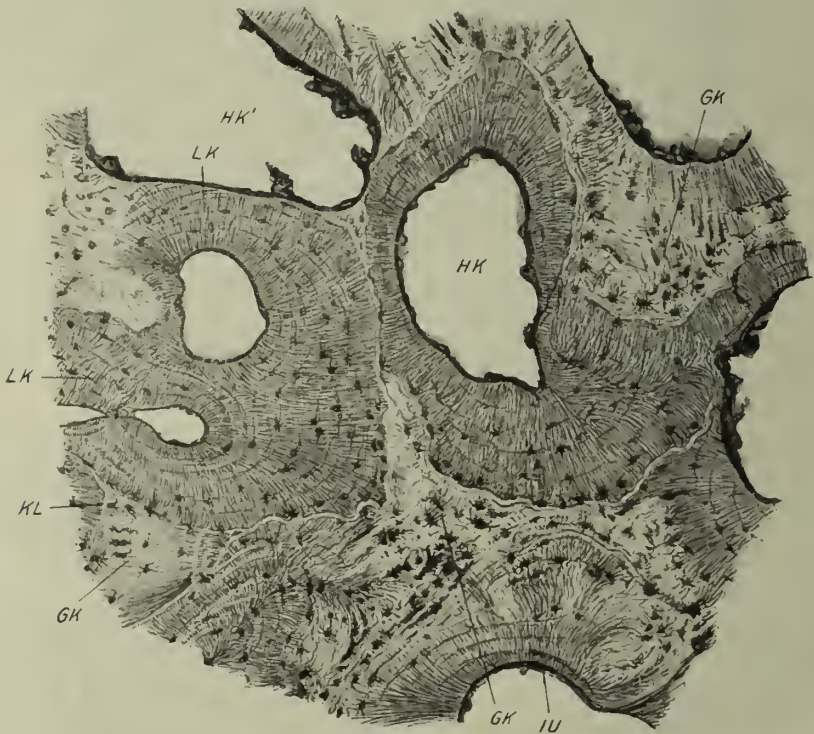

Fig. 214. Aus einem Querschliff durch das Femur eines einjährigen Kindes. Safraninfärbung. Ersatz des geflechtartigen (GK) durch lamellären Knochen LK; HK unregelmäßiger Haversscher Kanal; HK' Haversscher Raum; IU innere, umfassende Lamellen; KL Kittlinie. V. 160.

Umwandlung des geflechtartigen Knochengewebes in das lamelläre.

Das geflechtartige Knochengewebe des Neugeborenen wird allmählich durch das typische lamelläre des Erwachsenen ersetzt. Dies geschieht in der Weise, daß teils durch die innere Resorption, bei Erweiterung der Markhöhle, geflechtartiges Knochengewebe zerstört und an seiner Stelle lamelläres abgelagert wird (Fig. 214, *IU*), teils durch Resorption auf kleinstem Raume von den Gefäßkanälen aus Haverssche Räume (*HK'*) entstehen, welche sekundär von lamellärem Knochengewebe ausgefüllt werden.

So wird das geflechtartige Gewebe (*GK*) immer mehr auf zwickelartige Ausfüllungen zwischen den neu entstandenen Lamellensystemen (*LK*) verdrängt. Durch immer wieder einsetzende Resorption, welche natürlich auch in das neu gebildete, lamelläre Knochengewebe eingreift, wird schließlich der letzte Rest des geflechtartigen, fötalen Gewebes entfernt und durch lamelläres ersetzt.

Aus diesen Vorgängen erklärt sich der breccienartige Bau des Knochens beim Erwachsenen; dieser Knochen ist eine Neubildung und hat mit dem des Neugeborenen nichts zu tun.

An der Oberfläche wird noch längere Zeit ein an Sharpeyschen Fasern reiches, aber schließlich doch auch lamelläres Knochengewebe abgelagert. Der an Stelle zerstörten, geflechtartigen Knochens abgelagerte lamelläre Knochen ist schon morphologisch leicht von ersterem mit seinen großen, unregelmäßigen, teils konfluierenden Lakunen und zahlreichen Sharpeyschen Fasern zu unterscheiden.

Aber auch im fertigen lamellären Knochen, in dem ja die Resorption und Apposition auf kleinstem Raume zeitlebens fort dauert, wenn auch in abnehmender Stärke und Ausdehnung, ist das neu eingelagerte Knochengewebe vom älteren durch Färbung leicht zu unterscheiden.

An unentkalkten Schläfen färbt es sich lebhaft mit Safranin (Fig. 215) oder Fuchsin rot, während das ältere Gewebe fast farblos bleibt. An entkalkten Schnitten frisch fixierten Knochens (Fig. 191) färbt sich das ältere Gewebe stark mit Delafields Hämatoxylingemisch, das neu apponierte mit Eosin oder Kongorot.

So kann man an solchen Präparaten leicht den Gang und das gegenseitige Verhältnis von Abbau und Anlagerung verfolgen.

Bei alten Leuten kommt es immer mehr zur Verengung und schließlich zur gänzlichen Obliteration von Haversschen Gefäßkanälen, was in Verbindung mit der auf Kosten der organischen Substanz zunehmenden Verkalkung eine geringere Widerstandsfähigkeit (Brüchigwerden) der Knochen bedingt.

Wachstum und Formgestaltung der Knochen; innere und äußere, modellierende Resorption.

Das Wachstum des Knochengewebes ist, soweit es für das Wachstum des Knochens als Ganzes in Betracht kommt, ausschließlich ein appositionelles.

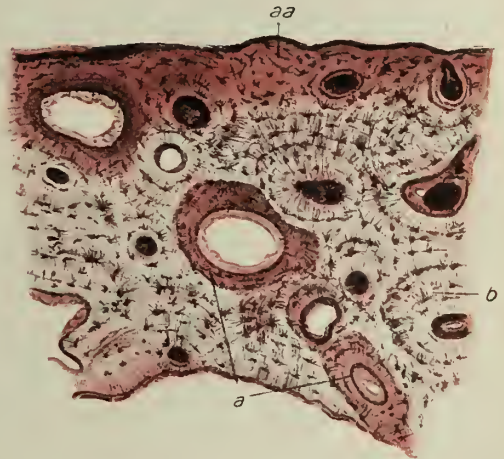

Fig. 215. Aus einem Querschliff durch eine mazerierte Fingerphalanx des erwachsenen Menschen. Safraninfärbung nach Matschinsky. Neu angebildeter Knochen rot. *a* Ausfüllung Haversscher Räume; *aa* oberflächliche Apposition; *b* altes Lamellensystem. V. 42.

Früher hat man aus der Ähnlichkeit des knorpelig angelegten und des fertigen Knochens, ferner aus dem Umstande, daß embryonaler Knochen oft dicht gedrängte, große Zellen besitzt, während im Knochen des Erwachsenen die Zellen viel weiter auseinanderliegen und auch kleiner sind, den Schluß gezogen, daß der Knochen intussuszeptionell wachse. Dabei hat man übersehen, daß die Ähnlichkeit zwischen knorpelig angelegtem und fertigem Knochen weit davon entfernt ist, eine wirklich geometrische zu sein und daß der Knochen des Erwachsenen eine Neubildung ist, die der Hauptsache nach erst auftritt, wenn der embryonale Knochen längst verschwunden ist. Man hat denn auch schon frühzeitig (John Hunter, im 18. Jahrhundert) den experimentellen Beweis für das appositionelle Wachstum des Knochens erbracht.

Füttert man Tiere durch längere Zeit mit einer Nahrung, der die gepulverte Wurzel von *Rubia tinctorum* (Krapp, Färberröte) zugesetzt ist, so nehmen hauptsächlich, aber nicht ausschließlich, jene Partien, die während der Krappfütterung angebildet werden, die rote Farbe an, die erst wieder mit der Resorption verschwindet. Tötet

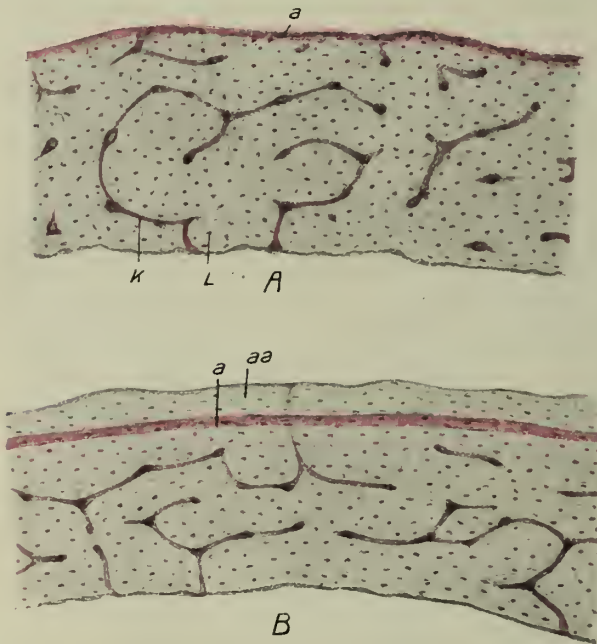

Fig. 216. Querschliffe durch den Oberschenkel zweier Tauben, die beide 8 Tage lang mit Krapp gefüttert worden waren. A von der sofort, B von der erst 4 Monate hernach getöteten Taube; a die während der Fütterung apponierte Knochenlage; aa die während der 4 Monate nach der Fütterung neugebildete; L Lakunen; K Gefäßkanäle. V. 110.

man nun die Tiere verschieden lange Zeit nach der Fütterung, dann kann man den Gang von Apposition und Resorption verfolgen. So sieht man z. B. am Humerus der Taube (Fig. 216, A) unmittelbar nach längerer Fütterung oberflächlich eine rot gefärbte apponierte Zone, welche bei einem ebensolang gefütterten, aber erst nach Wochen getöteten Tiere (B) bereits in die Tiefe gerückt und durch neu aufgelagerten, farblosen Knochen überlagert erscheint. Schließlich kann der rot gefärbte Knochen sogar wieder teilweise oder ganz resorbiert werden.

Auch die Bedeutung des Fugenknorpels für das Längenwachstum hat man schon damals (John Hunter) experimentell nachgewiesen. Wenn man in die Diaphyse wachsender Kno-

chen in genau gemessener Entfernung zwei Elfenbeinstifte eintreibt, so ändert sich diese Entfernung bei weiterem Wachstum nicht. Wenn dagegen ein Stift in die Diaphyse, einer in die Epiphyse eingesetzt wird, so rücken die Stifte beständig auseinander. Dieses Wachstum an den Enden der Röhrenknochen ist auch für den Verlauf der Gefäßkanäle von Bedeutung. Das Periost, welches in der Gegend der Encoche fest mit dem Knorpel zusammenhängt, wird dadurch, daß die Knorpelgrenze immer mehr in der Wachstumsrichtung von der Mitte der Diaphyse entfernt wird, gleichsam gedehnt und mit ihm die in den Knochen eintretenden Gefäße.

Andererseits sind diese im Knochen fixiert, daher wird mit der Zeit ihr Verlauf ein schiefer. Man kann daher aus der Verlaufsrichtung der Gefäßkanäle Schlüsse auf die Richtung des Wachstums ziehen. Beim Erwachsenen liegen die Gefäßkanäle im Humerus absteigend, in den Unterarmknochen aufsteigend; umgekehrt im Femur aufsteigend, im Unterschenkel absteigend. Daraus muß man schließen, daß das obere Ende des Humerus und das von Tibia und Fibula rascher wächst als das untere und umgekehrt, das untere von Femur, Radius und Ulna rascher als das obere Ende dieser Knochen.

Wenn die Resorption während der Entwicklung auch hauptsächlich an den, Markhöhle und Gefäßkanäle begrenzenden Innenflächen (Taf. VI, Fig. 207) oder an der Innenfläche von Knochen, welche wachsende Weichteile umschließen, wie z. B. der Schädelkapsel (Fig. 197, OK), der Zahnalveolen, der Orbita, gefunden wird, so kann aus demselben Grunde oder dort, wo es sich um das Zurückdrängen bereits gebildeter Knochensubstanz handelt, auch äußere Resorption auftreten. So ist dies bei den Rippen der Fall, bei welchen schließlich durch die andrängenden Brusteingeweide an der inneren Oberfläche der ganze periostale Knochen resorbiert wird, so daß der enchondrale frei gelegt, ja zum Teil ebenfalls zerstört wird. Daher findet man an Querschnitten durch Rippen älterer Föten und von Kindern außen dicke, periostale Knochenauflagerungen, innen fehlen solche ganz und werden die enchondralen Knochenbälkchen mit ihren eingeschlossenen Knorpelgrundsubstanzresten direkt vom Periost überzogen.

Ein ausgezeichnetes Beispiel für die modellierende Tätigkeit der Resorption ist auch der Unterkiefer. Der in der ersten Anlage fast horizontal liegende Ramus mandibulae erfährt seine Aufrichtung durch energische Apposition am Angulus und der hinteren Fläche des Processus condyloides, während am vorderen Rande des Proc. coronoides und in der Inzisur lebhaft Resorption stattfindet. Dadurch rückt der Proc. coronoides immer mehr zurück, was ja zur Aufnahme der in größerer Zahl sich entwickelnden Zähne notwendig ist. An der Spitze des Proc. coronoides findet aber lebhaft Apposition statt, wodurch er an Höhe zunimmt.

Im einzelnen ist der Wechsel von An- und Abbau viel komplizierter, findet oft an derselben Stelle statt, aber diese beiden Vorgänge bewirken ganz allein die endliche Formgestaltung der Knochen.

Entwicklung der Synchondrosen und Gelenke.

Bei den Säugetieren und Fischen werden die Wirbelkörper durch einen eigentümlichen Bandapparat, bei den Sauropsiden durch Gelenke verbunden.

Die Entwicklung der Wirbelkörper geht um die Chorda dorsalis herum vor sich. Diese stellt auch beim Menschen zunächst einen gleichmäßig dünnen Strang dar, der aus isolierbaren Zellen besteht und an seiner Oberfläche nur ein dünnes Häutchen, statt einer faserigen Scheide, differenziert. Zu beiden Seiten dieses Stranges reihen sich hintereinander die Ursegmente (Urwirbel) an, deren innerer Teil sich auflockert und schließlich die Chorda umwächst, während der äußere größtenteils zur Muskulatur wird. Dadurch, daß die Segmentierung der Wirbelkörper nicht jener der Ursegmente entspricht, vielmehr jeder Wirbelkörper aus der vorderen Hälfte eines und aus der hinteren Hälfte des kranial benachbarten Sklerotoms entsteht, gelangen die Muskel sofort an ihre wirksamen Ansätze.

Das ursprüngliche Mesenchym verdichtet sich um die Chorda durch fortgesetzte Zellteilung zu einem dichtzelligen Gewebe, das sich dort, wo die Wirbelkörper entstehen, bald aufhellt (Fig. 217), indem die Zellen größer werden, zunächst prochondrale und dann protochondrale Substanz zwischen sich bilden und so auseinandergedrängt werden.

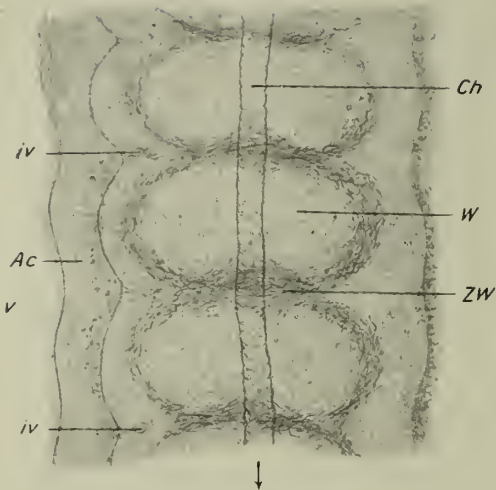

Fig. 217.

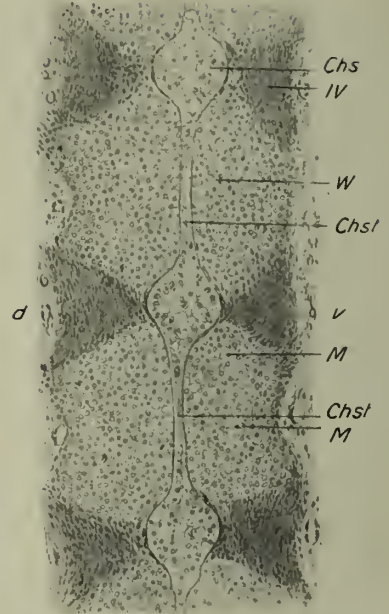

Fig. 218.

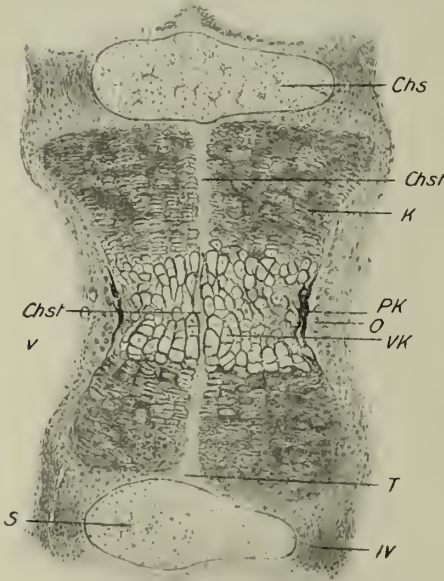

Fig. 219.

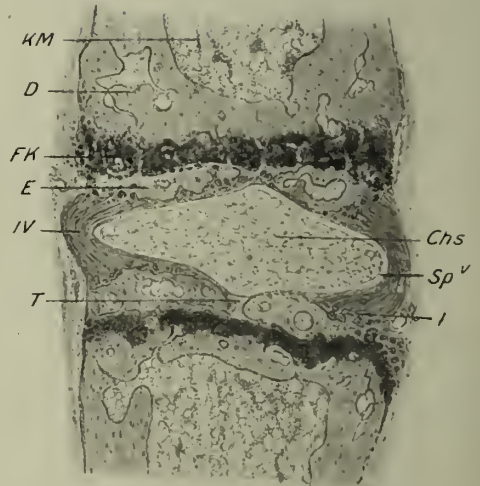

Fig. 220.

Fig. 217 bis 220. Vier Stadien der Wirbelkörperentwicklung. Schwanz der Maus. Medianschnitte. *v* Ventral. Der Pfeil zeigt gegen die Schwanzspitze. Fig. 217. Embryo, 10 mm lang. Flemmings Gem., ungefärbt. *Ch* Chorda dorsalis; *W* Wirbelkörper; *ZW* Anlage des Zwischenwirbelbandes; *Ac* Art. caudalis; *iv* intervertebrale Gefäßäste. V. 110. — Fig. 218. Embryo, 16 mm lang. Kochsalzsublimat. Delafield's H., E. *Chs* Intervertebrale Chordaanschwellung (Chordasegment); *W* Wirbelkörper, knorpelig; *IV* Zwischenwirbelband; *Chst* intravertebraler Chordastrang; *M* Mitosen. V. 110. — Fig. 219. Einwochige Maus. Zenkers Fl. *PK* Perichondrale Knochenlamelle; *O* Osteoblasten; *VK* verkalkter Knorpel; *K* unverkalkter Reihenknorpel; *T* trichterförmige Erweiterung des Chordastranges gegen das Chordasegment; *S* Schleim zwischen den Chordazellen. V. 70. — Fig. 220. Einjährige Maus. *D* Knöchern durchbohrt; *Sp* Spaltraum; *I* Einstrahlung des Zwischenwirbelbandes in die Epiphyse. V. 42.

Dieser Verknorpelungsvorgang ist mit einem erhöhten Wachstumsdruck verbunden, durch welchen die Chordazellen größtenteils in die intervertebralen Abschnitte verdrängt, ausgepreßt werden. Dadurch und durch selbständiges Wachstum (mitotische Zellvermehrung) dieser intervertebralen Chordasegmente nehmen sie das Aussehen spindelförmiger Verdickungen (Fig. 218) und die ganze Chorda ein perlschnurförmiges Aussehen an. Der den knorpeligen Wirbelkörper durchziehende Strang (intravertebraler Chordastrang) (*Chst*; siehe auch Fig. 213) wird bei der folgenden Verknöcherung zerstört. Sein trichterförmig erweiterter Übergang zur intervertebralen Chordaanschwellung kann aber als zellenlose Partie noch die Epiphysen durchsetzen (Fig. 220, *T*).

Das Gewebe zwischen den Wirbelkörpern wandelt sich an der Oberfläche in gekreuzte, konzentrische Faserzüge um, welche den Anulus fibrosus bilden, während die inneren Teile zu Bindegewebsknorpel werden, welcher die Chordaanschwellung umschließt.

Eine solche ist auch beim Menschen unmittelbar nach der Geburt in jeder Zwischenwirbelbandscheibe als scharf begrenztes Chordasegment vorhanden, das aber bald, zum Teil sicher unter dem Einflusse des aufrechten Ganges, eigentümliche degenerative Veränderungen erfährt. Durch das Auftreten anscheinend schleimhaltiger Flüssigkeit zwischen den blasigen Zellen (Fig. 221, *S*), werden diese zersprengt und teilweise zusammengedrückt zu dünnen und breiten Netzsträngen (Chordaretikulum). Die schleimigen Massen verdichten sich immer mehr zu Scheidewänden, welche größere Ballen von Chordazellen gegeneinander abgrenzen (Fig. 222), innerhalb welcher aber einzelne Zellen oder kleinere Gruppen von solchen wieder durch schleimig-körnige Detritusmassen, die z. T. durch Einschmelzung von Chordazellen entstehen, gesondert erscheinen.

Dieses weiche Gewebe wird später von seite des umgebenden, ebenfalls weichen Faserknorpels durchsetzt, zersprengt und noch weiter verflüssigt. So entsteht ein eigentümliches Mischgewebe, teils aus Chordaresten (Fig. 223, *Ch*) und schleimig-körnigen Massen, teils aus abgesprengten Knorpelteilen, die durch besonders dicke Höfe oder Kapseln (*ZT*) ausgezeichnet sein können. Es erfüllt als gallertiger Kern, Nucleus pulposus, eine Art rudimentärer Gelenkhöhle in der Zwischenwirbelbandscheibe und kann gleichsam als deren Gelenkschmiere aufgefaßt werden.

Bei der Entwicklung wahrer Gelenke tritt die Gelenkhöhle ebenfalls erst sekundär auf.

Die ursprüngliche Anlage der knorpeligen Skeletteile erfolgt in einem ganz kontinuierlichen Übergangsgewebe; doch sind die Anlagen der Gelenke schon zur Zeit,

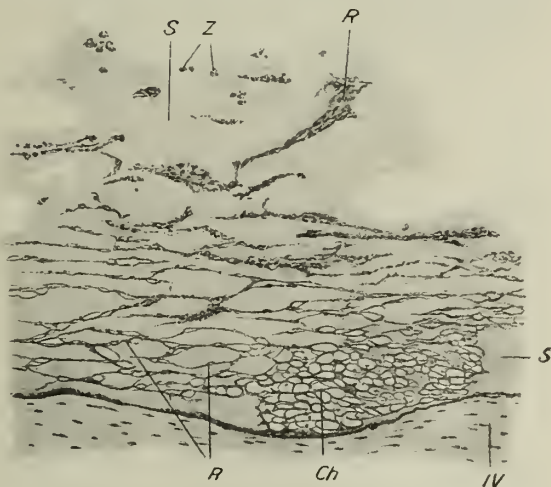

Fig. 221. Ein Teil des Chordasegmentes in der Zwischenwirbelbandscheibe vom Neugeborenen. Alk. Form. Mucikarmin-Gallustinte. *IV* knorpeliges Gewebe der Zwischenwirbelbandscheibe, das in der Umgebung des Chordasegmentes bereits Erweichungserscheinungen zeigt, aber noch scharf von ihr getrennt ist. *Ch* blasige Chordazellen, teilweise noch in geschlossener Anordnung, teilweise durch Schleimmassen (*S*) zu Retikulum (*R*) umgewandelt, teils in einzelne Zellen zersprengt (*Z*). V. 70.

wo die ersten präparatorischen Veränderungen im Knorpel beginnen, deutlich als dichtere Bindegewebsmassen, welche die Knorpelenden einheitlich verbinden, erkenntlich.

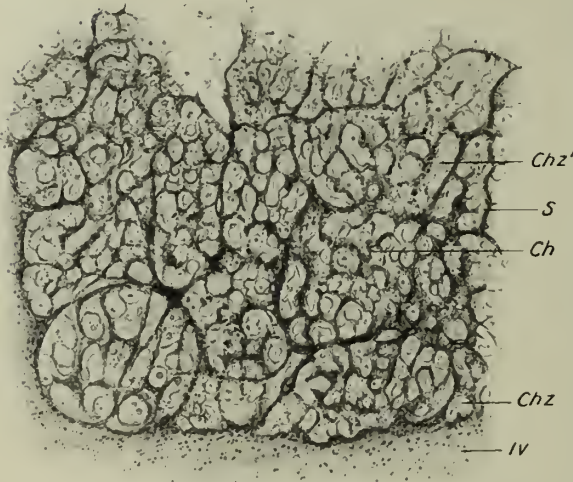

Fig. 222. Ein Teil des Chordasegmentes aus der Zwischenwirbelscheibe einer Neunzehnjährigen. Müllers Fl. Mallory. *IV* verschleimender Zwischenwirbelknorpel; *Ch* vom Chordasegment abstammender Teil; *Chz* isolierte und ringsum von schleimigen Massen umgebene blasige Chordazellen; *Chz'* mehrere solcher Zellen noch zusammenhängend (Reste des Retikulums); *S* schleimige Scheidewände, welche die größeren Gruppen begrenzen. V. 70.

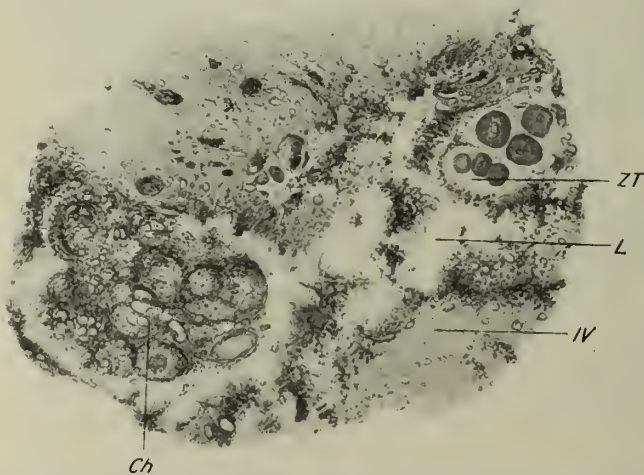

Fig. 223. Aus dem Nucleus pulposus einer 28jährigen. Formalin-Alkohol. *Ch* Chordarest mit größtenteils ganz degenerierten Zellen; *ZT* durch den Verschleimungsprozeß und Druck isolierte Zellterritorien des Knorpels; *IV* Zwischenwirbelscheibe; *L* Lücken mit schleimigem Detritus. V. 160.

Sie stellen dichtzellige Scheiben mit verdickten Rändern zwischen den Knorpelenden dar, welche außen noch kontinuierlich vom Perichondrium überzogen werden. Während dieses bei den Fingergelenken z. B. (Taf. IV, Fig. 198) am distalen Knorpelstück, welches zum Träger der Gelenkpfanne wird, direkt in den Knorpel einstrahlt (bei *Sp*), ist am zukünftigen Gelenkköpfchen der Umschlagsrand der Gelenkkapsel bereits durch die eigentümliche Lagerung der Kerne ersichtlich (*U*).

In diesem dichtzelligen Zwischenknorpelgewebe treten durch Lockerung der Elemente nun Spalten auf. Bei Gelenken, in denen sich Menisken bilden, wie im Unterkiefer- und Kniegelenk, tritt ein Spalt jederseits der dichten Zwischenknorpelmasse auf und diese selbst wird zum Meniskus. Bei den einfachen Gelenken wird das dichtzellige Gewebe in die Bildung des Knorpels einbezogen und verschwindet auf diese Weise bis auf einspringende Zwickel (Taf. IV, Fig. 199, B), aus welchen sich zum Teil Sesamknoten entwickeln können. Der einfache Spalt setzt sich um die beiden Gelenkenden zwischen Perichondrium und einer äußeren Faserlage, die zur fibrösen Gelenkkapsel wird, fort bis zu dem präformierten Umschlagsrande dieser.

Erst später lockert sich die innere Oberfläche zu einer gefäßreichen Haut,

der Synovialis, auf, die sich mit einem Endothel überzieht, das eine sekretorische Funktion zeigt und flüssige Teile der Synovia (Gelenkschmiere) absondert.

Dieses Endothel reicht bis an die Seitenränder des Gelenkknorpels, nicht aber auf dessen Oberfläche. Unter dem Endothel kommen reichliche Blutkapillaren, später auch Lymphgefäße zur Entwicklung. Weiterhin treten an der Oberfläche der Synovialis zottenartige Erhebungen auf, die in ihrem Inneren auch Fettzellen oder blasige Stützzellen einschließen können und als Gelenkzotten in die Gelenkhöhle ragen.

Die den Gelenkspalt begrenzende, oberflächlichste Knorpelschicht nimmt das Aussehen typischen Hyalinknorpels an, d. h. seine Zellen runden sich ab, umgeben sich mit Kapseln und werden retraktil. Die unmittelbar darunter gelegenen Knorpelschichten, in welchen lange Zeit das expansive Wachstum fortdauert, bestehen aus kapsellosen, nicht retraktilen, verästelten Zellen in einer reichlichen Grundsubstanz von fein fibrillärem Bau.

3. Das Muskelgewebe.

Das Muskelgewebe unterscheidet sich von den bisher besprochenen vegetativen Geweben, ebenso wie das Nervengewebe, histologisch dadurch, daß seine Elemente nicht für sich allein, sondern nur in Verbindung mit bindegewebigen Elementen vorkommen. Man kann daher diese höheren, animalen Gewebe, welche Bewegungs- und Innervationsvorgänge vermitteln, als gemischte Gewebe bezeichnen.

Die charakteristischen Elementarteile des Muskelgewebes sind vorzüglich in einer Richtung verlängerte Gebilde zelliger Herkunft, welche auf Reize ihre Form unter gleichzeitiger Leistung von Arbeit verändern, indem sie sich verkürzen und verdicken, ohne ihr Volum wesentlich zu ändern.

Man bezeichnet diese kontraktile Elemente als Muskelzellen oder Muskelfasern; ihre morphologischen Eigenschaften sind außerordentlich mannigfach und stehen in Beziehung zur funktionellen Leistung. Ganz allgemein bestehen alle Muskelfasern aus kontraktile Fibrillen (Myofibrillen), welche durch eine eigentümliche Kittsubstanz, das Sarkoplasma, zu faserigen Gebilden höherer Ordnung verbunden sind. Diese stellen unter Hinzutritt von Kernen und bindegewebigen Hüllen endlich jene Teile des tierischen Körpers dar, welche wir als Muskeln kurzweg bezeichnen.

Bei den Wirbeltieren pflegt man glatte und quergestreifte Muskelfasern zu unterscheiden.

Die glatten (oder organischen) Muskelfasern

gehören dem Sympathikusgebiete an und sind der Willkür nicht unterworfen.

Sie finden sich in der Haut weit verbreitet als Arrectores pilorum, im Warzenhof, in der Tunica dartos, an den Schweißdrüsen, im Inneren des Auges, in der hinteren Wand der Trachea, in den Bronchien bis zu den feinsten Verzweigungen, in der Wand des Darmkanales, vom mittleren Drittel der Speiseröhre beginnend, bis zum Anus, in der Wand der Gallenblase, des Ductus hepaticus und seiner Äste, des Ductus pancreaticus, der Blut- und Lymphgefäße, in der Milz, in den ableitenden Harnwegen, von den Nierenkelchen begonnen, bis in die Schleimhaut der Harnröhre, in den Corpora cavernosa, in der Prostata, um die Bulbourethraldrüsen, in der Albuginea des Hodens, in den Samenblasen und im Samenstrang, im Eileiter, Uterus, der Vagina und den breiten Mutterbändern.

Die glatten Muskeln bestehen aus einkernigen Zellen (kontraktile Faserzellen; Kölliker) von spindel- oder bandartiger Gestalt mit zugespitzten oder auch gegabelten Enden (Fig. 224, 1).

Ausnahmsweise können die Zellen auch verästelt sein und durch Anastomosen Netze bilden; so z. B. in der Wand der großen Gefäße (2) oder sehr schön in jener der sog. Giftdrüsen der Urodelen (3).

Die kürzesten dieser Zellen finden sich an ersterer Stelle (22μ); weiter in der Wand der Schweißdrüsen ($34-90\mu$); die längsten im Darm ($0,15-0,5\text{ mm}$) und im schwangeren Uterus, wo sie bis über $\frac{1}{2}\text{ mm}$ erreichen können. Jede dieser Zellen besitzt in der Mitte oder manchmal auch gegen ein Ende verschoben einen Kern, der bei den kurzen Fasern von rundlicher oder ovaler, bei den langen von nahezu stäbchenförmiger Gestalt ist und dann eine Länge von $15-20\mu$ bei $2-3\mu$ Dicke erreicht. An stark gedehnten Fasern ist auch der Kern länger, an stark kontrahierten passiv in wellige Biegungen gelegt, oft wie in einer Vakuole gelegen (Fig. 228). Seitlich vom

Kern, meist nahe seiner Mitte, ist ein doppeltes Zentriol nachgewiesen worden. Die Fibrillen sind nicht immer gleichmäßig im Zelleib verteilt und deutlich nur an gut fixierten und nicht kontrahierten Fasern oder Faserabschnitten (Fig. 225 und 226 f) zu sehen. Querschnitte durch glatte Muskeln zeigen vorwiegend kernlose, kleinste und größere, durch gegenseitigen Druck oft polygonale Felder, zwischen denen die größten mit einem kreisrunden oder ovalen Kernquerschnitt eingestreut sind (Fig. 225 und 227).

In den einzelnen Faserquerschnitten können die Fibrillen eine gleichmäßige Punktierung hervorrufen oder eine unregelmäßige gröbere Felerung, wenn die Fibrillen in kleineren Gruppen, sog. Muskelsäulchen, angeordnet sind.

Bei manchen Tieren sind die Fibrillen randständig, wäh-

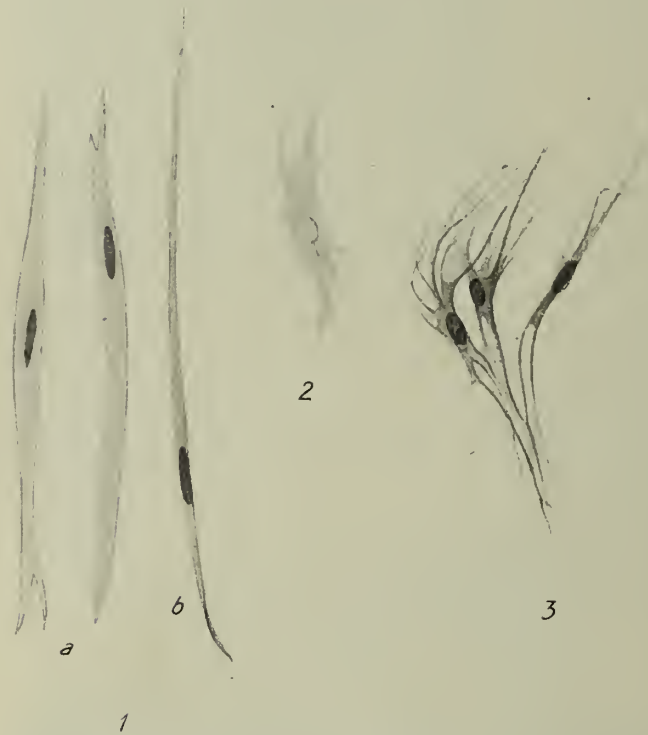

Fig. 224. Verschiedene Formen glatter Muskelzellen. 1 Aus der Darmmuskulatur des Pferdes, durch Zerzupfen in Müllers Flüssigkeit erhärteter Muskeln isoliert; a von der Fläche; b im Profil. V. 270 (S). 2 Aus der Wand der Aorta vom Menschen, frisch isoliert. V. 740. 3 Aus der isolierten Muskelwandung einer Giftdrüse vom Salamander. Die feinen Fädchen an der Oberfläche entsprechen Fältchen der einschließenden Haut. V. 160.

rend die Mitte von Sarkoplasma eingenommen wird, so daß am Querschnitt das Bild hohler Faserzellen entsteht (Mollusken, Würmer; bei letzteren stellen die Muskelzellen außerdem breite, bandartige Bildungen dar, an denen die Fibrillen oberflächlich differenziert sind, während eine seitlich anhängende Sarkoplasma-masse, die manchmal [bei Cestoden und Trematoden] einen hohen Grad von Selbständigkeit erlangen kann, den Kern enthält. Diese Anordnung verdient als fixiertes ontogenetisches Entwicklungsstadium besonderes Interesse).

Die Fibrillen sind das eigentlich kontraktile Element und sind positiv einachsige doppelbrechend wie leimgebende Fibrillen, doch wird diese Doppelbrechung durch Phenole nicht umgekehrt. Das Sarkoplasma zwischen den Fibrillen enthält feinste und gröbere Körnchen, die meist um den Kern angeordnet sind und wahrscheinlich aus Lezithin bestehen. In manchen Fällen enthält das Sarkoplasma auch Pigmentkörnchen.

Chemisch bestehen die glatten Muskelzellen hauptsächlich aus Globulinen, die durch ihre leichte Gerinnbarkeit (von 45° aufwärts), Löslichkeit in Salzen, Fällbarkeit in Wasser ausgezeichnet sind. Außerdem enthalten die Faserzellen Extraktivstoffe (Sarcin, Xanthin), Kohlehydrat (Glykogen), falsche Milchsäure, dagegen keine kollagene Substanz.

Die glatten Muskelzellen lassen sich im frischen Zustande nur an wenigen günstigen Objekten (Darmmuskulatur von Pferd, Ratte), dann aber als vollkommen glattrandige Gebilde, isolieren; meist sind sie so fest verbunden, daß man beim Zerzupfen nur lange, bandartige Bündel isoliert, die man in älterer Zeit auch für die Elementarteile der glatten Muskeln gehalten hat.

Dagegen gelingt die Isolation der Zellen leicht in

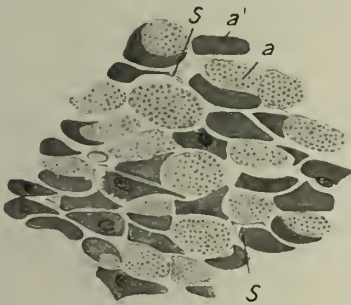

Fig. 225. Glattes Muskelbündel aus dem Katzendarm, in gesättigter wässriger Sublimatlösung fixiert, am Querschnitt. *a* nicht verdichtete Faserquerschnitte mit deutlicher Fibrillenpunkttierung; *a'* verdichtete (homogene, stärker lichtbrechende und färbbare) Faserquerschnitte; *S* Zwischengewebe. V. 700 (S.).

Fig. 226. Eine frisch isolierte Faser aus der Darmmuskulatur vom Pferd mit Verdickungsknoten; bei *k'* ein solcher, der nicht den ganzen Querschnitt betrifft; *n* Kern; *f* Fibrillen und Sarkosomen. V. 316 (S.).

starker (35 % iger) Kali- oder Natroudlauge, in der die Zellen dann aber auch, wegen der nun eingetretenen Löslichkeit in Wasser, untersucht werden müssen, oder in 20 % iger HNO_3 ; konzentrierte Salpetersäure in Verbindung mit Kali chloricum eignet sich besonders zur Isolation der verästelten Zellen in den Gefäßwänden.

An isolierten Fasern sind nicht selten knotige Verdickungen, oft in großer Anzahl, zu sehen, welche stark lichtbrechend, homogen und stark färbbar erscheinen (Fig. 226). Massenhaft entstehen sie bei der Fixation lebender glatter Muskeln oder wenn man solche mit heißem Wasser behandelt. An Längsschnitten können solche Muskeln dann wie unregelmäßig quergebändert erscheinen, indem die glänzenden Verdickungen in benachbarten Fasern vielfach in gleicher Höhe auftreten.

Es handelt sich hier teils um echte Kontraktionswülste, ab-



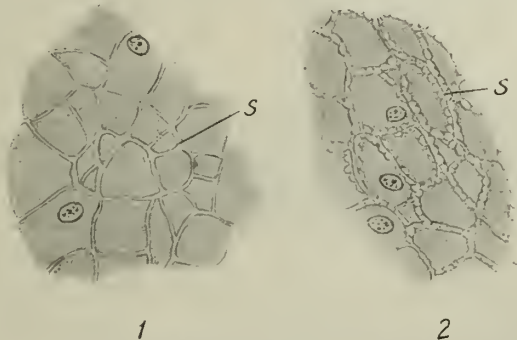

Fig. 227. Zwei glatte Muskelbündel aus der Muskelhaut des Pferdedarms im Querschnitt. Zenkers Flüssigkeit. 1 zeigt die Fasern ungeschrumpft, das Zwischengewebe *S* erscheint wie eine Kittsubstanz. In 2 die Fasern geschrumpft (retrahiert), wodurch die Membranellen *S* und scheinbare Interzellularbrücken zwischen ihnen sichtbar werden. V. 1100 (S.).

laufende Kontraktionswellen, teils um sog. Verdichtungsknoten, atypische Kontraktionen, die mit einer Verringerung des Volumens einhergehen (Schrumpfkontraktionen, Exner). Wo diese Verdichtungen sehr enge und zart sind, können sie sogar eine Querstreifung der einzelnen Faser vortäuschen. An Querschnitten (Fig. 225) können solche Knoten bei hoher Einstellung hell glänzende, auch stärker färbbare Fasern, zwischen den übrigen, deutlich fibrillären vortäuschen. Wo die Verdichtung nicht durch die ganze Dicke der Faser geht, erscheint ein Teil des Querschnittes punktiert, der andere homogen.

Verbindung der glatten Muskelfasern untereinander. Die glatten Muskelzellen legen sich entweder zu dünnen, netzförmig zusammenhängenden Bündelchen zusammen, zwischen denen reichlich Bindegewebe eingelagert ist, wie z. B. in der Harnblase des Frosches, in manchen Gefäßwänden, im Musculus ciliaris des Auges; an manchen Stellen können sogar einzelne Fasern zerstreut im Bindegewebe liegen, wie z. B. im Ductus deferens. Oder sie können, dicht aneinander geschlossen, hautartige Lagen, wie z. B. in der Darmmuskulatur, oder kompakte Massen, wie z. B. im Uterus, bilden. Aber auch in diesen Fällen werden durch eindringende gröbere oder feinere Bindegewebssepten, welche elastische Fasern, Nerven und Gefäße führen, größere und kleinere Bündel abgegrenzt.

Wo die Fasern dicht aneinander liegen, sind sie durch zarteste Häutchen verbunden, welche immer zwei benachbarten Fasern gemeinsam sind, also ein Wabenwerk darstellen, in dessen Lücken die Fasern eingeschleitet sind.

Dieses Wabenwerk hängt unmittelbar mit den stärkeren, fibrillär gebauten Bindegewebssepten zusammen und verhält sich auch färberisch wie diese.

An Querschnitten, die mit Pikrofuchsin gefärbt wurden, treten diese zarten Membranellen als rotes Maschenwerk zwischen den gelb gefärbten Faserquerschnitten hervor. Im ungefärbten Zustande oder bei der gewöhnlichen Hämatoxylin-Eosinfärbung machen sie den Eindruck einer Kittsubstanz (Fig. 227, 1).

Die kontrahierten Fasern können innerhalb dieser Hülle sich retrahieren, indem sie sich entweder ganz loslösen oder unter Ausziehung leistenförmiger Fortsätze, die mit den Membranellen in Zusammenhang bleiben. Am Querschnitt entsteht dann das täuschende Bild von Interzellularbrücken zwischen den Muskelzellen, besonders, wenn die trennenden Membranellen ungefärbt sind (Fig. 227, 2).

Auch an Längsschnitten kann ein solches Trugbild zustande kommen, und zwar auf zweierlei Weise. Entweder die Fasern retrahieren sich so, daß sie eine quer gerunzelte, zackige Oberfläche bekommen statt der kanellierten; dann können am Längsschnitt die Zacken Interzellularbrücken vortäuschen. Oder es werden durch die Verkürzung der Fasern bei der Kontraktion, die stets bei Be-

handlung mit rasch abtötenden Fixierungsmitteln eintritt, die Längsmembranellen passiv in Querfalten gelegt, welche besonders an sehr dünnen Schnitten quere, brückenartige Verbindungen zwischen den längs getroffenen Zellen vortäuschen können.

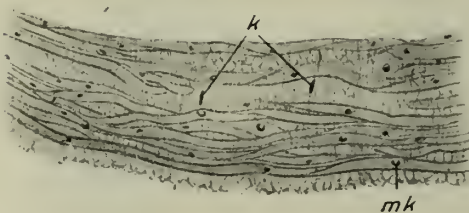

Fig. 228. Kontrahierte, glatte Muskelfasern mit reichlichem Zwischengewebe am Längsschnitt. Aus der Wand eines Nabelstranggefäßes vom Kind. Pikrinsublimat, Hämalaun-Eosin. *k* Kerne im Zwischengewebe; *mk* Kerne der Muskelfasern, durch die Kontraktion verbogen. V. 270 (S.).

Wenn das Zwischengewebe zwischen den kontrahierten Fasern reichlicher ist, wie z. B. in den Muskelschichten der Nabelstranggefäße (Fig. 228), dann stellt es ein zwischen den Längsmembranellen ausgespanntes queres Häutchenwerk dar (Quermembranellen), welches vielfach von Lücken durch-

brochen ist, eigene Kerne und auch Fäserchen, teils kollagener, teils elastischer Natur, beigemischt enthalten kann.

Die glatten Muskelzellen sind in der Längsrichtung in einer nicht ganz aufgeklärten Weise fester miteinander verbunden als in der queren, weshalb man aus glatten Muskeln, wie schon erwähnt wurde, leicht Bündel und Bänder, entsprechend der Längsrichtung, isolieren kann. An einzelnen Stellen gehen sie in elastische Sehnen über, so in der Luftröhre, in der Haut der Vögel.

Die quergestreiften Muskelfasern

pflügt man auch als Skelettmuskelfasern zu bezeichnen, da bei Mensch und Wirbeltier die Skelettmuskulatur aus quergestreiften Fasern besteht. Weiter finden sich aber solche, unabhängig vom Skelett, in der Zunge, im Kehlkopf, Schlund, im oberen Drittel des Ösophagus, an den Genitalien (bulbo-, ischiocavernosus, cremaster), in den runden Mutterbändern; die mimische Gesichtsmuskulatur, die Augen- und Ohrenmuskeln bestehen aus ihnen.

Bei Tieren sind sie vielfach weiter verbreitet (im Darm mancher Fische, in der Haut, an Blut- und Lymphgefäßen, im inneren Auge der Vögel); bei Arthropoden (Insekten, Krebsen) finden sich durchaus nur quergestreifte Muskeln. Andererseits entbehren die Mollusken solcher, mit wenigen Ausnahmen, vollkommen.

Die quergestreiften Muskelfasern des Herzens erfordern als eigener Typus eine gesonderte Besprechung.

Die faserige Struktur der quergestreiften Muskeln erkennt man schon mit freiem Auge an jedem guten anatomischen Präparat, und ebenso gelingt es leicht, nach Ablauf der Totenstarre die Fasern mechanisch zu isolieren. Lebensfrische Muskeln werden zu diesem Zweck am besten vorher gekocht.

Die isolierten Fasern stellen scharf begrenzte, drehrunde Fibrillenbündel von verschiedener Dicke und Länge dar. Erstere schwankt beim Menschen zwischen 9–100 μ und hängt mit einer Reihe von Umständen zusammen; zunächst mit der Art der Leistung. Je spezialisierter und präziser die Muskeln arbeiten, desto dünner sind ihre Fasern (Augenmuskeln), während Muskeln, die nur grobe, motorische Arbeit zu leisten haben, wie z. B. die Muskeln des Unterschenkels beim Menschen, die dicksten Fasern besitzen. Muskeln mit dünneren Fasern besitzen auch einen lebhafteren Stoffwechsel und reichlichere Innervation als dickfaserige. Aber auch das Alter, der Ernährungszustand, die Übung¹⁾ und die Totenstarre sind von Einfluß auf die Faserdicke. Die Länge der Fasern kann bei kürzeren Muskeln der ganzen Länge des Muskels entsprechen, über 12 cm betragen (Froiep).

Die Längsstreifung kann bald sehr deutlich hervortreten, besonders an Fasern, bei denen zwischen den Fibrillen und Fibrillengruppen Längsreihen glänzender Körnchen (interstitielle Körnchen, [Kölliker], Sarkosomen), eingelagert sind; bald ist sie kaum wahrnehmbar. In letzterem Falle ist dann gewöhnlich eine Querstreifung deutlich zu



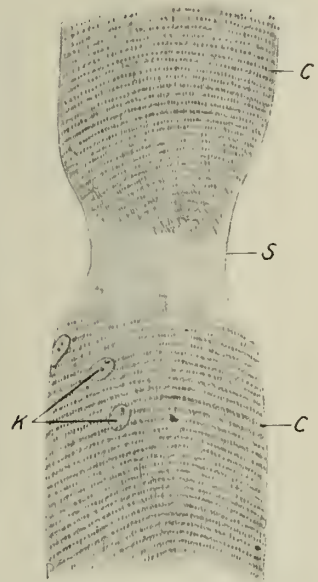

Fig. 229. Stück einer frischen Skelettmuskelfaser vom Menschen. Der kontraktile Inhalt beim Zupfen mit den Nadeln durchgequetscht, das Sarkolemm erhalten. C Kontraktionsstreifen; K oberflächlich gelegene Kerne; S Sarkolemm. V. 380.

1) Für den M. biceps eines besonders kräftigen Monteurs fand Hauck eine Faserdicke von 70,2 μ , während sie beim marantischen Greis nur 29,7 μ betrug. Während der Totenstarre nehmen die Fasern beträchtlich an Dicke ab.

sehen, indem stärker und schwächer lichtbrechende Querlinien regelmäßig abwechseln. Das Bild, welches diese Querstreifung bei hoher Einstellung bietet, kehrt sich bei tiefer um.

An Stellen, wo die Faser bei der Isolation mit der Nadel zerrissen wurde (Fig. 229), kann man gelegentlich eine zarte, schlauchartige Hülle, das Sarkolemma, wahrnehmen, welches im normalen Zustande der Oberfläche der Faser fest anhaftet.

Schließlich kann man auch noch blasse, spindelförmige oder ovale Gebilde, über die Faser zerstreut, sehen, welche bei Essigsäurezusatz an der frischen Faser deutlich als Kerne hervortreten.

Fig. 230. Verschiedene Formen natürlicher Enden von Skelettmuskelfasern. 1 Fein zugespitztes Ende aus dem Inneren eines Muskels vom Ochsen; 2 kegelförmiges Ende am Sehnenansatz vom Axolotl; 3 schuhförmiges Ende einer schräg ans Perichondrium (P) ansetzenden Muskelfaser von Myxine. V. 600.

Im Leben sind die Fasern so weich, daß schon die Schwere einen Einfluß auf ihre Form ausüben kann. Am fixierten Präparate hängt die Form von den Druckverhältnissen der Umgebung ab; gewöhnlich platten sich die Fasern in erhärtenden Flüssigkeiten oder beim Trocknen gegenseitig zu prismatischen Formen ab. Kontrahierte Fasern behalten meist zylindrische Form.

Die Fasern endigen gewöhnlich zugespitzt (Fig. 230, 1), kegelförmig (2), besonders wo sie, wie das bei sehr langen Muskeln vorkommt, im Inneren des Muskels ihr Ende finden oder bei parallelfaserigen Muskeln an den Sehnenansätzen; wo aber die Richtung der Sehne mit der der Muskelfaser nicht zusammenfällt, kommen abgeschragte Enden vor (3).

An manchen Stellen, so in der mimischen Gesichtsmuskulatur und in der Zunge, kommen auch gegabelte bis reich verästelte Enden vor (Fig. 231).

Netzförmige Anastomosen, welche die Herzmuskelfasern auszeichnen, sind auch an Skelettmuskeln beschrieben worden (Schiefferdecker, Thoma). Ein solches Vorkommen, das seine Erklärung in einer unvollkommenen Längsspaltung von Fasern (s. Entwicklung) finden würde, kann aber einwandfrei nur an Isolationspräparaten, nicht an Schnitten nachgewiesen werden. Bei Arthropoden kommen Muskelnetze (am Darm und an den Geschlechtsorganen) zweifellos vor.

Das Sarkolemm ist ein anscheinend homogenes, sehr elastisches Häutchen, das aber nicht aus elastischer Substanz besteht. Es wird deutlich als schlauchförmige Hülle an Fasern, deren kontraktile Inhalt sich retrahiert hat; besonders nach Fixierung mit 0,25 % iger Palladiumchloridlösung. Auch in gesättigter Lösung von Ammoniumkarbonat oder stark verdünnter Kochsalzlösung hebt es sich blasenförmig ab. Es ist widerstandsfähig gegen verdünnte Alkalien, Kalk- und Barytwasser, gegen Essigsäure, löst sich nicht beim gewöhnlichen Kochen, wird aber von neutraler oder alkalischer Trypsinlösung verdaut. Behandlung mit Osmiumsäure macht es unverdaulich (Chittenden). Es ist daher nicht kollagener Natur und läßt sich auch mit spezifischen Kollagenfärbungen nicht so scharf vom Faserinhalt trennen, wie z. B. die Membranellen im glatten Muskel. Es handelt sich um eine albumoide Substanz, die eher Ähnlichkeit mit Elastin zeigt, aber auch von diesem verschieden ist, indem es sich in konzentrierten Alkalien löst.

Ein Sarkolemm kommt nur den quergestreiften Muskelfasern (mit Ausnahme der des Herzens) zu, obwohl man von einem solchen auch bei den glatten und bei den Herzmuskelfasern gesprochen hat. Es liegen da Verwechslungen, teils mit Bindegewebe, teils mit der oberflächlichen Sarkoplasmalage vor.

Unmittelbar unter dem Sarkolemm liegt der kontraktile Inhalt, der aus den Fibrillen und dem sie verbindenden Sarkoplasma, das als Rest des weiter entwickelten Protoplasmas der ursprünglichen Bildungszellen (Myoblasten) aufzufassen ist, besteht.

Dieses Sarkoplasma enthält auch die Zellkerne der Muskelfaser, welche im Gegensatz zu den glatten Muskelzellen stets in der Mehrzahl vorgefunden werden. Sie liegen bei Mensch und Säugetier, sowie im roten Vogelfleisch, in der Regel oberflächlich, unmittelbar unter dem Sarkolemm, im weißen Vogelfleisch und bei niederen Tieren meist durch den ganzen Faserinhalt zerstreut oder in reicheren Sarkoplasmaansammlungen in der Mitte der Fasern.

Aber auch beim Menschen findet man stets eine große Anzahl von Fasern mit innenständigen Kernen. Deren Form ist oval bis stäbchenförmig, ihre Länge schwankt



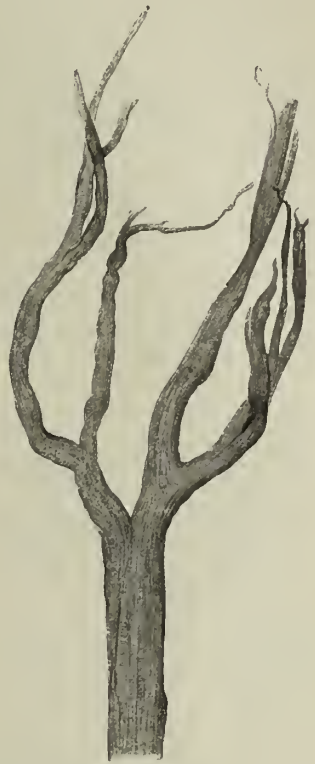

Fig. 231. Baumartig verästeltes Ende einer Muskelfaser aus der Zunge vom Frosch. Isoliert mit 20 % HNO_3 ; Eos. V. 160.

beim Menschen zwischen 5—16 μ , ist aber für den einzelnen Muskel, ebenso wie ihre Anzahl, ziemlich typisch¹⁾.

Das Sarkoplasma kann auch eine wechselnde Anzahl der erwähnten stärker lichtbrechenden interstitiellen Körnchen oder Sarkosomen umschließen. Sie sind zum Teil eiweißartiger Natur, zum Teil bestehen sie aus fettartigen Körpern (Lezithinen); erstere können sich unter Umständen (fieberhafte Erkrankungen, Winterschlaf) in letztere umwandeln.

Auch echte Fetttropfchen kommen vor; außerdem auch Glykogen (Arnold). Man hat die Sarkosomen als jene Reste der Mitochondrien (Plastosomen) der ursprünglichen Bildungszellen deuten wollen, welche bei der Fibrillenbildung (s. Entwicklung) keine Verwendung gefunden haben; doch dürfte es sich eher um para- als protoplasmatische Gebilde handeln. Sie stehen mit den Stoffwechselvorgängen und mit der Speicherung von Reservestoffen in inniger Beziehung. Wo sie in großer Menge auftreten, verleihen sie der Faser ein getrübtcs Aussehen.

Man bezeichnet solche Fasern als trübe im Gegensatz zu den hellen, die gewöhnlich auch protoplasmaarm sind. Beim Menschen finden sich beide Faserarten gemischt neben- und durcheinander in den Muskeln, und zwar steht die Menge der trüben Fasern zur Leistung der betreffenden Muskeln in Beziehung.

Man untersucht die gegenseitige Verteilung beider Faserarten am besten an in leicht gespanntem Zustande getrockneten Muskeln, von denen man mit dem Skalpell Schabequerschnitte anfertigt, die man in $\frac{3}{4}\%$ iger Kochsalzlösung zum Aufquellen bringt (Fig. 232).

Fig. 232. Trockenquerschnitt durch einen Teil des Musc. cucullaris vom Menschen in Wasser untersucht. Helle (h) und trübe (t) Fasern. V. 124 (S.).

Eine systematische Untersuchung hat ergeben, daß die trüben Fasern um so mehr in einem Muskel vorherrschen, je tätiger er ist, das heißt, je häufiger und andauernder er sich kontrahieren muß. Daher finden wir ausschließlich aus trüben Fasern gebildet das Herz; vorwiegend trübe Fasern enthalten die äußeren Augenmuskeln, das Zwerchfell, der M. masseter, die oberflächlichen Rückenmuskeln, während Biceps, Temporalis, Palmaris, Rectus abdom. vorherrschend aus protoplasmaarmen Fasern bestehen.

Bei Tieren finden sich öfter ganze Muskeln ausschließlich aus der einen oder anderen Faserart zusammengesetzt und lassen sich dann schon makroskopisch als weiße und rote Muskeln unterscheiden; doch deckt sich dieser Unterschied durchaus nicht überall und vollkommen mit dem der hellen und trüben Fasern.

Am ehesten ist dies der Fall bei den Vögeln, wo z. B. die tief liegenden Brustmuskeln braunrot gefärbt und aus lauter körnchenreichen Fasern zusammengesetzt sind. Dagegen zeigen die roten und weißen Kaninchenmuskeln keinen Unterschied

betreffs der Körnung (nach Ranvier sollen die roten stärker gekörnt sein), wohl aber eine Reihe anderer Verschiedenheiten, die sich wieder mit solchen in der physiologischen Funktion decken, indem die blassen Fasern sich rascher kontrahieren, aber schneller ermüden als die roten.

1) Die mittlere Kernlänge beträgt z. B. beim M. rectus oculi sup. 11,42 μ , M. deltoideus 12,4 μ , Biceps 12,9 μ , Pectoralis major 14,7 μ , M. serratus ant. 15,6 μ (Schiefferdecker).

Die roten Muskeln, z. B. *M. semitendinosus*, *soleus*, enthalten mehr Muskelhämoglobin, reichlicher elastische Fasern und Bindegewebe, ihre Fasern besitzen kürzere und dickere, auch im Inneren verteilte Kerne, mit größerem Volum als die weißen (*M. adductor magnus*, *semimembranosus*), welche längere, dünnere Kerne und geringeren Sarkoplasmagehalt aufweisen.

In anderen Fällen decken sich physiologische Unterschiede mit solchen in der Anordnung der kontraktile Substanz, gleichzeitig mit größerem und geringerem Sarkoplasmagehalt.

Die Anordnung der Fibrillen in der Muskelfaser, wie sie am Querschnitt zum Ausdruck kommt, kann eine sehr verschiedene sein.

Beim Menschen und bei den Säugetieren können Fibrillen und Sarkoplasma ganz gleichmäßig verteilt sein, so daß am Querschnitt eine gleichmäßige feinste Punktierung zustande kommt, die man als Fibrillenfelderung bezeichnet.

In anderen Fällen können eine wechselnde Anzahl von Fibrillen zu Bündelchen höherer Ordnung (Muskelsäulchen) gruppiert sein, zwischen denen das Sarkoplasma in Form stärkerer Durchgänge in mannigfacher Weise, je nach der Form der Muskelsäulchen, angeordnet ist.

Beim Säugetier und bei vielen anderen Tieren sind die polyedrischen, gleichmäßig verteilten Säulchen die häufigsten; man bezeichnet die dadurch entstehende Querschnittszeichnung als Cohnheimsche oder Säulchenfelderung¹⁾.

Sie ist jedoch nichts Fixiertes und kann sich unter Umständen in die Fibrillenfelderung auflösen, so daß oft an einem Querschnitt beide nebeneinander gesehen werden. Es scheint da das Fixierungsmittel eine Rolle zu spielen, indem bei rascher Abtötung der Faser durch Sublimat, Flemmings Chromosmiumessigsäuregemisch usw. meist Fibrillenfelder, bei Härtung in Müllers Flüssigkeit, Chromsäure usw. meist Säulchenfelder zur Beobachtung kommen. Bei manchen Tieren finden sich aber oft sehr eigenartig geformte Muskelsäulchen als dauernde Anordnung, oft nur in einzelnen Muskelgruppen von besonderer physiologischer Tätigkeit.

Ganz allgemein sind die Flugmuskeln der Insekten anders gebaut als die Beinmuskeln; erstere bestehen aus auffallend dicken, am Querschnitt kreisrunden Fibrillen, welche mit den feinen Fibrillen der gewöhnlichen Fasern wohl kaum gleich zu setzen sind. Sie zeigen am Querschnitt eine radiäre Anordnung in keilartigen Feldern, welche durch reichliches Sarkoplasma, das massenhafte Sarkosomen einschließt, getrennt werden (Fig. 233). Vergleicht man damit den Querschnitt einer Beinmuskelfaser desselben Tieres (Fig. 234, A), so zeigt dieser gleichmäßig verteilte, polygonale Muskelsäulchen, die manchmal hohl erscheinen und oberflächlich dicht unter dem Sarkolemm gelagerte Kerne.

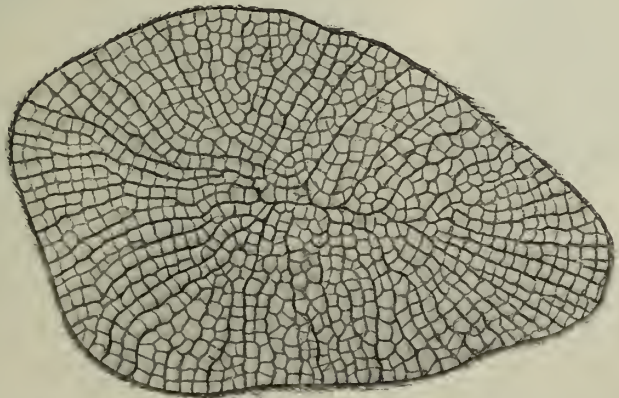

Fig. 233. Eine Flugmuskelfaser von *Hydrophilus piceus* am Querschnitt. Alkohol, ungefärbt; bei hoher Einstellung gezeichnet. V. 500.

1) Cohnheim hat die kleinsten Feldchen gemeint, welche nicht die Fibrillen, sondern noch Bündel von solchen darstellen.

Dyticus ist ein fleischfressender Raubkäfer, seine Muskelfasern sind flinke, d. h. kontrahieren sich rasch, ermüden aber auch bald.

Vergleicht man die Beinmuskelfasern dieses mit den trägen, d. h. sich langsam kontrahierenden, aber lange in der Kontraktion ausharrenden des pflanzenfressenden *Hydrophilus piceus*, so zeigen erstere am Querschnitt (*B*) dünne, blattförmige, kürzere und längere, oft gegabelte Säulchen, die auf ein zentrales Band von Sarkoplasma, das die Kerne enthält, zulaufen.

Ähnliche Unterschiede finden sich nun auch bei Wirbeltieren.

So zeigt *Ammocötes*, die Neunaugenlarve, neben blätterartigen Seitenrumpfmuskeln (Fig. 235, *A*) gewöhnliche, spindelförmige Fasern mit gleichmäßiger Fibrillenfelderung (*B*) und endlich im Schädel noch dünne, hohle Fasern (*C*), deren Achse von Sarkoplasma erfüllt wird, während die blattförmigen Muskelsäulchen radienartig in einer oberflächlichen Rinde angeordnet sind.

Beim Seepferdchen (*Hippocampus*) zeigen die Rumpfmuskeln das gewöhnliche Bild einer vieleckigen Felderung (Fig. 236, *A*), während die Fasern, welche das flimmernde Spiel der Rückenflosse bedingen (*B*), bandförmige Säulchen, in Form von gebogenen Bändern, Rinnen und Röhren angeordnet und in reichliche Menge von kernhaltigem Sarkoplasma eingebettet, enthalten.

Beim Karpfen besteht die weiße Seitenrumpfmuskulatur aus Fasern mit gewöhnlicher, polygonaler Felderung im Inneren (Fig. 237, *A*) und blattförmigen Säulchen in einer Randzone unmittelbar unter dem Sarkolemma, während die rote Schwanzmuskulatur Fasern (*B*) besitzt, die

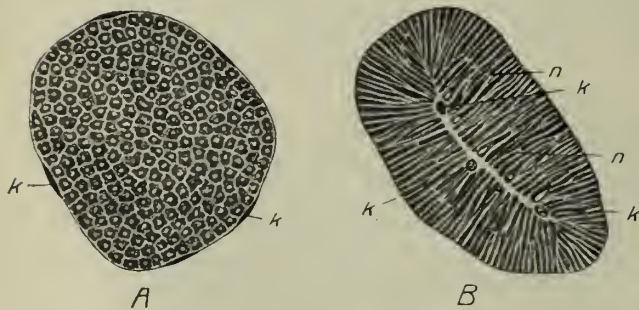

Fig. 234. *A* Eine Skelettmuskelfaser vom pechschwarzen Schwimmkäfer (*Hydrophilus piceus*); *B* eine solche vom geränderten Schwimmkäfer (*Dyticus marginalis*) im Querschnitt. Alkohol-härtung, Hämatoxylin. *k* Kerne; *n* blattartige Muskelsäulchen. Sarkoplasma farblos. (Nach Rollett.)

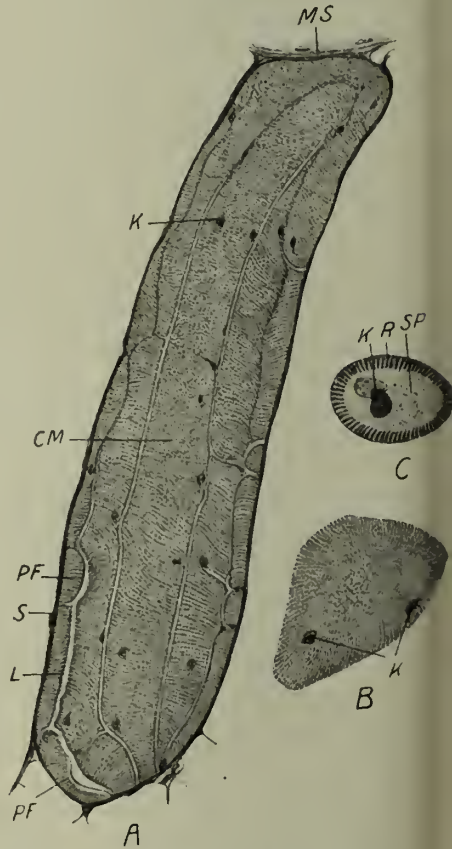

Fig. 235. Drei verschiedene Muskelfaserarten von *Ammocetes Planeri*. *A* Schräger Durchschnitt durch ein Muskelfach der segmentalen Seitenrumpfmuskeln. *MS* Myoseptum; *S* bindegewebige Scheidewand zwischen zwei Muskelfächern; *PF* Parietale Muskelfasern; *CM* zentrales Muskelband; *L* Lymphraum; *k* Kern. V. 380. — *B* Querschnitt durch eine gewöhnliche Muskelfaser aus der Oberlippe (Fibrillenfelderung). V. 740. — *C* Hohle Muskelfaser aus dem Velum (Atemmuskulatur). *R* Radiäre Säulchen; *SP* zentrale Sarkoplasmasäule mit Kernen *K*. V. 740.

eine breite oberflächliche Lage von Sarkoplasma, welche die Kerne enthält, aufweisen, während der kontraktile Inhalt aus durch breitere Sarkoplasmadurchgänge getrennten, polyedrischen, auch bandförmig gebogenen, unregelmäßigen Gruppen blattförmiger und prismatischer Säulchen besteht.

Die wichtigste Frage in der Muskelhistologie ist die nach der Präexistenz der Fibrillen.

Man kann die Fibrillen *in vivo* sehen z. B. in den durchsichtigen Larven der Stechmücke, *Corethra plumicornis*; aber auch an lebend im Blute des Tieres zerzupften

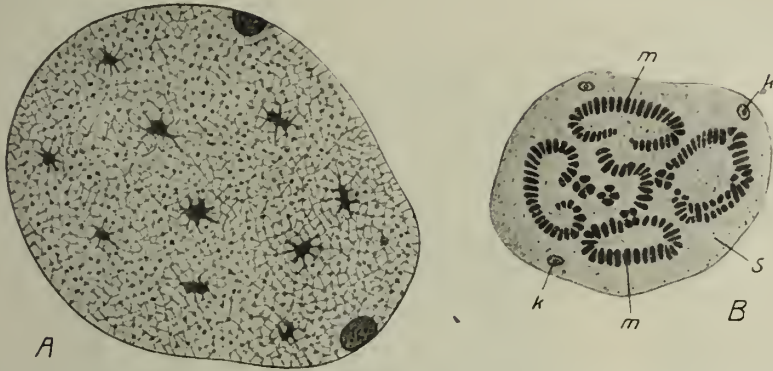

Fig. 236. *A* Eine gewöhnliche Stammkelfaser; *B* eine Rückenflossen-Muskelfaser vom Seepferdchen (*Hippocampus*) am Querschnitt. In *A* das Sarkoplasmanetz mit größeren Ansammlungen und Sarkosomen durch Goldchlorid positiv gefärbt; in *B* die kontraktile Substanz *m* mit Hämatoxylin (nach Alkoholhärtung) gefärbt; Sarkoplasma *s* fast farblos; *k* Kerne. (Nach A. Rollett.)

Muskelfasern (Flügelmuskeln von Käfern; Kölliker). Besonders leicht gelingt die Isolation der Fibrillen auch an in Alkohol konservierten Muskeln von Urodelen und Krebsen (Fig. 238).

Diese Fibrillen, von ruhenden, nicht kontrahierten Fasern gewonnen (*B*), zeigen nun, im Gegensatz zu den leimgebenden Bindegewebsfibrillen, mit denen sie in der Feinheit übereinstimmen können — es gibt aber auch dickere Fibrillen —, keine Umkehrung ihrer Doppelbrechung bei Behandlung mit Phenolen und einen gegliederten Bau, d. h. sie bestehen aus regelmäßig abwechselnden Abschnitten von verschiedener physikalischer, besonders optischer Beschaffenheit. Indem sich innerhalb einer Muskelfaser die gleichartigen Glieder benachbarter Fibrillen in derselben Höhe aneinander legen, entsteht die Querstreifung der Faser¹⁾.

Es kann nun gelegentlich vorkommen, daß die Fibrillen sich in einem Kontraktionszustande be-

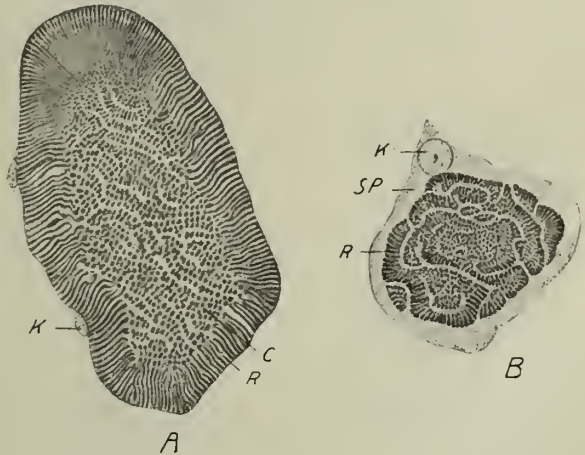

Fig. 237. Zwei verschiedene Muskelfasern vom Karpfen am Querschnitt. Alkoholhärtung. *A* Von der weißen Seitenrumpfmuskulatur. *B* Von der roten Schwanzmuskulatur. *K* Kerne des Sarkoplasma; *SP* Sarkoplasma; *R* bandförmige Randsäulchen; *C* zylindrische Säulchen. V. 710.

1) Hier wird an dieser zurzeit am meisten verbreiteten Auffassung festgehalten; doch muß betont werden, daß hervorragende Forscher auch die Fibrillen der quergestreiften Muskeln für ungegliedert, gleichartig halten und die ganzen Querstreifungsbilder auf regelmäßige Reihenbildungen und Verschiebungen des Sarkoplasmas und der Sarkosomen zurückführen.

finden, in dem die Gliederung nicht wahrnehmbar ist (bei *A*), wie dies leicht an den dicken Fibrillen der Flugmuskeln von Käfern zu sehen ist (Kölliker). Andererseits kann die Querstreifung in den Fasern, außer in gewissen Phasen der Kontraktion, auch dadurch undeutlich, ja unsichtbar werden, daß sich die Fibrillen innerhalb der Faser in der Längsrichtung so gegeneinander verschieben, daß nicht dieselben Glieder in dieselbe Ebene zu liegen kommen.

Aus diesen Beobachtungen hat man den Schluß zu ziehen versucht (Kölliker, Hürthle), daß die Querstreifung nicht in einer reellen Struktur der Fibrillen begründet ist, sondern daß es sich dabei nur um funktionell auftretende dichtere und weniger dichte Stellen handelt.

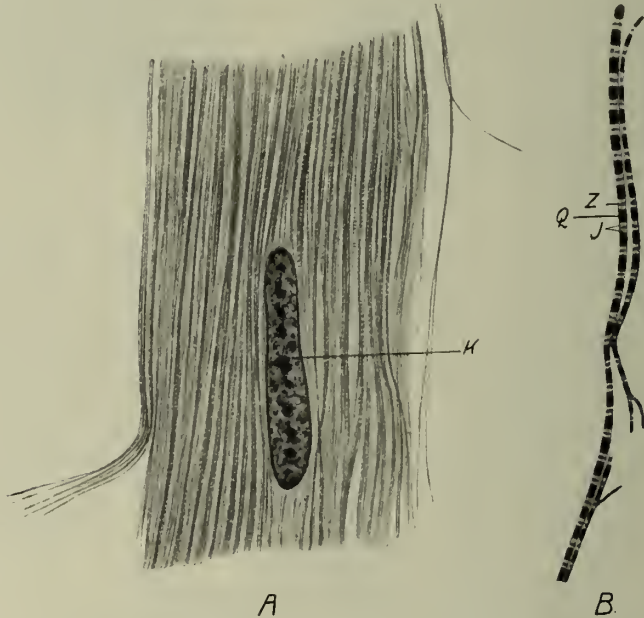

Fig. 238. Zerzupfte Muskelfasern vom Axolotl aus Alkohol. *A* stark kontrahierter Faserabschnitt mit fast homogenen Fibrillen und Säulchen; *K* Kern. *B* ruhende Säulchen. (Färbung nach O. Schultzes Chrom-Hämatoxylinmethode.) V. 740.

Um die Querstreifung der Muskelfasern zu verstehen, ist es zweckmäßig, der historischen Entwicklung unserer Kenntnisse zu folgen.

Nachdem bereits Leeuwenhoek (1685) und Fontana (1781) die Querstreifung entdeckt hatten, beschrieb Bowman (1840) zuerst die Längsstreifung als einen konstanten Befund, beobachtete aber auch an in Alkohol konservierten Muskeln einen Querzerfall in Scheiben (discs) (Fig. 239, *A*); diese zerfallen aber noch weiter in kurze Längsglieder, die er als Sarcous elements (primitive Fleischteilchen) bezeichnete.

Man stellte sich vor, daß diese Sarcous elements die Elementarteile der kontraktilen Substanz seien, welche durch ein Bindemittel in der Querrichtung zu Scheiben, in der Längsrichtung zu Fibrillen verbunden werden. Die Bowmanschen oder Querscheiben sind stärker lichtbrechend als das Bindemittel. Brücke (1858) entdeckte dann, daß sie auch doppeltbrechend sind, und zwar einachsigt positiv, mit der optischen Achse in der Längsrichtung der Faser.

Bringt man eine Muskelfaser, in Lack eingeschlossen, zwischen gekreuzte Nicols über eine Gipsplatte Rot I. Ordnung, so erscheinen die Querscheiben, wenn die Faser in der Additionsrichtung liegt, blau, in der darauf senkrechten gelb (Taf. II, Fig. 114).

Brücke dachte sich die Sarcous elements aus unveränderlichen, doppeltbrechenden Elementen zusammengesetzt, die er Disdiaklasten nannte.

Fibrillen- und Scheibenzerfall sind aber durchaus etwas Verschiedenes; ersterer gelingt jederzeit, an allen Muskelfasern, letzterer kann bei Wirbeltiermuskeln nicht willkürlich hervorgerufen werden, sondern tritt nur unter nicht näher beeinflussbaren und bekannten Umständen auf. Rollett (1885) hat dann aber eine Reihe von Käfern namhaft gemacht, bei denen der Scheibenzerfall in 60 % iger Alkohol stets sicher auftritt (so bei vielen Aphodiusarten, Scarabäiden, Silphiden, Hydrophiliden usw.). Ein Scheibenzerfall tritt aber auch auf, wenn man Muskelfasern, welche die Totenstarre überstanden haben, mit $\frac{1}{10}$ % iger Salzsäure behandelt (Rollett, 1857) (Fig. 239, B).

Amici (1858) und später W. Krause (1868) haben im einfach und schwächer lichtbrechenden Teil zwischen den Querscheiben einen ebenfalls doppeltbrechenden feinen Streifen entdeckt, von dem Krause gezeigt hat, daß er es ist, welcher bei der Säurebehandlung isoliert wird, während die Bowman'schen Scheiben aufgelöst werden. Es sind also die Alkoholscheiben etwas ganz anderes als die Säurescheiben.

Letztere hat Krause als eine Membran aufgefaßt, welche mit der nächstfolgenden solchen ein die Hauptscheibe einschließendes System nebeneinanderliegender Muskelkästchen begrenzen sollte, und aus solchen Muskelkästchen, die, den Fibrillen entsprechend, in Reihen hintereinander liegen und durch Flüssigkeit verbunden sein sollten, dachte sich Krause die Muskelfaser aufgebaut. Er nahm also eine vollkommene Unterbrechung der fibrillären Struktur an.

Jederseits von dieser Krause'schen Zwischenscheibe, zwischen dieser und der Querscheibe, wurde dann von Flögel (1872) und Engelmann (1873) bei

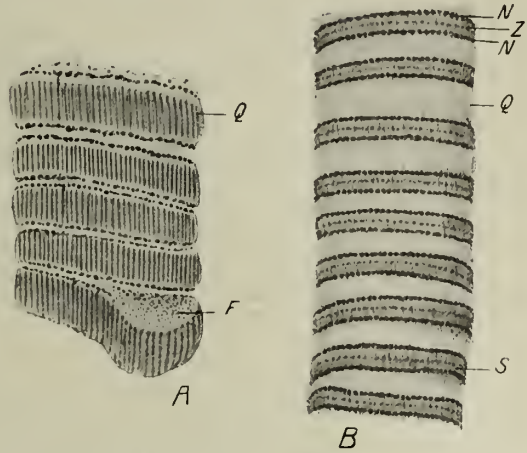

Fig. 239. Muskelfasern von Käfern. A Von *Aphodius fimetarius*. Alkoholscheibenzerfall. Bei F eine verbogene Scheibe teilweise von der Fläche sichtbar. B Von *Hydrophilus piceus*. Gold-Ameisensäure. S Isolierte Säurescheibe. V. 740.

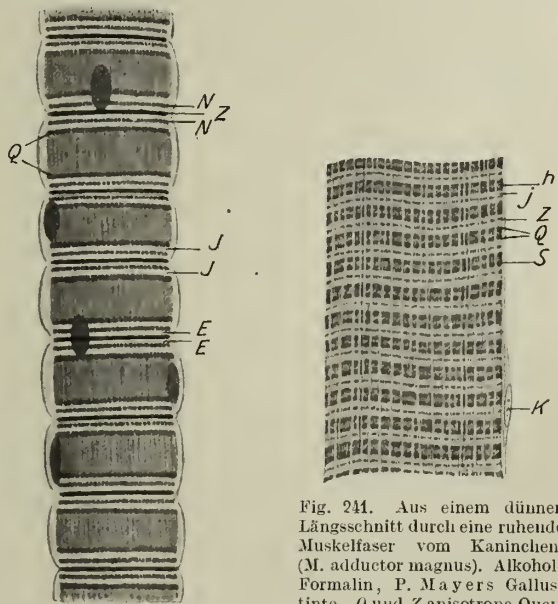

Fig. 240. Eine Käfermuskelfaser (von *Hister quadrimaculatus*) mit Hämatoxilin gefärbt. Alle Streifen. (Nach Rollett.)

Fig. 241. Aus einem dünnen Längsschnitt durch eine ruhende Muskelfaser vom Kaninchen. (*M. adductor magnus*). Alkohol-Formalin, P. Mayers Gallustinte. Q und Z anisotrope Querstreifen; h Hensen'scher Streifen in Q; j isotrope Substanz; S Sarkolemm; K Kern. Deutliche Längsdurchgänge von Sarkoplasma (hell). V. 740.

Arthropoden noch je eine aus Körnern bestehende Nebenscheibe (Fig. 240, *N*) aufgefunden. Endlich hatte Hensen (1869) in der Querscheibe einen schmälern, schwächer lichtbrechenden Streifen (Fig. 241, *h*) entdeckt, welcher gelegentlich auch doppelt auftritt (z. B. in den Kopf- und Prothoraxmuskeln von *Cetonia aurata*).

So war die Querstreifung in den ausgebildetsten Fällen (bei Käfermuskeln) eine sehr komplizierte geworden und die mannigfachen, oft verwirrenden Namen, welche verschiedene Autoren zu ihrer Bezeichnung anwendeten, rechtfertigten die Idee Rolletts, die Streifen mit Buchstaben zu bezeichnen, als eine sehr glückliche. Er bezeichnete die Querscheibe mit *Q*, den Hensenschen Streifen in ihr mit *h*, die Zwischenscheibe mit *Z*, die Nebenscheiben mit *N*. Die isotropen Abschnitte erhielten die Buchstaben *I*, bzw., wo *N* vorhanden waren, *I* zu beiden Seiten des *Q* und *E* zu beiden Seiten von *Z*.

So setzte sich im kompliziertesten Falle die Querstreifung aus der Reihenfolge $Z \overset{h}{E} N I Q I N E Z$ zusammen. Beim Wirbeltier reduziert sie sich auf $Z I Q I Z$ (Fig. 241).

Wie schon Rollett betont hat, ist das Vorkommen von Nebenscheiben großen Schwankungen unterworfen; sie fehlen z. B. in den Schwanz- und Scherenmuskeln von Krebsen, während sie in den Muskeln, welche von den Coxopoditen der Scheren- oder Gehfüße in die Thorakalsomite hineingehen, vorhanden sind.

Auch die Angaben über ihr physiologisches Verhalten lauten sehr verschieden; nach den einen sollen sie schwach doppeltbrechend sein, nach den anderen nicht. In Säuren quellen sie schwerer als *Q*.

Man hat daher in neuerer Zeit die Bedeutung der Nebenscheiben als echter Fibrillenglieder in Abrede gestellt und sie als eine besonders regelmäßige Reihe von Sarkosomen in der isotropen Schicht aufgefaßt.

Fig. 242. Eine stark kontrahierte Faser aus demselben Muskel, wie Fig. 241. Dieselbe Behandlung und Vergrößerung. *C* Kontraktionsstreifen von Nasse; *M* sog. Mittelscheibe.

Eine verschiedene Deutung hat auch der sog. Hensensche Streifen (*h*) gefunden. Rollett hat ihn als einen weniger dichten oder dicken mittleren Teil der *Q*-Glieder aufgefaßt. Von anderer Seite wird in diesem noch eine feine Quermembran, ganz analog der Linie *Z*, aber nur feiner, als sog. Mittelscheibe (*M*) angenommen, die allerdings an der frischen Faser nicht zu sehen ist und nur bei Reagenzienwirkung hervortreten soll (Fig. 242).

Der membranartige Charakter des *Z*-Streifens kommt dadurch zustande, daß im Anschluß an die Glieder *Z* der Fibrillen das Sarkoplasma etwas fester und mit ihnen organisch verbunden ist. Auch das Sarkolemma ist mit *Z* fester verbunden, so daß bei Säurequellung von *Q* der Umriß der Faser varikös erscheint, mit den Einziehungen an der Linie *Z*.

Besondere Schwierigkeiten macht auch das Verständnis der Bilder, welche das Sarkoplasma zwischen den Fibrillen unter verschiedenen Bedingungen darbieten kann.

Die Zwischenräume zwischen den Fibrillen werden vom Sarkoplasma ausgefüllt, welches an der frischen Faser schwächer lichtbrechend ist als die Fibrillen. Läßt man jedoch eine 1%ige Ameisensäure auf Muskelfasern einwirken, die kurze Zeit in Alkohol gelegen waren, dann tritt im Beginne der

Quellung der Fibrillen das Sarkoplasma stärker lichtbrechend hervor. Dasselbe kann man an vergoldeten und in 1%iger Ameisensäure reduzierten Muskelfasern sehen; an ihnen tritt das Sarkoplasma rot gefärbt zwischen den farblosen Fibrillen hervor.

Die Quellung der Fibrillen ist jedoch keine gleichmäßige; in der Gegend der fester verbundenen *Z*-Glieder ist sie geringer, so daß das Sarkoplasma zwischen den stärker quellenden *Q*-Gliedern heraus und zwischen die *Z*-Glieder hineingedrängt, hier kugelige Anhäufungen von regelmäßiger Anordnung bildet. Sie stellen quergestellte Körner- oder Knotenreihen dar, welche der Faser nun ebenfalls ein quergestreiftes Aussehen verleihen, das jedoch eine ganz andere Bedeutung besitzt.

Diese Körnerreihen sind durch feine Längslinien, die Reste des Sarkoplasmas, zu einem zierlichen, gitterförmigen Netzwerk verbunden (Fig. 243, *B*).

Querschnittbilder durch die Körnerreihen (*A*) zeigen zierliche Netze mit knotigen Verdickungen, die Retzius als Quersfadennetz beschrieben hat. Man unterscheidet solche erster, zweiter, ja sogar dritter Ordnung in abnehmender Stärke. Sie wurden auch als der Ausdruck besonders regelmäßig gelagerter Sarkosomen aufgefaßt; sie sind jedoch nur an der gequollenen oder an der nach Golgi mit Chromsilber imprägnierten Faser sichtbar. Im letzteren Falle handelt es sich offenbar um eine Imprägnation von Sarkoplasma und Sarkosomen.

Holmgren nimmt besonders regelmäßig angeordnete Sarkosomen in der Höhe von *Q* — die sog. *Q*-Körner — und in der Höhe von *I* — die sog. *I*-Körner — an. Sie liegen in einem protoplasmatischen Netzwerk, welches die Fasern quer durchsetzt. Er deutet diese Netzwerke als Trophospongien, analog den Befunden bei Insektenmuskeln, bei denen die letzten Endigungen der Tracheensysteme sekundär in die Muskelfaser eindringen und ähnliche Netzwerke, die manchmal deutlich hohl sein sollen, bilden.

In neuester Zeit ist man wieder auf die alte Muskelkästchentheorie zurückgekommen. M. Heidenhain faßt die Muskelfaser auf als aus gleichartigen, hintereinander gelegenen Fächern oder Segmenten (Inokommata) zusammengesetzt, welche an ihren Enden von einer Membranelle (Telophragma) abgeschlossen, aber auch in ihrer Mitte von einer ähnlichen Membranelle (Mesophragma) durchquert werden. Die fibrilläre Substanz gliedert sich in den anisotropen und isotropen Teil. Im Sarkoplasma finden sich plasmatische Körner oder Organellen, die er je nach der Höhe ihres Vorkommens als *I*- oder *Q*-Körner bezeichnet. Erstere sollen besonders regelmäßig angeordnet erscheinen und den Nebenscheiben entsprechen.

Beiderseits von *Z* wird ein Quersfadennetz angenommen, welches den Trophospongien Holmgrens entsprechen soll.

Von manchen Autoren ist auf Grund der Säurebilder den Muskelfasern der Bau eines Retikulum mit Anhäufungen von kontraktile Substanz in dessen Lücken zugesprochen worden; ja man hat sogar dieses Retikulum als das kontraktile Element hinzustellen versucht.

Allen diesen Theorien gegenüber muß aber daran festgehalten werden, daß die (gegliederte) Fibrille das kontraktile und morphologische Grundelement der quergestreiften Muskelfaser ist.

Die Kontraktion.

Bei der Kontraktion, die man an frisch isolierten Fasern in verdünnter Eiweißlösung verfolgen kann, verdickt sich die Muskelfaser und wird als Ganzes stärker lichtbrechend. Die Veränderungen, welche hierbei die Querstreifung erfährt, kann man am besten, wie Rollett gezeigt hat, an sog. fixierten Kontraktionswellen von Arthropodenmuskeln studieren. Diese sollen durch allmähliche Anlagerung kontrahierter Abschnitte von immer geringerer Vollkommenheit entstehen, so daß ein ganz allmählicher Übergang zur ruhenden Faser zustande käme. Das Bild ist aber dasselbe, wie bei im Leben ablaufenden Kontraktionswellen.

Im wesentlichen wird die Querstreifung bedeutend enger; es muß also eine Umlagerung der Teilchen stattfinden. Dabei verhält sich jedoch *Q* mit *h* anders als die



Fig. 243. *A* Teil eines vergoldeten Trockenquerschnittes; *B* eines ebensolchen Längsschnittes durch Muskelfasern des *M. gastrocnemius* vom Frosch. Färbung des Sarkoplasmas und der Sarkosomen. V. 560 (S.).

zwischen zwei Q gelegenen Schichten. Rollett hat erstere als *metabole*, letztere als *arimetabole* Schicht bezeichnet. Das Lichtbrechungsvermögen in den Q -Gliedern sinkt, während es gleichzeitig in der arimetabolen Schicht steigt, so daß im Ablauf der Welle ein Stadium eintritt, in dem die Faser homogen erscheint (Stadium der Umkehr). Schließlich verliert Z seine Doppelbrechung und fließt mit der benachbarten isotropen Schicht zu einem stark lichtbrechenden Streifen, dem Kontraktionsstreifen von Nasse (Fig. 242), mit C bezeichnet, zusammen. Im schwächer lichtbrechenden Q kann man noch h , bzw. M als etwas stärker lichtbrechende Querlinie sehen.

Die Anschauungen über die physiologischen Vorgänge bei der Kontraktion haben noch zu keiner befriedigenden Auffassung geführt. Man kann die Muskelsubstanz als eine sehr weiche, kristallähnliche Struktur, ähnlich den sog. flüssigen Kristallen von Lehmann¹⁾, auffassen, in welcher bei der Kontraktion neben der Umlagerung der Teile auch chemische Veränderungen vor sich gehen (Bildung von Milchsäure und Kohlendioxyd).

Schon beim ruhigen Absterben, besonders aber bei Fixation lebender Muskeln, können die Fasern in den verschiedensten Zwischenstadien zwischen vollkommener

Ruhe und Kontraktion angetroffen werden. Zenker hat zuerst, bei Muskeln von an Typhus Verstorbenen, Fasern mit verdickten, stark glänzenden Stellen und sehr enger Querstreifung gesehen und sie für »wachsartige Degenerationen« gehalten.

Solche Verdichtungsknoten, die oft die mannigfaltigsten Formen — einfache und gegabelte Bänder, Zwickel, Knoten, Scheiben — besitzen, kann man aber auch an ganz normalen Muskeln finden (Fig. 244). Auffallend sind solche Stellen, an denen die Fasern dabei dünner werden (Schrumpfkontraktionen; Exner) (bei S).

Solche verdichtete Stellen färben sich stets auch stärker z. B. mit Hämatoxylin oder bei der Vergoldung und können dann an Querschnitten das Vorkommen heller und dunkler (trüber Fasern vortäuschen).

Andererseits können kontrahierte Fasern am Querschnitte Kaliberverschiedenheiten, bald dickere, bald dünnere (wenn es sich um Schrumpfkontraktionen handelt) Fasern vortäuschen



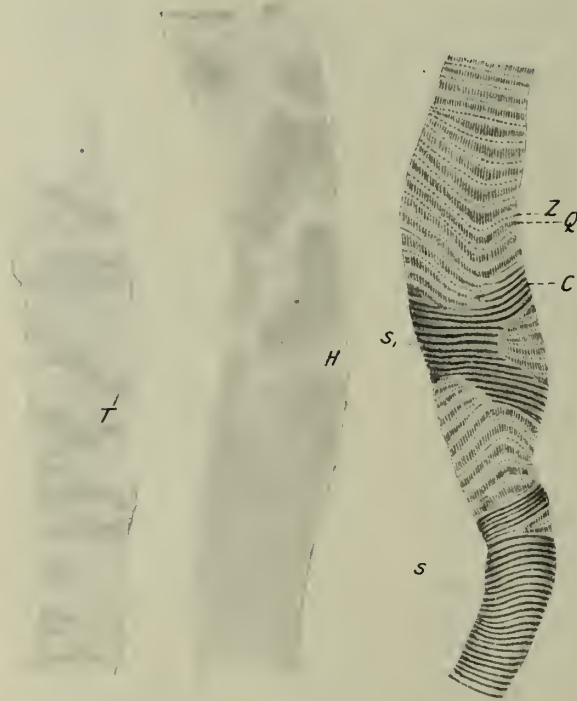

Fig. 244. Drei Muskelfasern aus dem *M. orbicularis palpebrarum* in Mullers Flüssigkeit abgestorben. Links Verdichtungsscheiben und -knoten bei tiefer (T) und hoher (H) Einstellung. (Die Querstreifung nicht ausgeführt.) V. 435. Die Faser rechts zeigt eine beginnende (s) und ausgebildete (S) Schrumpfkontraktion. V. 560 (S).

1) Lehmann hat gezeigt, daß es viele Substanzen gibt, die doppeltbrechend sind und sich dabei wie Flüssigkeiten verhalten. Allerdings stellt er sich vor, daß die Doppelbrechung von den Molekülen abhängt. Das kann nicht allgemeingültig sein, da wir schon seit Brewster wissen, daß an sich nicht doppeltbrechende Substanzen (vgl. S. 106) durch Druck oder Zug doppeltbrechend gemacht werden können.

(Fig. 245, *k*); letzteres kann auch durch das Vorkommen natürlicher Faserenden im Muskel bewirkt werden. Deshalb sind Bestimmungen über Kaliberverhältnisse, an Querschnitten allein vorgenommen, niemals ganz verlässlich; allerdings kann man kontrahierte Fasern meist an ihrem abgerundeten Querschnitt erkennen.

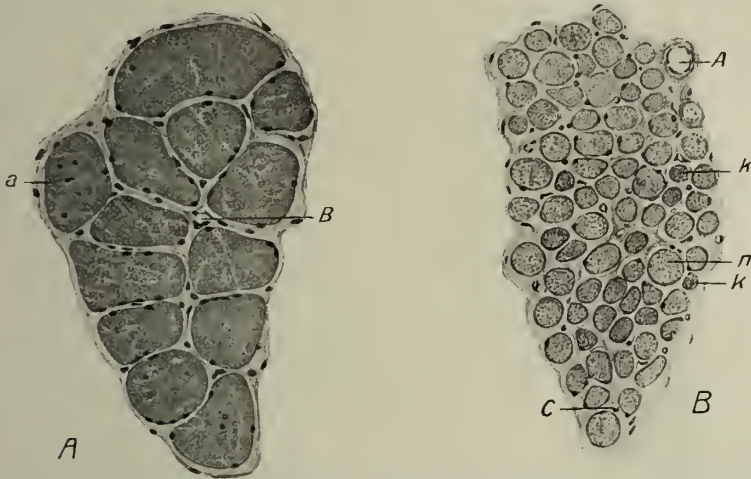

Fig. 245. Aus Querschnitten durch zwei gleichbehandelte Muskeln desselben Mannes bei derselben Vergr. (140) A *M. gastrocnemius*. *a* eine Faser mit innenständigen Kernen (Längsspaltung); *B* Blutgefäß. *B* Ein Augenmuskel. *n* normaler Faserabschnitt mit deutlicher Cohnheimscher Felderung; *k* verdichteter Faserabschnitt (Schrumpfkongression); *A* Arterie; *C* Kapillare (S.).

Bündelanordnung der Muskelfasern.

Die Muskelfasern werden durch lockeres Bindegewebe, dem eine wechselnde Menge elastischer Fasern beigemischt sind und das man als *Perimysium internum* bezeichnet, zu kleineren, primären, eine Anzahl solcher durch stärkere Bindegewebssepten zu sekundären, tertiären usw. Bündeln vereinigt; die Oberfläche des ganzen Muskels wird vom *Perimysium externum* überzogen.

Anordnung und Menge des Bindegewebes und der elastischen Fasern sind für jeden einzelnen Muskel spezifisch verschieden. Besonders reich an elastischen Fasern sind z. B. die Augenmuskeln.

Das *Perimysium internum*, welches zwischen die einzelnen Fasern eindringt, läßt nur mittels der Silberimprägnationsmethode Fäserchen (Gitterfasern?) erkennen und umschließt auch die ernährenden Kapillaren (Fig. 245, *C*); man hat es daher auch als *argyrophiles*¹⁾ oder nutritives Bindegewebe von dem gröberen Septenwerk zwischen den einzelnen kleinsten und größeren Muskelbündeln, das auch mit gewöhnlichen Methoden seinen fibrillären Charakter erkennen läßt und die größeren Gefäße und Nerven führt, dem sog. *fulkralen* Bindegewebe, unterschieden.

Die Verbindung der Sehnen und Aponeurosen mit den Muskelfasern ist eine verschieden beantwortete Frage.

Hauptsächlich auf Grund der Tatsache, daß sich mit starken Laugen die Sehnenenden von Muskelfasern als ganz glattrandige Kegel isolieren lassen oder daß bei Behandlung mit warmem Wasser (55°) das Muskelfaserende sich aus dem Sarkolemma-schlauch löst, während die Sehnenfibrillen an ihm haften bleiben, hat man sich vor-

1) *Argentophiles* (Schiefferdecker).

gestellt, daß nur das Sarkolemma mit dem fibrösen Gewebe fest verkittet ist und das Perimysium internum sich direkt in die Sehne fortsetzt.

Von anderer Seite wurde im Gegensatz hierzu ein direkter Übergang der Muskeln in die Sehnenfibrillen angenommen (Golgi) und neuerdings an günstigen Objekten — embryonalen und anderen sarkoplasmareichen Fasern, besonders an jenen der Rückenflössenmuskeln vom Seepferdchen — überzeugend nachgewiesen (O. Schultze). Ein solcher Zusammenhang muß für die embryonalen Muskelfasern wohl schon deshalb angenommen werden, weil sie bereits zur Zeit, wo sie noch kein Sarkolemma besitzen, Bewegungen auslösen können.

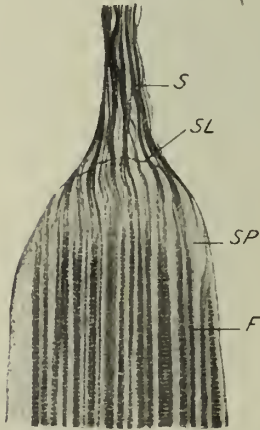

Fig. 246. Übergang einer Muskelfaser der Rückenflosse von Hippocampus (Seepferdchen) in die Sehne. Nach einem Präparat v. O. Schultze. *F* Muskelsäulchen; *S* Sehne; *SL* Sarkolemma; *SP* Sarkoplasma. V. 500.

Bei den Fasern der Rückenflosse des Seepferdchens sieht man diesen Übergang in einiger Entfernung vom Muskelfaserende noch innerhalb des Sarkolemmas vor sich gehen (Fig. 246), so daß die austretenden Sehnenfibrillen das Sarkolemma durchbohren würden. Wahrscheinlich besitzt das innerhalb des Sarkolemmas gelegene Übergangsstück zwischen gegliederter Muskel- und kollagener Fibrille eine von beiden verschiedene indifferente Beschaffenheit.

Die Blutgefäße des Muskels verästeln sich in den größeren Scheidewänden zwischen den Muskelbündeln und lösen sich immer innerhalb der primären Bündelchen in ein dichtes, die einzelnen Fasern umspinnendes Netzwerk von Kapillaren mit langgezogenen Maschen auf, wobei die Queranastomosen meist in der Höhe der Muskelkerne verlaufen.

Lymphgefäße verlaufen nur mit den größeren Gefäßen im Perimysium externum und dringen spärlich in die größeren Septen, jedoch nicht zwischen die einzelnen Fasern ein. Das Perimysium internum ist also größtenteils frei von Lymphgefäßen.

Die Nerven der Muskeln und ihre Endigungen werden im folgenden Kapitel besprochen.

Das Herzmuskelgewebe.

Die Herzmuskelfasern sind quergestreift, aber viel dünner als die meisten Skelettmuskelfasern (9—22 μ) und besitzen, ähnlich wie die glatten Muskelfasern, nur innständige Kerne (Fig. 247) und kein Sarkolemma, sondern, außer einer oberflächlichen Sarkoplasmalage, ein zartes, zwischen den Fasern durchgehendes Häutchenwerk. Dieses läßt sich an Präparaten aus Zenkers Flüssigkeit besonders schön mit saurem Orcein, aber auch spezifischen Bindegewebsfärbungen darstellen, ganz wie die Membranellen zwischen den glatten Muskelfasern und schließt auch die Kapillaren des Herzmuskels ein.

Als weitere Ähnlichkeit mit den glatten Muskelfasern ist hervorzuheben, daß sich bei niederen Wirbeltieren (Frosch) aus dem Herzfleisch teilweise lange, an beiden Enden zugespitzte oder gegabelte Zellen mit einem Kern in oder nahe der Mitte isolieren lassen, die aber quergestreift sind.

Bei den höheren Tieren sind die Fasern netzartig unter spitzwinkligen Anastomosen (Fig. 250, *A*) miteinander so verschmolzen, daß natürliche Enden, welche einfach oder gegabelt zugespitzt sind (Fig. 248), hauptsächlich nur an den Faserringen der Ostien und in den Papillarfortsätzen, da und dort aber auch im Inneren des Herzmuskels vorkommen.

Durch die Netzbalken laufen die gegliederten Fibrillen, bzw. die von ihnen zusammengesetzten Muskelsäulchen als kontinuierliche Bildungen.

Zerzupft man einen frischen Herzmuskel, so kann man infolge der netzartigen Zusammenhänge nur kurze Bruchstücke mit gegabelten oder treppenartig abgesetzten Enden isolieren (Fig. 249). An frischen wie an fixierten Herzmuskeln sieht man in größeren und geringeren Abständen, bald sehr deutlich und zahlreich, bald spärlich und nur bei genauer Untersuchung wahrnehmbar, quere, stark lichtbrechende Linien über die Fasern hinweglaufen. Man hat sie, je nach der Bedeutung, die man ihnen zuschrieb, mit verschiedenen Namen belegt. Sie sind am stärksten entwickelt in den Trabekeln und Papillarmuskeln und finden sich hauptsächlich an den Teilungsstellen der Fasern.

Die von zwei oder mehr solchen Querlinien begrenzten Abschnitte scheinen manchmal den isolierbaren Bruchstücken zu entsprechen und enthalten gewöhnlich einen,

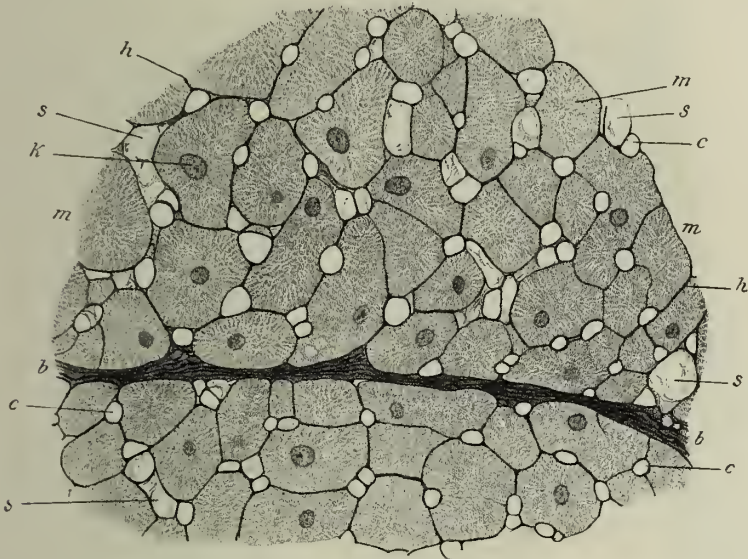

Fig. 247. Querschnitt vom Myokard des Pferdes. Zenkers Flüssigkeit. Saures Orcein. *k* Kerne der Muskelfasern; *b* stärkeres Bindegewebeseptum; *c* Blutkapillaren; *h* Häutchen zwischen den Muskelfasern; *m* Muskelfasern mit Säulchen im Querschnitt; *s* Bindegewebsspalten und Lymphbahnen. V. 465. (v. E.)

manchmal auch zwei Kerne. Da man beim Versilbern frischer Herzmuskeln ähnliche Querlinien schwärzen oder beim Zerzupfen in starker Kalilauge ähnliche Bruchstücke erhalten kann, hat man letztere als Zellen, die Querlinien als ihre Grenzen betrachtet und sich vorgestellt, daß die Querlinien einer Kittmasse entsprechen, welche die Zellen zu Netzen verbindet, und hat daher die Querlinien als Kittlinien bezeichnet (Eberth).

Was sich mit Silber schwärzt, entspricht aber gar nicht den Querlinien, sondern den Rändern abgerissener Häutchen; auch fallen die Grenzen isolierter Bruchstücke nicht immer mit den Querlinien zusammen, man kann diese vielmehr oft dicht neben oder weiter entfernt von den Bruchenden sehen. Endlich gehen die Fibrillen ununterbrochen durch die Querlinien hindurch, so daß diese unmöglich Zellgrenzen entsprechen können.

Andererseits hat man die Linien als eingeschobenes Material für das interstitielle Längenwachstum der Herzmuskelfasern aufgefaßt und als Schaltstücke (M. Heidenhain) bezeichnet. Abgesehen von dem ungemein schwankenden, aber bis ins höchste

Alter festzustellenden Vorkommen der Linien, fällt diese Deutung mit dem Nachweise, daß sie erst nach der Geburt deutlich werden und dem embryonalen Herzen fehlen.

Auch für Sehnen hat man die Linien gehalten; doch quellen sie nicht in verdünnten Säuren und sind in der Regel nicht doppeltbrechend.

Endlich hat ihr starkes Lichtbrechungsvermögen, sowie ihre stärkere Färbbarkeit, den Gedanken nahe gelegt, sie für Analoga der Verdichtungsstreifen oder -scheiben in absterbenden Muskelfasern zu halten. Doch kommen sie unabhängig vom Kontraktionszustand und vom Absterben der Faser vor, entsprechen ihrer Lage nach stets

einem Z-Streifen der erschlafften Faser, sind in dieser schwach doppeltbrechend, verlieren in der kontrahierten Faser diese Doppelbrechung und entsprechen dann einem Kontraktionsstreifen *C*.

Diese Feststellungen führten v. Ebner dazu, die Linien mit dem indifferenten Namen Glanzstreifen zu belegen und in ihnen postfötal und individuell wechselnd auftretende, kontraktile Abschnitte der Herzmuskelfasern zu sehen, welche wahrscheinlich einen regelnden Einfluß auf den Ablauf der Kontraktionswellen ausüben. Auffallend ist, daß zu beiden Seiten einer Glanzlinie die Muskelfaser oft einen verschiedenen Kontraktionszustand erkennen läßt (Fig. 250).

Vielleicht sind sie auch von mechanischer Bedeutung für die geradlinige Ausrichtung der schräg an sie angreifenden Zugkräfte.

Die Querstreifung ist an den Herzmuskelfasern meist eine enge Kontraktionsstreifung, nur ausnahmsweise findet man erschlaffte Abschnitte, die dann deutlich die Streifenfolge *ZIQIZ* erkennen lassen.

Die enge Kontraktionsstreifung wird außerdem oft durch den großen Reichtum der Fasern an Sarkoplasma

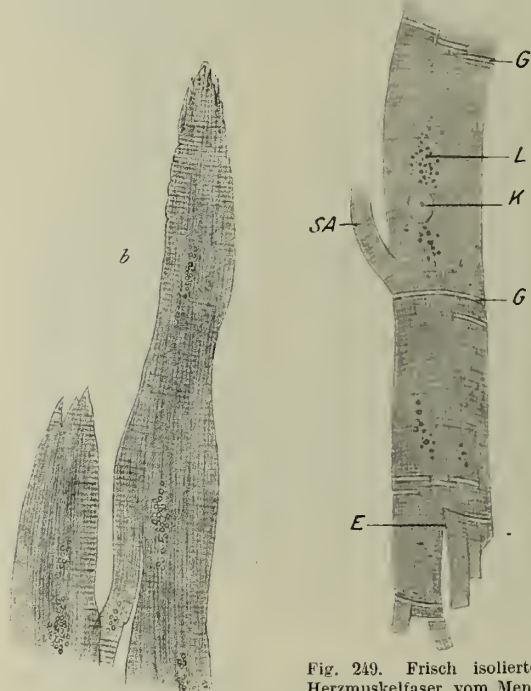

Fig. 248. Natürliche Enden von Herzmuskelfasern am Faserringe der Aortenwurzel des Menschen. Isolationspräparat aus Müllers Flüssigkeit. V. 700. (v. E.)

Fig. 249. Frisch isolierte Herzmuskelfaser vom Menschen mit deutlichen Glanzstreifen *G*. *E* Reißende, gegabelt und in Stufen abgebrochen; *K* Kern, aus der Tiefe durchschimmernd; *L* Lipoidkörnerchen; *SA* seitliche Abzweigung. V. 330.

und Sarkosomen undeutlich, da der Herzmuskel, entsprechend seiner andauernden Tätigkeit, der trübste Muskel des tierischen Körpers ist. Besonders an den Polen der ellipsoidischen, an stark kontrahierten Fasern oft viereckigen Kerne finden sich stets Gruppen von größeren, stark glänzenden, gelblich, gelbbraun bis orangerot gefärbten Sarkosomen (Fig. 249, *L*), die aus Lezithin bestehen und im Schnittpräparat kaum sichtbar sind. Auch das Glykogen ist vorwiegend an die Sarkosomen gebunden.

Am Querschnitt der Fasern, der bald mehr rundlich, bald — wenn er durch eine Abzweigungsstelle geht — mehr langgezogen erscheint, zeigen die Säulchen oft eine eigentümliche Form und Anordnung. Während in den axialen Partien der Faser die gewöhnlichen, prismatischen Säulchen sich finden, stellen die oberflächlichen schmale, radiär gestellte Blätter dar (Fig. 247); doch finden sich auch viele Quer-

schnitte, an welchen diese Anordnung fehlt und die polygonalen Säulchen bis an die Oberfläche reichen.

Beim Schaf und bei anderen Huftieren finden sich dicht unter dem Endokard der Ventrikel eigentümliche gallertige Fäden oder Bälkchen, welche verästelt und netzartig verbunden sind (Fig. 251), vom Myokard durch Bindegewebe getrennt und als Purkinjesche Fäden bezeichnet werden.

Sie stellen eigentlich Ketten polyedrischer oder prismatischer, ungemein protoplasma-reicher, kernhaltiger Gebilde dar, an deren Oberflächen gegliederte, kontraktile Fibrillen ununterbrochen durchziehend, eine Art quergestreifter Rinde bilden. Diese zellenartigen Gebilde lassen sich isolieren, doch dringt zwischen sie kein Bindegewebe ein.

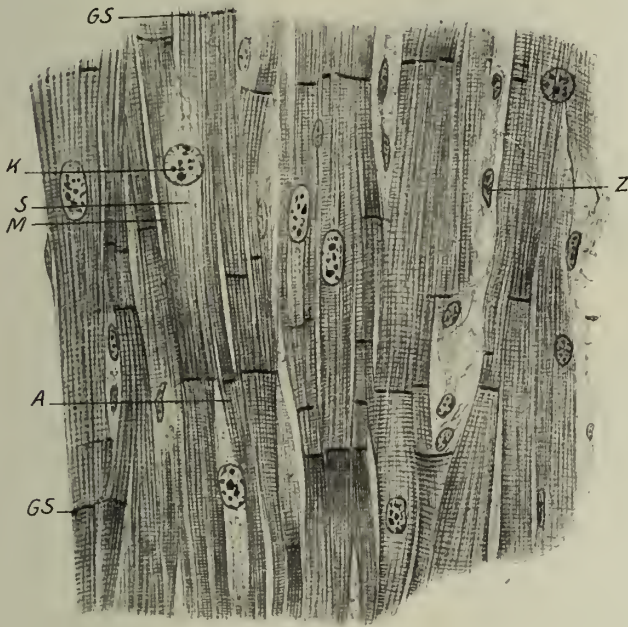

Fig. 250. Aus einem Längsschnitt durch die Muskulatur des rechten Ventrikels eines Hingerichteten. Alkohol-fixation. Deutliche Glanzstreifen *GS*; *K* Kern der Muskelfaser; *M* Fibrillenmantel; *S* zentrales Sarkoplasma; *Z* Kerne des Zwischengewebes; *A* Anastomose. V. 380.

Die Gesamtheit dieser Fäden entspricht dem beim Menschen, bei Säugetieren und Vögeln bekannt gewordenen Atrioventrikularbündel von His und Tawara, welches als reizleitendes System die im allgemeinen scharf getrennte Vorhof- und Ventrikelmuskulatur verbindet. Es beginnt von der Vorkammerscheidewand, zieht durch das Septum fibrosum atrioventriculare, verästelt sich unter reichlicher Bildung netzförmiger Anastomosen dicht unter dem Endokard und bleibt bis zu seinen Endausbreitungen, welche mit der Kammermuskulatur verschmelzen, durch eine bindegewebige Umhüllung von der übrigen Muskulatur getrennt.

Histologisch besteht es beim Menschen aus einer Abart der gewöhnlichen Fasern, die durch einen auffallenden Reichtum axialen, hellen Sarkoplasmas ausgezeichnet ist, während die Grenzen zwischen den kernhaltigen, zellenartigen Abschnitten durch Einziehungen angedeutet sind (Fig. 252). Niemals ziehen jedoch Fibrillen durch diese Grenzen, wie bei den Purkinjeschen Fäden.

Die Entwicklung des Muskelgewebes.

Die glatten Muskeln entwickeln sich ohne besondere Anlagen aus sich verlängernden Zellen des Mesenchyms, die sich mitotisch teilen und zeitlebens den Charakter einkerniger Zellen beibehalten.

Die Muskeln an der Innenfläche der Membranae propriae einiger Drüsen (Schweißdrüsen, Giftdrüsen der Urodelen), sowie die Binnenmuskeln des Auges entstehen aus Zellen des Ektoderms.

Die quergestreifte Stamm- und Skelettmuskulatur geht der Hauptmasse nach aus eigentümlichen Primitivorganen, den Ursegmenten zu beiden Seiten der

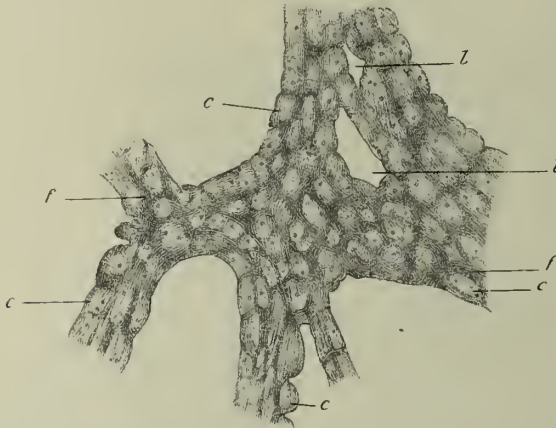

Fig. 251. Purkinjesche Fäden aus dem Endokardium vom Schafe, einen Knotenpunkt des Netzes bildend. Müller's Flüssigkeit. H. E. c Zellterritorien der Balken mit einfachen oder doppelten Kernen; f quer gestreifte Fibrillen zwischen und auf den Zellterritorien; l Lücken in dicksten Balken (die Bindegewebshülle der Balken weggelassen). V. 55. (v. E.)

platte — dicht anliegenden, bald mehrschichtig werdenden Lage, der sog. Muskelplatte oder dem Myotom (2). Die Kntisplatte löst sich dann bis auf einen dorsalen und ventralen Umschlagsrand ebenfalls in Mesenchym auf, dessen Elemente zum Teil in das Myotom einwuchern (3).

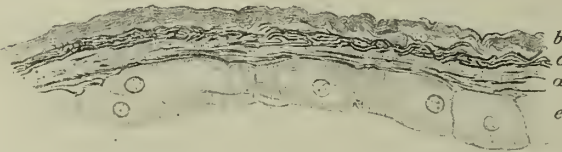

Fig. 252. Endokard des linken Ventrikels vom Hingerichteten am senkrechten Durchschnitt, Zenkers Flüssigkeit. Elastikafärbung nach Weigert. b Bindegewebsschicht unter dem Endothel; c mittlere elastische Fasernetze; d tiefe Schicht des Endokards mit spärlicheren elastischen Fasern; e Fasern des Atrio-Ventrikulärbündels. V. 200. (v. E.)

gesprochen ist dies bei Säugetieren, doch ist hier die segmentale Anordnung, z. B. der Bauchmuskulatur, noch in den Inscriptiones tendineae zu erkennen und auch hier gehen die Muskeln der Extremitäten aus knospenartigen Wucherungen in die Extremitätenanlagen hinein hervor.

Chorda dorsalis hervor. Diese stellen bei Anamniern hohle, bei Amnioten solide, annähernd kubische Mesodermmassen dar, deren Wände aus einer einfachen Lage epithelartig verbundener, zylindrischer Zellen bestehen. Die Ursegmente nehmen dann eine am Querschnitt dreieckige Gestalt mit einer, Medullarrohr und Chorda zugewendeten inneren Fläche und nach oben gerichteter Kante an. Die untere und fast die ganze innere Wand (Fig. 253, 1) lösen sich bald in sternförmige Mesenchymzellen auf und bilden die Anlage der Wirbelsäule, das sog. Sklerotom. Vom Umschlagsrand der äußeren Wand aus ergänzt sich der Rest der inneren zu einer neuen epithelartigen, der äußeren Wand — der sog. Kutis-

Bei niederen Wirbeltieren wachsen die dorsalen und ventralen Kanten der Myotome, ihren epithelialen Verband während, dorsal als Muskelknospen weiter zur Anlage der langen Rückenmuskeln, ventral zur Anlage der Hals-, Brust- und Bauchmuskulatur. Weniger aus-

Nicht alle Muskeln besitzen einen segmentalen Ursprung; so entstehen die Hautmuskeln, Kopf-, Augen- und Gesichtsmuskeln, die der Halseingeweide, am Beckenausgang und die Herzmuskulatur ohne nachweisbaren Zusammenhang mit den Myotomen

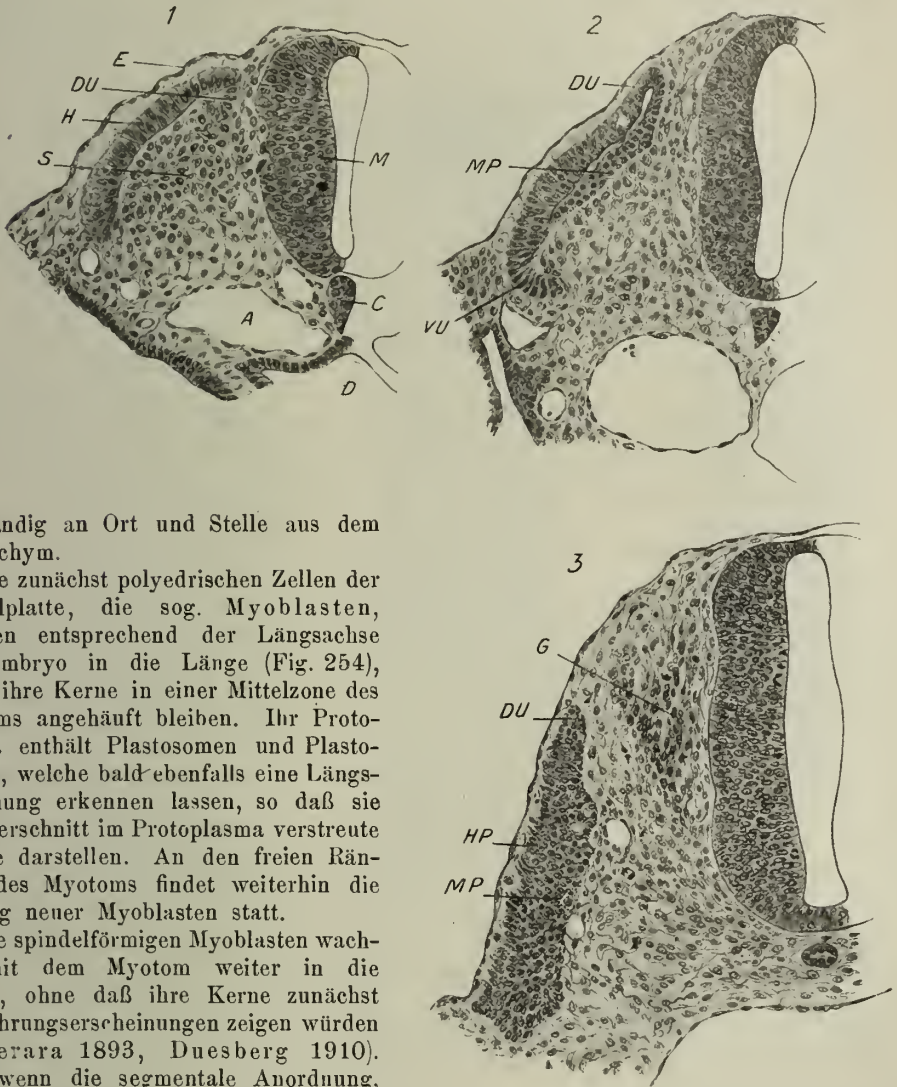

Fig. 253. Drei Entwicklungsstadien der segmentalen Stammuskulatur vom Kaninchenembryo am Querschnitt. 1 Auflösung der inneren und ventralen Ursegmentbegrenzung. 2 Ausbildung der Haut-Muskelplatte. 3 Beginnende Auflösung der Hautplatte, Vermehrung der Muskelfasern im Myomer. A Aorta; C Chorda dorsalis; D Darmanlage; DU dorsaler Umschlagsrand der Hautmuskelplatte; E Epidermis; G Ganglienanlage (angeschnitten); H und HP Hautplatte; M Rückenmark; MP Muskelplatte (Myomer); S Sklerotommasse; VU ventraler Umschlagsrand. V. 110.

selbständig an Ort und Stelle aus dem Mesenchym.

Die zunächst polyedrischen Zellen der Muskelplatte, die sog. Myoblasten, wachsen entsprechend der Längsachse des Embryo in die Länge (Fig. 254), wobei ihre Kerne in einer Mittelzone des Myotoms angehäuft bleiben. Ihr Protoplasma enthält Plastosomen und Plastokonten, welche bald ebenfalls eine Längsanordnung erkennen lassen, so daß sie am Querschnitt im Protoplasma verstreute Punkte darstellen. An den freien Rändern des Myotoms findet weiterhin die Bildung neuer Myoblasten statt.

Die spindelförmigen Myoblasten wachsen mit dem Myotom weiter in die Länge, ohne daß ihre Kerne zunächst Vermehrungserscheinungen zeigen würden (Calderara 1893, Duesberg 1910). Erst, wenn die segmentale Anordnung, die bei niederen Tieren zeitlebens erhalten bleiben kann, verloren geht, indem die Myoblasten die bindegewebigen Scheidewände zwischen sich, die Myosepten, durchwachsen — wobei sie jedoch nicht mit den Myoblasten benachbarter Myotome verschmelzen —, beginnen sich die Kerne reichlich zu teilen (nach

Duesberg beim Huhn auf direktem Wege) und auseinanderzurücken. So werden die spindelförmigen Myoblasten zu zylindrischen Fasern, die zwischen zwei Kernen leicht eingezogen erscheinen.

Diese Bilder haben Veranlassung gegeben, daß man die Muskelfasern aus einer Verschmelzung hintereinanderliegender Myoblasten hervorgehen ließ (Schwann, Godlewski), während Prevost, Lebert und Remak ihre Entstehung aus einer Zelle erkannten.

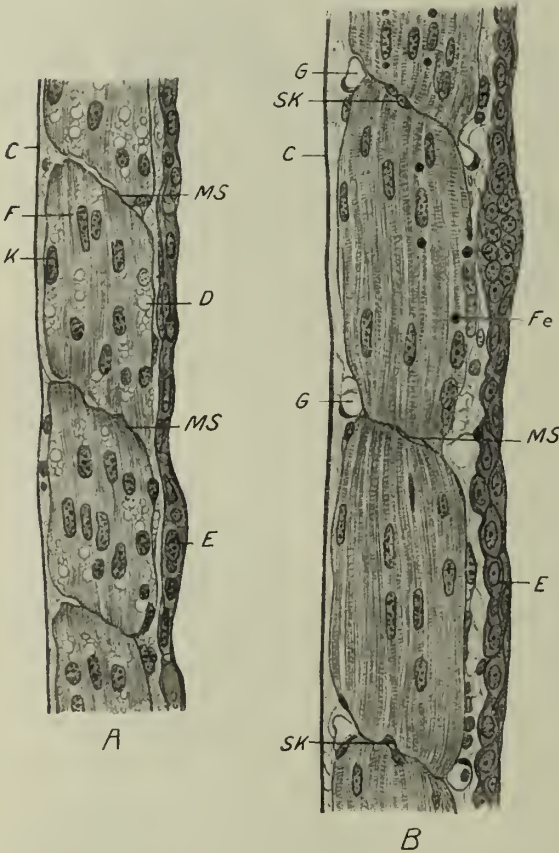

Fig. 254. Frontale Längsschnitte durch einige Myotome der einen Schwanzhälfte, A von einer 5 mm, B von einer fast 10 mm langen Larve vom Triton (Molge) crist. C Chordascheide; D Dotterplättchen; E Epidermis; F einseitig verdickter Fibrillenmantel; Fe osmiumgeschwärzte Kugeln; G segmentale Gefäße; K Kern der Muskelfaser; MS Myoseptum; SK Kerne ins Myoseptum eingewandert. V. 160.

die in der Mitte auch eine Verdünnung zeigen können und bilden die Q-Glieder der Fibrillen; die an zweiter Stelle aufgetretenen Knötchen nehmen mehr an Breite zu und werden zu den Z-Gliedern der Fibrillen.

Es entstehen also beide Hauptglieder aus derselben Substanz, doch entfärbt sich Z leichter als Q. Eine Krausche Membran ist noch nicht vorhanden, sie kommt erst später durch die quere Verbindung der Z-Glieder mit festeren Sarkoplasmabrücken zustande. So entsteht an der Oberfläche der unterdessen vielkernig gewordenen Protoplasmasäule, die noch unverbrauchte Mitochondrien enthält, ein Mantel aus einer

Die quergestreifte Substanz tritt in den Myoblasten schon frühzeitig in Form von Fäden auf (Remak, 1850): beim Triton zu einer Zeit, wo die Zellen noch mit Dotterplättchen erfüllt sind, als einseitiger, oberflächlicher Fibrillenbelag (254, A bei F).

Die Fibrillen sollen nach neueren Angaben aus den Plasto- oder Chondriokonten (Meves, Duesberg) entstehen. Diese rücken aus dem Zellinnern an die Oberfläche, verlieren ihre wellig gebogene Form und verlängern sich gleichzeitig mit der Zelle selbst, so daß sie endlich als gerade, dünne, homogene Fäden den Myoblasten der ganzen Länge nach durchsetzen. Im Inneren, besonders an den Kernpolen, bleiben noch Plastosomen und kurze, primitive Plastokonten als Reserve.

Diese homogenen Myofibrillen wandeln sich dann in variköse um, deren Anschwellungen in genau gleichen Abständen auftreten. Diese Abstände werden bald durch eine zweite Reihe kleinerer Anschwellungen halbiert, während die Substanz zwischen den Knötchen allmählich ihre Färbbarkeit verliert. Die zuerst aufgetretenen Knötchen verlängern sich zu Stäbchen,

einfachen Lage von Fibrillen, welche die der fertigen Faser an Dicke übertreffen, daher als »primäre Säulchen« aufgefaßt werden müssen, durch deren Längsspaltung Generationen von Säulchen und Fibrillen entstehen. Die ersten embryonalen Fasern sind demnach gleichsam Fibrillentröhen, von kernhaltigem Protoplasma erfüllt (Fig. 255).

Bei niederen Tieren (Cyklostomen, Ganoiden) kommen auch breite, bandartige Anlagen von Muskelsubstanz vor, von deren äußeren Rändern sich runde Fasern abschnüren (Fig. 256, *RF*), während am Innenrande ein Säulchenbelag zunächst noch fehlt und die kernhaltige Protoplasma Masse frei hervorragt.

Die ersten dünnen Fibrillentröhen wachsen in die Länge und Dicke; durch die Bildung einer zweiten und weiterer Säulchenlagen wird das mitwachsende Protoplasma immer mehr verbraucht bis auf zarte Scheidewände, das Sarkoplasma der fertigen Faser. So wird aus der Röhre allmählich eine solide Faser.

Die Vermehrung der Fasern erfolgt teils aus dem Reservematerial an den Rändern der Myotome, teils durch Längsspaltung der Fasern (Fig. 257), die so lange möglich ist, als die Fasern noch Innenkerne besitzen. Diese gelangen bei den Säugetieren durch die Längsteilung (nach neueren Angaben durch Auswanderung) größtenteils an die Oberfläche. Besonders an den Sehnenansätzen findet man aber auch noch beim Erwachsenen eine größere Anzahl von Kernen im Inneren der Faser.

Die Dickenzunahme der Muskeln erfolgt also einerseits, und zwar hauptsächlich, durch die der einzelnen Fasern um das 20—35fache¹⁾ (Fig. 258), andererseits, in geringerem Grade, durch die Vermehrung der Fasern um das $1\frac{1}{2}$ —5fache²⁾.

Die embryonalen Muskelfasern besitzen anfänglich noch kein Sarkolemm; dieses tritt erst später, bei menschlichen Embryonen vom 8. Monat an, auf und wird wahrscheinlich von der oberflächlichen Sarkoplasma-lage gebildet, ähnlich, wie die Membran der Fettzellen von deren peripherem Protoplasma. Das Bindegewebe der Muskeln entsteht aus den in die Muskelplatten eingewucherten, mesenchymatischen Elementen der Kutisplatte.

Selbst beim Neugeborenen sind nicht alle Myoblasten aufgebraucht; man findet an der Oberfläche mancher Muskeln (z. B. unter der Faszia beim *M. triceps* neugeborener

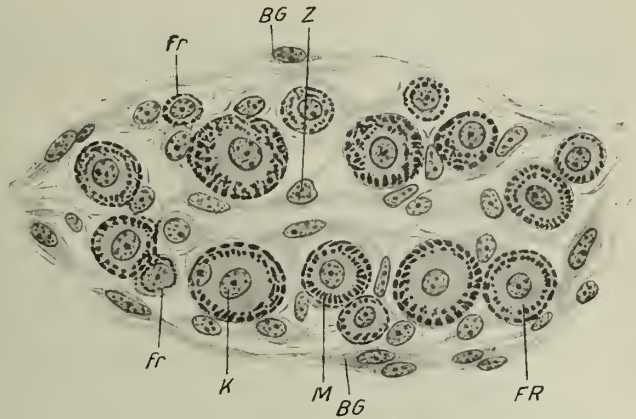

Fig. 255. Querschnitt durch ein embryonales Muskelbündelchen vom Schaf. Flemmings Gemisch. *BG* Zellen der Bündelgrenze (Anlage des Perimysium); *FR* sog. Fibrillentröhre (Muskelfaser im Querschnitt) mit doppelter Lage, *fr* mit einfacher Lage primitiver Fibrillen; *K* Kern der Sarkoplasmaachse; *M* primitive Muskelsäulchen; *Z* Zelle des Gallertgewebes. V. 740.

1) Schiefferdecker (1909) berechnet die Querschnitte der Fasern des *M. deltoides* für den Embryo mit 62, für den Neugeborenen mit 97, für den Erwachsenen mit $1200\mu^2$; für die Fasern des Zwerchfells betragen die analogen Zahlen: 34, 194, 750—1200. Nach eigenen Berechnungen zeigen die Fasern des *M. gastrocnemius* beim Erwachsenen gegenüber jenen des 7monatigen Embryos eine Dickenzunahme um das 33—34fache.

2) Budge zählte im *Gastrocnemius* eines 13 mm l. Frosches 1053, in dem eines erwachsenen 5741 Fasern. Aebly (1862) fand im *Sartorius* des Frosches eine Vermehrung der Fasern nur im Verhältnis von 1:1,4.

Kätzchen) noch Reservematerial, aus dem hier durch Neubildung von Muskelfasern nach embryonalem Typus eine Art appositionellen Wachstums der Muskeln stattfindet.

Man hat auch die sog. Muskelspindeln (siehe Nervengewebe) mit der Vermehrung der Muskelfasern in Zusammenhang gebracht. Eine solche Beziehung besteht jedoch nicht, da sich Muskelspindeln — die seither als spezifische Nervenendorgane erkannt worden sind — bis ins höchste Greisenalter finden, wenn lange schon jede Neubildung aufgehört hat (Christomanos und Strössner).

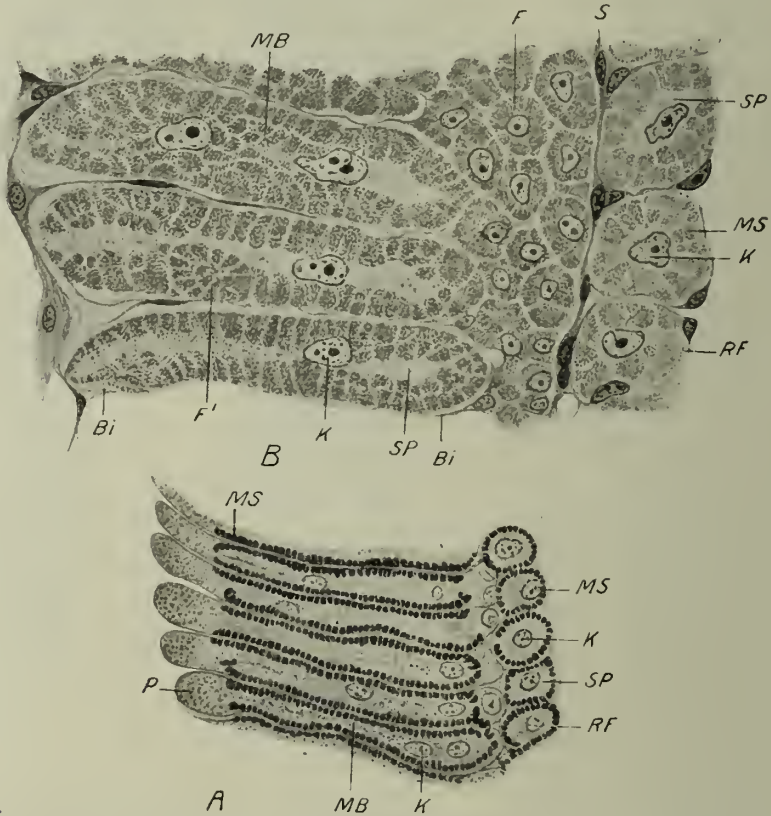

Fig. 256. Aus Querschnitten durch die Anlage der Seitenrumpfmuskulatur vom Stör (*Acipenser sturio*). Chromsäuresublimat. *A* Vom 9,5 mm langen (9 Tage alten) Embryo; *B* vom 15 mm langen (13 Tage alten) Embryo. *B*: Bindegewebige Scheidewände zwischen den Muskelbändern; *F* vom äußeren Ende der Muskelbänder abgeraspelte Muskelfasern; *F'* Abgrenzung einer Muskelfaser mit radiären Randsäulchen innerhalb eines Muskelbandes; *K* innenständige Muskelkerne; *MB* Muskelblätter (innen); *MS* Muskelsäulchen; *P* inneres protoplasmatisches Ende der jungen Muskelblätter; *RF* Anlage zylindrischer Muskelfasern an der Außenfläche; *S* bindegewebige Scheidewand zwischen diesen und den Muskelblättern; *SP* Sarkoplasma. V. 740.

Das Wachstum der Muskeln ist aber, ähnlich wie das des Knochengewebes, nicht ein durchaus kontinuierliches; es kommt in seinem Laufe auch zur Zerstörung von Muskelsubstanz, Erscheinungen, die man als Sarkolyse bezeichnet.

Bei Tieren, die eine Metamorphose durchmachen, z. B. bei Anuren, die ihre Schwänze zurückbilden, ist eine Rückbildung von Muskelsubstanz ohne weiteres klar. Aber auch beim Menschen und Säugetier kommen solche Rückbildungsvorgänge, besonders an den Muskelansätzen, vor. Nur in seltenen Fällen werden die Muskeln

einem Auseinanderrücken ihrer Ursprungs- und Ansatzpunkte durch einfaches Längenwachstum folgen können. Bei stärkeren seitlichen Verschiebungen der Skeletteile muß der Ansatz wieder gelöst werden und dies geschieht durch die Sarkolyse.

Sie besteht im wesentlichen darin, daß der kontraktile Fibrillenmantel sich in geringerer oder größerer Ausdehnung verdichtet und verdickt — in einer Form, die an die Verdichtungsknoten oder -scheiben absterbender Muskelfasern (S. 202) erinnert —, während die Kerne des axialen Bildungsprotoplasmas sich so vermehren, daß sie förmliche Kernsäulen bilden (Fig. 259, 1—4).

Endlich bröckelt dieser verdickte Mantel von kontraktile Substanz ab, oft in Form deutlicher Halbröhren oder -ringe, und diese Bruchstücke kommen als mit Eosin stark färbbare Sarkolyten (Fig. 260, *a*, *a'*) zwischen die Fasern zu liegen, um hier eingeschmolzen zu werden. Manchmal können Faserabschnitte auch in kernhaltige Stücke (Sarkolyten) zerfallen und samt dem Kern der Resorption unterliegen. Kleinste Sarkolyten können auch von Phagozyten aufgenommen werden.

Die Kerne der frei gewordenen axialen Protoplasmasäulen rücken auseinander und an der Oberfläche der letzteren entstehen neue Fibrillen im Zusammenhange mit den alten. So kann an solchen sarkolytischen Faserenden ein lebhaftes Längenwachstum der Fasern stattfinden, wobei diese an ihren neuen Ansatzpunkt gelangen. Andererseits kann Muskelsubstanz ganz zugrunde

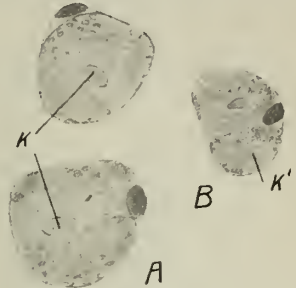

Fig. 257. Längsspaltung quergestreifter Muskelfasern am Querschnitt. *A* Vom 12tägigen Kätzchen. *B* vom 7 cm langen Eichhörnchenembryo. *A* bei der Teilung an die Oberfläche gelangende Kerne; *K'* innenständige Kerne der geteilten Fasern. Müllers Flüssigkeit. H. E. V. 800. (S.).

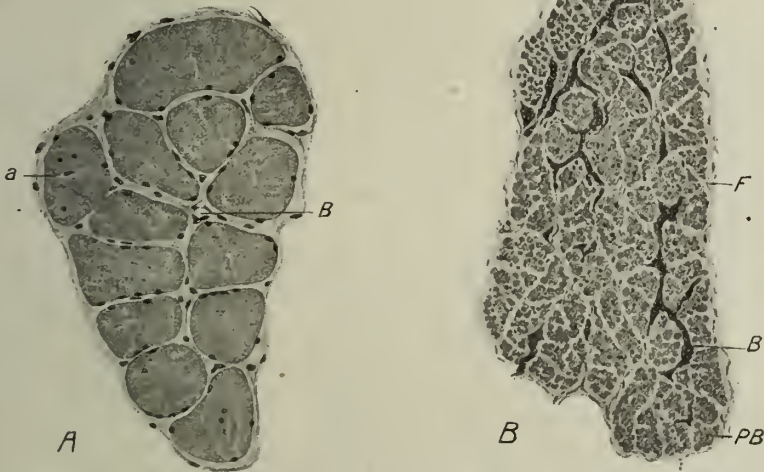

Fig. 258. Querschnitte durch den gleichnamigen Muskel vom Erwachsenen (*A*) und vom 6monat. Fetus (*B*). (M. gastrocnemius. Müllers Fl.) Man beachte den Dickenunterschied der Fasern. *a* eine Faser mit innenständigen Kernen (Längsspaltung); *B* Blutgefäß; *PB* Primärbündel, das nach seiner Faseranzahl dem *a* in *A* entspricht; *F* fukrales Bindegewebe. V. 110. (S.)

gehen, wo dies für die Formgestaltung des Muskels nötig ist; dieser Vorgang wäre mit der modellierenden Knochenresorption in eine Linie zu stellen.

Entwicklung der Herzmuskelfasern. Die Anlage des Myokards ist ursprüng-

lich ein Syncytium von verästelten Zellen, zwischen denen keinerlei Grenzen sichtbar sind. Die Entwicklung der Myofibrillen geht in derselben Weise vor sich, wie bei



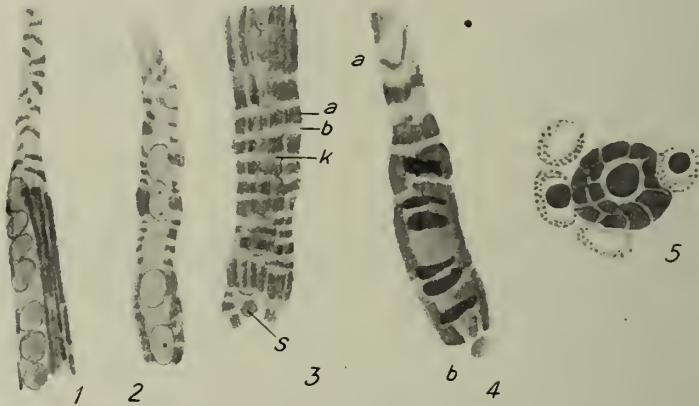

Fig. 259. Sarkolytische Muskelfasern eines 12–13 wöchigen Embryo. 1–2 im Längs-, 5 im Querschnitt neben normalen Fibrillenröhren. 1 und 2 Beginn der Sarkolyse, geringe Verdickung, Kernsäulenbildung, Verdichtungsknoten und -scheiben an den dünnen normalen Faserteilen. Bei 3 dickes sarkolytisches Faserende, bei 3 schon in Sarkolyten zerfallend; a verdichtete, b normale Faserabschnitte; k Kernsäule im Innern; 4 ein freies sarkolytisches Faserende mit dunklen quergestellten Kernen; bei 5 Übergang in die normale Faser. V. 560 (S.).

den Skelettmuskelfasern, doch entstehen sie unabhängig von den ursprünglichen Zellterritorien und es tritt hier frühzeitig eine Vermehrung der Fibrillen durch Längsspaltung hinzu.

4. Das Nervengewebe.

Das Nervengewebe ist das höchststehende animalische Gewebe.

Seine Elemente sind im wesentlichen hoch differenzierte Zellen (Nervenzellen, Ganglienzellen; Neurozyten) von kompliziertem Bau, die einerseits untereinander, andererseits mit den Aufnahme- und Erfolgsorganen, d. h. der Haut, den Sinneszellen, Muskeln, Drüsen usw. durch Kontakt in Berührung stehen.

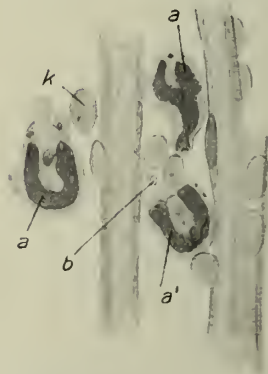

Fig. 260. Sarkolyten zwischen normalen Fibrillenröhren. Ansatz des M. cucullaris an die Scapula eines 12–13 wöchigen Embryo. a Sarkolyten mit Einschmelzungssaum; a' ein solcher in Form einer kurzen Halbrinne; b kleinstes Bruchstück; k Kern. V. 560 (S.).

Die Kontakte werden durch Ausläufer dieser Zellen vermittelt, welche man als Protoplasmafortsätze (Dendrite) und Nervenfortsätze (Neuraxone oder Axone schlechtweg, Neurite) bezeichnet. Sie können sehr kurz oder sehr lang sein; die längsten Neurite erreichen beim Menschen eine Länge von über einem Meter. Sie sind offenbar die leitenden Organe, welche die nervösen Impulse auf die Endapparate und andererseits auch auf Nervenzellen verschiedener Art übertragen.

Die Reizleitung geschieht mit großer Geschwindigkeit (Helmholtz); nach den neueren Untersuchungen beträgt sie beim Menschen 120 m in der Sekunde. Die wesentlichen Vorgänge der Erregung finden in den Neurozyten statt.

Zelle und reizleitende Fortsätze bilden eine Einheit,

die man als Neuron oder Neure¹⁾ bezeichnet. Sie ist nicht nur als anatomische, sondern auch als physiologische und genetische Einheit aufzufassen.

Die Elemente des Nervengewebes zerfallen in solche des peripherischen und in solche des zentralen Nervensystems.

Erstere sind stets von bindegewebigen Bildungen umschlossen und sowohl voneinander als auch von benachbarten Geweben isoliert. In den Zentralorganen ist diese isolierende und umhüllende Substanz von spezifischer Form und Herkunft (Neuroglia).

Es empfiehlt sich, der Übersichtlichkeit wegen, die Nervenfasern und Nervenzellen getrennt zu besprechen.

Die Nervenfasern.

Im peripheren Nervensystem treten die reizleitenden Fasern in den Vordergrund²⁾, welche einen sehr verwickelten und nicht überall denselben Bau haben.

Die verbreitetste Form sind die sog. markhaltigen oder doppelkonturierten Nervenfasern, welche in den Nervenstämmen zu kleinen Bündelchen vereinigt sind. Sie stellen drehrunde, leicht isolierbare Fasern von scharf begrenzter, glatter Oberfläche, sehr verschiedener Dicke und stets beträchtlicher Länge dar. Die Dicke schwankt zwischen 2–20 μ und steht zur Länge in Beziehung, andererseits auch zum Alter, indem die längsten Fasern auch am dicksten, während alle jugendlichen Fasern dünn sind. Die Länge übertrifft stets die des Nervenstammes, in dem die Faser verläuft.

Die Isolierbarkeit beruht auf dem Vorhandensein eines feinsten Häutchens, des Neurilemms³⁾ oder der Schwannschen Scheide, welches die Oberfläche der Faser bedeckt und eine zweite Umhüllung von halbflüssiger Konsistenz und fettartigem Glanze, welche die Faser in frischem Zustande doppelkonturiert erscheinen läßt, die sog. Mark- oder Myelinscheide (Fig. 261) einschließt. Diese umhüllt erst den wesentlichsten, leitenden Teil der Nervenfasern, den sog. Achsenzylinder (aus der ursprünglichen Bezeichnung von Purkinje: cilindri axis) oder Neuraxon, Axon, Neurit, welcher mit dem Protoplasma der Zelle zusammenhängt. Er ist ebenfalls sehr weich, aber blaß und läßt im frischen Zustande keine Struktur erkennen. Daher erscheint die frische Faser wie eine Röhre mit stark lichtbrechender Wandung, an der auch das Neurilemm als solches nicht zu erkennen ist.

Das stark lichtbrechende Mark verleiht den peripheren Nervenstämmen ihr weißes Aussehen.

1) Von *το νεῦρον* oder *ἡ νεῦρά* (Plur. die Neuren). Die ursprüngliche Ableitung von *ὁ νεῦρων* (Waldeyer) (Plur. die Neuronen) ist begrifflich anfechtbar. Die von Kölliker vorgeschlagene Bezeichnung Neuroendridion (Nervenbäumchen) konnte sich wegen ihrer Länge nicht durchsetzen.

2) Man hat sie lange vor den Zellen gekannt und ehe man entdeckt hat, daß jede Faser aus einer Zelle entspringt. Erst 1842 hat Helmholtz bei Wirbellosen einen solchen Zusammenhang festgestellt. 1844 konnte Kölliker dieselbe Beobachtung bei Säugetieren machen.

3) Als Neurilemm wurde von den älteren auch das Bindegewebe der Nerven bezeichnet.

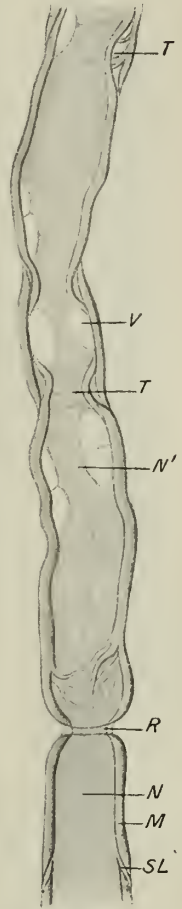

Fig. 261. Eine frisch isolierte, aber schon teilweise veränderte markhaltige Nervenfasern aus dem N. ischiadicus des Frosches. *T* Trichterstrukturen im Bereich der schiefen Inzisuren; *V* Vakuolen, post-mortale Veränderungen. V. 740.

Die Substanz der Markscheide, das Myelin, zeigt ein sehr eigentümliches physikalisches Verhalten. Obwohl es sehr weich, fast flüssig ist und daher leicht deformiert wird, kann es doch nicht als eine Flüssigkeit aufgefaßt werden, da es deutlich doppelbrechend ist.

Orientiert man eine frische Nervenfasern zwischen gekreuzten Nicols über der Gipsplatte Rot I. Ordnung parallel zur Additionsrichtung, so erscheint sie in sinkender Farbe, gelb, also umgekehrt, wie ein gleichsinnig orientiertes Bindegewebsbündel (Taf. II, Fig. 115). Man darf aber daraus nicht den Schluß ziehen, daß der Charakter dieser Doppelbrechung ein negativer ist, bevor man die Richtung der optischen Achse festgestellt hat.

Untersucht man markhaltige Nerven an Gefrierquerschnitten, dann zeigen die einzelnen Fasern Kreuze, deren in die Additionsrichtung fallender Balken blau erscheint, während der darauf senkrechte gelb gefärbt ist.

Die optischen Achsen liegen also nicht in der Längsrichtung der Fasern, sondern in Radien senkrecht zur Oberfläche und der Charakter der Doppelbrechung ist wieder ein positiver.

Diese bleibende Doppelbrechung des Markes schließt dessen rein flüssige Natur aus¹⁾.

Chemisch besteht das Mark aus einem komplizierten Gemisch von Körpern, unter denen Glycerin-Phosphorsäure, Lecithin, Kephalin, Cholesterin, Protagon und Cerebrin die Hauptrolle spielen. Außerdem enthält es noch andere, nicht fettartige Verbindungen, welche nach Entfernung der ersteren durch Kochen in Alkohol, Äther oder Chloroform in Gestalt eines Gerüstwerkes (Fig. 262) von feinen oder gröberen Bälkchen und Lücken zwischen zwei mehr hautartigen Ausbreitungen zurückbleibt. Die Substanz dieser »Hornscheiden«, das »Neurokeratin«, (Ewald und Kühne), ist sehr widerstandsfähig gegen Säuren und Alkalien und unlöslich bei der Verdauung.

Ob dieses Neurokeratingerüst als solches in der Markscheide vorgebildet ist, wie seine Entdecker geglaubt haben, ist fraglich.

Das Mark verändert sich sehr leicht, und zwar auch bei Zusatz sog. indifferenten Flüssigkeiten, dann beim Absterben und bei mechanischen Insulten. Meist treten Tröpfchenbildungen mannigfacher Art auf und man hat dann von einer Markgerinnung gesprochen, obwohl es sich nur um eine Zersetzung handelt.

Fig. 262. Neurokeratingerüst einer markhaltigen Nervenfasern vom Frosch. In absolutem Alkohol gekocht, mit Eosin gefärbt. A Achsenzylinder. V. 740.



Diese Vorstellung rührt aber noch aus der Zeit, in welcher man die markhaltigen Nervenfasern im lebenden Zustande für einfach konturierte, glasartig durchsichtige Gebilde hielt (M. Schultze, Kölliker), an denen die Doppelkontur erst nach dem Tode durch einen Gerinnungsvorgang auftreten sollte. Ranvier hat aber an lebenden Nerven (in der Lunge des Frosches, an den ganz dünnen Nervenbündelchen, welche durch die Lymphsäcke ziehen) das Vorhandensein der Doppelkontur festgestellt.

In stark verdünnter Kochsalzlösung oder in Wasser quillt das Mark; dabei tritt eine blätterartige Schichtung auf, indem quellbare, lösliche Teile sich von festeren, nicht löslichen trennen. An den abgeschnittenen Enden quillt das Mark in Form solcher mannigfaltig gestalteter, wolkenartiger, konzentrisch geschichteter Massen hervor, die man als Myelinformationen bezeichnet hat (Fig. 263).

1) Allerdings spricht Lehmann von tropfenbildenden flüssigen Kristallen, deren Moleküle selbst doppelbrechend sind und in der Flüssigkeit eine gegenseitig richtende Wirkung aufeinander ausüben sollen; aber auch hier kann es sich nicht um Flüssigkeiten im physikalischen Sinne, welche eine freie Beweglichkeit der Teile nach allen Richtungen des Raumes zur Voraussetzung haben, handeln, sondern um Kristalle, in denen die Kohäsion schwächer ist, als die Kapillarwirkung.

Bei bestimmten Vorbehandlungen (mit Orths Gemisch, auch Sublimat, Zenkers Flüssigkeit) zeigt die Markscheide am Querschnitt eine deutlich radiäre Struktur (Radspeichenstruktur, Fig. 264).

Das einzige Mittel, die Form der Markscheide so wie im Leben zu erhalten, ist die Behandlung mit Osmiumsäure; dabei wird das Mark hart und nimmt eine viel



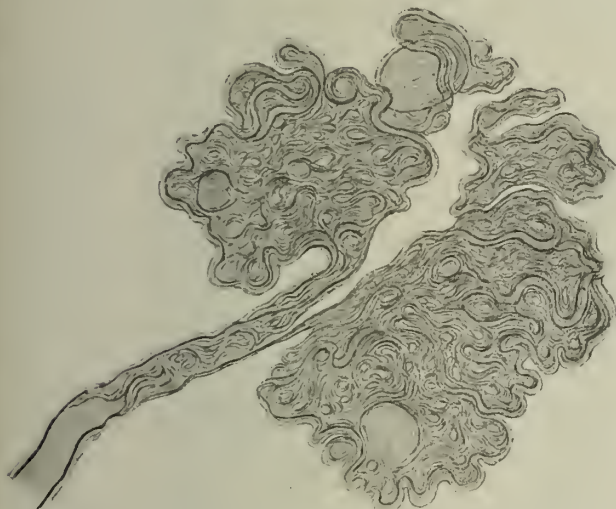

Fig. 263. Aus dem Schnittende einer frischen markhaltigen Nervenfasern vom Frosch auf Wasserzusatz austretende Myelinmassen (sog. Myelinformationen). V. 330.

tiefere schwarze Färbung an als Fett. An solchen osmierten Nerven (Fig. 265) hat man zuerst nachgewiesen, daß die Markscheide von Stelle zu Stelle unterbrochen ist. Da sie mit zugespitztem Rande aufhört und vorher nicht selten etwas verdickt ist, entsteht der Eindruck, als wäre die Nervenfasern an solchen Stellen eingeschnürt; man hat diese Unterbrechungen daher als Schnürringe (Ranvier) bezeichnet.

Die Entfernung dieser Schnürringe steht mit der Dicke der Nervenfasern in Zusammenhang; an den dicksten Fasern beträgt sie etwa 1 mm. Dünnere Fasern zeigen sie in geringeren Abständen.

Zwischen je zwei Schnürringen lassen die Fasern der Säugetiere und des Menschen



Fig. 264. Querschnitt durch drei Fasern des N. medianus einer 75-jährigen Frau. Müllers Fl.-Formalin, Mallorys Bindegewebsfärbung. EN Tiefblau gefärbtes Endoneurium; SS Schwannsche Scheide; AL Axolemma; N Neuritfortsatz (Axenzylinder; in einer Faser etwas retrahiert). V. 740.

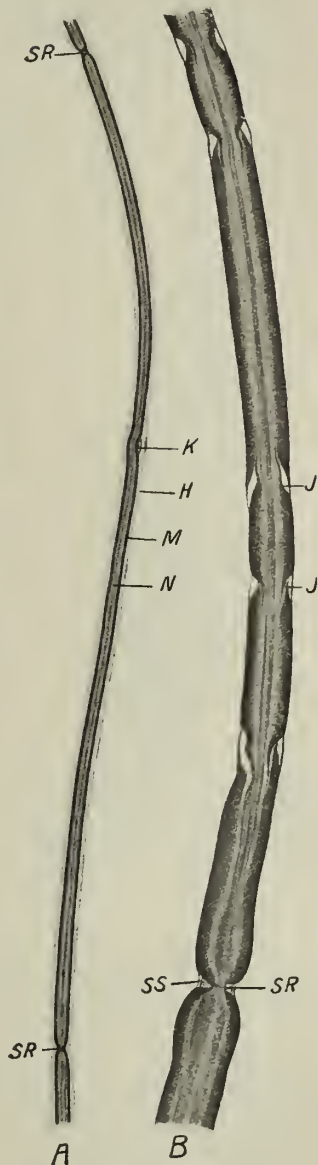

Fig. 265. Markhaltige Fasern des N. ischiadicus vom Frosch. Gespannt, 1% Osmiumtetroxyd. A Faserabschnitt zwischen zwei Schnürringen SR (fast 200 μ); K Kern, M Markmantel, N Neurit, H Key-Retziussche Fibrillenscheide. V. 70. — B Schmidt-Lantermansche oder schiefe Inzisuren J. SS Schwannsche Scheide über den Schnürring ziehend. V. 500.

an der Innenseite des Neurilemms, in eine Nische des Markes eingedrückt, je einen länglichen Zellkern erkennen (Fig. 265, A).

Bei Fischen finden sich zahlreiche Kerne zwischen zwei Einschnürungen.

Außer den Ranvierschen Schnürringen sieht man an vielen Fasern, aber nicht immer, eine größere Anzahl (20—30, Boll) trichterförmiger Markunterbrechungen, die bald gegeneinander, bald gleichsinnig angeordnet erscheinen und wodurch der Markmantel zwischen zwei Schnürringen in zylindrokonische Segmente geteilt erscheint. Im Profil gesehen, erscheinen sie als schief zur Längs-

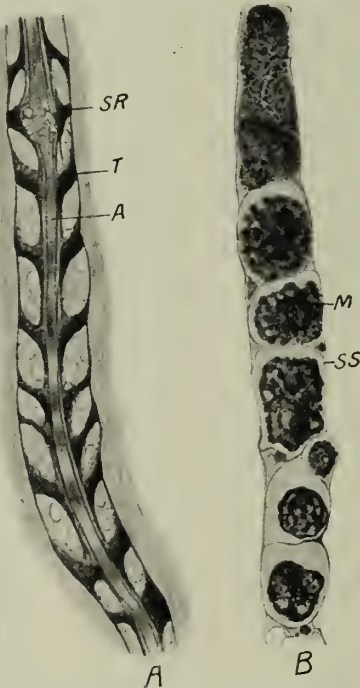

Fig. 266. Zwei Fasern aus einem (durch Stich) durchschnittenen N. ischiadicus vom Menschen. Markscheidenfärbung nach Weigert. A Aus dem zentralen Stumpf. Deutliche Golgische Trichter (T) den Inzisuren entsprechend. A Achsenzylinder; SR Schnürring(?). B Aus dem peripheren Stumpf. Zerfall des Markes in Klumpen M. SS Neurilemm. V. 740.

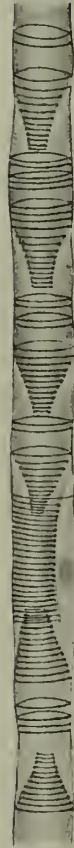

Fig. 267. Eine markhaltige Nervenfaser vom N. ischiadicus des Kaninchen. Osmiumbichromat und nachfolgende Silbernitratbehandlung. Golgische Spiralen und Trichter. (Nach Golgi.)

achse den Markmantel durchsetzende Spalten (Fig. 265, B), weshalb man sie schiefe oder, nach den Eutdeckern, Schmidt-Lantermansche Inzisuren nennt.

Sie wurden zuerst von Zaverthal (1874) beschrieben, der sie irrtümlich für wirkliche Unterbrechungen der Schwannschen Scheide hielt.

Es handelt sich um eine Substanz, die man durch die Markscheidenfärbung nach Weigert mit nachfolgender starker Extraktion positiv färben kann. Man erhält dann eigentümliche Bilder von ineinander gesteckten oder auch gegeneinander gerichteten Trichtern, die man als Zwischen- oder Golgische Trichter bezeichnet (Fig. 266, A).

Diese schiefen Inzisuren stehen in Beziehung zu einem fibrillären Stützapparat des Markes. Golgi konnte an der frischen Faser in der Gegend der Inzisuren eine feine,

fibrilläre Querstreifung beobachten (Fig. 261, *T*). An Fasern, die mit Chrom-Osmiumsäuregemisch fixiert und dann mit Silbernitrat behandelt wurden (Fig. 267), sieht man spiral verlaufende, feinste Fasern, welche im engen Trichterteil den Achsenraum umziehen und in ansteigenden und immer weiter werdenden Spiralen bis an die Schwannsche Scheide verlaufen. Diese spiral gebauten Trichter sollen sogar isolierbar sein und ein stützendes Skelett des Markes darstellen.

Es ist nicht ausgeschlossen, daß es sich hier nicht um ein normales Strukturverhältnis, sondern um den Ausdruck einer Schädigung des Markmantels handelt. So sind z. B. an durchschnittenen

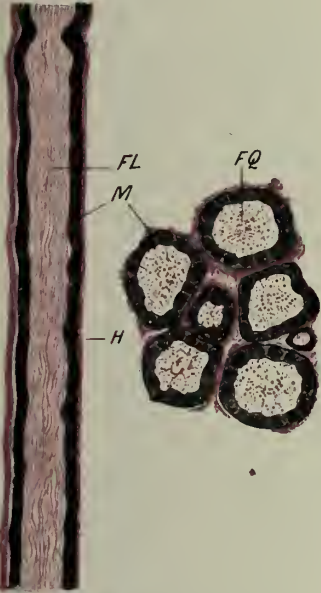

Fig. 268. Längs- und Querschnitte gespannter, in 2% Osmiumsäure fixierter Fasern des N. ischiadicus vom Winterfrosch. Fibrillenfärbung nach Kupffer. *FL* Fibrillen längs; *FQ* quer; *M* Markscheide; *H* Endoneuralscheide. V. 740.

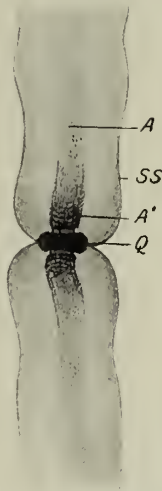

Fig. 269. Versilberte markhaltige Faser aus dem N. ischiadicus vom Frosch. Ranviers Kreuz. *Q* Querbalken (Kittring); *A'* Achsenzylinder mit geschichteten Silber Niederschlägen (Frommannschen Streifen); *A* ungefärbter Achsenzylinder; *SS* Neurilemm. V. 740.



Fig. 270. Eine variköse Nervenfasern aus dem Rückenmark des Ochsen; 1/10% Osmiumsäure. Bei *A* der Achsenzylinder in einer Varikosität sichtbar. Das Mark zeigt eine Art von Aufblähung. V. 740.

Nerven, während der Heilung, diese Trichter in ganz außerordentlicher Weise entwickelt (Fig. 266, *A*). Das Neurilemm zieht über diese Inzisuren ebenso, wie über die Schnürringe ununterbrochen hinweg; nur daß es an letzteren eine leichte Einziehung zeigt.

Neurilemm und Markscheide sind jedoch nur akzessorische, offenbar schützende und isolierende Umhüllungen des wichtigsten Teiles der Nervenfasern, des axial gelegenen Zellfortsatzes, des Neurit oder Neuraxons, auch Axon schlechtweg, nach der Form an schlecht fixierten Fasern auch Achsenzylinder (Fig. 262) oder Achsenband genannt.

Am Ursprung und am Ende der Nervenfasern ist er allein vorhanden, indem der aus der Zelle austretende Fortsatz erst allmählich seine sekundären Hüllen erhält und diese vor der Endigung wieder verliert.

Der Axon besitzt einen fibrillären Bau, besteht aus feinsten Achsenfibrillen (Neurofibrillen), welche in einer weichen, ziemlich reichlichen Kittmasse, dem Neuroplasma, das auch feinste Körnchen enthält, gleichmäßig verteilt sind.

Man kann die Achsenfibrillen an sorgfältig gespannten und in Osmiumsäure fixierten Fasern mit Säurefuchsin färben (v. Kupffer) und sieht sie dann als glatte, rot

gefärbte Fäden in anscheinend paralleler Anordnung, an Querschnitten als gleichmäßige Punktierung, den Achsenraum einnehmen (Fig. 268).

An der Oberfläche des letzteren verdichtet sich das Neuroplasma zu einer festeren, begrenzenden Schichte, die als Axolemm (Fig. 264) bezeichnet wurde.

Die Achsenfibrillen durchziehen ununterbrochen das Innere der Nervenfaserröhre der ganzen Länge nach. In der Gegend der Schnürringe, wo das Mark fehlt, erscheinen die Fibrillen stets dichter aneinander gedrängt, aber auch an Zahl verringert, d. h. sie spalten sich an beiden Seiten des Schnürringes durch Längsteilung auf, so daß ihre Zahl wesentlich zunimmt. Im Schnürring ist das Axolemm durch einen Ring von Kittsubstanz mit der Schwannschen Scheide verbunden.

Behandelt man frische Nervenfasern mit Silbernitrat, so entstehen nach der Reduktion an den Stellen der Schnürringe eigentümliche kreuzartige Figuren (Ranviersche Kreuze) dadurch, daß das Silber nur an den Stellen, wo das Mark fehlt, eindringen kann und einerseits den Kitttring (Fig. 269), andererseits den Achsenzylinder schwärzt. Manchmal sieht man von dieser Stelle aus eine Querstreifung sich an der Oberfläche des Achsenzylinders verschieden weit ausdehnen, die bald sehr enge ist und aus feinsten Silberkörnchen besteht, bald wieder gröber erscheint. Man hat sie nach ihrem Entdecker als Frommannsche Querstreifen bezeichnet. Sie haben nichts mit der Struktur der Nervenfasern zu tun, sind vielmehr eine rein physikalische Erscheinung, beruhend auf einer phasenmäßigen Ausfällung der Silberkörnchen aus der vordringenden Silberlösung, wie sie auch an anderen Gewebselementen und kolloidalen Substanzen (Leimgallerten) auftritt (H. Rabl).

Die Erscheinung ist aber insofern von Interesse, als sie die Wege anzeigt, auf welchen das ernährende Plasma zur Nervenfasern gelangen kann. Die Markscheide scheint einem Eindringen von Flüssigkeit Widerstand zu leisten, daher ist sie stellenweise unterbrochen und von diesen Punkten aus dürfte auch das ernährende Plasma ein- und längs des Achsenzylinders vordringen.

Die markhaltigen Fasern der Zentralorgane und des Sehnerven entbehren der Schwannschen Scheide. Zwischen ihnen findet sich eine eigentümliche Substanz von filzartig durchflochtenen Fäserchen und Zellen ektodermal-epithelialer Herkunft, die sog. Neuroglia, welche die Fasern rings umgibt.

Sie lassen sich daher im frischen Zustande kaum isolieren, wohl aber, wenn man Stückchen der zentralen weißen Rindensubstanz früher mit $\frac{1}{10}\%$ iger Osmiumsäure erhärtet und dann in Wasser zerschüttelt. Sie zeigen dann die Markhülle streckenweise in Form von Tropfen angesammelt, was ihnen ein variköses Aussehen verleiht (variköse Nervenfasern (Fig. 270); streckenweise liegt der nackte Achsenzylinder vor. Im Leben bildet jedoch das Mark ebenfalls eine ganz gleichmäßige Umhüllung, welche stellenweise Unterbrechungen zeigt, wenn auch Schnürringe, wie in den peripheren Nerven fehlen. Doch sollen im Mark schiefe Inzisuren und Golgische

Fig. 271. Eine dünne und eine dicke markhaltige Nervenfasern aus dem Rückenmark des Ochsen. Versilbert. Frommannsche Streifen. Präparat von Prof. H. Rabl. V. 740.

Spiralentrichter vorhanden sein und ihm zur Stütze dienen. Die Dickendurchmesser schwanken hier in noch weiteren Grenzen, indem die dünnsten Fasern etwa 1μ , die dicksten 20μ betragen.

Bei Versilberung gelingt es, Frommannsche Streifen auf viel längere Strecken an der Oberfläche der Achsenzylinder zu erzeugen (Fig. 271), was im Mangel eines, das Eindringen des Silbers hindernden Neurilemms seine Erklärung findet.

Marklose Nervenfasern. Marklos sind zunächst sämtliche Nervenfasern des Embryo; weiter beim Erwachsenen die markhaltigen Fasern an ihrem Ursprung aus den Ganglienzellen und an ihrem Ende. Marklos sind ferner die Nervenfasern bei der Mehrzahl der Wirbellosen (nur bei einigen Arthropoden kommen gelegentlich wenige markhaltige Fasern vor), bei den Zyklostomen und Amphioxus. Bei den höheren Tieren finden sich marklose Fasern im Zentralnervensystem, im N. olfactorius und im N. sympathicus. Hier, und zwar in den Milznerven des Ochsens, wurden sie zuerst von Remak (1838) genauer beschrieben; daher nennt man sie auch Remaksche oder, wegen ihres Aussehens im frischen Zustande, graue Nervenfasern.

Sie sind sehr weich, wegen der grauen bis graurötlichen Farbe schwer zu sehen und schwer von Bindegewebe zu unterscheiden. Bei Essigsäurezusatz tritt jedoch keine Quellung ein, dagegen werden langgestreckte Kerne in so großer Anzahl deutlich sichtbar, wie dies bei Bindegewebsbündeln niemals der Fall ist (Fig. 272, A).

Diese Kerne gehören den Schwannschen Scheiden der Fasern an, zwischen denen sich auch fibrilläres Bindegewebe findet.

Die frischen Fasern sind schwer zu isolieren, grenzen sich aber an dünnen Stellen, eben durch das Neurilemm, scharf voneinander ab.

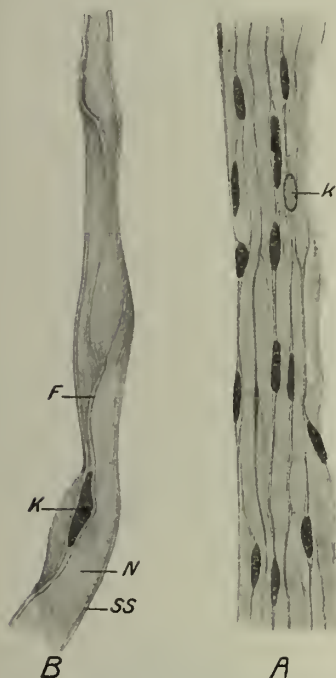

Fig. 272. Marklose Nervenfasern aus der Milz vom Ochsens. 5% Ammoniumbichromat. A Ein Bündelchen bei 500facher V. K Kern des Endoneuriums. Die anderen Kerne gehören der Schwannschen Scheide an. — B Eine einzelne Faser bei 740facher V. SS Neurilemm, bei F eine Falte bildend; N der fibrilläre Neurit.

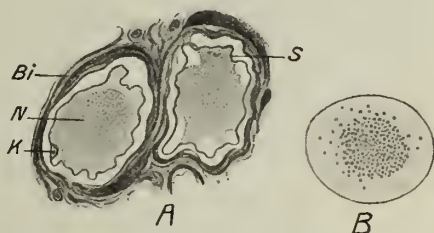

Fig. 273. Marklose Nervenfasern von Petromyzon am Querschnitt. A P. marinus, Alkohol. B Bindegewebe; K Kern der Schwannschen Scheide; N Neurit (Achsenzylinder); S Schwannsche Scheide (gefaltet infolge der Schrumpfung). V. 740. — B Ein Achsenzylinder von P. fluviatilis. Hermanns Gemisch. Paraffinquerschnitt (nach P. Schiefferdecker). V. 700.]

Dieses (Fig. 272, B) umschließt die leitende Faser, die wieder aus Neurofibrillen und einem weichen Axoplasma besteht.

An Querschnitten erhält man, je nach dem Fixierungsmittel und je nach der Art des Nerven verschiedene Bilder. Die vom Neurilemm umschlossenen Fasern haben nämlich entweder den Wert von einfachen Achsenzylindern (bei den Wirbellosen und niedersten Wirbeltieren, Embryonen, die marklosen Anfänge und Enden der markhaltigen Fasern und ein Teil der Sympathikusfasern) oder den von Achsenzylinderbündeln, wie die meisten Sympathikusfasern und der Olfaktorius.

Im ersten Falle sieht man an Querschnitten durch gut, in Osmiumsäure, fixierten Fasern eine gleichmäßige, feinste Punktierung, welche von den Neurofibrillen herrührt und der Fibrillenfelderung einer Muskelfaser verglichen werden kann (Fig. 273). Im

letzteren Falle, besonders schön beim Riechnerven (Fig. 274), sieht man zu Bündeln vereinigte Fasern, die für sich wieder aus verhältnismäßig dicken, leicht isolierbaren Fäserchen bestehen, die den Muskelsäulchen entsprechen würden. Jedes solche Fäserchen stellt den Neurit einer Olfaktoriuszelle in der Riechschleimhaut dar und besteht für sich wieder aus Neurofibrillen.

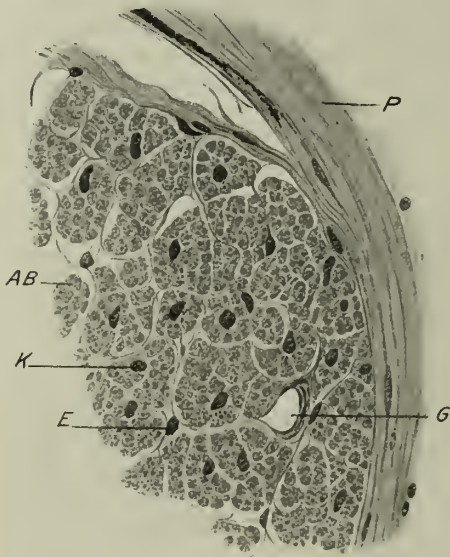

Fig. 274. Aus einem Querschnitt durch ein Bündel des N. olfactorius vom Frosch. Pikrinsublimat. *AB* Achsenzylinderbündel; *E* Endoneuralkern; *G* Blutgefäß; *K* Schwann-scher Kern; *P* Perineuralscheide. V. 380.

An schlecht fixierten Fasern, an denen das Neuroplasma gequollen ist, werden die Fibrillen an die Peripherie gedrängt, so daß die Querschnitte als punktierte Ringelchen erscheinen, deren Oberfläche das Neurilemm bildet, dem die punktförmigen Querschnitte dicht anliegen (Fig. 275).

Im Zentralnervensystem stellen die marklosen Fasern endlich nackte, scheideulose Achsenzyylinder dar, welche feinste, variköse Anschwellungen zeigen können, die wahrscheinlich vom Axoplasma herrühren (Fig. 276).

Solche variköse, mark- und scheidenlose Fäserchen finden sich beim Erwachsenen in der Optikusfaserschicht der Retina, in der Hornhaut, wie überhaupt an den Nervenendigungen in Epithelien, Sinnesorganen und Muskeln; endlich beim Embryo in den Zentralorganen.

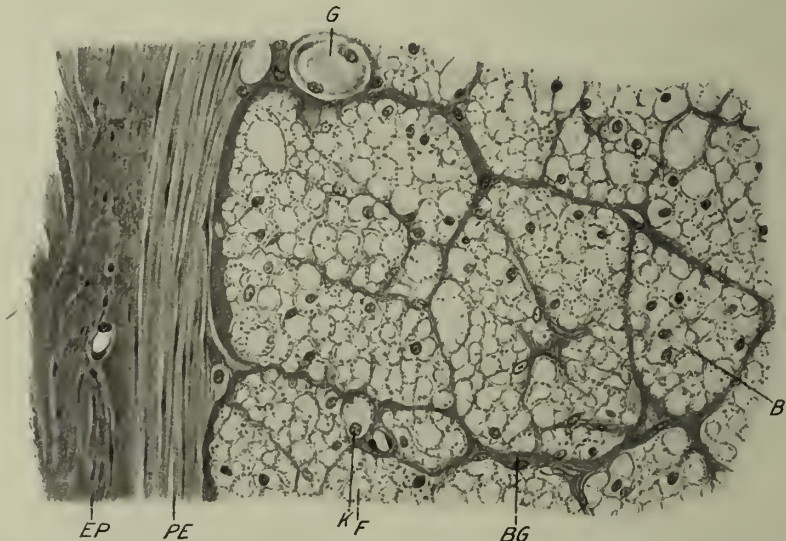

Fig. 275. Aus einem Querschnitt durch einen marklosen Nerven der Ochsenmilz. Flemmings Gem. Delafields H. Eos. *EP* Epineurium; *PE* Perineurium; *G* Blutgefäß; *BG* endoneurale Bündelgrenzen; *B* ein primäres Nervenbündel; *F* Nervenfaserschnitt; *K* Kern des Neurilemms. V. 380.

Das Bindegewebe der Nerven.

Die Nervenfasern sind zu dünnen, nur wenige Fasern umfassenden oder zu dicken Bündeln von kreisrundem Querschnitt vereinigt (Fig. 277). Diese Bündel spalten sich an manchen Stellen und zeigen innerhalb des Nervenstammes spitzwinkelige Zusammenhänge mit benachbarten Bündeln durch einfachen Faseraustausch, eine Erscheinung, die in den Plexusbildungen noch viel auffälliger hervortritt.



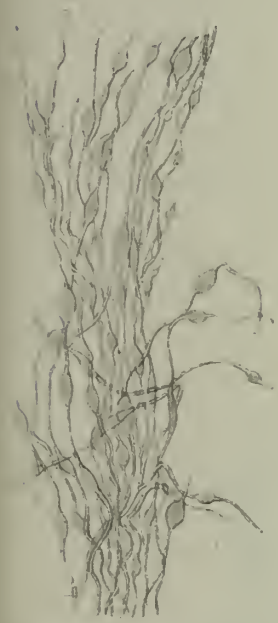

Fig. 276. Marklose, nackte Achsenzylinder aus der Optikusfaser-schichte der Netzhaut. Gans. Stark verdünnte Chromsäure. Varikositäten an den Fäserchen durch die Fixierung entstanden. V. 740.

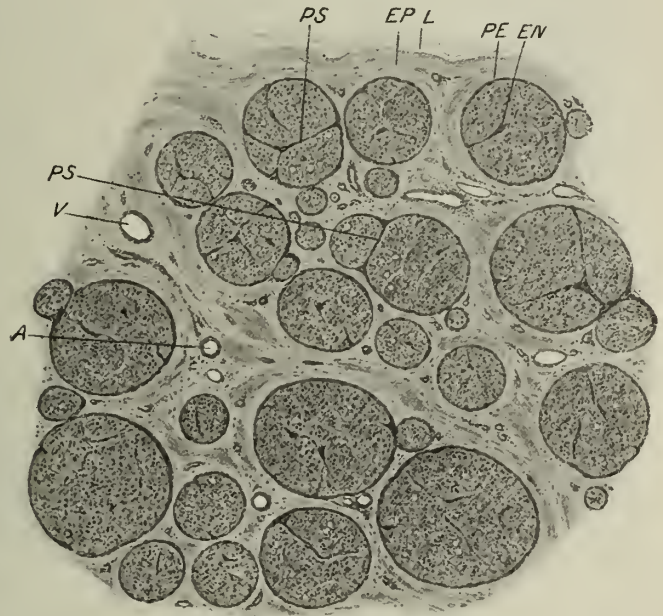

Fig. 277. Aus einem Querschnitt durch den N. ischiadicus des Neugeborenen. Müllers Fl. L Lockeres Bindegewebe; EP Epineurium; PE Perineurium; PS Perineurale Scheidewände an Stellen, wo sich Nervenbündel gabeln; EN Endoneurium; A Arterie; V Vene. V. 42.

Jedes solche Bündel wird an seiner Oberfläche von einer besonderen Hülle, dem Perineurium, umschlossen, welches aus konzentrisch geschichteten, fibrillär gebauten und auch elastische Fäserchen enthaltenden Bindegewebslamellen besteht, zwischen denen sich mit platten, endothelartigen Zellen ausgekleidete Spalten befinden.

Das Perineurium besitzt eine beträchtliche Festigkeit und muß erst zerrissen werden, wenn man die Nervenfasern isolieren will. Manchmal sieht man an einem runden Bündelquerschnitt ein Segment durch einen gerade verlaufenden Perineuralstrang allein (Fig. 277, PS) abgetrennt werden; es handelt sich da um eine Abzweigungsstelle des Bündels.

Diese Perineuralscheide setzt sich unter fortwährender Verdünnung auf die dünnsten Nervenbündelchen fort und scheidet diese als einfache Membran röhrenförmig ein; man hat sie in diesem Falle auch als Henlesche Scheide bezeichnet. Versilbert man solche dünne Nervenbündel, so zeigt ihre Oberfläche eine zierliche Endothelzeichnung (Fig. 278).

Bei dickeren Nervenbündeln gehen von der Perineuralhülle gröbere Bindegewebssepten, welche die Gefäße führen, in das Innere und lösen sich hier in ein zartes Bindegewebe, das Endoneurium (Fig. 279), welches die einzelnen Fasern trennt, auf.

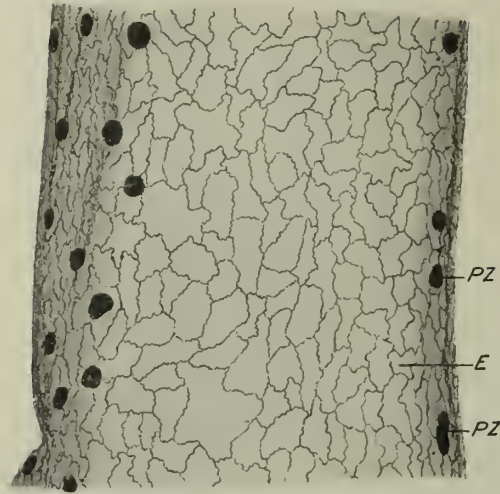

Fig. 278. Versilbertes Nervenstämmchen aus dem Plexus lumbalis vom Frosch. Endothel (*E*) der Perineuralscheide; *PZ* kontrahierte Pigmentzellen. V. 160.

Es bildet an der Oberfläche der letzteren eine bei Säugetieren meist aus längsverlaufenden Fibrillen gebildete, zarte Scheide, die sog. Fibrillen- oder Endoneuralscheide (A. Key und G. Retzius), die fälschlich auch als Henlesche Scheide bezeichnet worden ist.

Eine wechselnde Anzahl von solchen Nervenbündelchen wird dann durch eine Abart des lockeren Bindegewebes, das Epineurium (Fig. 277, *EP*), zum Nervenstamm verbunden.

Das Epineurium besteht vorwiegend aus längsverlaufenden, dicken Bündeln leicht isolierbarer, kollagener Fibrillen (Fig. 279), stärkeren elastischen Fasern und Fettzellen; es umschließt auch die größeren Gefäße und geht an der Oberfläche in das typische, lockere, lamelläre Bindegewebe über.

Die zerebrospinalen Nerven erhalten ihre Bindegewebshüllen beim Austritt ihrer Wurzeln, indem die Hirnrücken-

markshäute auf den Nerv übertreten. Wenn auch die Pia zunächst das Endoneurium liefert, so entsprechen doch Arachnoidea und Dura nicht dem Peri- und Epineurium, sie mischen sich vielmehr, bevor sie die Hüllen der Nervenstämmen liefern.

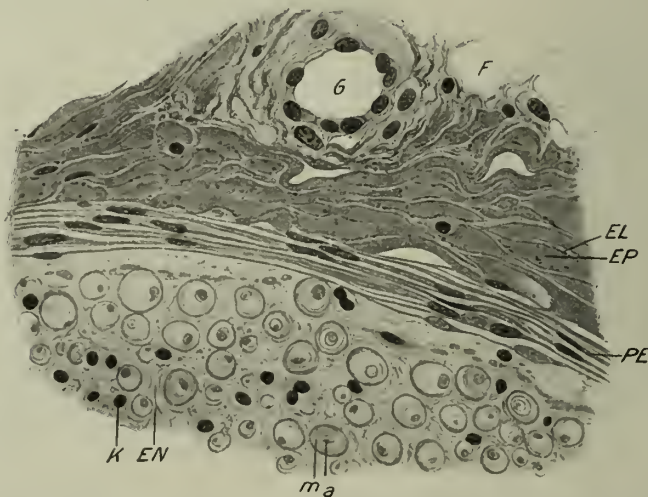

Fig. 279. Aus einem Querschnitt durch einen Ast des N. medianus vom Menschen. Osmiumsäure — Müllers Fl. *EP* quergetroffene Bündel des Epineuriums; *EL* elastische Fasern; *PE* Lamellen des Perineuriums; *EN* Endoneurium; *K* Kern dieses; *m* Markhülle; *a* Achsenzylinder einer Nervenfasern; *G* Vene; *F* Fettzelle des Epineuriums. V. 380.

Gelegentlich kann auch das eigentümliche, ektodermale Bindemittel der Zentralorgane, die Neuroglia, auf kürzere Strecken noch in die abgehenden Wurzeln austreten, teils in Form begrenzter Stränge, teils als diffuses Netzwerk zwischen den einzelnen Fasern.

Die Nerven- oder Ganglienzellen, Neurozyten.

Die Nervenzellen sind durch außerordentliche Mannigfaltigkeit ihrer Formen, inneren Bauverhältnisse und Größe ausgezeichnet. Dies ist ein Ausdruck für die ebenso mannigfachen physiologischen Aufgaben dieser Zellen, in denen die spezifischen Erregungen stattfinden; sie vermitteln Reflexbewegungen, bewußte Empfindungen, Gemeingefühle (Kälte, Wärme, Schmerz usw.) und endlich höhere, psychische Vorgänge.

Die Größenverhältnisse schwanken zwischen der Größe eines Lymphozyten, 4—5 μ , bei den sog. Körnerzellen des Kleinhirns und der Retina, bis zu Zellen, die zu den größten des Körpers überhaupt gehören, 150 μ und darüber erreichen; so z. B. die motorischen Vorderhornzellen großer Tiere oder, bei elektrischen Fischen (Malapterurus), jene Zellen, welche als einzige das ganze elektrische Organ innervieren oder die kolossalen »Hinterzellen« im Rückenmark einzelner Fische (Petromyzon, Lophius).

Die Zellen der Spinal- und analog gebauter Ganglien.

Die Spinalganglien sind Anhäufungen von Nervenzellen (Fig. 280), die den sensiblen Wurzeln angehören, ehe sich diese mit den motorischen vereinigen.



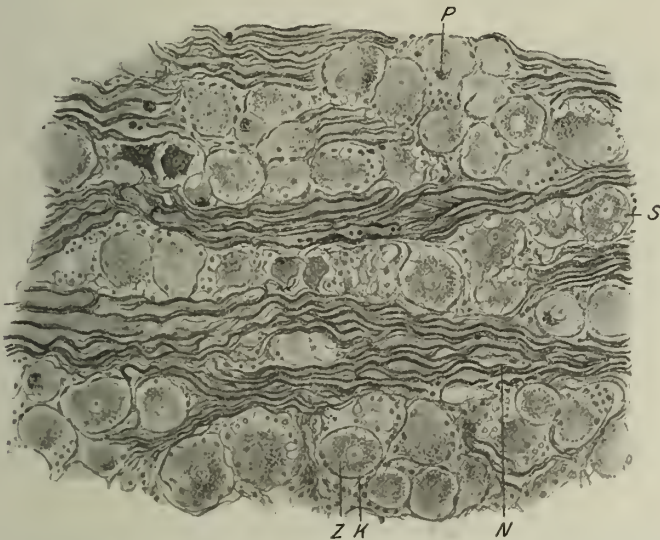

Fig. 280. Aus einem Längsschnitt durch ein Ganglion spinale vom Pavian. Osmiumbichromat. Z Ganglienzelle mit Kern K, Kernkörperchen und Membran; S Satellitenkern; P Pigmentklümpchen; N durchziehende markhaltige Nervenfasern. V. 110.

Die Spinalganglienzellen sind vorwiegend große, rundliche Zellkörper (Fig. 281) mit einem bläschenförmigen Kern, die in der Regel einen einzigen Fortsatz abgeben, der sich bei Säugetieren und beim Menschen nach kürzerem oder längerem Verlauf Y- oder T-förmig in zwei Äste teilt (Fig. 282) und eine Markscheide erhält; ein Ast verläuft durch die hintere Wurzel ins Rückenmark, der andere zieht peripherwärts, um in einem sensiblen Endapparat oder frei zu endigen (vgl. Fig. 312). Beide Äste können sich abermals teilen.

An ihrer Oberfläche sind sie von einer Membran umschlossen, die sich in die Schwannsche Scheide der Nervenfasern fortsetzt. Nach außen davon folgt eine faserige Hülle, die dem Endoneurium entspricht. An der Innenfläche liegen der Membran flache, verästelte oder mehr epithelartige Zellen (Hüll- oder Mantelzellen) (Fig. 280 u. 287) an.

Der bläschenförmige Kern besitzt ein großes, kugeliges Kernkörperchen, das sehr widerstandsfähig ist gegen Säuren, eine deutliche Kernmembran, ist dagegen arm an chromatischer Substanz. Im Verhältnis zum großen Protoplasmakörper ist diese Chromatinarmut des Kernes auffallend, d. h. die Kernplasmarelation ist eine ungünstige. Der Protoplasmakörper zeigt im frischen Zustande (Fig. 281) eine körnige Beschaffenheit und meist in der Nähe des Kernes eine häufchenförmige Gruppe von gelblichen bis gelbbraunen Pigmentkörnchen (Fig. 280). Nur undeutlich kann man da und dort im Protoplasma auch eine streifige Struktur sehen.

Der abgehende Zellfortsatz (Neurit, Axon) entspringt meist mit einer kegelförmigen Verbreiterung und bildet sofort mannigfache Windungen oder Schlingen,

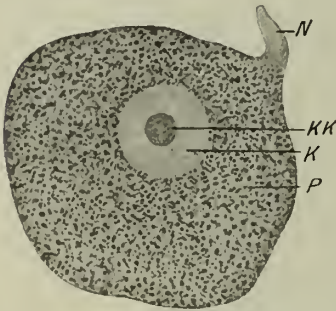

Fig. 281. Frisch durch Zerzupfen isolierte Spinalganglienzelle vom Meerschweinchen. Bei mittlerer Einstellung gezeichnet. *P* stark körniges Protoplasma; *K* Kern; *KK* Kernkörperchen; *N* abgehender Neurit. V. 500.

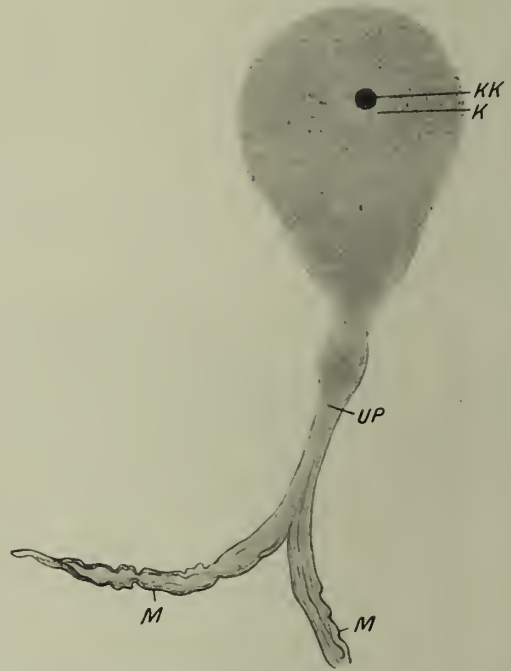

Fig. 282. Eine Zelle aus dem Ganglion Gasseri vom Frosch mit Teilung des Neuriten, der bei *M* schon markhaltig wird. *UP* Unipolarer Fortsatz. Aus einem dünnen Paraffinschnitt. 2% Osmiumsäure. V. 740.

so daß er an Schnitten selten in Zusammenhang mit dem Zellkörper getroffen wird. Beim Zerzupfen reißt er meist ab. Doch kann er durch geduldige Isolation von in Osmiumsäure fixierten und in Glycerin mazerierten Ganglien in Zusammenhang mit der Zelle zur Anschauung gebracht werden.

Leichter geschieht dies durch die neueren Methoden der Methylenblaufärbung nach Ehrlich oder Silberimprägnation nach Ramon y Cajal.

An so behandelten Ganglien hat man (Dogiel, Ramon y Cajal u. a.) vom beschriebenen Typus abweichende Zellformen gefunden, von denen die wichtigsten besprochen seien. So kann der austretende Nervenfortsatz sich zu einem mehr oder minder dichten Knäuel aufwinden (Fig. 283, 1), ehe er in die markhaltige Faser übergeht (glomerulärer Typus von Ramon y Cajal). Oder ein solcher, vielfach

gewundener Neurit spaltet sich nach Dogiel in mehrere Äste; er bündelt sich auf, die Bündel fließen dann aber wieder zu einer Faser zusammen, die dann erst markhaltig wird.

Außer dem Nervenfortsatz kann die Zelle innerhalb der Kapsel schlingenförmige (4) oder in keulenförmige Enden (3) ausgehende Fortsätze, sog. Dendrite, zeigen.

Das Protoplasma kann an einer Stelle selbst in breite, schleifenförmige, anastomosierende Balken oder in feinere Fäden aufgelöst sein, so daß ein gefensterter Typus (2) entsteht.



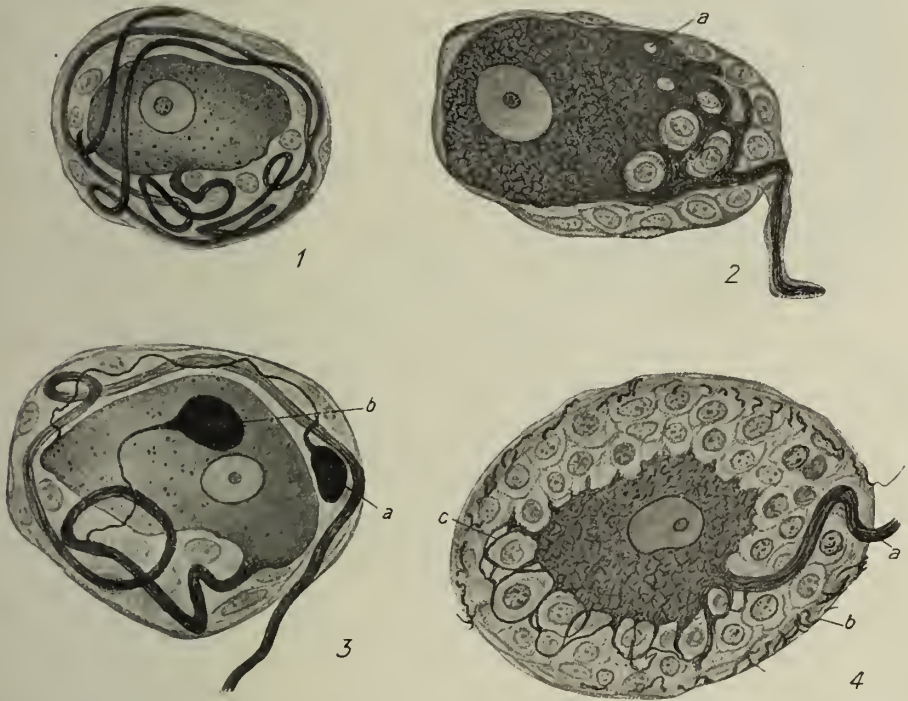

Fig. 283. Verschiedene Typen von Spinalganglienzellen nach Ramon y Cajals Methode und Darstellung. 1 Glomerulärer Typus aus dem Plexus gangliiformis vagi vom erwachsenen Menschen. — 2 Gefensterter Typus; ebendaher vom Hund; a Loch im Zellkörper. — 3 Regenerativer Typus; Mensch; a fadenförmiger Fortsatz des Zellkörpers, b des Neurit mit kugelförmigen Endanschwellungen. — 4 Seniler Typus; a Neurit; b Faserkorb einer zuführenden Faser; c schlingenförmige Fortsetzungen des Zellkörpers.

Bei niederen Tieren, aber auch besonders im Plexus gangliiformis des N. vagus bei Säugetieren kommen Zellen vor, welche einen oder mehrere feine Fortsätze innerhalb der Kapsel, entweder von ihrem Körper oder als Kollateralen vom Neurit aussenden, die dann mit einer großen, kugel- oder scheibenförmigen Anschwellung endigen (3, b).

Diese Fortsätze können auch die Kapsel durchbohren und zwischen den Ganglienzellen, selbst von kernhaltigen Kapseln umgeben, endigen (regenerativer Typus).

Bei alten Leuten finden sich nicht selten verkleinerte Zellen, die mit vielen kurzen Fortsätzen ringsum besetzte, daher wie ausgefranst erscheinende Ränder besitzen (seniler Typus, 4).

Auf der Oberfläche vieler Spinalganglienzellen (Fig. 284) findet man mannigfaltige Endigungen von Nervenfasern benachbarter oder selbst weit entfernter Zellen; ja vielleicht stammen diese umspinnenden, oft mit blättchenartigen Enden versehenen Geflechte

sogar von Fasern, welche durch die Rami communicantes von Sympathikuszellen herrühren.

Nach dem Typus der Spinalganglienzellen sind auch die Zellen des Ganglion semilunare V., des G. geniculi VII., des G. petrosum IX. und des G. plexum sympathicorum X. gebaut.

Die Zellen der Ganglien des Hörnerven, sowohl die des N. cochleae als die des N. vestibuli, besitzen eine abweichende Form. Sie sind viel kleiner als die typischen Spinalganglienzellen, besitzen nur eine einfache Hülle und bipolare Form.

Bei niederen Tieren (Fischen) zeigen auch die Spinalganglienzellen diese Form (Fig. 285, rechts).

Dies ist insofern von besonderem Interesse, als auch beim Menschen und bei den Säugetieren die ursprüngliche Form der spinalen Ganglienzellen die bipolare ist.

Ursprünglich ist die Nervenzelle als symmetrische Anschwellung in den Verlauf einer Nervenfasers eingeschaltet (Fig. 286, *a*); dann rückt der Zellkörper allmählich an die Seite (*b*), setzt sich durch einen eingeschulten Teil von der Nervenfasers ab, so daß er wie ein seitlicher Anhang erscheint (*c*); endlich

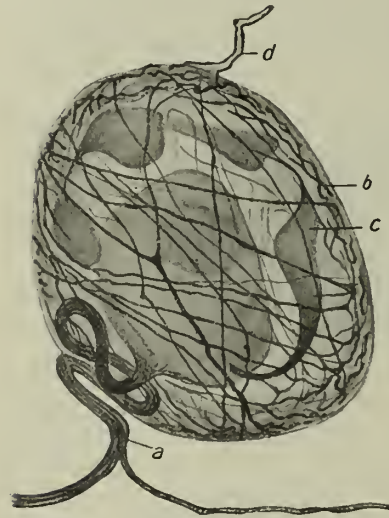

Fig. 284. Eine Ganglienzelle aus dem Plexus gangliiformis vagi des Menschen nach Ramon y Cajal. *a* Neurit mit Kollaterale; *b* oberflächliches Endnetz einer zuführenden Faser *d*; *c* vom Zelleib abgehender variköser Fortsatz.

zieht sich das Verbindungsstück lange aus, wodurch die T-förmige Teilung des Neuriten entsteht. Übergangsformen dieser Art finden sich schon in den Spinalganglien mancher Fische (Fig. 285).

Neuere Methoden haben eine ganze Reihe von wichtigen Struktureinheiten in den Protoplasma-körpern der Nervenzellen aufgedeckt.

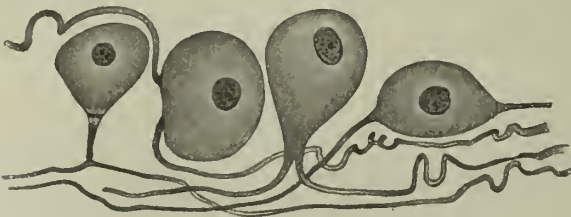

Fig. 285. Spinalganglienzellen eines Knochenfisches (*Gadus*), welche Übergangsformen zwischen bi- und unipolaren Zellen zeigen. (Nach E. Holmgren.)

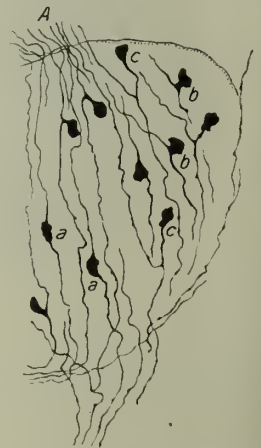

Fig. 286. Aus dem Spinalganglion eines 15tägigen Hühnchens. Golgis Chromsilbermethode. Umwandlungsstadien der ursprünglich bipolaren Nervenzellen in unipolare. *a* bipolare, *b* Übergangsform; *c* unipolare Zelle mit Ranvierscher Teilung. *A* dorsale Wurzel. (Nach R. y Cajal aus Lenhossek.)

Der Körper und Neurit der Spinalganglienzellen lassen schon an mit Osmiumsäure behandelten Präparaten eine fibrilläre Struktur erkennen (M. Schultze). Die neueren Silbermethoden haben gezeigt, daß es die Neurofibrillen des Neurits sind, welche den Zellkörper durchziehen. Während aber nach der Methode von Bielschowsky

imprägnierte Zellen diese Fibrillen als unverästelt und voneinander unabhängig zeigen, deckt die Methode von Ramon y Cajal feine Netze auf, welche die Fibrillen untereinander zu verbinden scheinen (Fig. 283, 2).

Wahrscheinlich gehören diese Netze dem Protoplasma der Zelle an. Netzbildungen können aber auch durch mannigfache Überkreuzungen der Fibrillen im Zellkörper vorgetäuscht werden. Die Anordnung der Fibrillen scheint im wesentlichen die einer komplizierten, oft gestauchten oder in Wirbeln gebogenen Schlinge zu sein, in welcher sich die einzelnen Fibrillen noch aufspalten, um beim Verlassen der Zelle sich wieder zu vereinigen.

Zwischen den Fibrillen kommen außerdem noch eigentümliche Körner oder Körnergruppen (Fig. 287), die oft schollen- oder krümförmig erscheinen, vor, welche sich mit Kernfärbemitteln (Methylenblau, Thionin, Toluidinblau) färben; deshalb und weil

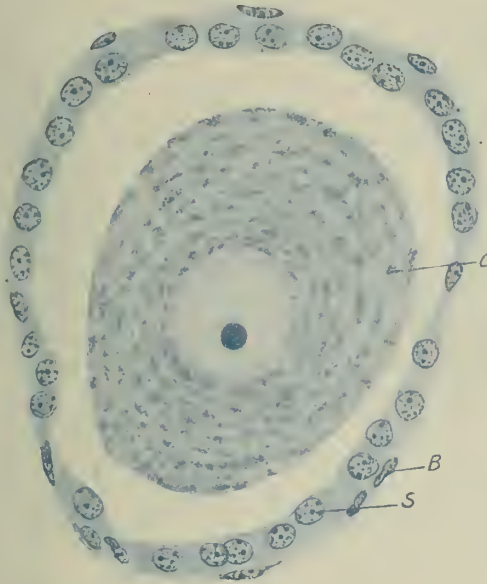

Fig. 287. Spinalganglienzelle vom Pferd (geschrumpft). Nissl-Färbung. Konzentrische Anordnung des Zytochromatins C; S Zellen der Hülle (Mantelzellen); B Bindegewebekerne. V. 740.

auch ihre sonstigen mikrochemischen Reaktionen für eine nukleo-proteidartige Natur (Held) sprechen, hat man sie als ein Cytochromatin aufgefaßt.

Nissl hat sie zuerst in zentralen Nervenzellen durch eine eigene Färbung dargestellt und näher untersucht, weshalb man sie auch als Nisslkörner bezeichnet. Da sie im gefärbten Zustande manchen Zellen ein scheckiges, getigertes Aussehen verleihen, hat man sie auch Tigroid (v. Lenhossek) benannt. Sie gehen niemals in den Neuritfortsatz hinein.

In den Spinalganglienzellen sind sie in der Regel nur in Form feinerer Körnchen entwickelt, die manchmal eine konzentrische Anordnung erkennen und eine periphere und zirkumnukleäre Zone frei lassen.

Sie besitzen eine wesentliche Bedeutung für die Stoffwechselvorgänge in den Zellen; sie verschwinden bei Degeneration infolge Durchschneidung der Nerven (Tigrolyse); sie nehmen bei erhöhter, bis zur Erschöpfung führender Arbeit (z. B. andauerndem Fliegen der Vögel) an Volumen ab, ja verschwinden ebenfalls. In der Ruhe nehmen sie an Größe zu, bei Regeneration der Nerven

treten sie wieder deutlich hervor. Mit Rücksicht darauf, sowie auf die ungünstige Kernplasmarelation der Nervenzellen, ist es (nach M. Heidenhain) sehr wahrscheinlich, daß es sich um Hilfsapparate des Zellkernes handelt.

Fibrillen und Körner sind in eine Grundmasse eingebettet, welche einen feinwabig-körnigen Bau besitzt und dem Neuroplasma analog ist.

Wie anderen Zellen kommt den Ganglienzellen — wenigstens im Jugendzustand — auch eine Sphäre mit Zentriolen zu (v. Lenhossek, Bühler).

Außerdem wurde von Golgi ein netzartiges Balkenwerk, welches den Kern korbartig umgibt (Fig. 288) oder in seiner Nähe liegt, nachgewiesen (Apparato reticolare interno). Charakteristisch für diesen Netzapparat ist, daß er in sich ge-

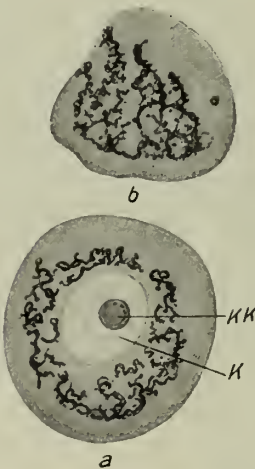

Fig. 288. Zwei Zellen aus dem Ganglion Gasseri der Maus mit dem inneren Netzapparat von Golgi. Urannitrat-Silbermethode von Ramon y Cajal. *a* Zelle mittlen durchschnitten; *K* Kern; *KK* Kernkörperchen; *b* tangential angeschnittene Zelle. V. 740.

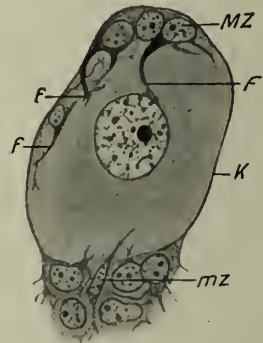

Fig. 289. Eine Zelle aus dem Ganglion vagi sup. der Katze. $\frac{1}{3}\%$ Platinchlorid. Heide's Hämatoxylin. Die Zelle füllt ihre Kapsel *K* vollkommen aus. *MZ* Mantelzellen im Profil; *mz* in der Fläche getroffen; *f* Fortsätze dieser Zellen, die sich im peripheren Teil des Ganglienzelleibes verzweigen; *f* ein stärkerer Fortsatz, der bis an die Membran des Ganglienzellkernes reicht und sich an dieser abplattet. V. 740.

schlossen ist und niemals die Oberfläche der Zelle erreicht. Wie Kopsch gezeigt hat, kann man dieses Binnennetz auch durch langdauernde Einwirkung von wenig Osmiumsäure darstellen.

Vom inneren Netzapparat muß eine andere, von Holmgren auch an Spinalganglienzellen (jedoch auch an vielen anderen Zellen und Muskelfasern) nachgewiesene Einrichtung unterschieden werden, die sog. Trophosphongien. Dies sind von den Hüllzellen in den Körper der Ganglienzellen eindringende Fortsätze (Fig. 289), die teils solide, teils kanälchenartig ausgehöhlte Fäden¹⁾ darstellen, die in den peripheren Teilen der Zelle, welche sie durchsetzen, Verzweigungen bilden.

Bei *Petromyzon marinus* färben sie sich an Alkoholmaterial mit Eosin rot und stellen meist kürzere oder längere, oft recht starre Fäden dar, die bis in die Gegend des Zellkernes in das Protoplasma eingegraben gefunden werden.

Fürst hat in den Kopf- und Spinalganglienzellen von Lachsembryonen ringförmige Bildungen um den Kern gruppiert gefunden; Sjövall beim Igel innerhalb von Kern und Protoplasma kristalloide Bildungen von Stäbchen- bis Scheibenform.

1) An gut fixierten Präparaten sind Kanälchenbildungen niemals zu sehen.

Die Zellen des N. sympathicus.

Eine zweite Art von peripheren Nervenzellen kommt in den Ganglien des Sympathikus, in geringer Zahl auch in den Spinalganglien vor. Es sind das Zellen, welche eine größere Anzahl von Fortsätzen besitzen (multipolare Zellen), von denen aber in der Regel nur ein einziger zum Neurit wird. Die anderen sind als Verästelungen des Protoplasmakörpers (Protoplasmafortsätze, Dendrite) aufzufassen.

Auch diese Zellen besitzen eine zellige Hülle, häufig zwei bläschenförmige Kerne mit schönem Kernkörperchen, Neurofibrillen und Tigroid, wie die Spinalganglienzellen.

Nach der Form kann man mehrere Typen unterscheiden. Einmal solche mit vielen kurzen, oft flachgedrückten Dendriten, die stachelförmige Auswüchse besitzen. Ihr Neurit zeigt viele feine Kollateralen; sie versorgen die glatten Muskeln und sind motorischer Natur (Fig. 290). Oder die Dendrite sind lang und bilden reiche Verästelungen (Fig. 291); sie stehen mit denen anderer Zellen in Kontakt und vermögen so assoziierte Erregungen zu vermitteln. Eine dritte Form besitzt sehr lange, neuritähnliche und in Nervenstämmchen eingeschlossene Dendrite. Der Neurit kann marklos bleiben oder aber nach langem Verlauf noch eine Markscheide erhalten (Dogiel). Seine Endigung,



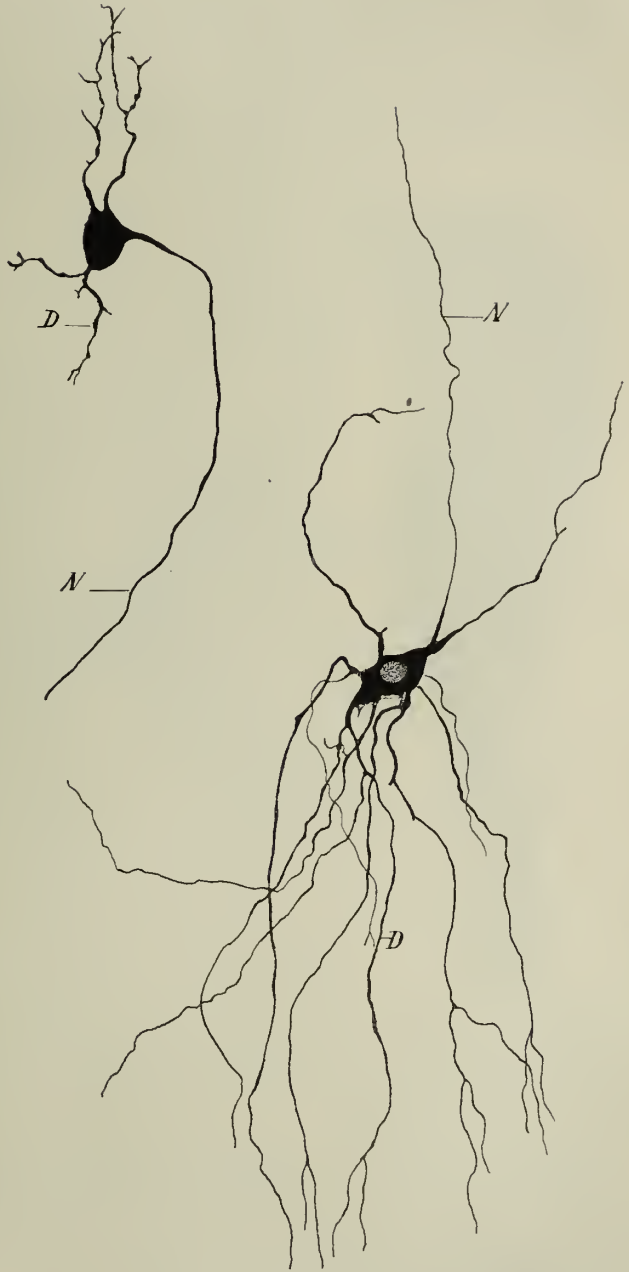

Fig. 290. Eine Sympathikuszelle aus dem obersten Zervikalganglion. 7 mon. Hund. Nach Golgi imprägniert. *N* Neurit; *D* Dendrite. (Nach G. Retzius.)

Fig. 291. Eine Sympathikuszelle vom sensiblen Typus aus dem Ganglion stellatum vom Hund. Methode und Bezeichnung wie in Fig. 290. (Nach Dogiel.)

das sog. Telodendrium, zeigt stets plättchenartige Verbreiterungen, entweder in den Verlauf der Nervenästchen eingeschaltet oder an deren freien Enden. Auch zeigen diese Plättchen mit der Silbermethode eine Aufbündelung in Fibrillen. Man hat sie daher auch Retikularen genannt.

Man hat früher alle sympathischen Ganglienzellen für motorischer Natur gehalten (Kölliker). Seitdem aber ganz analoge Formen auch in Spinalganglien gefunden wurden, muß man die Ansicht, daß es auch sensible Sympathikusganglienzellen gibt (His), für gerechtfertigt halten. Sie können zwar keine bewußte Empfindung hervorrufen, wohl aber zentripetal leitende Neurite besitzen, welche periphere Reize in Bewegung umsetzen.

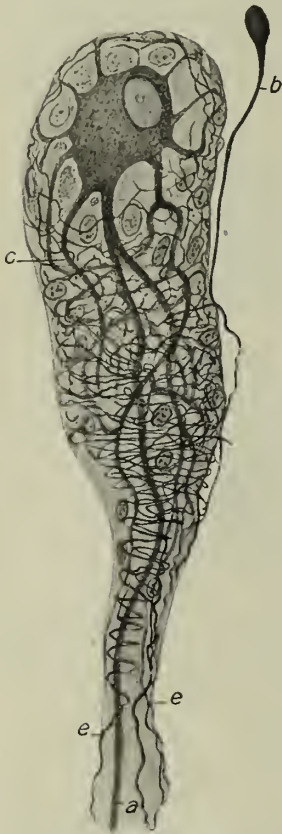

Fig. 292. Eine Sympathikuszelle mit vorwiegend einseitig entwickelten Fortsätzen und reichem umspinnenden Endnetz zuführender Fasern. *a* Neurit; *b* keulenförmiges Ende einer zuführenden Faser außerhalb der Zelle endigend; *c* Dendrit; *e* zuführende Fasern. (Nach R. y Cajal.)

Eine besondere Form von sympathischen Nervenzellen findet sich bei den Amphibien, fehlt aber auch bei den Säugetieren nicht ganz, wo man in den Herzganglien ähnliches gefunden hat.

Es handelt sich um scheinbar unipolare Zellen. Der aus der Zelle hervorgehende Neurit geht in eine marklose Faser über, die sich teilt. Dieser Neurit wird nun von einer zweiten Faser spiralförmig umwunden, die sich dann auf der Oberfläche der Zelle anscheinend in ein umspinnendes Netz auflöst, das leichte, plättchenartige Anschwellungen zeigt. Man nimmt an, daß diese zuführende Faser eine motorische, zerebrospinale ist, welche durch Kontakt eine Erregung auf die sympathische Ganglienzelle überträgt.

Diese Einrichtung findet sich aber auch an den mannigfaltig gestalteten multipolaren Zellen des Sympathikus (Dogiel) bei Säugetieren (Fig. 292).

Chromaffine (phäochrome)¹⁾ Zellen. Die sympathischen Ganglien enthalten auch kleinere, fortsatzlose Zellen, welche die gleiche embryonale Anlage wie die Ganglienzellen besitzen, sich aber nicht zu solchen entwickeln.

Wegen ihrer auffallenden Eigentümlichkeit, sich mit Chromsäure und deren Salzen stark gelb zu färben, wurden sie als chromaffine Zellen (Kohn) bezeichnet.

Sie finden sich zwischen den Ästen der Vasa spermatica, im Paroophoron und in der Paraidymis, mitten in sympathischen Ganglien und Nerven. E. Zuckerkandl fand aus ihnen zusammengesetzt ein paariges Organ am Ursprung der A. mesenterica inf. bei Kindern. Man hat solche Organe, zu denen auch das Glomus caroticum gehört (s. S. 323), als Paraganglien (Kohn) bezeichnet.

Die Nervenzellen der Zentralorgane.

Sie sind durch eine außerordentliche Formenmannigfaltigkeit ausgezeichnet, welche erst durch die Golgische Methode an den Tag gebracht wurde; weiter durch den Mangel einer Bindegeweshülle. Am längsten bekannt sind die großen, beim Menschen bis zu 100 μ erreichenden motorischen Ganglienzellen in den Vorderhörnern des Rückenmarkes, welche zuerst Deiters durch Isolation dargestellt und genau beschrieben hat.

1) *μαῖος*, bräunlich.

Sie besitzen eine größere Anzahl von Dendritfortsätzen (5—8) (Fig. 293), welche sich reich verästeln und unter zunehmender Verdünnung in feinste Fäden übergehen. Mittels der Golgischen Silberimprägnation zeigen sie meist eine rauhe, mit kleinen Stacheln und Dornen besetzte Oberfläche (Fig. 294); weiter sind sie durch deutliches Tigroid ausgezeichnet.

Die Zellen geben einen einzigen Neuritfortsatz ab, welcher mit kegelförmiger Verbreiterung vom Zellkörper oder von einem stärkeren Dendrit entspringt und dann, nach vorübergehender Verdünnung, in gleichmäßiger Dicke und mit glatter Oberfläche

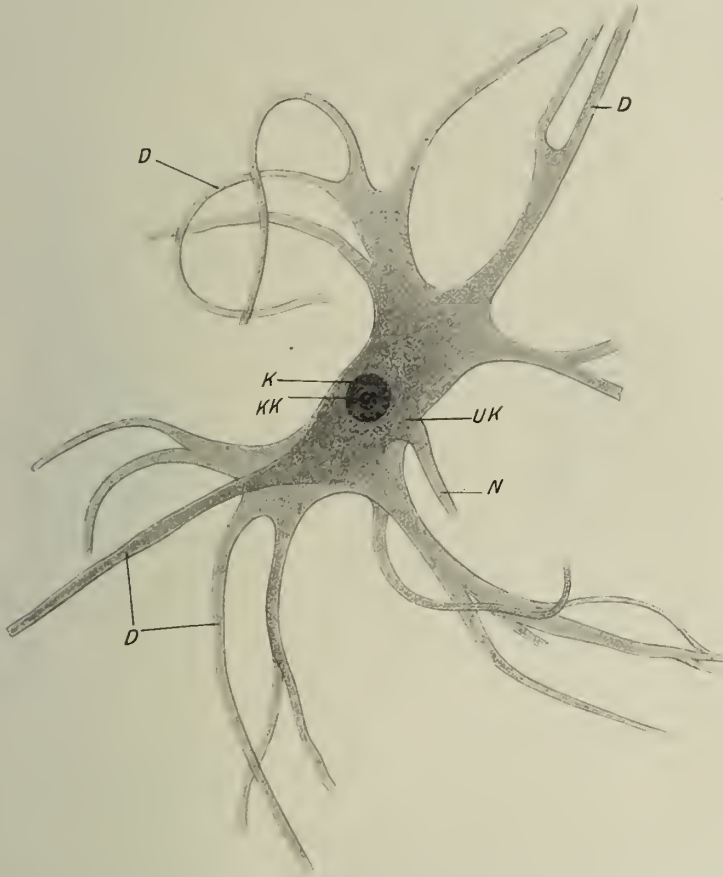

Fig. 293. Eine motorische Vorderhornzelle vom Rind; $\frac{1}{10}$ % Osmiumsäure; durch Schütteln isoliert. Die feinen Dendrite fehlen. D größere Dendrite; K Kern; KK Kernkörperchen; N Neurit; UK Ursprungskegel. V. 160.

weithin verfolgt werden kann. Der Neurit sowohl, wie der Ursprungskegel (Fig. 295) sind stets frei von Tigroid, wodurch sich besonders letzterer scharf, wie eingelenkt, vom Zellkörper abhebt.

Dieser Neurit bleibt jedoch nicht unverästelt, sondern gibt in seinem Verlaufe Seitenzweige, sog. Kollateralen (Fig. 294) ab, welche mit Telodendrien endigen. Er selbst erhält beim Eintritt in die weiße Substanz eine Markscheide und verläßt durch eine vordere Wurzel das Rückenmark, um nun auch eine Schwannsche Scheide zu erhalten, in einem peripheren Nervenstamm weiter zu ziehen und an einem quergestreiften Muskel in später zu besprechender Weise zu endigen.

Die fibrilläre Struktur dieser Zellen ist schon an Osmiumpräparaten erkenntlich, tritt aber an mit Silber nach den Methoden von Ramon y Cajal, Bielschowsky u. a. imprägnierten Zellen scharf hervor (Fig. 296). Auch hier ist das Bild, je nach der Methode, ein verschiedenes und stimmen die Ansichten der Autoren nicht überein. Während die einen den Fibrillen einen mehr individuellen Verlauf mit Spaltung und Aufbündelung zuschreiben (Bethe, Apathy, Held), treten andere (Ramon y Cajal) für das Vorhandensein eines Retikulum ein. Ein solches scheint bei Wirbellosen zweifellos nachgewiesen, ebenso während der Entwicklung.

Im allgemeinen laufen die Fibrillen in den Dendriten parallel, ziehen auch bogenförmig von einem Dendriten in den anderen, bilden im Zelleib eine oberflächliche Randzone und



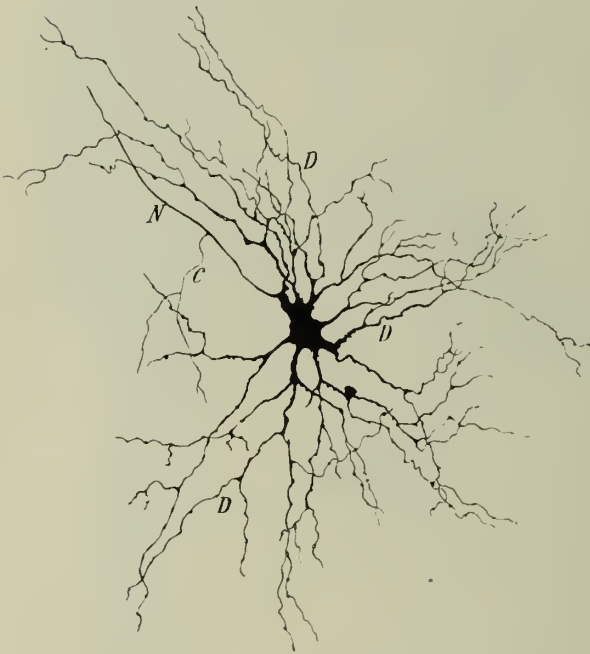

Fig. 294. Motorische Vorderhornzelle. Rückenmark eines 30 cm langen menschlichen Fetus. Nach Golgi imprägniert. *N* Neurit mit Kollateralast *C*; *D* Dendrite. (Nach v. Lenhossek.)

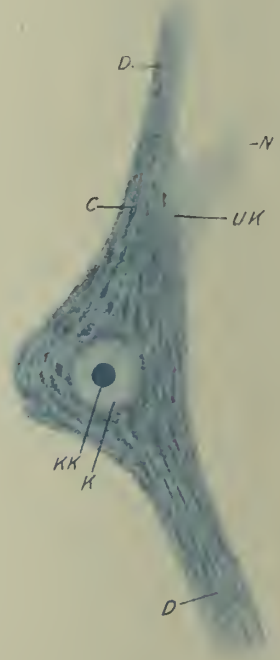

Fig. 295. Rumpf einer multipolaren Ganglienzelle aus dem Vorderhorn. Rückenmark. Ochs. modifiz. Nissl-Färbung. *K* Kern; *KK* Kernkörperchen; *C* Zytochromatin (Nissl-Körner); *D* Dendrit; *UK* Ursprungskegel; *N* Neurit. V. 500.

eine tiefere um den Kern, sammeln sich schließlich, um in den Axon einzutreten. Dieser zeigt bald nach seinem Austritt eine beträchtliche Verdünnung, die man als Hals bezeichnet, in der einzelne Fibrillen nicht mehr zu unterscheiden sind. Man muß also eine Aufspaltung des Axons in eine große Anzahl von Fibrillen annehmen, deren Gesamtquerschnitt viel größer ist als der des Axons. Diese Fibrillen können sich aber in ihrem Verlaufe wieder vereinigen, verschmelzen, wie z. B. bei ihrem Eintritt in die Dendrite.

Das Tigroid besteht aus großen, eckigen Schollen, welche den Körper ziemlich gleichmäßig erfüllen und ihm im gefärbten Zustande das charakteristische gütigerte Aussehen verleihen.

Der Kern dieser Zellen ist ziemlich groß (15—18 μ), kugelig oder ovoid, aber chromatinarm, schlecht färbbar (Fig. 295); er enthält jedoch ein großes, deutlich oxy-

philes Kernkörperchen, welches meist noch eine kleine Vakuole einschließt, die wohl auch als Nukleolulus gedeutet worden ist. In der Nähe des Kernes oder am Abgang größerer Dendrite besitzen die Zellen stets auch ein größeres oder mehrere kleinere Häufchen gelb-bräunlichen Pigmentes, das sich in Osmiumsäure dunkel färbt.

Außer im Rückenmark finden sich ähnliche, große, motorische Zellformen mit langem Neuritfortsatz, die man als Zellen von Deitersschem Typus bezeichnet, noch in verschiedenen Teilen des Gehirns (Nucleus dentatus, Olive usw.).

Eine etwas abweichende Form findet sich in den Hinterhörnern des Rückenmarkes, besonders in der Clarkeschen Säule (s. S. 244). Es sind in der Längsrichtung des Rückenmarkes gestreckte, mehr spindelförmige Zellen mit wenigen Fortsätzen, von denen zwei polar angeordnet sind. Der Neurit ent-



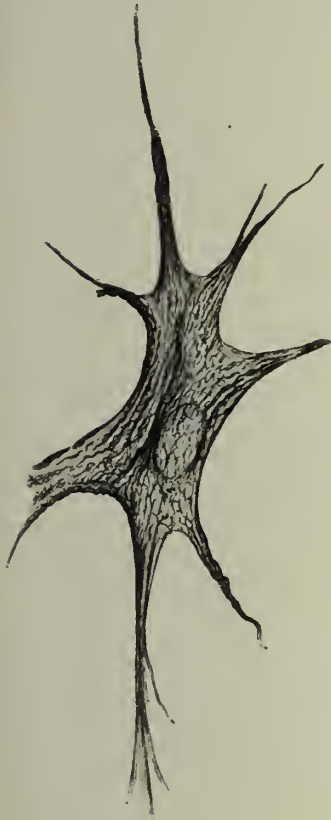

Fig. 296. Eine multipolare Ganglienzelle aus dem Vorderhorn des Rückenmarkes vom Kaninchen. Neurofibrillen nach Bielschowsky. V. 500.



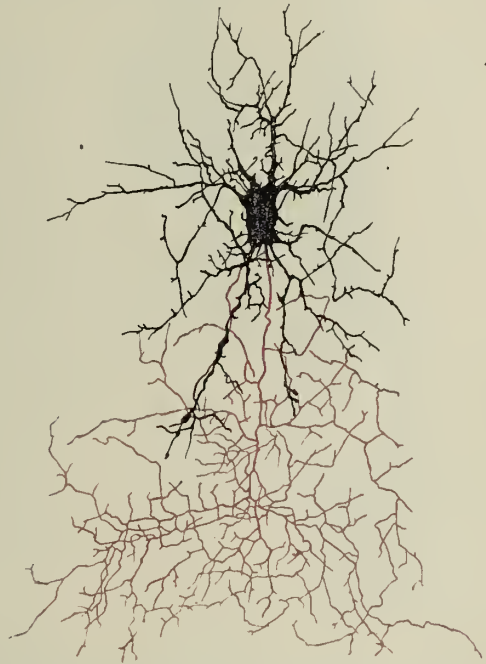

Fig. 297. Ganglienzelle des II. Typus von Golgi mit rot dargestelltem Neurit. Aus der Körnerschicht des Kleinhirns einer Katze. (Nach Kölliker.)

springt in der Regel von einem stärkeren Dendriten. Sie sind besonders pigmentreich und ihr Cytochromatin ist mehr randständig; der Kern liegt meist exzentrisch.

Einen zweiten Typus (Golgi) stellen multipolare Zellen mit verästelten Dendritfortsätzen dar, deren Neurit sich nach kurzem Verlaufe noch innerhalb des Zentralnervensystems in eine reich verzweigte Endverästelung auflöst. Solche Zellen von Golgischem Typus II (Fig. 297) finden sich in der grauen Substanz der Hinterhörner, im verlängerten Mark, aber auch in der Groß- und Kleinhirnrinde und a. a. O.

Besondere Zellformen enthalten die Rindenbezirke des Groß- und Kleinhirns.

Für den ersteren charakteristisch sind die sog. Pyramidenzellen (Fig. 298, *A*), welche in den verschiedensten Größen vorkommen. Sie besitzen einen nach außen gerichteten Spitzenfortsatz, der seitliche Äste abgibt und bis an die Gehirnoberfläche reichen, ja hier noch in horizontal verlaufende Ästchen übergehen kann. Ebenso entspringen von den Ecken der Basis verästelte Ansläufer, welche, wie die Spitzenfortsätze, durch ihre an Golgi-Präparaten mit kurzen Stacheln und Dornen besetzte Oberfläche als Dendrite charakterisiert sind. Der Neurit entspringt aus der Mitte der Basis oder aus einem stärkeren basalen Dendrit und zieht nach innen in die weiße Markmasse, gibt jedoch auf seinem Verlaufe wiederholt seitlich feine, parallel zur

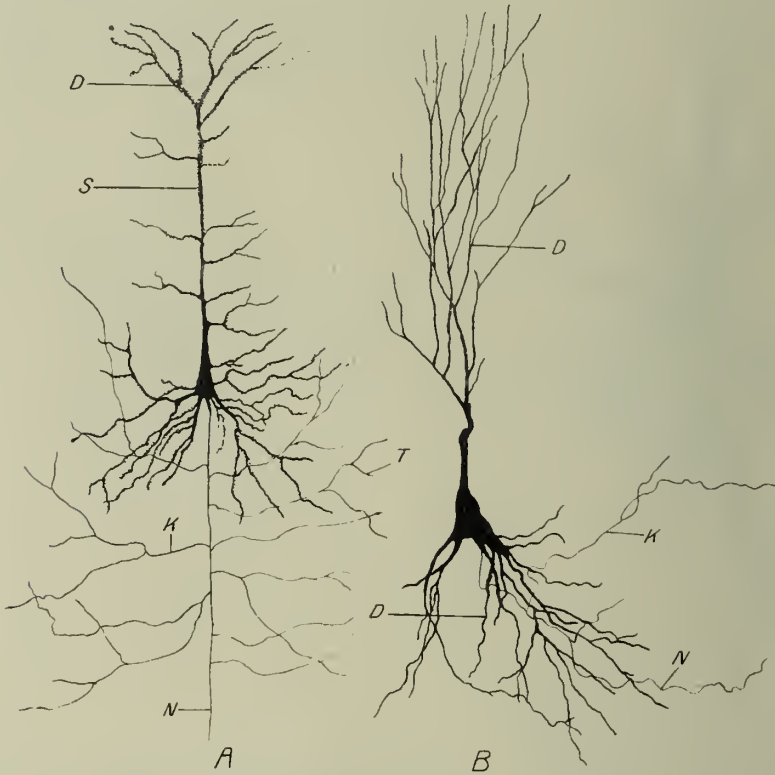

Fig. 298. *A* Eine Pyramidenzelle aus der grauen Rinde des Großhirns. Silberimprägnation. Nach Ramon y Cajal. *B* Eine ähnliche Zelle aus dem Ammonshorn vom Hund. Nach Kölliker. *D* Dendrit; *K* Kollaterale; *N* Neurit; *S* Spitzenfortsatz; *T* Telodendrium.

Oberfläche verlaufende oder auch rückläufige Kollateralen ab. Auch in diesen Zellen ist ein innerer Netzapparat nachweisbar (Fig. 299, *A*) und betreffs ihrer fibrillären Struktur (*B*) gilt dasselbe, wie von den multipolaren Zellen des Rückenmarkes.

Im Ammonshorn nehmen diese Pyramidenzellen angesprochene Strauchformen (Fig. 298, *B*) an, indem von der Basis ein dichtes, breit ausladendes Wurzelwerk abgeht, während sich der Spitzenfortsatz sofort in mehrere stärkere Äste gabelt, die sich in ein hochstrebendes, dendritisches Geäst auflösen, das in einer Ebene endet.

Die Purkinjeschen Zellen (Fig. 300) an der Grenze der Körner- und Molekularschicht im Kleinhirn zeigen eiförmige Körper, die sich nach innen in eine Spitze aus-

ziehen, von der ein Neurit in die Tiefe zieht, unter Abgabe horizontaler und rückläufiger Kollateralen.

Am entgegengesetzten Pole gehen meist zwei starke Äste in fast horizontaler Richtung ab, die in mehrere stärkere, aufsteigende umbiegen, so daß diese Hauptverästelung des Dendrits entfernt an ein Hirschgeweih, besser an eine sog. Verrier-Palmette erinnert. Diese Hauptäste lösen sich dann aber in ein ungemein dichtes, feineres, an Golgi-Präparaten wieder reichlich mit Stacheln und Dornen besetztes Astwerk auf, das bis an die Kleinhirnoberfläche reicht (Fig. 300, *B*).

Diese ganze Dendritverästelung breitet sich in Ebenen senkrecht zu den Windungen aus; an Schnitten, parallel zu den Windungen, zeigen die Purkinjeschen Zellen mehr den Wuchs schlanker Pappeln (vgl. Fig. 315).

Die Körner- oder Krallenzellen (Fig. 301) besitzen sehr kleine, kugelige Körper ($5-10\ \mu$), die des Tigroids entbehren, dafür einen die Hauptmasse ausmachenden kugeligen, stark färbaren Kern einschließen. Vom Körper entspringt eine geringe Anzahl meist in entgegengesetzte Richtungen ziehender kurzer Dendrite, die mit krallenförmigen Telodendrien endigen. Der Neurit steigt in die Molekularschichte empor und teilt sich hier dichotomisch in zwei Äste, die in Ebenen parallel zu den Windungen auf lange Strecken hin verlaufen.

In der Molekularschicht der Kleinhirnrinde finden sich multipolare Zellen, welche einen parallel zur Oberfläche verlaufenden Neurit abgeben, von dem in kurzen Abständen Kollateralen nach innen abgehen, die sich alle an der Grenze zwischen Molekular- und Körnerschicht in quastenartige Telodendrien auflösen; man hat sie deshalb als Quastenzellen (Fig. 302) bezeichnet.

Sehr charakteristische Formen besitzen auch die sog. Mitralzellen im Bulbus olfactorius (Fig. 303, *A*): sie gleichen hochstämmigen Bäumen mit dichter Krone (Dendrit und Telodendrium), während von dem, einem Wurzelknollen ähnlichen Zellkörper der Neurit zentripetal zieht.

Einen ganz besonderen Typus stellen die peripheren oder epithelialen Ganglienzellen dar. Bei höheren Tieren fehlen im allgemeinen Ganglienzellen an der Oberfläche des Körpers, nur die Riechschleimhaut macht eine Ausnahme. Sie enthält zweierlei Zellformen: gewöhnliche Epithelzellen von zylindrischer Form und dazwischen Zellen mit einem kugeligen Körper, ähnlich dem der Körnerzellen, der gegen

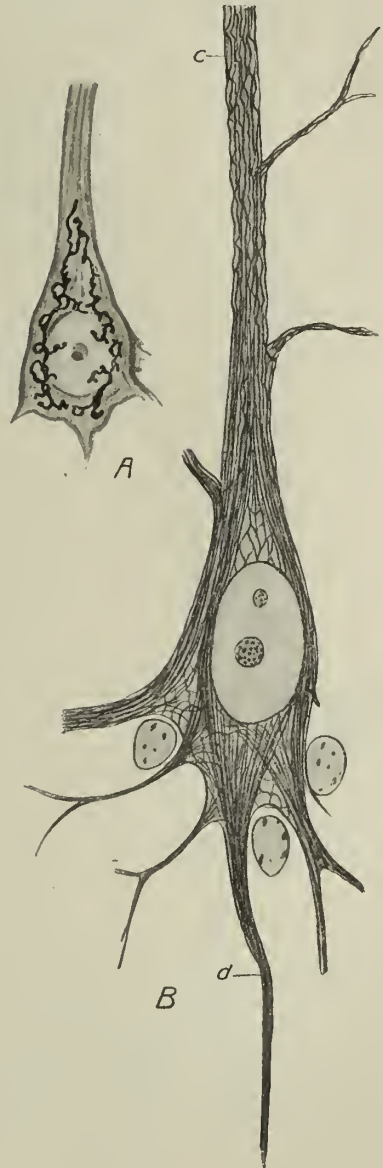

Fig. 299. Pyramidenzellen aus der Großhirnrinde des Kaninchen. R. y Cajals Silbermethode. *A* Innerer Netzapparat von Golgi. *B* Neurofibrillen in den Spitzenfortsatz *c* und den Neurit *d* übergehend. (Nach R. y Cajal.)

die Oberfläche in einen schmalen, feinfaserigen Fortsatz übergeht, welcher einen Besatz von feinen Härchen trägt; nach unten geht der Zellkörper in einen Neurit über, welcher in das Geflecht des N. olfactorius und durch diesen in den Bulbus olfactorius gelangt, um hier mit einem buschigen Endbäumchen zu endigen (Fig. 303, B). Demnach sind die Riechzellen als innerhalb des Epithels gelegene Ganglienzellen aufzufassen.



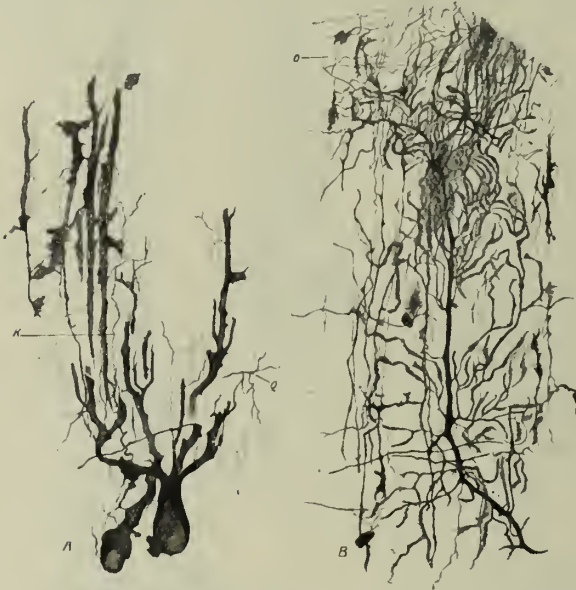

Fig. 300. A Grobe Hauptdendrite einer Purkinjeschen Zelle aus einem Schnitt senkrecht zu den Windungen der Kleinhirnrinde des Menschen. B feinere Dendritverästelung einer solchen Zelle. Golgi-Imprägnation (ohne Retusche durchgezeichnet). K Kletterfasern; O oberflächliche Tangentialfasern; Q Neurit mit Telodendrium einer Quastenfaser.

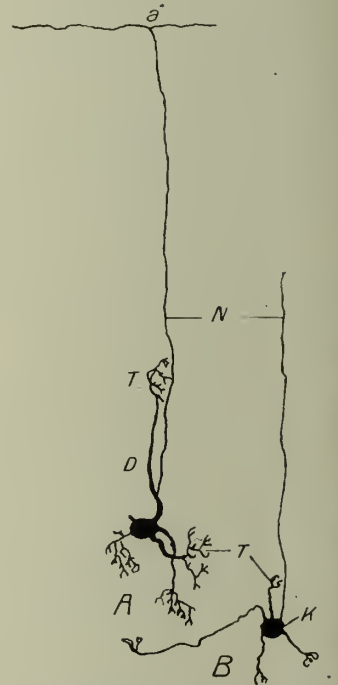

Fig. 301. Körner- oder Krallenzellen aus der Kleinhirnrinde. A Der Katze aus einem Schnitt parallel zu den Windungen (nach Kölliker); B vom Hingerichteten Schnitt senkrecht zu den Windungen (Figur kombiniert). a Teilung des Neurites; D Dendrit; K Korn oder Zellkörper mit Kern; N Neurit; T Endbäumchen.

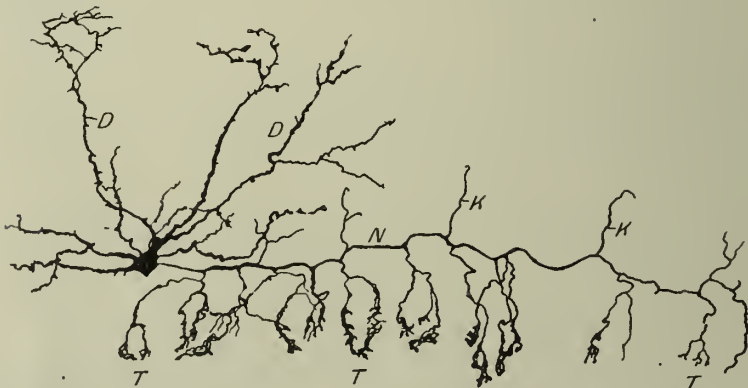

Fig. 302. Quasten- oder Korbzelle aus der Kleinhirnrinde. D Dendrite; K aufsteigende Kollateralen; N Neurit; T korb- oder quastenartige Telodendrien. (Nach R. y Cajal.)

Ähnliche Sinneszellen finden sich im Oberhautepithel bei Würmern, Schnecken und beim Blutegel. Bei Mollusken kommen auch Übergangsformen zwischen solchen peripheren Ganglienzellen und solchen, die allmählich gegen das Zentralnervensystem in die Tiefe rücken, vor. Sie geben einen Fingerzeig, wie man sich phylogenetisch die sensiblen Ganglienzellen entstanden denken kann.

Wenn man diese als in die Tiefe gerückte epitheliale Ganglienzellen auffaßt, so wird auch ihr eigentümliches, mit dem der übrigen Nervenzellen scheinbar in Widerspruch stehendes Verhalten begreiflicher, daß ihr Neurit zellulipetal leitet. Bei allen anderen Nervenzellen leitet der Neurit zellulifugal. Faßt man aber den peripherwärts ziehenden Fortsatz der Spinalganglienzelle als dem Dendrit entsprechend auf und den ins Rückenmark eintretenden als Neurit, dann wäre die Analogie mit den anderen Zellen hergestellt. Mit dieser Frage steht auch die im Zusammenhang, ob es Nervenzellen mit mehreren Neuritfortsätzen, also echte Polyaxonen, gibt. Die Regel ist, daß sie nur einen Nervenforsatz abgeben. Aber schon die bipolaren Zellen besitzen zwei Neurite und in der molekularen Schichte des Großhirns hat Ramon y Cajal Zellen mit mehreren Neuriten nachgewiesen. Auch unter den sympathischen Ganglienzellen scheint es solche zu geben (Dogiel).

Die Unterscheidung zwischen Dendrit und Neurit ist nicht immer leicht; am deutlichsten zeigt ihn noch die Golgi-Methode, bei welcher der Neurit als glatter, feiner Faden, die Dendrite rauh, mit Spitzen und Stacheln besetzt, erscheinen. Doch kommen auch hier Fälle vor, wo diese Unterschiede im Stiche lassen. Wenn man daher das Vorkommen von Zellen mit mehreren Neuriten leugnet, so geschieht dies mehr aus spekulativen Gründen.

Die Oberfläche der Ganglienzellen wird von der Neuroglia begrenzt, und zwar legen sich deren Fasern mit knopfförmigen Enden, die man als Endknöpfe bezeichnet hat, an. Diese Endknöpfe wurden allerdings auch für nervöser Natur gehalten (Held). Sie müssen aber unterschieden werden von den Telodendrien der Neurite anderer Nervenzellen, die zweifellos auch an der Oberfläche von Nervenzellen endigen. Dies ist z. B. deutlich der Fall an der Oberfläche der Purkinjeschen Zellen, welche korbartig von den Telodendrien der in der Molekularschicht liegenden Quastenzellen (Fig. 316) einerseits, andererseits von Endverzweigungen aus der Markmasse aufsteigender Fasern umschlossen werden.

Die Stützsubstanz des Zentralnervensystems oder die Neuroglia (R. Virchow).

Sie stammt aus dem oberen Keimblatte, wie die Nervenzellen selbst, und zwar entsteht sie aus jenen Zellen, welche nach Schluß des Medullarrohres das Innere der



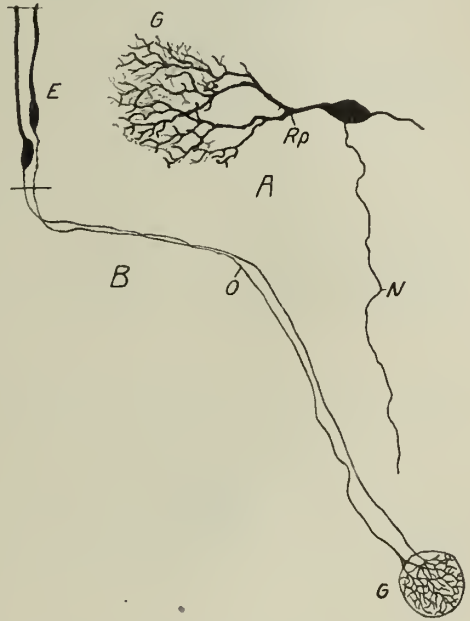

Fig. 303. A Eine kleine Mitralzelle aus dem Bulbus olfactorius einer Maus von 24 Tagen. Golgi-Imprägnation (nach Kölliker). — B Zwei Riechzellen von einer 2 Tage alten Maus (nach Retzius). E Epithel; G Glomerulus; N Neurit; O Olfaktoriusfasern; Rp Riechpinsel.

Gehirn-Rückenmarkanlage epithelartig auskleiden und die man als Ependymzellen (Fig. 304) bezeichnet. Sie gleichen anfangs vollkommen zylindrischen Epithelzellen, die sogar Flimmerhaare an ihrer Oberfläche tragen. Bald unterscheiden sie sich aber von Epithelzellen dadurch, daß sie nach unten, d. h. außen zu nicht scharf begrenzt



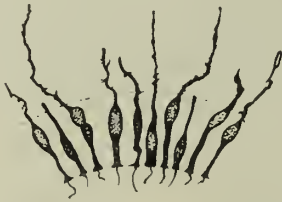

Fig. 304. Ependymzellen des Zentralkanals. Rückenmark eines 23 cm langen menschlichen Embryos. Nach Golgi imprägniert. (Nach v. Lenhossek.)

aufhören, sondern sich mit zunehmender Dicke der Gehirn-Rückenmarkanlage in immer länger werdende, bis an die Peripherie der Anlage reichende Fortsätze ausziehen. Diese beginnen sich zu verästeln, einzelne Zellen rücken aus dem epithelialen Verbande in die Tiefe, wo sie durch Bildung zahlreicher Fortsätze sich in die Gliazellen umwandeln (vgl. Fig. 344), während der Zentralkanal von den Ependymzellen ausgekleidet bleibt. Die reichlichen, faserförmigen Fortsätze dieser Zellen überkreuzen und durchflechten sich, ohne zu anastomosieren und bilden so einen isolierenden und stützenden Filz für die Nervelemente.

Man bezeichnet die Gliazellen als Astrozyten und unterscheidet solche mit langen Ausläufern als Langstrahler von denen mit kurzen oder den Kurzstrahlern (Fig. 305 u. 306).

Außerdem finden sich an manchen Orten noch besondere Formen, wie z. B. die sog. Bergmannschen Zellen (Fig. 307) in der Molekularschichte des Kleinhirns,

welche vorwiegend radiär und parallel durch die Rinde aufsteigende Fäserchen mit einem basal gelegenen Zellkörper, also im ganzen einen buschförmigen Verästelungstypus zeigen.

Fig. 305. Langstrahler, nach Golgi imprägniert. Aus der Substantia gelatinosa centralis eines 9monatigen Kindes. V Verbreiterungen an den Faserenden. V. 500.

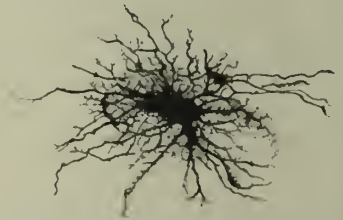

Fig. 306. Kurzstrahler; nach Golgi imprägniertes Rückenmark. 9monatiger Knabe. V. 500.

Diese Verhältnisse wurden erst durch die Golgische Methode aufgedeckt. Ganz anders erscheint die Neuroglia bei Untersuchung mit gewöhnlichen Methoden.

Ihre Fasern (Fig. 308) scheinen dann — beim Erwachsenen — eine ziemlich große Unabhängigkeit von den spärlichen Zellkörpern, die den Kern umgeben, zu besitzen; sie tauchen in diesen Zellkörper gleichsam nur ein und lassen sich auch färbereich von ihm differenzieren¹⁾. Man kann diese Gebilde durch Mazeration von Rückenmarkstückchen in $\frac{1}{10}$ % iger Osmium- oder schwacher Chromsäure mit nachfolgendem Zerschütteln isolieren und hat sie als Spinnen- oder Pinselzellen (Deiters) be-

1) Nach Doppelfärbung mit Boraxkarmin-Indigkarmin (an gechromtem Material) erscheinen die Kerne rot, das spärliche Protoplasma rosa, die Fasern lebhaft grün.

zeichnet. Sie entstehen aus den ursprünglichen Zellen wahrscheinlich dadurch, daß die Fasern sich sekundär durch eine Art von Kutikularisierungsvorgang immer mehr vom Protoplasma der Ausläufer sondern, zuletzt sogar ganz unabhängig vom Zellkörper werden können.



Fig. 307. Eine Gliazelle (Bergmann'sche Zelle) aus der molekularen Schicht der Kleinhirnrinde, nach Golgi imprägniert. 4monatiges Kind. V. 500.



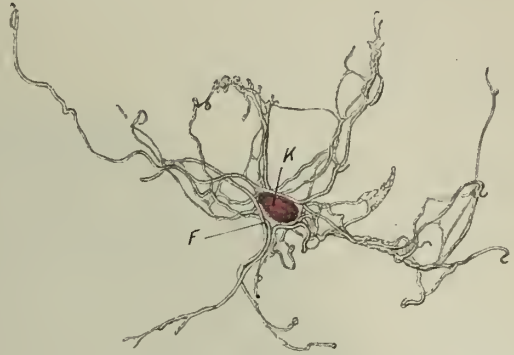

Fig. 308. Durch Schütteln isolierte Gliazelle (Langstrahler) aus dem Rückenmark des Ochsen. $\frac{1}{10}\%$ Osmiumsäure - Pikrokarmarin. K Kern; F durch den Zelleib durchziehende Fasern. V. 500.

Chemisch bestehen die Fasern aus einem koagulierbaren Eiweißkörper, der sich im Wasser nicht löst und zeigen eine gewisse Verwandtschaft mit dem Neurokeratin. Darauf beruht auch ihre färberische Differenzierbarkeit vom leimgebenden Bindegewebe.

Bei Färbung mit Pikrofuchsin färbt sich die Glia gelb, das kollagene Gewebe der Pia lebhaft rot. Rückenmarksschnitte aus Müllers Flüssigkeit, die nach der vereinfachten Markscheidenfärbung tagelang in sehr stark verdünntem Eosin gefärbt wurden, lassen das braun gefärbte Bindegewebe scharf von der leuchtend rot gefärbten Glia unterscheiden.

Eine eigene, ziemlich umständliche Methode der Gliafärbung hat Weigert angegeben.

Allgemeiner Aufbau der Zentralorgane und Zusammenhang ihrer Elemente¹⁾.

Das Rückenmark (Fig. 309) besteht aus zwei symmetrischen Hälften, welche ventral durch die sagittale Fissura mediana ventralis (anterior), in die sich ein Blatt der Pia mater einsenkt, dorsal durch ein Gliaseptum, Septum longitudinale dorsale (posterius) getrennt und in der Mitte durch einen frontal gestellten Querbalken aus grauer Substanz, welcher den Zentralkanal einschließt, verbunden sind. Das Gebiet zu beiden Seiten des Zentralkanals wird als Mittelstück bezeichnet.

Jede Hälfte enthält ein sagittal gestelltes, etwas nach außen gekrümmtes Blatt grauer Substanz, dessen ventraler, meist dickerer Teil als Vordersäule (nach dem Querschnittsbild als Vorderhorn), dessen dorsaler als Hintersäule (Hinterhorn) bezeichnet wird. Im oberen Brust- und unteren Halsmark ist noch eine deutliche

1) Auf den Faserverlauf und die Strang- und Kernanatomie der Zentralorgane wird hier nicht eingegangen. Näheres hierüber siehe bei: Obersteiner, Anleitung beim Studium des Baues der nervösen Zentralorgane. 5. Aufl. F. Deuticke, 1912. Edinger, Einführung in die Lehre vom Bau und den Verrichtungen des Nervensystems. Jena 1909. O. Marburg, Mikroskopisch-topographischer Atlas des menschlichen Zentralnervensystems. 2. Aufl. F. Deuticke, 1910. E. Villiger, Gehirn und Rückenmark. 4. Aufl. Leipzig, W. Engelmann, 1917.

Seitensäule (Seitenhorn) ausgebildet. Die Einziehung zwischen Seiten- und Hinterhorn heißt der Seitenstrangwinkel.

Diese graue Substanz wird allseitig vom weißen Markmantel umgeben, der vorwiegend aus längsverlaufenden, markhaltigen Nervenfasern besteht und frei ist von

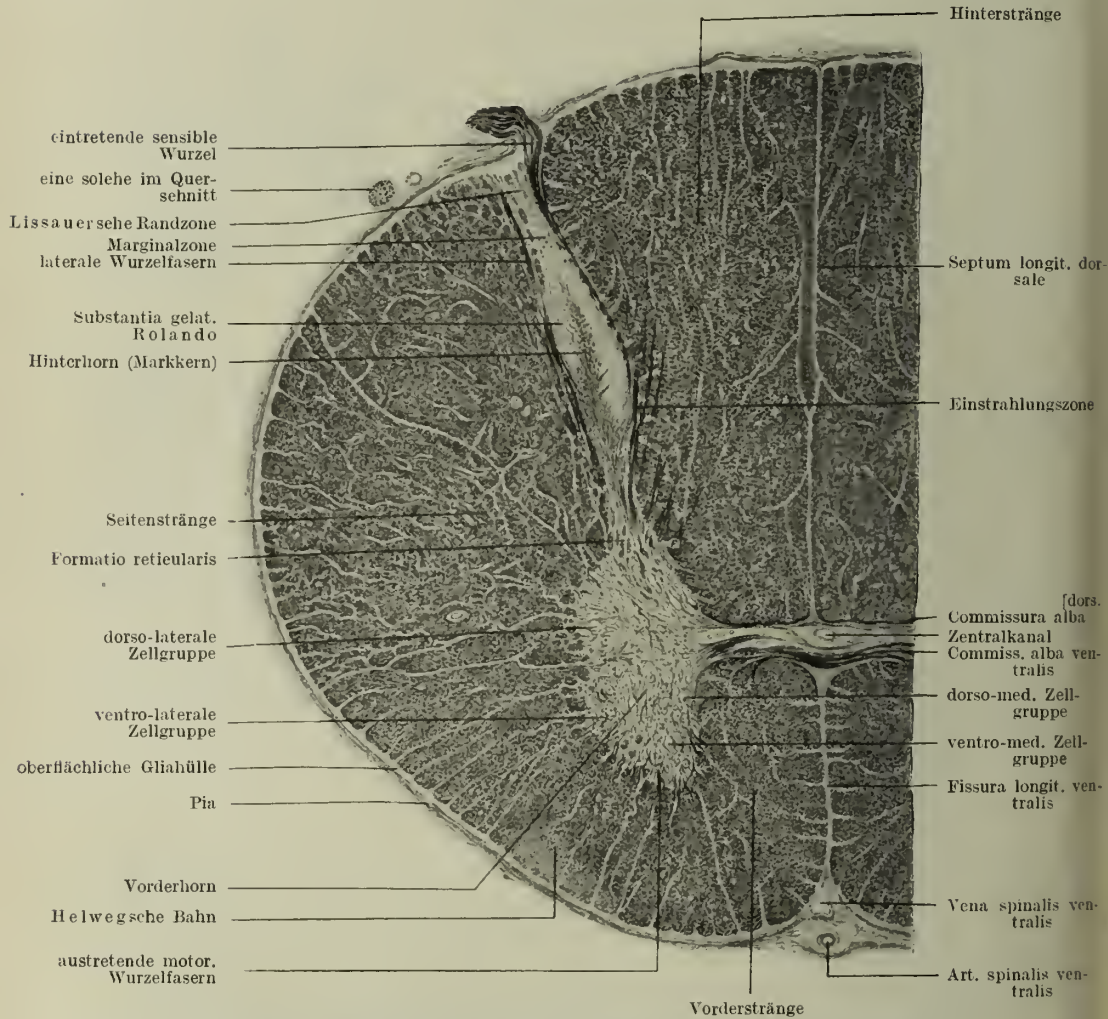

Fig. 309. Querschnitt durch das Rückenmark (oberstes Dorsalmark) vom Menschen. Markscheidenfärbung nach Kultschitzky. V. 22.

Nervenzellen¹⁾. Zum Teil enthält er auch schräg und quer verlaufende markhaltige Fasern. Er wird durch radiär von der grauen Substanz ausstrahlende Blätter nervöser

1) Gelegentlich finden sich beim Menschen im Bereiche des Lumbosakralmarkes in der Nähe der austretenden motorischen Wurzelbündel versprengte Ganglienzellen ganz oberflächlich im Marke oder in der Gliahülle vor (Conti, Hoche). Man hat diese Mark-Ganglienzellen als atypisch gelagerte, funktionslose Elemente der Spinalganglien gedeutet (Kölliker).

und von der Oberfläche her einstrahlende Septen glöser Natur, welche die größeren Gefäße führen, in zahlreiche Längszüge, am Querschnitt Felder (Fig. 309), zerlegt und an der Oberfläche von einer zusammenhängenden Glialage, der oberflächlichen Gliahülle oder Subpia (Waldeyer), überzogen.

Die quere Verbindung der grauen Säulen wird durch den Zentralkanal in eine ventrale oder vordere und in eine hintere graue Kommissur zerlegt.

Am Grunde der Fissura med. ventr. ist auch eine stärkere Verbindungsbrücke aus markhaltigen Fasern, die Commissura alba ventralis, vorhanden. Spärliche mark-

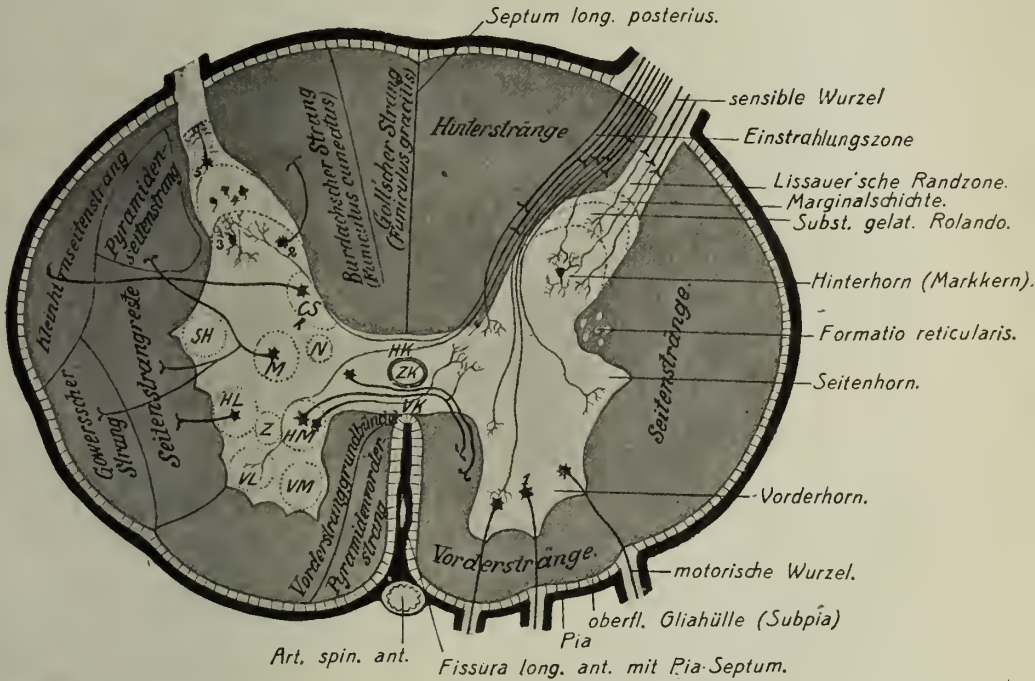

Fig. 310. Rückenmarksquerschnitt, schematisch, teilweise nach v. Lenhossek. Die Bahnen im (grau gehaltenen) Markmantel auf die Höhe des VII. Dorsalsegmentes bezogen. CS Clarkesche Säule; HK hintere Kommissur; HL hintere laterale, HM hintere mediale Zellgruppe der Vordersäule; M Mittelzellgruppe, eine plurifunkuläre Zelle enthaltend; N Nebenzellen; SH Seitenhornzellen; VK vordere Kommissur; VL vordere laterale, VM vordere mediale Zellgruppe; Z zentrale Zellgruppe; ZK Zentralkanal; 1 motorische Vorderhornzellen; 2 Hinterstrangzelle; 3 Golgi'sche Zelle; 4 Gierkesche Zellen; 5 Marginalzelle.

haltige Fasern verlaufen auch quer in der dorsalen grauen Kommissur (Commissura alba dorsalis).

An das Seitenhorn schließt sich dorsal eine Partie an, die durch eine Vermischung von weißer und grauer Substanz einen netzartigen Eindruck macht und als Processus oder Formatio reticularis bezeichnet wird.

Von den Vorderhörnern entspringen in mehreren parallelen Zügen die vorderen oder motorischen Wurzeln, in die Hinterhörner strahlen die sensiblen Wurzeln ein.

Durch diese Wurzelaustritte wird der weiße Markmantel in drei große Strangbezirke, die Vorder-, Seiten- und Hinterstränge, zerlegt.

Diese zerfallen teils durch natürliche, glüöse, teils durch physiologische Grenzen in eine Reihe von Unterabteilungen oder Strängen, die aus der Fig. 310 ersichtlich sind. Die Abgrenzung dieser Stränge ist größtenteils nur durch die entwicklungsgeschichtliche und Degenerationsmethode festzustellen. Nur die Hinterstränge werden in manchen Höhen durch ein paramedianes Gliaseptum in den medialen Funiculus gracilis (Goll) und den lateral davon gelegenen Funiculus cuneatus (Burdach) getrennt.

Der Zentralkanal wird von den Ependymzellen ausgekleidet und von einer reichlichen Gliansammlung, der Substantia gelatinosa centralis, umgeben, die kaudwärts immer mehr abnimmt. In ihr werden manchmal vereinzelte Ganglienzellen, stets markhaltige Fasern gefunden. Die Lichtung des Zentralkanals ist beim Erwachsenen nicht selten durch Wucherung der Ependymzellen streckenweise obliteriert, an anderen Stellen wieder geteilt.

Die graue Substanz besteht aus Nervenzellen mit ihren Dendriten und Neuriten, Telodendrien weiter entfernter Zellen, markhaltigen Faserchen und Glia.

Die Nervenzellen sind in ihr teils verstreut, teils zu Gruppen vereinigt, die manchmal ziemlich scharf abgegrenzt hervortreten können.

Im allgemeinen unterscheidet man im Vorderhorn eine ventrale (Fig. 310) und dorsale mediale und eine laterale Zellgruppe, die auch in eine vordere (ventrale) und hintere (dorsale) zerfallen kann; zwischen der medialen und lateralen Zellgruppe kann noch eine zentrale vorkommen. Die ventrale mediale und die laterale Gruppe bestehen aus großen, motorischen Zellen; die dorsale mediale aus kleineren Zellen, welche zu beiden Seiten der Commissura alba centralis die Kommissurengruppe bilden.

Kleinere Zellen finden sich auch im Seitenhorn und verstreut im Processus reticularis.

An der Innenfläche der Hinterhornbasis findet sich die scharf begrenzte Gruppe der Zellen der Clarkeschen Säule, welche im unteren Dorsalmark am stärksten entwickelt ist, so daß sie auch als Dorsalkern bezeichnet wird, während sie sich sowohl im unteren Lumbal- wie im oberen Halsmark verliert. Ventral von ihr liegt nach innen eine kleine Gruppe, die Nebenzellen, weiter außen die Mittelzellen Waldeyers.

Die Spitze des Hinterhorns wird von der oberflächlichen Glia-schicht bedeckt, unter welcher eine schmale Randzone (Lissauer) folgt, die vorwiegend aus Faserquerschnitten besteht. Auf sie folgt eine ebenfalls schmale, spongiöse Schicht (Zona spongiosa), die auch einzelne Zellen, Marginalzellen, einschließt und dann die mächtige, vorwiegend aus Glia bestehende Substantia gelatinosa Rolandi. Sie enthält auch kleine, rundliche Zellen (Gierke-Virchowsche Zellen). Die eigentliche Masse des Hinterhorns, der sog. Markkern, enthält viele und kleinere, spindelförmige, zentrale Zellen, sowie quer- und längsgetroffene Nervenfasern verschiedenen Kalibers.

Das Querschnittsbild des Rückenmarkes ändert sich in den verschiedenen Höhen; ebenso wechselt das Verhältnis von weißer und grauer Substanz und die Gruppierung der Zellen in der letzteren, da diese Zellgruppen segmental, entsprechend dem Ursprunge der einzelnen Wurzeln, angeordnet sind. Wo die reichlichen motorischen Nerven für die Extremitäten abgehen und sensible einstrahlen, entsteht eine beträchtliche Massenzunahme der grauen Substanz, die man als Lenden- und Halsanschwellung bezeichnet.

Im Lumbalmark (Fig. 311, 4) sind in den Vorderhörnern die lateralen Zellgruppen besonders scharf ausgeprägt, während die medialen nur zerstreute Zellen enthalten. Zwischen beiden ist eine deutliche zentrale Gruppe vorhanden. Die Zellen der Clarkeschen Säule treten eben erst auf und bilden den Lumbalkern von Stilling. Die Hinterhörner sind sehr breit, die Einstrahlungszone ist mächtig entwickelt. Weiter hinauf treten die Seitenhörner immer deutlicher hervor.

Im unteren Dorsalmark (β) sind Vorder- und Hinterhörner sehr schlank, im Vorderhorn die seitlichen Zellgruppen schlecht entwickelt, dagegen, wie erwähnt, die

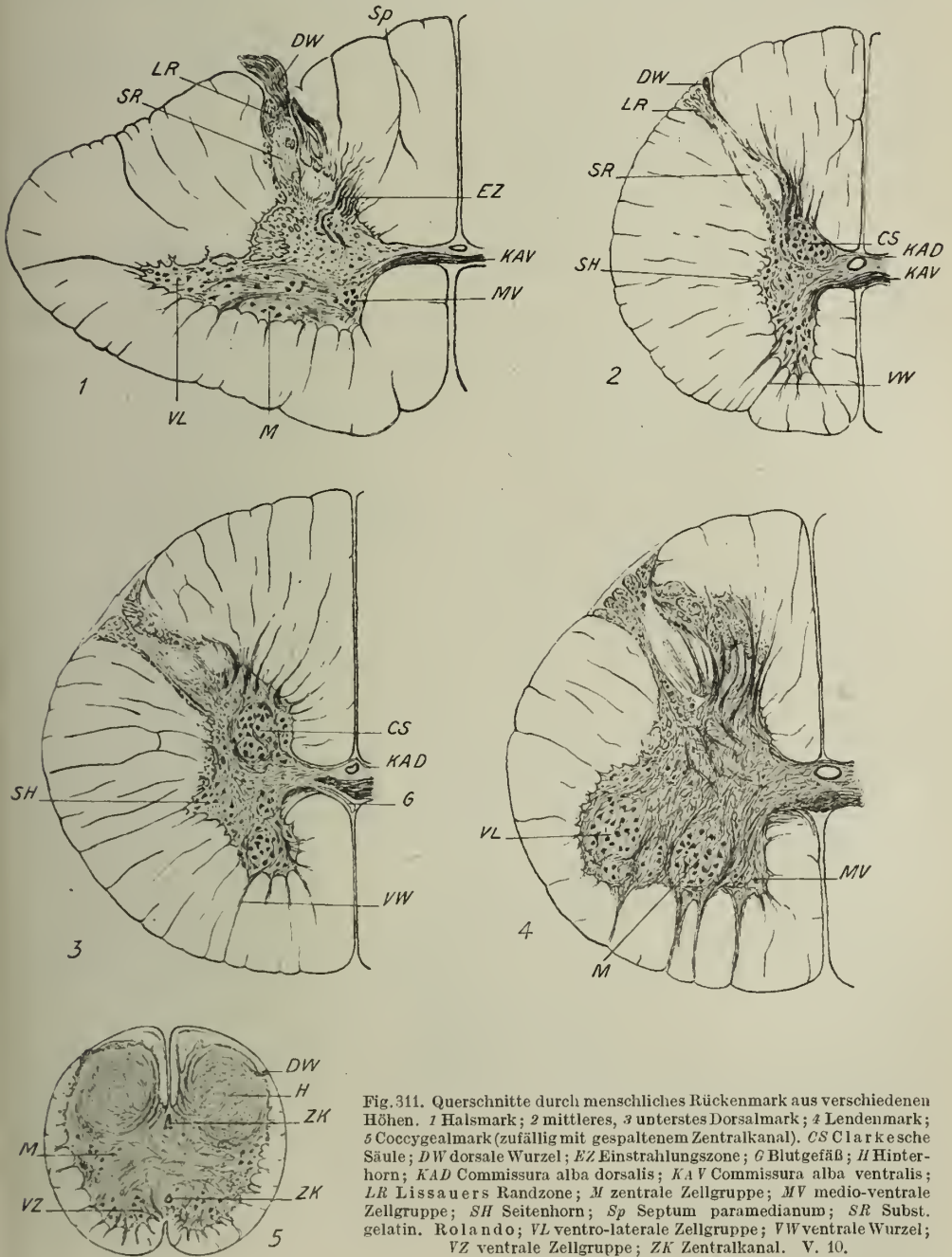

Fig. 311. Querschnitte durch menschliches Rückenmark aus verschiedenen Höhen. 1 Halsmark; 2 mittleres, 3 unterstes Dorsalmark; 4 Lendenmark; 5 Coccygealmark (zufällig mit gespaltenem Zentralkanal). CS Clarkesche Säule; DW dorsale Wurzel; EZ Einstrahlungszone; G Blutgefäß; H Hinterhorn; KAD Commissura alba dorsalis; KAV Commissura alba ventralis; LR Lissauers Randzone; M zentrale Zellgruppe; MV medio-ventrale Zellgruppe; SH Seitenhorn; Sp Septum paramedianum; SR Subst. gelatin. Rolando; VL ventro-laterale Zellgruppe; VW ventrale Wurzel; VZ ventrale Zellgruppe; ZK Zentralkanal. V. 10.

Clarkesche Säule sehr deutlich. Diese nimmt noch im oberen Dorsalmark bedeutend ab und rückt weiter nach außen in das zentrale Grau hinein. Das Seitenhorn und der Processus reticularis werden deutlicher. Das Septum paramedianum und damit eine deutliche Sonderung des Funiculus gracilis und cuneatus tritt auf.

Im Zervikalkmark zeigt das Vorderhorn wieder eine beträchtliche Zunahme, Vermehrung und deutlichere Gruppierung der Zellen. Dagegen sind die Zellen der Clarkeschen Säule spärlich, bilden den Zervikalkern von Stilling. Die Form des Rückenmarkes ist eine ausgesprochen querovale, die Fissura med. ventr. kurz und weit, das Septum longitudinale dors. lang und zart.

Im höheren Zervikalkmark sind besonders die Processus reticulares stark entwickelt, die Seitenhörner treten zurück, die Zellen im Vorderhorn werden spärlicher.

Verlauf der Fasern (Neurite) und Zusammenhänge der Zellen.

Die Zellen im Rückenmark können im wesentlichen in drei große Gruppen eingeteilt werden:

1. Motorische Zellen, deren Neurite bald markhaltig werden und nach kurzem Verlaufe als vordere oder ventrale Wurzelfasern das Rückenmark verlassen.

2. Strangzellen, deren Neurite ebenfalls bald markhaltig werden und in die Strangbahnen derselben oder, wie bei einem Teile der Kommissurenzellen, der kontralateralen Seite eintreten. Hierher gehören auch die Marginalzellen.

3. Binnenzellen, Zellen vom Golgi-Typus II, welche ebenfalls auf derselben oder entgegengesetzten Seite enden.

Die hinteren oder dorsalen Wurzeln bestehen hauptsächlich aus Neuriten, die aus den Spinalganglienzellen stammen. Sie treten teils in die Randzone ein, teils ziehen sie in die Hinterstränge und teilen sich in einen auf- und absteigenden Ast. Diese geben in ihrem Verlaufe Kollateralen ab, die zunächst auch noch markhaltig sind und an der medialen Fläche des Hinterhorns, dieses im Bogen umziehend und so die Einstrahlungszone (Fig. 310) bildend, verlaufen. Schließlich dringen sie in die graue Substanz ein und legen sich an verschiedene Zellen dieser mit Telodendrien an. Besonders wichtig sind solche Kollateralen, welche an Zellen der Clarkeschen Säule, und solche, die stellenweise sogar bis in die Vorderhörner derselben Seite oder durch eine Kommissur in die der anderen Seite ziehen und hier an den multipolaren, motorischen Zellen endigen (vgl. das Schema Fig. 312). Da die Neurite dieser, im gemischten Spinalnerven verlaufend, bis an die willkürlichen Muskeln herangelangen, so entsteht eine direkte Verbindung zwischen einem sensiblen Endapparate — der rezeptorischen Stelle — und dem quergestreiften Muskel — dem effektorischen Apparat —, eine Verbindung, welche man als direkten, ungekürzten Reflexbogen bezeichnet (im Schema rot).

Die feineren Verhältnisse dieser Verbindung sind noch nicht vollkommen aufgeklärt. Die herrschende Meinung (Ramon y Cajal, Retzius) ist die, daß es sich nur um einen Kontakt, um eine innige Berührung von Telodendrien und Dendriten der Zellen handelt. Eine andere Vorstellung (Golgi, Bethe) nimmt eine Verschmelzung zu feinen Netzen an.

Endlich gehen von den hinteren Wurzelfasern auch Kollateralen durch die dorsale Kommissur in die andere Hälfte des Rückenmarkes, um hier in der grauen Substanz der Hinterhörner zu endigen (Fig. 310).

Außer diesen aus- und eintretenden Fasern kommen noch solche vor, welche aus Zellen des Rückenmarkes, den sog. Strangzellen, entspringen und auf längere Strecken im Rückenmark selbst verlaufen. So senden in den Vorderhörnern die Kommissurenzellen Äste durch die Commissura alba ventralis in die Vorderstranggrundbündel, welche sich hier in auf- und absteigende Äste teilen und auch Kollateralen abgeben, deren Telodendrien in der Mittelzone endigen.

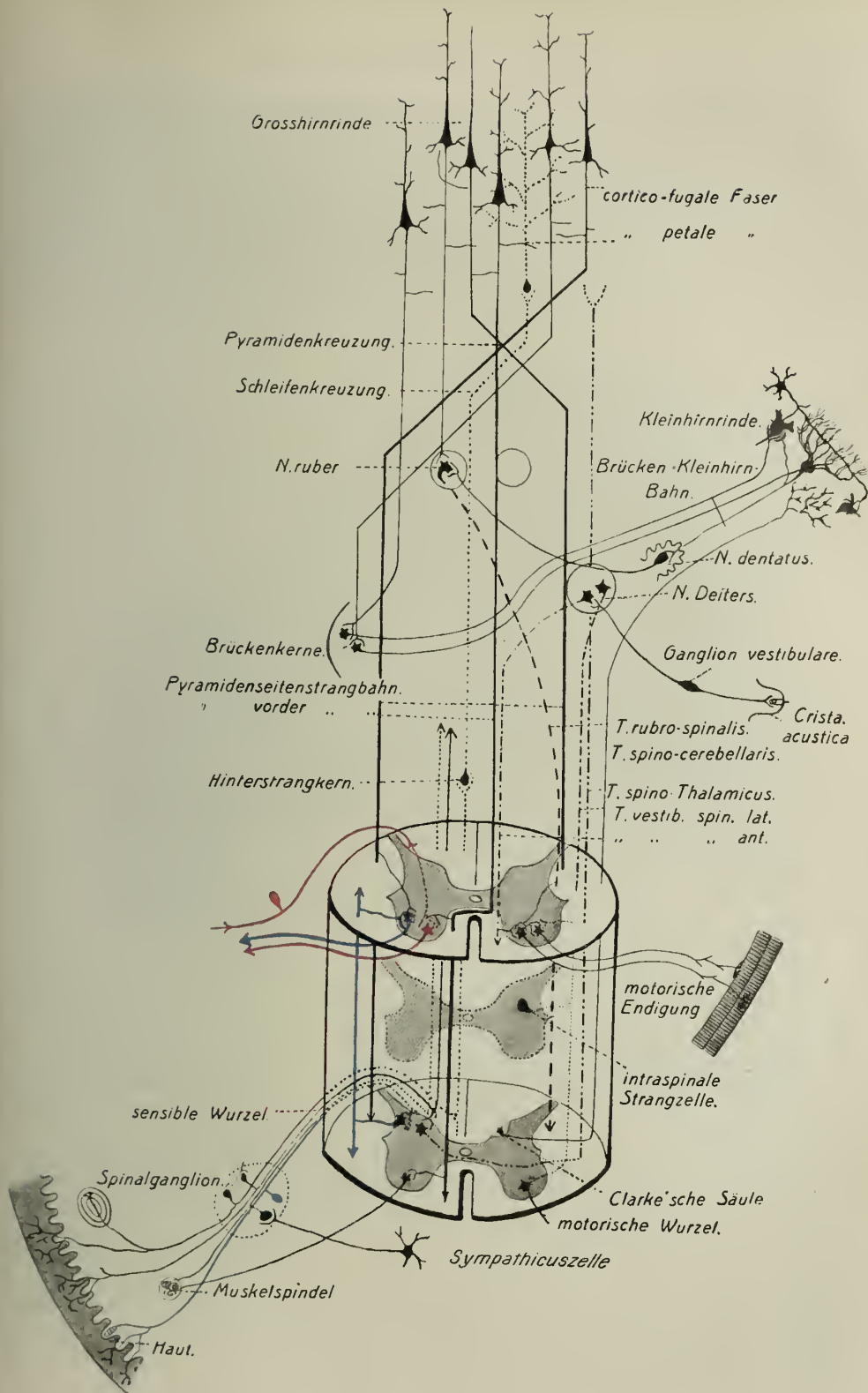

Fig. 312. Schematische Darstellung der direkten (rot) und indirekten Reflexbahn (blau) im Rückenmark, sowie einiger wichtiger Verbindungen dieses mit Groß- und Kleinhirn.

Andere Strangzellen senden ihre geteilten Neurite auf- und absteigend in die Vorder-, Seiten- (Fig. 312, intraspinaler Strangzelle) oder Hinterstränge; die Neurite geben wieder in verschiedenen Höhen Kollateralen ab, die in die graue Substanz zurückkehren und mit Telodendrien in verschiedenen Höhen endigen. Von besonderem Interesse ist eine Art dieser Strangzellen, welche in den Hinterhörnern selbst mit Telodendrien sensibler Ganglienzellen in Berührung stehen, während die Telodendrien ihrer in den Seitensträngen auf- und absteigenden Neurite in die Vorderhörner eindringen und hier an motorischen Zellen endigen. Auf diese Weise wird ein indirekter Reflexbogen (in Fig. 312 blau) hergestellt.

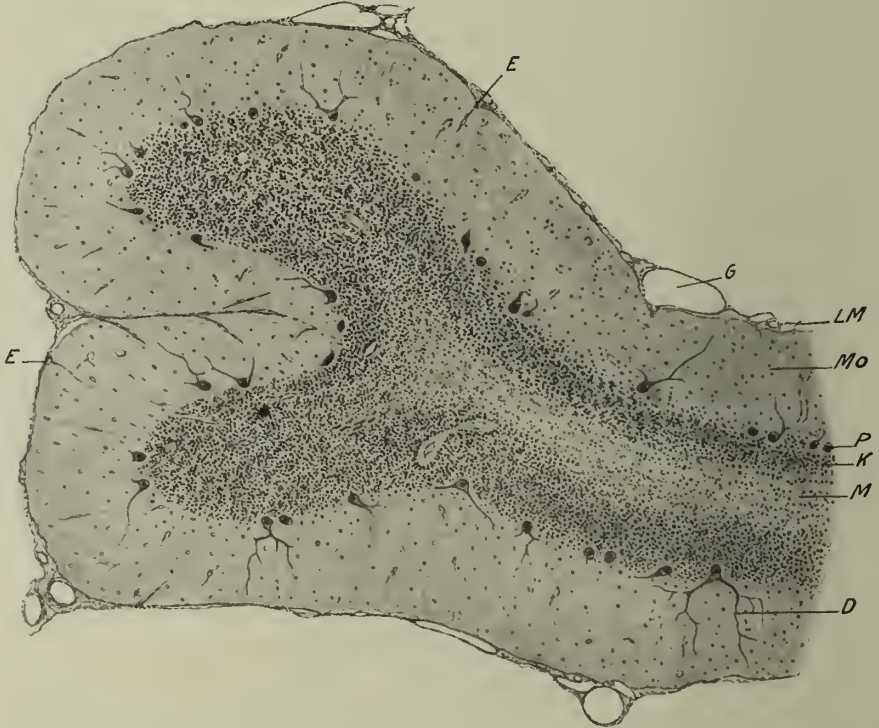

Fig. 313. Aus einem Querschnitt senkrecht zu den Windungen des Kleinhirns vom 50 jähr. Mann. Zenkers Fl. Hämalaun-Eosin. Die Verästelungen der Purkinjeschen Zellen nach einem analogen, mit Helds Hämatoxylin gefärbten Präparat. *D* Dendrite der Purkinjeschen Zellen *P*; *E* in die Rinde einstrahlende Blutgefäße; *G* größeres Gefäß der Pia mater; *K* Körnerschicht; *LM* Pia mater; *M* weißes Marklager; *Mo* Molekularschicht. V. 30.

Als plurifunkuläre Zellen sind Strangzellen der Mittelzone beschrieben worden, welche ihre geteilten Neurite in mehrere verschiedene Strangbahnen zugleich eintreten lassen (Fig. 310, *M*).

Die Zellen der Clarkeschen Säule sind ebenfalls Strangzellen, welche ihre Neurite in die Kleinhirnsseitenstrangbahn entsenden; in dieser ziehen sie aufwärts zum Kleinhirn, um hier als Moosfasern in der Körnerschicht der Rinde zu endigen (Fig. 312).

Ein Teil der Strangzellen gibt Neurite ab, die im Gehirne endigen.

Das Verbreitungsgebiet der Golgischen Zellen (Typus II) sind die Hinterhörner; während jedoch die einen die Substanz von Rolando als den Ort ihres Vorkommens anführen, wird von anderer Seite (v. Lenhossek) ihr Vorkommen hier entschieden in Abrede gestellt. Sie sollen nur ventral davon in den medialen Abschnitten vorkommen und Übergänge zu Hinterstrangzellen zeigen.

Endlich stammen viele Nervenfasern, welche in der grauen Substanz des Rückenmarkes endigen, nicht aus Neurozyten des Rückenmarkes, sondern von solchen des Gehirns.

Die graue Substanz des Rückenmarkes setzt sich fort in das Gehirn und bekleidet als zentrales Höhlengrau die Ventrikel. Weiter findet sich graue Substanz in den grauen Kernen oder Stammganglien (Nucleus caudatus, lentiformis, Olive usw.) und an der Oberfläche des Klein- und Großhirns. Letztere Rindenpartien allein sollen hier näher besprochen werden. Einige wichtige Beziehungen zwischen dem Nucleus ruber und Deiters sind im Schema Fig. 312 dargestellt.

Die Kleinhirnrinde.

Sie zeigt eine reichliche Faltenbildung, welche am Querschnitt eine baumartige Verästelung der weißen Markmasse und der diese überziehenden grauen Rindensubstanz, den sog. Arbor vitae, bedingt.

Schon an frischen oder gewöhnlich gefärbten Schnitten (Fig. 313) läßt die Rinde eine sehr ausgesprochene Schichtung erkennen; auf das rein weiße Marklager folgt nach außen die rost-braun gefärbte Körnerschichte und auf diese die graue Molekularschichte.

Die Zellen der Körnerschichte, welche meist kleine, rundliche Gruppen (Fig. 316) bilden, färben sich mit allen Kernfärbemitteln auffallend stark, ähnlich wie Lymphocyten, im Gegensatz zu den meisten Ganglienzellen. Da sie ein spärliches Protoplasma besitzen, ist hier die Kernplasmarelation sehr günstig und zeigt das Protoplasma keine Nissl-Körner.

Die Körnerschichte ist am Kame der Windungen am breitesten und weniger scharf gegen das Mark abgesetzt wie in der Tiefe der Furchen.

An der Grenze zwischen der Körner- und Molekularschichte liegen in einfacher Reihe die großen Purkinjeschen Ganglienzellen (großzellige Schicht), welche ihre reichen Dendrite in der Molekularschichte entfalten, und zwar in Ebenen senkrecht zu den Windungen (s. S. 236 u. Schema Fig. 315). Die Neurite gehen in die weiße Markmasse (Fig. 314); hier werden sie markhaltig und endigen weiterhin im Nucleus

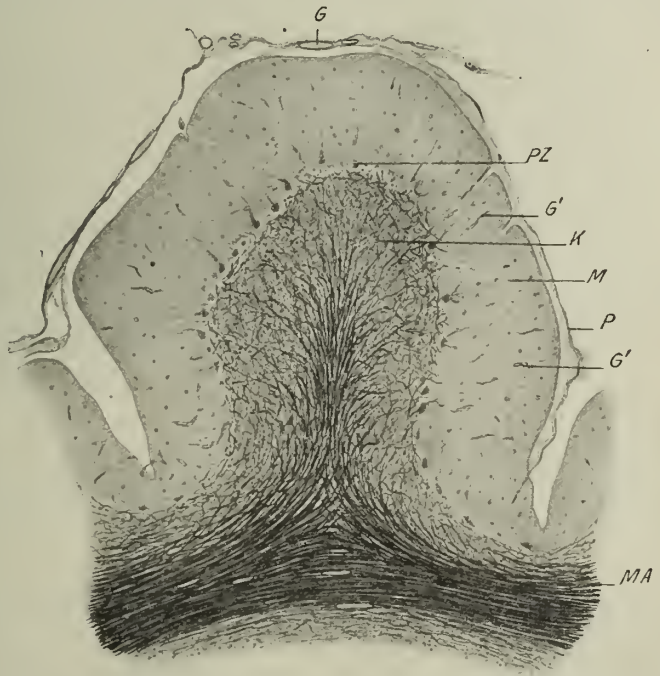

Fig. 314. Eine Kleinhirnwindung vom 30jähr. Manne am Querschnitt. Müllers Fl. Markscheidenfärbung mit Essigsäure-Hämatoxylin. *G* Gefäße in der Pia; *G'* in der molekularen Rinde *M*; *K* Körnerschichte; *Ma* Marklager; *P* Pia; *PZ* Purkinjesche Ganglienzellen. V. 30.

dentatus mit Telodendrien an multipolaren Zellen, deren Neurite im Nucleus ruber mit Zellen in Kontakt treten, die ihre Neurite durch den Tractus rubro-spinalis in die Seitenstränge des Rückenmarkes senden und durch Kollateralen und Telodendrien mit den motorischen Ganglienzellen in Kontakt treten (vgl. Schema Fig. 312).

Der Neurit der Purkinjeschen Zellen gibt auch Kollateralen ab, welche teils rückläufig mit Endfüßchen auf den Zelleibern benachbarter Purkinjescher Zellen endigen (Fig. 315).

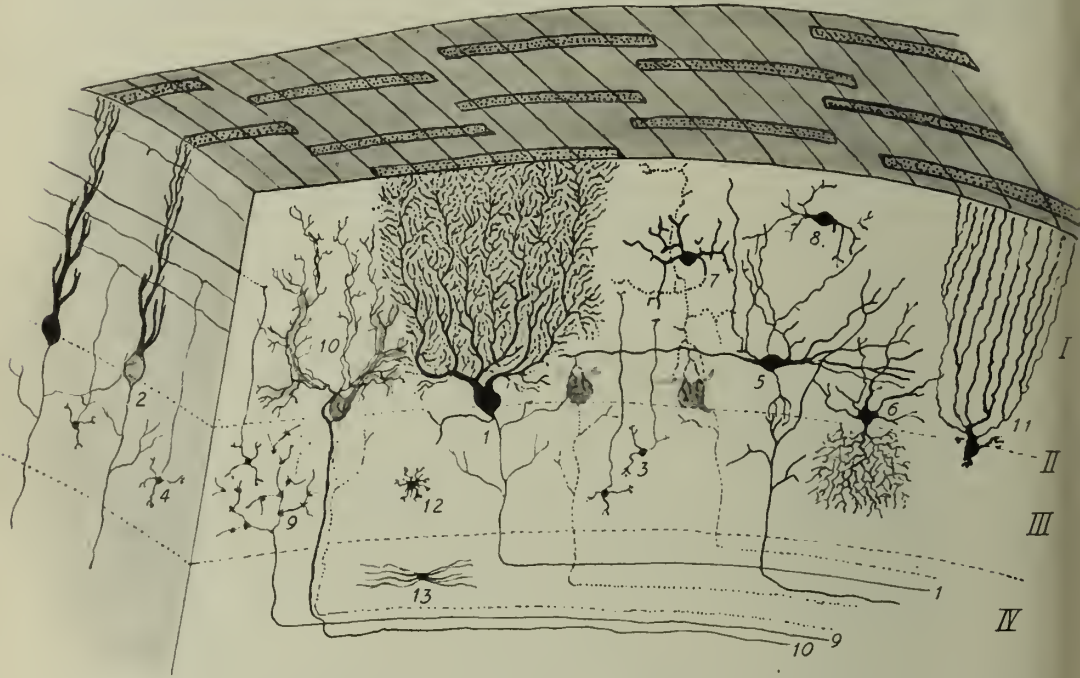

Fig. 315. Schema der Kleinhirnrinde nach Befunden an Golgi-Präparaten, teils nach R. y Cajal, teils nach Schnitten durch die Rinde eines hingerichteten Menschen. An der Oberfläche die Ausbreitungsbezirke der Purkinjeschen Zellen, punktiert, senkrecht gekreuzt von den Parallelfasern der Körnerzellen. I Graue Molekularschicht; II große Ganglienzellen; III rostbraune Körnerschicht; IV weißes Marklager. 1, 2 Purkinjesche Zellen; 3, 4 Körnerzellen (senkrecht und parallel zu den Windungen); 5 Quasten- oder Korbzelle; 6 Golgi-Zelle II; 7, 8 kleine Körnerzellen; 9 Moosfaser; 10 Kletterfaser; 11 Bergmannsche Gliazelle; 12 Kurz-, 13 Langstrahler.

Eine ganze Anzahl von Purkinjeschen Zellen wird durch die quasten- oder korbähnlichen Telodendrien der in der Molekularschicht gelegenen Quastenzellen synergistisch verbunden.

An den Körpern der Purkinjeschen Zellen endigen außerdem aus dem Marklager und durch die Körnerschicht aufsteigende Fäserchen mit schalenartig die Zellkörper von unten her umfassenden Telodendrien (Fig. 316). Sie gehören Neuriten von Zellen an, welche im Brückenkern gelegen sind und ihre Neurite durch die Brücken-Kleinhirnbahn gegen die Kleinhirnrinde senden. Zum Teil bilden aber die Telodendrien dieser Zellen ein reiches Endgeäst, welches das dendritische Endgeäst der Purkinjeschen Zellen, gleichsam an ihm emporkletternd, umspinnt und begleitet. Man hat diese Fasern daher als Kletterfasern bezeichnet (Fig. 312).

In der Körnerschicht endigen aber auch die Telodendrien der Zellen des Dorsalkernes (der Clarkeschen Säule). Sie stellen eigentümliche Verästelungen dar, an

deren Gabelungsstellen und in deren Verlauf kleine starre Büschel ansitzen, die ihnen ein moosartiges Aussehen verleihen, weshalb sie nach Ramon y Cajal als Moosfasern bezeichnet werden.

Die Körnerschicht enthält außerdem Zellen vom Golgi-Typus II.

Die Aufsplitterung der Moosfasern und die Dendrite der Körnerzellen durchflechten sich zu einem dichten Maschenwerk (Fig. 316), in dessen Lücken feinste, oxyphile Körnchen liegen, die als Eosinkörper oder Glomeruli cerebellares bezeichnet werden.

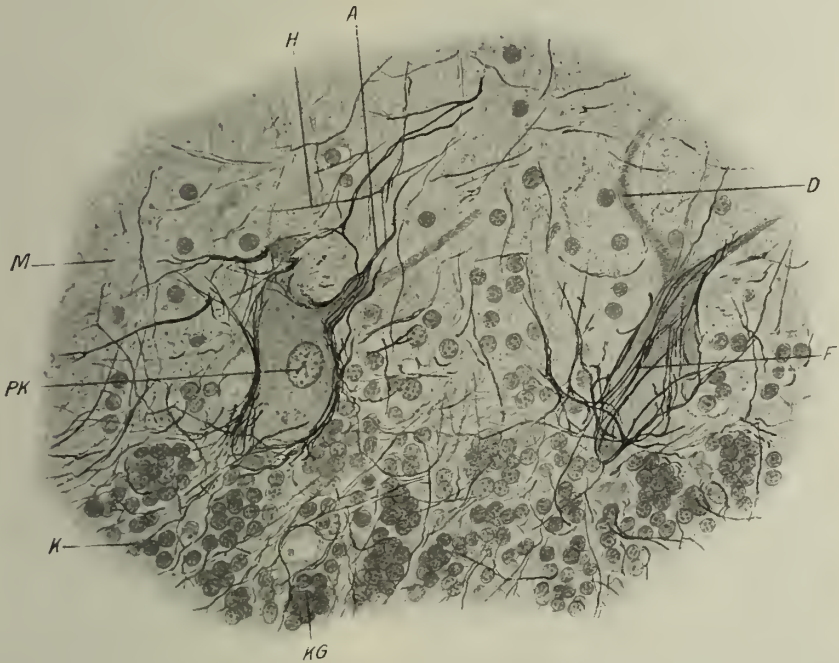

Fig. 316. Aus einem Durchschnitt durch eine Kleinhirnwindung vom Menschen. Grenze zwischen Molekularschichte *M* und Körnerschichte *K*. Ramon y Cajals Silbermethode mit nachträglicher Vergoldung. Zwei Purkinjesche Ganglienzellen mit ihren Faserkörben. *A* absteigende Faser einer Quastenzelle, die sich in den Faserkorb auflöst; *D* Dendrit; *F* Faserkorb an der Oberfläche; *H* Horizontalfasern; *KG* Körnergruppe; *PK* Kern einer Purkinjeschen Zelle, deren Faserkorb im Profil zu sehen ist. V. 430.

Die molekulare Schicht besteht vorwiegend aus den Dendriten der Purkinjeschen Zellen und den sie umspinnenden Telodendrien der Kletterfasern, den marklosen Parallelfasern der Körnerzellen, den Quasten- oder Korbzellen, und den eigentümlichen Gliazellen. Auch kleinere Nervenzellen, deren Dendrite sich senkrecht zu den Windungen ausbreiten, während die Neurite parallel zur Längsrichtung der Windungen verlaufen, sowie Zellen vom Golgi-Typus II finden sich hier (Fig. 315). Außerdem dringen markhaltige feinste Fäserchen bis in die Mitte dieser Schichte ein.

Endlich wird sie von aus der Pia kommenden Gefäßstäbchen radiär durchzogen. Die Gesamtheit dieser Anordnungen bewirkt eine radiäre Streifung dieser Schichte an gewöhnlich gefärbten Schnitten, weshalb man sie auch als radiäre Schicht bezeichnet hat.



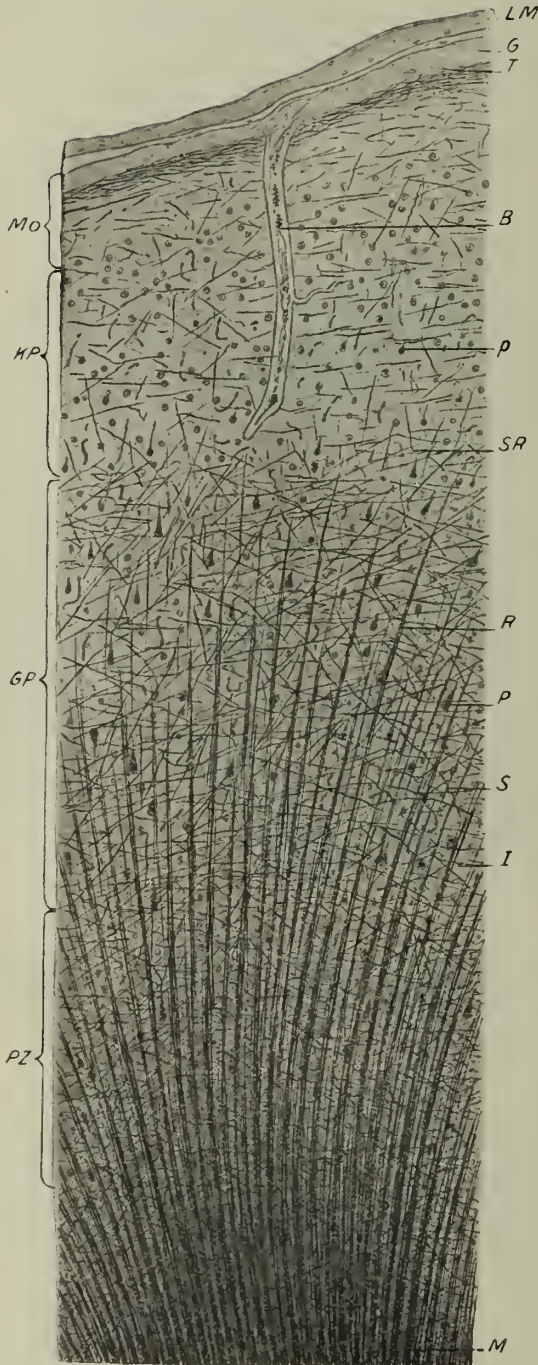

Die Großhirnrinde.

An gewöhnlichen, besonders mit Karmin gefärbten, senkrecht auf die Oberfläche geführten Schnitten erkennt man eine undeutliche Schichtung, hauptsächlich an verschieden großen und dichter oder weniger dicht angeordneten Ganglienzellen. Deutlichere Bilder einer teils radiär, teils parallel zur Oberfläche verlaufenden Streifung geben Schnitte, die nach der Markscheidenmethode gefärbt sind (Fig. 317), während die mannigfachen Zellformen wieder nur durch die Golgische Silberimprägnation hervortreten.

Im Gegensatz zur Kleinhirnrinde, deren feinerer Bau überall ziemlich gleich ist, wechselt der der Großhirnrinde je nach der Örtlichkeit ziemlich stark.

Unmittelbar unter der Pia liegt 1. die molekulare Schichte, welche arm an zelligen Elementen ist und von einer schmalen Glialage bedeckt wird.

Man hat diese oberflächliche Schichte, welche reichlich markhaltige Tangentialfasern enthält, auch als zonale Schichte (Kölliker) bezeichnet. Ein tieferer, grobfaseriger Abschnitt dieser Schichte, der besonders im Hinterhauptslappen ausgeprägt ist, wird als Bechterewscher Streifen bezeichnet.

An Zellen (Fig. 318) finden sich kleine, polygonale Nervenzellen und Zellen mit horizontal verlaufenden Fortsätzen, die alle den Wert von Nenriten besitzen sollen (pluripolare, auch Ramon y Cajalsche Zellen); außerdem Gliazellen mit oberflächlichen, horizontal ausgebreiteten Fasern, welche hauptsächlich die oberflächliche Gliafibrillenschicht bilden und mit langen, von der Unterseite ihrer Körper ausgehenden und radiär in die Rinde sich einsenkenden Fasern

Fig. 317. Aus einem senkrechten Durchschnitt durch die Großhirnrinde des Menschen. Markscheidenfärbung. B Blutgefäß; G oberflächliche Glialage; GP Schicht der großen Pyramiden; I interradiäres Flechtwerk; KP Schicht der kleinen Pyramiden; LM Leptomeninges; M weißes Marklager; MO molekulare Rindenschichte; P große Pyramidenzelle; p kleine; PZ Schicht der polymorphen Zellen; R Radiärbündel; S schräge sensible Fasern; SR superradiäres Flechtwerk; T Tangentialfasern. V. 38. (Das Bild entspricht insofern nicht der Wirklichkeit, als die feinen markhaltigen Fäserchen bei stärkerer Vergrößerung eingetragen sind.)

(Retziussche Zellen), dann auch solche mit radiär an die Oberfläche sich ansetzenden Fasern.

Während manche Autoren die oberflächlichen Tangentialfasern als Assoziationsfasern auffassen, hält man dies von anderer Seite (Kölliker) für ganz unberechtigt.

Dann folgt 2. die Schichte der kleinen Pyramidenzellen; unter diesen finden sich nicht selten solche mit zwei auseinander weichenden Spitzenfortsätzen (Cellulae bicornes). Auch solche mit peripherewärts aufsteigendem Neurit.

Sie geht ohne scharfe Grenze in 3. die Schichte der großen Pyramiden über. Diese sind besonders in der Umgebung der Zentralfurche stark entwickelt und erreichen hier eine Länge von 80—100 μ (motorisches Rindenfeld). Wie die Mehrzahl der vorigen senden sie ihre Neurite in das Marklager, während ihre dendritischen Spitzenfortsätze bis in die molekulare Schichte reichen, hier oft noch horizontal umbiegen.

Diese Lage geht über in eine Schichte unregelmäßig gestalteter, dreieckiger, spindelförmiger Neurozyten, der sog. polymorphen Zellen, die ihre Neurite auch zentralwärts senden, während ihr Dendritgestäbe nach oben gewendet ist. Endlich folgt die weiße Markmasse.

Von dieser steigen radiäre Bündel markhaltiger Fäserchen, die man auch als Markstrahlen (Fig. 317) bezeichnet, empor, welche sich in der Schichte der Pyramidenzellen allmählich in einzelne Fasern verlieren. Sie werden wieder von tangentialen Faserzügen gekreuzt, welche ein oder zwei weiße Querbänder bilden, den äußeren und inneren Baillargerschen Streifen. Besonders scharf ausgebildet ist dieser horizontale Streifen im Bereich der Fissura calcarina und wird hier als Vicq d'Azyrscher oder Gennarischer Streifen bezeichnet.

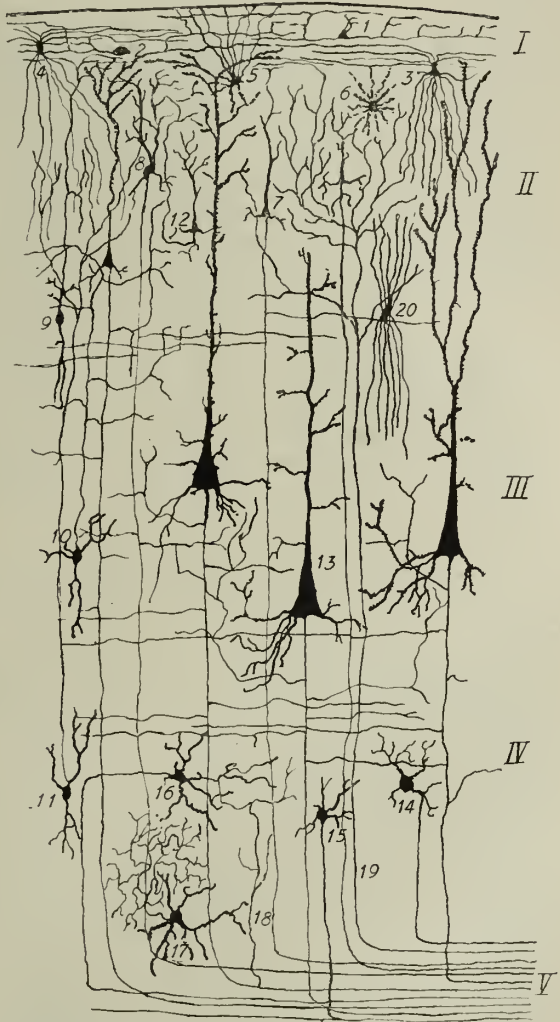

Fig. 318. Schematische Darstellung der Großhirnrinde nach Befunden an Golgi-Präparaten, hauptsächlich nach R. y Cajal-Retzius. I Molekularschicht; II kleine, III große Pyramiden; IV polymorphe Zellen; V Marklager. 1, 2 R. y Cajalsche Zellen; 3, 4, 5 Gliazellen nach Retzius; 6 Kurzstrahler; 7 kleine Pyramide; 8 mit gegabeltem Spitzenfortsatz; 9, 10, 11 sog. Martini-Zellen mit aufsteigendem Neurit; 12 kleine Pyramide mit aufsteigendem Neurit; 13 große Pyramide mit aufsteigenden Kollateralen; 14 polymorphe Zelle, 15 mit geteiltem Neurit im Marklager; 16 mit horizontal abgehendem Neurit; 17 Golgische Zelle; 18 aus dem Marklager aufsteigende Kollaterale einer großen Pyramide; 19 kortikopetale Faser; 20 Langstrahler.

Außerdem verlaufen allenthalben zwischen und über den Markstrahlen quere, weniger dicht angeordnete Fasergeflechte, die als inter- und superradiäres Flechtwerk bezeichnet werden.

Endlich kann man noch in der Tiefe, teils über, teils schon im Marklager gelegene Tangentialfasern (intrakortikale und intramedullare, tiefe Assoziationsfasern) unterscheiden.

Zwischen den Pyramiden- und den polymorphen Zellen finden sich noch Golgische Zellen vom Typus II. Eine besondere Form dieser sind die Martinottischen Zellen; sie besitzen eine dreieckige Gestalt, können auch zwischen den großen Pyramiden liegen und senden ihren Neurit peripherwärts, wo er unter Abgabe zahlreicher Seitenäste an der Oberfläche horizontal umbiegt.

Die horizontal verlaufenden Fasern rühren meist von den Kollateralen der Pyramidenzellen her, teilweise auch von Fasern, die von anderen Zellen stammen.

Die radiären Bündel werden teils von den markhaltigen Neuriten der Pyramidenzellen gebildet, also von kortikofugalen Fasern, teils von kortikopetalen, deren Telo-dendrien Teile des superradiären Flechtwerkes bilden.

Die Blutgefäße des Zentralnervensystems.

Im Rückenmark gelangen die Arterien auf dem Wege der Wurzeln in die Pia mater und bilden hier ein Netz von Anastomosen. Ein unpaarer Zug dieses Netzes läuft in der ventralen Medianlinie als Fortsetzung der Arteria spinalis ventr. (Fig. 310) und gibt zahlreiche Äste in das Septum long. ventr. ab, von wo aus sie in die graue Substanz eindringen und diese versorgen. Außerdem dringen aus dem Piaplexus ringsum Ästchen ein, welche hauptsächlich den weißen Markmantel versorgen.

Alle diese Arterien sind Endarterien, d. h. sie gehen keine weiteren Anastomosen ein und lösen sich in der grauen Substanz in ein engmaschiges Kapillarnetz auf, während die Kapillaren in der weißen Rindensubstanz mehr langgezogene Maschen bilden.

Die Venen halten sich nicht an den Verlauf der Arterien. In der Tiefe, entlang dem Zentralkanal, verlaufen Stämmchen, welche durch Anastomosen mit oberflächlichen in der Pia zusammenhängen.

Klein- und Großhirn werden von dichten Kapillarnetzen durchzogen, die aus Arterien, welche allenthalben aus der Pia eindringen, hervorgehen. Auch hier sind die Netze in den Ansammlungen von Ganglienzellen besonders dicht, weniger in der weißen Substanz, wo sie, dem Faserverlauf entsprechend, längsgestreckt erscheinen.

Während die stärkeren Gefäße von spärlichem Bindegewebe begleitet werden, das jedoch durch die Membrana limitans der oberflächlichen Gliahülle, welche überall auf die Gefäße übergeht, vom nervösen Gewebe isoliert erscheint, werden die Kapillaren unmittelbar von Glia umgeben; und zwar laufen die Fasern der Astrozyten radiär auf ihre Oberfläche zu und endigen an ihr mit Endknöpfchen, eine Einrichtung, die gewiß auch von mechanischer Bedeutung ist.

Lymphgefäße fehlen dem Zentralnervensystem. Näheres s. S. 296.

Nervenendigungen.

Schon nach dem Austritte aus dem Rückenmark findet unter den Wurzelbündeln der Nerven ein gegenseitiger Austausch von Fasern statt, wodurch nervöse Geflechte, Plexus (P. cervicalis, brachialis, lumbalis, sacralis usw.), entstehen. Dieser Faser-austausch, den man fälschlich als Anastomose bezeichnet — wobei ein wirkliches Zusammenfließen von Elementarteilen stattfinden müßte —, kann, in verschiedener Weise vor sich gehen: indem von einem Bündel sich ein Teil abspaltet, der in ein anderes hinüberbiegt und mit diesem weiter verläuft (Fig. 319, a) oder nach kürzerem oder

längerem Verlaufe wieder in das ursprüngliche Bündel zurückkehrt (*b*) (*Conjugatio simplex*); dieser dauernde oder vorübergehende Austausch kann auch gegenseitig sein (*d, e*) (*Conjugatio mutua*); endlich können auch rückläufige Verbindungsschlingen allein (*c*) oder kombiniert mit anderen Formen (*f*) vorkommen. Was hier im groben vor sich geht, wiederholt sich im feineren stets vor der Endigung der Nerven, sowohl der sensiblen, als der motorischen.

Solche feine, mit freiem Auge nicht mehr wahrnehmbare Plexus markhaltiger Fäserchen, die noch vielfach gemischter Natur sind, indem sie sympathische Fasern beigemengt enthalten, finden sich z. B. in der Haut. Aus diesen markhaltigen gehen dann noch feinere, marklose Geflechte hervor.

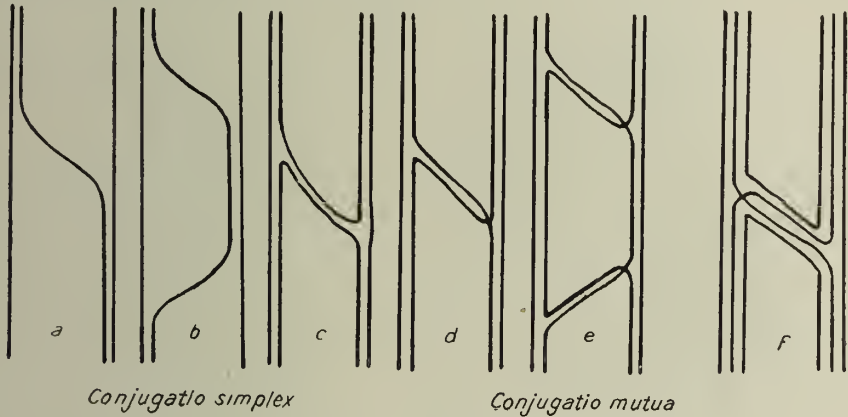

Fig. 319. Schemata verschiedener Nervenverbindungen.

Bei dieser Aufbündelung in den Plexus schwindet allmählich das Bindegewebe; zunächst das Epineurium, so daß die feineren Bündel nur aus Peri- und Endoneurium bestehen, welche sich weiterhin auf einen einfachen Zellbelag (Henlesche Scheide) und die Fibrillenscheide reduzieren. Endlich schwinden auch diese in der genannten Reihenfolge und die marklos gewordenen Fasern werden nur noch von Scheidenzellen als Fortsetzung des Neurilemms begleitet; namentlich an den Teilungsstellen liegen Zellkerne.

Zur Sichtbarmachung der feineren markhaltigen Plexus hat man sich früher der Aufhellung mit starken Laugen bedient, wobei wohl das Mark der Nerven hervortritt, die marklosen Fasern aber nicht sichtbar werden. Später hat man diese mittels der Vergoldung dargestellt (Cohnheim). Heute bedient man sich zu diesem Zwecke außerdem der Methylenblaumethode (Ehrlich) und der verschiedenen Silberimprägnationen (Golgi, Ramon y Cajal, Bielschowsky).

A. Die Endigungen der zentripetal leitenden (rezeptorischen) Nerven¹⁾.

Sie leiten Empfindungen und Impulse von der Peripherie zum Zentrum, dienen also bewußten oder reflektorischen Erregungen.

1) Steinach (1895) hat gezeigt, daß der Darm zum Teil motorische Innervation auch aus den hinteren Wurzeln erhält. Das hat zur Annahme zentrifugal leitender Fasern, deren Zellen im Rückenmark liegen, durch die hintere Wurzel geführt. Nun kommen bei Anamniern in der Tat Zellen in den Hinterhörnern vor, welche ihre Neurite durch die hinteren Wurzeln schicken, wie motorische Zellen. Aber es handelt sich in diesen Rohon-Beardschen Zellen um im Rückenmark zurückgebliebene Spinalganglienzellen (Fig. 350), welche sensible Hautnerven liefern.

v. Lenhossek und Ramon y Cajal haben beim Huhn Zellen der Vorderhörner ihre Neurite durch die hinteren Wurzeln schicken gesehen; doch weiß man über ihre Endigung nichts Näheres.

Sie bestehen entweder aus freien, diffusen Endverzweigungen innerhalb des Epithels der reizaufnehmenden Oberfläche (Haut, Schleimhaut, Hornhaut), aber auch in bindegewebigen und fibrösen Häuten, an Gelenken, im lockeren Bindegewebe der Muskeln oder in Endigungen innerhalb besonderer Terminalkörperchen.

1. Diffuse Nervenendigungen.

Am längsten bekannt sind die aus der Hornhaut, wo sie Cohnheim zuerst mittels der Goldmethode verfolgt hat. Die Nerven treten am Rande der Hornhaut als dünne Bündel von 15—20 markhaltigen Fäserchen ein, verlieren ihre Markscheide und bilden ein grobes Geflecht (Fig. 320) markloser Fasern in der tiefen Schicht der Substantia propria.



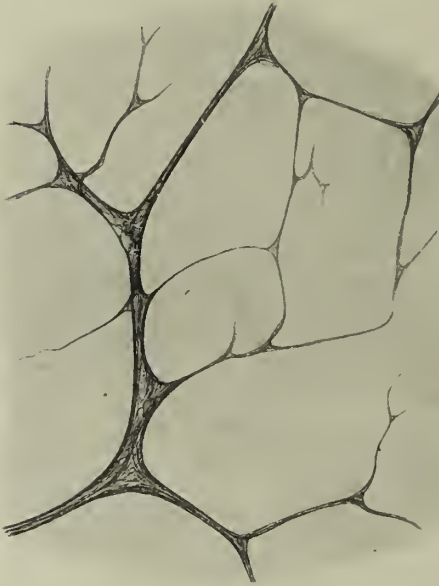

Fig. 320. Grober Nervenplexus aus der Hornhaut des Kaninchen.
Vergoldet. V. 80.

An den verbreiterten Knotenpunkten des Plexus sieht man Scheidenkerne anliegen.

Aus diesem groben Plexus treten feine Bündelchen, durchbohren fast senkrecht die Lamellen und gelangen bis unter das Epithel. Hier bilden sie noch einen viel feineren, hypoepithelialen Plexus (Fig. 321), aus dem feinste Fäden in das Epithel eindringen, sich hier zwischen den Zellen verzweigen und in verschiedenen Höhen, bis zwischen die oberflächlichsten Zellen, mit etwas verdickten Enden (einfachen, geschlossenen Schlingen oder Retikularen) aufhören. Ähnliche Verhältnisse hat man später in der Haut und in den Schleimhäuten nachweisen können (Fig. 322).

Im geschichteten Epithel sieht man häufig die terminalen Fäden rückläufig werden, besonders auffällig im Epithel des Ureters und der Harnblase.

Ob diese dendritischen Verzweigungen wirklich als die letzten Enden dieser Nerven zu gelten haben oder ob nicht an ihren Enden netzförmige Verflechtungen vorkommen, ist noch nicht sicher entschieden. Manche Autoren (Dogiel) treten für die letztere Annahme ein und halten dendritische Endverästelungen nur für durch mangelhafte Imprägnation bedingt.

Sicher findet eine isolierte Leitung durch die Nervenfibrillen nicht statt, da letztere nicht als unverästelte Fäden von der Peripherie zum Zentrum ziehen. Wir haben im Gegenteil im Verlaufe eines Fibrillenbündels (Neurites) zahlreiche Aufspaltungen und Netzbildungen kennen gelernt. Das klassische Beispiel dafür ist die Teilung der Nerven, welche das elektrische Organ des Zitterwelses (*Malapterurus niloticus*) versorgt; siehe dieses S. 266.

Es ist überhaupt zweifelhaft, ob die Fibrillen das leitende Element im Nerven darstellen.

Neuroplasma findet sich noch in den periphersten Endigungen. Daher könnte auch dieses, welches vom Zentrum bis zur Peripherie eine zusammenhängende Masse bildet, das leitende Element sein, in dem den Fibrillen nur die Rolle eines Stützapparates zukommen könnte.

Ähnliche freie Endigungen kommen auch im Bindegewebe (in serösen und fibrösen Häuten, Faszien und Aponeurosen) und in den Muskeln vor.

Hierher gehören die sog. *Organi musculo-tendinei* von Golgi und die Sehnen-spindeln. Sie stellen mehr büschelförmige Endbäumchen an den Sehnenansätzen dar



Fig. 321. Feiner hypodermaler Plexus aus der Hornhaut vom Frosch; von der Oberfläche gesehen. Vergoldet. OZ orthoklone Zellen der Substantia propria. V. 330.

(Fig. 323), welche nicht von scharf abgegrenzten Bindegewebshüllen umgeben werden. Sie wurden zuerst von Rollett an der Sehne des M. sterno-radialis vom Frosch nachgewiesen. Die Nerven treten noch als markhaltige an die Sehne heran, teilen sich

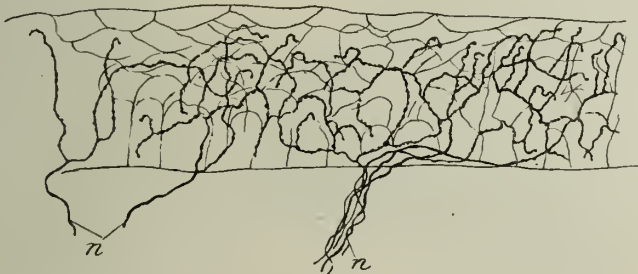

Fig. 322. Endoepitheliale Nervenendigung im geschichteten Pflasterepithel einer 4wöchigen Katze. Golgi-Methode. (Nach G. Retzius.)

wiederholt dichotomisch und verlieren dann ihre Hüllen, indem die bindegewebigen mit dem zarten Bindegewebe zwischen den Sehnenbündelchen verschmelzen, während die

marklose Faser eine reichliche Endverästelung mit zahlreichen eingeschalteten oder endständigen Retikularen bildet.

Analoge Bildungen sind die Endbütsche von Ruffini (Fig. 324) im subkutanen und submukösen Gewebe, die auch an spindelförmigen, mit elastischen Fasern ver-

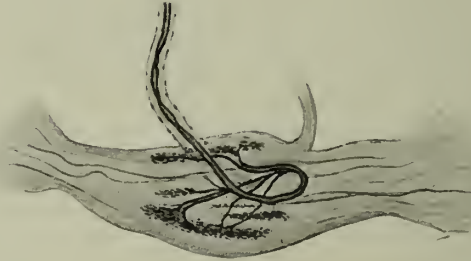

Fig. 323. Eine Sehnenspindel der Katze mit zutretendem markhaltigem Stämmchen, das eine Henlesche Scheide zeigt. Goldpräparat. (Nach L. Kerschner.)

sehenen Bindegewebsmassen sich ausbreiten können. Sie finden sich auch an zahlreichen anderen Stellen, so im Corium, Nagelbett, Endokard, in der Iris und im Ziliarkörper, an der Glashaut der Haarbälge, in der Dura mater.

Über die sensiblen Endigungen an den Muskeln siehe das folgende Kapitel.

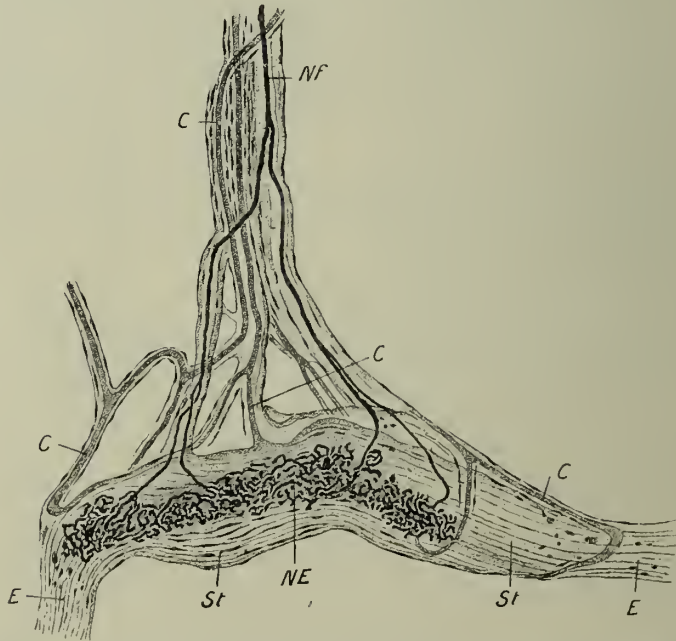

Fig. 324. Ruffinische Spindel aus dem Subkutangewebe der Fingerbeere. Goldpräparat. C Kapillaren; E büschelförmige Enden der Spindel; NE Nervenendigung; Nf zutretende Nervenfasern; St Spindel aus Bindegewebe und elastischen Fasern. (Nach Ruffini aus H. Rabl.)

2. Nervenendigungen in Terminalkörperchen.

Die Mannigfaltigkeit in der Form dieser Endorgane bezieht sich nicht auf die Art der Nervenendigung an oder in ihnen, sondern nur auf die akzessorischen, meist bindegewebigen Teile und deren Anordnung. Die Nervenendigung findet fast stets mittels kleiner, knopf- oder plättchenartiger Verbreiterungen der terminalen Fäserchen statt, welche die Retikularen, schleifen- oder schlingenförmige Entbündelungen, geschlossene Netze der Neurofibrillen darstellen.

Eine der einfachsten Formen sind die Tastzellen oder -scheiben (-menisken) der Säugetiere. Sie wurden zuerst im Rüssel des Schweines, dann in der Epidermis an verschiedenen Stellen (Fig. 325), in der äußeren Wurzelscheide von Haaren gefunden. Es handelt sich um endoepitheliale Endverzweigungen, welche sich mit platten- oder schalenförmigen Netzkörperchen an die untere Fläche von Zellen anlegen.

Hierher gehören auch die sog. Eimerschen Organe in der Schnauze des Maulwurfs, welche ganze Säulen solcher Zellen bilden, an welche mehrere Nerven herantreten, um zwischen den einzelnen Zellen zu endigen.

Ähnliche, aber exoepitheliale Formen finden sich beim Menschen als sog.



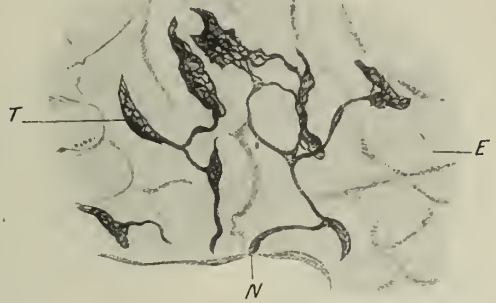

Fig. 325. Tastscheiben in der Fingerkuppenhaut der Katze. Silberimprägnation. E Epidermis; N zutretendes Nervenästchen; T Tastscheibe. Starke Vergrößerung. (Nach Dogiel.)

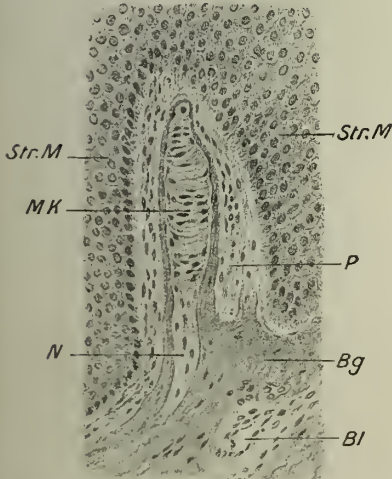

Fig. 326. Meißnersches Tastkörperchen (MK) aus der Haut der Fingerbeere einer Hingerichteten. Alkohol. Bg Bindegewebe; Bl Blutgefäß; N zutretende Nervenfasern; P Papille; Str.M Stratum Malpighi. (Nach H. Rabi aus Mraček.)

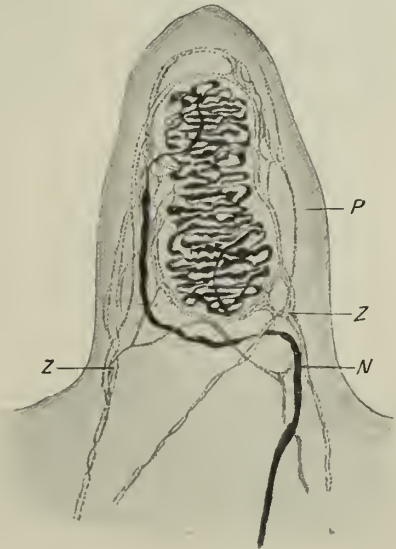

Fig. 327. Ein Meißnersches Tastkörperchen aus der menschlichen Fingerbeere durch Vergoldung dargestellt. N Zutretende Nervenfasern; P Kutispapille; Z feines Nervenetz in der Papille, welches das Körperchen umspinnt. (Nach Crevatin.)

Meißnersche Tastkörperchen¹⁾. Es sind ellipsoidisch oder zapfenförmig gestaltete Gebilde (Fig. 326) mit einer bindegewebigen Hülle und durch ihre ganz oberflächliche Lage in den Hautpapillen ausgezeichnet. Am mit Kalilauge oder Essigsäure aufgetriebenen Präparate zeigen sie eine Querstreifung, so daß sie an Tannenzapfen erinnern. Sie sind nämlich aus quergelagerten und übereinander geschichteten Zellen mit ebensolchen Kernen aufgebaut. Sie besitzen oft 2—3 zuführende, markhaltige Nervenfasern, die dann marklos werden und sich in mehrere Ästchen teilen, welche in spiraligen, meist in der Querrichtung ausgezogenen Windungen verlaufen (Fig. 327). Dabei bündeln sie sich stellenweise zu geschlossenen Neurofibrillennetzen auf, die den Tastzellen anliegen, aber durch Fibrillenzüge verbunden bleiben



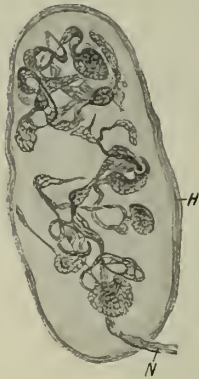

Fig. 328. Meißnersches Tastkörperchen aus der Fingerkuppenhaut des Menschen am Durchschnitt. Silberimprägnation. *H* Hülle; *N* zutretendes Nervenästchen. Starke Vergr. (Nach Dogiel.)

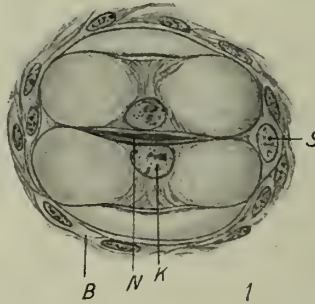

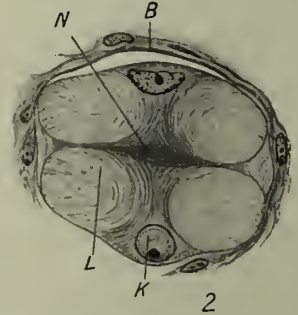

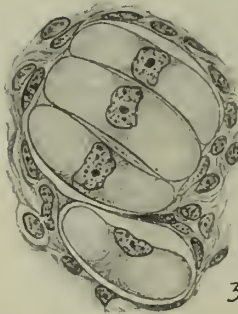

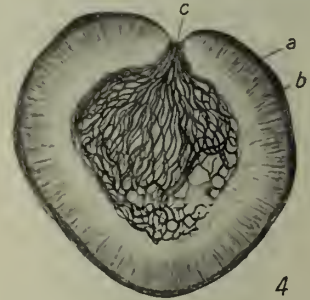

Fig. 329. Tastzellen (Grandry-Merkelsche Körperchen) aus der Wachshaut des Entenschnabels. 1—3 Nach Schnitten (Flemmings Gemisch-Safranin). Seitenansicht. In 1 die Kerne (*K*) der Nervenansammlung (*N*) zugewendet; *S* Kern der Nervenscheide(?); in 2 (ein dünner Durchschnitt durch die Zellen selbst) die Kerne abgewendet; *L* lamelläre Struktur der Zellen. 3 Ein 4 zelliges, unregelmäßiges Körperchen. V. 740. 4 (Nach Dogiel) Querschnitt durch die Nervenansammlung (Silbermethode); *a* Hülle; *b* Tastzelle; *c* Neurit der zutretenden Nervenfasern.

(Fig. 328). Sie sind am zahlreichsten in der Vola manus und Planta pedis. Ihre Größe schwankt nach der Örtlichkeit. Sie können 180 μ lang und 66 μ breit werden.

Eine abweichende Art der Meißnerschen Tastkörperchen verliert im oberen Teil die Hülle, so daß die Nervenendverzweigung frei im Gewebe der Papille erscheint.

Bei den Vögeln, besonders bei den Wasservögeln, kommen dicht unter dem Epithel des Schnabels die prinzipiell ähnlich gebauten Grandry-Merkelschen Tastzellen vor (Fig. 329). Große, kreisrunde, aber abgeplattete und in der den Kern enthaltenden Mitte ein- oder beiderseitig eingedellte Zellen sind zu zweien bis viere übereinander gelagert und durch eine Bindegewebshülle umschlossen zu kugeligen oder

1) Von dem Göttinger Physiologen Meissner (1852) auf Grund der Kalimethode in der Haut der Fingerspitzen entdeckt.

elliptischen Körperchen. Die Zellen zeigen eine radiäre Streifung (4, b) und sollten nach einer Angabe aus dem Epithel stammen; doch ist ihre bindegewebige Herkunft sichergestellt (Szymonowicz).

Die marklos gewordene Nervenfasern tritt zwischen zwei solchen Zellen ein, ihre wenigen Neurofibrillen entbündeln sich und bilden ein endscheibenartiges neurofibrilläres Geflecht von geschlossenen Schlingen und Maschen (4).

Nach einem anderen Typus sind die sog. Lamellenkörperchen gebaut.

Sie sind die am längsten bekannten Endkörperchen und wurden von dem Deutschen Vater¹⁾ (1741) bei der Präparation der Digitalnerven und von dem Italiener Pacini (1836) mikroskopisch entdeckt, heißen daher auch Vater-Pacini'sche Körperchen. Kölliker (1843) hat ähnliche Gebilde im Mesenterium der Katze gefunden und mit seinem Lehrer Henle den Aufbau dieser

Fig. 330. Querschnitt durch ein Vater-Pacinisches Körperchen aus der Sohlenhaut des Menschen. Erlickis Fl. + 1% Eisessig. DL Doppellamellen; G Blutgefäße zwischen oberflächlichen Lamellen; IK Innenkolben. V. 110.

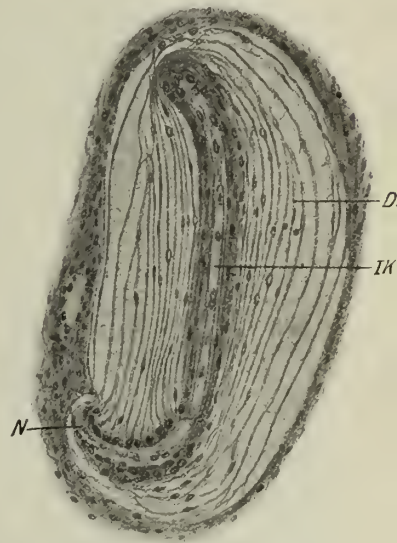

Fig. 331. Ein Vater-Pacinisches Körperchen im Längsschnitt. Von der Beugeseite des Daumens einer Fledermaus (*Vesp. mur.*). Pikrinsublimat. DL Doppellamellen; IK Innenkolben; N zutretende Nervenfasern. V. 160.

Gebilde aus zahlreichen Lamellen, den Eintritt einer markhaltigen Nervenfasers, die dann marklos wird und im Inneren ihr Ende findet, festgestellt.

Es sind elliptische Gebilde von $\frac{1}{4}$ bis über 1 mm Länge, die an fettlosen Stellen im Mesenterium der Katze leicht mit freiem Auge gesehen werden.

Die Lamellen sind nicht einfach, sondern schließen je zu zweien einen mit Flüssigkeit erfüllten Raum ein (v. Schumacher). Zwischen diesen Doppellamellen (Fig. 330 u. 331, DL), die mit platten Zellen, wie das Perineurium, bekleidet sind — weshalb die Oberfläche versilberter Lamellenkörperchen eine Endothelzeichnung zeigt — befinden sich Spalträume, die gewöhnlich keine Flüssigkeit enthalten.

1) Professor der Anatomie und Botanik in Wittenberg.

Die zutretende, erst im Inneren des Körperchens marklos werdende Nervenfasern liegt in einer axialen, stärker färbbaren Masse, dem sog. Innenkolben und endigt mit einer, oder gabelförmig gespalten, mit zwei knopf-förmigen Verdickungen. Die Doppellamellen, welche diesen Innenkolben unmittelbar umgeben, bilden oft nur Halbrinnen, die in einer Nahtlinie zusammenstoßen. Die Kerne reichen bis an den Innenkolben, und die äußeren Lamellen enthalten stets auch elastische Fasernetze. Blutkapillaren (Fig. 330, *G*) bilden im basalen Teile der Körperchen ein reichliches Netz; der Innenkolben bleibt gefäßfrei. Das knopfförmige Ende der marklosen Achsenfaser ist in Wirklichkeit ein geschlossenes Neurofibrillennetz (Fig. 333) von unregelmäßig plättchenartiger Gestalt. Neuere Methoden haben gezeigt, daß in viele Lamellenkörperchen noch eine zweite, marklose Faser eintritt, die erste spiralg umgibt und mit feinen Ästchen innerhalb des Innenkolbens ihr Ende findet.

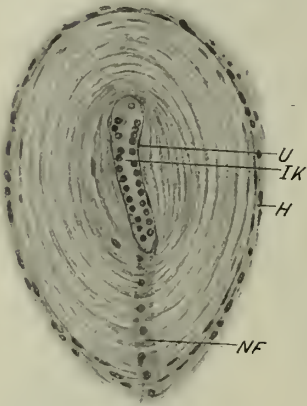

Fig. 332. Herbstsches Körperchen aus der Zunge der Gans am Durchschnitt. *H* Äußere, kernhaltige Hülle; *IK* Innenkolben; *NF* zutretende Nervenfasern; *U* flache Kerne auf dem Innenkolben. V. 190.

Die elliptische Form der Lamellenkörperchen geht bei steigendem Blutdruck oder stärkerer Durchfeuchtung der Gewebe in eine fast kugelige über. Sie scheinen mit der Blutdruckregulation in Beziehung zu stehen.

Außer im Subkutangewebe und im Mesenterium finden sie sich noch in der Adventitia der Aorta, in der Umgebung des Pankreas, in größeren Gruppen in der Nähe der arteriovenösen Anastomosen an den Endphalangen bei Fledermäusen, am Nervus dorsalis penis u. a. a. O.

Eine modifizierte Form sind die sog. Herbstschen Körperchen bei den Vögeln (in der Wachshaut des Entenschnabels, in der Zunge der Gans). Sie sind kleiner als die vorigen und ihr Innenkolben besitzt eine kernhaltige Scheide, so daß er am Längsschnitt jederseits von einer Reihe von Kernen begleitet erscheint, während die inneren Lamellen selbst kernlos sind (Fig. 332).

Ähnliche Endapparate werden in der Genitalsphäre als Genitalnervkörperchen (Fig. 334) und an den Gelenken als Gelenknervkörperchen beschrieben.

An ihnen wurde zuerst beobachtet, daß die Achsenfaser ein Lamellenkörperchen verlassen und in ein zweites eintreten kann (Timofeev); so bilden sie bald mehr kugelige, bald mehr unregelmäßig gestaltete Körper, denen sich sekundäre Nebenkörper anschließen.

In diese Gruppe gehören auch die Golgi-Mazzonischen Körperchen (Fig. 335), rundliche oder ovale, von wenigen konzen-

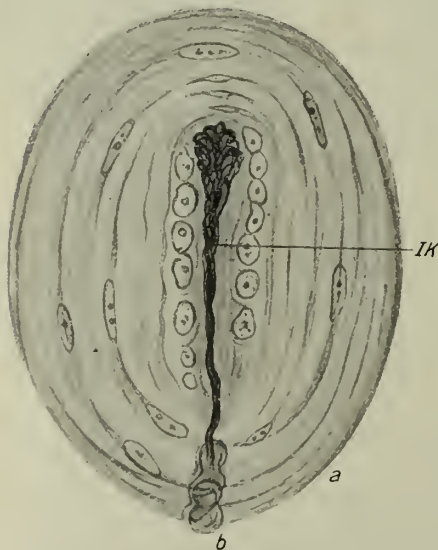

Fig. 333. Herbstsches Körperchen aus der Haut des Entenschnabels. Silbermethode. *a* Hülle; *b* kernhaltige Faser, welche im Innenkolben *IK* endigt. (Nach Dogiel.)

trischen Lamellen umgebene Gebilde, innerhalb welcher der Achsenzylinder reiche Teilungen, Schlingenbildungen, ja förmliche Aufknäuelungen zeigt. Sie finden sich

in der Haut, besonders der Geschlechtsorgane, in der Konjunktiva, im Bauchfell und im Nagelbette.

Einfacher gestaltete Endorgane sind schließlich die Terminalzylinder von Ruffini und die Endkolben.

Erstere stellen längliche Gebilde mit einer starken bindegewebigen Hülle, die zahlreiche elastische Fasern enthält, dar. Das ganze Organ wird von der Henleschen Scheide des Nerven umschlossen. Die Nerven-faser tritt seitlich oder am Ende an das Körperchen heran, teilt sich in zahlreiche Äste, die Varikositäten besitzen und deutliche Anastomosen bilden, aber endlich mit Endknöpfchen frei endigen.

Die Endkolben (Fig. 336) wurden zuerst von W. Krause in der Konjunktiva des Kalbes nachgewiesen. Es sind längliche, kolbenförmige Gebilde, welche innerhalb einer einfachen, bindegewebigen, kernhaltigen Scheide oder spärlicher Lamellen eine feinkörnige Substanz umschließen, in welcher die zutretende Nerven-faser mit netz-

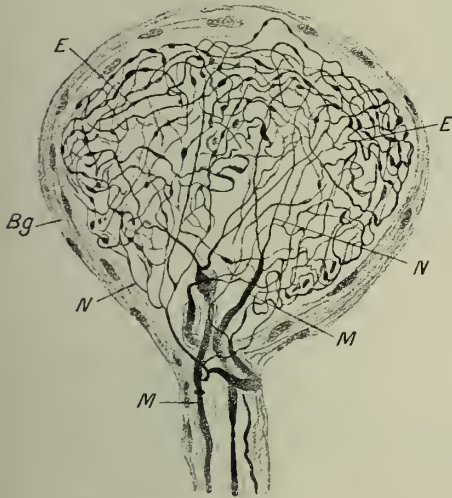

Fig. 334. Genitalnervenkörperchen aus der Glans penis. Methylenblaufärbung. Bg bindegewebige Hülle; E Endknäuel; M markhaltige, zutretende Nervenfasern; N marklose. (Nach Dogiel aus H. Rabl.)

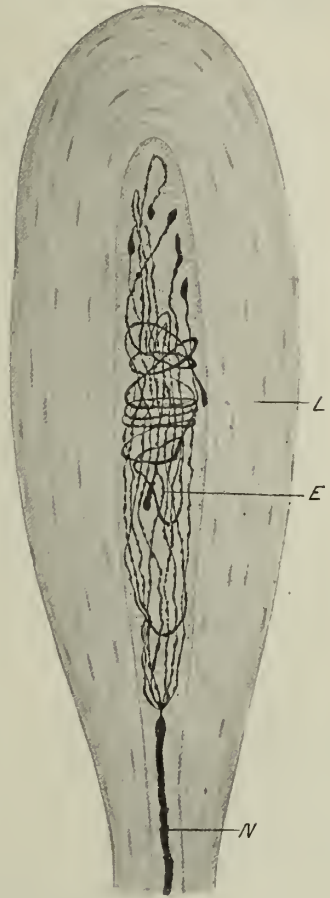

Fig. 335. Ein Golgi-Mazzonisches Körperchen von der Oberfläche eines Handmuskels vom Menschen. Vergoldet. E Büschelförmige und umflochtene Endverästelung; L lamelläre Hülle; N zutretende Nerven-faser. (Nach Crevatin.)

förmiger Endverbreiterung oder, indem sie in mehrere Äste zerfällt, aufhört. Sie finden sich auch in den Lippen, da und dort in der Haut, z. B. des Schweinerüssels. Die Formen, bei denen geschichtete Lamellen einen verzweigten und gespaltenen Achsenzylinder umschließen, wurden auch mit den Golgi-Mazzonischen Körperchen gleichgestellt (Dogiel).

B. Endigungen der zentrifugal leitenden oder effektorischen Nerven.

Hierher gehören die sog. motorischen Endigungen an den Muskeln, sowie die im elektrischen Organ der Fische und die an Drüsen.

Am längsten bekannt sind die motorischen Nervenendigungen an den Skelettmuskeln, und zwar der Wirbellosen (Tardigraden, Bärtierchen), bei denen Doyère († 1863) die an die Muskelfasern herantretenden Nerven an einem eigentümlichen Hügel an der Oberfläche der Muskelfaser endigen sah; an der Stelle dieser Doyèreschen Hügel findet man bei Käfermuskeln meist die Faser kontrahiert.

Erst viel später hat W. Kühne die Endigungen bei Wirbeltieren aufgefunden, und zwar in Form der Kühneschen Büschel am Brusthautmuskel des Frosches.

Die Muskelnerven dringen als markhaltige Stämmchen meist in der Mitte der Muskelbäuche ein und lösen sich zwischen den Bündelchen und dann zwischen den Fasern zu einem Plexus auf, wobei sich die einzelnen Nervenfasern selbst noch an der Stelle von Schnürringen teilen, so daß an jede Muskelfaser eine, bei sehr langen Fasern auch mehrere Nervenfasern herantreten. Letzteres ist bei den Käfermuskeln die Regel, da die Kontraktionswelle eine viel geringere Länge besitzt als bei den Wirbeltieren, bei denen sie über einen Meter in der Sekunde erreicht.

Dort, wo die Nervenfasern an die Muskelfaser herantritt, verschmilzt ihre Schwannsche Scheide mit dem Sarkolemm¹⁾, gleichzeitig wird sie auch marklos und löst sich beim Menschen, bei den Säugetieren und einigen Reptilien an einer beschränkten, plattenförmigen Stelle in ein eigentümliches Endgeflecht auf, das noch Schwannsche Kerne einschließt.

Das ganze rundliche oder ovale Endgeflecht, die motorische Endplatte (Fig. 337), liegt noch einer kernreichen Anhäufung von Sarkoplasma, der sog. Plattensohle, auf.

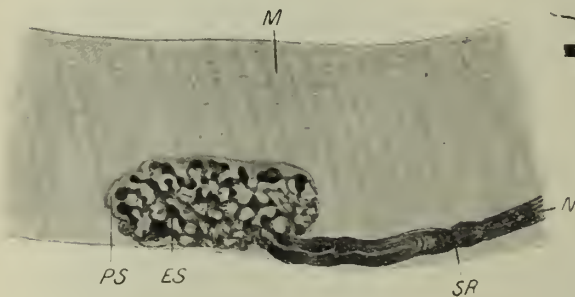

Fig. 337. Eine motorische Endplatte vom Augenmuskel der Katze. Vergoldet. ES Endgeäst; M Muskelfaser; N zutretende, markhaltige Nervenfasern; SR deren Teilung an einem Schnürring; PS Plattensohle. V. 380.

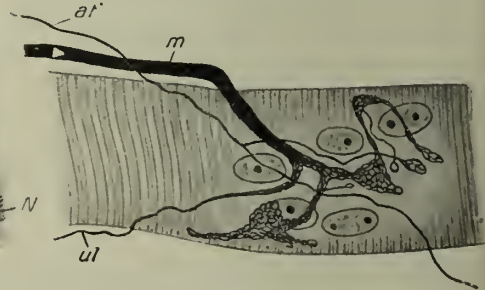

Fig. 338. Motorische Endplatte aus der Zunge einer jungen Maus. Silberimprägnation. m Motorischer Endast; af akzessorische Nervenfasern; ul ultraterminale Faser. V. 1800. (Nach J. Boeke.)

An Goldpräparaten erscheint das Ende gewöhnlich als unregelmäßige Verästelung (Arborisation terminale von Ranvier), deren anliegende Scheidenkerne wohl von den

1) Die Endigung findet also hypolemmal statt, wie Kühne schon von Anfang an behauptet hat und nicht epilemmal, wie Kölliker, Stöhr u. a. angenommen haben.

Kernen der Plattensohle zu unterscheiden sind; doch nahm schon Kühne eine netzförmige Verbindung an und haben neuere Methoden wirklich Netzbildungen (Fig. 338) aufgedeckt, die sich noch in Neurofibrillen auflösen lassen. Manchmal sieht man eine solche Endplatte zwei benachbarten Muskelfasern gemeinsam aufliegen.

Wie Biedermann zuerst beim Flußkrebse gesehen hat, tritt an die Endplatte manchmal noch eine zweite marklose Nervenfasern heran.

Andererseits kann sich aus der Endplatte noch ein feines, markloses Fäserchen losmachen und mit einer varikösen Verästelung ohne Plattenbildung an einer Nachbarfaser endigen (ultra terminale Faser von Ruffini).

Anders gestaltet sich die Nervenendigung bei den Fröschen, Schildkröten und Vögeln. Hier fehlen eigentliche Endplatten; die Faser bildet ein netzartiges Geäst, das sich in der Längsrichtung der Faser ausbreitet. An Goldpräparaten entstehen armeleuchter- oder geweihartige Endverästelungen (Fig. 339) von langen, varikösen Zweigen. In Wirklichkeit handelt es sich wieder um Endverästelungen mit zahlreichen, in den Verlauf der Fäserchen eingestreuten und endständigen Retikularen.

Die Muskelfasern besitzen aber neben den motorischen auch sensible Nervenendigungen von mannigfacher Gestalt, und zwar teils an der Oberfläche der Muskelfasern selbst, teils zwischen diesen, im Perimysium.

Erstere endigen entweder frei oder, indem sie eine Schlinge um die Faser bilden, oder sie verästeln sich traubenförmig auf der Faser, oder sie umfassen die konischen Enden der Faser korbformig. Letztere können auch frei im Perimysium oder in eigenen Endplättchen, Endbüschen endigen, schließlich auch in eingekapselten, den Lamellenkörperchen ähnlichen Bildungen.

Als besondere Endorgane in den Skelettmuskeln müssen die Muskelspindeln bezeichnet werden¹⁾.

Es sind dies spindelförmige Organe von 2—3 mm Länge und darüber, welche in ihrem Inneren eine Anzahl (1—13) dünner oder sogar noch embryonalen Charakter aufweisender Muskelfasern (Fig. 340) und an diesen endigende Nerven, sowie Gefäße beherbergen, während sie von einer oft deutlich geschichteten und lamellären Bindegewebshülle umschlossen werden. Sie werden bis ins höchste Greisenalter gefunden und nur an wenigen Stellen der Muskulatur (Zwerchfell, Kehlkopf, Pharynx und Ösophagus, Augemuskel, M. bulbo- und ischio-cavernosus) vermißt.



Fig. 339. Motorisches Endgeäst der Schildkröte. Vergoldet.
V. 380.

1) Von Kölliker (1862) und Kühne (1863) bei den verschiedensten Wirbeltieren entdeckt.

An der dicksten Stelle der Spindel tritt ein markhaltiges Stämmchen heran (Fig. 341), durchbohrt die bindegewebige Hülle, wobei die Fasern marklos werden, sich vielfach teilen und an die Muskelfasern herantreten, um diese mit bandförmiger Verbreiterung spiralg zu umhüllen, wie dies z. B. bei der Maus der Fall ist, oder an ihrer Oberfläche mit traubenähnlichen Verästelungen, ähnlich wie an den Sehnenspindeln, zu endigen. Neben diesen eigentümlichen, wohl sensiblen Endigungen besitzen dieselben Muskelfasern aber stets noch echte motorische Endplatten (Kerschner, Ruffini). Sie können entweder von anderen Nervenfasern herrühren oder es teilt sich eine Faser

in zwei Äste, deren einer die motorische Endplatte liefert, während der andere die Muskelfaser umspinn.

Man hat die Muskelspindeln mit dem Muskelgefühl in Zusammenhang gebracht.

Das elektrische Organ der Fische geht aus einem Teil der Anlage der Rückenmuskulatur hervor (Babuchin).

Es besteht bei Torpedo aus zwei mächtigen Säulen zu beiden der Wirbelsäule, die am Querschnitt von regelmäßigen, vielseitigen, durch Bindegewebssepten getrennten Prismen gebildet werden, am Längsschnitt aus einer Unzahl übereinander geschichteter Plättchen bestehen. Markhaltige Fasern treten an das Organ heran, teilen sich wiederholt dichotomisch an der Stelle Ranvierscher Einschnürungen, werden marklos und bilden

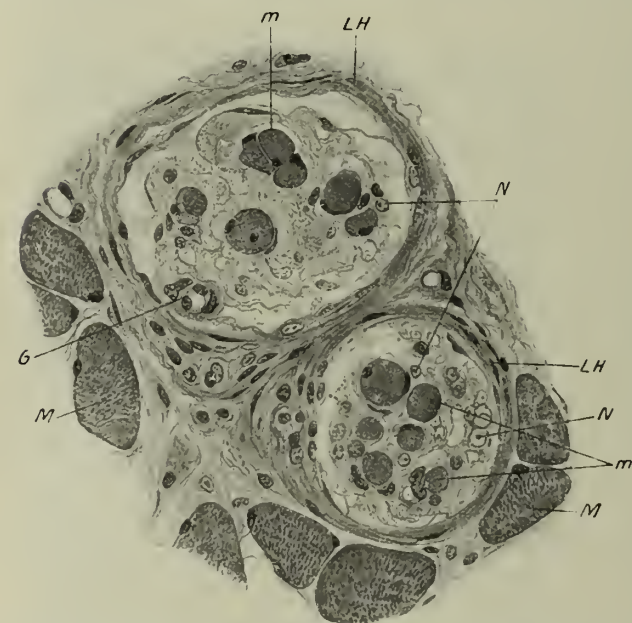

Fig. 340. Eine Doppel-Muskelspindel aus der Zunge des Menschen, am Querschnitt. Pikrinsublimat. *G* Gefäß; *LH* lamelläre Hülle; *M* Muskelfasern der Zunge, quer; *m* dünne Muskelfasern der Spindel; *N* Nervenfasern. V. 880.

immer feinere Plexus, um sich schließlich in ein feinstes Netzwerk zwischen den Platten aufzulösen, aus dem sich noch stiftchenförmige Aufsätze erheben. Dadurch erhalten die leicht zu isolierenden Platten bei schwacher Vergrößerung ein punktiertes oder feinkörniges Aussehen auf der einen Fläche, während die andere, bindegewebige, glatt ist. Erstere ist stets negativ gegenüber der anderen.

Wie Th. Bilharz¹⁾ für den Zitterwels gezeigt hat, wird hier das ganze elektrische Organ jeder Seite von einer einzigen Nervenfasern gespeist, die sich in ungezählte Ästchen auflöst, so daß die nervöse Masse im Laufe der Verästelung gewaltig zunimmt. Daraus muß geschlossen werden, daß die einzelnen Neurofibrillen nicht selbständig leitende Elemente sein können.

Die Endigungen an den Herzmuskeln, sowie an der glatten Muskulatur, sind wesentlich verschieden von jenen, die an den Skelettmuskeln beschrieben wurden.

Beide Muskelarten werden von sympathischen Geflechten versorgt, in deren Verlaufe Ganglienzellen, welche in den willkürlichen Muskeln stets fehlen, eingelagert erscheinen.

1) Ein österreichischer Arzt, der in Kairo lebte (1825—62).

Am schönsten sind diese Ganglienzellen im Bereiche des Darmtraktes, und zwar zwischen der Ring- und Längsmuskulatur in den Knotenpunkten des sich hier ausbreitenden Nervenplexus (Pl. myentericus, Auerbach) zu sehen. Die Neurite der Ganglienzellen bilden zwischen den Muskelbündeln ein noch feineres Geflecht, aus dem feinste Fäden abzweigen, welche ohne eigentliche Endplatten, nur mit Retikularen in ihrem Verlaufe oder an ihren Enden sich an die Fasern anlegen.

Ob in der glatten Muskulatur jede Faser ein solches Ende erhält, ist fraglich; ebenso aber, ob die Reizleitung durch die Muskelfasern selbst besorgt werden kann.

Die Drüsennerven sind ebenfalls zentrifugal leitende Nerven. Die Sekretion kann von den Nerven aus erregt werden, wie zuerst durch Reizung der Chorda tympani beim Hund für die Unterkieferdrüse gezeigt wurde (C. Ludwig).

Aber nicht nur von der cerebrospinalen Chorda aus, sondern auch durch Reizung des N. sympathicus gelang es, die Unterkieferdrüsen zur Sekretion zu bringen; doch ist in beiden Fällen das Sekret verschieden.

Dem entsprechend hat man auch eine doppelte Innervation, d. h. zweierlei verschiedene Nervenenden an den Drüsenbläschen gefunden (Arnstein, Dogiel).

Im allgemeinen sind die Drüsen sehr reichlich mit Nerven versehen, die zum Teil aus sympathischen Geflechten stammen, zum Teil cerebrospinalen Ursprungs sind. Diese Fasern mischen sich in feinsten Geflechten, in deren Verlauf Ganglienzellen eingelagert sind und die zwischen den Drüsenläppchen verlaufen. Aus diesen Geflechten gehen feinste Endästchen an die Alveolen heran und endigen hier zum Teil an der Oberfläche der Membrana propria (epilemmal), zum Teil, die Membrana propria durchbohrend, an den Drüsenzellen selbst (hypolemmal).

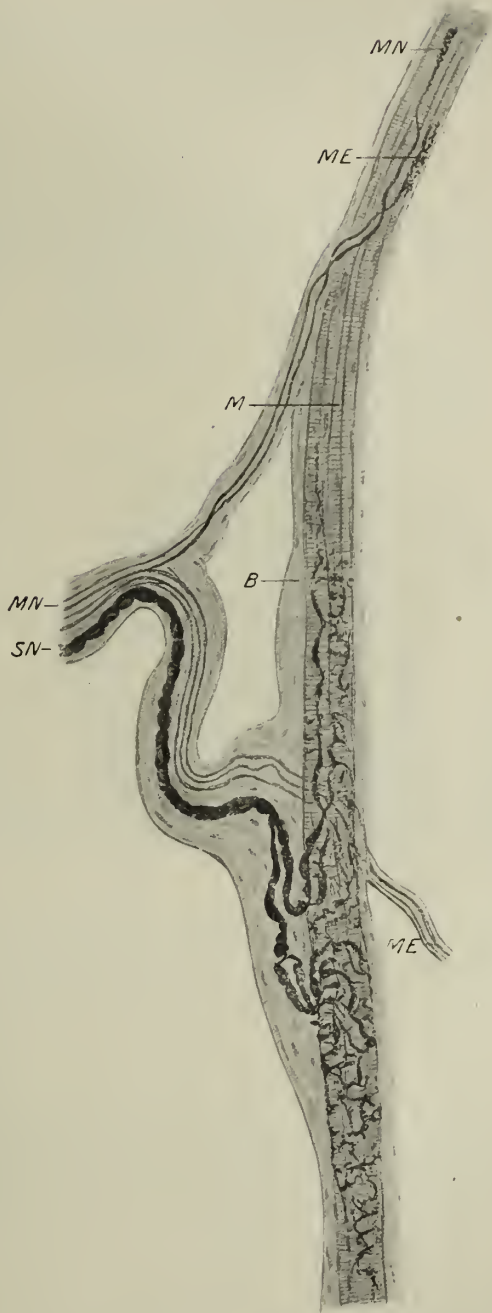

Fig. 341. Muskelspindel aus dem M. lumbricalis des Kaimans mit den zutretenden Nerven, vergoldet; isoliert. *B* Bindegewebshülle; *ME* motor. Endigung; *MN* motor. Nerven; *SN* sensible Nerven. V. 230. (Nach L. Kerschner.)

Es ist daher sehr wahrscheinlich, daß die eine dieser Nervenendigungen dem Sympathikus, die andere dem cerebros spinalen Nerven angehört. Speziell bei den Speicheldrüsen könnte man die äußere (epilemmale) dem Sympathikus zuschreiben, da die Korbzellen wahrscheinlich muskulöser Natur sind. Andererseits hat man an manchen endokrinen Drüsen (Nebenniere) Nervenendigungen gefunden, welche der hypolemmalen der Speicheldrüsen entsprechen.

Entwicklung des Nervengewebes.

Die Entwicklung des gesamten Nervensystems ist eine einheitliche und geht aus vom oberen Keimblatte oder Ektoderm. Aus diesem bildet sich bei niederen Tieren eine axiale, verdickte Zellplatte, die sog. Medullarplatte, während es bei den Amnioten zur Bildung einer Furche kommt, die sich zu einem Rohre, dem sog. Medullarrohre (Fig. 342), schließt und die Anlage des Gehirnes und des Rückenmarkes, aber auch des peripheren Nervensystems darstellt.

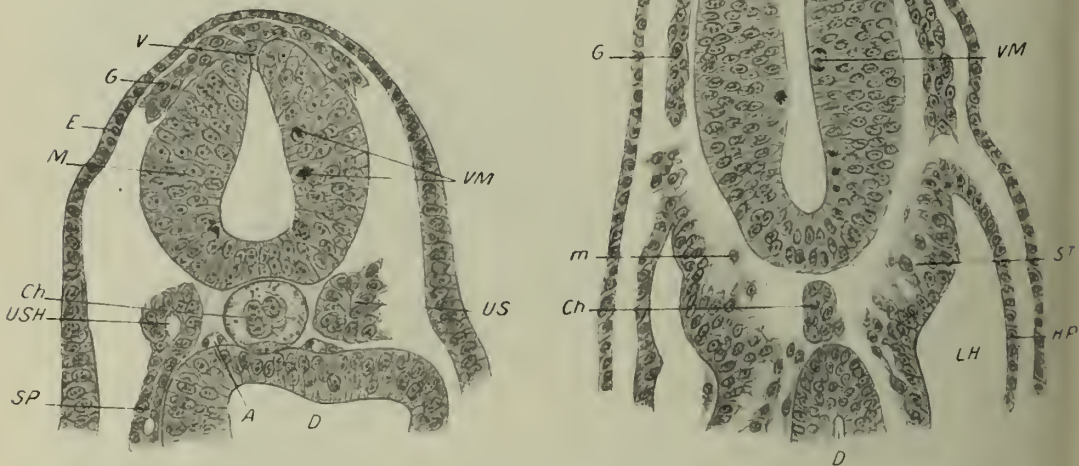

Fig. 342. Zwei Querschnitte durch Haifischembryonen (*Pristiurus melanostomus*), um die Anlage und das Herabrücken der Nerven- oder Ganglienleiste zu zeigen. A Aorta; Ch Chorda dorsalis; D Darmhöhle; E Epidermis- (Horn-)blatt; G Ganglienleiste; HP Hautplatte; LH Leibeshöhle; M Medullarrohr; SP Seitenplatte; ST Sklerotom; US Ursegment; USH Urwirbelhöhle; V dorsale Verschlussstelle des Medullarrohrs; VM ventrikuläre Mitosen; m losgelöste Mesenchymzellen. V. 160.

An der dorsalen Verschlussstelle des Medullarrohres sieht man Zellen in den Winkel zwischen dem oberen Keimblatt und dem Medullarrohr vorwachsen und sich absondern; sie bilden zu beiden Seiten der Nahtstelle zunächst eine zusammenhängende Zelleiste, die sog. Ganglienzellenleiste, welche die Anlage der cerebralen wie spinalen Ganglien darstellt, während das geschlossene Rohr, dessen Zellen die gemeinsame Anlage für Ganglien- und Gliazellen bilden, zum Gehirn und Rückenmark wird.

Die Ganglienzellenleiste sondert sich bald in segmentale Gruppen, die Ganglienanlagen, welche zu umfangreichen Körpern heranwachsen und dabei an der Seite des Medullarrohres ventralwärts herabrücken, bis sie in die Gegend der Zwischenwirbellocher gelangen. Das Wachstum dieser Ganglienanlagen geht teils durch lebhaftes Vermehrung der Zellen auf mitotischem Wege, teils durch Größenzunahme der einzelnen Zellen vor sich, so daß man bald große und kleine Zellen in den Ganglienanlagen nebeneinander sieht.

Während des Herabrückens der Ganglienmasse wachsen aus einzelnen, größeren Zellen, die man als Neuroblasten bezeichnet, fadenförmige Fortsätze hervor, Neurite, die mit der Oberfläche des Medullarrohres in Berührung bleiben, in dieses hineinwachsen und so die Anlage der dorsalen Wurzeln (Fig. 343) der Spinalnerven darstellen.

Unterdessen hat auch die Anlage des Rückenmarkes wesentliche Veränderungen erfahren.

Die ursprünglich zylindrischen Epithelzellen, welche es zusammensetzen, vermehren sich lebhaft durch mitotische Kern- und Zellteilung an der inneren Wandung des Rohres, wo man in diesem Anfangsstadium stets zahlreiche, sog. ventrikuläre Mitosen (Fig. 342) findet. Die neu gebildeten Zellen rücken nach außen (bilden die Mantelschichte) und nehmen hier einerseits an Größe zu, andererseits differenzieren sie sich in Neuroblasten und Spongiblasten (His); erstere werden zu Ganglien-, letztere zu Gliazellen. Um den Zentralkanal bleibt länger eine Zone indifferenter Zellen (Innenplatte), welche nur die Aufgabe haben, durch ihre Vermehrung Zellmaterial für die spätere Differenzierung zu liefern. Zellvermehrung einerseits, Wachstum und Differenzierung dieser Zellen andererseits sind zwei zeitlich getrennte Vorgänge.

Die Entwicklung der Nervenfasern geht von den Neuroblasten aus, indem diese an einer Stelle eine fädige Masse aussenden, die zum Neurit wird; die Dendrite treten erst später als sekundäre Bildungen auf.

Sobald diese Neuritbildung beginnt, hören die ausschließlichen ventrikulären Mitosen auf und von nun an findet man Mitosen auch entfernt vom Zentralkanal. Die ersten Stütz- oder Gliazellen sind lediglich Ependymzellen, d. h. zylindrische, das Lumen der Ventrikel und des Zentralkanales begrenzende Zellen, welche faserförmige Fortsätze mit zackiger Oberfläche bis an die Oberfläche der Hirn-Rückenmarksanlage senden (Fig. 344).

Diese Fortsätze verästeln sich bald, so daß jede Zelle mit mehreren radiär verlaufenden Ästen die Oberfläche erreicht (Fig. 344), an welcher sämtliche Fortsätze zu einer Art Grenzmembran verschmelzen, welche das Rückenmark gegen das umgebende Mesenchym abschließt.

Eine Anzahl von Ependymzellen wird von der Begrenzung des Zentralkanales oder der Ventrikel abgedrängt, rückt in die Tiefe und wird zur Anlage der Astrozyten.

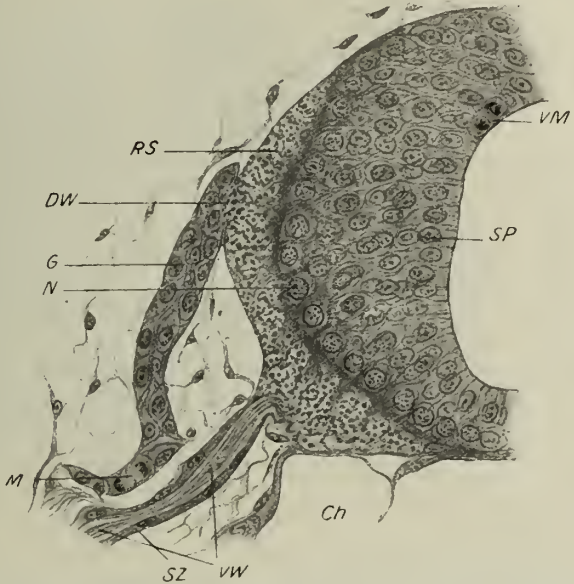

Fig. 343. Rückenmarks- und Ganglienanlage eines 5 Tage alten (9,5 mm langen) Embryo von *Acipenser sturio* im Querschnitt. Chromsäure-Sublimat. *Ch* Chorda dorsalis; *DW* aus dem Ganglion *G* einwachsende dorsale Wurzel; *M* Mitose; *N* Neuroblasten; *RS* Randschleier; *SP* Spongiblasten (Ependymzellen); *SZ* Scheidenzellen; *VM* ventrikuläre Mitose; *VW* auswachsende ventrale Wurzel (eine Scheidenzelle durchschimmernd). V. 380.

Die peripheren Enden der Stützzellen bilden an der Oberfläche des Rückenmarkes eine gitterartige, kern- und zellfreie Zone. In diese wachsen zunächst die Neurite der hinteren Wurzeln ein, um sich nach dem Eintritt in eine auf- und absteigende Faser zu teilen. Daher sieht man an Querschnitten an dieser Stelle ein linsenförmiges Feld, das aus quergetroffenen Neuriten und Gliafäserchen besteht und als Hinterstranggrundbündel bezeichnet wird.



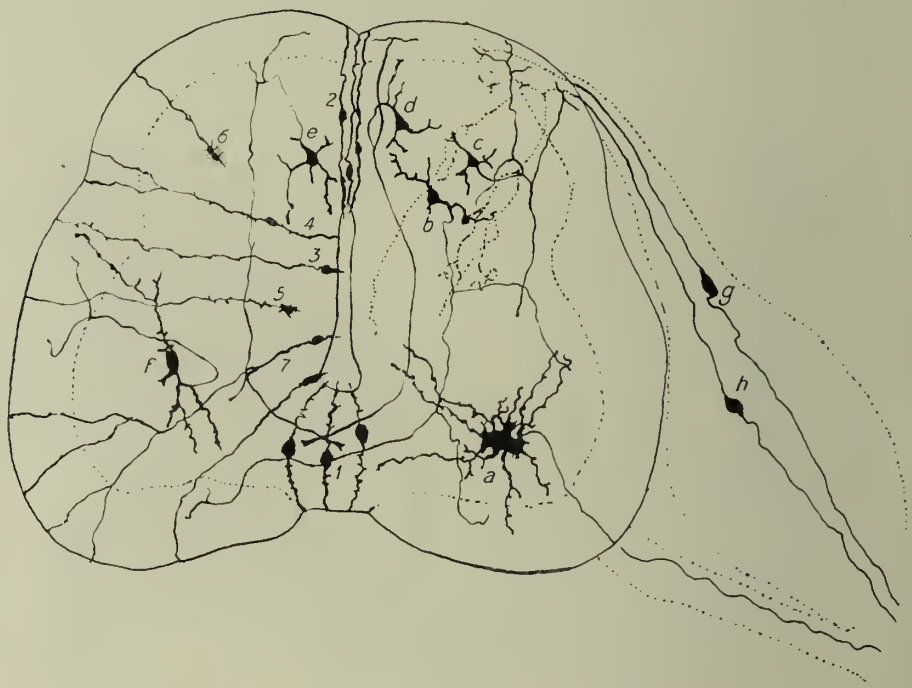

Fig. 344. Differenzierung einiger Elemente des Rückenmarkes, größtenteils vom 8-tägigen Hühnerembryo. Golgi-Imprägnation. Nach Befunden von R. y Cajal und v. Lenhossek schematisch zusammengestellt. Nervenzellen mit Buchstaben, Gliazellen mit Ziffern bezeichnet. *a* motorische Vorderhornzelle mit abgehendem Neurit; *b* Vorderstrangzelle; *c* Hinterstrangzelle; *d* und *e* Kommissurenzellen mit Wachstumskegeln; *f* Seitenstrangzelle; *g* bipolare Spinalganglienzelle, deren zentripetaler Neurit sich im Hinterstrang in einen auf- und absteigenden Ast teilt; *h* Spinalganglienzelle, deren Neurit sich im Hinterhorn in ein Telodendrium auflöst (punktiert) 1 Zellen des ventralen, 2 des dorsalen Ependymkeils; 3 Ependymzellen mit faserigem Fortsatz; 4 eine solche vom Zentralkanal abgerückt, mit gegabeltem Fortsatz; 5, 6 weiter nach außen gerückte, ohne Zusammenhang mit dem Zentralkanal; 7 reicher verästelte Ependymzelle (vom 9-tägigen Embryo).

Die Neuroblasten der Rückenmarksanlage senden auch fibrilläre Neurite aus; in der ventralen Partie verläßt eine Anzahl dieser anwachsenden Neurite als motorische Wurzel (Fig. 343) das Rückenmark und die zugehörigen Zellen werden zu den motorischen Vorderhornzellen. Ein anderer Teil bleibt innerhalb des Rückenmarkes und die zugehörigen Zellen werden zu den Strang- und Kommissurenzellen. Besonders an letzteren kann man, da sie in Querschnittsebenen des Rückenmarkes liegen, sehr leicht die vorwachsenden freien Enden der Neurite sehen. Sie zeigen kegelförmige, ausgezackte Gestalt, sog. Wachstumskegel (Fig. 344, die zu *d* u. *e* gehörigen Neurite), die man aus einer amöboiden Beweglichkeit dieser Enden erklärt hat und mit der Silbermethode von Ramon y Cajal zeigen sie einen fibrillär-netzigen Bau.

Außer den Neuroblasten enthalten die spinalen Ganglienanlagen aber auch noch Zellen, welche für die Bildung der Schwannschen Scheiden [sog. Scheidenzellen

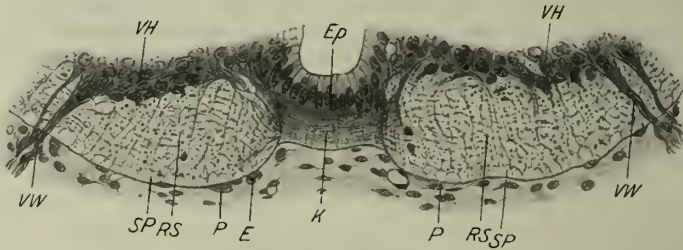

Fig. 346. Der ventrale Abschnitt eines Querschnitts durch das Rückenmark eines 6 mm langen Fledermaus-embryos. (Gegend der vorderen Extremitäten). *E* Primitive Erythroblasten in einem Gefäß; *Ep* Ependym; *K* ventrale Kommissurenfasern durch die Fortsätze der Ependymzellen querüber laufend; *P* Anlage der Pia; *RS* Randschleier (Vorderstränge); *SP* Subpialraum; *VH* Vorderhörner; *VW* ventrale, austretende Wurzeln. V. 380.

(Fig. 343, *SZ*)] und des Markes bestimmt sind. Die Neuroblasten der spinalen Ganglien senden bald einen zweiten Fortsatz peripherwärts und werden dadurch bipolar; die Gesamtheit dieser Fortsätze stellt die sensible Wurzel dar.

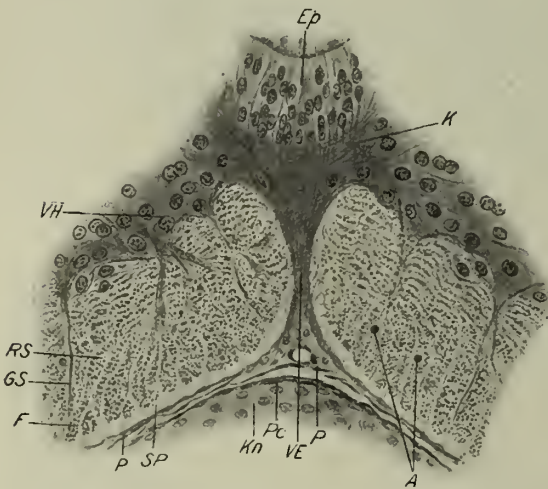

Fig. 347. Die analoge Gegend vom 7 mm langen Fledermausembryo am Querschnitt zeigt die Zunahme der Vorderstrangbündel und die Ausbildung des Septum long. vent. *A* Astrozytenkerne; *F* Vorderstrangfasern im Querschnitt; *GS* Gliaseptum; *kn* Hyalinknorpel des Wirbelkörpers; *Pc* Perichondrium; *VE* ventraler Ependymkeil. Die übrigen Bezeichnungen und Vergr. wie in Fig. 346.

sekundär die Scheidenzellen, die ebenfalls ektodermalen Ursprunges sind, und Bindegewebszellen einwachsen.

Während bei den ventralen Wurzeln die Scheidenzellen aus dem Rückenmark auswandern, gelangen sie in die dorsalen Wurzeln aus den Ganglienanlagen.

Harrison hat zuerst experimentell gezeigt, daß durch Ausschneidung der Ganglienzelleiste bei Froschlarchen die Ausbildung der Schwannschen Scheiden unterbleibt.

Die Vorgänge, durch welche die bipolaren Zellen ihre endgültig scheinbar unipolare Form erhalten, wurden S. 228 besprochen und sind aus Fig. 286 ersichtlich.

Die dorsale Wurzel vereinigt sich mit der ventralen zur gemischten Nervenwurzel; von dieser zweigt ein Bündel in dorsalwärts gekrümmten Bogen als Ramus dorsalis (Fig. 344) zur Versorgung der Rückenmuskulatur, eines ventralwärts für die ventrale Rumpf- und Bauchmuskulatur, der Ramus ventralis, und eines zur Verbindung mit den Sympathikusganglien als Ramus communicans ab.

Diese Nervenanlagen wachsen, mit Ausnahme des Ramus communicans, zunächst überall als zellenlose Neuritbündel (Fig. 348) vor, in welche erst

Prinzipiell übereinstimmend mit den spinalen Wurzeln entwickeln sich auch die Gehirnnerven mit Ausnahme des N. olfactorius und opticus.

Der N. opticus ist eigentlich eine Gehirnkommisur, welche zunächst als hohles Rohr eine becherförmige Ausstülpung des Gehirnes — die Anlage der Retina — mit dem Boden des Mittelhirnes verbindet. Die radiär gestellten Zellen dieser hohlen Optikusanlage (Fig. 349), besonders die basalen, entwickeln Fortsätze, ähnlich wie die Ependymzellen. Die Ganglienzellen der Retina senden nun ihre Neurite längs dieses hohlen Stieles, und zwar zwischen den Fortsätzen der ependymartigen Zellen hindurch, in das Gehirn, so daß der Optikus in diesen früheren Stadien am Querschnitt einem Medullarrohr mit einseitigem Randschleier ähnlich ist. Schließlich wandeln sich sämtliche Zellen der Optikusanlage in Gliazellen um, wodurch auch das Lumen verschwindet.

Sekundär wachsen erst Gefäße und mit ihnen Bindegewebe in den N. opticus ein, welches ihn in Bündel

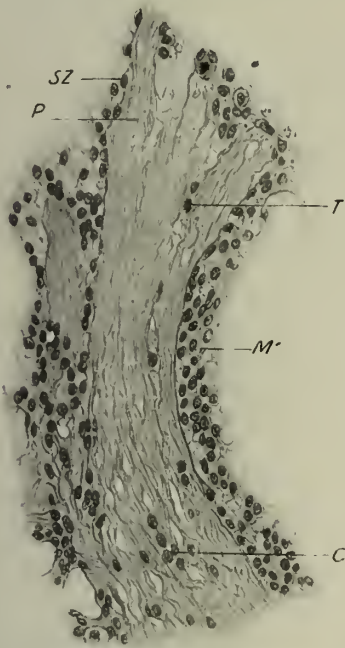

Fig. 348. Gegen die Seitenflosse vorwachsendes und sich teilendes Nervenbündel im Kabelstadium am Längsschnitt. Embryo von *Torpedo ocellata* 20 mm lang. *C* zentraler Teil, in den bereits Scheidenzellen eingewachsen sind; *M* umgebendes Mesenchym; *P* peripherer Teil ausschließlich aus Neuriten bestehend; *SZ* aufliegende Scheidenzellen; *T* Scheidenzelle in Teilung. V. 160.



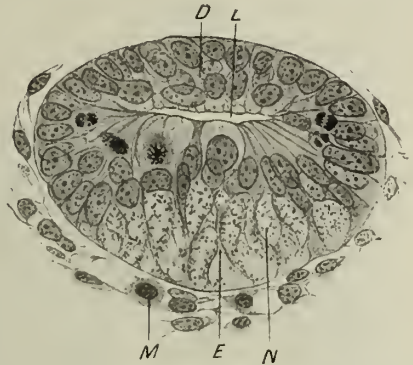

Fig. 349. Die hohle Optikusanlage eines 22 mm langen Embryo von *Torpedo ocellata* im Querschnitt. *D* dorsale, noch rein epitheliale Wand des N. opticus; *E* Fortsätze der zu Ependymzellen umgewandelten ventralen Wandschicht; *L* Lichtung; *M* umgebendes Mesenchym; *N* Neurite im Querschnitt. V. 500.

zerteilt. Innerhalb der Bündel und an der Oberfläche bleibt die Glia erhalten und die Fasern entbehren daher auch der Schwannschen Scheide.

Eigentümlich ist auch die Entwicklung des N. olfactorius. Im Epithel der Riechgrube, die sich ganz unabhängig vom Zentralnervensystem als eine Verdickung des oberen Keimblattes, resp. des Hornblattes, anlegt, entwickelt sich ein Teil der Zellen zu Neuroblasten, die ihre Neurite zentralwärts zum Bulbus olfactorius senden und so sekundär mit dem Gehirn in Verbindung treten. Etwas Analoges kommt bei Wirbellosen noch anderwärts an Hautsinnesorganen vor. Alle anderen Sinnesorgane besitzen Sinneszellen, die nicht Ganglienzellen sind und von zentrifugalen Nerven versorgt werden.

Die hier gegebene Darstellung von der Anlage des gesamten Nervensystems, die sog. Auswachsungstheorie, wird nicht allgemein anerkannt. Besonders Hensen (1903) hat es Schaffer, Histologie und Histogenese.

geradezu als Mystizismus und unverständlich bezeichnet, daß die frei auswachsenden Nervenfasern immer den richtigen Weg einschlagen und an ihren Bestimmungsort gelangen sollten. Um dieser Schwierigkeit zu begegnen, haben Hensen und seine Anhänger angenommen, daß der Nerv von vornherein protoplasmatisch durch eine Zellkette mit seinem Endapparat verbunden ist; in dieser plasmatischen Wachstumsbahn sollten die Nerven vom Zentrum aus von Stelle zu Stelle, nach Art der Bindegewebs- oder Muskelfibrillen entstehen. Aber schon die Feststellung der Natur dieser Wachstumsbahn bietet für die »Zellkettentheorie« große Schwierigkeiten. Nach Held (1909) sollen es einmal plasmatische Fasern (Plasmodemen) sein, welche zwischen den ursprünglichen epitheloiden Organanlagen ein verbindendes Netzwerk bilden, dann wieder das Mesenchym und endlich die aus den Zentralorganen oder aus den Ganglienanlagen auswachsenden Scheidenzellen, welche die Leitbahnen für die vorwachsenden Nerven herstellen.

An dem freien Auswachsen der Neurite kann aber heute nicht mehr gezweifelt werden, da es auch experimentell mannigfach festgestellt ist.

Man darf nur nicht an den fertigen Organismus denken, sondern muß die embryonalen Verhältnisse ins Auge fassen, während welcher die Entfernungen zwischen Zentralnervensystem und den Teilen, die innerviert werden sollen, sehr geringe sind. So liegt z. B. die Ganglienanlage ursprünglich dicht am dorsalen Teile des Medullarrohres, so daß die auswachsenden Neurite leicht in dieses hineingelangen können. Ebenso gelangen die herauswachsenden Neurite der ventralen Wurzeln sofort in die Ursegmente, aus denen sich Wirbel, Muskeln und Haut entwickeln. Es sind also niemals weite Strecken zu durchlaufen, damit die Nerven an Ort und Stelle gelangen und die weitere Entwicklung geht eben Hand in Hand mit der des ganzen anderen Organismus.

Die erste Anlage des gesamten Nervensystems besteht also aus nackten Neuriten und den zugehörigen Zellen, zwischen denen im Zentralorgan Gliazellen, in der Peripherie die Scheidenzellen gefunden werden.

Die Bildung der Schwannschen Scheide und des Markes sind sekundäre Vorgänge; erstere wird von den Scheidenzellen geliefert, daher unterbleibt ihre Bildung in den Zentralorganen.

Die Markscheide kann nur entweder von den Neuriten selbst oder einerseits von den Gliazellen, andererseits von den Scheidenzellen geliefert werden. Solange man letztere für bindegewebigen Ursprungs hielt, neigte man mehr der Ansicht zu, daß die Neurite selbst es seien, welche die Markscheide erzeugen. Seit aber festgestellt ist, daß Scheiden- und Gliazellen Abkömmlinge derselben Anlage sind, hätte auch die zweite Annahme nichts Überraschendes.

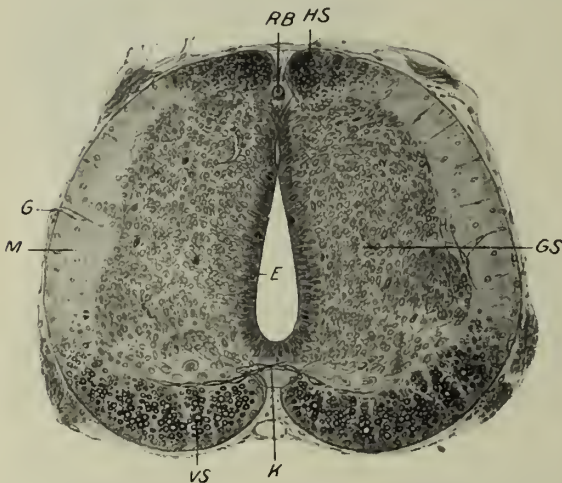

Fig. 350. Rückenmark einer noch fußlosen Froschlarve (*Rana temporaria*) am Querschnitt. Flemmings Gemisch. Markentwicklung. *E* Ependym; *G* aus der Pia eindringendes Gefäß; *GS* Anlage der grauen Substanz; *HS* Hinterstrang; *K* Kommissurenfasern; *M* Anlage der weißen Rindensubstanz; *RB* eine Rohon-Beardsche Zelle; *VS* Vorderstränge. V. 80.

Das Auftreten des Markes erfolgt verhältnismäßig spät, zu einer Zeit, wo in den Randschleier, die zukünftige weiße Substanz, auch schon Astrozyten hinausgerückt sind.

Die Markbildung erfolgt in ganz bestimmten Bahnen, aber nicht kontinuierlich, indem Strecken, die schon Mark besitzen, mit marklosen abwechseln können.

Die Tatsache, daß in den Zentralorganen die Markbildung ganz gesetzmäßig zu gewissen Zeiten an bestimmten Faserbündeln auftritt, hat Flechsig zur Verfolgung der

»Bahnen« oder Faserung des Rückenmarkes verwendet. Zuerst werden markhaltig die Keilstränge — beim menschlichen Embryo von 25 cm Länge (5. Monat) —, dann einige Anteile der Vorderstränge im oberen Halsmark und in der Medulla im hinteren Längsbündel. Dann bei 30—35 cm langen Embryonen der Nervus oculomotorius, facialis und acusticus. Dann folgen die äußeren Teile der Vorderstränge im unteren Hals-, Dorsal- und Lendenmark. Im allgemeinen eilt die Markbildung in den Vordersträngen (Fig. 350) jener in den Hintersträngen voraus.

Die Faserung im Großhirn wird sehr spät markhaltig, so daß zur Zeit der Geburt die Fasermassen in den Hemisphären und die Pyramidenbahnen im Rückenmark noch marklos sind.

Degeneration und Regeneration der Nerven.

In anscheinend ganz normalen Nerven kann man einzelne Fasern finden, welche auch bei sorgfältigster Präparation Zeichen von Degeneration zeigen (S. Mayer). Ihr Mark erscheint in kleine Abteilungen, Segmente (Fig. 266, B), zerfallen, deren Grenzen die Schmidt-Lantermanschen Inzisuren bilden; da letztere nicht an allen Nervenfasern vorkommen, sind sie, wie schon erwähnt, möglicherweise überhaupt Zeichen eines beginnenden Markzerfalles. Weiterhin wandeln sich diese Marksegmente in Tropfen um, erfahren gleichzeitig eine chemische Umwandlung in Fett und werden schließlich samt dem Axon resorbiert, so daß nur die Schwannsche Scheide übrig bleibt.

Es gehen also auch bei der Entwicklung der Nerven Rückbildungsvorgänge (Neurolyse) Hand in Hand mit der Entwicklung und sie dürfen nicht für etwas Pathologisches gehalten werden. Sie sind vielmehr in Analogie mit der Resorption des Knochengewebes und mit der Sarkolyse zu setzen.

Trennt man einen Nerven (oder eine zentrale Leitungsbahn) von den zugehörigen Ganglienzellen durch einen Schnitt und verhindert die Enden an der sofortigen Vereinigung, (welche die Leitungsfähigkeit in kurzer Zeit wieder herstellen kann), so tritt stets Degeneration des peripheren Teiles ein. Der mit den Zellen in Zusammenhang bleibende zentrale Teil bleibt, bis auf eine kurze Strecke an der Verletzungsstelle, erhalten und von ihm aus geht nach längerer Zeit eine mehr oder weniger vollständige Regeneration vor sich (Gesetz von Waller, 1852).

Dabei tritt sogar eine Wucherung der Schwannschen Kerne und der Bindegewebszellen unter reichlicher Mitose im peripheren Stumpfe auf, wodurch ein Leitband für die vom zentralen Stumpfe auswachsenden Neurite gebildet wird. Diese wachsen so in die alte Bahn hinein, ja geraten oft sogar in die alten Schwannschen Scheiden. Dies hat man im Sinne der Kettentheorie als Regeneration in loco deuten wollen (Bethe, 1907), besonders auch den Umstand, daß beim Ausschneiden so langer Nervenstücke, daß eine Regeneration nicht eintreten konnte, dennoch die Beweglichkeit der versorgten Muskeln nach längerer Zeit wieder hergestellt wurde. Dies findet aber durch die Tatsache der »Anastomosen« der Nerven seine Erklärung.

Die vom zentralen Stumpf vorwachsenden Axone teilen sich massenhaft und dringen mit keulenartigen Verdickungen (Wachstumskeulen) vor. Sie können auch Kollateralen abgeben und sich aufwinden. Letzteres ist besonders der Fall, wenn die austretenden Axone nicht in die richtige Bahn gelangen. Dann entstehen Faserknäuel, kolbige Anschwellungen (Neurome), in denen sich die Axone vielfach aufwinden und Seitensprossen mit kolbigen Enden treiben, welche die bindegewebige Hülle nicht durchbrechen können (Perroncito).

Auch die zu den durchschnittenen Axonen gehörigen Zellen zeigen Veränderungen; diese sind am besten an den zentralen Ganglienzellen (Hypoglossuskern; Marinesco, Van Gehuchten) studiert. Sie verlieren ihr Tigroid (Tigrolyse); die Zellen werden von den in Lösung gehenden Schollen, die früher in Körner zerfallen, durchtränkt und

dadurch der ganze Zelleib stark färbbar, etwas gequollen. Während der Regeneration am zentralen Teile tritt das Tigroid wieder auf, doch erfordert es lange Zeit, bis die Zellen wieder ihre normale Struktur zeigen.

Alle diese Erfahrungen sind beweisend für das Auswachsen der Axone und für die unmittelbare Abhängigkeit der Nervenfasern von der Ganglienzelle.

Zur Verfolgung der degenerierenden Bahnen im Zentralnervensystem hat Marchi eine Methode angegeben, bei welcher sich degenerierte Markteile schwarz färben, normale fast ungefärbt bleiben. Dies beruht darauf, daß Lezithin durch die Chrombeize die Fähigkeit verliert, Osmiumsäure zu reduzieren, Fett sie behält.

Entwicklung der Gefäße im Zentralnervensystem. Die Anlage von Gehirn und Rückenmark ist zunächst vollkommen gefäßlos (Fig. 342, 343). Erst sekundär wuchern Gefäße und mit ihnen auch spärliches Bindegewebe ein; beide bleiben aber durch Glia vom nervösen Gewebe getrennt.

Nicht überall geht die ursprüngliche Anlage in Gehirnmasse über; an den Plexus chorioidei bleibt der ursprüngliche, epitheliale Charakter zeitlebens gewahrt, indem die Zellen als dünne, einschichtige Überzüge auf der einwuchernden Pia, welche das gefäßreiche Stroma der Plexus bildet, erhalten bleiben.

Die kubischen Epithelzellen besitzen zu kurzen Fortsätzen ausgezogene Kanten und Ecken, zeigen sehr enge Beziehungen zu den unterliegenden Gefäßen und lassen neben ausgesprochenen Plastosomen und Plastokonten verschiedene Stadien der Sekretbereitung (Granula, Vakuolen) erkennen. Außerdem können sie Tröpfchen fettartiger Substanz, Pigment, auch Kalkkörnchen enthalten. Sie besitzen sekretorische Funktionen und sondern den Liquor cerebrospinalis ab.

III. Die spezielle Gewebelehre oder Histologie der Organe.

Das Blutgefäßsystem.

Sämtliche Blutgefäße sind in ihrer ersten Anlage einfache Röhren, welche nur aus einer Lage platter Epithel-(Endothel-)zellen und aus einem feinsten Häutchen, das dem Endothelrohr anliegt, bestehen.

Dieser primitive Zustand ist im erwachsenen Organismus noch in den Kapillaren erhalten; diese (Fig. 351) bestehen demnach aus einer inneren Zellhaut und einer äußeren strukturlosen Grundhaut, während Arterien und Venen sehr komplizierte Wandungen aufweisen.

Ursprünglich hielt man die Kapillaren für einfache Röhren mit in die Wandung eingestreuten Kernen. Diesen Eindruck machen auch am Leben-

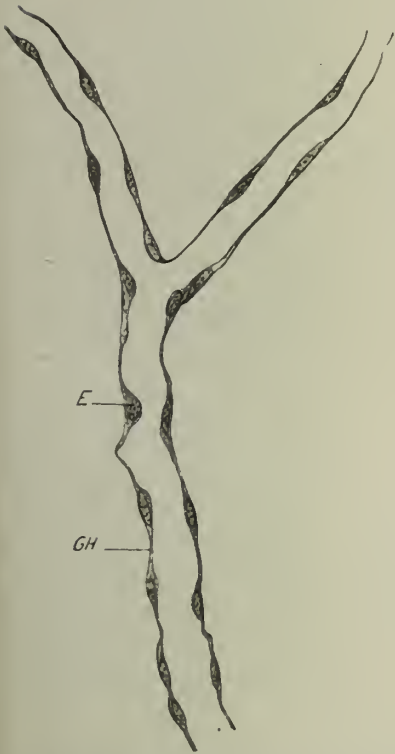

Fig. 351. Kapillare aus der weichen Hirnhaut einer Neuraealarve (Ammocoetes). Müllers Fluss. E Endothel; GH Grundhäutchen. V. 500.



Fig. 352. Kapillaren aus dem Schwanz einer Froschlarve, versilbert. Grenzen und Kerne der Endothelzellen sichtbar. V. 350. (Nach Kölliker.)

den oder frisch untersuchte Kapillaren, wie man sie in der Nickhaut oder dem Mesenterium des Frosches oder im Schwanz von Amphibienlarven leicht beobachten kann. Die Kerne erscheinen allerdings nur als Verdickungen der anscheinend strukturlosen Wand und werden erst bei Essigsäurezusatz als solche erkenntlich.

Obwohl schon Schwann die Kapillaren aus der Verschmelzung hohler Zellen hervorgehen ließ, erkannte man die zellige Zusammensetzung erst, als man die Silbermethode (am besten Injektion einer Silbernitrat enthaltenden Leimlösung) anwendete. Sie läßt erkennen, daß die Kapillarwand aus platten, in der Richtung des Gefäßes verlängerten, weich-protoplasmatischen Zellen gebildet wird, welche durch Interzellularbrücken verbunden sind (Fig. 352).

Die Interzellularsubstanz ist weich, halbflüssig und auch für körperliche Elemente, z. B. bei der Diapedese für rote Blutkörperchen durchdringbar. Diese Kittsubstanz

schwärzt sich bei der Silberbehandlung, läßt aber farblose Lücken erkennen, die man vielfach als präformierte Stomata gedeutet hat. Es handelt sich aber sicher nur um vorübergehende Ausweitungen der Interzellularlücken.

Die Kapillaren mancher Organe, wie z. B. die der Skelettmuskeln, besonders aber die des Zentralnervensystems, lassen sich dank dem umgebenden Häutchen sehr leicht isolieren.

Meist sind sie aber nicht isolierbar; es legen sich die umgebenden Bindegewebszellen dicht an sie an und bilden eine Adventitia capillaris, so z. B. im retikulären Gewebe.

Nicht alle Kapillaren haben den geschilderten zelligen Bau; einige entsprechen der alten Vorstellung eines kernhaltigen Rohres. So die Kapillaren in der Hyaloidea vom Frosch, welche die Gefäße der gefäßlosen (anangischen) Netzhaut ersetzen müssen. Weiter die der Malpighischen Gefäßknäuel

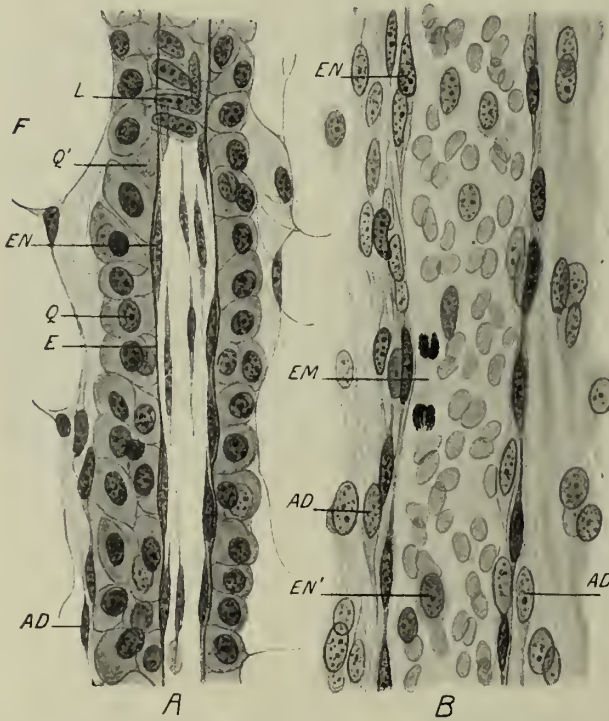

Fig. 353. *A* Eine kleine Arterie am Längsschnitt. Aus dem Knochenmark eines amputierten Fingers vom 10jährigen Mädchen. Alk. Form. Delafields Häm.-Eos. *B* Eine kleine Vene aus dem Mesenterium eines jungen Meerschweinchens. Sublimat. Kochsalz. *AD* Adventitielle Zellen; *E* Elastica int.; *EM* Endothelzelle in Mitose; *EN* Endothelzellen; *EN'* von der Fläche; *F* Fettzelle; *L* zirkuläre Muskeln längsgetroffen; *Q* quer; *Q'* ein kernloser Durchschnitt. V. 740.

in der Niere, der Chorio-capillaris des Auges und die Leberkapillaren.

In allen diesen Fällen gelingt es nicht, mit der Silbermethode Zellgrenzen nachzuweisen. Diese Befunde erklären sich zum Teil entwicklungsgeschichtlich, da die Kapillaren aus zunächst soliden, dann hohl werdenden Protoplasmasprossen entstehen, die erst sekundär zellig zerfallen.

Die Zellen der Kapillarwände sind im Leben reizbare Gebilde und besitzen sicher eine viel wichtigere Funktion, als lediglich der Innenwand als Schutz zu dienen. Man kann durch elektrische Entladungsschläge Veränderungen an den Zellen hervorrufen (Stricker); es treten Verdickungen auf, welche die Lichtung der Kapillaren ganz

verlegen können (Golubew) und nur sehr langsam zurückgehen, so daß man sie nicht direkt der Kontraktion einer Muskelzelle vergleichen kann¹⁾.

Auch eine sekretorische Tätigkeit dieser Zellen ist zwar nicht nachgewiesen, aber nicht unwahrscheinlich.

Andererseits sind aber von manchen Autoren (Rouget, S. Mayer) mit Bestimmtheit ästige Muskelzellen an der Oberfläche der Kapillaren beschrieben worden, deren Kern in der Längsrichtung des Rohres gelegen ist, während die fadenförmigen Ausläufer des Zellkörpers letzteres wie Faßreifen umspannen.

Tatsächlich ist das lange bekannte Vorkommen feinsten, knopfförmiger Nervenenden an den Kapillaren nur verständlich, wenn man das Vorhandensein kontraktile Elemente annimmt, seien diese nun protoplasmatische Zellen der Innenwand oder wirkliche Muskelzellen.

Der Durchmesser der feinsten Kapillaren ist nicht viel größer als der eines roten Blutkörperchens (8—9 μ), doch gibt es auch viel weitere Kapillaren, wie z. B. in der Leber.

Die präkapillaren Arterien lassen das Grundhäutchen, welches bei den Kapillaren kaum direkt nachweisbar ist, schon deutlich erkennen; weiter legen sich ihm gegen die stärkeren Äste hin einzelne, spindelförmige Muskelzellen in zirkulärer Anordnung an, die bei den kleinsten Arterien eine geschlossene Lage bilden (Fig. 353, A). Nach außen davon folgt dann eine Schichte besonderer Bindegewebszellen, so daß man bereits drei Lagen unterscheiden kann, die als Tunica intima (Endothel und Grundhaut), media (die Muskelfasern) und externa oder adventitia (das Bindegewebe) bezeichnet worden sind. Diese drei Schichten finden sich an allen größeren Blutgefäßen, doch zeigt ihre Mächtigkeit und feinere Zusammensetzung bei den Arterien hauptsächlich je nach der Größe, bei den Venen je nach Art und Örtlichkeit des Gefäßes beträchtliche Verschiedenheiten.

Bei den kleineren Arterien (Art. centralis retinae (Fig. 354) bis zum Kaliber der A. supraorbitalis) wird die Grundhaut zur Tunica elastica intima und nimmt den Charakter einer gefensterten Membran an. Diese erscheint an Querschnitten meist stark gefaltet, das Lumen der Arterie meist blutleer. Die Media besteht aus mehreren Lagen ringförmig angeordneter, glatter Muskelzellen, zwischen denen zarte Bindegewebshäutchen (Membranellen) und spärliche elastische Fasern vorkommen. Die Externa besteht aus Bündelchen leimgebender Fibrillen und vorwiegend in der Längsrichtung verlaufenden elastischen Fasern.

Bei den mittelgroßen Arterien [A. radialis (Fig. 358), brachialis, femoralis] liegt die elastische Innenhaut nicht mehr direkt dem Endothel an, sondern auf letzteres

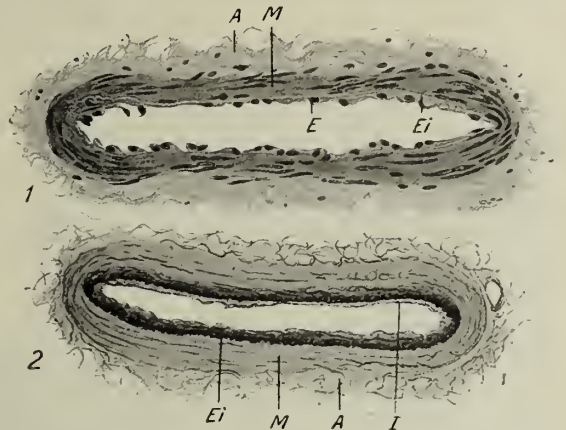

Fig. 354. Querschnitte durch die (plattgedrückte) Arteria centralis retinae vom Menschen. Müllers Flüssigkeit, dann Formalin. 1 Mit Hämalaun-Eosin, 2 mit saurem Orcein gefärbt. A Adventitia; E Endothel; Ei Elastica interna (in 2 in schräger Aufsicht); I Intima; M Muscularis. V. 160.

1) Vielleicht ist das gelegentlich beobachtete Vorkommen kubischer Endothelzellen (z. B. im Uterus der Fledermaus) auf diese Kontraktilität zurückzuführen.

(Fig. 355) folgt zunächst eine Lage längs verlaufender, feinsten elastischer Fäserchen (Fig. 356), zwischen denen eine Substanz nachweisbar ist, die sich färbet wie leimgebendes Bindegewebe verhält, ohne jedoch fibrillärer Natur zu sein. Die elastische

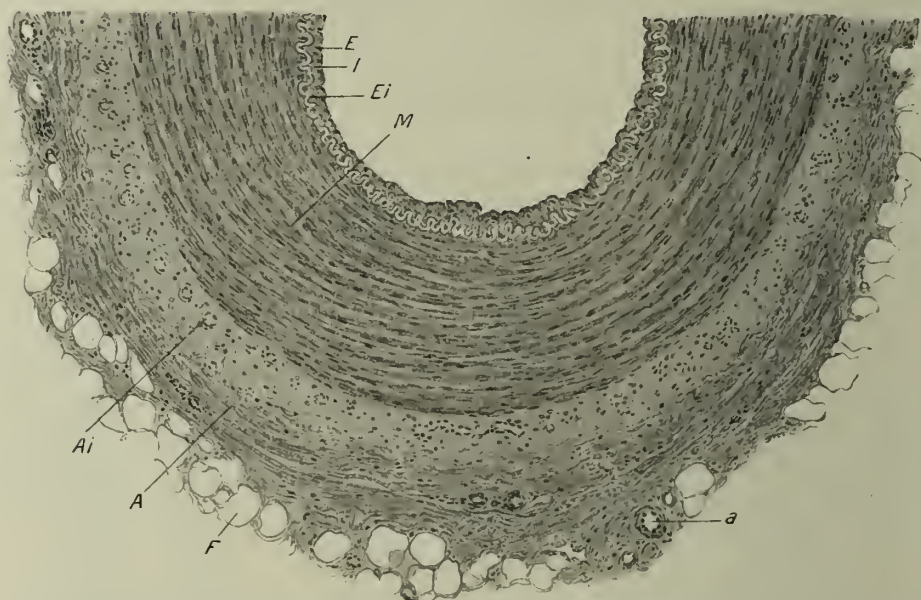

Fig. 355. Halber Querschnitt durch eine Arteria digitalis volaris vom Hingerichteten. Zenkers Flüssigkeit. A Adventitia; Ai innere Lage dieser mit reichen Vasa vasorum; E Endothel; Ei Elastica intima; I Intima; M Muscularis (Media); F Fettgewebe; a kleine Arterie im Querschnitt. V. 80.

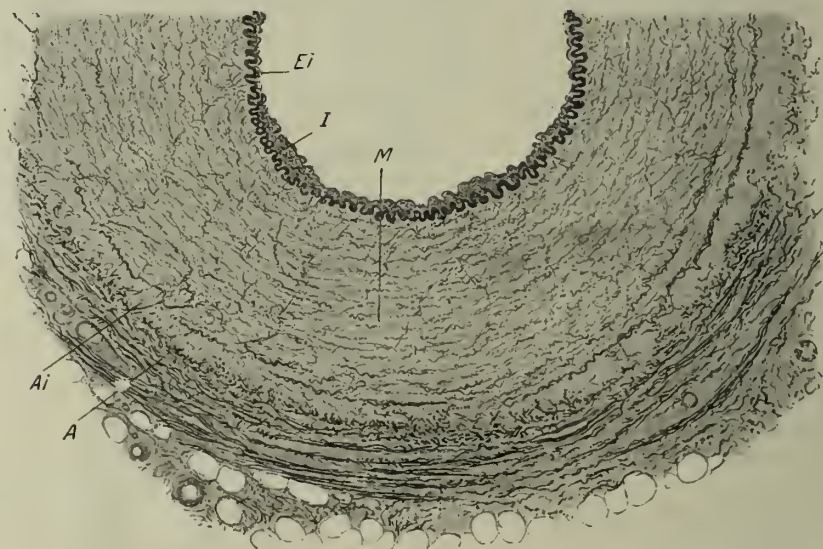

Fig. 356. Ein analoger Querschnitt mit saurem Orcein gefärbt. Elastisches Gewebe. Bezeichnung und Vergrößerung wie in Fig. 355.

Innenhaut kann manchmal auch gespalten sein, so daß sie stellenweise verdoppelt erscheint (Fig. 357). In der mächtigen Media sind elastische Elemente reichlicher; sie können eine verschiedene, für manche Arterien charakteristische Anordnung zeigen. So finden sich in den meisten dieser Arterien mit stärkerer Muskelhaut radiär ver-

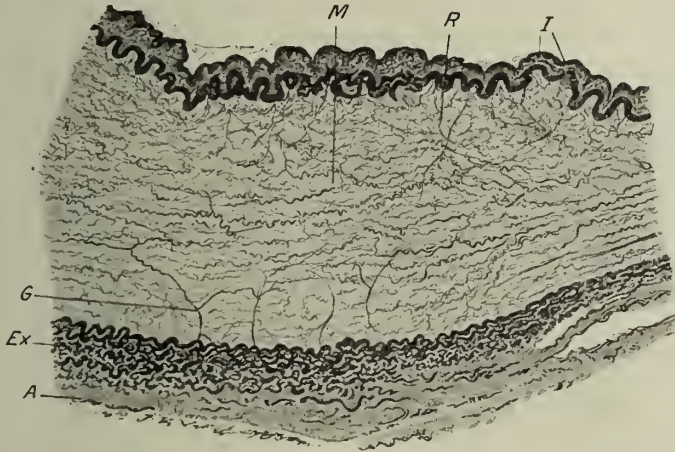

Fig. 357. Von einem Querschnitt durch eine Mesenterialarterie des Hingerichteten. Pikrinsublimat, saures Orcein. A Adventitia; Ex Elastica externa (Henle); G sog. Gabelfasern; I Elastica intima, hier in zwei Blätter gespalten; M Media (Muscularis); R Radiärfasern. V. 110.

laufende, elastische Fasern, die entweder die ganze Muskelschicht oder nur Teile davon durchsetzen (Fig. 356, 359). In der Art. lienalis finden sich deutlich ausgeprägte sog. Bogen- oder Girlandenfaser (Bonnet), welche mit ihren beiden Enden an der elastischen Innenhaut ansitzen und im Bogen, der aber nur in der Systole deutlich ist, nach außen ziehen. Manchmal spalten sich stärkere Radiärfasern und ziehen gegabelt (Gabelfasern) an die Elastica int., wie z. B. bei der A. renalis, mesenterica u. a. (Fig. 357). Auch einzelne elastische Häute von geringerer Ausdehnung können in der Media vorkommen und am Querschnitt dicke, wellige elastische Fasern vortäuschen.

Besonders finden sich aber längsverlaufende, elastische Fasern in großer Zahl an der Grenze zwischen Media und Externa, so daß sie hier eine

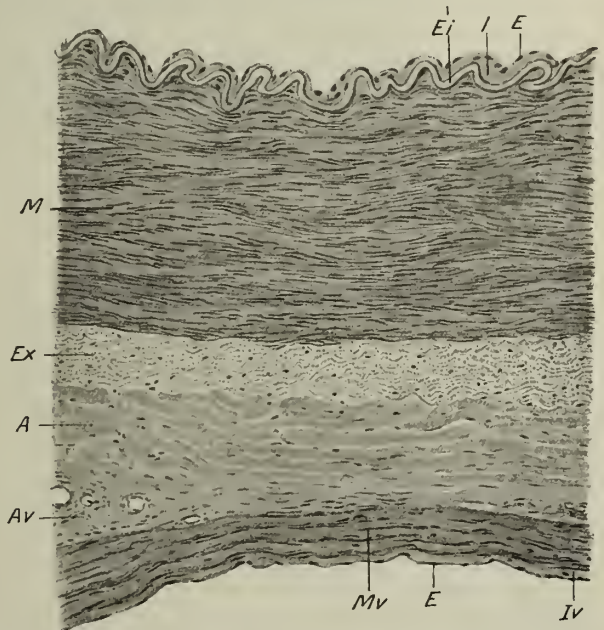

Fig. 358. Teil eines Querschnittes durch die Arteria und eine Vena radialis von einer 30jährigen Frau. Sublimat-Eisessig, Häm.-Eos. A Adventitia der Arterie in die der Vene Av übergehend; E Endothel; Ei Elastica intima; Ex Elastica externa; I Intima der Arterie; Iv Intima der Vene; M Media der Arterie; Mv Media der Vene. V. 110.

eigene Lage, die sog. *Elastica externa* von Henle bilden. Eine solche kommt schon bei den Ästen der *A. mammaria* int. vor, fehlt dagegen den Arterien des Zentralnervensystems und den muskelstarken Digitalarterien (Fig. 356).

Während bisher die muskulöse *Media* am meisten in den Vordergrund trat, so daß man diese Gefäße als Arterien von muskulösem Typus (Ranvier) bezeichnen kann, tritt bei den größten Arterien (*Aorta* und ihren Hauptästen, *A. vertebralis* und *iliaca*) das elastische Gewebe in den Vordergrund.

Diese Arterien von elastischem Typus erscheinen schon makroskopisch gelb, wachsartig, gegenüber den grau-rötlichen von muskulösem Typus. Die Lage, welche



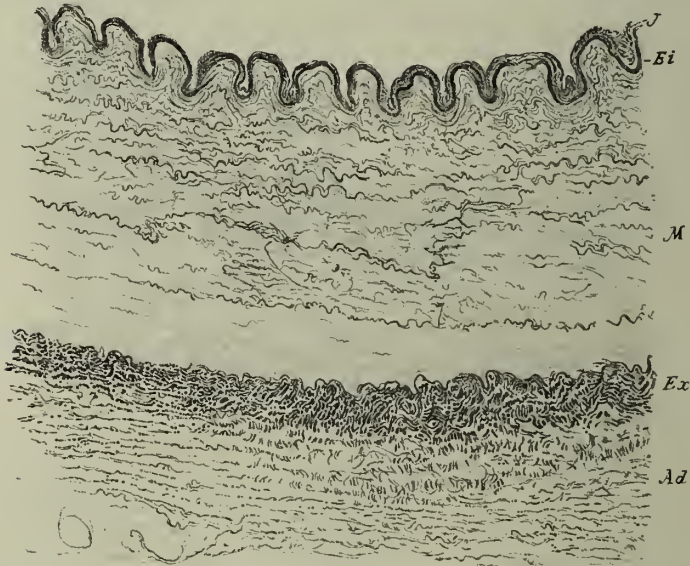

Fig. 359. Querschnitt durch die Arteria radialis einer 30jähr. Frau. Sublimat-Eisessig, saures Orcein. *Ad* Adventitia; *Ei* *Elastica intima*; *-Ex* *Elastica externa* (Henle); *J* elastische Längsfasern der Intima; *M* *Elastico-muscularis* (*Media*). V. 110. (v. E.)

hier auf das Endothel folgt (Fig. 360, *a*), besteht wieder aus einer Längsschichte elastischer Fäserchen, die zu den dünnsten gehören und Netze bilden, zwischen denen sich wieder eine nicht fibrilläre Masse findet, die sich aber färberisch wie Kollagen verhält. Diese ganze Schichte ist aber viel dicker geworden und enthält außerdem teils sternförmige, anastomosierende, teils spindelförmige Zellen (Langhanssche Zellen), welche an Isolationspräparaten, der frischen *Aorta* (Fig. 361, 2) z. B., nur sichtbar sind, wenn sie Fetttropfen enthalten, was beim Menschen nicht selten der Fall ist. Endlich kann diese Schicht auch spärlich glatte Muskelzellen enthalten.

Eine *Elastica intima* fehlt; dagegen findet sich ein Flechtwerk etwas stärkerer elastischer Fasern mit Bindegewebe, welches eine innere Ring- (Fig. 360, *b*) und eine äußere Längsanordnung erkennen läßt.

Nun folgen in großer Anzahl elastische Häute, die teils netzförmige, teils gefensterte, auch durchlöchernte (Fig. 361, 4) oder streckenweise ganz solide Platten mit (Fig. 361, 3) oder ohne rippenförmige Auflagerungen darstellen, aber nicht ringsum gleichmäßig verlaufen. Die Anzahl dieser elastischen Platten beträgt beim Menschen in der *Aorta* 40—50. Sie werden untereinander durch einzelne zartere elastische Fasern oder Netze von solchen verbunden, zwischen denen sich glatte Muskelzellen

finden. Diese (Fig. 361, 1) sind sehr kurz, meist verästelt und zu wirklichen Netzen verbunden. Ihr Verlauf ist nicht rein zirkulär, sondern sie durchflechten sich in spiraligen Zügen.

Zwischen Muskeln und elastischem Gewebe findet sich ein spärliches Bindegewebe.

Die Adventitia der Aorta besteht aus lockerem Bindegewebe mit eingelagerten Fettzellen und reichlichen, stärkeren elastischen Fasern, die vorwiegend längs verlaufen. Auch enthält sie die ernährenden Gefäße, die *Vasa vasorum* (Fig. 360), welche von da in die äußeren Schichten der Wand eindringen.

Endlich finden sich in der Externa der Aorta, dann aber auch in der schwächeren Arterien, der *A. coronaria*, *lienalis*, *renalis*, *mesenterica*, *dorsalis penis*, auch längs verlaufende Muskelbündelchen, besonders dort, wo Äste abgehen.

Ausnahmsweise finden sich auch Längsmuskelbündel nach innen von der Ringmuskelschichte; so besonders in den *A. umbilicales*, neben äußeren Längsmuskeln, wo sie eine besondere Bedeutung für den Verschluß der Arterien bei der Geburt haben. Sie bilden klappenartige Längswülste.

Ähnliche Verschlußvorrichtungen finden sich da und dort auch an kleineren Arterien; so kommen an beschränkten Stellen innere Längsmuskeln in den *A. helicinae* der Schwellkörper vor, die direkt in die Bluträume des kavernen Gewebes einmünden. Weiter in den Ästen der Schilddrüsenarterien (Fig. 394), an den direkten Übergängen von Arterien in Venen (Fig. 369), wie sie an den Extremitäten in der Gegend der Fingerspitzen, in der Niere, der Milz, bei Tieren auch in der Schwanzspitze, in der Schnauze, im äußeren Ohr und a. a. O. vorkommen.

Die hier gegebene Einteilung der Arterienwand ist die bisher gebräuchliche. Bonnet hat versucht, auf Grund entwicklungsgeschichtlicher Überlegungen an ihre Stelle eine andere zu setzen, indem er als Intima ausschließlich das Endothelhäutchen bezeichnet, während er die feinfaserige Längsschicht, *Elastica interna*, *Musculo-elastica* oder *Elastico-muscularis* und die *Elastica externa* als *Accessoria (media)* bezeichnet.

Diese Einteilung hätte den Vorzug, die schwankende Zurechnung von Muskelzügen bald zur Intima, bald zur Media oder Externa, die besonders bei den Venen vorkommt, überflüssig zu machen.

Fig. 360. Längsschnitt durch die hintere Wand der Aorta descendens von einem 30-jährigen Hingerichteten. Zenkers Flüssigkeit. Orcein. *E* Tunica externa; *J* T. intima; *M* T. media; *a* feinstreifige Lage der Intima; *b* innerste, *c* äußerste Lage der Elastica interna; *d* elastische Platten der Media, dazwischen, lichtgrau, die Muskeln samt elastischen Fasern und Bindegewebe; *e* elastische Fasernetze und Platten an der äußeren Grenze der Media; *g* Vasa vasorum. V. 85. (v. E.)

Übersichtlich gestalten sich beide Einteilungen wie folgt:

Bonnet:		Autoren:
Intima	Endothel	Intima
Media (Accessoria)	feinfaserige Längsschicht	
	Elastica interna	
	Elastico-muscularis oder Musculo-elastica	Media
Externa	Elastica externa (Heule)	Externa
	Adventitia	

Die Arterien zeigen an der Leiche stets eine reiche Längsfaltung ihrer elastischen Innenhaut, bedingt durch die Kontraktion der Ringmuskelhaut, welche selbst nichts

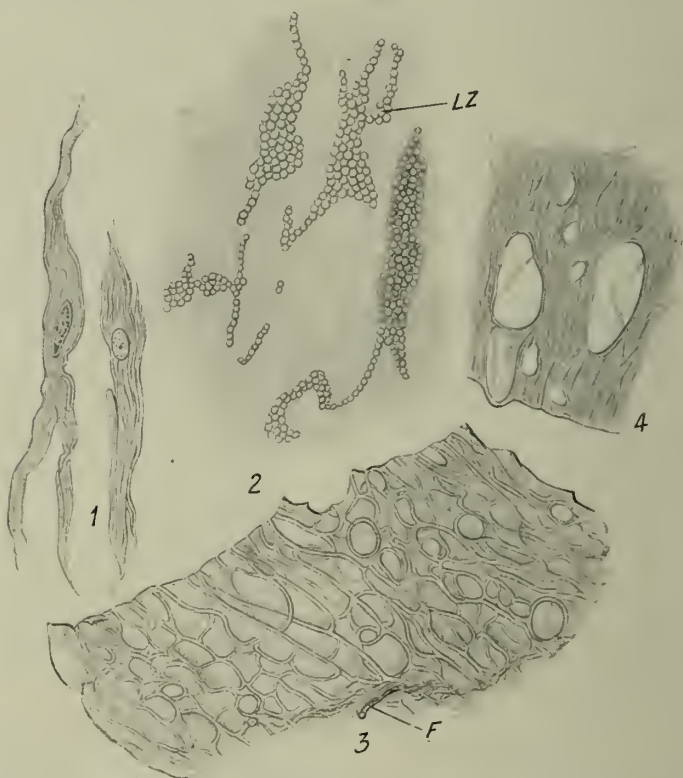

Fig. 361. Frisch durch Zerzupfen isolierte Elemente aus der menschlichen Aorta. 1 Glatte Muskelzellen. 2 Die feinstreifige Lage der Intima mit Langhansschen Zellen LZ, die sichtbar sind, weil sie (pathologischerweise) Fett enthalten. 3 Eine gefensterete Netzfaserplatte, an der bei F eine elastische Faser entspringt. 4 Stück einer durchlöcherten elastischen Platte. V. 500.

von dieser Faltung erkennen läßt; wohl aber findet man nicht selten die Kerne der Muskelschicht, besonders der inneren Lagen, geschlängelt, passiv in Biegungen gelegt.

Durch den Blutstrom sind die Arterien auch der Länge nach gedehnt, so daß sie sich im Tode verkürzen. Die glatten Muskelfasern, welche sich in jedem Stadium des Kontraktionszustandes in der Gleichgewichtslage befinden, ändern unter dem Einfluß von Nervenreizen ihre Länge. Die Vasodilatoren können eine Verlängerung der Fasern und damit eine Erweiterung der Gefäße bewirken.

Die Venen besitzen sehr wechselnde Verhältnisse in der Schichtung ihrer Wandung, besonders der Muskulatur. Diese Unterschiede hängen nicht mit dem Kaliber, sondern mit der verschiedenen funktionellen Beanspruchung zusammen.

Die kleinsten Venen besitzen noch den Bau der Kapillaren; etwas stärkere [30–40 μ dicke (Fig. 353, *B*), unter Umständen auch dickere] erhalten bindegewebige Wände mit elastischen Fasern (Fig. 362), und erst an noch stärkeren treten verstreute, mehr geflechtartig und nicht in geschlossenen Lagen angeordnete Muskelfasern auf (Fig. 363, *a*).

Das reichliche Vorkommen von leimgebendem Bindegewebe, nicht nur in der Adventitia, sondern auch in der Media, ist charakteristisch gegenüber den entsprechenden Arterien (Fig. 358). Die *Elastica interna* ist, wenn vorhanden, fast niemals eine gefensterte Haut, sondern besteht aus flächenartig ausgebreiteten, dichteren Fasernetzen (Fig. 363, *b*).

Bei den stärkeren Venen, besonders der Extremitäten (Fig. 364), tritt das elastische Gewebe sehr in den Vordergrund, doch sind die elastischen Elemente in der Media vorzüglich der Quere nach, zum Teil dichtere Netze bildend, angeordnet. Manchmal, z. B. in der *V. femoralis*, findet sich an der Oberfläche der Media eine der *Elastica*

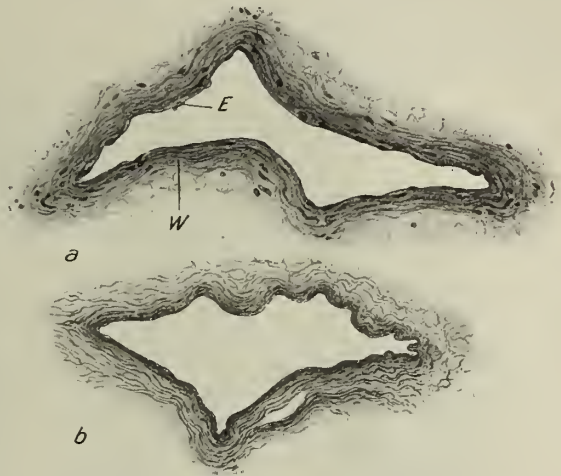

Fig. 362. Querschnitte durch die Vena centralis retinae. Mensch. Müllers Flüssigkeit, dann Formalin. *a* Hämalaun-Eosin, *b* saures Orcein. *E* Endothel; *W* reinbindegewebige Wand, in der bei *b* feine elastische Fäserchen sichtbar sind. V. 160.

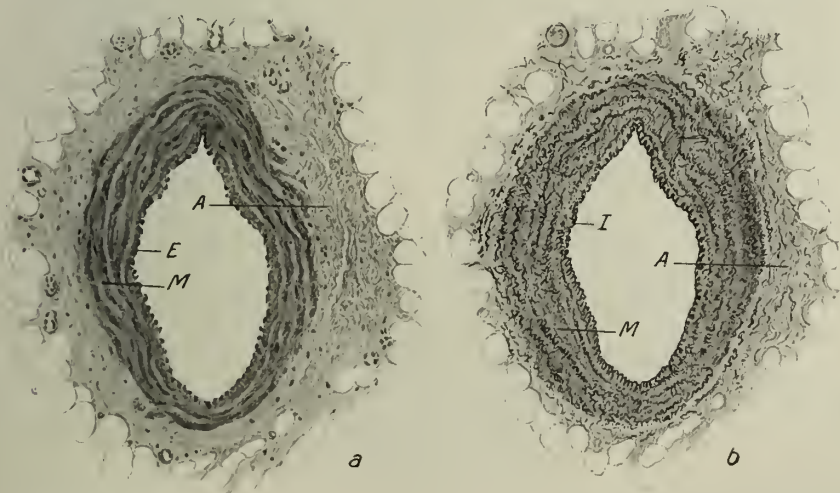

Fig. 363. Querschnitte durch eine Vena digitalis communis vom Hingerichteten. Zenkers Flüssigkeit. *a* mit Hämalaun-Eosin, *b* mit saurem Orcein gefärbt. *A* Adventitia; *E* Endothel; *I* elastische Innenhaut; *M* Media (Muscularis), in *b* mit elastischen Netzhäuten. V. 80.

ext. von Henle entsprechende Anhäufung elastischen Gewebes (Fig. 368), die aber zum Unterschiede von letzterer vorwiegend aus konzentrisch geschichteten elastischen Häuten besteht.

Fig. 361. Vena radialis (wie in Fig. 358). Elastisches Gewebe mit saurem Orcein dunkel gefärbt. A Externa (Adventitia); J Intima; M Media. V. 110. (v. E.)

Die Muskulatur ist im allgemeinen beim Menschen infolge des aufrechten Ganges in den Venen des Kopfes und der oberen Rumpfhälfte schwach entwickelt oder fehlt



Fig. 365. Querschnitt durch ein Ästchen der Vena saphena von der Wade des Hingerichteten. Pikrinsublimat. A Äußere Längsmuskeln; G Gefäße der Adventitia; J Intima; Jl innere Längsmuskeln; R Ringmuskeln der Media. V. 60. (v. E.)

auch gänzlich, wie z. B. im Blutleiter des Gehirnes, in den Venen der Dura und Pia, in den Breschetschen Knochenvenen, im unteren Abschnitte der V. jugulares, in der Anonyma, im oberen Teile der V. cava sup., in den Venen der Retina (Fig. 362), der Placenta uterina, des Nagelbettes (H. Rabl) und der Milzbalken. Dagegen sind die Venen der Extremitäten und der unteren Rumpfhälfte reich mit Muskeln versehen und können neben der Ringmuskulatur, wie sie z. B. die V. mammaria int., kleinere Halsvenen, Venen der oberen und teilweise der unteren Extremitäten zeigen, auch innere und äußere Längsbündel vorkommen.

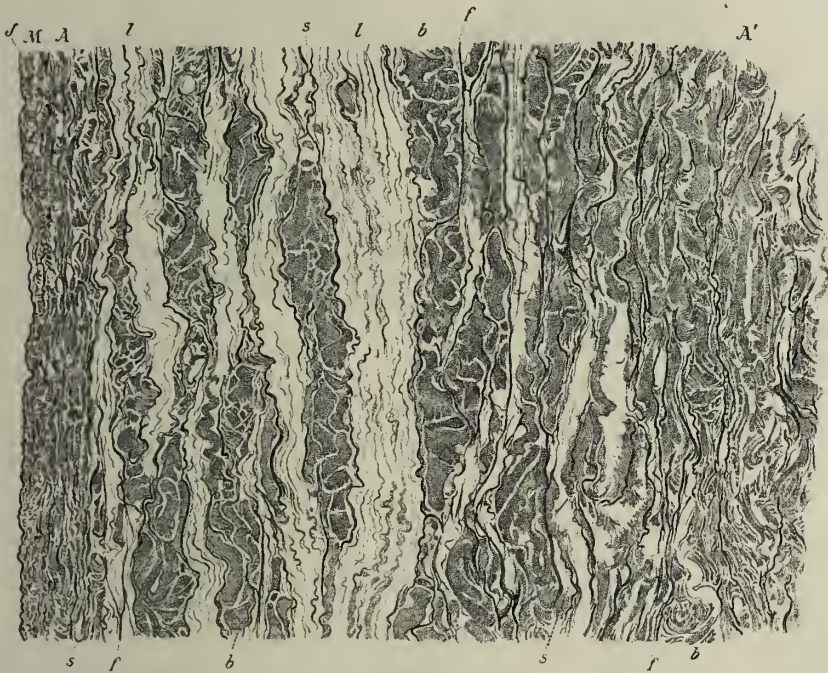

Fig. 366. Längsschnitt durch die Vena cava inferior aus der Lebergegend. Formalin. Weigerts Elastikafärbung + Pikrofuchsin. Elastisches Gewebe *f* schwarz; Bindegewebe rot, in der Figur dunkelgrau *b*; Muskelgewebe gelb (hellgrau *l*); *A A'* Tunica externa (Adventitia), von welcher etwa $\frac{1}{3}$ nicht dargestellt ist. *J* Intima mit elastischer Innenhaut; *M* Media mit spärlichen Ringmuskeln; *s* Spalten im Bindegewebe. V. 112. (v. E.)

So besitzen die V. renalis, azygos und axillaris neben der inneren Ringmuskulatur auch äußere Längsbündel, während die V. iliaca, cruralis, poplitea (Fig. 365) und umbilicalis außerdem noch innere Längsmuskelbündel aufweisen. Die V. dorsalis penis besitzt in beschränkter Ausdehnung innere Längsmuskelbündel, welche wulstartig vorspringend eine Verschlusseinrichtung darstellen (Benda).

Die Venen des graviden Uterus zeigen nur Längsmuskeln.

Die V. cava inf. (Fig. 366) und ihre großen Äste, wie die V. portae, besitzen eine reiche Muskulatur, die aber nicht der Media, sondern der Adventitia angehört. Es sind meist längsverlaufende Muskelbündel, welche Netze bilden und von reichlichen, elastischen Fasern und Netzplatten begleitet werden.

Die großen Venen besitzen dort, wo sie in das Herz einmünden, eine äußere Lage quergestreifter Muskulatur vom Bau der Herzmuskeln; sie sind besonders an der V. cava sup. (Fig. 367) stark entwickelt und können bis zur Umschlagsstelle des Herzbeutels reichen.

Eigentümlich sind den Venen, gegenüber den Arterien, die Klappen (Fig. 368), paarige Taschen, ähnlich den Semilunarklappen des Herzens, welche in der Richtung

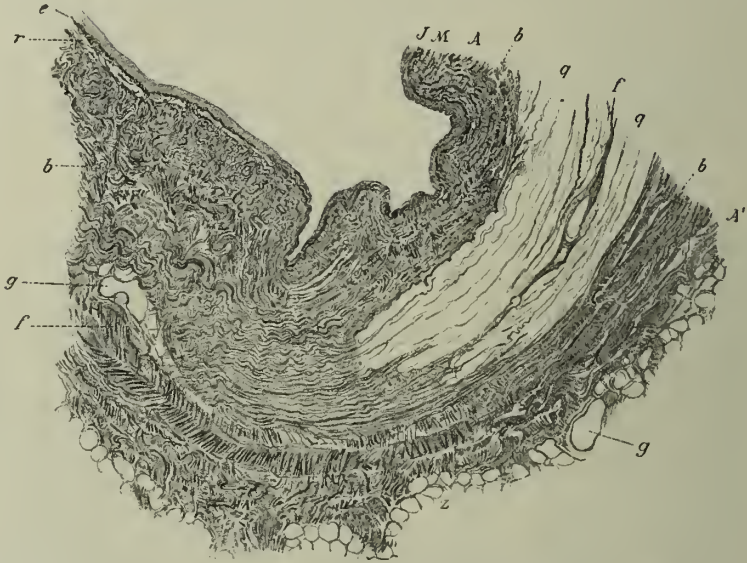

Fig. 367. Querschnitt durch einen Teil der Vena cava superior, etwa 1 cm über der Mündung in den Vorhof 28jähr. Frau. Erlickis Flüssigkeit. Färbung wie bei Fig. 366. AA' Adventitia mit quergestreiften Muskelbündeln *q*; *J* Intima; *M* Media, links spärliche Ringmuskeln *r* führend; *b* Bindegewebsbündel; *e* Elastica interna; *f* elastische Fasern (schwarz); *g* Blutgefäße; *z* Fettzellen. V. 55. (v. E.)



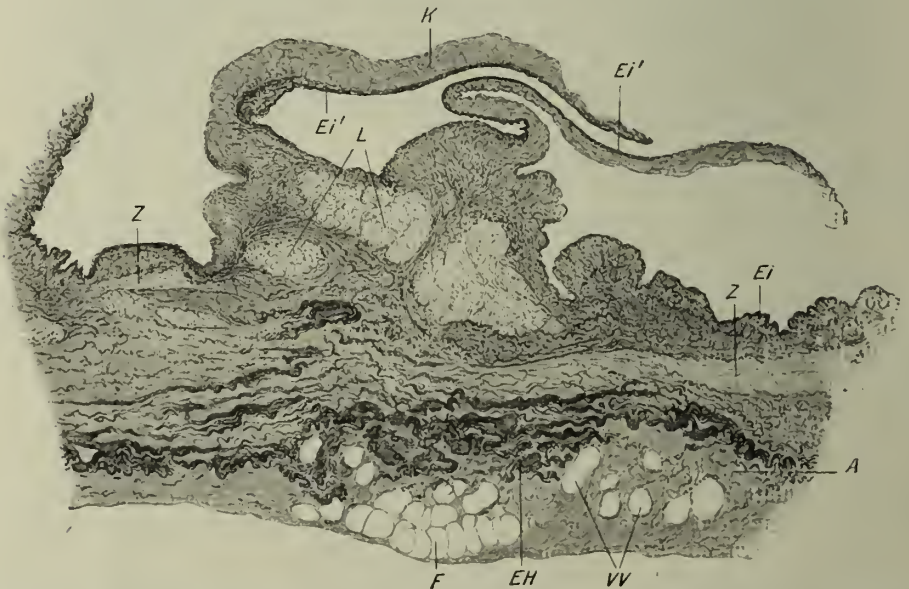

Fig. 368. Von einem Querschnitt durch die Vena femoralis des Menschen. Pikrinsublimat, saures Orcein (Elastica-färbung). Es ist der Ursprung einer Klappe getroffen. A Adventitia: EH elastische Häute in dieser; Ei elastische Netzfaserhaut der Venenintima; Ei' dieselbe an der Innenfläche der Klappensegel; F Fettzellen; K Klappensegel; L Längsmuskeln im Klappenursprung; VV Vasa vasorum; Z zirkuläre Muskelbündel in der Media. V. 70.

des Blutstromes diesen nicht behindern, wohl aber bei Stauung ein Rückströmen des Blutes unmöglich machen. Sie finden sich stets distal von den Einmündungsstellen seitlicher Äste (v. Bardeleben) und stellen nicht einfache Duplikaturen der Intima, sondern Auswüchse dieser dar. An der dem Inneren zugewendeten Fläche besitzen sie langgestreckte Endothelzellen, darunter eine elastische Grenzlage, dann folgt Bindegewebe und nur an den angewachsenen Rändern längsverlaufende Muskelbündel.

An der dem Sinus zugewendeten Fläche sind die Endothelzellen unregelmäßig, quer verlängert und darunter fehlt eine elastische Grenzschichte.

Wie schon Hyrtl bekannt war, gibt es Stellen, wo Arterien direkt in Venen übergehen; an den Stellen solcher arterio-venöser Anastomosen (Fig. 369), deren Vorkommen oben (S. 289) besprochen wurde, hört die starke Ringmuskulatur der Arterie, nachdem sie, durch innere Längsbündel verstärkt, einen förmlichen Sphinkter gebildet hat, plötzlich auf und die Arterie geht in eine gleichweite, vollkommen muskellose oder sehr muskelarme Vene über. Es sind dies Einrichtungen, welche nur zeitweilig in Funktion treten.

Die stärkeren Blutgefäße werden selbst wieder von Blutgefäßen, sog. Vasa vasorum, ernährt. Diese zeigen ein verschiedenes Verhalten bei Arterien und Venen. Da die Arterien in ihren inneren Schichten von arteriellem Blute bespült und so ernährt werden, dringen die ernährenden Blutgefäße nur in die Außenschicht und von da in die äußeren Lagen der Media. Bei den Venen dringen die Kapillaren aber bis dicht unter das Endothel; die Venenklappen enthalten an ihren Wurzeln ein reiches Kapillarnetz.

Das Herz.

Die Herzwandung besteht im wesentlichen aus drei verschiedenen Schichten: dem Endo-, Myo- und Epikard; doch lassen sich diese nicht ohne weiteres auf die drei Schichten einer Gefäßwand zurückführen. Sowohl entwicklungsgeschichtlich, als histologisch, müssen das Myokard und Epikard als dem Herzen eigentümliche Schichten bezeichnet werden, so daß nur das Endokard mit der gesamten Gefäßwand zu homologisieren ist. Beim Embryo ist der endotheliale Herzschlauch vollkommen getrennt von der Muskulanlage.

Das Endokard ist nicht überall von derselben Beschaffenheit; in den Vorhöfen (Fig. 370) ist es beträchtlich dicker, als in den Kammern (Fig. 252).

Es besteht aus einer Endothellage, unter welcher eine an elastischen Elementen arme Bindegewebsschichte folgt, die unmittelbar in das Perimysium internum des Myokards übergeht. In der Tiefe finden sich reichlich elastische Fasernetze. Auch ganz vereinzelte glatte Muskelfasern enthält das Endokard, die sich aber an einzelnen

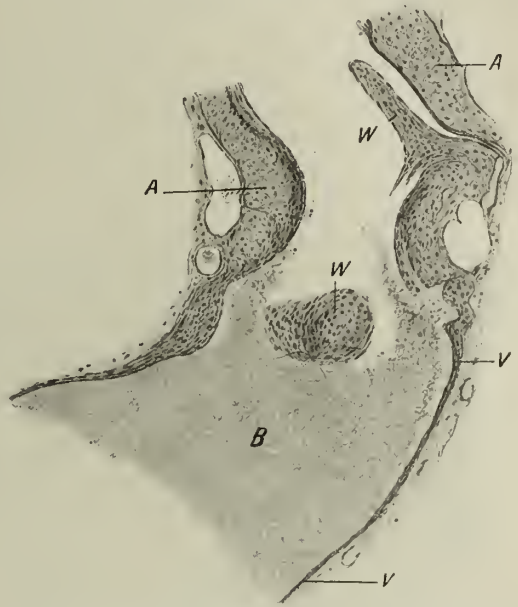

Fig. 369. Längsschnitt durch eine arterio-venöse Anastomose aus dem Krallenglied der Fledermaus (*Vespertilio murinus*). A muskulöse Arterienwand; B Blut; V Venenwand; W Arterienwulste. V. 110.

Stellen, besonders in der Kammerscheidewand und in der Vorhofsscheidewand gegen den Koronarvenensinus und die Aortenwurzel hin zu stärkeren Bündeln vereinigen.

Die Atrioventrikularklappen stellen gefäßhaltige Duplikaturen des Endokards dar, in denen an der Vorhofsseite mehr eine glatte Muskellage, an der Ventrikelseite mehr elastische Fasern ausgebildet sind.

Die Semilunarklappen sind gefäßlos.

An den Ostien findet sich derbes, fibröses Gewebe, an dem die Klappen, aber auch das Myokard, ihren Ursprung nehmen. Letzteres, dessen Bau schon besprochen wurde, enthält in den Vorhöfen auch elastisches Gewebe (Fig. 370, *e*), dagegen nicht im Ventrikel.

Die durch die fibrösen Ringe in den Ostien getrennte Vorhofs- und Kammermuskulatur wird durch das eigentümliche Muskelfasersystem verbunden, das wir als

Reizleitungssystem oder His-Tawarasches Bündel kennen gelernt haben. Beim Menschen besteht es aus oberflächlich im Endokard des Septums gelegenen und durch Bindegewebe eingehüllten, vom Myokard getrennten Fasern, welche durch einen außerordentlich großen Sarkoplasma-gehalt im Inneren ausgezeichnet sind, so daß die kontraktile, fibrilläre Substanz wie eine Rinde erscheint. Es handelt sich um stationäre Elemente, die aber noch gleichsam auf einer embryonalen Entwicklungsstufe stehen geblieben sind. Niemals geht aber aus ihnen Herzmuskulatur hervor.

Bei den Wiederkäuern bilden die netzartig zusammenhängenden Purkinjeschen

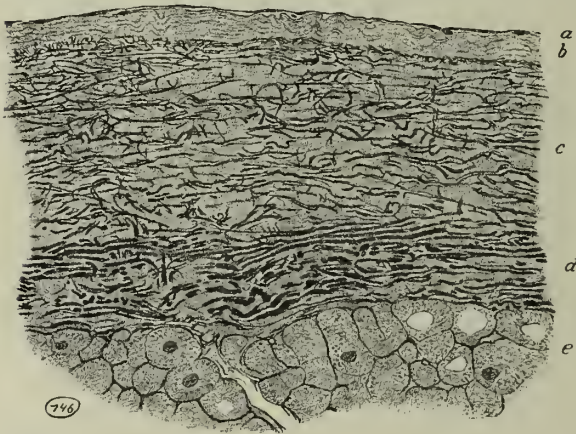

Fig. 370. Endokard des rechten Vorhofes von einem Hingerichteten am Querschnitt. Zenkers Flüssigkeit. Weigerts Elastikafärbung. *a* Endothel; *b* Bindegewebsschicht darunter; *c* mittlere elastische Faser-netze; *d* tiefe Schicht mit dicken elastischen Fasern; *e* Myokard mit quergetroffenen Muskelfasern und elastischen Fasern im Perimysium internum. V. 200. (v. E.)

Fäden, welche bereits beschrieben wurden (S. 207), das Analogon.

Dieses System ist von großer physiologischer Bedeutung, indem es die Kontraktion vom Vorhof auf den Ventrikel überleitet.

Das Epikard (viszerale Perikard) besteht aus einer lockeren Bindegewebslage, welche, meist in der Umgebung der Gefäße, Fettgewebe einschließt und von einem platten bis kubischen Epithel bedeckt wird.

Die Nerven der Gefäße wie des Herzens sind reichlich und entstammen aus Geflechten gemischter Natur, in welche Ganglienzellen eingeschaltet sind. Aus den sympathischen Geflechten, welche Arterien und Venen umspinnen, gehen motorische Enden sowohl für die glatten Muskeln, als auch für die Herzmuskulatur hervor. Aber auch an die Kapillaren und muskellosen Venen treten marklose Fäserchen mit knopfartigen (retikularen) Enden heran.

Andererseits enthalten die Geflechte markhaltige Fasern, aus denen marklose und schließlich reichlich verästelte, sensible Endbüsche hervorgehen (Dogiel, Smirnow), die man sowohl im Endo-, als im Myo- und Epikard, hier besonders reichlich, findet. Ähnliche Endigungen sind auch in der Wand der Arterien bis in die innersten Schichten zu finden. In der Tun. ext. der Aorta, in der Nähe des Zwerchfelles, kommen zahlreiche Lamellenkörperchen vor.

Entwicklung und Rückbildung der Blutgefäße.

Wie schon geschildert wurde (S. 57), erfolgt die erste Anlage der Gefäße bei den Wirbeltieren im mittleren Keimblatt, außerhalb der Embryonalanlage, im Bereich des Dottersackes, in der Lamelle, welche dem Entoderm direkt anliegt.

Gleichzeitig mit der Cölobildung entsteht mit einem Schlage ein geschlossenes, rein epitheliales (endotheliales) Röhrensystem, welches allmählich in die Körperanlage hineinrückt und sich hier weiter entwickelt.

Erst sekundär treten an diesen einfachen Endothelröhren die weiteren Schichten auf. Auch das Herz legt sich als einfacher Endothelschlauch an, welcher ganz unabhängig von der Anlage des Myokards ist.

Die Endothelzellen der ursprünglichen Gefäße teilen sich, einzelne rücken nach außen ab, lagern sich quer zur Wandung und werden zu Muskelbildungszellen. Aber auch aus dem umgebenden Mesenchym können Muskelzellen hervorgehen.

Die elastische Innenhaut wird wahrscheinlich von den Endothelzellen, nach Art einer Kutikularbildung, abgeschieden und wächst sekundär weiter, nachdem sie von den Zellen abgetrennt ist, ähnlich wie die *Elastica chordae*. Die elastischen Häute der großen Arterien entstehen ganz allmählich und wohl durch Spaltung voneinander.

Die Adventitia ist sicher ein Bildungsprodukt von Mesenchymzellen.

Weiterhin entstehen aber neue Gefäße durch Sprossung von den vorhandenen aus. Der Vorgang kann am Schwanze von Amphibienlarven *in vivo* verfolgt werden. Aus der Art. caudalis, die eine direkte Fortsetzung der Aorta ist und durch Umbiegung in die Vena caudalis übergeht, treten Sprossen auf, die sich mit ähnlichen, von der Vene ausgehenden, vereinigen und Gefäßschlingen bilden. Von diesen gehen neuerlich Sprossen aus, so daß allmählich das Netz der Kapillaren entsteht. Diese Sprossen sind zunächst solide Protoplasmakegel, die sich allmählich verlängern, von innen her aushöhlen und in welche sekundär Kerne vorrücken, um sich durch Mitose zu vermehren. Indem solche Sprossen aufeinandertreffen und verwachsen, entstehen die in der Mitte zunächst soliden Schlingen, die erst sekundär wegsam werden. Eine Abgrenzung von Zellen ist ursprünglich nicht vorhanden; erst sekundär zerfällt das Symplasma in getrennte Zellen.

Dies kann aber auch unterbleiben, der symplasmatische Zustand bleibt dauernd erhalten und es entstehen jene Kapillaren, die keine endothelialen Zellgrenzen nachweisen lassen (S. 278).

Auch die Regeneration geht nur von bereits vorhandenen Gefäßen aus und in ähnlicher Weise vor sich.

In höherem Maße, als bei irgendeinem Gewebe gehen im Blutgefäßsystem Hand in Hand mit der Entwicklung Rückbildungsvorgänge einher (Angiolyse).

Der ganze Kreislauf ändert sich ja wiederholt; der Dotterkreislauf geht in den Umbilikalkreislauf und dieser erst in den des Neugeborenen über. Dabei werden stets ganze Strecken und Bezirke des alten Kreislaufes überflüssig, bilden sich zurück und so begegnet man reichlich untergehenden Blutgefäßen.

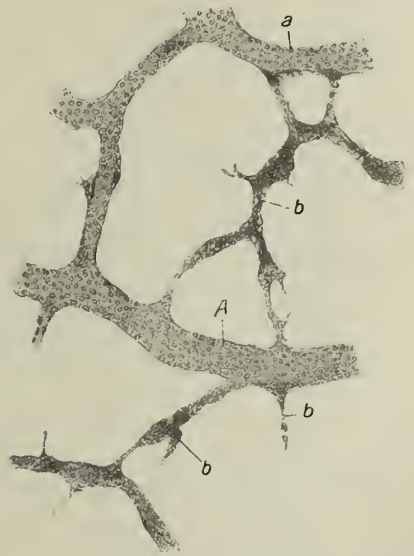

Fig. 371. Rückbildung von Blutgefäßen im Dottersack des Forellnenembryo. Nach einem Vergoldungspräparat der isolierten Gefäßschicht. *a* normale Gefäße, strotzend mit Blut gefüllt; *b* angiolytische Gefäßzweige. V. 110.

Sie werden durch andere außer Funktion gesetzt und der Blutstrom kommt in ihnen zum Stillstand.

Diese Röhren beginnen sich abzuschnüren (Fig. 371) und man kann dann Stücke von Kapillaren sehen, die noch Blutkörperchen einschließen und an beiden Enden blind endigen.

Die Endothelzellen zeigen Kernvermehrung durch direkte Teilung, so daß ganze Kernanhäufungen entstehen.

Es ist begreiflich, daß solche Bildungen mit Entwicklungszuständen verwechselt werden konnten (Ranviers vasoformative Zellen).

Ihre wahre Natur als Rückbildungsformen, Angiolyten, wurde zuerst von S. Mayer erkannt. Im Knochenmark können die wuchernden Endothelzellen zur Bildung von Riesenzellen (Ostoklasten) Veranlassung geben (s. Blutentwicklung S. 60).

Im Anhang an das Blutgefäßsystem wäre das Steißknötchen, das im wesentlichen eine arterio-venöse Anastomose darstellt, zu besprechen; doch erfolgt diese Besprechung aus noch zu erörternden Gründen später (S. 324).

Das Lymphgefäßsystem.

Während die Blutgefäße ein in sich geschlossenes Röhrensystem bilden, stellen die Lymphgefäße gleichsam einen seitlichen Anhang des Venensystems dar, welcher an der Peripherie blind endigt.

Diese blinden Enden, welche als Lymphkapillaren in der Haut, den Schleimhäuten, in fibrösen Häuten, in drüsigen und anderen Organen liegen, bilden die Wurzeln des Lymphgefäßsystems. Sie sammeln das Plasma, den von den Blutkapillaren abgeschiedenen Ernährungssaft der Gewebe, der durch diese mannigfach verändert wird und führen ihn in die Lymphgefäße und durch diese endlich wieder in den venösen Kreislauf zurück.

Nicht überall findet man Lymphgefäße; sie fehlen namentlich in den lebenswichtigsten Organen, wie z. B. im Zentralnervensystem, weiter im Endoneurium und im Inneren der willkürlichen Muskeln.

Die Lymphkapillaren sind im allgemeinen ähnlich gebaut wie die Blutkapillaren, nur noch zartwandiger. Es scheint ihnen das zarte Grundbäutchen zu fehlen, so daß sie reine Endothelröhren darstellen, die nur sichtbar sind, wenn sie künstlich oder natürlich gefüllt sind oder wenn ihre Wandungen mit Silbernitrat imprägniert werden.

Letzteres hat zuerst v. Recklinghausen getan.

An solchen Präparaten (Fig. 372) erkennt man, daß die Endothelzellen viel unregelmäßigere Formen zeigen, indem sie mit reichlich gebuchteten Rändern ineinander greifen, während die der Blutkapillaren (B) mit ebenen Rändern aneinander stoßen.



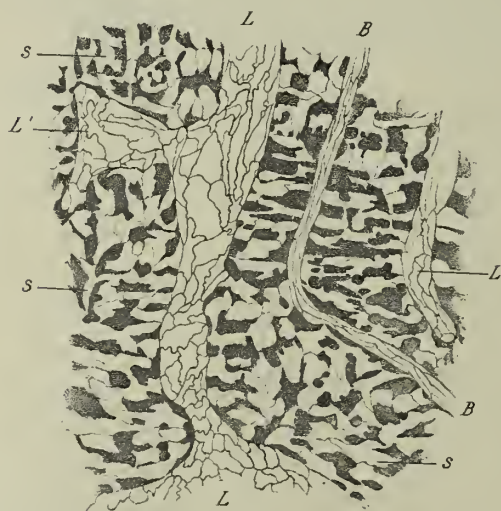

Fig. 372. Versilbertes Centrum tendineum vom Zwerchfell der Ratte. B Blutkapillaren; L Lymphkapillaren; L' blinde Enden solcher; die Grenzen der Endothelzellen schwarz gefärbt; S sogenannte Saftlücken (Negativbilder der Fibroblasten). V. 125. (v. E.)

Auch die Form der Lymphkapillaren ist eine viel unregelmäßigere. Im allgemeinen sind sie weiter als die Blutkapillaren; sie können sackartige, bis zu $100\ \mu$ weite Räume darstellen (besonders in den Drüsen, Schleimhäuten und in den peripheren Lymphknötchen), die weiter sind als die Lymphgefäße, an die sie sich anschließen. Stets endigen sie mit solchen sackartigen, blinden Enden (Fig. 372, L').

Dann gibt es wieder Lymphkapillaren, die im Kaliber sich mehr an die Blutkapillaren anschließen, z. B. in der Haut, aber ebenfalls blind endigende seitliche Ausbuchtungen¹⁾, ein den Lymphkapillaren eigentümliches und ganz gewöhnliches Vorkommen, zeigen.

Charakteristisch ist ihr Verhalten zu den Blutkapillaren; wo beide mehr flächenartig ausgebreitet sind, weichen sie sich gegenseitig möglichst aus, so daß die einen durch die Maschenräume der anderen durchgesteckt erscheinen. Auch liegen die Anfänge der Lymphkapillaren in der Haut und in den Schleimhäuten stets tiefer als die Blutkapillaren, ähnlich wie in den Darmzotten.

Die Lymphkapillaren sind klappenlos, während die eigentlichen Lymphgefäße (Fig. 373) mit reichlichen Klappen versehen sind, welche eine Injektion nur von der Peripherie her gestatten.

Da die Weite eines Lymphgefäßes nicht maßgebend ist für seine Natur als Kapillare oder Gefäß, werden letztere nur durch die Anwesenheit von Klappen erkenntlich.

In der Wandung der klappenführenden Lymphgefäße treten auch schon spärliche, zunächst vorzüglich ringförmig, dann aber auch längs verlaufende, mehr netzartig angeordnete glatte Muskeln und elastische Elemente auf.

An den stärkeren Lymphgefäßen, welche sich in ihrem Verlauf den Blutgefäßen anschließen, kann man dann ebenfalls drei Schichten, eine Tunica intima, media und externa, unterscheiden. Sie ähneln, durch ihre starke Muskulatur und ihre reichlichen elastischen Elemente, oft mehr kleinen Arterien als Venen.

Eine schwierige Frage ist die, wie die Gewebsflüssigkeiten in die geschlossenen Lymphkapillaren gelangen?

Die Physiologen haben in früherer Zeit aus prinzipiellen Gründen blinde Endigungen der Lymphkapillaren in Abrede gestellt, obwohl die Injektionen mit Silbernitrat das Vorhandensein solcher geschlossener Anfänge zweifellos dargetan hatten.

Nach Brücke wäre ein Eintritt der aus den Blutkapillaren traussudierten Flüssigkeit in die geschlossenen Lymphkapillaren deshalb undenkbar, weil der Austritt des Plasmas aus den Blutkapillaren unter relativ hohem Filtrationsdrucke stattfindet, welcher so zartwandige Röhren zusammenpressen müßte.

Mit dieser aprioristischen Vorstellung hängt die Lehre zusammen, welche die Lymphgefäße mit offenen Wurzeln beginnen läßt.

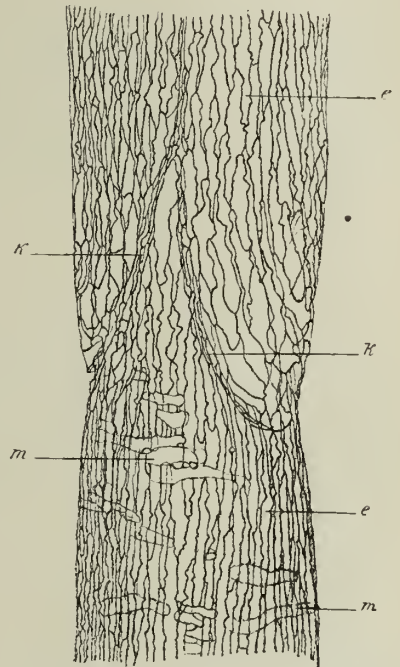

Fig. 373. Kleines Lymphgefäß aus dem Mesenterium des Kaninchens. Versilbert. Die schwarzen Linien entsprechen Zellgrenzen. *e* Endothelzellen (längslaufend); *k* angewachsene Klappenränder; *m* glatte Muskelzellen (querlaufend). V. 140. (v. E.)

¹⁾ Ausnahmsweise kommen solche auch an Blutkapillaren, z. B. an denen der Conjunctiva des Auges (Langer) vor.

Schon die alten Anatomen ließen die Blut- und Lymphkapillaren durch engste Röhrrchen (*Vaserosa*), die für Blutkörperchen undurchgängig, wohl aber das Plasma zu den Lymphgefäßen hinüberleiten sollten, verbunden sein. Diese Vorstellung von einem plasmatischen Röhrensystem schien durch die Schwannsche Zellenlehre, nach welcher man sich die Zellen als hohle, mit einer Membran versehene Gehilde dachte, eine neue Stütze zu erhalten. Besonders R. Virchow, der aus Knochen zuerst solche hohle, mit röhrenförmigen Ausläufern versehene Zellen isoliert zu haben glaubte — Gehilde, die wir heute als Grenzcheiden der Lakunen kennen —, versuchte ein solches Saftkanalsystem in den verschiedensten Geweben und Organen nachzuweisen. Auch für das Knorpelgewebe, das der Hauptmasse nach keine anastomosierenden, sondern oft durch reichliche Interzellularsubstanz getrennte Zellen besitzt und so sich nicht in die Vorstellung eines Saftkanalsystems fügen wollte, wurde ein solcher Nachweis versucht und angeblich von manchen Seiten erbracht. Heute hat man diese scheinbaren Saftkanälchen als Trugbilder oder Pseudostrukturen erkannt.

Die Vorstellung von einem präformierten plasmatischen Kanalsystem wurde aber unhaltbar, als man den körperlichen Charakter der Zellen erkannt hatte. Doch versuchte v. Recklinghausen auf Grund der Versilberung der verschiedensten Gewebe, die alte Virchowsche Lehre zu reformieren; er meinte, die Zellen seien zwar solide, aber sie füllen den Raum, in dem sie liegen, nicht vollständig aus, so daß zwischen ihrer Oberfläche und der angrenzenden Grundsubstanz noch ein Raum vorhanden ist, in dem Flüssigkeit frei zirkulieren könnte. Diese zirkumzellulären Spalten, die Saftkanälchen von Recklinghausen, sollten die offenen Wurzeln der Lymphgefäße darstellen.

Die Bilder, welche man durch Silberimprägnation von manchen Geweben, besonders von serösen Häuten und dem Centrum tendineum des Zwerchfells erhält (Fig. 372), schienen sehr für die Auffassung v. Recklinghausens zu sprechen. Die Lymphgefäße und -kapillaren erscheinen als helle Straßen und zeigen die charakteristische Endothelzeichnung.

Die Substanz dazwischen ist dunkelbraun bis schwarz, enthält aber zahllose helle, zackige Figuren, welche an vielen Stellen mit den Lymphwegen und unter sich zusammenhängen, nur durch eine schmale Interzellularlinie getrennt. Diese Lücken sollten nun den Saftkanälchen entsprechen.

Auch in der Hornhaut des Auges läßt sich ein solches System anscheinend anastomosierender Lücken durch die Versilberung deutlich darstellen. In Wirklichkeit entsprechen aber diese hellen Lücken Negativbildern der Zellen, welche im überlebenden Zustande keine Silbersalpeterlösung aufnehmen.

Diese Lücken decken sich nun vollkommen mit den positiv gefärbten Zellkörpern, wie man sie durch Vergoldung oder z. B. im lamellären Bindegewebe durch Färbung mit konzentrierter Hämatoxylinlösung nach Delafield erhalten kann (Fig. 122). Dies kann man an der Hornhaut auch auf andere Weise zeigen. In der frischen Hornhaut sieht man nichts von Zellen, da sie der Wandung ihrer Hohlräume dicht anliegen. Die Zellen werden aber sofort wahrnehmbar, wenn man einen Induktionsschlag durch die Hornhaut schickt (Rollett), weil nun, durch die Ablösung der Zellkörper von der Wandung, wirklich ein zirkumzellulärer Spaltraum entsteht.

Wäre ein solcher *in vivo* vorhanden, so müßte es leicht gelingen, ihn durch Einstich mit einer Injektionsmasse zu füllen; das ist wiederholt versucht worden, doch hat man meist nur Zersprengungen des Gewebes längs der Lamellen- und Bündelgrenzen, sog. *Corneal tubes*, erhalten. Manchmal konnte man aber auf diese Weise, z. B. beim Menschen und Meerschweinchen, wirklich eine Füllung von Saftlücken erzielen, doch können diese Ausnahmefälle ganz gut dadurch erklärt werden, daß die weichen Zellen durch die Injektionsmasse einfach zusammengedrückt wurden, da die derbfaserige Grundsubstanz Widerstand leistet.

Auch im Knorpel füllen die Zellen ihre Höhlungen vollkommen aus, doch entstehen hier sehr leicht zirkumzelluläre Spalträume bei den mannigfachsten Reagenzienbehandlungen, da die Zellen sehr retraktil sind (s. Knorpelgewebe S. 139).

Auch im fibrillären Bindegewebe füllen die Zellen ihre Räume vollkommen aus.

Untersuchungen von R. Heidenhain haben ergeben, daß der Lymphstrom überhaupt nicht als ein einfacher Filtrationsstrom gedacht werden kann, daß man vielmehr an eine Reizerscheinung, etwa wie bei einem Sekretionsvorgange, denken muß. Er hat gezeigt, daß der Lymphstrom durch verschiedene Substanzen, wie z. B. durch Pepton, manche Salze, durch Blutegelextrakt, die man als *Lymphagoga* bezeichnet, sehr beeinflußt, erhöht werden kann, so daß gleichsam eine erhöhte Sekretion hervorgerufen wird. Mit diesen Mitteln kann z. B. auch in der Leber eine Überfüllung der Lymphgefäße hervorgerufen werden.

Man muß nach alledem annehmen, daß die Lymphe von den Gewebezellen selbst ausgeschieden wird, daß diese es sind, welche die Bewegung der Gewebsäfte bedingen, was vor allem für Zellen mit lebhaftem Stoffwechsel (Drüsenzellen)

gilt. Diese Lymphe verbreitet sich dann durch Osmose in den benetzbaren Geweben und gelangt so und nicht auf präformierten Wegen auch in die Lymphkapillaren, wobei offenbar die weiche Interzellularsubstanz die Hauptrolle spielt.

Eine andere Frage ist es, ob die Spalträume im Bindegewebe und die großen serösen Höhlen des Körpers zum Lymphgefäßsystem zu rechnen sind?

Man hat die mannigfachsten Gewebespalten, wie Peritoneal-, Pleura- und Perikardialhöhle, die peri- und endolymphatischen Räume des Gehörorganes, den Subchorioidraum und die vordere Kammer des Auges, den Subdural- und Subarachnoidalraum, die feinen Spalträume im Bindegewebe, die Schleimbeutel und Sehnenscheiden, ja selbst die Gelenkhöhlen vielfach als Lymphspalten bezeichnet.

Alle diese Spalten sind mit einer Flüssigkeit erfüllt oder können unter Umständen eine wechselnde Menge davon enthalten; ein Teil dieser Spalträume kann auch eine engere Beziehung zu den Lymphgefäßen besitzen und ihr Inhalt kann in letztere gelangen. Trotzdem kann man sie nicht dem Lymphgefäßsystem zurechnen.

Die wesentliche funktionelle Bedeutung der meisten dieser Spalten ist eine mechanische: sie bedingen die Verschiebbarkeit der Teile gegeneinander. Weiter spricht schon die chemische Zusammensetzung der in manchen enthaltenen Flüssigkeit, wie z. B. des Liquor cerebro-spinalis, des Augenkammerwassers, der Synovia, gegen die Lymphgefäßnatur dieser Spalten, von denen einige auch ganz offenbar nicht in Verbindung mit Lymphgefäßen stehen, wie z. B. Gelenkspalten, Sehnenscheiden, Schleimbeutel. Aber auch die großen serösen Höhlen, welche eine sehr eigentümliche, engere Beziehung zu den Lymphgefäßen erkennen lassen, besitzen beim Menschen und bei den Säugetieren keinen direkten Zusammenhang durch weit offene Wege mit den Lymphgefäßen.

v. Recklinghausen hat zuerst die wichtige Entdeckung gemacht, die bald von C. Ludwig und Schweigger-Seidel bestätigt und weiter verfolgt wurde, daß man von der Peritonealhöhle aus, ohne Verletzung des Bauchfells, die Lymphgefäße des Zwerchfelles füllen kann.

Dies gelingt, wenn man ein Tier mit eröffneter Bauchhöhle an den Hinterbeinen aufhängt, auf das Zwerchfell die Injektionsflüssigkeit bringt und nun künstliche Respirationsbewegungen macht. Auf ähnliche Weise gelang es Bizzozero, vom Zwerchfell aus die Lymphgefäße des Perikardiums zu füllen.

Man hat dies mit dem Vorhandensein präformierter Verbindungen, sog. Stomata, zwischen diesen Höhlen und den Lymphgefäßen zu erklären versucht.

Versilberte Präparate des Zwerchfelles zeigen aber, daß die Lymphgefäße oft so dicht an das Endothel der Peritonealhöhle herantreten, daß sich nur die zwei flachen Zellagen berühren (Fig. 374).

Präformierte Öffnungen hat man nicht finden können, nur gelegentlich erweiterte Interzellularlücken (Stigmata), die von den durchkriechenden Leukozyten herrühren und sich bald wieder schließen.

Für den Durchtritt von Flüssigkeit genügen die Interzellularräume, deren Masse an solchen Stellen durch eine auffallende Kleinheit der Endothelzellen noch vermehrt erscheint.

Ähnliche Verhältnisse wurden auch an der Pleura costalis bei Hunden und Kaninchen und am Herzbeutel nachgewiesen.

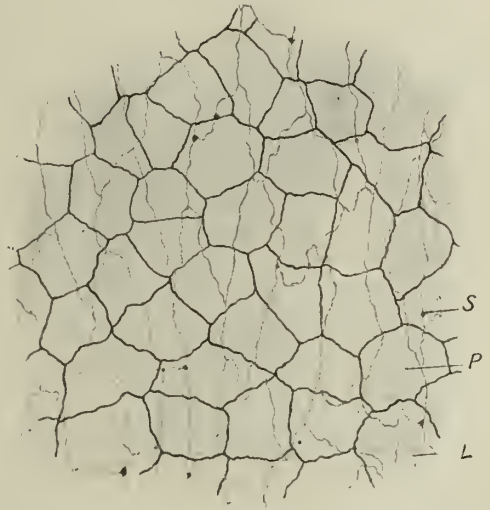

Fig. 374. Vom Centrum tendineum des Meerschweinchens Versilbert, dann vergoldet. Die peritoneale Fläche nach oben (P), zeigt die schwarzen Zellgrenzen; darunter schimmert das Endothel eines Lymphgefäßes (L) durch, so daß sich beide Zellhäuten berühren; S Stigma in der Wand des Lymphgefäßes. V. 380.

Wohl aber kommen direkte Kommunikationen zwischen Bauchhöhle und Lymphräumen durch offene und verschließbare Stomata beim Frosch vor. Dieser besitzt dorsal vom Peritonealraum einen sackartigen Lymphraum, die *Cysterna lymphatica*. Die dünne Peritoneallamelle und die Wand der Zisterne berühren sich unmittelbar. An versilberten Flächenpräparaten sieht man nun eine eigentümliche Zeichnung (Fig. 375); Gruppen radiär gestellter, mit zungenförmig verschmälertem Ende eine bald geschlossene, bald offene rundliche Lücke begrenzende Zellen, zwischen denen gewöhnliche Endothelzellen liegen. Die Kerne der radiär gruppierten Zellen liegen in der Nähe der Lücke, (des Stoma), und diese verschmälerten Enden sind so gegen die Höhle des Lymphraumes vorgebogen, daß sie eine trichterförmige Einsenkung gegen letzteren bilden und sich die Ränder der Endothelzellen beider Lamellen direkt berühren.



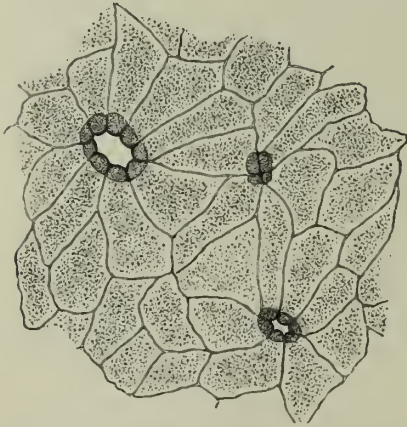

Fig. 375. Wand der *Cysterna lymphatica* vom Frosch, versilbert, mit zwei offenen und einer geschlossenen Pore. Die dunklen Flecken um die Öffnungen, welche aus der Bauchhöhle in den Lymphsack führen, sind die Kerne der Zellen. (Nach Schweigger-Seidel und Dogiel.)

Die ganze Einrichtung erinnert an die Spaltöffnungen der Pflanzen; wie diese, je nach den Feuchtigkeitsverhältnissen, sich schließen und öffnen können, so ist dies auch bei den Stomata der *Cysterna lymphatica* vom Frosch der Fall. Indem die inneren, kernführenden Enden der Zellen anschwellen, legen sie sich aneinander und verschließen die Öffnung.

Vielleicht haben die kleinzelligen Inseln in der Peritonealbedeckung des Menschen und des Kaninchens oder rosettenartige Zellgruppen beim Meerschweinchen eine ähnliche Bedeutung und können unter Umständen an diesen Stellen sich erweiterte Interzellularräume bilden.

Die zahlreichen Spalträume im lockeren Bindegewebe, welche zum Teil von flachen, endothelartig aneinanderstoßenden Zellen ausgekleidet werden (Fig. 122, 2), haben zunächst auch nur die mechanische Bedeutung, die Verschiebbarkeit der Haut, der Drüsen usw. zu gewährleisten. Daß sie nicht als Teile des Lymphgefäßsystems betrachtet werden können, geht auch daraus hervor, daß man bei ihrer Injektion wohl künstliche Ödeme, Erweiterungen der Spalten, erhält, aber nur selten (wenn zufällig eine Lymphkapillare angestochen wurde) eine Füllung der Lymphgefäße.

Dasselbe gilt für die perilymphatischen Räume des Gehörorganes, welche auch ganz so wie die Spalträume im Bindegewebe entstehen.

Die serösen Häute des Gehirns und des Rückenmarks besitzen, wie diese selbst, keine Lymphgefäße; die subserösen Räume sind auch hier in erster Linie von mechanischer Bedeutung.

Bei Tieren kann der Liquor cerebro-spinalis jedoch einen Abfluß in Lymphgefäße finden, welche die Vena jugularis begleiten und aus dem Foramen jugulare austreten; andererseits längs des N. olfactorius in Lymphgefäße der Nase, wie Injektionen vom Subdural- und Subarachnoidalraum aus ergeben haben.

Bei Menschen ist ein solcher Zusammenhang nicht nachzuweisen; wohl aber kann bei Injektion von diesen Räumen aus Masse durch die Arachnoidalzotten, die sog. Pacchionischen Granulationen (Einstülpungen des lockeren Bindegewebes der Pia in das derbe Gewebe der Blutsinus) in die venösen Blutleiter hineintreten (A. Key und Retzius), so daß hier auf diesem Wege überschüssiger Liquor abfließen kann.

Im Gehirn und Rückenmark findet man wohl spaltenartige Bildungen längs der Adventitia der Gefäße, um die Kapillaren und Ganglienzellen, die His als perivaskuläre Lymphräume aufgefaßt hat. Doch auch hier handelt es sich nicht um

Lymphräume, sondern um Spalten und Lücken in der Glia, welche im Leben eine wechselnde Menge von Flüssigkeit aufnehmen können und am Präparate meist durch Schrumpfung vergrößert erscheinen.

Die vordere Augenkammer ist ebenfalls kein gewöhnlicher Lymphraum; injiziert man bei starkem Druck, so erfolgt ein Abfluß der Masse durch den Sinus venosus sclerae. Ebenso wenig ist der von Schwalbe als Lymphraum gedeutete Perichoroidalraum ein solcher. Bei der Injektion fließt die Masse längs der Wirtelvenen in den Tenonschen Raum.

Man kann also alle diese Spalten und Lücken nicht als Lymphräume, Teile des Lymphgefäßsystems bezeichnen. Diesem gehören nur solche röhrlige Bildungen an, welche unmittelbar in klappenführende Lymphgefäße und durch diese in das Venensystem übergehen.

Lymphgefäße kommen also reichlicher in der Haut und den Schleimhäuten, in serösen und fibrösen Häuten, in der Synovialhaut, an Schleimbeuteln und Sehnencheiden vor.

Die Muskeln enthalten zahlreiche »Lymphspalten« im Perimysium internum, aber keine röhrenförmigen Lymphgefäße; solche finden sich nur in der Zunge, im Herzen, auch in den glatten Muskeln zwischen den gröberen Bündeln.

Um die Nerven finden sich Lymphgefäße, nicht aber endoneural. Die Knochen besitzen Lymphgefäße, die Knorpel ebenso wenig als Blutgefäße.

Die Lymphknoten oder Lymphdrüsen.

Sie stellen rundliche, bohnen- bis wurstförmige Gebilde von weißlicher, grauer bis grau-schwarzer Farbe und wechselnder Größe (von wenigen Millimetern bis zu mehreren Zentimetern) dar, welche an bestimmten Stellen (regionäre Lymphknoten der Schenkel- und Ellbogenbeuge, der Achselhöhle usw.) in den Verlauf von Lymphgefäßen eingeschaltet sind.

Die zuführenden Lymphgefäße, Vasa afferentia, treten in größerer Anzahl an der konvexen Oberfläche ein, die abführenden, Vasa efferentia, meist in verminderter Anzahl aus einer eingezogenen Stelle, dem Hilus, aus. Ihre Klappen gestatten einen Abfluß der Lymphe nur in der Richtung zum Venensystem. Am Hilus treten außerdem Arterien und Nerven ein und Venen aus; einzelne ein- und austretende Blutgefäße findet man auch an der konvexen Oberfläche.

Die Lymphknoten zeigen bei verschiedenen Tieren einen verschiedenen Bau; am meisten untersucht wurden sie bei Rind und Schaf, bei denen dieser Bau mehr schematisch, leichter verständlich ist als beim Menschen, Affen u. a. Daher sei zunächst der Bau eines Rinderlymphknotens an der Hand des Schemas Taf. VII, Fig. 376 erörtert.

Die Oberfläche wird von einer derben, bindegewebigen Kapsel, die auch elastische Fasern und selten glatte Muskelzellen enthält, gebildet. Von ihr gehen in größeren Zwischenräumen schalenartig größere, rundliche Räume umfassende Scheidewände in die Tiefe; am Durchschnitt erscheinen sie als stärkere Balken, die radiär nach innen ziehen und sich hier bald verästeln und miteinander anastomosieren, so daß in der Mitte ein vielfach durchbrochenes Gerüstwerk entsteht, das man in seiner Gesamtheit als Trabekularsystem bezeichnet (im Schema schwarz). Es vereinigt sich im Hilus zu einer zusammenhängenden Bindegewebsmasse, welche die austretenden Lymphgefäße, die Blutgefäße und Nerven, sowie häufig Fettzellen, in größerer Menge umschließt.

In den Lücken dieses Trabekularsystems, sie nicht ganz ausfüllend, findet sich, an feinen Fäden aufgehängt, ein zweites System, das als Follikularsystem (grau) bezeichnet wird.

Es besteht aus adenoidem Gewebe, d. h. aus einem engmaschigen Retikulum als Grundlage, dessen Maschenräume so vollgepfropft sind mit Lympho- und Leukozyten, daß das Retikulum als solches nicht sichtbar ist. Es wird erst sichtbar, wenn man die Lymphzellen durch Pinseln oder Schütteln an uneingebetteten Schnitten entfernt (Fig. 137) oder wenn man es in dünnen Schnitten spezifisch färbt oder besser nach Bielschowsky mit Silber imprägniert.

Das adenoid Gewebe bildet unter der Kapsel rundliche oder eiförmige Körper, die sog. Rindenknötchen, welche nach innen zu unmittelbar in strangartige, netzförmig verbundene Massen, die Follikularstränge, übergehen. So lassen diese Lymphknoten schon makroskopisch einen Gegensatz von Rinden- und Marksubstanz erkennen, der jedoch nur auf einer verschiedenen Anordnung wesentlich gleicher Teile beruht, beim Rind allerdings noch durch eine bräunliche Pigmentierung der Marksubstanz erhöht wird. Die Gesamtheit der Zwischenräume zwischen dem Trabekular- und dem Follikularsystem stellt die Lymphbahnen (weiß) dar, in welche sich die Vasa afferentia eröffnen und aus welchen die Vasa efferentia hervorgehen.

Der Lymphknoten ist also wie ein Labyrinth eingeschaltet in den Verlauf der Lymphgefäße.

Den Aufhängeapparat des Follikularsystems innerhalb des Trabekularsystems bildet das Retikulum der Lymphbahn, gröbere Bälkchen, die teils direkt von der Kapsel abgehend die schalenartigen Rindensinus durchsetzen (auf ihrem Wege gelangen auch elastische Fäserchen ins Innere), teils von den Trabekeln entspringen und durch die zirkumfollikuläre Lymphbahn hindurch ausgespannt erscheinen.

Das Retikulum des adenoiden Gewebes ist viel zarter, hängt allenthalben mit den Kapillaren und größeren Gefäßwänden zusammen und verdichtet sich an der Oberfläche der Rindenknötchen und Follikularstränge zu einer Art von Grenzmembran.

Das Endothel der zuführenden Lymphgefäße setzt sich auf die Wandungen der Lymphbahn fort, scheidet auch deren Retikulumbälkchen ein und überzieht in geschlossener Lage die Oberfläche der Rindenknötchen und Follikularstränge.

Diese Endothelzellen sind phagozytärer Natur und können sich mit den mannigfachsten Fremdkörpern beladen (Fetttröpfchen, roten Blutkörperchen, Pigmentkörnchen, von außen eingeschwemmten Ruß- und Kohlentheilchen, Bakterien), gelegentlich auch als freie Phagozyten in die Lymphbahn gelangen. Daher ist die Bedeutung der Lymphknoten als die von Filtrationsapparaten eine ganz wesentliche.



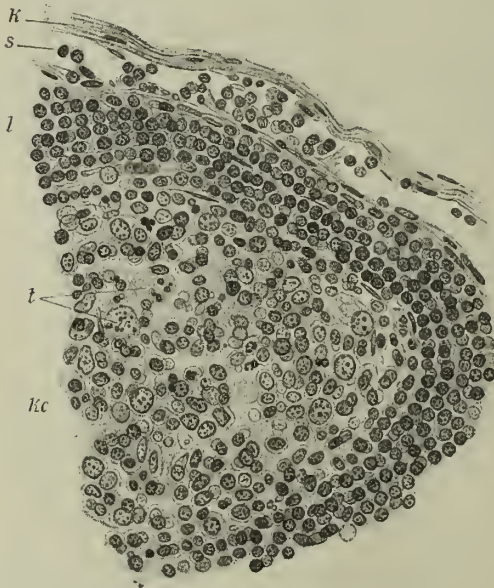

Fig. 378. Teil eines Rindenknötchens mit Keimzentrum von einem mesenterialen Lymphknoten vom Erwachsenen. Pikrinsublimat. H. E. *k* Kapsel; *kc* Keimzentrum mit mannigfaltigen Kernformen, zum Teil degenerierenden Kernen und Zellen mit tingiblen Körpern *t*; *l* Lymphozyten in Reihen geordnet; *s* Lymphsinus. V. 325. (v. E.)

Sie wurde zuerst an Tätowierten festgestellt (R. Virchow), bei denen man die in die Haut eingebrachten Farbpulver (Zinnober, Kohle) in den nächstgelegenen (regionären) Lymphknoten abgelagert fand. Ähnlich findet man die bronchialen Lymphknoten stets mit eingeatmeten Ruß- und Kohlentheilchen erfüllt. Bei Infektionen spielt diese Filtereigenschaft die größte Rolle.

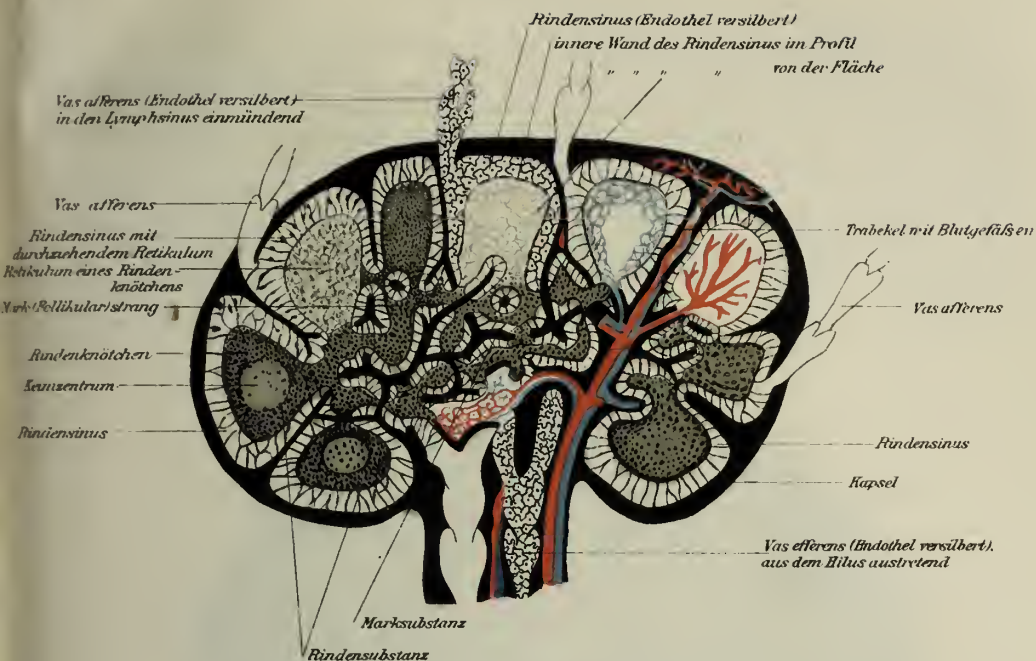

Fig. 376. Schema eines Rinder-Lymphknotens. Gefässe nach Cabert. Kapsel und Trabekel schwarz, Follikularsystem grau, Versilberung eines Teiles der Lymphbahn u. der Grenzmembran eines Rindenknötchens

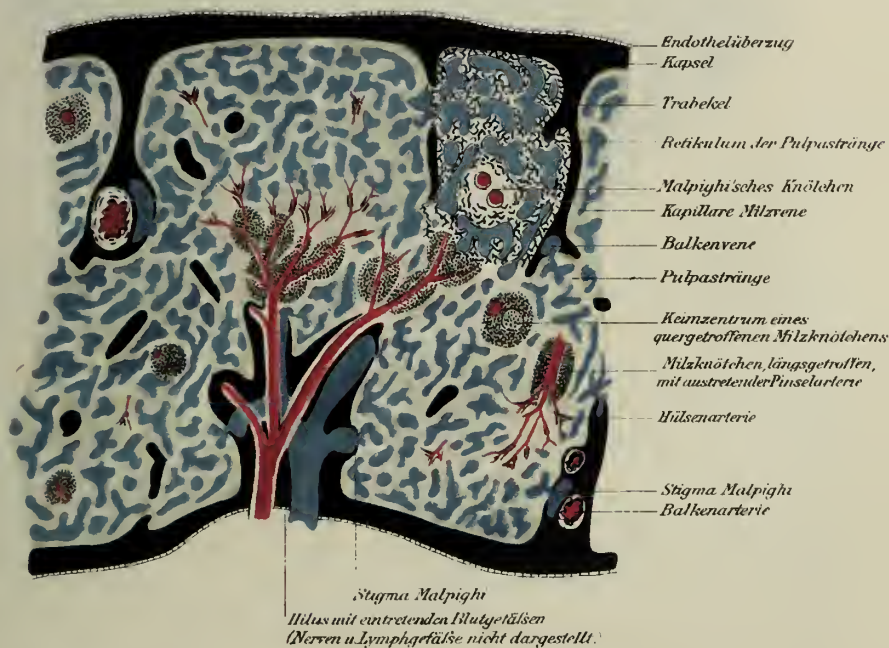

Fig. 377. Schema der Milz. Rechts oben das Retikulum der Pulpastränge und eines Milzknötchens dargestellt.

Die wichtigste Bedeutung besitzen die Lymphknoten aber als Keimstätten von Lymphozyten (W. Flemming). In voll vegetierenden Knoten (Fig. 378) lassen die Rindenknötchen helle, zellärmere Zentren erkennen, welche von einer dunkleren, aus dicht gedrängten Rundzellen bestehenden Rinde umschlossen werden. Dies sind die Keimzentren. An ihrer Oberfläche finden sich reichlich Mitosen, während sie im Inneren Bindegewebe und Degenerationsbilder dieses, sowie auch zerfallende Leukozyten, deren Reste sich stark färben (tingible Körper von Flemming), enthalten.

Sonst finden sich Mitosen auch noch verstreut in den Marksträngen.

Diese Keimzentren fehlen bei ganz jungen Tieren und schwinden auch im höheren Alter fast ganz (Baum und Hille).

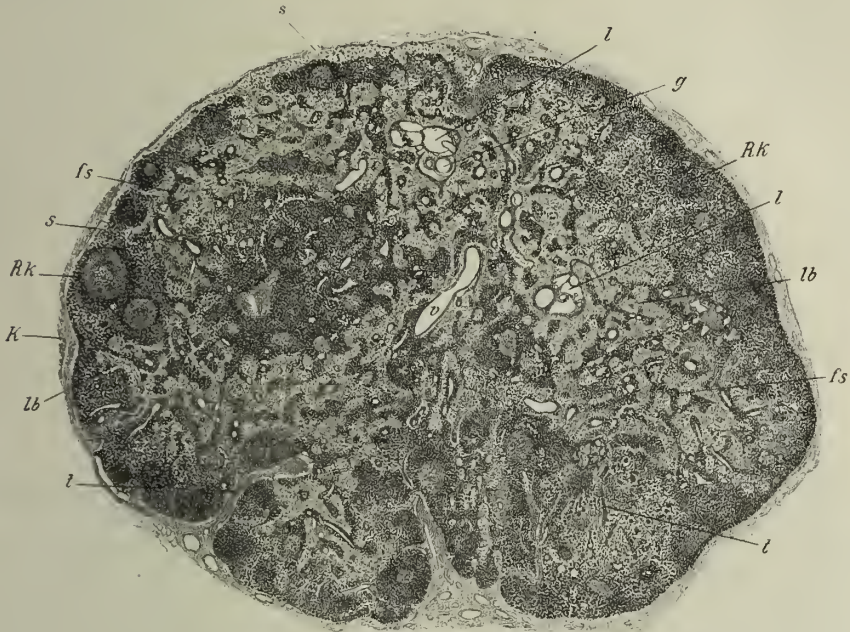

Fig. 379. Querschnitt durch einen Lymphknoten des Halses von einem 8jähr. Knaben. Pikrinsublimat. H. E. *K* Kapsel; *Rk* Rindenknötchen, zum Teil mit Keimzentren; *fs* Markstränge (dunkel); die größeren leeren Lücken *l* entsprechen ausführenden Lymphgefäßen, die zum Teil Blutgefäße *g* umschneiden; *lb* Lymphbahnen (licht); *s* Lymphsinus; *t* Trabekel; *v* Vene. V. 13. (v. E.)

Ein Teil der in den Keimzentren erzeugten Lymphozyten tritt in die Lymphbahn über, wie der größere Reichtum der ausführenden Gefäße an körperlichen Elementen gegenüber den zuführenden beweist. Aber auch ein Übertritt in die Blutbahn findet statt. Unterbindet man zu- und abführende Gefäße, so werden die Lymphknoten nicht größer, sondern atrophieren.

Die Lymphknoten des Menschen (Fig. 379) und vieler Säugetiere (Affe, Hund, Katze, Kaninchen) sind nicht so schematisch gebaut wie jene des Rindes. Vor allem ist das Trabekularsystem schwächer entwickelt, oft auf wenige Bälkchen reduziert. Auch fließen die Rindenknötchen vielfach zusammen.

Die Lymphbahn verläuft zwischen den Rindenknötchen und den Follikularsträngen teils ohne trennende Trabekel.

Die Blutgefäße der Lymphknoten sind sehr reichlich. Die starken Arterien dringen vom Hilus ein, schwächere auch durch die Rinde. Sie verlaufen in den

Trabekeln, welche sehr arm an Kapillaren sind und dringen aus diesen durch die Lymphbahn in die Markstränge und Rindenknötchen ein. Hier lösen sie sich in ein reichliches, oberflächliches Kapillarnetz auf, an das sich die Ausläufer der Retikulumzellen ansetzen.

Die Venen verlaufen mehr in der Tiefe und treten größtenteils mit den Arterien im Hilus aus, teilweise auch durch die Kapsel.

Die Nerven sind im wesentlichen für die Gefäße bestimmt und bilden Geflechte um die Arterien. Auch Kapsel und Trabekel erhalten einzelne Ästchen.

Normalerweise enthalten die Lymphknoten Lymphe in ihren Bahnen. Nicht selten tritt aber auch Blut über in die Lymphe; namentlich ist dies in den Lymphknoten der unteren Rumpfhälfte, neben der Lendenwirbelsäule der Fall (Herbst, 1844).

Regelmäßig finden sich solche bluthaltige Lymphknötchen bei Schaf und Rind in dieser Gegend; man hat sie als Blutlymphdrüsen (*Haemolymphoglandulae*) von den weißen Lymphdrüsen abzutrennen versucht.

Weidenreich hat für sie das Vorhandensein von zuführenden Lymphgefäßen geleugnet und läßt an ihrer Stelle sich Venen in die Lymphbahn ergießen. Wie zuletzt v. Schumacher gezeigt hat, müssen hier zwei Fälle unterschieden werden: Es gibt in der Tat Lymphknoten, bei denen die zuführenden Lymphgefäße nicht zur Entwicklung gelangt oder rückgebildet worden sind. Andererseits können sowohl typische Lymphknoten zeitweilig bluthaltig, für das freie Auge schwarzrot bis hellrot erscheinen, indem in ihre Sinus durch die *Vasa afferentia* bluthaltige Lymphe gelangt oder die Blutkörperchen durch Diapedese aus den dünnwandigen Venen- und Kapillarnetzen in die Sinus übertreten¹⁾. Solche rote Lymphknoten können wieder weiß werden, wenn die bluthaltige Lymphe durch die *Vasa efferentia* wieder abgeführt worden ist.

Aber auch Lymphknoten ohne Lymphgefäße können Blut in ihren, meist stark erweiterten Sinus enthalten und diese allein stellen die echten Blutlymphdrüsen dar.

Sie sind aber nicht Bildungen eigener Art, sondern nur rudimentäre Formen gewöhnlicher Lymphknoten.

Entwicklung der Lymphknoten.

Sie ist nicht an ein bestimmtes Alter gebunden; wahrscheinlich können noch postfötal Lymphknoten entstehen.

Sie treten als kleine, nicht scharf begrenzte Knötchen von dichter gelagerten Zellen auf, die teils chromatinarme, epitheloide Kerne besitzen, teils schon das Aussehen von Lymphozyten zeigen (Fig. 380).

Eine zutretende Arterie löst sich im Inneren dieses Knötchens in ein Netz weiter, kapillarer Venen auf, während in der Umgebung der Anlage sich ein Lymphgefäßnetz (*Marginalplexus*) befindet, das mit weiter entfernten Lymphgefäßen in Verbindung steht. Aus diesem Netz dringen Sprossen in die zellige Anlage, welche vollständig durchwachsen wird, wodurch die Lymphbahnen entstehen,

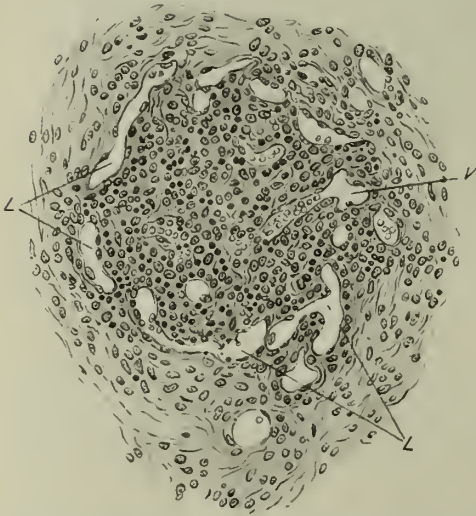

Fig. 380. Anlage einer retroperitonealen Lymphdrüse. Schaffetus. L den Marginalsinus bildende Lymphgefäße; V austretende Vene. V. 165. (Nach v. Schumacher.)

1) Die große Durchlässigkeit der Gefäße beweist auch der Umstand, daß bei Injektion von den Blutgefäßen aus leicht Extravasate auftreten. Damit hängt auch der häufige Befund von zugrunde gehenden roten Blutkörperchen in den Lymphknoten, das Vorkommen von blutkörperchenhaltigen Zellen (Phagozyten) zusammen.

während der Marginalplexus zum Rindensinus wird. In ihm, wie in den Lymphbahnen, entwickelt sich das Retikulum erst sekundär aus den Endothelzellen, ist somit zunächst rein zelliger Natur.

Die zu- und abführenden Lymphgefäße bleiben in der Regel als solche erhalten. Sie können aber auch ihre Verbindung mit dem Randsinus verlieren, indem sie bei der Kapselbildung, die durch Verdichtung des umgebenden Mesenchyms erfolgt, abgeschnürt werden. So entstehen Lymphknoten ohne Lymphgefäße; enthalten ihre Sinus Blut, dann stellen sie Blutlymphdrüsen dar. Als Zeichen jugendlicher, in Entwicklung befindlicher Lymphknoten gelten: schwach entwickelte Kapsel und besonders Trabekel, sowie das Fehlen von Keimzentren.

Die peripheren Lymphknötchen.

Während die echten Lymphknoten stets in den Verlauf von Lymphgefäßen eingeschaltet sind und nur bei den Säugetieren reicher entwickelt vorkommen, findet man weiter verbreitet, auch bei niederen Tieren, Ansammlungen adenoiden Gewebes.

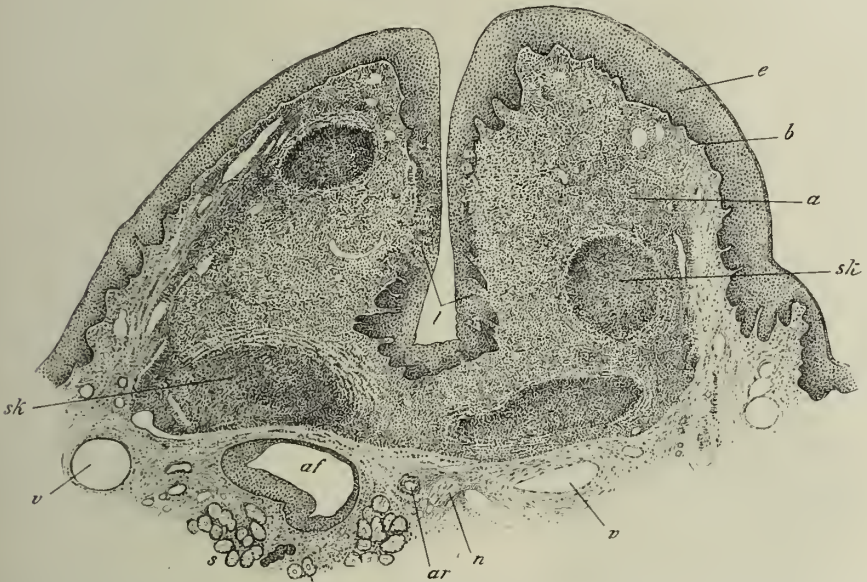

Fig. 281. Senkrechter Schnitt durch eine Balgdrüse der Zungenwurzel. *a* adenoides Gewebe; *af* Ausführungsgang einer Schleimdrüse; *or* Arterie; *b* Bindegewebe der Schleimhaut mit Papillen; *e* Pflasterepithel; *l* Epithel der Grube mit von Leukozyten durchwuchertem Epithel; *n* Nerv; *s* Alveolen einer Schleimdrüse; *sk* Sekundärknötchen; *v* Venen. V. 40. (v. E.)

Sie können in Form vereinzelter, rundlicher Knötchen, z. B. um die Ausführungsgänge von Drüsen des Rachens, der Luft- und Speiseröhre, im Magen und Darm, in der Bindehaut des Auges, in der Vagina, oder in Gestalt gehäufte solcher Knötchen, wie in den sog. Tonsillen oder Mandeln des Gaumens, des Rachens, um die Mündung der Ohrtrumpete, am Zungengrunde, in den Payerschen Haufen des Ileums, im Sinus Morgagni des Kehlkopfes, vorkommen und werden als periphere Lymphknötchen zusammengefaßt.

Sie liegen meist ganz oberflächlich oder reichen so dicht ans Epithel der betreffenden Schleimhaut, daß sie oft unmittelbar von diesem überzogen werden. Sie können deutliche Keimzentren zeigen, doch ist deren Vorhandensein, wie die Entwicklung der

peripheren Lymphknötchen überhaupt, individuellen Schwankungen unterworfen und hängt auch vom Alter und vom Ernährungszustande des Individuums ab.

Wie Mitosen in den Keimzentren beweisen, findet in diesen Organen eine Vermehrung von Lymphzellen statt; diese gelangen jedoch nur zum Teil in die Lymphbahn. Ein großer Teil durchwandert das die Lymphknötchen überziehende Epithel und gelangt so an die Oberfläche der Schleimhäute.

Bei diesem Durchwanderungsvorgang kann der Zusammenhang der Epithelzellen, besonders wenn es sich um ein geschichtetes Pflasterepithel, wie bei den Zungenbälgen, Gaumenmandeln usw. handelt, sehr gelockert, ihre Grenze gegen das Lymphknötchen ganz verwischt werden (vgl. S. 84 u. f.).

An der Oberfläche werden die peripheren Lymphknötchen von weitmaschigen Lymphkapillarnetzen umspinnen, die nach außen in Lymphgefäße übergehen, während im Inneren Lymphgefäße fehlen.

An manchen Stellen, wie z. B. im Caecum des Kaninchens können sackartige Erweiterungen dieser Lymphkapillaren zu förmlichen Sinus zusammenfließen, welche die Knötchen schalenförmig umgeben.

Die Tonsilla lingualis, Zungenmandel, besteht aus einer großen Anzahl rundlicher Lymphknötchen (Fig. 381), welche an der Zungenwurzel, hinter den Papillae circumvallatae, die papillenlose Schleimhautoberfläche bald halbkugelig, bald mehr flachhöckerig vorwölben. Jedes solche Knötchen, das man auch als Balgdrüse bezeichnet hat, zeigt in der Mitte eine kraterförmige Einziehung, die Balghöhle, in welche ein Ausführungsgang der darunter gelegenen Schleimdrüsen einmündet. Das Epithel, welches diese Balghöhle begrenzt, ist reichlich von Leukozyten durchwuchert, die Grenze zwischen beiden Geweben oft verwischt. Dagegen ist die Grenze zwischen dem Epithel der papillentragenden Schleimhaut und dem adenoiden Gewebe im Bereiche der Erhebung kenntlich, wenn auch beide fast aneinander stoßen. Die Knötchen können mehrere kugelige Keimzentren enthalten, welche von weiten Lymphkapillaren umgeben sind. Die Abgrenzung der Knötchen nach unten erfolgt durch konzentrische Lamellen von Bindegewebe und ist trotz zwischengelagerter Leukozyten ziemlich scharf.

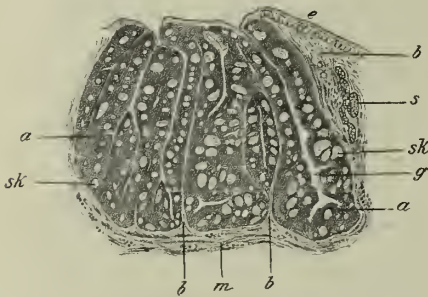

Fig. 382. Vollvegetierende Tonsille eines 15jähr. Knaben am senkrechten Durchschnitt. *a* adenoides Gewebe; *b* Bindegewebe der Schleimhaut; *e* geschichtetes Pflasterepithel; *g* Buchten der Tonsille; *m* quergestreifte Muskelfasern; *s* Schleimdrüse; *sk* Keimzentren. V. 2/4. (v. E.)

Die Tonsilla palatina, Gaumenmandel (Fig. 382), liegt zwischen den Gaumenbögen. Die tiefen Furchen und zahlreichen Buchten, welche sich in die Mandel einsenken, werden wieder von geschichtetem Epithel ausgekleidet, unter welchem ein zusammenhängendes Lager von adenoidem Gewebe sich findet, das bei jugendlichen Individuen eine überaus große Anzahl von Keimzentren und Sekundärfollikeln aufweisen kann. Die bindegewebige Grundlage zwischen den Buchten und Furchen innerhalb des Organes ist auf dünne Blätter beschränkt.

Gegen die Umgebung erscheint das Organ durch verdichtetes Bindegewebe ziemlich scharf abgegrenzt. In den Furchen und Buchten findet wieder reichliche Durchwanderung von Leukozyten durch das gelockerte, oft ganz zersprengte Epithel statt, von dem ganze, zusammenhängende Gruppen isoliert werden können.

Zum Unterschied von den Zungenbälgen fehlen hier in die Furchen einmündende Drüsenausführungsgänge fast ganz. Vielmehr erscheinen die reichlichen Schleimdrüsen durch die Mandel zur Seite gedrängt.

Bei älteren Leuten findet man an Stelle der Mandeln oft nur wenige, seichte, verzweigte, vom geschichteten Pflasterepithel ausgekleidete Schleimhautfurchen, in deren Umgebung diffuse Einlagerungen von Leukozyten gesehen werden (Fig. 383).

Die Tonsilla pharyngea, Rachenmandel, ist eine wenig scharf abgegrenzte Ansammlung von adenoidem Gewebe am Rachendache, teils um mit Epithel ausgekleidete Furchen und Falten der Schleimhaut, teils um Drüsenausführungsgänge¹⁾. Das oberflächliche Epithel ist zum Teil noch geschichtetes Pflasterepithel, teils zeigt es Übergänge zu dem mehrreihigen Zylinderepithel, welches die Furchen auskleidet. Auch hier können Keimzentren beobachtet werden, daneben aber auch diffuse, adenoiden Einlagerungen. Solche ziehen beiderseits bis an die Mündung der Ohrtrompeten. Hier können sie sich wieder zu einer mächtigen adenoiden Einlagerung, welche die ganze Tubenmündung umgibt und auch Keimzentren oder Sekundärknötchen enthält, verstärken.

Dies ist die Tonsilla tubaria oder Tubenmandel. Das Epithel ist hier bereits das mehrreihige Zylinderepithel des Respirationstraktes, erscheint vielfach in tiefe Gruben eingesenkt, in welche auch Ausführungsgänge von gemischten Drüsen einmünden. Die Basalmembran des Epithels ist stellenweise sichtbar, vielfach aber infolge der reichlichen Durchwanderung von Lymphozyten vollkommen aufgelöst.

Als Tonsilla laryngea, Kehlkopfmandel, wird eine Ansammlung von Lymphknötchen, die gelegentlich Keimzentren besitzen, in der Wand der Kehlkopftasche (Sinus Morgagni) bezeichnet.

Bei Wasservögeln, aber auch bei verschiedenen Säugetieren (Rhesusaffe, Schwein) findet sich am kaudalen Ende des Ösophagus eine reichliche, lymphoide Infiltration, sowohl als diffuse, als auch in Form solitärer, oft mächtig entwickelter Knötchen, in denen mehrere Keimzentren vorkommen können. Die Knötchen liegen meist über der Muscularis mucosae, können diese aber auch durchbrechen. Man hat die Gesamtmasse dieses adenoiden Gewebes als Tonsilla oesophagea bezeichnet. Auch beim Menschen kann gelegentlich eine solche beobachtet werden.

Endlich hat man auch von diffusem adenoidem Gewebe gesprochen und als solches z. B. die Magen- und Darmschleimhaut aufgefaßt. Reichliche Infiltration mit Leukozyten zeigt auch die Schleimhaut des Respirationstraktes.



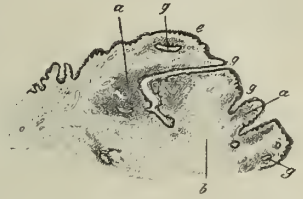

Fig. 383. Gaumenmandel eines 45jäh. Mannes am senkrechten Durchschnitt. *a* adenoides Gewebe; *b* Bindegewebe; *c* geschichtetes Pflasterepithel; *g* Gruben mit Epithel. V. 21/2. (v. E.)

Die Milz.

Die Milz zeigt in mancher Beziehung Analogien mit den Lymphknoten, doch spielt in ihr das Blutgefäßsystem die Hauptrolle, während die lymphoiden Anteile mehr zurücktreten.

Auch sie wird an ihrer Oberfläche von einer derben, fibrösen Kapsel (im Schema. Taf. VII, Fig. 377, schwarz) umschlossen, die jedoch noch vom Peritoneum überzogen erscheint; sie enthält auch elastische Elemente und, besonders bei manchen Tieren reichliche, glatte Muskelzellen beigemengt.

Von dieser Kapsel gehen stärkere Balken, Trabekel, nicht aber flächenhafte Scheidewände, wie in den Lymphknoten, ab, welche unter mannigfachen Verästelungen und Anastomosen die ganze Milz durchsetzen und mit der Kapsel der gegenüberliegenden Fläche zusammenhängen.

1) Die in die Furchen oder an der Oberfläche ausmündenden Drüsen sind gemischter Natur.

Die Lücken dieses, schon an Durchschnitten der frischen Milz in Form weißlicher Stränge sichtbaren Trabekularsystems (im Schema schwarz) sind ganz unregelmäßig und lassen einen Gegensatz zwischen den peripheren und mittleren Teilen nicht erkennen. Durch Auskneten der frischen Milz in Wasser läßt sich das Trabekularsystem nahezu isoliert darstellen, nur sieht man an ihm noch verästelte Fäden von weniger rein weißer Farbe hängen, welche vielfach kugelige oder spindelförmige Verdickungen zeigen, aus welchen pinselartig feinere Fäden in großer Anzahl hervorragen.

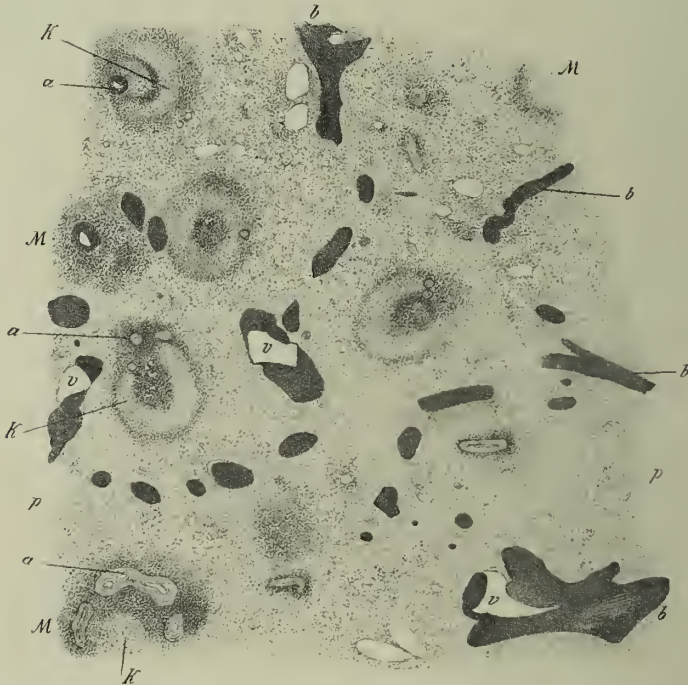

Fig. 384. Schnitt durch die Milz parallel zur Oberfläche; vom Hingerichteten. Müllers Flüssigkeit. *M* Malpighische Körperchen mit Arterien (*a*) und Keimzentren (*K*); *b* Milzbalken, zum Teil mit eindringenden Venen (*v*); *p* Milzpulpa, zum Teil mit größeren Venen, welche als leere Räume dargestellt sind. V. 33. (v. E.)

Diese rundlichen oder länglichen, oft auch gegabelten Knötchen sind ebenfalls schon mit freiem Auge als weißliche Gebilde in dem sonst dunkelrotbraunen Gewebe der Milz sichtbar und werden als Malpighische Knötchen oder Körperchen, die pinselförmigen Anhänge als Penicilli bezeichnet.

Die Zwischenräume zwischen dem Trabekularsystem und den Milzknötchen werden von einer rotbraunen, zerfließlichen Masse, der Milzpulpa, erfüllt. In ihr sind aber auch eigentümliche Blutbahnen, die kapillaren Milzvenen (im Schema blau), enthalten. Diese bilden ein dichtmaschiges Netzwerk¹⁾, dessen Lücken von einem ebenfalls netzförmig verbundenen Strangwerk, den Pulpasträngen (im Schema farblos), ausgefüllt werden.

1) Daher ist die neuerer Zeit für sie eingeführte Bezeichnung »Milzsinus«, welche schalenartige Räume voraussetzen würde, nicht zutreffend. Der Name »kapillare Milzvenen« soll besagen, daß sie das Blut aus Kapillaren aufnehmen und den Bau von solchen besitzen (Billroth).

Beide Netzwerke sind also durcheinander hindurchgesteckt, ähnlich wie Follikular- und Trabekularsystem in den Lymphknoten, nur daß zwischen Pulpasträngen und kapillaren Milzvenen keine Zwischenräume bestehen.

Wesentlich für das Verständnis der Milz ist das Verhalten ihres Blutgefäßsystems.

Die Arterien treten im Hilus ein, mit ihnen Lymphgefäße und reichliche sympathische Nerven; die Venen treten hier gleichzeitig aus. Die Arterien verästeln sich baumartig, ohne seitliche Anastomosen einzugehen, also als sog. Endarterien in den größeren Trabekeln, innerhalb welcher sie ihre eigenen, stark muskulösen Wandungen besitzen. Mit ihnen verlaufen anfangs die größeren Venen, welche außer dem Endothel keine eigenen Wandungen aufweisen, also nur eingegraben in die Trabekel sind (Fig. 384). Weiterhin trennen sich die Arterien von den Venen; der ersteren, von den Trabekeln gelieferte adventitielle Hülle wird immer dünner und lockert sich schließlich zu einem Retikulum auf, dessen Maschen von reichlichen Lymphozyten erfüllt werden. Sie erhalten also eine Adventitia aus adenoidem Gewebe, welches die erwähnten Malpighischen Knötchen bildet. Diese sind also umschriebene, kugelige oder spindelförmige Ansammlungen adenoiden Gewebes, innerhalb¹⁾ welcher sich die Arterien immer feiner verästeln, bis sie pinselartig zerfallend (Pinselarterien, *Penicilli*) aus ihnen heraus- und in die Pulpa hineintreten, wo sie unmittelbar kapillar werden.

Bevor dies der Fall ist, zeigen die präkapillaren Arterien auf kürzere Strecken Verdickungen ihrer Wandungen durch faserige Längslagen, weshalb sie als Hülssenarterien (Fig. 385) bezeichnet werden.

Die Kapillarrhülsen scheinen Verschlößvorrichtungen zu sein, ähnlich wie sie an den arterio-venösen Anastomosen vorkommen.

Das weitere Verhalten der Blutgefäßwandungen ist Gegenstand auseinandergehender Meinungen.

Eine Auffassung tritt für die geschlossene Blutbahn ein und läßt die Kapillaren direkt in das Netz der kapillaren Milzvenen einmünden, aus welchen das Blut sich durch Venen, deren Wand nur aus Endothel besteht, in die Trabekelvenen ergießt. Schlitzt man diese auf, so erscheinen die Eintrittsstellen dieser dünnwandigen Venen wie Löcher, die als *Stigmata Malpighi* bekannt sind.

Die Wandung der kapillaren Milzvenen wird verschieden dargestellt. Nach einer Anschauung besteht sie 1. aus einem eigentümlichen Endothel, 2. aus einem zarten

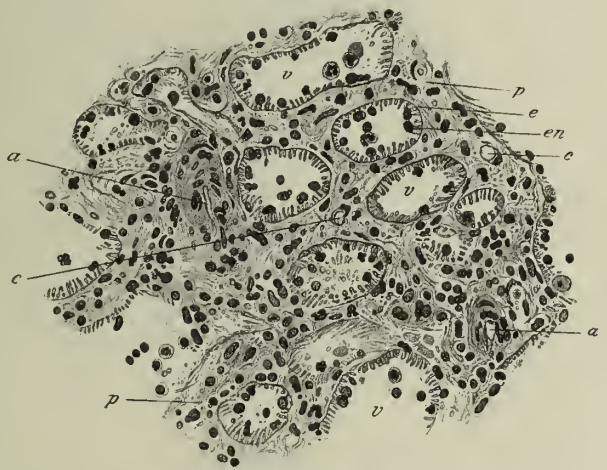

Fig. 385. Schnitt durch eine blutleere Milz (wie in Fig. 388); Sublimat. H. E. *a* Arterien; *c* arterielle Kapillaren in den Pulpasträngen; *e* der letzteren Grenze; *en* Endothel; *p* Pulpastränge; *v* kapillare Venen. V. 325. (v. E.)

1) Die Arterien können aber streckenweise ganz oberflächlich an den Lymphknötchen verlaufen oder letztere können in Gabeln der Arterien sitzen, so daß die Bezeichnung Zentralarterien, welche von mancher Seite diesen Arterien verliehen wird, nicht immer zutreffend ist.

Grund- oder Grenzhäutchen und 3. aus zirkulären Verstärkungsfasern, die mit dem Retikulum der Pulpastränge zusammenhängen und sich mit Elastinfarbstoffen, aber auch mit Bindegewebsfärbungen deutlich darstellen lassen (Fig. 386).

Die Endothelzellen sind lange und dünne faser- oder stäbchenartige Gebilde (Fig. 387, 3) mit einem Kern in der Mitte, der in der Profilansicht soweit nach innen vorspringt, daß er wie in einem protoplasmatischen Anhang der Zelle zu liegen scheint. Der Zellkörper zeigt eine deutliche Längsstreifung durch eingelagerte stärkere Fibrillen (1).

Diese Zellen fallen in der Leichenmilz ungemein leicht ab und werden beim Zerzupfen massenhaft gefunden. Sie sind dann meist bogenförmig gekrümmt¹⁾, wobei der Kern an der konkaven Seite vorspringt, wie oben geschildert wurde, während er bei



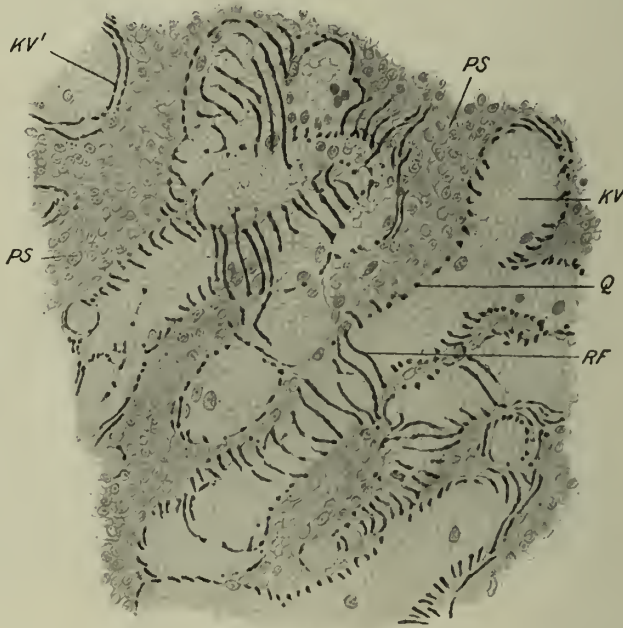

Fig. 386. Aus der Milzpulpa eines Hingerichteten. Zenkers Flüssigkeit, saur. Orcein. KV Kapillare Milzvenen längs, KV' quer; PS Pulpastränge; Q quergetroffene Ringfasern; RF Ringfasern von der Fläche. V. 380.

der Flächenansicht der Zellen sich jederseits über die Längskontur dieser vorzuwölben scheint (4).

In der Profilansicht erscheint der Außenrand der Zellen in der Regel als stark lichtbrechender, wie kutikularer, in ziemlich gleichmäßigen Abständen unterbrochener, schmaler Saum, der bald von einer Reihe aufgesetzter flacher Bogen, bald mehr von einer solchen von rundlichen Höckerchen gebildet wird. In der Flächenansicht machen diese kutikularen Differenzierungen bald den Eindruck flacher Querbänder, bald den von Querwülstchen. Sie lassen sich mit Eisenhämatoxylin oder nach der Bindegewebsfärbung von Mallory scharf färben und verleihen den Faserzellen im Flächenbild ein quergestreiftes Aussehen (1, 4).

1) Sie wurden daher von mancher Seite als »Kipfelzellen« bezeichnet; doch kommen auch gerade gestreckte Formen zur Ansicht.

Denkt man sich diese Zellen dicht aneinander schließend, so müssen die kutikularen Wülstchen sich zu ringförmig die Kapillaren umgebenden, faserartigen Zügen vereinigen, während die dünne, protoplasmatische Zwischenschicht zwischen ihnen und den Längsfibrillen als geschlossenes, dünnstes Häutchen imponieren könnte.

Man könnte sich also vorstellen, daß sowohl Grundhäutchen als Ringfasern keine realen, isolierbaren Gehilde seien, sondern nur durch die eigentümliche Struktur der Endothelzellen bedingt erscheinen.

In der Tat wird von neueren Autoren das Vorhandensein eines Grundhäutchens bestimmt in Abrede gestellt.

Am Vorhandensein zirkulär umspinnender Fasern, da und dort, jedoch nicht überall, kann aber nicht gezweifelt werden; die erwähnten Randhöckerchen der Endothelzellen müßte man sich dann zwischen den Ringfasern gelegen denken.

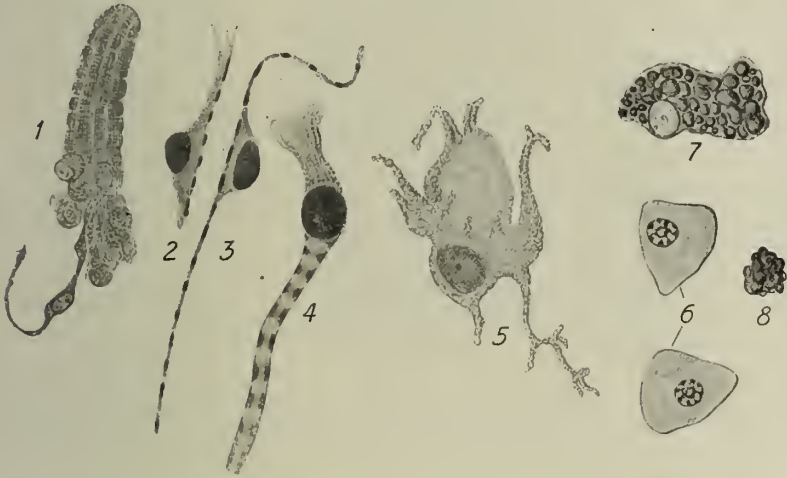

Fig. 387. Isolierte Elemente der menschlichen Milz. 1 Eine Gruppe von vier nebeneinanderliegenden Endothelzellen, welche neben einer deutlichen Längsstreifung auch eine Querstreifung zeigten, frisch in $\frac{3}{4}\%$ NaCl; 2—4 solche Endothelzellen mit Chromosmiumessigsäure fixiert und mit Eisenhämatoxylin gefärbt; 2 Bruchstück im Profil; 4 von der Fläche; 5 eine Retikulumzelle, frisch in NaCl; 6 Plasmazellen; 7 mit Blutpigmentschollen gefüllter Phagozyt; 8 freie Pigmentscholle. V. 740.

Die Endothelzellen sind höchstwahrscheinlich kontraktile Elemente, was auch ihre leichte Isolierbarkeit, ihre Bogenform im isolierten Zustande u. a. erklären würde.

Nach einer anderen Auffassung sollten die kapillaren Milzvenen eine retikulär gebaute Wand ohne Grundhäutchen besitzen, so daß das Blut durch die Lücken dieses Retikulums in die Pulpa gelangen würde. Die Milz besäße demnach eine wandungslose Blutbahn und wäre einem Schwamme vergleichbar, der nur durch die Milzkapsel abgedichtet ist.

Gegen eine solche Auffassung spricht aber eine Reihe von Gründen.

Einmal enthalten die Pulpastränge meist eine viel geringere Anzahl von Erythrozyten als die Venen, die recht wohl durch Diapedese dorthin gelangt sein können.

Unter günstigen Umständen gelingt die Injektion der kapillaren Milzvenen von der Arterie aus ohne Extravasat; wo dies nicht der Fall ist, muß an den Widerstand der Hülssenarterien gedacht werden.

Die Pulpastränge besitzen eine saure Reaktion (Kölliker), das Blut schwach alkalische.

Das Vorkommen von Lymphgefäßen, welche mit den Arterien verlaufen und in sinusartig die Malpighischen Knötchen umgebende Kapillaren übergehen, ist ebenfalls nicht mit der offenen Blutbahn vereinbar.

Die Pulpastränge (Fig. 388) bestehen aus einem Retikulum, das teils faseriger, teils zelliger Natur ist. Gelegentlich findet man in der frisch zerzupften menschlichen Milz verästelte Zellen mit bläschenförmigem, chromatiearmen Kern (Fig. 387, 5), die dem

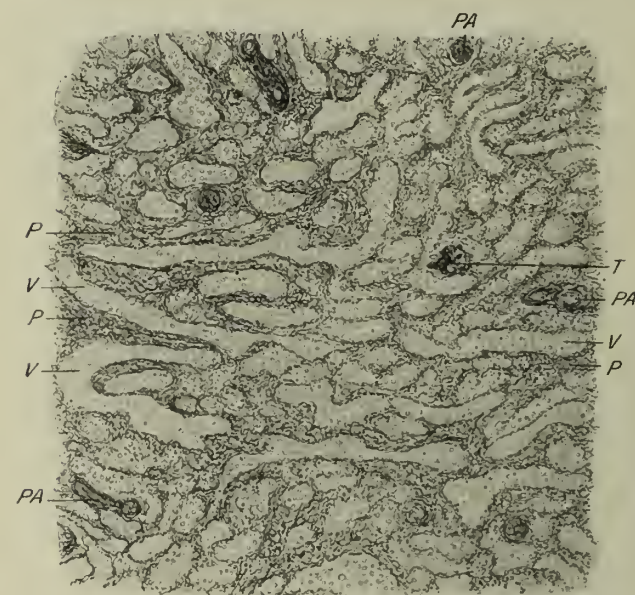

Fig. 388. Aus der Pulpa einer blutleeren Milz vom Menschen (26jährig. ♀, Tod durch Verbluten). Mallorys Bindegewebsfärbung. P Pulpastränge mit Retikulum; PA Pinselarterien im Durchschnit; T Trabekel; V kapillare Venen. V. 110.

Retikulum angehören. In seinen Maschenräumen finden sich Zellen von verschiedenem Charakter eingelagert: Leukozyten verschiedenster Form (ein- und polymorphkernige, gekörnte und ungekörnte, und zwar sowohl eosinophile als basophile), Megakaryozyten, Plasmazellen (6), Erythrozyten und deren Untergangsformen, die zum Teil in Phagozyten eingeschlossen sein können (blutkörperchenhaltige Zellen); letztere können aber auch nur mehr von Pigmentschollen erfüllt sein (7). Daneben finden sich auch freie Pigmentschollen (8). Bei jugendlichen Individuen können aber auch Entwicklungsstadien roter Blutkörperchen, Erythroblasten, reichlich in den Pulpasträngen vorkommen.

Endlich finden sich bei allen Tieren zahllose kleine Körnchen eiweißartiger Natur, die frei in der Pulpa liegen und Molekularbewegung zeigen, über deren Bedeutung man jedoch nichts Bestimmtes weiß.

In der menschlichen Milz kann ihr Vorkommen auffallend wechseln; oft sind sie sehr zahlreich, dann vermißt man sie wieder fast ganz. Man hat sie in neuerer Zeit mit den Blutplättchen in Zusammenhang gebracht; doch unterscheiden sie sich von diesen wesentlich durch ihre Widerstandsfähigkeit, den Mangel an Klebrigkeit usw., was aber nicht ausschließen würde, daß es sich um Entwicklungsformen von solchen handeln könnte.

Die Malpighischen Körperchen sind an die Verästelung der kleineren Arterien gebunden. Sie messen 0,2–0,7 mm im Querdurchmesser, bestehen aus typischem adenoidem Gewebe, sind solitäre Lymphknötchen. Die Arterien können mitten hindurch gesteckt erscheinen oder die Knötchen bilden seitliche Anhänge der Arterien.

Sie können Keimzentren (Fig. 384) zeigen und sind veränderliche Gebilde, die bald reichlich, bald wenig entwickelt sind. Sie besitzen ein Netz von Kapillaren, doch fehlen ihnen Venen.

Die Lymphgefäße der Milz sind oberflächliche, welche reichliche Netze in der Kapsel bilden und tiefe, welche mit den Arterien in den Trabekeln verlaufen und wahrscheinlich aus Kapillaren der Malpighischen Körperchen entspringen (Tomsa). Nach anderen Angaben (Baum) sollen dem Parenchym der Milz Lymphgefäße fehlen und nur der Kapsel zukommen.

Die Nerven der Milz sind sehr reichlich und treten als vorwiegend marklose Stränge, welchen spärliche markhaltige Fasern beigemischt sind, am Hilus ein. Sie sind größtenteils für die Muskeln der Arterien und Trabekel bestimmt und bilden hier Endgeflechte. Doch gehen auch feinste Fäserchen in die Pulpa und bilden hier Plexus, wahrscheinlich für die Wandungen der kapillaren Venen. Ganglienzellen sind im Inneren nicht nachgewiesen.

Die funktionelle Bedeutung der Milz. Bei jugendlichen Individuen ist sie ein blutbildendes Organ, indem in der Pulpa Erythroblasten in großer Menge vorhanden sind. Beim Erwachsenen kann sie nach starken Blutverlusten (wiederholten Aderlässen, Bizzozero und Salvioli) wieder hämatopoetisch werden. Sonst ist sie Stätte des Unterganges roter Blutkörperchen, welche durch Diapedese in die Pulpa gelangen und hier zerfallen; sie steht in Beziehung zur Hämoglobinbildung, da sie sehr viel Eisen enthält.

Auch weiße Blutzellen werden in ihr gebildet, wie der enorm gesteigerte Gehalt der Milzvenen an Leukozyten beweist. Endlich wurde sie, wie erwähnt, mit der Bildung der Blutplättchen in Zusammenhang gebracht.

Die Drüsen mit innerer Sekretion (endokrine Drüsen, Blutgefäßdrüsen).

Sie zeigen eine gewisse physiologische Verwandtschaft mit Lymphknoten und Milz insofern, als in diesen Zerfallsprodukte roter (blutkörperchenhaltige Zellen, Pigmentschollen) und weißer Blutkörperchen (tingible Körperchen) ausgelaugt und wieder für den Stoffwechsel auf dem Wege des Kreislaufes nutzbar gemacht werden, wie es der Zusammenhang der Milz mit der Hämoglobinbildung deutlich zeigt.

Das Wesen der Drüsen mit innerer Sekretion besteht nun darin, daß es sich um vorwiegend epitheliale Bildungen mit sekretorischer Funktion handelt, welche aber keine Ausführungsgänge besitzen, sondern ihr Sekret unmittelbar an die Blutbahn abgeben. Das sichert ihnen einen wesentlichen Einfluß auf die chemische Zusammensetzung des Blutes und damit auf den Gesamtstoffwechsel. Besonders auffallend ist die Fernwirkung dieser Organe durch Reizstoffe, sog. Hormone¹⁾ (Bayliss und Starling) auf andere Organe des Körpers.

Hierher gehören die Thymus-, die Schilddrüse, die Beischilddrüse (Epithelkörper), die ultimobranchialen Körperchen, der drüsige Abschnitt der Hypophyse, die Epiphyse, die intertubulären Zellhaufen im Pankreas, die Nebenniere mit ihrem Rindenanteil. Streng genommen ist auch das chromaffine Gewebe hierher zu rechnen, also die Marksubstanz der Nebenniere und das Carotidenknötchen, da ja dieses Gewebe auch epithelialer Herkunft ist, indem es aus dem oberen Keimblatte abstammt. Doch kann innere Sekretion auch von bindegewebigen Elementen ausgehen, wie dies das Beispiel der Zwischenzellen des Hodens und des Eierstockes und das Corpus luteum zeigen.

Die Thymus²⁾ oder das Bries.

Die Thymus bildet gleichsam den Übergang zwischen den lymphoiden Organen und den endokrinen Drüsen.

Sie ist epithelialen Ursprunges und entwickelt sich beim Menschen vornehmlich aus dem Entoderm der III., teilweise auch aus dem der IV. Schlundtasche.

Bei Tieren spielt auch das Ektoderm eine verschieden große Rolle bei ihrer Entstehung. Beim Maulwurf und bei den Beuteltieren bildet sich die ursprünglich angelegte entodermale Thymus zurück und es entsteht ein ihr analoges und gleichgebautes Organ, das durch seine oberflächliche Lage (Thymus superficialis) ausgezeichnet ist, aus dem Ektoderm.

1) ὁρμῶν, antreiben, erregen.

2) scilicet »-drüse«; eigentlich der Thymus, ὁ θυμός.

Die epitheliale Anlage entwickelt sich zunächst bei manchen Tieren wie eine echte Drüse zu einem baumartig sprossenden Körper, der erst später in seinen oberflächlichen oder Rindenteil ein lymphoides Aussehen annimmt.

Das fertige Organ, welches seine höchste Entwicklung um die Zeit der Pubertät erlangt, besitzt einen lobulären Bau und besteht aus zwei symmetrischen und getrennt bleibenden (niedere Tiere; die sog. Halsthymus der Säuger, die Thymus superficialis) oder in ihren kaudalen Abschnitten äußerlich zu einem einheitlichen Körper verbundenen Hälften (die sog. Brustthymus des Menschen und vieler Säuger).

Die einzelnen Läppchen zeigen an ihrer Oberfläche kleinere, oft follikelartige Abteilungen und hängen in der Tiefe alle durch einen vielfach verästelten Strang (Markstrang oder -baum), welcher der epithelialen Anlage von einer Kiementasche aus entspricht, zusammen. Am Durchschnitt (Taf. VIII, Fig. 389) lassen die Läppchen also eine Rindensubstanz von lymphoidem Aussehen und eine Marksubstanz von geringerer Färbbarkeit und mehr epithelialem Charakter erkennen. Der Anblick von allseitig von Rindensubstanz umschlossenen Läppchen erklärt sich durch tangentielle Schnitte.

Lockeres Bindegewebe an der Oberfläche bildet eine kapselförmige Umhüllung, von welcher Scheidewände zwischen die Läppchen in die Tiefe ziehen, aber nur bis zum zentralen Markstrang.

Die Marksubstanz enthält die am meisten charakteristischen Elemente der Thymus: verstreute oder zu eigentümlichen, kugeligen Gruppen vereinigte epitheliale Zellen, die als konzentrische oder Hassallsche Körperchen bezeichnet werden. Sie sind beim Menschen besonders entwickelt, treten schon im 3. Embryonalmonat auf, nehmen an Masse und Größe zu (vgl. Fig. 391) und erhalten sich bis ins hohe Alter.

Sie bestehen aus wenigen oder zahlreichen, zwiebelschalenartig um einen Mittelpunkt gelagerten solchen Epithelzellen. Diesen Mittelpunkt bildet meist eine hyalin oder kolloid degenerierte Masse von starker Lichtbrechung. Es können auch 2 oder 3 solche konzentrische Körperchen durch eine gemeinsame Umhüllung aus platten Epithelzellen vereinigt sein (zusammengesetzte Hassallsche Körperchen); ja sie können ganze Ketten bilden.

Eine eigentümliche Veränderung zeigen sie bei älteren Individuen. Sie nehmen beträchtlich an Größe zu, so daß sie mit freiem Auge wahrnehmbare Kugeln darstellen, welche eine aus wenigen Lagen stark abgeflachter Plattenzellen gebildete Kapsel (Fig. 391, 3) besitzen, während im Inneren ein Detritus von degenerierenden und zerfallenden, bisweilen auch verkalkenden Epithelzellen und kernlosen Schüppchen, der reichlich von Leukozyten durchsetzt sein kann, sich von der Wand etwas zurückgezogen hat. Er fällt bei mangelhafter Einbettung oder an Freihandschnitten



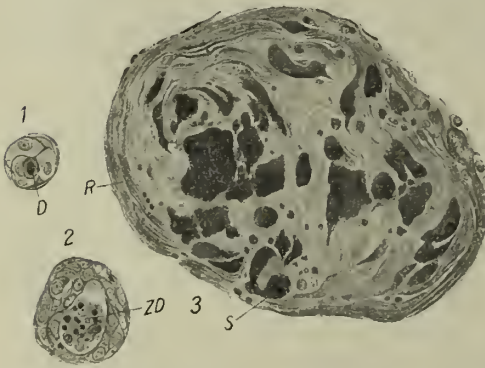

Fig. 391. Konzentrische Körper aus der Thymus. 1 eines Embryo vom Beginn des 4. Monats. Müllers Flüssigkeit; D degenerierende Zelle. 2 eines 7 monatigen Embryos Pikrinsublimat - Essigsäure; ZD degenerierender Zellhaufen, durch dessen teilweise Verflüssigung eine Höhle entstanden. 3 vom Erwachsenen. Zeners Flüssigkeit; R konzentrisch geschichtete Rinde aus platten Zellen; S Schollen stark mit Hämatoxylin gefärbt (vielleicht verkalkt). V. 380.

leicht heraus und läßt an seiner Stelle Löcher oder Höhlen in der Marksubstanz zurück, die man früher für den Ausdruck eines Zentralkanales gehalten hat.

Die übrige Marksubstanz besteht aus einem vielfach mit den konzentrischen Körperchen zusammenhängenden Retikulum aus epithelialen Zellen mit großem, chro-

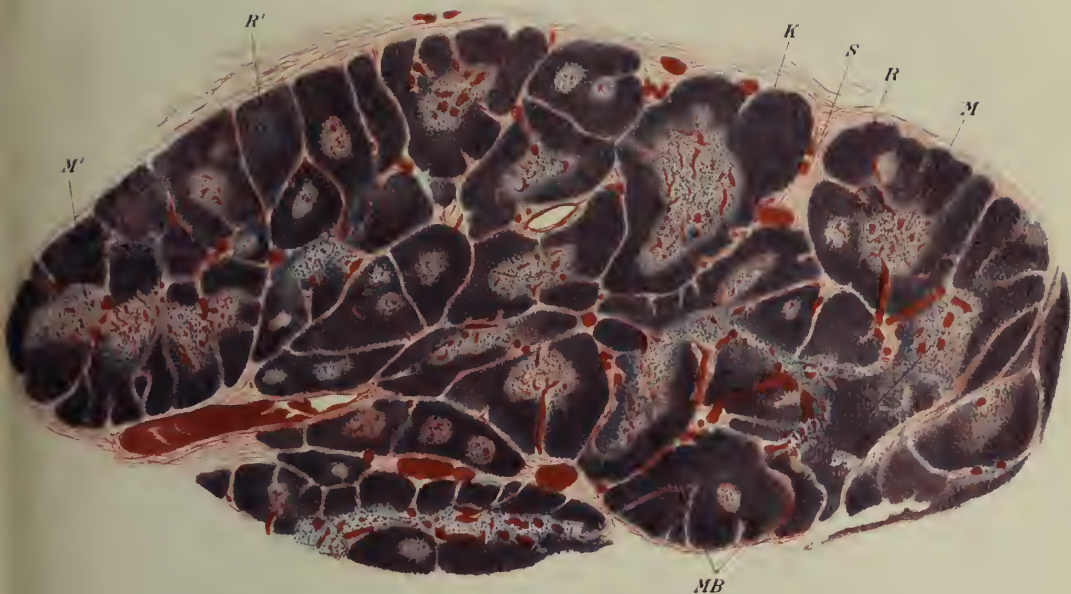

Fig. 389. Vollvergrößernde Thymus eines Kindes mit natürlich gefüllten Blutgefässen am Durchschnitt Müller's Fl. Baem. Eos. K. bindegewebige Kapsel; M. Marksubstanz, rings von Rindensubstanz umschlossen; M' Marksubstanz an das Zwischengewebe grenzend; MB. durch mehrere Läppchen zusammenhängender Markbaum; R. Rindensubstanz; R' ein Rindenläppchen nur tangential angeschnitten; S. stärkeres Bindegewebsseptum V. 10.

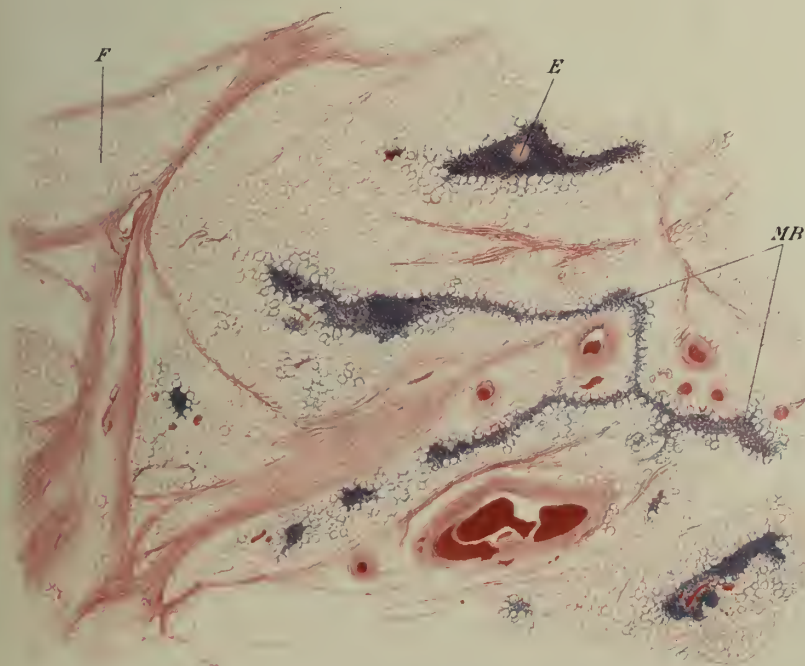

Fig. 390. Aus einem Durchschnitt durch die Thymus (den retrosternalen Fettkörper) eines 61-jährigen Mannes. Müller's Fl. E. Epithelreste (scone Körper); F. vollkommen durch Fett ersetzt; Läppchen; MB. Reste des zusammenhängenden Markbaumes V. 13.

matinarmen Kern. In die Lücken dieses Retikulums sind einzelne größere, manchmal abgerundete Epithelzellen¹⁾, Leukozyten verschiedenster Art, dann aber auch reichliche Blutgefäße, Arterien und Venen, und Lymphgefäße eingelagert.

Die Rindensubstanz, in welche die Marksubstanz allmählich übergeht, besteht ebenfalls aus einem Retikulum von verästelten Zellen, welche von der ursprünglichen epithelialen Anlage abstammen, vielfach an die Kapillarwände sich anlegen und phagozytäre Eigenschaften besitzen, so daß man sie oft mit Körnehen oder Tröpfchen verschiedener Art, aber auch zelligen Elementen erfüllt finden kann. Außerdem enthält die Rinden-, wie die Marksubstanz auch ein spärliches, wenig regelmäßiges, bindegewebiges Retikulum.

Die Maschenräume dieser retikulären Grundlage werden ausgefüllt von den kleinen Rindenzellen, welche von Lymphozyten nicht zu unterscheiden sind. Sie stimmen mit diesen nicht nur im feineren Bau überein, sondern auch in physiologischer Hinsicht. Sie zeigen die gleiche anfallende Empfindlichkeit gegen Röntgenbestrahlung, bei welcher sie bereits nach Stunden zerfallen, um von den Retikulumzellen durch Phagozytose aufgenommen zu werden. Sie können sich in Plasmazellen umwandeln.

Stöhr hat ihren Lymphozytencharakter in Abrede gestellt und sie als Epithelzellen aufgefaßt.

Auch betreffs ihrer Herkunft sind die Ansichten geteilt. Während die einen sie aus einer Umwandlung der ursprünglichen Epithelzellen entstehen lassen (Transformationstheorie), sollen sie nach der anderen Auffassung von außen in die epitheliale Anlage einwandern, so daß die Thymns als ein von Leukozyten durchsetztes Epithel aufzufassen wäre (Substitutionstheorie).

In neuerer Zeit gewinnt die letztere Ansicht anscheinend mehr an Boden.

Die Rindensubstanz enthält niemals Hassallsche Körperchen; dagegen zeigt sie oft helle Flecken, teilweise um die Blutkapillaren, welche von Retikulumzellen eingenommen werden.

Die Thymus ist reich an Blutgefäßen, besonders enthält die Rinde reiche Kapillarnetze.

Die Arterien dringen beim Menschen von dem interlobulären Bindegewebe aus direkt in die Marksubstanz ein, verzweigen sich und lösen sich dann in die Rindenkapillaren auf.

Aus diesen gehen Venen hervor, die teils mit den Arterien der Marksubstanz verlaufen, teils direkt aus der Oberfläche in das interlobuläre Bindegewebe heraus-treten.

Bei Tieren finden sich auch Arterien im interlobulären Gewebe, die in der Rindensubstanz kapillar zerfallen.

Die Lymphgefäße der Thymus verhalten sich ganz anders als die der Lymphknoten. Man unterscheidet oberflächliche, in Form von weiten, sackartigen Kapillaren, und tiefe, die mit den Arterien verlaufen.

Die Nerven versorgen wesentlich die Gefäße, doch sind auch im Parenchym feine Plexns nachgewiesen.

Die Thymus wächst bis zum Pubertätsalter weiter und erreicht ein Gewicht von etwa 37 g. Von da an verfällt sie einer raschen Involution (Altersinvolution). Dabei werden hauptsächlich die Rindenteile durch Fett ersetzt, so daß ein formähnlicher thymischer Fettkörper (Taf. VIII, Fig. 390) entsteht; in dessen Innerem aber Parenchymzüge, meist als deutlich verzweigter Epithelbaum mit großen Hassallschen Körperchen bis ins hohe Alter erhalten bleiben.

1) Sie wurden, nicht sehr zutreffend, auch als einzellige Hassallsche Körperchen bezeichnet. Bei niederen Tieren können sie konzentrische oder aber ausgesprochene Querstreifung zeigen und wurden dann als myoide Zellen bezeichnet. Auch längliche, verästelte solche Gebilde wurden beschrieben.

Die Thymus ist aber außerordentlich empfindlich und verfällt leicht und rasch einer akzidentellen Involution (Hammar) bei Hunger (z. B. während des Winterschlafes), bei Krankheit, bei Röntgenbestrahlung.

Dieser Vorgang kann unter verschiedenen Bildern vor sich gehen; so kommt es bei der Winterinvolution zu reichlicher Bildung von Plasmazellen, eosinophilen und Mastzellen, besonders längs der Gefäße im interlobulären Gewebe. Diese Involution kann aber wieder zurückgehen. Die Rinde kann aber auch dadurch schwinden, daß die Lymphozyten ins Bindegewebe oder in die Lymphgefäße abwandern oder daß die Retikulumzellen durch Phagozytose massenhaft Rindenzellen aufnehmen und innerhalb ihres Protoplasmas zur Auflösung bringen (Autophagie).

Die Thymus bildet körperliche Elemente des Blutes, hauptsächlich Lymphozyten, wie reichlich in den Rindenläppchen verstreute Mitosen beweisen. Gelegentlich werden auch Erythroblasten beobachtet.

Außerdem liefert sie aber noch Stoffwechselprodukte besonderer Art, denen man einerseits einen Einfluß auf das Knochenwachstum, andererseits auf die Geschlechtstätigkeit zugeschrieben hat. Kastration verzögert ihre Involution.

Die Schilddrüse (Glandula thyreoidea).

Sie entwickelt sich ähnlich wie die Thymus, ursprünglich nach Art einer echten Drüse, hat jedoch keine Beziehungen zu den Kiementaschen.

Sie entsteht als eine mediane Ausstülpung des Epithels des primitiven Schlunddarms in der Höhe zwischen der 2. und 3. Schlundtasche. Beim Menschen entspricht das Foramen caecum der Gegend der Einstülpung, doch kann der Ductus thyreo-glossus nicht als Rest dieser Einstülpung betrachtet werden, wie His meinte, da bei Tieren nichts Ähnliches beobachtet wird. Vielfach hat man noch eine zweite, bilaterale Anlage der Schilddrüse aus hinteren Kiemenspalten angenommen (Wölfler, Henneberg).

Diese sog. seitlichen Schilddrüsenanlagen sollen später besprochen werden.

Bei Ammocötes, der Neunaugenlarve, stellt die Schilddrüse ein mächtiges, bilateral symmetrisches

Gebilde mit kompliziert gewundenen Drüsengängen dar, welche mit offenem Ausführungsgange am Boden der Kiemenmundhöhle ausmünden. Bei der Metamorphose in Petromyzon verliert dieses Organ den echten Drüsencharakter und wird wie bei allen übrigen Tieren zur Drüse mit geschlossenen Drüsenbläschen.



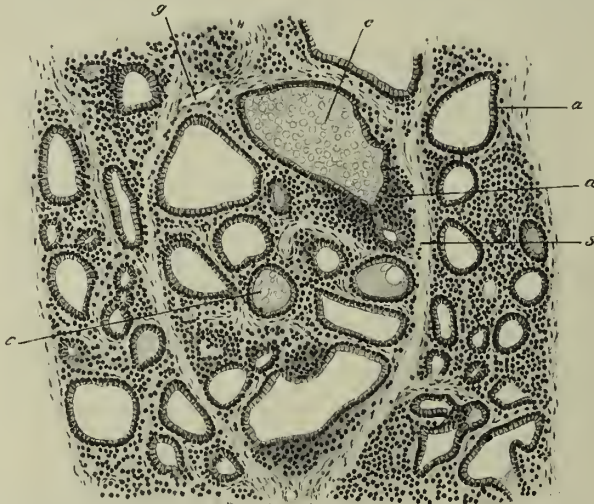

Fig. 392. Normale Schilddrüse am Durchschnitt. 23jähr. Hingerichteter Müllers Flüssigkeit. H. E. *a* Epithel der Follikel, teils im Profil, teils in der Aufsicht; *c* vakuolisiertes Kolloid, einzelne Follikel erfüllend; die anderen von farbloser Flüssigkeit erfüllt; *g* Vene; *s* Bindegewebssepten zwischen den kleinsten Läppchen. V. 85. (v. E.)

Die ursprüngliche entodermale Anlage wuchert in Form solider, verzweigter und netzartig anastomosierender Stränge und sondert sich bald in zwei große seitliche Lappen und einen mittleren verbindenden Isthmus, der ganz oder in Resten stehen bleiben oder auch ganz verschwinden kann. Ersteres ist beim Menschen, letzteres bei vielen Tieren der Fall. Bei niederen Tieren kann die

Schilddrüse aus lauter einzelnen und oft weit verstreuten Drüsenbläschen bestehen (Myxine, Knochenfische). Beim Menschen und bei den Säugetieren zeigt der Schilddrüsenkörper einen deutlich lobulären Bau. Eine bindegewebige Kapsel, welche auch elastische

Fasern führt, umhüllt die Drüse und sendet gröbere und zarte Scheidewände in das Innere, wodurch das Organ in immer kleinere Läppchen gesondert wird.

Die kleinsten dieser Läppchen (Fig. 392) bestehen aus einer größeren Anzahl kugelig oder manchmal auch unregelmäßig gestalteter (kurzschlauchförmiger, verästelter) Bläschen, zwischen denen nur spärliche Bindegewebszüge eindringen, die den Charakter von Gitterfasern zu besitzen scheinen. Die Bläschen sind von sehr wechselnder Größe, 60—100 μ und weit darüber ($1\frac{1}{2}$ mm), was aber nicht mehr normal ist. Sie werden von einer einfachen Lage kubischer bis stark abgeflachter, seltener zylindrischer (Fig. 393, A) Zellen ausgekleidet, welche durch Schlußleisten verbunden sind, einen kugeligen Kern mit (im frischen Zustande) deutlich sichtbarem Kernkörperchen besitzen. Im Protoplasma lassen sich deutliche Plastokonten nachweisen; auch ein Golgischer Netzapparat und Trophospongien sind an ihnen beschrieben worden.

Frisch untersucht zeigen die Zellen ganz oberflächlich, nahe dem freien Ende, stark lichtbrechende Körnchen von eckiger Gestalt und graugrünllicher Farbe (B). Sie fehlen dem Fetus, treten beim Neugeborenen auf und nehmen mit dem Alter an Zahl zu, wobei sie zu immer größer werdenden rundlichen Drüsen zusammenbacken. Sie werden beim Zerzupfen des frischen Gewebes massenhaft frei und schwimmen dann dicht unter dem Deckglase auf der Oberfläche der Kochsalzlösung, sind also spezifisch leichter als diese. Sie färben sich mit Fettfärbemitteln, bräunen sich mit Osmiumsäure, lösen sich in absolutem Alkohol, Äther und in ätherischen Ölen vollkommen, stellen also ein Lipid dar.

Im Inneren der Blasen ist eine eiweißhaltige, in vollkommen normalen Drüsen kaum färbare Flüssigkeit enthalten. Beim Menschen erscheint sie aber meist zu einer festeren, glasartigen Masse (Fig. 394) eingedickt, welche stark (aber schwächer als Fett) lichtbrechend, nicht löslich in Äther-Alkohol und spezifisch schwerer als die Kochsalzlösung ist, daher zu Boden sinkt. Sie kann Bruchflächen, wie eingetrockneter Leim, zeigen und wird daher als Kolloid bezeichnet. Chemisch hat es nichts mit Leim (colla) zu tun, aber auch nichts mit den Kolloiden von Graham, die nicht durch Membranen dialysieren.

Meist erscheinen diese Kolloidmassen mit zackiger Oberfläche vom Epithel retrahiert, enthalten nicht selten Bläschen (Vakuolen) oder einzelne Zellen eingeschlossen. Beim Menschen können auch Kristalloide einer eiweißartigen Substanz von Pyramidenform, die wahrscheinlich dem rhombischen System angehören, im Kolloid ausgeschieden erscheinen (G. Günther). Sie färben sich entweder gar nicht oder sehr stark mit Eosin. Das Kolloid selbst ist stark oxyphil, färbt sich mit Eosin orangerot, welche Färbung sogar der Extraktion mit Salzsäure-Alkohol widersteht.

Die Oberfläche der Schilddrüsenblasen entbehrt einer eigenen Membrana propria, wird dagegen von einem ungemein dichten Kapillarnetz umspinnen, dessen Maschen enger sind als die Breite der Kapillaren. Die Drüsenzellen sitzen diesen Kapillaren, welche an das respiratorische Kapillarnetz der Lunge oder das der Choriocapillaris erinnern, direkt auf.

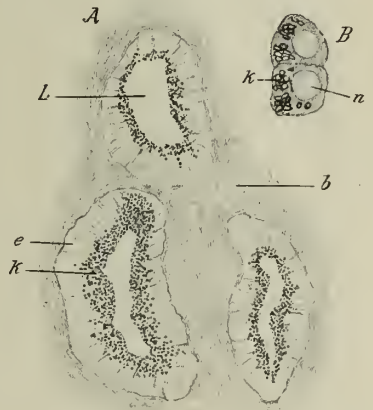

Fig. 393. A. Schnitt von der Schilddrüse des Erwachsenen. Aus einem Läppchen mit Alveolen, die auffallend hohe Epithelzellen zeigen. Alkohol. *l* Lichtung der Alveole; *e* Bindegewebe; *e* Epithelzellen; *k* innere Körnchenzone. V. 220. B. Zwei Epithelzellen einer Schilddrüsenblase frisch in $\frac{3}{4}\%$ NaCl isoliert im Profil gesehen; *k* Körnchen der Innenzone; *n* Zellkern. V. 560. (v. E.)

Die Schilddrüse wird von unverhältnismäßig starken Arterien versorgt, die sich in den Bindegewebssepten verzweigen, in die kleinsten Läppchen eindringen, um an der Oberfläche der Alveolen die geschilderten Kapillarnetze zu bilden, aus denen die Venen hervorgehen. Die kleineren Arterien zeigen wulstartige Vorsprünge der Intima (Fig. 394, A), die aus verlängerten, wahrscheinlich muskulösen Zellen bestehen und Verschlußvorrichtungen darstellen (Schmidt).

Die Lymphgefäße bilden reichliche und dichte Netze an der Oberfläche, aber auch tiefe, welche bis an die einzelnen Blasen heranreichen.

Die Nerven gehen mit den Arterien zur Versorgung der Gefäßmuskulatur; feine Endverästelungen legen sich aber auch an die Oberfläche der Drüsenblasen und sollen sogar zwischen die Drüsenzellen eindringen. Auch im interlobulären Gewebe sind Endigungen beschrieben und als sensible gedeutet worden.

Die Schilddrüse ist ein lebenswichtiges Organ. Ihre Entfernung hat die schwersten Erscheinungen, besonders das sog. Myxödem, die Ausscheidung schleimartiger Stoffe ins lockere Bindegewebe, hauptsächlich der Haut, welche dadurch anschwillt, und schließlich den Tod zur Folge. Übermäßige Ausbildung der Schilddrüse durch Retention des Kolloids (Kropf) ist eine Begleiterscheinung des Kretinismus. Hypertrophie der Schilddrüse ist auch für die Basedowsche Krankheit bezeichnend.

Über die Wege der wichtigen Produkte der Schilddrüse weiß man wenig Sicheres. Das Wahrscheinlichste ist, daß ein Stoffaustausch zwischen dem Blute der dichten Kapillarnetze und den Drüsenzellen stattfindet. Das, was ins Innere der Blasen abgeschieden wird, ist eine Sekretmasse, die nicht direkt abgeführt werden kann, was auch der Umstand beweist, daß dieses Sekret oft eindickt und sich in riesigen Mengen ansammelt. Chemisch sind jodhaltige Eiweißverbindungen (Jodothyrin), Cholin, Thyreoglobulin und ein Nukleoprotein nachgewiesen.

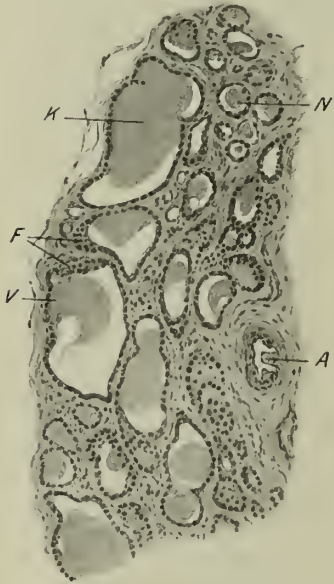

Fig. 394. Läppchen einer (wie dies gewöhnlich der Fall ist) stärker kolloidhaltigen Schilddrüse vom Erwachsenen. Pikrinsublimat. A Arterie mit knospenartigen Vorsprüngen; F Epithel der Drüsenblasen flach getroffen; K große Drüsenblase mit Kolloid; N kleine Drüsenblase mit Kolloid, in dem eine abgestoßene Zelle eingeschlossen ist; V Vakuolen im Kolloid. V. 80.

Die Beischilddrüsen (Glandulae parathyreoideae, Epithelkörper).

Sie finden sich von den Amphibien aufwärts bei allen Tieren und stellen kleine, drüsenartige Gebilde dar. Beim Menschen erreichen sie 3—13 mm Länge und 2—4 mm Breite und treten in der Regel jederseits paarig innerhalb der bindegewebigen Umhüllung der Schilddrüse auf: eines am oberen, dorsalen Pole des Seitenlappens (Gl. parathyr. sup. post.) und eines an der medianen Fläche, nahe dem unteren Pole (Gl. parathyr. inf. ant.). Aber auch weit entfernt von der Schilddrüse oder in die Thymus eingelagert können sie sich finden. Neben den Hauptkörperchen kommen, bei manchen Tieren (Ratte) fast regelmäßige kleinere akzessorische Drüsen vor.

Ihr Entdecker, Sandstroem, hielt sie für embryonales Schilddrüsengewebe und nannte sie daher Gl. parathyreoideae, was v. Ebner sinngemäß mit Beischilddrüsen übersetzte. Kohn hat sie als besondere, selbständige Organe erkannt und bei der Katze das regelmäßige Vorkommen eines äußeren, neben der Schilddrüse gelegenen, und eines inneren, in die Substanz der Schilddrüse eingebetteten Paares beschrieben und als Epithelkörper bezeichnet.

Die äußeren Epithelkörper entstehen aus dorsalen Epithelverdickungen der III., die inneren als solche der IV. Kiementasche¹⁾. Letztere fehlen dem Schwein, teilweise auch den Nagern und Insektivoren²⁾.

Sie besitzen eine bindegewebige Umhüllung (Fig. 395, *A*), von der zarte Züge ins Innere gehen und verzweigte, solide, dichtgedrängte Epithelstränge begrenzen, auch reichliche, zartwandige Blutgefäße enthalten, denen die Epithelzellen direkt aufsitzen. Beim Pferd z. B. bilden diese Blutgefäße ziemlich gleichmäßige, rundliche Maschen. In anderen Fällen (beim Kaninchen) zeigen die Zellen im Inneren eine fast gleichmäßige Verteilung.

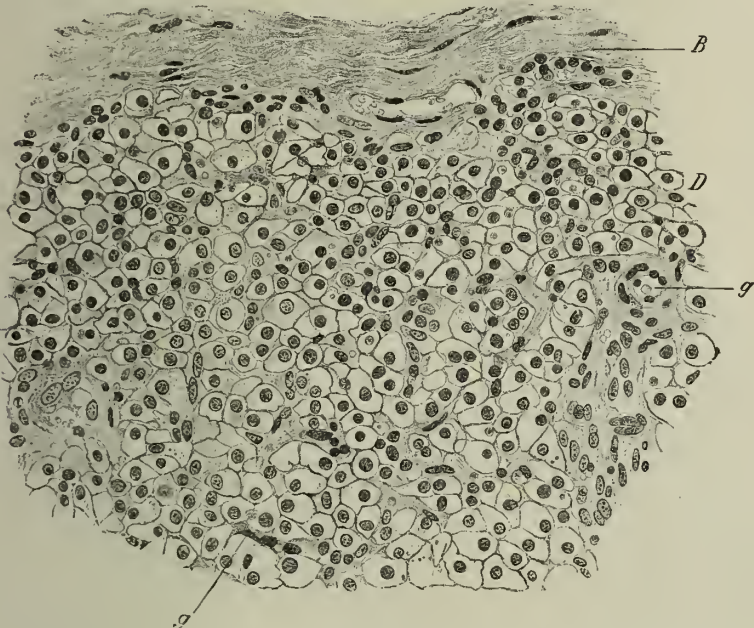

Fig. 395 *A*. Aus einem Durchchnitt durch die Beischilddrüse eines 1-jähr. Kindes. Pikrinsublimat. *B* Bindegewebshülle; *D* Drüsenparenchym; *g* Blutgefäße mit länglichen Kernen. V. 325. (v. E.)

Die Zellen sind polyedrisch, meist wenig färbbar, daher hell und mit einem verdichteten Exoplasma scharf begrenzt. Neben dem bläschenförmigen kugeligen Kern, der mit deutlichen Kernkörperchen versehen ist, lassen sie auch einen eigentümlichen Netzapparat erkennen. Manchmal finden sich scharf abgegrenzte Gruppen größerer, körniger, deutlich färbbarer (oxyphiler) Zellen mit pyknotischem Kern eingesprengt, die aber auch vereinzelt unter den schlecht färbbaren Zellen verteilt vorkommen. Da und dort begrenzen die Zellen auch einen rundlichen Hohlraum, der von einer kolloidartigen Masse erfüllt wird, die aus einzelnen degenerierenden Zellen hervorgeht. Beim Kinde enthalten die Zellen auch Glykogen. Mit zunehmendem Alter tritt immer stärker eine Fettablagerung in den Zellen auf, wodurch letztere am entfetteten Schnitt von

1) Da somit erstere engere räumliche Beziehungen zur Haupt-Thymusanlage zeigen, hat sie Groschuff als Parathymus bezeichnet, während letztere beim Herunterrücken der Schilddrüse in deren Nähe oder in deren Inneres geraten, die wahre Parathyreoidea bilden.

2) Die Spitzmäuse besitzen jederseits ein mediales, ventrales und laterales dorsales Epithelkörperchen.

Lücken durchsetzt erscheinen. Die größten dieser Lücken sind aber wohl als typische Fettzellen aufzufassen, welche allmählich die epithelialen Elemente durchsetzen und verdrängen, so daß sich schließlich das Drüsengewebe mit unscharfen Rändern in das umgebende Fettgewebe verliert. Bei Menschen über 50 Jahren treten längs der Arterienplatte, im Profil spindelförmige Pigmentzellen auf.

Nerven treten reichlich in das Innere.

Die Epithelkörper sind gleichfalls lebenswichtige Organe; ihre Entfernung bewirkt schwere, zum Tode führende Krampfstände (Tetanie).

Sie besitzen einen wesentlichen Einfluß auf die Stoffwechselvorgänge, besonders auf den Kalkstoffwechsel (Erdheim).

Die lateralen Schilddrüsenanlagen (Wölfler) oder ultimobranchialen Körper (Greil; postbranchialen, Maurer, telobranchialen, Elze) entstehen aus einer Ausbuchtung der Pharynxwand hinter der jeweils letzten Kiementasche.

Sie gelangen bei vielen Säugetieren mit dem inneren (unteren, medialen) Epithelkörper in die Seitenlappen der Schilddrüse, entwickeln sich aber nicht zu typischem Schilddrüsen Gewebe, sondern gehen entweder fast spurlos zugrunde oder bleiben als zystenartige, von Flimmerepithel ausgekleidete Räume, die man auch als »Zentralkanal

der Schilddrüse« beschrieben hat (z. B. beim Meerschweinchen) oder als mit solchen zusammenhängende, verzweigte Stränge stärker färbbarer Zellen im Inneren der Schilddrüse nachweisbar (Dromedar, Wasserspitzmaus).

Beim Menschen finden sich solche Reste in der atrophischen Schilddrüse von Idioten oder Kretinen als typischer Befund (Getzowa).

Es handelt sich offenbar um ein rudimentäres Organ. Bei niederen Tieren bleibt es selbständig, bei Fischen wird es zu den mächtigen Supraperikardialkörpern (Van Bemelen).

Die Hypophyse (Glandula pituitaria, Hirnanhang, Colutorium).

Die Hypophyse geht hervor aus einer innigen Vereinigung eines basalen Gehirnanteiles, des Processus infundibuli, mit einer Ausstülpung der primitiven Rachenbucht (Rathkeschen Tasche) in die Schädelbasis hinein. Die offene Tasche

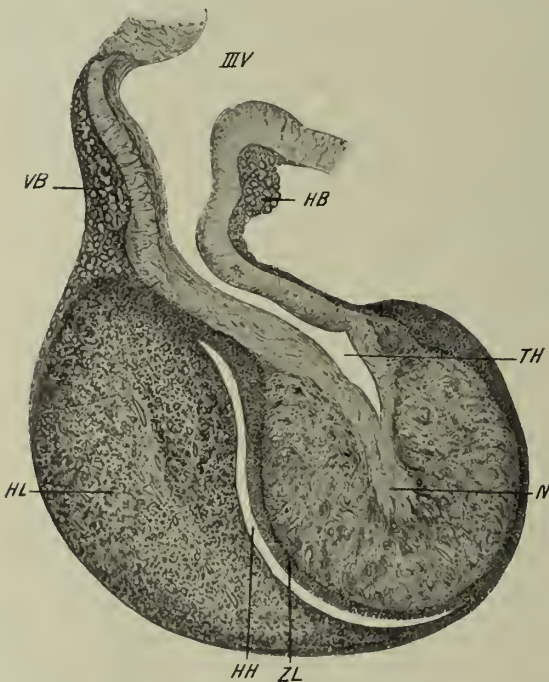

Fig. 395 B. Medianschnitt durch die Hypophyse der Katze. $\frac{1}{3}\%$ Platinchlorid. Mallorys Bindegewebsfärbung. HB Hinterer Trichterbelag; HL Haupt- oder Vorderlappen; HH Hypophysenhöhle; N Neurohypophyse (Hinterlappen); TH Trichterhöhle; VB vorderer Trichterbelag (zungenförmiger Fortsatz); ZL Zwischenlappen; III V 3. Ventrikel. V. 16.

wird durch die Entwicklung der knöchernen Schädelbasis bald zu einem Bläschen, dem Hypophysensäckchen, abgeschnürt.

Bei niederen Tieren bleibt der Zusammenhang mit der Mundbucht andeutungsweise erhalten. Bei Säugetieren zeigt der Canalis cranio-pharyngeus die Verbindungsstelle an und an seiner Mündung findet sich beim Menschen ein kleiner Drüsenkörper, die Hypophysis pharyngea.

Das Hypophysensäckchen stülpt sich so über den zu einem soliden oder, wie bei manchen Tieren, hohlen, vorwiegend aus Gliagewebe bestehenden, kolbigen Gehirnfortsatz, daß sich die hintere obere Wand des Säckchens als Epithelsaum dicht dem Gehirnanteil anlegt, wobei der Hohlraum des Säckchens zu einem schüsselartig gekrümmten Spaltraum wird, aus dessen vorderer Begrenzungswand Epithelzellstränge auswachsen, die einen soliden Körper, den Vorder- oder Hauptlappen der Hypophyse (Fig. 395, *B*, 396), bilden. Er muß von dem den Hirnteil überziehenden Epithelsaum unterschieden werden, welcher im wesentlichen den Zwischenlappen bildet und auch einen anderen Bau besitzt.

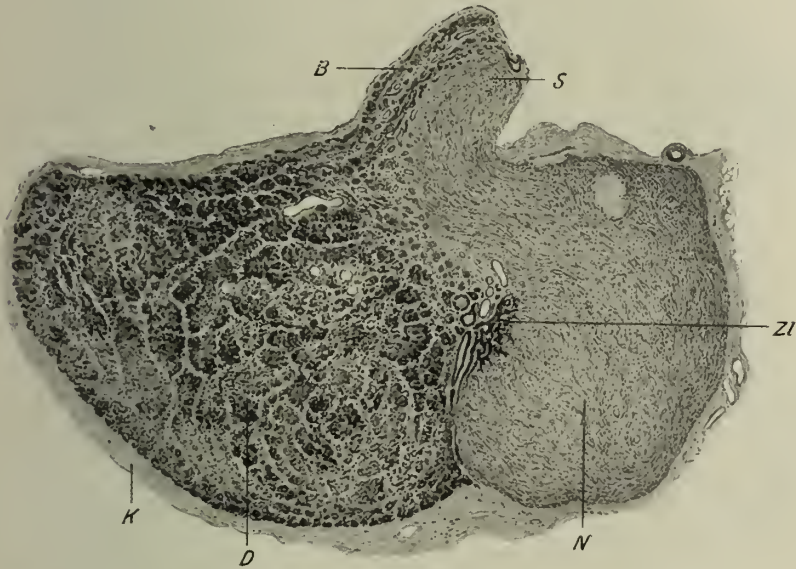

Fig. 396. Medianschnitt durch die Hypophyse eines 45jährigen Mannes. Orths Gemisch. Häm. Eos. *B* Vorderer Trichterbelag; *D* Vorder- oder Hauptlappen; *K* Kapsel; *N* Neurohypophyse oder Hinterlappen; *S* Trichterstiel; *Zl* Zwischenlappen. V. 16.

Der trennende Spalt — die Hypophysenhöhle — zwischen dem Hauptlappen und dem vom Epithelsaum oder Zwischenlappen überzogenen Gehirnanteil (Neurohypophyse, Retzius) kann erhalten bleiben, z. B. bei der Katze (Fig. 395, *B*), beim Hund, beim Rind; oder aber, die spaltförmige Höhle wird durch Epithelsprossen zerteilt (Pferd, Mensch) und statt des Epithelsaumes, der eigentlich einem flach ausgebreiteten, den Hirnteil haubenartig bedeckenden Epithelkörper entspricht, indem seine mehrschichtige Zelllage von Bindegewebe und Blutgefäßen durchsetzt wird (Kohn), treten kleinere und größere, mit Kolloid erfüllte, bisweilen von Flimmerepithel ausgekleidete Drüsenblasen auf, die denen der Schilddrüse ähnlich sind. Dieser Zwischenlappen (Fig. 397), welcher sich auch noch auf den Trichterstiel¹⁾ fortsetzt, zeigt engere Beziehungen zum

1) Dieser Teil zeigt bei der Katze eine Zusammensetzung aus verzweigten, zum Teil hohlen Strängen und wird als besonderer Bestandteil (Pars tuberalis, Tilney) beschrieben (Fig. 395 *B*, *VB* und *HB*). Auch an der menschlichen Hypophyse kann ein solcher vorderer Trichterbelag nachgewiesen werden (Fig. 396).

Hirnteil, in den er sein Sekret abgibt, während jenes des Hauptlappens in die Carotiden gelangt. Der Zwischenlappen ist auch der phylogenetisch ältere Teil und bei niederen Tieren stärker entwickelt, als der Hauptlappen. Am stärksten zurückgebildet ist er beim erwachsenen Menschen.

In die Neurohypophyse, welche eine mit dem Alter zunehmende Anhäufung schwer löslichen Pigmentes in ihren Gliaelementen zeigt, können Teile des Zwischenlappens (Kolloidblasen, Drüsenschläuche) eindringen. Das hat manche Autoren zu der Annahme



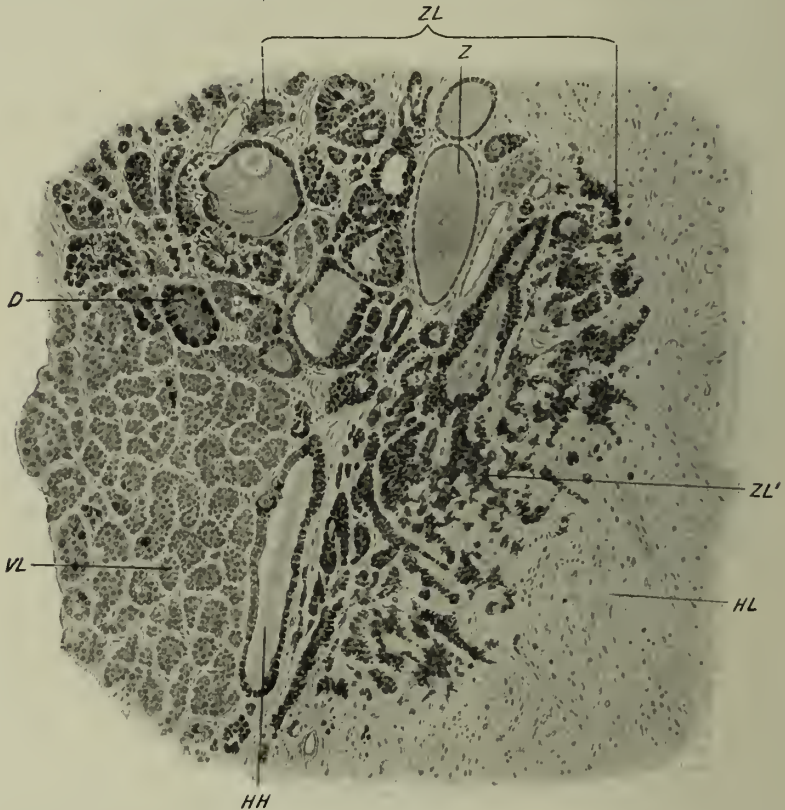

Fig. 397. Mittlerer Teil aus einem Sagittalschnitt durch die Hypophyse eines 45jährigen. (Die Stelle *ZL* aus Fig. 396.) *D* Drüsenstrang mit dunklen basophilen und helleren oxyphilen Zellen; *HH* Rest der Hypophysenhöhle; *HL* Hinterlappen (Neurohypophyse); *VL* Vorderlappen mit chromophoben Zellen; *Z* Zyste mit kolloidartigem Inhalt; *ZL* Zwischenlappen, bei *ZL'* in den Gehirnteil eingewuchert. V. 80.

geführt, daß es sich hier um drüsige Elemente des Hirnanteiles selbst, um eine Art von Infundibulardrüse handle.

Der endokrine Hauptlappen besteht aus soliden, vielfach verästelten und zusammenhängenden Strängen von Epithelzellen, welche ein sehr verschiedenes Verhalten zeigen können.

Ein Teil der Zellen läßt sich kaum färben, chromophobe oder Hauptzellen, während ein anderer lebhaft farbbare Körnchen enthält, chromophile Zellen. Diese sind vorwiegend oxyphil, teilweise auch basophil; sie sollen im postfetalen Leben an Zahl und Größe zunehmen. Es handelt sich hier wahrscheinlich nur um verschiedene physiologische Zustände derselben Zellart.

Im späteren Alter treten in den Zellen regelmäßig kleinere und größere Fetttröpfchen auf (Erdheim).

Zwischen den Zellsträngen finden sich reichliche Blutgefäße, meist ziemlich weite Kapillaren und Venen, deren Endothelwand die Drüsenzellen teilweise direkt aufsitzen. Die Sekretkörnchen scheinen in die Blutbahn übergehen zu können.

Die Hypophyse ist ein lebenswichtiges Organ; sie steht in Beziehung zu Wachstumsstörungen (Riesenwuchs, Akromegalie). Während der Schwangerschaft hypertrophiert sie und verändert sich in ihrem feineren Bau.

Die Epiphyse oder Zirbeldrüse (Conarium, Glandula pinealis)

hat man auch zu den Drüsen mit endokriner Funktion gerechnet.

Sie geht aus der Zelllage, welche die Decke des Mittelhirns bildet und auch das Epithel der Plexus liefert, hervor.



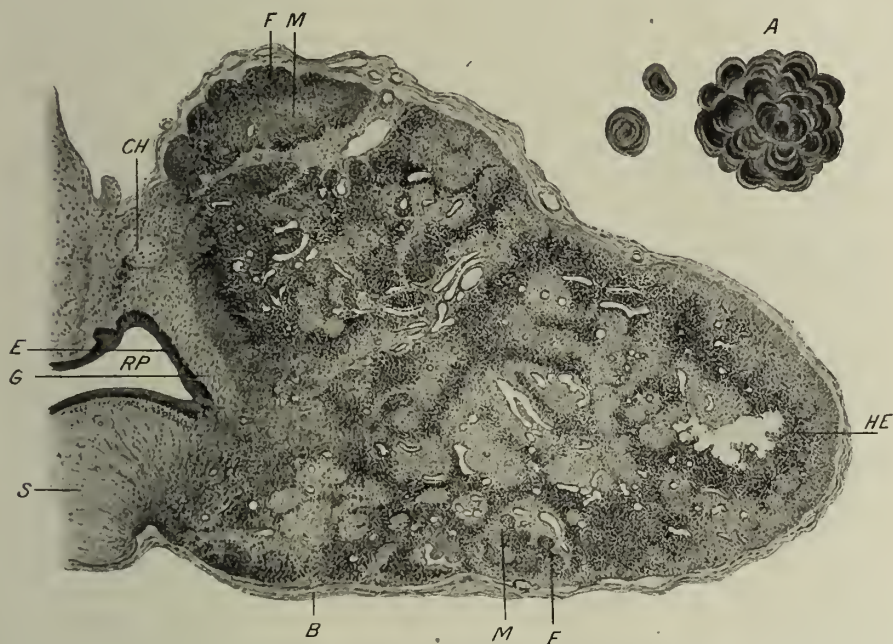

Fig. 398. Zirbeldrüse eines neugeborenen Kindes am Medianschnitt. Alkohol. Häm. Eos. *B* Bindegewebs-(Pia-)hülle; *CH* Commissura habenularis sup.; *E* Ependym; *F* follikelartige Gruppen der protoplasmaarmen Zellen; *G* Glia; *HE* hinteres Ende der Zirbel; *M* marksubstanzartige Massen der protoplasmareichen Zellen; *RP* Recessus pinealis; *S* Schaltstück zur Commissura post. Blutgefäße als leere Lucken. V. 32. — *A* Acervulus aus der Zirbeldrüse einer 69jährigen Frau. Zenkers Flüssigkeit; Mallorys Bindegewebsfärbung. V. 160.

Beim Neugeborenen (Fig. 398) besteht sie am Durchschnitt aus stark färbbaren, netzartig zusammenhängenden Zellsträngen, welche schwächer färbbare, hellere oft wie eine Marksubstanz einschließen. Erstere bestehen aus protoplasmaarmen Zellen mit kugeligem, stark färbbarem, kleinem Kern; sie bilden oft, epithelartig angeordnet, follikelartige Gruppen, so daß an Thymuslappchen erinnernde Anordnungen entstehen können. Diese kleinen Zellen scheinen sich in die helleren, protoplasmareichen, mit großem, schwach färbbarem Kern umzuwandeln, so daß sie mit zunehmendem Alter verschwinden. Beim Erwachsenen besteht die Zirbel dann aus Lappchen oder Follikeln, die durch sehr spärliches Bindegewebe, dem reichlich Gliaelemente beigemischt sind, getrennt und aus Zellen aufgebaut werden, die ein epitheloides Aussehen besitzen.

Sie zeigen ein schwach färbbares Protoplasma, das mit feinen Körnchen erfüllt sein oder eine Vakuole enthalten kann. Auch Pigmentkörnchen kommen darinnen vor. Die Kerne sind groß, oval und enthalten reichlich verstreute Körnchen oder plumpere Einschlüsse. Zwischen den Zellen dringen feinste Gliafasern und Gefäße ein. Im Recessus pinealis kommen auch kubische oder becherzellenähnliche Zylinderzellen vor. Auch Zysten sind nicht selten.

Beim Rind sind auch quergestreifte Muskelfasern von embryonalem Typus beobachtet worden (Nicolas). Die Epiphyse ist reich an Nervenfasern.

Sie zeigt schon vor der Pubertätszeit Involutionerscheinungen und soll die Höhe ihrer Entwicklung um das 7. Lebensjahr erreichen. Es treten Kalkkonkremente (Acer-vulus, Hirnsand) (Fig. 398, A) auf, die aus kohlen- und phosphorsaurem Kalk und aus Magnesia bestehen. Bindegewebe und Glia nehmen auf Kosten des »Drüsengewebes« zu, doch finden sich solche Zellen bis ins höchste Alter.

Die Entfernung der Epiphyse bewirkt abnormes Längenwachstum und frühzeitige Entwicklung der Genitalien und des Geschlechtstriebes, so daß man dem Organ eine hemmende Wirkung auf zu frühzeitige Entwicklung der Keimdrüsen zuschreibt.

Der endokrine Drüsenanteil des Pankreas.

Zu den endokrinen Drüsen vom Typus der Epithelkörper gehören auch die sog. Langerhansschen Inseln oder intertubulären Zellhaufen (Fig. 399) der Bauchspeicheldrüse. Es sind dies rundliche oder ovoide Zellgruppen von 100—400 μ Durchmesser, welche beim Menschen besonders in der Schwanzregion, weniger zahlreich in der Kopfregion des Pankreas vorkommen. Ihre Abgrenzung gegen die eigentlichen Drüsenschläuche, mit denen sie in der Regel nicht zusammenhängen, kann manchmal durch eine Art bindegewebiger Membrana propria eine sehr scharfe sein; in anderen Fällen ist sie das nicht und man kann direkte Übergänge ihrer Zellen in jene der umgebenden Drüsenschläuche (Fig. 472) wahrnehmen, da die Zellhaufen aus denselben embryonalen Zellen hervorgehen, wie die Drüsengänge des Pankreas.

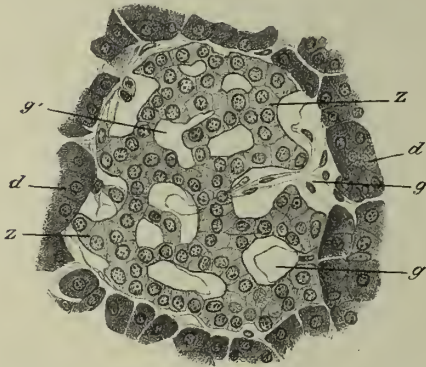

Fig. 399. Schnitt durch einen Langerhansschen Zellhaufen von *Macacus rhesus*. Perenyis Flüssigkeit. *d* Drüsenzellen der Umgebung; *g* Blutkapillaren, deren Wand sich teilweise von den Zellen abgehoben hat; *g'* Blutkapillaren, deren Wand den Zellensträngen dicht anliegt; *z* Zellenstränge des Haufens. V. 330. (v. E.)

Sie bestehen aus verästelten und netzartig zusammenhängenden Strängen von Epithelzellen, welche ein vakuolisiertes Protoplasma besitzen und unter Umständen auch feine, spezifische Sekretkörnchen erkennen lassen. Zwischen den Strängen finden sich weite Kapillaren oder präkapillare Venen, deren Endothel die Drüsenzellen dicht anliegen.

Die intertubulären Zellhaufen stehen augenscheinlich zum Kohlehydratstoffwechsel des Organismus in Beziehung. Sie verhindern das Auftreten größerer Zuckermengen im Blut; erkranken sie oder entfernt man sie, so entsteht Diabetes.

Die Nebenniere (*Glandula suprarenalis*).

Vergleichend anatomisch betrachtet, ist die Nebenniere eine endokrine Drüse vom Typus der Beischilddrüsen. In dieser reinen Form findet sie sich nur bei den niedersten Wirbeltieren (Fischen); sie liegt bei den Selachiern als unpaarer Körper zwischen den Nieren und wurde von Leydig entdeckt, von Balfour als Interrenalkörper bezeichnet.

Von den Amphibien an aufwärts mischen sich der endokrinen, epithelialen Drüse Elemente des sympathischen Nervensystems, besonders chromaffine Zellen bei. Diese können sich entweder auflagern (Schlangen, Echsen) oder den epithelialen Teil innig durchwachsen (Vögel), wodurch Haupt- und chromaffine Intermediärstränge entstehen. Bei den Säugetieren umwächst der epitheliale Anteil den sympathischen vollkommen, so daß ersterer als Rindensubstanz letzteren als eine Art von Marksubstanz zu umgeben scheint. Es liegt hier ähnlich, wie bei der Hypophyse eine Vereinigung von zwei heterogenen Geweben zu einem scheinbar einheitlichen Gebilde vor. Streng genommen hat die sog. Marksubstanz nichts mit der eigentlichen Drüse zu tun. Wo Nebennierenkeime versprengt vorkommen, z. B. als sog. akzessorische Nebennieren längs der Vasa spermatica, im Nebenhoden, Lig. latum usw., bestehen sie stets nur aus dem Gewebe der Rindensubstanz.

Andererseits findet sich chromaffines Gewebe selbständig an vielen Orten (siehe unter: Sympathisches Nervengewebe); bei den Selachiern in Form segmental angeordneter Körper, die Balfour als Suprarenalkörper bezeichnet hat, bei den Knochenfischen als Stanniussche Körperchen. Diese haben aber nichts mit der Gland. suprarenalis der Säugetiere zu tun, sondern entsprechen höchstens der sog. Marksubstanz dieser.

Die Nebenniere des Menschen und der Säugetiere besitzt eine bindegewebige Kapsel (Fig. 400), in der auch glatte Muskelfasern vorkommen können und von welcher zarte Bindegewebszüge als Träger der Gefäße hauptsächlich radiär nach innen ziehen.

An senkrechten Durchschnitten folgt auf die Kapsel eine breite, festere und gelblich, in ihren innersten Teilen bräunlich gefärbte Rindenzone, welche die sehr weiche und dunkelblutrote Marksubstanz vollkommen umschließt.

Die Rinde besteht beim Menschen zu äußerst aus mehr rundlichen Gruppen von Epithelzellen (Zona glomerulosa, Fig. 401), an diese schließen sich geradegestreckte, radiär verlaufende Zellstränge an (Z. fascicularis) und dann folgen netzartig verbundene Zellstränge (Z. reticularis [Arnold]).

Bei Tieren fehlen an der Oberfläche knäuelartige Gruppen, so daß hier von einer Z. glomerulosa nicht gesprochen werden kann. Beim Pferd kann man an ihrer Stelle die gewölbten, aus hochzylindrischen Zellen bestehenden Gruppen sehen.

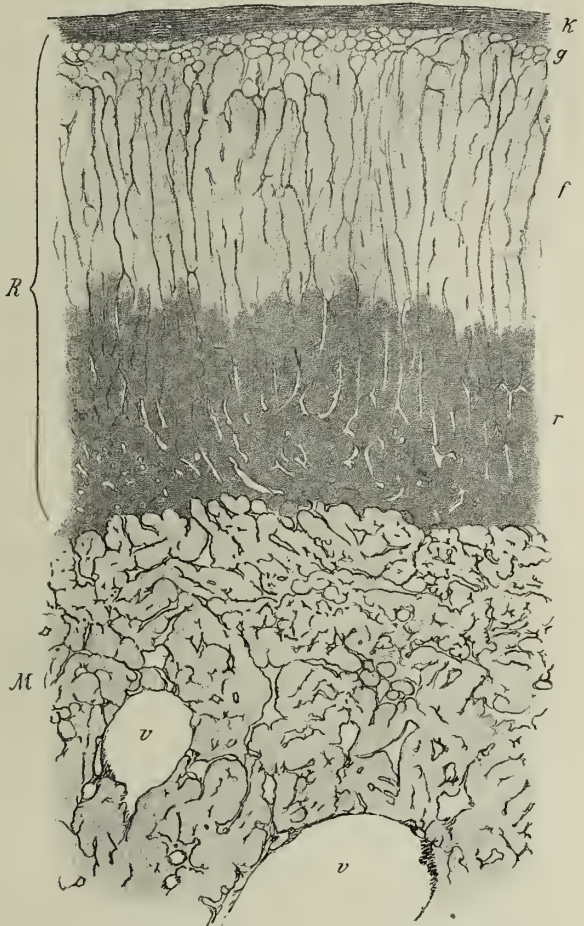

Fig. 400. Schnitt von der Nebenniere eines Hingerichteten. Zenkers Flüssigkeit. Saures Orcein. K Kapsel; M Mark; R Rinde; g Zona glomerulosa; f Z. fascicularis; r Z. reticularis (zum Teil noch Z. fascicularis) mit deutlicher Pigmentierung; v Venen. Die elastischen Faser-netze des Markes dunkel. V. 55. (v. E.)

drischen Zellen aufgebauten Kuppen der Rindenzyylinder sehen. Letztere stellen röhren- oder halbröhrenförmige Stränge dar, die an Drüsenschläuche erinnern, aber statt der Lichtung bindegewebige Lamellen mit Blutgefäßen enthalten.

Die Rindenzellen sind in allen Zonen im wesentlichen von ähnlicher Beschaffenheit; in den äußeren Lagen von mehr feinkörnigem Bau, nehmen diese Körnchen in den inneren Teilen der *Z. fascicularis* den Charakter von Fetttropfchen an, die im frischen Zustande lebhafter gelb als gewöhnliches Fett erscheinen. Von Fett unterscheiden sie sich außerdem durch ihre Doppelbrechung; es handelt sich also um ein Lipoid. Im extrahierten Schnitte zeigen die Zellen reichliche Vakuolen.

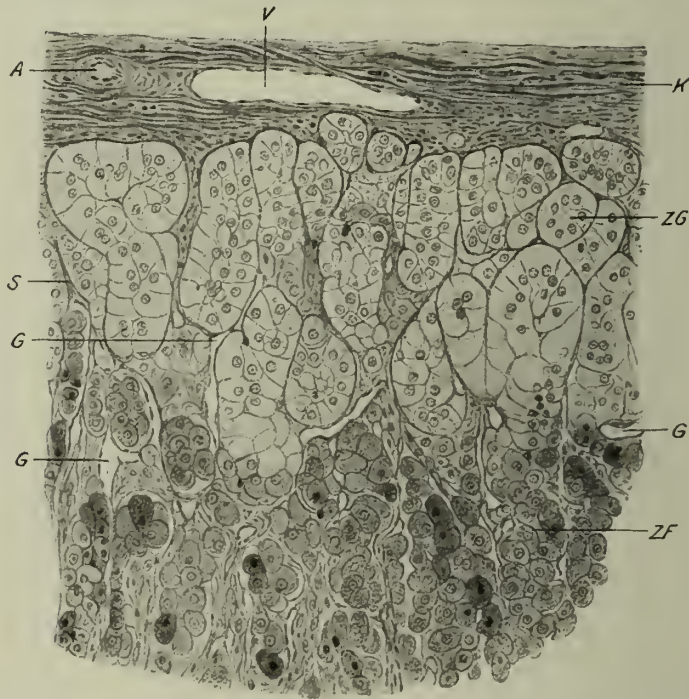

Fig. 401. Aus der Rindensubstanz der Nebenniere einer Hingerichteten. Erlickis Flüss. + Eisessig. A Arterie; G Gefäße der Rinde; K Kapsel; S bindegewebige Septen; ZF Zona fascicularis; ZG Zona glomerulosa; V Vene in der Kapsel. V. 16).

In der *Z. reticularis* ist von Fett nicht mehr viel zu sehen, dagegen enthalten die Zellen reichlich gelbes bis rotbraunes Pigment.

Die zarten Bindegewebsblätter zwischen den Rindenzellen enthalten reichliche Kapillaren. Die Zellen, welche keine Lichtungen umschließen, sitzen vielfach den Endothelwandungen direkt auf.

Die Zellen der Marksubstanz sind überaus empfindliche Gebilde, die sehr leicht schrumpfen und dann zackige oder sternförmige Gestalt annehmen. Im frischen Zustande besitzen sie ebenfalls polyedrische Gestalt und färben sich lebhaft braun oder gelb mit Chromsäure und ihren Salzen (Henle), eine Reaktion, die an älterem Leichenmaterial nicht mehr eintritt.

Die Zellen sind feinkörnig-fädig und in netzartig zusammenhängenden Balken oder auch in isolierten Ballen angeordnet. Sie enthalten einen Stoff, welcher den Blutdruck beträchtlich steigert, indem er die peripheren Arterien zur Kontraktion bringt, das sog. Adrenalin, eine elektiv auf das sympathische Nervensystem wirkende Substanz.

Charakteristisch ist auch der Reichtum an elastischem Gewebe (Fig. 400), welchen die Marksubstanz im Gegensatz zur Rinde aufweist und der hauptsächlich auf dem großen Gefäßreichtum des Markes beruhen dürfte.

Die Arterien stammen von Zwerchfells- und Nierenarterien und dringen durch die Kapsel, in der sie oberflächliche Netze bilden, in das Innere; hier umspinnen sie die Zellstränge und gelangen als erweiterte Kapillaren in die Zona reticularis, um endlich in Venen überzugehen, welche die Marksubstanz durchsetzen und deren Wandungen die Zellen teilweise unmittelbar aufsitzen. Aus ihnen sammelt sich die starke Vena suprarenalis, welche den eigentlichen Ausführungsgang für das Sekret der Marksubstanz bildet. Die Venen enthalten dieselben Granula, wie sie in den Markzellen gefunden werden. Die größeren Venen enthalten auch starke Längsmuskeln in der Adventitia. Teilweise gelangen Arterien auch direkt in die Marksubstanz.

Wegen des großen Venenreichtums zerfällt die Marksubstanz rasch nach dem Tode, während die Rinde länger Widerstand leistet.

Die Nebenniere besitzt auch reichliche Lymphgefäße; teils oberflächliche in der Kapsel, teils auch tiefe in der Marksubstanz.

Die Nebenniere ist auch ungemein reich an sympathischen Nerven. Diese besitzen in der Marksubstanz größere und kleinere Haufen von Ganglienzellen.

Die Nerven bilden im Marke feine Netze, von denen Endfäserchen in großer Anzahl abgehen, die sich mit Endknöpfchen an die Zellen anlegen, so daß diese wie von dichterem Nervengeflechten umspinnen erscheinen. In der Rindensubstanz endigen die marklosen Fäserchen nur an der äußeren Oberfläche der Zellen, und zwar am reichlichsten in der Zona reticularis (Kallins).

Das Carotidenknötchen (Paraganglion intercaroticum).

Bei Säugetieren findet sich in der Nähe der Carotidgabelung, meist zwischen C. int. und ext. gelegen, ein Knötchen, welches man als Glandula carotica, Ganglion oder Glomus intercaroticum bezeichnet hat.

Es besteht aus ballenförmigen Zellhaufen (Fig. 402), zwischen denen massenhaft, vorwiegend marklose Nervenfasern durchziehen. Die Zellen sind groß, rundlich oder durch gegenseitige Pressung polyedrisch, manchmal auch zylindrisch oder platt. Sie sind chromaffine oder phaeochrome Zellen, stammen also von embryonalen Anlagen sympathischer Ganglienzellen ab. Zwischen ihnen findet sich da und dort eine entwickelte Ganglienzelle.

Die Zellen liegen einzeln oder zu Gruppen in Nischen von Bindegewebe, das außerdem ein reichliches und dichtes Netz von Venen und Kapillaren besitzt. Diese entwickeln sich aus Ästchen einer Arterie, die aus dem Teilungswinkel der Carotis entspringt. Manche Zellen liegen unmittelbar der Gefäßwand an.

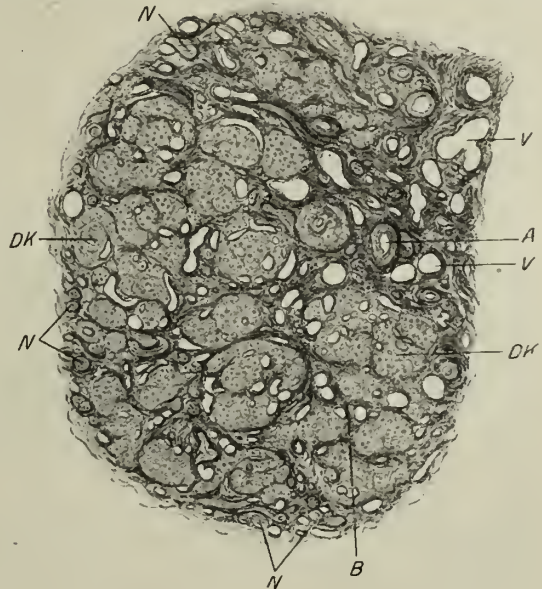

Fig. 402. Carotidenknötchen einer Hingerichteten am Querschnitt. Erlickis Flüssigkeit mit Eisessig, Mallorys Bindegewebsfärbung. A Arterie; B Bindegewebe; DK Drüsenballen aus phaeochromen Zellen; N Nerven; V Venen. V. 42.

Von manchen Seiten wurde dieses Knötchen ebenfalls als Abkömmling der Kiemenspalten gedeutet (Stieda, Maurer). Beim Maulwurf wurden vereinzelte quergestreifte Muskelfasern zwischen den drüsigen Elementen beobachtet.

Das Steißknötchen (*Glandula coccygea* [Luschka], *Glomus coccygeum*).

Das Steißknötchen des Menschen (Fig. 403) besitzt eine gewisse Ähnlichkeit mit dem *Glomus intercaroticum*, weshalb ich seine Besprechung hier anschließe, obwohl

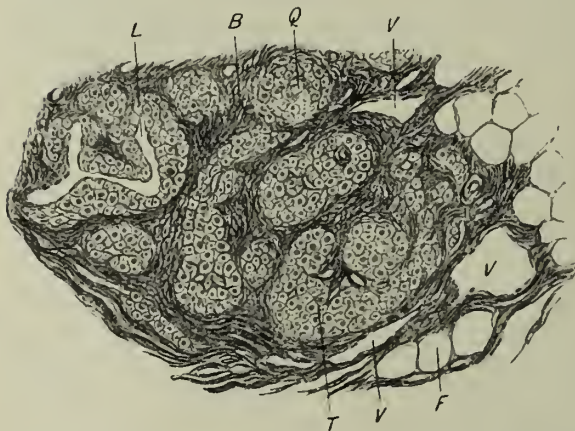

Fig. 403. Steißknötchen vom Menschen. Teil eines Durchschnichts. Müller's Flüssigkeit mit Formol, Mallory's Bindegewebsfärbung. B Bindegewebe; F extrahierte Fettzellen; L Gefäß im Längsschnitt; Q im Querschnitt; T tangential getroffen; zwischen den geschrumpften Zellen die (blaufärbten) Scheidewände; V Venen. V. 110.



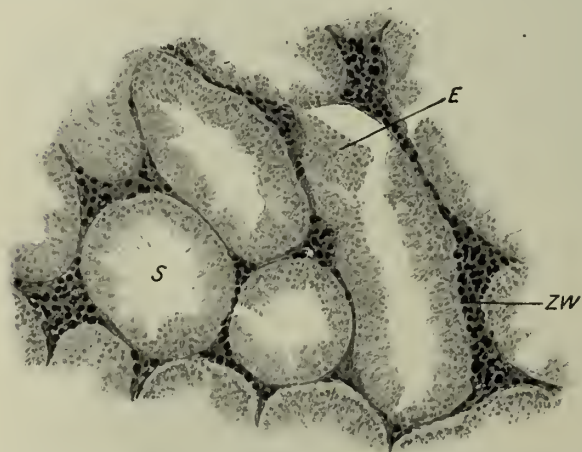

Fig. 404. Aus einem Gefrierschnitt durch den Hoden einer Maus, welcher binnen 1 Monat 8 ccm Pyrrholblau injiziert worden waren. Formalin. Alaunkarmin. Starke Blaufärbung der Zwischenzellen (hier schwarz) ZW. S Samenanälchen; E Epithel durch den Schnitt von der Membrana propria abgehoben. V. 80. (Präparat von B. v. Frisch.)

es vielleicht richtiger dem Gefäßsystem anzureihen wäre; doch ist es fraglich, ob seine eigentümlichen Zellen lediglich nur den Wert abgeänderter Muskelzellen besitzen. Es ist ein an der Steißbeinspitze gelegenes Gebilde, welches im wesentlichen aus einem Konvolut von arterio-venösen Anastomosen im Gebiete der Arteria sacralis media besteht. Es entspricht den segmentalen Glomeruli caudales der Säugetiere. Die vielfach gewundenen und sich teilenden, anastomosierenden Gefäße besitzen alle Schichten der Arterie, nur erleidet die muskulöse Media eine wesentliche Modifikation, indem sich ihre länglichen, mit stäbchenförmigen Kernen versehenen Elemente in rundliche oder polyedrische Zellen mit rundlichen, viel schwächer färbbaren Kernen umwandeln.

Indem diese Zellen das Endothelrohr in mehrfacher Schicht umgeben, erhält diese Umgebung ein epitheloides Aussehen. Zwischen diesen Zellen, die eine Chromreaktion nicht erkennen lassen (Stoerk, v. Schumacher), finden sich Membranellen, wie zwischen glatten Muskelzellen, welche sich oft sehr deutlich mit Elastinfarbstoffen, aber auch mit Bindegewebs-Färbemitteln darstellen lassen.

Das adventitielle Bindegewebe zwischen den gewundenen Gefäßabschnitten, deren benachbarte zellige Begrenzungen

gelegentlich verschmelzen, bildet ein Stroma für das Knötchen, das noch eigene feine Vasa vasorum enthalten kann.

Als Drüsen mit innersekretorischer Funktion hat man schließlich auch eigentümliche Zellverbände in den Keimdrüsen beider Geschlechter erkannt. Man spricht von einer **interstitiellen oder endokrinen Drüse des Hodens und des Ovariums.**

Im Hoden handelt es sich um die von Leydig entdeckten, heute meist als interstitielle bezeichneten Zellen, welche im lockeren und gefäßreichen Bindegewebe zwischen den Samenkanälchen, bald spärlicher und verstreut, bald massenhaft vorkommen (Fig. 404). Es sind große, epitheloide Elemente von rundlicher oder polyedrischer Gestalt, welche einen kugeligen Kern mit deutlichem Kernkörperchen, Kernmembran und Chromatingerüst, manchmal aber auch von ganz homogener Beschaffenheit besitzen. Er erscheint dann etwas kleiner und gleichmäßig färbbar. Neben dem Kern, der meist exzentrisch liegt, kommt ihnen auch eine Sphäre mit Diplosom zu (Fig. 405).

Die Zellen bilden oft Stränge oder umhüllen die Blutgefäße. Sie enthalten bald lezithin- oder fettartige Körnchen, die sich mit Osmiumsäure schwärzen und den frischen Zellen ein dunkles Aussehen verleihen, bald mit Eisenhämatoxylin färbbare Kügelchen oder scheiden intravital aufgenommene Farbstoffe z. B. Pyrrolblau (Fig. 404) körnig aus. Auch Eiweißkristalle kann ihr Zelleib, beim Menschen häufig (Fig. 405, A), ausnahmsweise beim Tier, einschließen, nadel- oder stäbchenartige Gebilde (Reinke). Manchmal lassen die Zellen Vakuolen erkennen; nur ausnahmsweise begrenzen sie Hohlräume, ordnen sich also zu drüsenartigen Bildungen an.

Die physiologische Bedeutung dieser Zellen ist eine sehr wichtige; ihre Tätigkeit scheint die sekundären Geschlechtscharaktere zu bedingen. Sie stehen offenbar, wenn auch vielleicht nur in einem nutritiven Zusammenhange mit der Samenbildung, indem sie bei Tieren mit ausgesprochener Brunst die Höhe ihrer Entwicklung abwechselnd mit jener der generativen Elemente erreichen. Die interstitiellen Zellen bleiben erhalten, wenn die Samenzellen durch Röntgenbestrahlung oder durch Unterbindung des Ductus deferens degeneriert sind.

Im Ovarium sind es die sog. Korn- oder Markzellen, deren Gesamtheit die interstitielle Drüse ausmacht; sie kommen bald in geschlossenen Haufen und Strängen vor, wie beim Kaninchen, Meerschweinchen, Pferd, bei der Fledermaus, bald verstreut; aber auch das Corpus luteum (vgl. S. 434) ist als eine solche aufzufassen.

Am besten sind die Verhältnisse bei der Fledermaus von O. van der Stricht untersucht. Hier entwickeln sich die interstitiellen Zellen erst nach der Geburt aus bindegewebigen Elementen des Stroma; bald erhalten sie auch Zuschuß von Zellen zugrunde gehender (atresierender) Follikel und bilden dann die Hauptmasse des Ovariums.

Die Zellen sind ebenfalls groß, epitheloid und in ihnen treten Körnchen und Tröpfchen fettartiger Natur auf, welche aber vor ihrer Ausstoßung eine Umwandlung in Lipoid erfahren. Die Körnchen schwärzen sich mit Osmiumtetroxyd, lösen sich aber in Kanadabalsam wieder auf. Das Sekret wird entweder in interzelluläre Spalten an der Oberfläche der Zellen ausgeschieden oder in drüsenartige Räume, welche aber nur während der Ovulation durch Auseinanderweichen der interstitiellen Zellen entstehen. Das Sekret soll in Lymphwege gelangen.

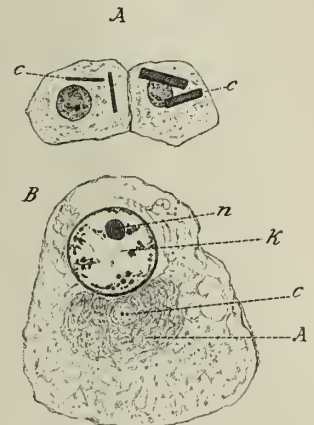

Fig. 405. A. Zwei interstitielle Hodenzellen von einem 28jähr. Manne. Schnitt. Pikrinsublimat. H. E. c Reinkesche Kristalle (mit Eosin rot gefärbt. V. 640. B. Interstitielle Hodenzelle aus einem Schnitte vom Hoden des Justifizierten. Zenkers Flüssigkeit. Eisenhämatoxylin nach M. Heidenhain. A Sphäre; K Kern; c Centriolen; n Kernkörperchen. V. 1600. (v. E.)

In analoger Weise verhalten sich die Luteinzellen (Fig. 406), welche größtenteils epithelialer Herkunft sind, nur daß bei diesen der Lipoidsekretion eine mehr seröse vorausgeht.

Die Sekrete dieser beiden interstitiellen Drüsen sind nicht gleichwertig. Das Corpus luteum erzeugt ein Hormon, welches von besonderer Wirkung auf die Uterusschleimhaut und auf die Milchdrüse ist.

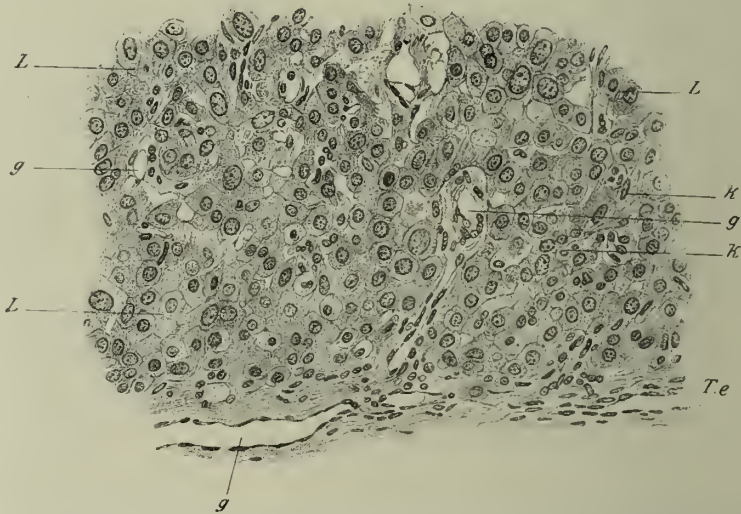

Fig. 406. Teil aus der Rinde eines gelben Körpers vom Eierstocke einer im 5. Schwangerschaftsmonat verstorbenen Frau. Zenkers Flüssigkeit. H. E. *K* Kerne der Bindegewebezellen des Retikulum in Längs- und Querschnitten; *L* Luteinzellen; *Te* Tunica externa folliculi; *g* Blutgefäße. V. 140. (v. E.)

Die Haut (Integumentum commune).

Die äußere Körperbedeckung besteht aus zwei wesentlichen Anteilen: einem epithelialen, der Epidermis und einem bindegewebigen, der Cutis oder dem Derma. Dieser zerfällt wieder in einen derberen, oberen Teil, die sog. Lederhaut oder das Corium und in einen lockeren, tieferen, die Subcutis oder das Subkutangewebe, welches an vielen Stellen sehr fettreich ist und dann als Panniculus adiposus bezeichnet wird.

Die Haut ist mit den unterliegenden Teilen meist leicht verschiebbar, manchmal, wie z. B. an den Fingerspitzen, fest und unverschieblich verbunden; an solchen Stellen fehlt das lockere Subkutangewebe.

Die Lederhaut läßt wieder eine oberflächliche, in Papillen sich erhebende und unmittelbar von der Epidermis bedeckte Lage, die Pars papillaris (Fig. 407), und eine tiefere, geflechtartige, die Pars reticularis corii, unterscheiden, die aber ganz allmählich ineinander übergehen.

Die Papillen sind an verschiedenen Hautstellen sehr mannigfach entwickelt; am höchsten in der Vola manus, der Planta pedis und an den Lippen, dagegen sehr niedrig an vielen Stellen des Rumpfes.

Im allgemeinen steht die Höhe der Papillen in Beziehung zur Dicke der Oberhaut.

In der Vola und Planta sind sie auf regelmäßigen Leisten, den Kutisleisten, angeordnet, die einen individuell verschiedenen, aber typischen Verlauf zeigen. Zwischen den Leisten entstehen so Furchen (Kutisfurchen), in welche die Schweißdrüsengänge einmünden.

Betrachtet man eine, z. B. durch 20% ige Salpetersäure abgelöste Epidermis von ihrer Unterfläche her, so sieht man Vertiefungen, die gruppenweise zusammenstehen und durch erhabene Leisten, welche die Kutisfurchen ausfüllen, getrennt werden. Mit diesen Leisten hängen die Schweißdrüsen-Ausführungsgänge zusammen (Drüsenleisten). Man erhält so den Eindruck eines Netzes, das als Rete Malpighi bezeichnet wird.

An anderen Stellen sind Leisten und Furchen wenig ausgebildet.

Viele von den Furchen sind aber nicht vorgebildet, sondern funktionell durch Verschiebung der Haut entstanden, z. B. an den Gelenken. Diese funktionellen Furchen können aber schließlich stationär werden.

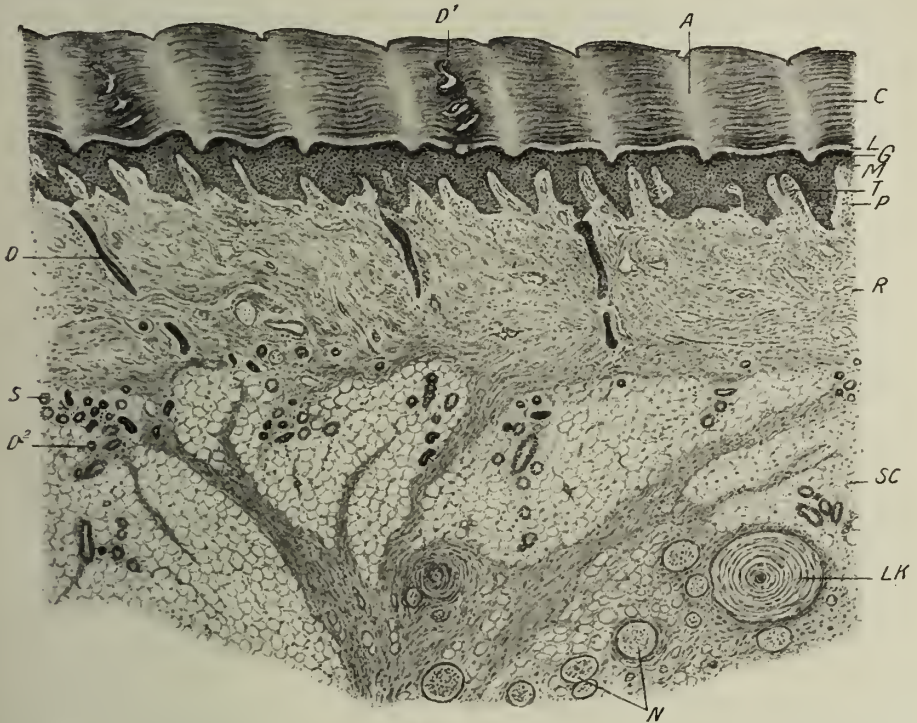

Fig. 407. Fingerhaut (Nagelglied) vom 10jährigen Mädchen, senkrecht zu den Riefen durchschnitten. Alkohol-Formalin. A Dichtere Streifen, einer Furche zwischen den Riefen entsprechend; C Stratum corneum; D Schweißdrüsen-Ausführungsgang; bei D^1 wandungslos im Stratum corneum; bei D^2 aufgewunden im Drüsenkörper; G Stratum granulosum; L Stratum lucidum; LK Lamellenkörperchen; M Stratum Malpighi; N Nerven; P Stratum papillare; R Stratum reticuläre; S Schweißdrüsenang; SC Subkutangewebe; T Tastkörperchen. V. 30.

Das Corium ist ein geflechtartiges Bindegewebe (s. S. 117, Fig. 129), dem reichlich weitmaschige, starke elastische Fasernetze und Netzfaserplatten (Fig. 118) beigemengt sind. Gegen die oberflächliche Pars papillaris lösen sich die zusammengesetzten Bindegewebsbündel in immer feinere auf, denen auch feine elastische Fäserchen beigemengt sind, die unter dem Epithel ein feinmaschiges Netz bilden.

Gegen die Epidermis grenzt sich das Corium durch eine homogene Grenzschichte ab.

Das Unterhautgewebe ist dagegen ein lockeres Bindegewebe von lamellärem Bau mit zahlreichen Spalten zwischen den einzelnen Blättern.

An manchen Stellen enthält die Cutis auch Muskeln; bei Tieren ist das Vorkommen von Hautmuskeln sehr verbreitet. Beim Menschen finden sich glatte Muskeln in

der Skrotalhaut, in der Vorhaut und in der Glans penis, im vorderen Teile des Perineums, im Warzenhof und in der Haut der Brustwarze; sehr verbreitet in der Form der Haarbalgmuskeln, Arrectores pilorum. Diese fehlen nur an Augenwimpern und Brauen, sowie an den kleinen Härchen des Augenlides, an den Haaren der Nasenhöhle (vibrissae), der Lippe und des Kinnes und sind in der Achselhöhle nur schwach entwickelt.

Alle diese glatten Muskeln gehen in elastische Sehnen über. Dies ist zum Teil auch der Fall an den quergestreiften Muskelfasern, welche im Bereiche der mimischen Gesichtsmuskulatur in die Haut einstrahlen.

Im Corium findet sich auch beim Weißen Pigment in Form ästiger, pigmentierter Zellen, regelmäßig in der Zirkumanahaut, aber auch in der Haut des Augenlides, des

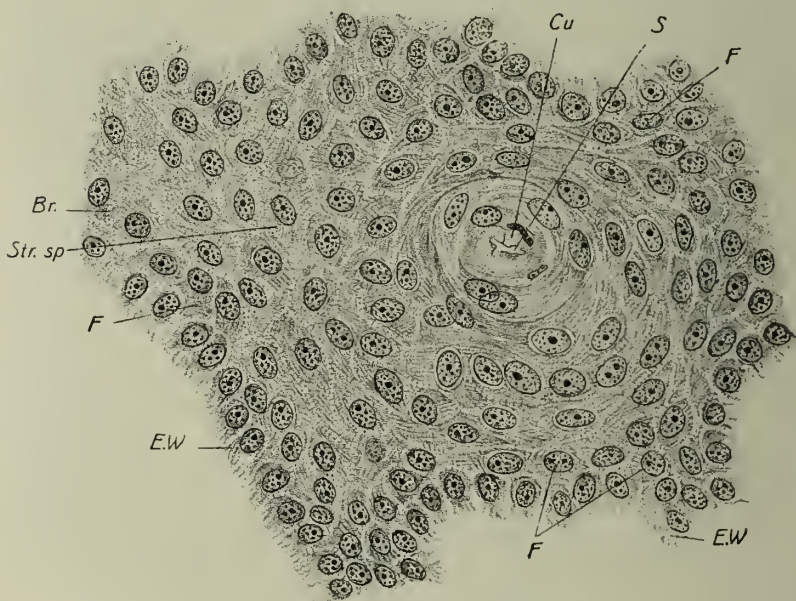

Fig. 408. Aus einem Flachschnitt durch die Fußsohlenhaut. Mensch. Der Schnitt hat eine Drüsenleiste (vgl. L. Fig. 82) quer getroffen, zeigt daher nur das Stratum germinativum. EW stratum cylindricum mit Epithelwurzeln; F Flügelzellen; Br Brückenknöpfchen der Interzellularbrücken; Str. sp. stratum spinosum; S Schweißdrüsengang; Cu seine kutikuläre Auskleidung. V. 500. (Nach H. Rabl aus Mrazek.)

Genitales und des Warzenhofes, meist an solchen Stellen, wo auch die Epidermis pigmentierte Zellen enthält.

Die Epidermis ist im wesentlichen ein verhornendes, geschichtetes Pflasterepithel und läßt zwei Hauptschichten, das oberflächliche Stratum corneum und das tiefe Stratum germinativum erkennen. Dieses wird durch Mazeration leicht in eine schleimartige Masse verwandelt, heißt daher auch Schleimschicht (Malpighi).

Bei dicker Epidermis (Fig. 407 und Taf. IX, Fig. 413) finden sich am Übergang beider Zellen, die zahlreiche Eleidinkörnchen (s. Verhornung, S. 83) enthalten und so das Stratum granulosum bilden; darüber ist eine glänzende, durchsichtige Lage mit zerflossenen Eleidinkörnchen, das Stratum lucidum.

Die Fußzellen des Str. germinativum besitzen eine zylindrische Form (Str. cylindricum) und eine fein gezähnte Basalfläche, deren Zähnchen in die homogene Grenzschicht der Cutis eingreifen (Fig. 408). Die Zellen zeigen eine fädige Beschaffenheit

parallel zur Längsachse und werden durch Interzellularspalten getrennt, welche keine deutlichen Brücken zeigen. Die höher gelegenen Zellen sind polyedrisch, mit flügel-förmigen Fortsätzen (Flügelzellen) und nehmen gegen das Stratum corneum hin immer mehr abgeflachte Formen an. Sie besitzen einen Mantel aus Protoplasmafäserchen, welche durch die Interzellularbrücken, in deren Mitte manchmal deutlich eine knopf-artige Verdickung (Brückenknöpfchen) zu sehen ist, von einer Zelle in die andere ziehen. Isoliert man diese Zellen, so erscheinen sie stachelig (Stachelzellen), weshalb die ganze Schicht auch als Str. spinosum bezeichnet wird.

Der Kern der Zellen ist kugelig oder oval, deutlich färbbar, mit 1—2 Kernkörperchen versehen und in den untersten Schichten der Mitose fähig.

Im Str. granulosum, das an dicken Oberhautstellen mehrere Zellreihen umfaßt, tritt um den Kern eine Höhle auf und dieser zeigt Degenerationserscheinungen.

Im Str. corneum sind die Zellen blasenförmig bis stark abgeplattet, ihr Kern ist nicht mehr färbbar und an seiner Stelle bleibt eine leere Lücke. An einzelnen Stellen, z. B. an der Innenseite der großen Schamlippen, an den kleinen Schamlippen, an der Eichel und an der Innenseite der Vorhaut, bleiben die Kerne erhalten. Die oberfläch-lichste, in Abstoßung begriffene Lage der Hornschicht wird auch als Stratum dis-junctum (Taf. IX, Fig. 413) bezeichnet.

Die Drüsen der Haut sind entweder Knäuel-(Schweiß-)drüsen oder Haar-balg-(Talg-)drüsen.

Die Knäueldrüsen sind über die ganze Haut verbreitet. Ihr kugelig oder mehr knochenförmig abgeplatteter Körper, der aus einem vielfach geschlängelten Schlauche besteht (Fig. 407 u. 88), liegt meist bereits im Subkutangewebe. Der Endschlauch kann sich auch teilen. Er wird von einem einfachen Epithel ausgekleidet, das je nach dem Kontraktionszustande des Schlauches ein verschiedenes Aussehen bietet. Dieser Unterschied kann so groß sein, daß man zweierlei verschiedene Drüsen vor sich zu haben glaubt. Solche funktionelle Unterschiede dürfen nicht mit echten, die außer in der Größe hauptsächlich im Sekretionstypus zum Ausdruck kommen, verwechselt werden (s. u.). An kontrahierten Schläuchen kann das Epithel sogar mehrschichtig erscheinen, sonst zylindrisch bis kubisch, während die dilatierten Schläuche am Durchschnitt wie weite Röhren mit ganz flachem Epithel ausgekleidet erscheinen¹⁾.

Der Zellkörper ist von Sekretkörnern durchsetzt, enthält daneben auch teils Fett-tröpfchen, teils Pigmentkörnern und wird an seiner freien Oberfläche von einem glänzenden, wie kutikularen Saume (Fig. 99) abgeschlossen. Zwischen die Zellen dringen kurze Sekrettröhrchen ein.

Die Muskelfasern, welche in rinnenförmigen Aushöhlungen der Zellen liegen, ver-laufen in spiralen Längszügen.

Auf sie folgt die Membrana propria (Fig. 100), welche in zahlreiche, zirkuläre Falten gelegt erscheinen kann, die am Längsschnitt durch die Drüse wie feine Zähnen aus-sehen. Sie läßt sich deutlich mit saurem Orcein färben, scheint elastischer Natur zu sein. Der Ausführungsgang entsteht noch im Knäuel selbst, entbehrt der glatten Längsmuskeln, besitzt ein zweischichtiges Epithel, durchsetzt leicht geschlängelt das Corium und tritt stets zwischen zwei Papillen in die Epidermis ein (Fig. 82), welche er ohne eigene Wandung, an dicken Stellen korkzieherartig gewunden durchsetzt.

Die Schweißdrüsen sind verschieden groß und reichlich; am reichlichsten sind die kleinen im Handteller und in der Fußsohle, welche eine flüssige Sekretion besitzen (ekkrine Drüsen, Schiefferdecker). Besonders große, die auch einen anderen, den apokrinen Sekretionstypus zeigen (vgl. S. 91), finden sich um den After, in der Achsel-

1) Man kann oft im Verlaufe eines und desselben Schlauches diese verschiedenen Zustände beob-achten. Bei der Katze kann man die Schweißdrüsen der Pfoten durch Sympathikusreizung zur Sekretion bringen und die verschiedenen Schlauchweiten je nach der Sekretion feststellen.

höhle, im äußeren Gehörgang (Gland. ceruminales), in den Augenlidern als Mollsche Drüsen. Die Endschläuche der letzteren sind nicht kugelig aufgewunden, sondern bilden mehr einen gedrehten, länglichen Körper. Ihre Ausführungsgänge münden teils in die Haarbälge der Zilien ein, teils selbständig.

Die Talgdrüsen sind mit wenigen Ausnahmen als echte Haarbalgdrüsen an die Haare gebunden, also nicht so weit verbreitet wie die Schweißdrüsen.

Unabhängig von Haaren finden sie sich in den kleinen Schamlippen, vereinzelt in der Vorhaut und in der Eichel als Tyson'sche Drüsen, in der Haut der Brustwarze und im roten Lippenrande.

Sie liegen stets höher als die Schweißdrüsen, im untersten Teil des Koriums (Fig. 409). Sie sind alveoläre Einzeldrüsen oder bestehen aus mehreren Endbläschen, besitzen keinen zentralen Hohlraum, sondern sezernieren nach dem holokrinen Typus, d. h. sie stellen durch und durch von einem geschichteten Pflasterepithel aufgebaute Gebilde dar. Die oberflächlichsten dieser Zellen sind kubisch, mit rundem, teilungsfähigem Kern, der auch gelegentlich in Mitose gefunden wird. Weiter nach innen werden die Zellen immer größer durch Auftreten reichlicher Fetttröpfchen in ihrem Inneren. Der

Kern wird immer mehr von letzteren zusammengepreßt, so daß er in den innersten Zellen, die zur Abstoßung reif sind, nur mehr einen unansehnlichen, zackigen Körper darstellt.

Ihre Größe ist unabhängig von der des Haares; oft besitzen gerade sehr kleine Härchen, wie z. B. im Vestibulum nasi, sehr große Talgdrüsen.

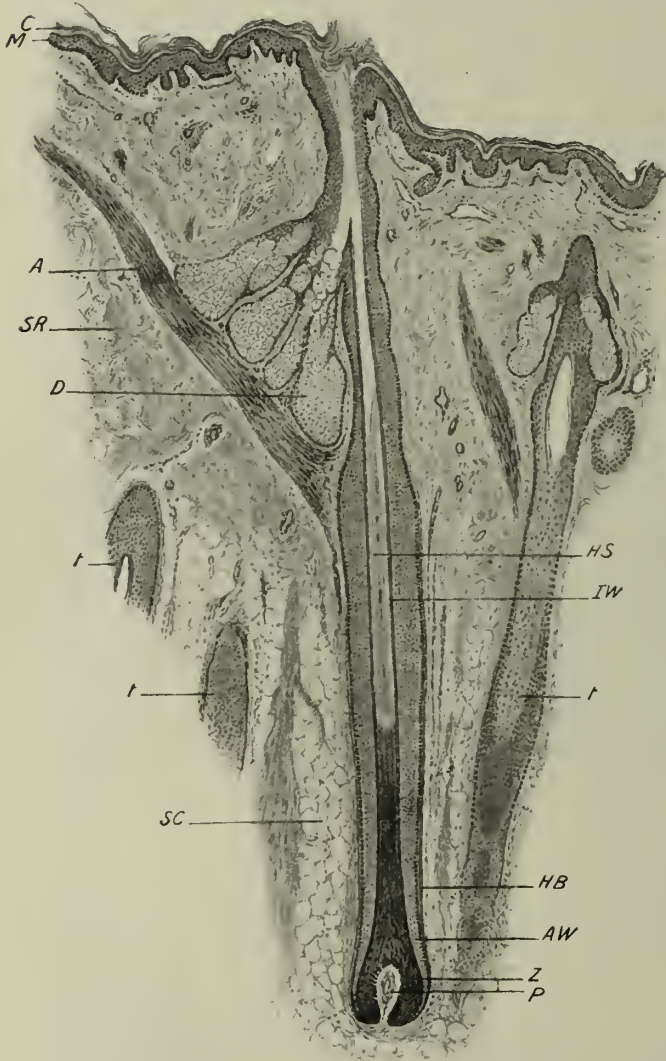

Fig. 409. Kopfhaut vom Hingerichteten. Müllers Flüssigkeit. Haarwurzel eines voll vegetierenden Haares mit Musc. arrector (A) und Talgdrüse (D) im Längsschnitt. C Stratum corneum; M Stratum Malpighi; SR Stratum reticulare; SC Stratum subcutaneum; P Haarpapille; Z Haarzwiebel; AW äußere, IW innere Wurzelscheide; HS Haarschaft (markhaltig); HB bindegewebiger Haarbalg; t tangential angeschnittene Haarwurzeln. V. 32.

Ihr Ausführungsgang wird von einer Fortsetzung der Epidermis ausgekleidet.

Die Haare sind elastische Hornfäden, welche aus einem frei über die Haut vorragenden Haarschaft und aus einer in der Haut steckenden Haarwurzel bestehen. Diese besitzt an ihrem unteren Ende, von dem das Wachstum des Haares ausgeht, eine ausgehöhlte Anschwellung, die Haarzwiebel (Haarbulbus) (Fig. 409), welche auf einer in die Tiefe versenkten Papille der Cutis, auf der Haarpapille aufsitzt.

Der Haarschaft zeigt stets eine Rindensubstanz, die von einem dünnen, aus verhornten Zellplättchen bestehendem Oberhäutchen, der Epidermicula (Cuticula) bedeckt wird; ein dritter Bestandteil, das Haarmark, im Inneren der Rindensubstanz, kommt nur starken Haaren zu, fehlt aber stets an der Spitze des Haares und beim Abschluß des Wachstums auch am unteren Ende.

Das Oberhäutchen des Haares erscheint an gewaschenen und am besten in 5%iger Natronlauge entfetteten Haaren bei hoher Einstellung in Form zierlicher, in-

Fig. 410. Haarschaft vom Menschen. *A* Oberflächenansicht (Färbung mit Delafield's Hämatoxylin, Lackeinschluß). *RA* Frei gegen die Spitze des Haares gerichtete Ränder der Epidermiculaschüppchen; *RZ* durchscheinende Rindenzellen. *B* Profilsansicht (Einstellung auf den Rand, Vorbehandlung mit 5% NaOH; in Wasser gezeichnet *E* Epidermicula. V. 330.

einander greifender Querlinien (Fig. 410, *A*), die den freien Rändern dachziegelartig sich deckender, der Haarspitze zugewendeter Schüppchen entsprechen; im Profil gesehen (*B*) bedingen sie eine feine, ebenfalls der Haarspitze zugewendete Zähnelung der Haarränder.

Es handelt sich um ganz homogene, kernlose, verhornte Plättchen, welche man durch Behandlung mit konzentrierter Schwefelsäure isolieren kann.

Durch diese Epidermicula schimmert die Rindensubstanz wie ein längsfaseriges Bündel durch. Sie besteht aus langen, ebenfalls durch Schwefelsäure isolierbaren Zellen mit tiefen Zacken an den Enden (Fig. 411), einer deutlichen, fibrillären Längsstreifung und einer stäbchenartigen Vakuole in der Mitte, die dem Kern entspricht.

Kocht man das Haar in Natronlauge, so kann man die Rindensubstanz in lange, faserartige Bündelchen zerlegen, die an Bindegewebsfasern erinnern. Sie werden aus den mit ihren zackigen Enden ineinander gesteckten und auf längere Strecken zusammenhängenden Rindenzellen gebildet, deren Hornfibrillen, die von einer Zelle in die andere übergehen, gequollen sind.

Die Haarrinde enthält das Pigment teils in gelöster Form, teils, besonders bei dunklen Haaren, in Form von Körnchen und Kügelchen (Melanin). Bei älteren Individuen tritt in der Rindensubstanz interzellulär auch Luft in fein verteiltem Zustande auf, die nicht mit Pigment verwechselt werden darf. Die Luftbläschen erscheinen im auffallenden Lichte weiß und verleihen auch dem Haare dieses Aussehen (bei Canities praematura auch schon bei jugendlichen Individuen); im durchfallenden Lichte erscheinen sie schwarz bei hoher, hell bei tiefer Einstellung.

Das Haarmark besteht aus einer oder zwei Reihen annähernd kubischer oder in der Längsrichtung des Haares abgeplatteter Zellen, welche außer Pigment auch Körnchen enthalten, die wie Eleidinkörner färbbar sind. Sehr häufig enthalten sie auch Luft, so daß oft das ganze Mark im durchfallenden Lichte schwarz erscheint.

Die Haarwurzel ist in einer Tasche der Haut, der Haar-tasche, eingepflanzt, welche aus einer bindegewebigen Hülle, dem Haarbalg (Fig. 409), und aus zwei epithelialen Scheiden, der äußeren und inneren Wurzelscheide, besteht.

Im oberen Teil ist nur die äußere Wurzelscheide vorhanden, welche hier bis zur Einmündung der Haarbalgdrüse und teils noch in deren Ausführungsgang hinein eine Einstülpung der Epidermis mit allen ihren Schichten darstellt. Eine besondere bindegewebige Hülle fehlt hier noch; sie tritt erst von der Insertion des Musculus arrector nach unten hin als Haarbalg (Fig. 412) auf und besteht aus einer äußeren Längsfaserschichte, der elastische Fäserchen beigemischt sind, aus einer mittleren von querverlaufenden Bindegewebsbündelchen, elastischen Fäserchen und zelligen Elementen, die wahrscheinlich kontraktiler Natur sind, und aus einer inneren, die eine homogene Glashaut darstellt. Diese läßt wieder zwei Lamellen, eine äußere und innere unterscheiden, von denen die letztere nicht dem Bindegewebe anzugehören, sondern eine Ausscheidung des Epithels zu sein scheint.

Alle Schichten des Haarbalges lassen sich bis an die Haarzwiebel verfolgen, wo sie am Umschlagsrand in die Höhlung ihre Unschcheidbarkeit verlieren und auf die Haarpapille übergehen, deren Oberfläche jedoch noch von einer Fortsetzung der Glashaut überzogen wird.

Das Innere der Papille besteht aus einem spaltenlosen Filz wirt durcheinander geflochtener Fibrillen mit ästigen Bindegewebszellen, die manchmal auch pigmentiert sein können.

Dieser Haarbalg wird von den epithelialen Wurzelscheiden ausgekleidet. Die äußere verliert an der Einmündung der Talgdrüse das Stratum corneum und besteht weiter nach unten nur mehr aus den geschichteten, kernhaltigen Zellen des Stratum Malpighi, deren äußerste (basale) Lage hohe, zylindrische Zellen darstellen, welche die epitheliale Glashaut abscheiden. Dort, wo die Haarwurzel nach unten zu dicker wird, nimmt die Zahl ihrer Schichten rasch ab, so daß zuletzt nur eine einzige Zelllage übrig bleibt, die in der Haarzwiebel von der Matrix des Haares nicht mehr deutlich zu unterscheiden ist.

Diese äußere Wurzelscheide wächst auch wie die Epidermis durch Zellvermehrung in den äußeren Schichten, die den tiefen der Epidermis entsprechen, von außen nach innen.

Die innere Wurzelscheide umgibt das Haar unmittelbar bis zur Einmündung der Talgdrüse, wo sie an Längsschnitten mit einem zugeschärften, an Flächenschnitten mit einem unregelmäßig ausgefranzten Rande aufhört.



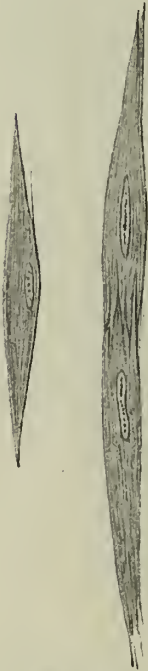

Fig. 411. Mittels Schwefelsäure isolierte Rindenzellen eines Haares vom Menschen. Rechts zwei zusammenhängende. V. 380.

Sie ist ganz unabhängig von der Epidermis und wächst vom Grunde der Tasche mit dem Haare nach oben; daher zeigt sie in verschiedenen Höhen ein verschiedenes Verhalten. In den oberen Teilen, wo sie vollständig ausgebildet ist, macht sie am Längsschnitte den Eindruck eines doppelt konturierten, homogenen, glänzenden Streifens.

An Isolationspräparaten von der Fläche betrachtet, läßt sie Lücken erkennen, welche Interzellularlücken entsprechen. Durch Mazeration mit Schwefelsäure zerfällt sie in längliche, verhornte, kernlose Zellen, die weiter nach unten zu immer mehr an Länge zu-, dann mehr regelmäßig sechseckige Gestalt annehmen und dicht aneinander schließen.

Wie Längsschnitte durch diese tieferen Teile (Taf. IX, Fig. 414) zeigen, sondern sich diese verhornten Zellen in drei Lagen: eine äußere, die noch weiter gegen die Haarzwiebel aus homogenen, kernlosen Elementen besteht, die sog. Henlesche Schichte, eine innere, die aus voluminöseren, kernhaltigen Zellen mit reichlichen eleidinartigen Tropfen einer basophilen Substanz (Trichohyalin) im Inneren aufgebaut ist, die sog. Huxleysche Schichte; endlich zu innerst, der Epidermicula des Haares anliegend, eine Reihe kleiner quergestellter, zunächst homogener, kernloser, dann kleine Kerne enthaltender Zellschüppchen, welche die Cuticula der inneren Wurzelscheide bilden.

Ihre Elemente sind frei von Trichohyalin und decken sich über der Haarzwiebel ebenfalls dachziegelförmig, mit ihren freien Rändern der Haarpapille zugewendet. Während jedoch die Zellen der Epidermicula ihre freien Ränder nach außen gerichtet haben, sind die der Cuticula nach innen gewendet, wodurch zwischen beiden eine Art Verzahnung entsteht (Taf. IX, Fig. 414).

Gegen die Haarzwiebel werden auch die Zellen der Henleschen Schichte kern- und trichohyalinhaltig. Sie sind meist an ihren Enden in fingerförmige Fortsätze gespalten oder mit Facetten versehen, während die Zellen der Huxleyschen Scheide ein unteres, kopfförmig gerundetes und ein oberes, kelchförmig ausgehöhltes Ende besitzen.

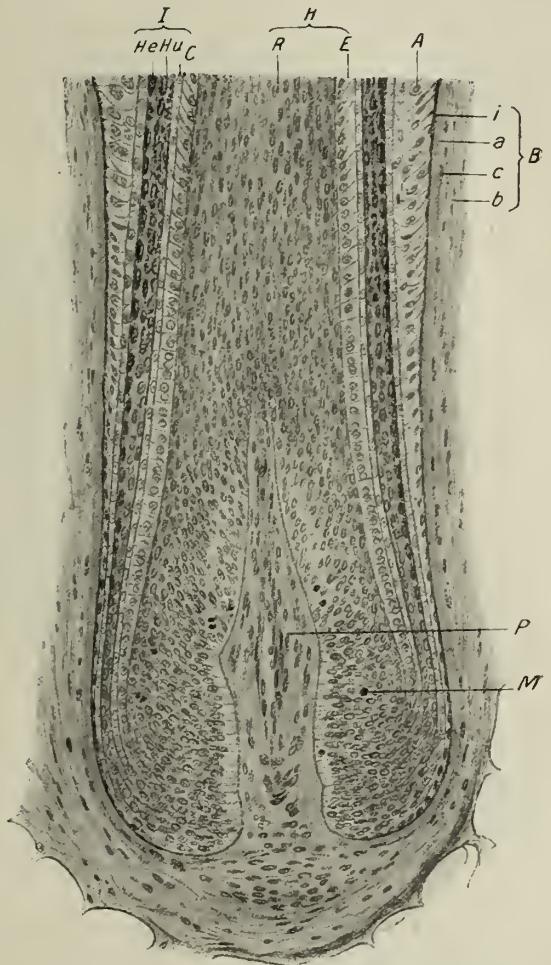

Fig. 412. Längsschnitt durch Haarzwiebel mit Papille und unterem Teil der Wurzel. Kopfhaut eines Rotblonden (pigmentarm). Zenkers Flüssigkeit. A Äußere Wurzelscheide; a äußere Lamelle der Glashaut; B Haarbalg; b äußere bindegewebige Längsschicht des Haarbalges; c innere zirkuläre, C Cuticula der inneren Wurzelscheide; E Epidermicula des Haares; H Haarschaft; He Henlesche, Hu Huxleysche Schicht der inneren Wurzelscheide I; M Mitosen im Bulbus; P Papille mit angeschnittener Gefäßschlinge; R Rindensubstanz des Haares. V. 160.

Die Haarwurzel zeigt gegen die Papille zu (Fig. 412) auch bemerkenswerte Veränderungen. Die Rindenzellen gehen über in Zellen mit deutlich färbbaren, zunächst noch länglichen Kernen und dicht- und längsfaserigem Protoplasmakörper. Endlich werden die Zellen, welche durch deutliche Interzellularbrücken verbunden sind, mehr isodiametrisch, die Kerne rund. Die der Papille direkt aufsitzenden Zellen sind bei dunklen Haaren reichlich mit Pigmentkörnchen erfüllt, während die Anlage der Epidermicula stets frei davon ist. Das Pigment tritt in den Zellen selbst auf; außerdem findet man aber auch zwischen den Zellen Pigment in ästigen Figuren, die verzweigten Pigmentzellen ähnlich sind, aber nur interzelluläre Pigmentablagerungen darstellen.

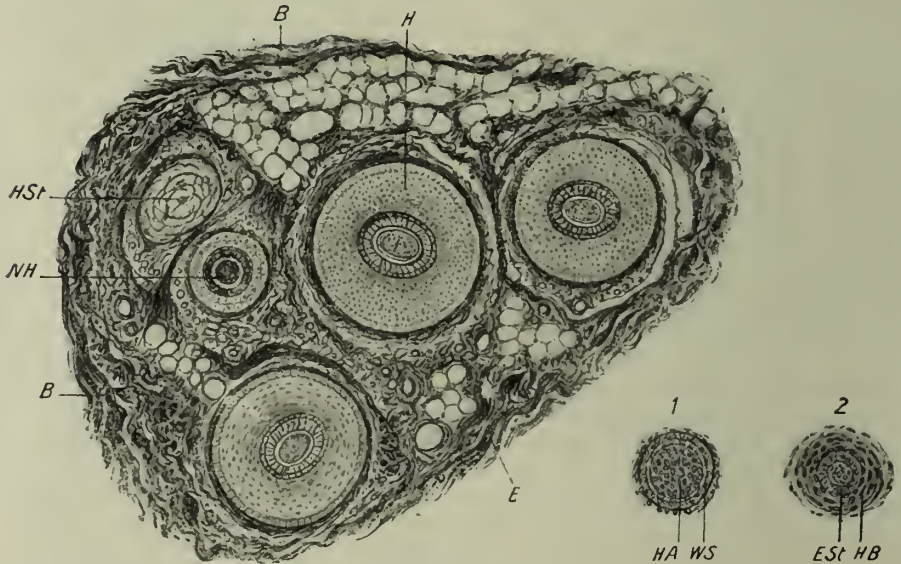

Fig. 417. Aus einem Flachschnitt durch die Kopfhaut vom Hingerichteten. Zenkers Flüssigkeit. Mallorys Bindegewebsfärbung. Links: ein Haarkreis. *B* Bindegewebsgrenzen; *H* vollvegetierende Haare; *NH* ein neugebildetes Haar auf der Wanderung nach unten; *HSt* Haarstengel eines ausgestoßenen Haares. Unten: 1 die Stelle des Haarstengels *HSt* der Hauptfigur in der Serie 150μ höher hinauf verfolgt: Anlage des neuen Haares (*HA*) auf der alten Papille; *WS* Wurzelscheide. 2 abermals 50μ höher; *Est* Epithelstrang; *HB* ringfaserige, verdickte Schicht des Haarbalgs. V. 70.

Auf der Spitze der Papille sitzen Zellen, die weiter aufwärts in die abgeplatteten Haarmarkzellen übergehen.

Die Plättchen der Epidermicula werden nach unten zu ebenfalls kernhaltige Zellen (Fig. 412, *E*), welche sich aus ihrer nach oben gewendeten Lage immer mehr der horizontalen nähern, so daß sie in der Gegend der Papille senkrecht stehen auf der Oberfläche des Haares. Endlich gehen auch sie in isodiametrische Zellen über.

Die Tatsache, daß sich die Zellen der Epidermicula nach oben zu, die der Cuticula der inneren Wurzelscheide nach unten zu umlegen, ist nur erklärlich, wenn man annimmt, daß während des Wachstums des Haares die innere Wurzelscheide in den tieferen Partien rascher wächst, als das Haar und sich über dieses emporschiebt. Dabei läßt die geschilderte Verzahnung der Epidermicula und Cuticula nur eine Bewegung nach oben zu.

Diese Verzahnung am Längsschnitte wurde aber auch so wie die einer Schraube in ihrer Mutter gedeutet (Henle), woraus man den Schluß zog, daß das Haar beim Emporrücken herausgeschraubt werde. Das ist aber schon deshalb ausgeschlossen, weil die Haare in den seltensten Fällen kreisrunden Querschnitt besitzen.

Erklärung zu Tafel IX

Fig. 413. Senkrechter Durchschnitt durch die Epidermis der Sohlenhaut vom Hingerichteten. Zenkers Fl. D. H. E. G Blutgefäß; P Papillen des stratum papillare; Stcl stratum cylindricum; StM str. Malpighi; Stg str. granulosum; Stl str. lucidum; Stc str. corneum. Std. str. disjunctum; SD Schweißdrüsen-Ausführungsgang im Korium; SD' derselbe wandungslos in der Hornschicht. V. 110.

Fig. 414. Aus einem Längsschnitt durch die Haarwurzel in der Kopfhaut des Hingerichteten. Müllers Fl. H. E. Übergang der körnigen (Hu') in die homogene (Hu) Huxleysche Scheide. V. 160.

Fig. 415 und 416. Querschnitte durch Haarwurzeln in verschiedenen Höhen. (Fig. 415 höher als Fig. 416.) Kopfhaut vom Hingerichteten. Zenkers Fl. V. 160.

AW	äußere Wurzelscheide	
C	Kutikula der inneren Wurzelscheide	
E	Epidermicula des Haares	
G	epitheliale	} Glashaut des Haarbalges
G'	bindegewebige	
HB	bindegewebiger Haarbalg	
He	Henlesche	} Scheide
Hu	Huxleysche	
R	Rindensubstanz des Haares	



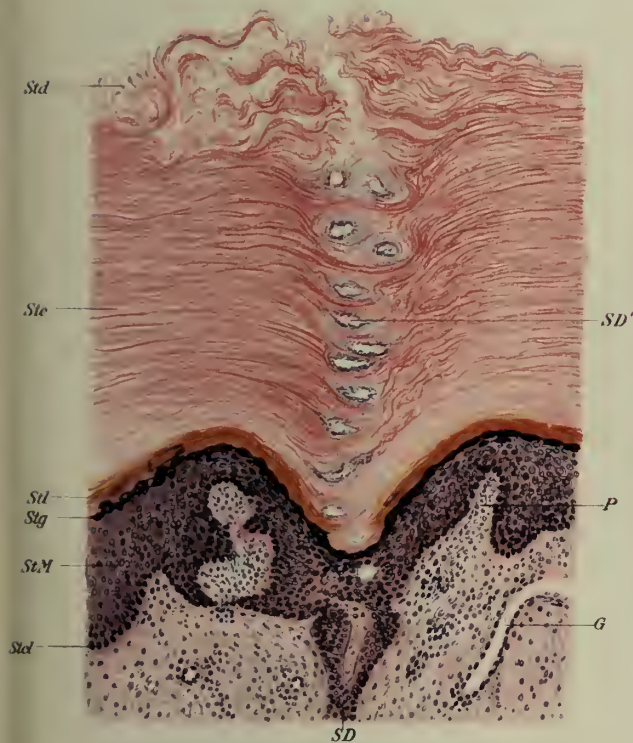

Fig. 413.

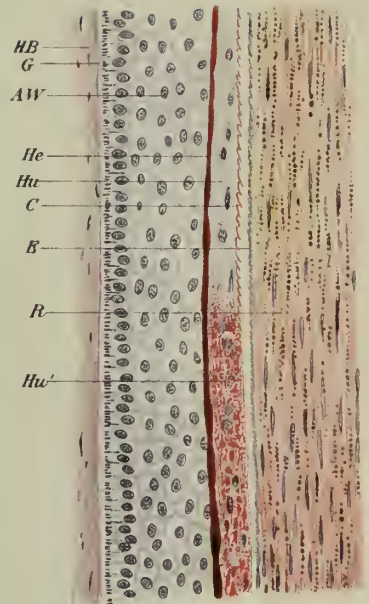

Fig. 414.

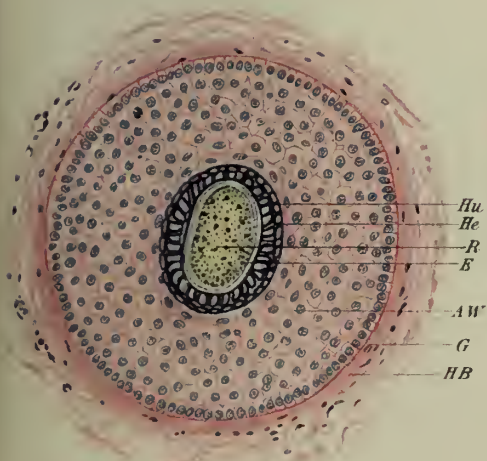

Fig. 415.

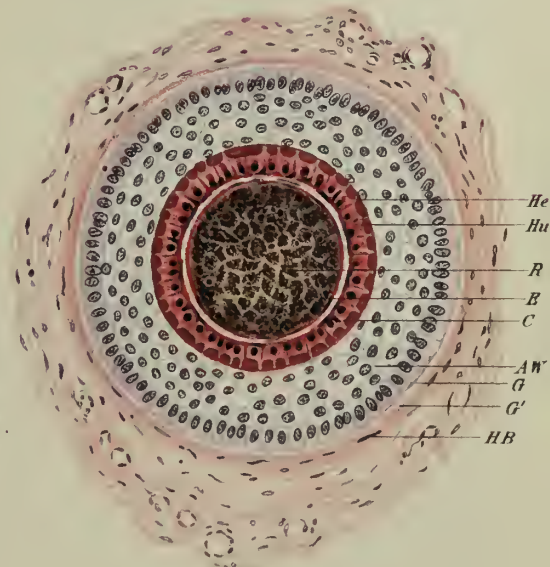

Fig. 416.

Querschnitte durch Haarwurzeln in verschiedenen Höhen werden ein sehr verschiedenes Aussehen zeigen, das nach dem Gesagten und bei Betrachtung der Figuren 414 und 416 (Taf. IX) ohne weiteres verständlich wird.

Nur an wenigen Stellen sind die Haare senkrecht eingepflanzt, die meisten stecken schief in der Haut und sind außerdem in wirbelartigen Figuren angeordnet; man kann daher reine Längs- und Querschnitte nur nach genauer vorheriger Orientierung über die Stellung des einzelnen Haares erhalten. Weiter sind die Haare nicht gleichmäßig in der Kopfhaut verteilt, sondern stehen in Gruppen von 2—5, die man als Haarkreise bezeichnet und welche an Flachschnitten durch die Haut oft eine schärfere Abgrenzung gegeneinander zeigen können (Fig. 417).

Wechsel und Wachstum der Haare.

Die Haare eines Haarkreises zeigen meist verschiedene Vegetationszustände, denn sie haben eine beschränkte Lebensdauer und werden von Zeit zu Zeit abgestoßen.

Bei den wild lebenden Tieren gibt es eine bestimmte Zeit des Haarwechsels (Mauser); beim Menschen und bei den domestizierten Tieren ist ein ganz allmählicher Haarwechsel vorhanden, er geht also gleichsam unbemerkt vor sich, indem er stets nur das eine oder das andere Haar eines Haarkreises betrifft.

Die längste Lebensdauer haben die langen Kopfhare der Frauen, sie beträgt nach Pinkus 3—5 Jahre; die kürzeste haben die Cilien (3—4 Wochen, nach Donders und Moll).

Der Haarwechsel leitet sich damit ein, daß die Produktion von Matrixzellen an der Oberfläche der Papille zum Stillstand kommt. Bisher stand der Wachstumsdruck der Haarzwiebel im Gleichgewicht mit dem ihrer Umgebung. Entfällt nun der erstere, so gewinnt der letztere die Oberhand und er genügt, um die Haarzwiebel von der Papille abzuheben.

Diese abgehobene Haarwurzel wird zu einem soliden Körper zusammengedrückt, der bald verhornt und an seinem Ende besenartig aufgefaserst erscheint. Man bezeichnet dieses Ende als Haarkolben (Fig. 418) und das Haar als Kolbenhaar.

Mit dem Haare erleidet auch die innere Wurzelscheide eingreifende Veränderungen, indem sie bis an den Haarkolben verhornt, hier ebenfalls aufgefaserst wird und mit diesem verschmilzt.

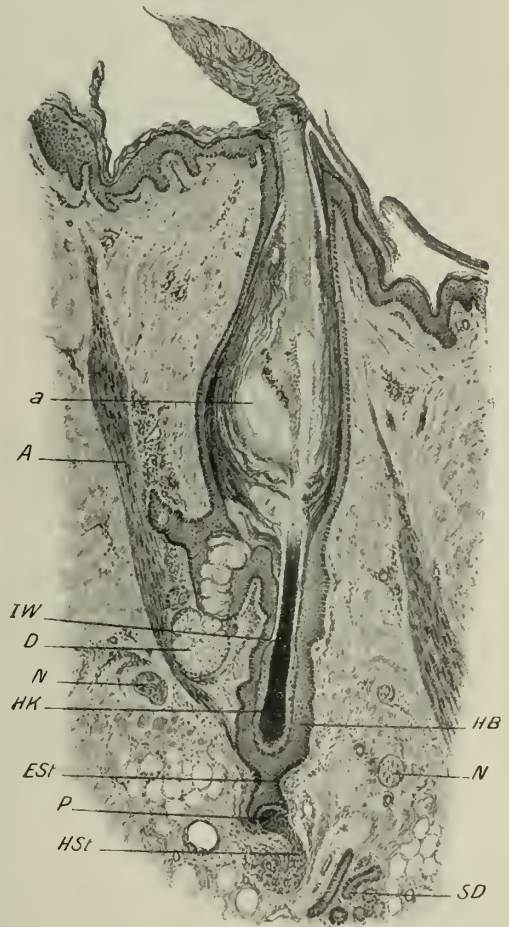

Fig. 418. Kopfhaut vom Hingerichteten. Kochsalz-Sublimat. Ein hoch emporgerücktes, in der Ausstoßung begriffenes Haar. Man vergleiche damit die Fig. 409. *A* M. arrector; *a* durch Sekretstauung erweiterter Haarbalg; *D* Talgdrüse; *ESI* Epithelstrang; *HB* Haarbeet; *HK* Haarkolben; *HSI* Haarstengel; *IW* Umschlagsrand der inneren Wurzelscheide; *N* Nervendurchschnitte; *P* Papille, von der das Kolbenhaar abgehoben wurde; *SD* Schweißdrüse. V. 42.

Der Haarbalg fällt zusammen, und zwar scheint er teils passiv zusammengepreßt zu werden, teils in seiner inneren Ringfaserlage, welche ebenso, wie die Glashaut, eine Verdickung erfährt, sich aktiv zu kontrahieren, wodurch das Haar und mit ihm die Papille allmählich in die Höhe rückt. Man sieht nämlich an Querschnitten durch den unteren Teil des Haarbalges um die gefaltete Glashaut konzentrisch geschichtete Zellen mit langen Kernen (Fig. 417, 2 *HB*), die den Eindruck von glatten Muskelzellen machen, durch deren Kontraktion das Haar emporgetrieben wird. Die gequollene Glashaut kann dabei in enge Falten zusammengeschoben werden (Fig. 419).

Die äußere, bindegewebige Haarbalgscheide fällt hinter der emporrückenden Papille, die allmählich kleiner, atrophisch wird, zusammen und bildet einen

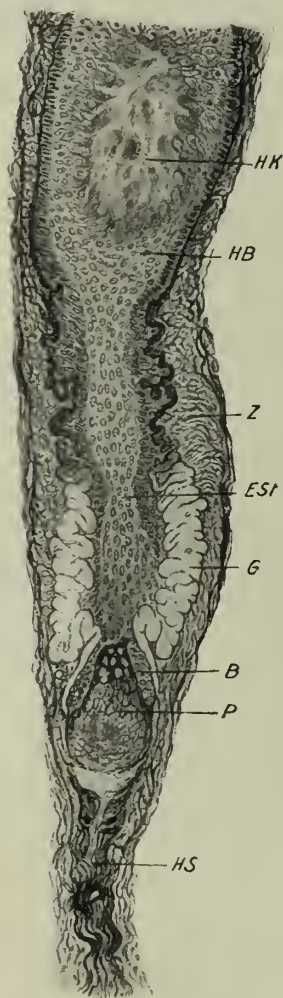

Fig. 419. Längsschnitt durch ein in Ausstoßung begriffenes Haar, unter welchem die Neubildung des Ersatzhaares beginnt. Kopfhaut eines Hingerichteten. Zenkers Flüssigkeit. Mallorys Bindegewebsfärbung. *B* epithelialer Überzug der wiederherabrückenden Papille (zukünftiger Bulbus); *Est* Epithelstrang; *G* durch das Emporrücken stark gefaltete und hyalin veränderte Glashaut; *HB* Haarbeet; *HK* Haarkolben; *HS* Haarstengel; *P* Papille (wieder anschwellend); *Z* zu einer Art Splinkter zusammen-geschobene zirkuläre Elemente des Haarbalges. V. 80.



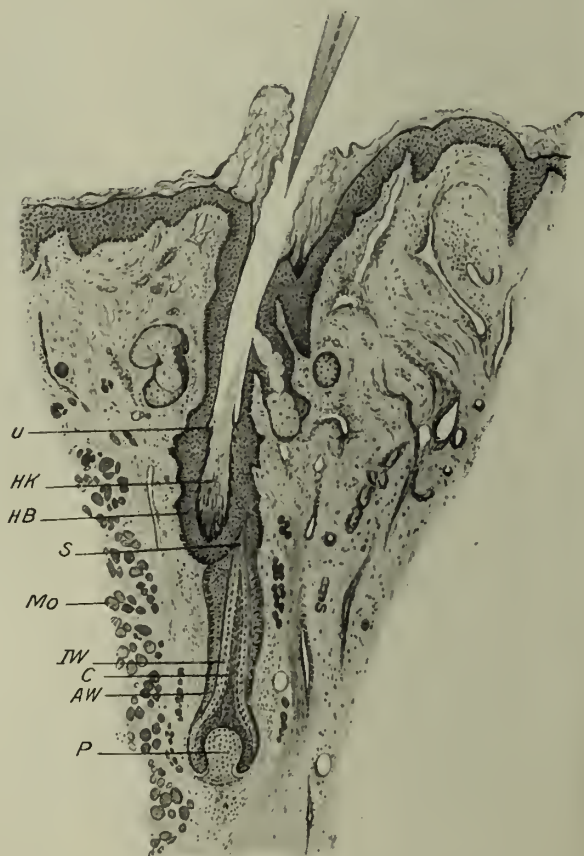

Fig. 420. Eine in Ausstoßung befindliche Augenwimper mit darunter angelegter Ersatzzelle. Mensch. Müllers Fl. *AW* Äußere Wurzelscheide des Ersatzhaares; *C* Kutikula der inneren Wurzelscheide; *HB* Haarbeet; *HK* Haarkolben des ausfallenden Haares; *IW* innere Wurzelscheide, einen bei *S* geschlossenen Kegel bildend; *Mo* Musc. orbic.; *P* Papille; *u* Umschlagsrand der inneren Wurzelscheide. V. 42.

langsfaserigen Strang, den man als Haarstängel (Wertheim) (Fig. 417, 419) bezeichnet und der im subkutanen Fettgewebe die Straße anzeigt, auf welcher das Haar emporgerückt ist.

Die äußere Wurzelscheide wird auch zusammengeschoben, so daß sie buchtige Ränder zeigt, in welche die Glashaut wie mit feinen Zacken eingreift. Dabei erscheint sie um den Haarkolben verdickt und bildet das sog. Haarbeet, während sie zwischen Kolben und Papille zu einem dünnen, zelligen Strang, dem Epithelstrang (Fig. 419), wird. Die innere Wurzelscheide wird gestaucht und zeigt eine Art Invagination, die am Längsschnitt als beiderseitiger Umschlag erscheint (Fig. 420, *u*).

So rückt die Papille allmählich bis in die Gegend des Arrektoransatzes, das Kolbenhaar in die der Talgdrüse (Fig. 418), wo es liegen bleibt und erst bei der Bildung eines neuen Haares vollends ausgestoßen wird.

Der Weg, den die Papille zurücklegt, ist ein sehr bedeutender und beträgt mehr als die halbe Haarbalglänge.

Man trifft also an senkrechten Durchschnitten durch die Kopfhaut die unteren Enden der Haare in sehr verschiedenen Höhen zwischen dem unteren Rande des Panniculus adiposus, wo die Papillen der voll ausgebildeten Haare sitzen, bis zur Gegend der Talgdrüsen.

Die Entwicklung des neuen Haares geht von der alten Papille aus und verläuft ganz ähnlich, wie die embryonale Entwicklung.



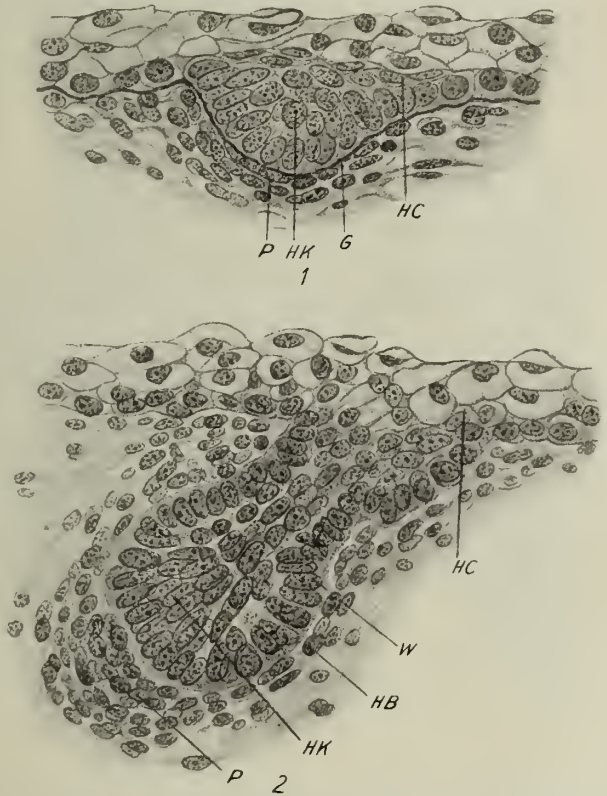

Fig. 421. Zwei frühe Haaranlagen von der Stirnhaut eines 3monatigen Embryo. Zenkers Fl. 1 Erste Anlage; HC Haarkanalzellen; HK Haarkeim; G Grenzhaute des Korioms; P Anlage der Papille. — 2 HK Haarkegel; HB Anlage des Haarbalges; W äußere Wurzelscheide. V. 740.

Die Entwicklung der Haare.

Diese beginnt bereits am Ende des dritten Monates und betrifft zuerst die Haare der Stirne und die Augenbrauen, später die des Rumpfes und zuletzt die an den Extremitäten.

Als erste Spur sieht man eine Verdickung der Epidermisanlage, die sich nach oben, bald aber auch nach der Tiefe zu vorwölbt, vornehmlich durch die Verlängerung der basalen und durch Vermehrung der mittleren Zellen (Fig. 421, 1).

Schon um diese Zeit kann man in Berührung mit diesem Epithelknopf (Haarkeim) eine dichtere Ansammlung von Mesodermzellen als Anlage der künftigen Haarpapille sehen. Der Epithelknopf wächst zu einem Zapfen, dem Haarzapfen, aus, dessen unteres Ende sich flaschenförmig verdickt (2) und von der Papille eingestülpt

wird, wodurch der Bulbus entsteht, während um den in die Tiefe rückenden Epithelzapfen Mesodermzellen sich dichter aneinander legen zur Anlage des Haarbalges.

Am Halse des Epithelzapfens, der meistenschräg zur Hautoberfläche gerichtet ist, entstehen an der Seite, welche mit der ersteren den stumpfen Winkel bildet, zwei höckerartige



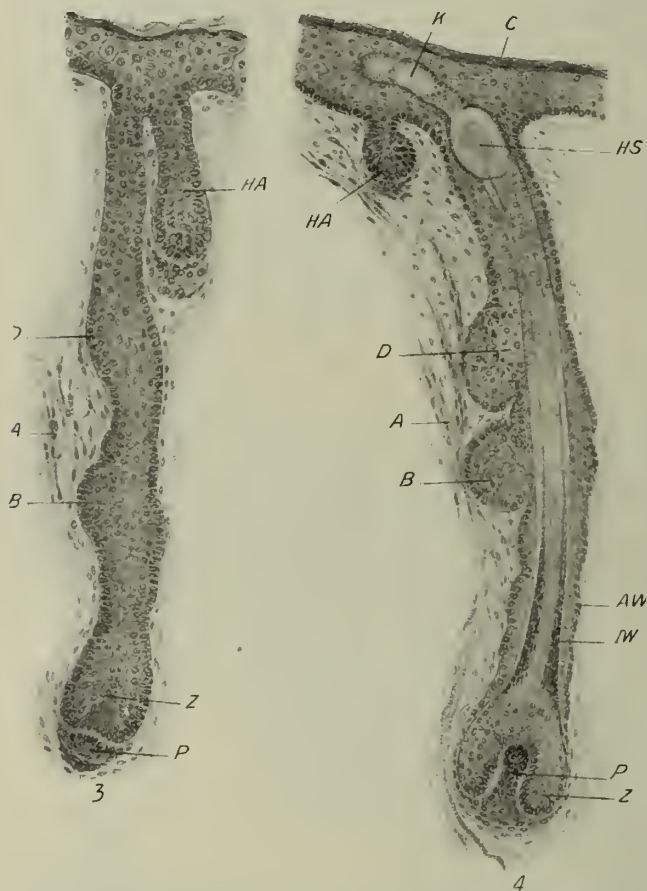

Fig. 422. Zwei spätere Haarentwicklungsstadien vom Kinn eines 5 monatigen Embryos. Pikrinsublimat Delaf. H. E. 3 A Anlage des Musc. arrector; B Wulst (Haarbeet); D Anlage der Talgdrüse; Z Haarzwiebel; P Papille; HA junge Haaranlage (Haarzapfen). V. 160. — 4 AW Äußere, IW innere Wurzelscheide; HS Haarschaft, K Haarkanal; C Stratum corneum. V. 110.

Epithelverdickungen, wovon die obere (Fig. 422) der Anlage der Talgdrüse, die untere dem Ansatz des Arrektor entspricht, jener Stelle, an der später, bei Ausstoßung des Haares, das Kolbenhaar liegen bleibt (Haarbeet).

Über der Papille beginnen sich die Zellen zu strecken und bilden einen Kegel (Haarkegel, Fig. 421, 2), die Anlage des Haares und der inneren Wurzelscheide. Bald differenziert sich ein innerer, pigmenthaltiger Zellenkegel zur eigentlichen Haaranlage, während die äußeren Zellen hell, pigmentlos bleiben und über der Haaranlage einen zunächst vollkommen geschlossenen, spitzen Kegel, die Anlage der inneren Wurzelscheide bilden (Fig. 420).

Über der Spitze entsteht im Epithel ein kanalartiger Raum (Fig. 422, 4), der parallel zur Oberfläche umbiegend, sich in die Epidermis hinein fortsetzt, der sog. Haarkanal. In diesen wächst das Haar hinein, nachdem es den äußeren Kegel, die innere Wurzelscheide, infolge rascheren Wachstums durchbrochen

hat; so kommt das Haar zunächst noch innerhalb der Epidermis mit umgebogener Spitze zu liegen. Erst später weichen die Zellen auseinander und der Schaft des Haares tritt frei hervor.

Schon zur Zeit der Geburt und hernach erfolgt ein allgemeiner Wechsel der Haare, eine Neubildung nach dem Typus des späteren Haarwechsels.

Die Neubildung des Ersatzhaares geht, wie erwähnt, von der alten, hoch emporgerückten Papille aus. Unterhalb des Haarkolbens befindet sich noch eine Lage von indifferenten Zellen, die zum Teil aus den Matrixzellen hervorgegangen sind, zum Teil von der äußeren Wurzelscheide stammen. Diese Zellen liegen der kleinen, atrophischen Papille auf, unter welcher der Haarbalg als Haarstängel zusammengefallen in die Tiefe zieht (Fig. 418).

Auf dieser Papille, die wieder an Volumen zunimmt, entsteht ein Haarkegel, die Zellen vermehren sich reichlich und drängen die Papille in die Tiefe (Fig. 419). Während des Hinabrückens wird der Haarkegel länger, das Haar durchbricht wieder die innere Wurzelscheide und wächst vorbei an dem alten Haar, indem sich auch hier eine Art Haarkanal bildet. Es liegen nun ein Kolbenhaar und ein neugebildetes nebeneinander (Fig. 420); erst, wenn letzteres durchbricht, wird das alte gelockert und fällt aus.

Die Nägel.

Die Nägel entstehen beim Embryo am Ende des dritten Monates als verhornende, dünne Platten zwischen den Epithelzellen der Epidermis. Eine, schräg nach hinten gerichtete, solide Epidermiseinstülpung ist bestimmt, den später bedeckten Teil des Nagels und seine Wurzel aufzunehmen. Sie ist außen an einer leichten, gegen die

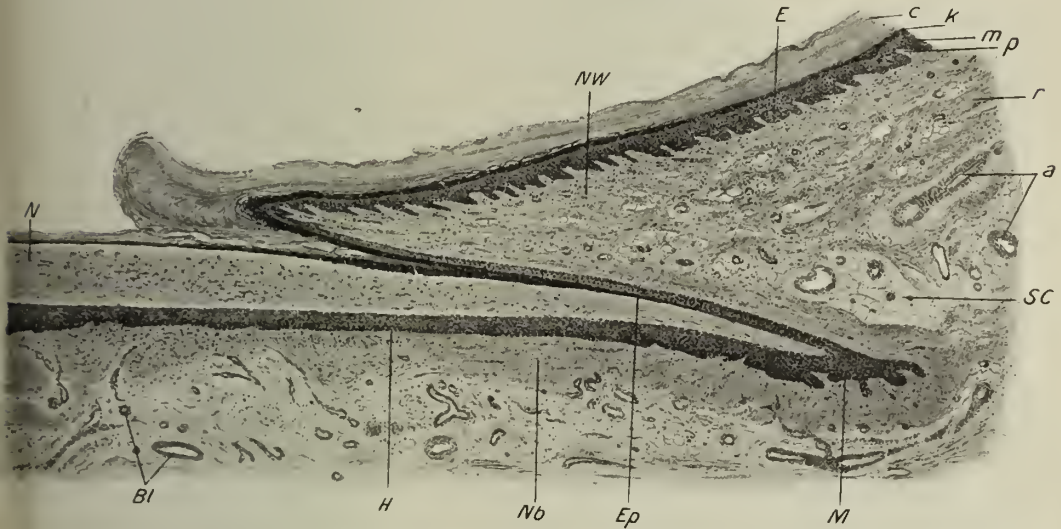

Fig. 423. Längsschnitt durch die Nagelwurzel und einen Teil der freien Nagelplatte. Kleiner Finger einer 70jähr. Frau. Zenkers Flüssigkeit. *Bl* Blutgefäße des Nagelbettes; *E* Epidermis der dorsalen Fläche des Nagelwalles; *Ep* Eponychium; *H* Hyponychium; *M* Matrix des Nagels; *N* freie Nagelplatte; *Nb* Nagelbett; *NW* Nagelwall; *a* Arterien; *c* Stratum corneum; *k* Stratum granulosum; *m* Stratum Malpighi; *p* Stratum papillare; *r* Stratum reticulare; *sc* subkutanes Fett. V. 26.

Fingerspitze offenen Bogenfurche kenntlich, deren Konvexität von einer Epithelverdickung, der Anlage des späteren Nagelwalles, gebildet wird.

Die unverhornten Zellen unter der Platte bilden das Hyponychium, das dem bindegewebigen Nagelbette aufruhet und gegen die Wurzel des Nagels zur Matrix wird. Oben wird der Nagel ebenfalls bedeckt, vom Eponychium, einer dünnen, verhornten Schichte. Die Nagelplatte wächst gleichsam von vorn nach hinten in die Epidermiseinstülpung hinein, wodurch diese zum Nagelfalz, der bedeckende Hautteil zum Nagelwall wird. Das Eponychium fällt dann im vorderen Teil ab, wodurch die Nagelplatte frei wird. Diese wird dann in ihrem freien Teile auch seitlich von zwei Hautfalten, dem seitlichen Nagelfalz, bedeckt.

Am fertigen Nagel bleibt vom Eponychium nur ein zarter Saum verhornter Zellen am freien Rande des Nagelwalles. Es geht im Nagelfalz über in die Hornschicht der Epidermis, welche den hinteren Teil des Nagels bedeckt.

Der vordere Rand des Nagels überragt frei die Spitze des Fingers; beim Embryo wird der vordere Rand durch einen Querwulst gebildet, der am Längsschnitte sich hornartig erhebt und als rudimentäres Sohlenhorn gedeutet wird.

Die Nagelplatte (Fig. 423), welche meist eine deutliche Längsstreifung erkennen läßt, besteht, wie andere Hornbildungen, aus verhornten Zellen. Man kann diese, ungemein dicht gedrängten Nagelzellen, zwischen denen nichts von Interzellularbrücken und -lücken zu sehen ist, durch Erwärmen in starken Laugen oder konzentrierter Schwefelsäure als polygonale Plättchen isolieren. Sie lassen nichts von fibrillärer Struktur, in der Mitte aber noch einen Rest des Kernes erkennen.

Die Hornmasse ist an der Oberfläche der Nagelzellen dichter, während innen noch eine weichere Substanz enthalten ist. Diese Nagelzellen vereinigen sich zu blattartigen Lagen, den Nagelblättern, welche, mit ihren freien Rändern nach vorn gerichtet, sich dachziegelartig decken.



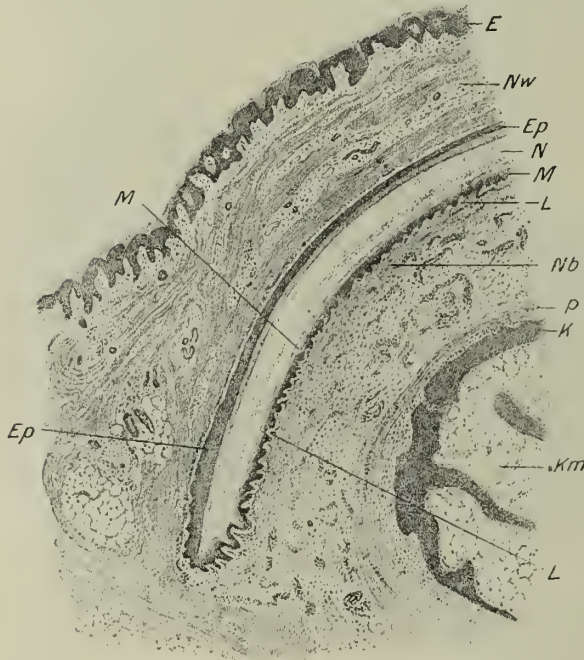

Fig. 424. Von einem Querschnitt durch den bedeckten Teil eines Nagels des Erwachsenen. Müllers Fl. H. E. *E* Epidermis des Nagelwalles; *Ep* Eponychium; *K* Knochen der Endphalanx; *Km* Knochenmark; *L* Längsleisten der Nagelmatrix; *M* Matrix des Nagels; *N* Nagelplatte; *Nb* Fortsetzung des Nagelbettes nach rückwärts; *Nw* Nagelwall; *P* Periost.

V. 25. (Nach H. Rabl aus Mraček.)

Gegen den bedeckten Teil des Nagels hin oder in diesem enthalten die Nagelzellen kleinste Vakuolen, welche das Licht stark reflektieren, in einem nach vorn scharf mit einer konvexen Linie begrenzten Felde, der sog. Lunula. Diese ist am Daumen stets nach vorn vom Nagelwall sichtbar als weißliches Segment, manchmal auch am Zeige- und Mittelfinger, während sie an den beiden letzten in der Regel vom Nagelwall bedeckt erscheint. Sie ist auch am isolierten Nagel sichtbar und erscheint im durchfallenden Lichte dunkel.

Unter dem Mikroskope sieht man in den Nagelzellen der Lunula kleine, dichtgedrängte, rundliche und bräunliche, körnchenartige Gebilde; man hat sie für Eleidin gehalten, doch färben sie sich nicht und sind schwächer lichtbrechend als die Hornsubstanz. Wahrscheinlich sind es Gasbläschen (H. Rabl).

Das Nagelbett zeigt am Querschnitt dichtgestellte, papillenartige Erhebungen (Fig. 424); es handelt sich aber um Querschnitte von Längsleisten der Cutis. Sie werden gegen die Wurzel zu immer niedriger und gehen in unregelmäßige, papillenartige Erhebungen über, welche hauptsächlich von den Matrixzellen des Nagels bedeckt werden. Von diesen wird eigentlich die Nagelsubstanz erzeugt; aber auch vom Nagelbett aus, und zwar bis zum freien Rande der Lunula, wächst der Nagel in die Dicke; endlich, ganz im Grunde der Nageltasche, — der bindegewebigen Aussackung, in welcher Wurzel und bedeckter Teil des Nagels stecken —, scheint sich auch das Eponychium an der Bildung von Nagelzellen zu beteiligen. Dieser Teil ist frei von Eleidin; ebenso Matrix und Hyponychium, dagegen findet es sich im übrigen Eponychium. Das ist ein Beweis, daß das Eleidin nichts mit der Verhornung zu tun hat.

Das Corium des Nagelbettes ist sehr derb, vollkommen fettfrei und seine Bündel strahlen als *Retinacula unguis* unmittelbar in das Periost und sogar als Sharpeysche Fasern in den Knochen der Phalanx ein. Auch elastische Fasern und zahlreiche Gefäße finden sich im Nagelbett.

Die Längsleisten werden von einem dichten, oberflächlichen Kapillarnetz eingenommen, das die rosige Farbe des Nagels beim Lebenden bedingt; in der Tiefe finden sich klaffende und muskellose Venen und Übergänge kleinster Arterien in solche (arterio-venöse Anastomosen).

Auch Lymphgefäße und Nerven sind im Nagelbett nachgewiesen; letztere endigen teils in Endbüschen, teils in Golgi-Mazzonischen Körperchen, dringen als feine Ästchen in die Lamellen des Corium und als marklose Fäserchen auch in die ausfüllenden Epithelleisten, um hier frei zu endigen.

Die Gefäße und Nerven der Haut.

Die Arterien der Haut bilden ein in der unteren Schichte der Lederhaut gelegenes Flächennetz, das mit den gröberen Verzweigungen im subkutanen Gewebe und mit benachbarten Arterien zusammenhängt und als kutanes Netz bezeichnet wird. Aus ihm gehen Kapillaren hervor, die im Corium spärlich sind, dagegen reichlich das Fettgewebe des tiefer gelegenen Panniculus adiposus, die Schweißdrüsenknäuel versorgen und an jede Haarpapille ein Ästchen abgeben. Zu den Knäueldrüsen treten besondere Arterienästchen, welche die Schläuche mit Kapillaren umspinnen.

Außerdem steigen Ästchen empor, die ein zweites, subpapilläres Netz bilden, aus dem sich feinste Endarterien entwickeln. Diese liefern die Kapillarschlingen der Papillen und Ästchen für die Talgdrüsen und Haarbälge.

Die Papillen besitzen einfache oder geteilte Schlingen, welche dort, wo Tastkörperchen enthalten sind, weniger hoch emporreichen. Sie sind außer für die Ernährung der Epidermis auch für die Wärmeregulation von Bedeutung.

Die Venen bilden ein subpapilläres und ein darunter gelegenes zweites und endlich in der Tiefe ein drittes Netz. Die aus den kapillaren Netzen der Schweißdrüsen sich sammelnden Venen gehen nicht mit den Arterien, sondern steigen empor, um in das subpapilläre Netz zu münden. Man hat diese Anordnung fälschlich für ein Wundernetz gehalten.

Die Lymphgefäße sind sehr reichlich; weite Kapillaren in der Papillarschicht, jedoch tiefer als die Blutkapillaren gelegen, sammeln sich zu klappenführenden Gefäßen, denen sich im Corium noch ein zweites Kapillarnetz anschließt. Auch die Schweißdrüsen erhalten Kapillaren, nicht aber die Fettläppchen des subkutanen Gewebes.

Im allgemeinen zeigt die Anordnung der Lymphgefäße Ähnlichkeit mit jener der Blutgefäße.

Die Nerven der Haut, welche besonders reich im Handteller und in der Fußsohle entwickelt sind, bilden an der unteren Grenze des Subkutangewebes, wie im Corium, starke, markhaltige Plexus. Von letzteren ziehen zahlreiche, feinere Faserbündel nach oben, um in der Pars reticularis einen feineren subpapillären Plexus zu bilden. Von diesem gehen markhaltige Fäserchen an die Meißnerschen Tastkörperchen in die Papillen, teils auch marklose Fäserchen, welche in den Papillen mit kolbenförmigen Endbüschen endigen oder in die Epidermis eintreten, um hier diffus in Form von Endverästelungen oder an Tastzellen zu endigen.

Die Plexus geben reichlich marklose Fasern an die Drüsen, Gefäße und Haarbälge ab.

Besonders die Knäueldrüsen werden von Geflechten, vorwiegend sympathischer Natur, umspinnen, welche teils für die Kapillaren bestimmt sind, teils epilemmal, teils endlich auch hypolemmal zwischen den Drüsenzellen endigen.

Besondere Endapparate erhalten die Haare, welche ja als Sinnesorgane wirken, jedoch nicht in der Papille, die beweglich ist, sondern in der Gegend unter der Talgdrüse, wo der Arrektor sich ansetzt und bis wohin die Papille des in Ausstoßung befindlichen Haares emporrückt.

Es treten Nervenstämmchen an den Haarbalg von oben her und bilden in einer ringförmigen Zone, welche die ganze Haarwurzel umgibt, einen Plexus mit vielfach längs verlaufenden Schlingen und Fäden auf der Glashaut.

Bei den Spürhaaren dringen Ästchen auch in die äußere Wurzelscheide, um zwischen den Zellen frei oder in Endmenisken zu endigen. Die Papille enthält nur Fäserchen für die Gefäßschlinge.

Im Subkutangewebe geben die Plexus markhaltige Fasern an die Lamellenkörperchen und Golgi-Mazzonischen Körperchen ab, während im Corium freie Endbüsche, Endkolben und Ruffinische Spindeln vorkommen.

Der Verdauungstrakt.

Die Lippen und die Mundhöhle mit den Zähnen, der Zunge, den Drüsen und dem adenoiden Gewebe.

Am Lippenrot (Fig. 425) geht die äußere Haut in die Schleimhaut der Mundhöhle über. Es verlieren sich die Haare, Talg- und Schweißdrüsen; nur vereinzelt finden sich im Bereich des Lippenrotes Talgdrüsen, die dann ohne Haare sind.

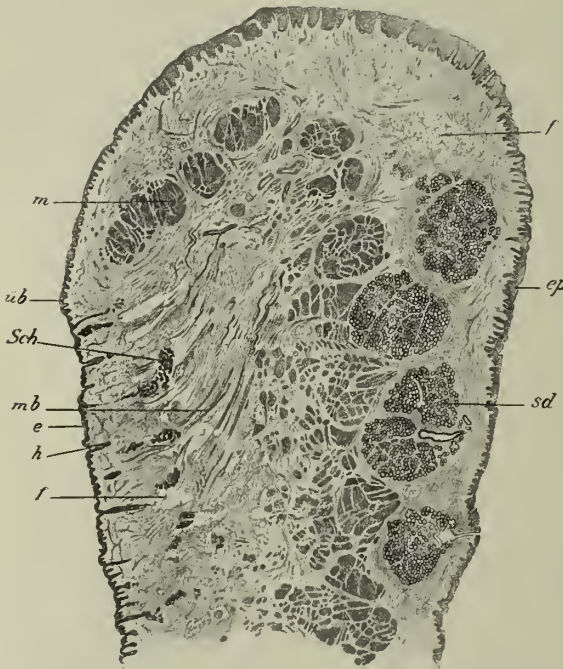

Fig. 425. Medianer Sagittalschnitt durch die Unterlippe eines 3½jähr. Kindes. Müllers Flüssigkeit. *Sch* Schweißdrüsen; *e* Epidermis; *ep* Epithel der Lippenschleimhaut; *f* Fettgewebe; *h* Haarbälge; *m* quergetroffene Muskelbündel des Sphincter oris; *mb* Muskelbündel des Rectus labii; *sd* Schleimdrüsen; *ub* Beginn des Lippenrotes. V. 8. (v. E.)

Die Epidermis geht über in ein vielschichtiges Pflasterepithel mit kernhaltigen Zellen, und zwar setzt sich die Keimschicht unmittelbar in die tiefe Schichte fort, das Stratum granulosum und lucidum verliert sich und an die Stelle des niederen Stratum corneum tritt eine vielfach geschichtete Lage blasenförmiger, kernhaltiger Zellen, die durch deutliche Interzellularbrücken verbunden werden.

Diese plötzliche Dickenzunahme des Epithels am äußeren Lippenrande bildet den sog. Lippenwulst (Lippenrotus), der besonders bei Neugeborenen¹⁾ auffällig entwickelt ist und im Bereich des niedriger werdenden Mundhöhlenepithels einer oberflächlichen Lage platter, kernhaltiger Zellen Platz macht.

Das Corium geht in die Propria der Mundhöhlenschleimhaut

1) Er ist hier wahrscheinlich für die Mechanik des Saugens von Bedeutung.

über, die ähnlich, wie jenes, aus verflochtenen Bindegewebsbündeln, mit elastischen Fasern dazwischen, besteht. Die Papillen nehmen beträchtlich an Höhe zu; ebenso geht das Subkutangewebe in die tiefe Lage der Schleimhaut über, doch nur dort, wo diese verschiebbar ist, wie am Boden der Mundhöhle und an den Wangen. Am Zahnfleisch und am harten Gaumen fehlt die submuköse Schichte und die Schleimhaut ist innig und unverschieblich mit dem Periost verbunden.

In die tiefere Schichte der Schleimhaut eingelagert, finden sich kleine, gemischte Schleimdrüsen, die *Glandulae labiales* und *buccales*. Nach außen von ersteren erscheint in der senkrecht durchschnittenen Unterlippe der Querschnitt eines quergestreiften Muskels, des *M. orbicularis oris*, der hakenförmig gegen die Haut umbiegt.

Außerdem strahlen längsgestreckte Bündel des *M. compressor* oder *Rectus labii* schräg nach unten und außen in die Haut ein.

Die Zähne.

Die Zähne stellen eigentümlich umgewandelte Papillen der Mundhöhlenschleimhaut dar, welche von Hartgeweben besonderer Art, die teils bindegewebigen, teils epithelialen Ursprungs sind, bis auf eine Stelle an der Wurzelspitze, allseitig umschlossen werden.

Am fertigen Zahn unterscheiden wir in der Mitte die Papille (*Pulpa dentis*), welche am mazerierten Zahn einer Höhle, der Pulpahöhle (Fig. 426), Platz macht.

Sie wird umgeben vom Zahnbein (*Substantia eburnea*, *Dentin*), einer dem Knorpelgewebe verwandten, aber von diesem im feineren Bau verschiedenen Hartsubstanz. Nur an der Wurzelspitze, an welcher die weiche Zahnpapille mit dem den Zahn umgebenden Weichgewebe durch das *Foramen apicale* in Verbindung steht, wird das Zahnbein auf eine kurze Strecke von einer knochenähnlichen Substanz, dem Zement ersetzt, welches auch an der Außenseite der Wurzel und des Zahnhalses das Zahubein überzieht.

Im Bereich der Zahnkrone wird das Zahnbein vom Schmelz (*Substantia adamantina* s. *vitrea*, *Email*) bedeckt, welcher eine vom Epithel auf das Zahnbein abgelagerte Kntikularbildung und das härteste Gewebe des tierischen Körpers darstellt.

Der Schmelz reicht bis an den Hals des Zahnes, wo er mit zugespitztem Rande aufhört, über den sich noch eine kurze Strecke der dünne Zementüberzug hinüberschiebt.

Der Zahn ist in einer Lücke des Kiefers, der Alveole, durch straffes, fibröses Gewebe, besonders im Bereich des Halses, gut, aber elastisch befestigt.

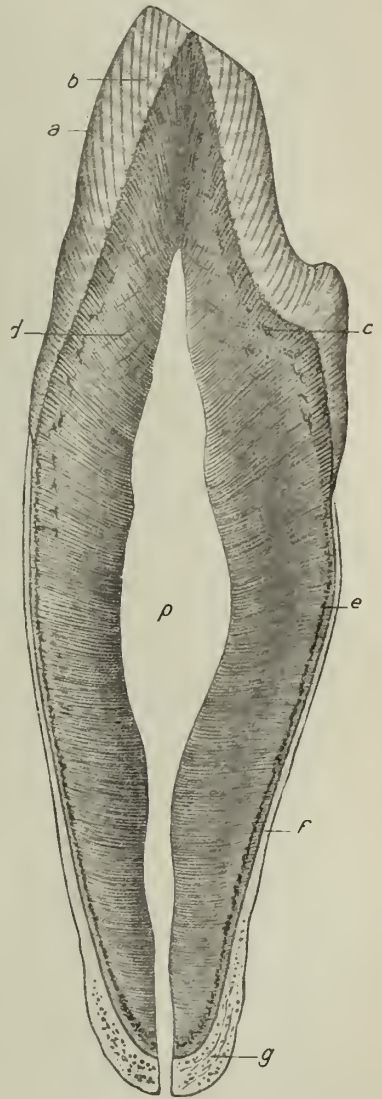

Fig. 426. Längsschnitt eines menschlichen Eckzahnes. Spitze abgekaut. *a* bräunliche Parallelstreifen von Retzius (schräg); *b* Schreger'sche Faserstreifen des Schmelzes; *c* größere Interlobularräume; *d* Konturlinien; *e* Tomes'sche Körnerschicht des Zahnbeins; *f* zellenloses, *g* zellenhaltiges Zement der Wurzel; *p* Pulpahöhle. V. etwa 7 mal. (Nach v. Ebner.)

Das Zahnbein steht dem Knochengewebe sehr nahe, indem es ähnliche physikalische Eigenschaften und fast dieselbe chemische Zusammensetzung besitzt.

Im feineren Bau unterscheidet es sich aber wesentlich von ihm. Es besitzt keine zelligen Elemente, wird dagegen von zahlreichen, in der Hauptsache radiär verlaufenden Kanälchen, den Zahnbeinröhrchen oder Dentinkanälchen, durchzogen. Sie enthalten Protoplasmafortsätze von Zellen, welche an der Innenfläche des Zahnbeins eine Oberflächenschichte der Pulpa bilden.

An Schliffen durch mazerierte Zähne sind die Kanälchen mit Luft gefüllt und erscheinen schwarz im durchfallenden, weiß im auffallenden Lichte.

Sie beginnen mit offenen Mündungen an der Innenfläche und zeigen in ihrem Verlaufe nach außen zwei Hauptkrümmungen, deren erste ihre Konvexität wurzelwärts kehrt, während die zweite kronenwärts gewendet ist.

Gegen die Spitze des Zahnes richten sich die Zahnkanälchen immer mehr schräg nach oben, bis sie in der Spitze parallel zur Längsachse des Zahnes verlaufen. Außerdem zeigen sie viele kleine, sekundäre Biegungen, welche senkrecht zu den Hauptkrümmungen, im Wurzel- und Halsteile in den Querschnittsebenen des Zahnes verlaufen.

Vonden Scheiteln dieser welligen Biegungen gehen feine, fiederartige Seitenästchen ab, die sich verzweigen und mit benachbarten anastomosieren, wodurch eine reiche Kanalisierung des Zahnbeins bedingt wird (Fig. 427).

An Querschliffen durch die Zahnbeinröhrchen (Fig. 428) sieht man von jedem



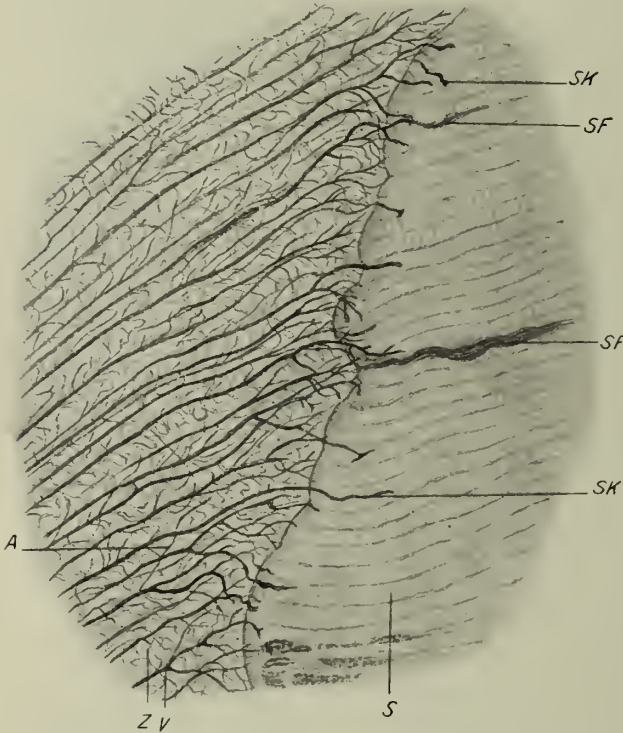

Fig. 427. Buchtige Schmelz-Zahnbeingrenze in der Nähe der Kronenscheide. Aus dem mit Fuchsin gefüllten Längsschliff eines menschlichen Schneidezahnes. A Seitenfiederchen der Dentinkanälchen, die weit getrennte Kanälchen verbinden; S Schmelz mit längsgetroffenen, deutlich quergestreiften Prismen; SF Schmelzfaserbüschel; SK in den Schmelz eindringende Enden von Zahnbeinkanälchen; V baumartige Endverzweigung eines Kanälchens an der Schmelzgrenze; Z Zahnbein. V. 380.

Hauptkanälchen nach allen Seiten feinste Verbindungskanälchen abgehen, von denen manche, oft mehrere Kanälchen überspringend, durch besondere Länge ausgezeichnet sind.

An der Oberfläche verlieren sie sich im Bereich des Wurzel- und Halsteiles nach wiederholter dichotomischer und endlich büschelförmiger Teilung mit blinden oder arkadenförmig miteinander sich verbindenden Enden in einer körnigen oder homogenen Schichte (Fig. 429). Im Kronenteil ist die Grenze gegen den Schmelz mit vielfachen, grubigen Einsenkungen versehen, in welche halbkugelige oder buckelförmige Vorragungen des Schmelzes eingreifen (Fig. 427). Diese Buchten im Zahnbein sind am bleibenden Zahne viel deutlicher ausgebildet als am Milchzahn, erinnern an die Howshipschen

Lakunen und können, wie diese, nur durch Resorptionsvorgänge erklärt werden. Hier enden die Zahnkanälchen nämlich abgeschnitten und nicht selten setzen sich einzelne auf kürzere oder längere Strecken in den Schmelz hinein fort.

Das Zahnbein ist nicht überall gleichmäßig verkalkt. An trockenen Schliffen findet man außer den Zahnbeinröhrchen noch andere luft-haltige Stellen in Form kleinster und größerer Räume oder Lücken, die von einspringenden, einander zugewendeten Halbkugelflächen begrenzt werden.

Man bezeichnet sie als Inter-globularräume. Sie sind besonders im Kronenteile stärker entwickelt (Fig. 426), können allerdings an sehr vollständig verkalkten Zähnen auch ganz fehlen. Sie zeigen eine Anordnung, welche den Grenzen der jeweiligen fortschreitenden Kalkablagerung entspricht; dort, wo sie in deutlich schichtweiser Anordnung vorhanden sind, was beim Menschen nicht immer, sehr schön ausgesprochen im Elfenbein der Fall ist, bilden sie die sog. Konturlinien (Owen) (Fig. 429).

Im Bereich des Wurzelteiles finden sich fast regelmäßige, aber auch nicht immer, solche unverkalkte Partien in Form ganz kleiner, unregelmäßig gestalteter Lücken an der Oberfläche des Zahnbeines, dicht unter dem Zementüberzug in einer schmalen Zone, welche an Schliffen schwarz, bei schwacher Vergrößerung wie körnig erscheint. Man hat sie als Tomessche Körnerschicht bezeichnet, obwohl es sich nicht um Körner, sondern um kleinste Inter-globularräume handelt.

Die Grundsubstanz des Zahnbeines besteht, wie die des Knochens, aus unverkalkten leimgebenden Fibrillen, die durch eine verkalkte Interfibrillär- oder Kittsubstanz verbunden sind.

Die Fibrillen verlaufen parallel der jeweiligen Oberfläche des Zahnbeines während seiner Bildung und senkrecht zur Richtung der Kanälchen, so daß mit den Biegungen der letzteren auch die Richtung



Fig. 428. Zahnbeinkanälchen (eines mazerierten, trockenen Zahnes), mit Fuchsin gefüllt, im Querschliff. *K* Kanälchen mit abgehenden Seitenfiedern; *F* lange Anastomosen. V. 380.

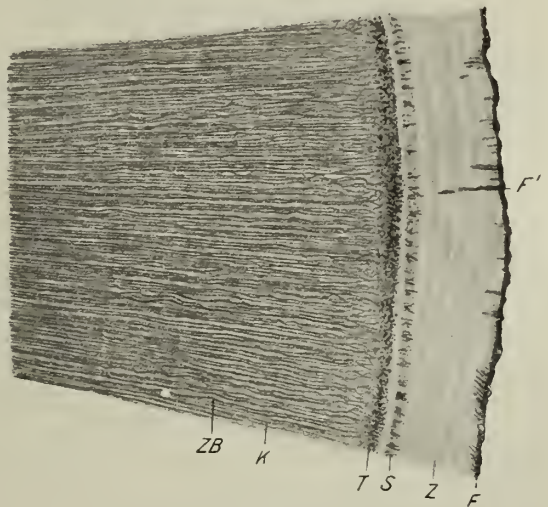

Fig. 429. Aus einem Querschliff durch die Wurzel eines mazerierten Schneidezahnes vom Menschen. Fuchsinfüllung. *ZB* Zahnbeinröhrchen; *K* Konturlinien; *T* Tomessche Körnerschicht; *S* lufthaltige Sharpeysche Fasern; *F* Farbniederschlag an der Oberfläche, teilweise (*F'*) in Röhrchen von Sharpeyschen Fasern eindringend. V. 80.

der Fibrillen wechselt. Der Hauptsache nach verlaufen sie also in der Längsrichtung des Zahnes, im Kronenteil aber fast parallel zur Kanfläche.

Fertigt man Schabeschnitte von Zahnbein an, das mit Vermeidung von Quellung der Fibrillen entkalkt worden ist, so findet man an Tangentialschnitten parallel zur Oberfläche die Zahnkanälchen quer getroffen als Ringelchen (Fig. 430, *A*) und dazwischen die Fibrillen als sich überkreuzende Fäserchen; an der Oberfläche nähern sich die Kreuzungswinkel fast einem rechten, in den tieferen Teilen sind sie sehr spitz, d. h. die Fibrillen verlaufen fast parallel.

An rein radialen Schnitten (*B*) erscheinen die Kanälchen mit ihren Hauptbiegungen längs getroffen und senkrecht zu ihnen sieht man eine feine, oft unterbrochene Längsstreifung. Endlich an reinen Querschnitten durch den Wur-

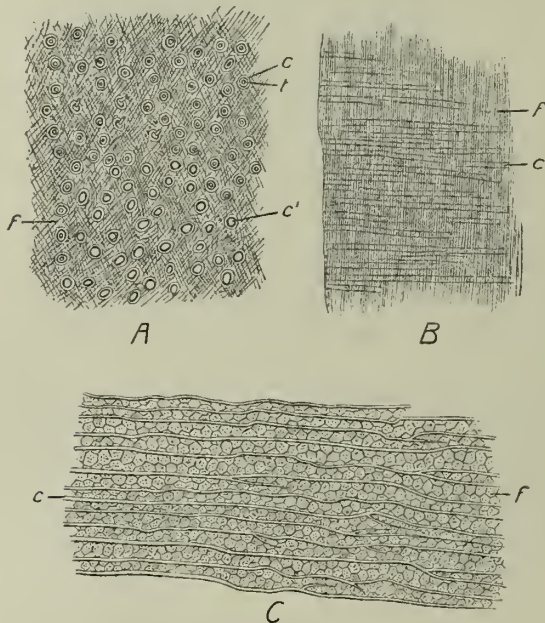

Fig. 430. Schnitte von in 15% NaCl und 5% HCl entkalktem Zahnbein des Menschen. *A* Tangentialer, *B* radialer Längsschnitt; *C* Querschnitt. *f* Fibrillen, die am Querschnitt *C* ihre Bündelanordnung erkennen lassen; *c* Zahnkanälchen; in *A* quergetroffen, teils mit den Tomesschen Fasern (*t*), teils (*c'*) ohne diese. Starke Vergrößerung. (Nach v. Ebner.)

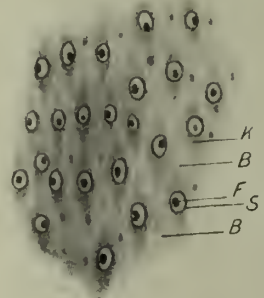

Fig. 431. Tangentialschnitt durch die Wurzel eines Backenzahnes vom Affen. M. Fl. Delaf. H. E. *F* Zahnbeinfasern (geschrumpft); *S* Grenzscheide des Kanälchens; *K* Kittsubstanz; *B* Fibrillenbündel. V. 740.

zelteil (*C*), an denen die Zahnkanälchen ebenfalls, aber mit ihren sekundären Wellenbiegungen längs getroffen erscheinen, treten die Fibrillen als Punkte hervor, welche zu kleinen Gruppen vereinigt sind. Es entspricht dies einer Bündelanordnung, die besonders zwischen den seitlichen Ausläufern der Kanälchen deutlich hervortritt.

Dicht unter dem Zement ist die Faserung nicht mehr regelmäßig, hier verflechten sich die Fibrillen zu einem Filz.

Die verkalkte Kittsubstanz enthält hauptsächlich dreibasisch-phosphorsauren Kalk, dem andere Salze beigemischt sind. Durch Auskochen oder Ausglühen dünnster Schläfe kann man die Fibrillen lösen oder zerstören und lufthaltige, feinste Röhrchen an ihre Stelle treten sehen. Die Fibrillen bedingen auch die positiv einachsige Doppelbrechung des Zahnbeines entsprechend der Längsrichtung. Querschnitte durch das Zahnbein erscheinen daher im wesentlichen optisch inaktiv.

Im senilen Zahnbein können auch die Fibrillen verkalken, weshalb es durchscheinend wird.

Ähnlich wie die Knochenkanälchen werden auch die Zahnkanälchen von einer besonderen Scheide umgeben, welche die Wandung der Kanälchen bildet (Fig. 431).

Diese Grenz- oder Neumannschen Scheiden sind ebenfalls sehr widerstandsfähig gegen starke Säuren und Alkalien, selbst beim Kochen, bestehen demnach nicht aus leimgebender Substanz.

Kölliker hat sie zuerst isoliert und für die Zahnbeinfasern gehalten, später aber ihre Röhrennatur erkannt. An der Innenfläche des Zahnbeines gehen sie in ein Häutchen über (Kölliker), das ebenfalls durch Kochen in starken Alkalien isoliert werden kann und als durchlöchernte Membran die Innenfläche des Zahnbeines bedeckt. Membran und Röhrenwandung sind höchstwahrscheinlich ein Entwicklungsstadium des Zahnbeines (sog. Prädentin), welches durch eine chemische Umwandlung zu einer säure- und alkalifesten Substanz wurde, ehe es zur Umwandlung in leimgebende Substanz gekommen ist.

In diese Röhren gehen die Protoplasmafortsätze von zylindrischen Zellen, welche die Oberfläche der Pulpa bedecken, der sog. Odontoblasten hinein als Zahnbeinfasern (Tomessche Fasern), wie Neumann zuerst erkannt hat. Sie wurden wiederholt mit den isolierbaren Scheiden verwechselt, können aber gleichzeitig mit diesen dargestellt werden.

An dünnen Querschnitten, frisch in Müllers Flüssigkeit erhärteter, schonend entkalkter und mit Delafields Hämatoxylingemisch gefärbter Zähne erscheint die Neumannsche Scheide als dunkelblau gefärbter Ring (Fig. 431), innerhalb dessen man die meist geschrumpfte, exzentrisch gelegene Zahnbeinfaser ebenfalls dunkel gefärbt erkennt.

Man kann sie auch isolieren; teilweise schon durch Zerzupfen dünner, entkalkter Schnitte, aber auch durch die Methode von Zachariades (Kochen der entkalkten, mit Safranin vorgefärbten Schnitte in 40 % iger Kali- oder Natronlauge) im Beginne der Einwirkung.

Das Zement ist im wesentlichen eine Knochensubstanz und zeigt im Wurzelteile und bei mehrwurzeligen Zähnen auch zwischen den Wurzeln alle Charaktere des Knochengewebes; nur ist die Form der Lakunen eine sehr unregelmäßige (Fig. 432). Die Lamellen verlaufen parallel zur Oberfläche des Zahnes; ausnahmsweise kommen auch Haverssche Kanäle und Lamellensysteme vor. Reichlich vorhanden sind Sharpeysche Fasern (*SF*), so daß meist der geflechtartige Typus des Knochengewebes vorherrscht.

Im oberen Teile der Wurzel und am Zahnhals ist das Zement dünn und stets zellenlos (Fig. 429). Es besteht vorwiegend aus Sharpeyschen Fasern, die senkrecht zur Oberfläche des Zahnes einstrahlen, andererseits in Bündel der Wurzelhaut sich fortsetzen, welche wieder als Sharpeysche Fasern direkt in den Knochen des Alveolarrandes übergehen und so den Zahn in seiner Lage festhalten (Fig. 437).

Durch die periodische Ablagerung der Kalksalze im Zement kann dieses eine Art lamellärer Schichtung zeigen, die aber ganz verschieden ist von den an der Wurzelspitze auftretenden echten Lamellen.



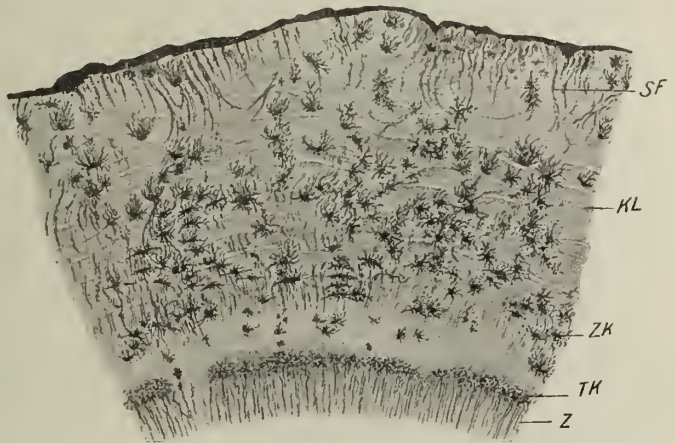

Fig. 432. Teil eines Querschliffes durch den unteren Abschnitt der Wurzel eines mazerierten Mahlzahnes vom Menschen. Luftfüllung der Hohlräume. Zellenhaltiges Wurzelzement. *KL* stärker lichtbrechende Grenzlinien zwischen den anscheinend lamellären Schichten; *SF* unverkalkte Sharpeysche Fasern; *TK* Tomessche Körnerschicht; *Z* Zahnbein; *ZK* Zementkörperchen. V. 80.

Manchmal bleiben einzelne der senkrecht die scheinbaren Lamellen durchsetzenden Fasern unverkalkt und erscheinen am trockenen Schliff dann als lufthaltige Röhren (Fig. 429).

Da das Zement zuletzt zur Entwicklung kommt, schiebt es sich stets ein wenig über den untersten Schmelzrand vor. Bei Tieren (Huf- und Nagetieren) kommt es auch zur Entwicklung von Zement an der Oberfläche des Schmelzes (sog. Kronenzement)¹⁾; beim Menschen ist dies nur in pathologischen Fällen beobachtet (C. Wedl).

Der Schmelz ist eine Kutikularsubstanz, welche vom Epithel der Mundhöhle auf das Zahnbein abgelagert wird. Er besitzt die Härte des Apatits (5) und gibt mit dem Stahle Funken. Im ausgebildeten Zustande besteht er fast nur aus anorganischer Substanz, vorwiegend aus neutralem phosphorsaurem Kalk, dem unter anderem auch Fluorkalzium beige-mischt ist. Die organische Substanz beträgt kaum 2—3 %.

An Schliffen zeigt er sich aus Prismen oder Fasern zusammengesetzt (Fig. 427 u. 433), welche dicht aneinander gedrängt und im völlig ausgebildeten Schmelz durch und durch verkalkt sind. Sie werden durch eine sehr spärliche, am fertigen Schmelz ebenfalls verkalkte, Kittsubstanz so fest verbunden, daß man die Prismen nicht isolieren, nur Teile von ihnen absplittern kann, die muscheligen Bruch zeigen.

Wahrscheinlich geht jedes Prisma ununterbrochen von der freien Oberfläche bis zur Zahnbeinoberfläche, was man zwar nicht direkt verfolgen kann, aber aus der Entwicklung schließen muß. Da die äußere Oberfläche größer ist als die Zahnbein-oberfläche, müßten die Prismen außen dicker sein als innen. Dies ist in der Tat der Fall; auch sind sie an

der Zahnbeingrenze von mehr abgerundeter Form und durch reichliche Kittsubstanz getrennt, während sie an der Oberfläche dicht aneinander gepreßt sind und die Form sechsseitiger Prismen zeigen können.

Meist ist ihre Form jedoch die von kannelierten Halbzylindern (Smreker), so daß sie dort, wo sie am Schliff quer getroffen sind, eine konvexe, dem Zahnbein zugewendete und eine oder zwei konkave, der freien Oberfläche zugewendete Flächen besitzen.

¹⁾ Ch. Tomes nimmt einen häutchenartigen Überzug von Kronenzement auch beim Menschen an. Als Beweis dafür führt er das Vorkommen von Knochenzellen zwischen den Schmelzhöckern von Mahlzähnen an; diese vermeintlichen Knochenzellen sind aber nichts anderes, als eingebissene Stein-zellen von Birnen.



Fig. 433. Aus einem Querschliff durch die Krone eines Eck-zahnes vom Menschen. *D* Zahnbein; *G* buchtige Schmelz-Zahnbeingrenze; *O* Oberfläche des Zahnes in schiefer Aufsicht; *RL* Retziusscher Parallelstreifen; *SB* Schmelzfaserbüschel; *Ü* Überkreuzungen der Schmelzprismen. V. 80.

Wo die Prismen auf größere Strecken am Querschliff vorliegen, entsteht so eine schuppen- oder arkadenartige Zeichnung (Fig. 434). Die Erklärung für das Zustandekommen dieser eigentümlichen Formen muß in einer Pressung der schon etwas älteren Prismenteile durch jüngere, die einen höheren Turgordruck besitzen, gesucht werden. Im ganz intakten Zahn sind die Prismen strukturlos und sehr stark lichtbrechend, und zwar ist diese Lichtbrechung eine doppelte und negative. Sie kommt für den stärker brechbaren, ordentlichen Strahl ungefähr jener des Schwefelkohlenstoffes gleich (1,627).

Ein gut verkalkter Schmelz zeigt an sorgfältig polierten Schliffen, die nicht mit Säure in Berührung gekommen sind, überhaupt fast nichts von Prismengrenzen; er erscheint nahezu homogen. Wenn man ihn aber vorsichtig anätzt, so treten die Grenzen infolge der etwas schwereren Löslichkeit der Kittsubstanz deutlich hervor.

In der Längsansicht zeigen sie dann oft eine deutliche Querstreifung (Fig. 427), indem sie varikös werden, d. h. abwechselnd von der Säure schwächer und stärker angegriffene Stellen auftreten, was wohl auf die schichtweise Verkalkung der Prismen während der Entwicklung zurückzuführen ist. Schon längerer Aufenthalt eingeschlossener Schliffe in Kanadabalsam, der ja meist etwas sauer reagiert, genügt, um diese Querstreifung hervorzurufen.

Die Schmelzprismen haben einen sehr komplizierten Verlauf. Sie sind weder alle gleich gerichtet, noch ziehen sie in einfach radiärer Richtung vom Zahnbein zur Oberfläche. Vielmehr sind sie in Gürteln von 10—20 Fasern angeordnet, welche in Ebenen des Querschnittes verlaufen und in den aufeinander folgenden Lagen sich überkreuzen. Jedes Prisma zeigt zunächst, vom Zahnbein beginnend, einen radiären Verlauf, biegt dann seitlich ab, um gegen die Oberfläche wieder eine mehr radiäre Richtung einzuschlagen. Die seitlichen Abbiegungen der einzelnen Prismen in einem Gürtel sind dabei nicht gleich, sondern nehmen gegen die Mitte des Gürtels immer mehr zu, während sie am Rande auch im mittleren Teile nahezu radiär gerichtet sind. Die längs getroffenen Prismen zeigen daher am Querschliff die Grenze eines Gürtels an. Dabei verlaufen die Prismen nicht in einer Ebene, sondern in Schraubenlinien.

Hält man einen radiären Schmelzschliff schief gegen das einfallende Licht, so zeigt er abwechselnd hellere und dunklere radiäre Streifen; dreht man den Schliff um 180° , so werden die früher hellen Streifen dunkel und umgekehrt. Die Streifen, welche man als Hunter-Schregersche Schmelzfaserstreifen¹⁾ bezeichnet (Fig. 426), beruhen auf der Reflexion des Lichtes durch die vom Beschauer abwärts ziehenden, dem Lichte zugewendeten Prismenbündel, während die auf den Beschauer zulanfenden das Licht nicht reflektieren und daher dunkel erscheinen.

An bestimmten Stellen ist aber auch bei hartem Schmelze noch Kittsubstanz zu sehen.

An Querschliffen durch die Krone trockener Zähne zeigt der Schmelz mit der Oberfläche konzentrische Linien, welche gegen die Tiefe immer undeutlicher werden

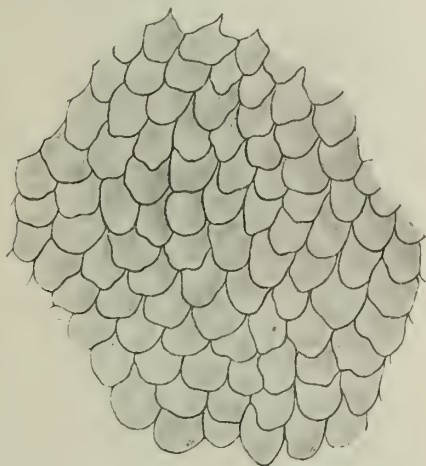

Fig. 434. Schmelzprismen eines bleibenden Backenzahnes (etwa 8jähr. Kind) am Querschnitt. Die Arkaden der Schmelz-Zahnbeingrenze zugewendet. V. 890. (Nach E. Smreker.)

1) John Hunter gest. 1793, Schreger gest. 1833.

und sich endlich verlieren (Fig. 433). An radiären Längsschliffen laufen sie von der Oberfläche in ziemlich regelmäßigen Abständen nach innen und wurzelwärts gewendet in die Tiefe, um sich hier allmählich zu verlieren.

Diese Linien erscheinen im durchfallenden Lichte bräunlich, im auffallenden weißlich und werden nach ihrem Entdecker als bräunliche Parallelstreifen von Retzius oder Retziussche Linien bezeichnet (Fig. 435). Ihre Richtung entspricht der schichtweisen Ablagerung des Schmelzes. Bei dieser kommen periodisch die Prismen nicht vollständig zur Verkalkung, es bleibt namentlich die Kittsubstanz reichlicher und unverkalkt. Indem dann beim Trocknen an deren Stelle Luft tritt, entstehen diese bräunlichen Parallelstreifen.

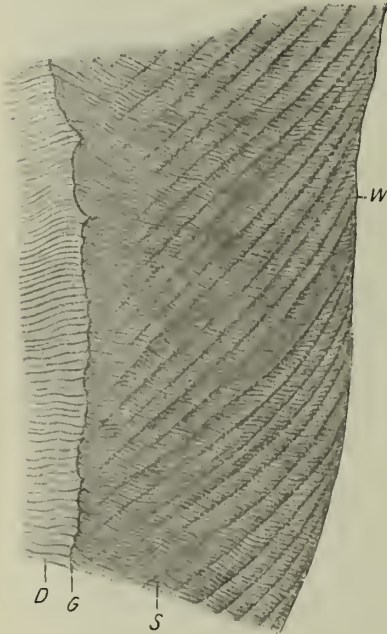

Fig. 435. Von einem Längsschliff durch den Schmelz eines Backenzahnes mit deutlichen Retziusschen Linien. *D* Zahnbein; *G* buchtige Schmelz-Zahnbeingrenze; *S* Schmelz; *W* ein Schmelzwülstchen am Durchschnitt. V. 89.

Sie stehen in Zusammenhang mit einer oberflächlichen Skulptur (Czermak), welche schon Leeuwenhoek bekannt war und sich nur am bleibenden Zahne findet; sie fehlen daher den Milchzähnen. Die Oberfläche des Schmelzes ist an bleibenden Zähnen nämlich mit feinen Wülstchen bedeckt, welche im allgemeinen horizontal um die Krone laufen; gegen die Kronenhöcker rücken sie immer weiter auseinander und verlieren sich an den Höckern ganz.

Zwischen diesen Schmelzwülstchen befinden sich seichte Furchen und von diesen aus greifen die Retziusschen Linien in die Tiefe. Im Bereich dieser Linien sind die Prismen besonders brüchig, so daß sie an Schliffen oft in Stufen abgebrochen erscheinen.

Lufthaltige Stellen, die auch bei Milchzähnen vorkommen, findet man auch in der Tiefe, in Form breiterer, unregelmäßiger Streifen, der sog. Konturbänder.

Endlich strahlen von der Oberfläche des Zahnbeines, oft in ziemlich regelmäßigen, etwa 3—4 Resorptionslakunen zwischen sich fassenden Abständen blätterartige, gegen die Oberfläche büschelförmig sich verbreiternde Lagen von reichlicherer, unverkalkter Kittsubstanz radiär in den Schmelz (Fig. 433); sie können da und dort bis an

die Oberfläche reichen und erscheinen am trockenen Schliff ebenfalls bräunlich bis schwarz.

Löst man die Schliffe in Säuren, so bleiben Reste dieser Schmelzfaserbüschel erhalten. Sie stellen wohl Zufuhrwege gelöster Substanzen, hauptsächlich von Kalk aus dem Zahnbein in den Schmelz hinein vor.

An der Zahnbeingrenze dringen, wie erwähnt, an vielen Stellen Zahnbeinkanälchen auf kürzere oder längere Strecken in die hier stets reichlichere Kittsubstanz des Schmelzes ein¹⁾. Außerdem gibt es aber noch da und dort kleine, spaltförmige Räume im Schmelz, die ganz unregelmäßig verteilt sind und nichts mit Zahnkanälchen zu tun haben.

Die Oberfläche des unversehrten Schmelzes ist von einem dünnen, homogenen, verkalkten Häutchen, dem Schmelzoberhäutchen (Cuticula dentis) überzogen. Es ist

1) Bei manchen Tieren erscheint der ganze Schmelz von Kanälchen durchsetzt; so setzen sich bei Beutlern die Zahnbeinröhrchen einfach in den Schmelz hinein fort. Bei den Nagern findet man in der Regel keinen Zusammenhang zwischen den Schmelz- und Zahnbeinkanälchen.

sehr widerstandsfähig gegen Säuren und Alkalien, entwickelt beim Verbrennen einen hornartigen Geruch und hängt innig mit der Kittsubstanz zwischen den Prismen zusammen. Es stellt analog dem Kollikerschen Häutchen an der Innenfläche des Zahnbeines die letzte, von den Schmelzzellen abgeschiedene, nicht weiter differenzierte Schmelzlage dar.

Die Weichteile des Zahnes.

Die Zahnpulpa erfüllt die ganze Pulpahöhle und stellt eine eigentümliche Binde-substanz dar, welche in gewissem Sinne dem Knorpel- oder auch embryonalem Gallertgewebe verglichen werden kann, indem sie eine kontinuierliche Masse ist, ohne jegliche Spalträume, wie sie dem Bindegewebe sonst zukommen.

Sie besteht aus zahlreichen, ästigen, anastomosierenden Zellen, die teils lange Ausläufer, teils eine mehr spindelige oder plumpe Form besitzen können. Dazwischen befindet sich eine Grundsubstanz, die massenhaft nach allen Richtungen sich durchflechtende, nicht zu Bündeln vereinigte Fibrillen einschließt. Sie sind kollagener Natur; es gelingt aus der mazerierten und entfetteten Pulpa Leim darzustellen.

Gegen die Oberfläche nehmen die Zellen an Zahl zu; an der Grenze gegen das Zahnbein wird die Pulpa von einer zusammenhängenden Schichte pallisadenartig angeordneter Zellen, den Odontoblasten, bedeckt (Fig. 441). Diese sind länglich, mit meist basal gelegenen Kernen in dem zartnetzfig-faserigen oder körnigen Zelleib. Das innere Ende ist entweder abgerundet oder mit kurzen, verästelten Fortsätzen versehen; vom äußeren Ende entspringt als langer, verästelter Protoplasmafortsatz die Zahnbeinfaser (Fig. 447), welche in ein Dentinkanälchen zieht.

Die zylindrische Zellform findet sich am besten bei jugendlichen, noch in der Entwicklung stehenden Zähnen ausgebildet, doch bleibt an der Pulpaoberfläche zeitlebens eine besondere Lage von Zellen unterscheidbar. Bei älteren Zähnen schiebt sich zwischen sie und die unterliegende zellreiche Zone eine mehr zellarme und faserreiche ein, die sog. Weilsche Schicht.

Die Pulpa ist reich an Gefäßen und Nerven.

Die Arterien treten zu zweien oder mehreren durch den Wurzelkanal ein, verlaufen in der Längsrichtung, wobei sie von längsverlaufenden Fibrillen als Adventitia begleitet werden (Fig. 436) und lösen sich in ein, hauptsächlich oberflächlich gelegenes Kapillarnetz auf.



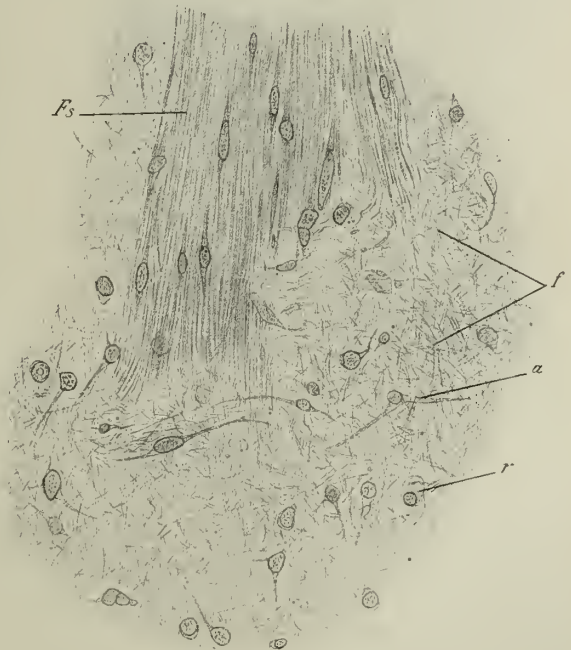

Fig. 436. Schnitt durch die Pulpa eines Schneidezahnes von einem 20jähr. Manne. Alkohol. *Fs* Angeschnittene Fibrillenscheide eines Nervenstämmchens mit spindelförmigen Zellen; *a* ästige, *r* runde Zellen der Pulpa; *f* ihre verflochtenen Fäserchen. V. 590. (v. E.)

Die Kapillaren dringen bis zwischen die Odontoblasten ein und sammeln sich zu Venen, die in der Tiefe verlaufen. Auch spärliche Lymphkapillaren sind nachgewiesen.

Die Nerven treten zahlreich als markhaltige Bündelchen ein, verlaufen mit den Arterien, wobei auch sie eine Fibrillenscheide erhalten und bilden unter wiederholten

Teilungen einen groben Plexus. Aus diesem entwickelt sich an der Oberfläche der Pulpa ein feinerer, markloser Plexus, von dem feinste Fäserchen zwischen die Odontoblasten zu verfolgen sind, an die sie sich mit Endplättchen anlegen.

In die Zahnbeinkanälchen sind Nerven, außer in den Anfangsteil, nicht mit Sicherheit zu verfolgen, obwohl dies wiederholt angegeben wurde.

Die bekannte Empfindlichkeit des Zahnbeines ist auch ohne solche Nerven durch die Reizleitung des Protoplasma erklärlich. Dafür spricht auch, daß diese Empfindlichkeit an der Oberfläche des Zahnbeines, besonders in der Gegend des Zahnhalses größer ist als in der Tiefe; es ist nämlich oberflächlich relativ die größte reizaufnehmende Protoplasmasmasse auf einer gegebenen Fläche ausgebreitet, und zwar infolge der reichlichen dichotomischen Teilungen der Zahnbeinfasern.

Das Zahnfleisch ist die dicht mit dem Periost verwachsene, derbfaserige und an elastischen Elementen arme Schleimhaut der Alveolarränder (Fig. 437). Es besitzt an seinen freien Rändern besonders hohe, vom geschichteten Epithel der Mundhöhle überzogene Papillen. Dieses Epithel zieht sich noch eine Strecke weit am Zahnhals herunter, an dem es wie abgeschnitten aufhört; doch fehlen hier Papillen. Dicht unter den Papillen finden sich manchmal dichtere Anhäufungen von Lymphozyten.

Die Wurzelhaut oder das Zahnperiost stellt im wesentlichen die Verbindung des Zahnes mit der knöchernen Alveolarwand her. Es besteht aus derben Faserbündelchen, welche als Sharpeysche teils in den Knochen der Alveolenwand, teils in den Zementüberzug des Zahnes einstrahlen. In der Gegend des Zahnhalses verlaufen die Fasern fast horizontal und bilden so das Ligamentum circulare dentis von Kölliker. Außerdem strahlen sie aus dem Alveolarrand in nach oben ansteigenden Zügen in das Zahnfleisch ein, während sie gegen die Wurzelspitze in schräg nach unten steigenden Zügen verlaufen, um in das Zement zu gelangen.

Diese Einrichtung ermöglicht eine geringe Beweglichkeit, eine federnde Verschiebung des Zahnes beim Kauen nach unten und oben.

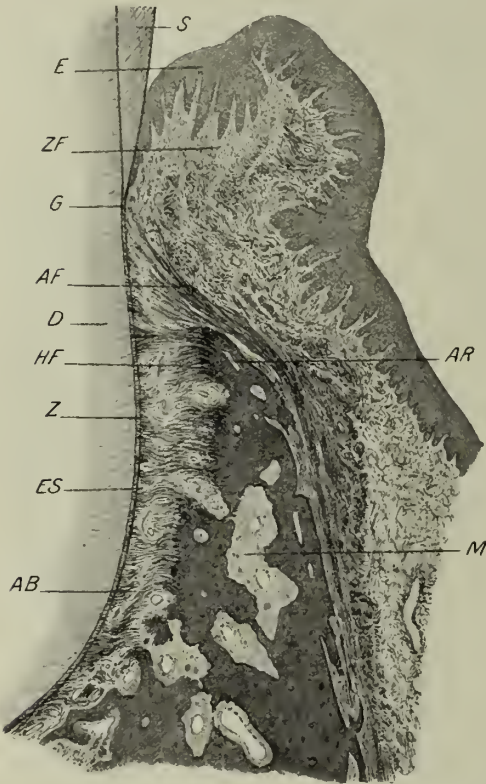

Fig. 437. Aus einem Längsschnitt durch den Zahnhals eines unteren Prämolaren vom 3jährigen Kind. Müllers Flüssigkeit; Mallorys Bindegewebsfärbung. AB absteigende Fasern des Alveolarperiostes; AF aufsteigende Fasern; AR knöcherner Alveolarrand; D Dentin; E Plästerepithel des Zahnfleisches; ES Reste der Epithelscheide; G Ende des Schmelzes; HF horizontale Fasern (Ligamentum circulare dentis); M Markraum; S Schmelz (ergänzt); Z Zement; ZF Zahnfleisch mit hohen Papillen. V. 26.

Zwischen den Fasern des Wurzelperiostes findet sich lockeres Bindegewebe, das um die Wurzelspitze allein vorhanden ist und reichliche Blutgefäße, Nervengeflechte und längs der Wurzel Nester von Epithelzellen, welche Überreste der bei der Entwicklung eine wichtige Rolle spielenden Epithelscheide sind.

Entwicklung der Zähne und Zahngewebe.

Schon um die Mitte des zweiten Embryonalmonates tritt beim Menschen längs der Anlage der Kieferränder eine Wucherung des Mundhöhlenepithels in Form einer blattartigen Leiste auf, welche sich in das Mesoderm einsenkt. Diese Leiste spaltet sich dann in zwei Blätter, ein distales, die Lippen- und Wangenfurchenleiste, welche zur Abgrenzung der Lippen und Wangen vom Kieferrande bestimmt ist (Fig. 438) und in ein mediales, die Zahnleiste, welche gegen den Kieferrand vordringt und so weit nach hinten reicht, als Zähne zur Anlage kommen. Beide Leisten bleiben gegen das Mundhöhlenepithel zu einer vereinigt.

An der lingualen Seite der Zahnleiste entstehen nun in Abständen knospenartige Wucherungen des Epithels, die Anlage von Organen, welche einerseits den Schmelz bilden, andererseits die Form des Zahnes bestimmen (Schmelzorgan). Um die zunächst solide Epithelknospe, welche aus peripheren, mehr zylindrischen und inneren polyedrischen Zellen besteht, die durch Interzellularbrücken verbunden sind, verdichtet sich das Mesoderm und wird zellreich, woraus die Anlage der Zahnpapille entsteht.

Die Epithelknospe verdickt sich durch reichliche Zellteilungen in ihrem basalen Teil und wird von unten her durch die Zahnpapille (Fig. 439) glockenartig eingestülpt. Dann erleidet sie bald im Innern sehr eigentümliche Umwandlungen ihrer Zellen. Die unmittelbar der bindegewebigen Papille aufsitzen den Zellen nehmen eine hochzylindrische Form an und werden zum sog. Schmelzepithel. Unmittelbar darunter bleibt eine dicht gedrängte Zellage als intermediäre Schicht und nach innen beginnen die Zellen durch reichliche Flüssigkeitsausscheidung, auseinander zu weichen, wobei sie aber durch flügelartige, lang ausgezogene Interzellularbrücken verbunden bleiben. Dadurch gewinnt dieses Gewebe, das man als Schmelzpulpa bezeichnet, das Aussehen eines Gallert- oder retikulären Gewebes, wofür es auch lange gehalten wurde. (Vgl. auch Fig. 83.)

Von der Spitze der Papillenanlage durchsetzt zunächst noch ein Strang aus dichtgedrängten Epithelzellen die Schmelzpulpa (Schmelzstrang).

Außen grenzt sich das Schmelzorgan wieder durch eine geschlossene Lage von kubischen Epithelzellen (äußeres Epithel des Schmelzorganes) ab, das an den

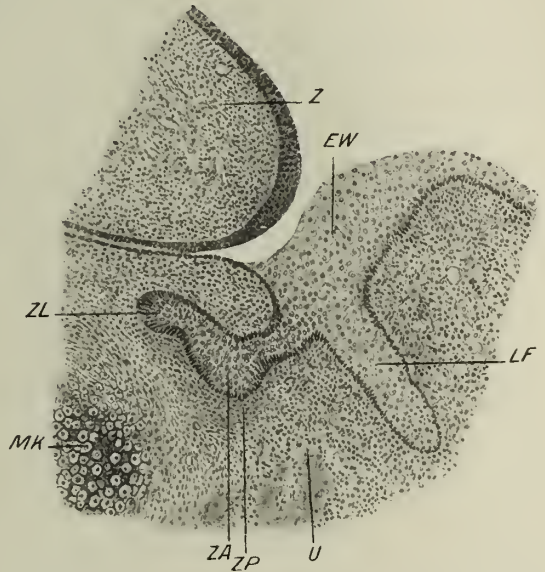

Fig. 438. Anlage des rechten unteren medialen Schneidezahnes eines menschlichen Embryos von 31 mm Länge am frontalen Durchschnitt. Pikrinsublimat. EW Epithelwulst; LF Lippenfurchenleiste; MK Meckelscher Knorpel; U Alveolarrand des Unterkiefers; Z Zunge; ZA Zahnanlage; ZL Zahnleiste; ZP Anlage der Zahnpapille. V. 80.

Die Bildung der harten Zahnschubstanzen beginnt an der Spitze der Zahnpapille, welche um diese Zeit ihre definitive Größe schon erreicht hat. Bei mehrhöckerigen Zähnen setzt diese Bildung an jedem Höcker für sich ein und die getrennten Anlagen verschmelzen später.



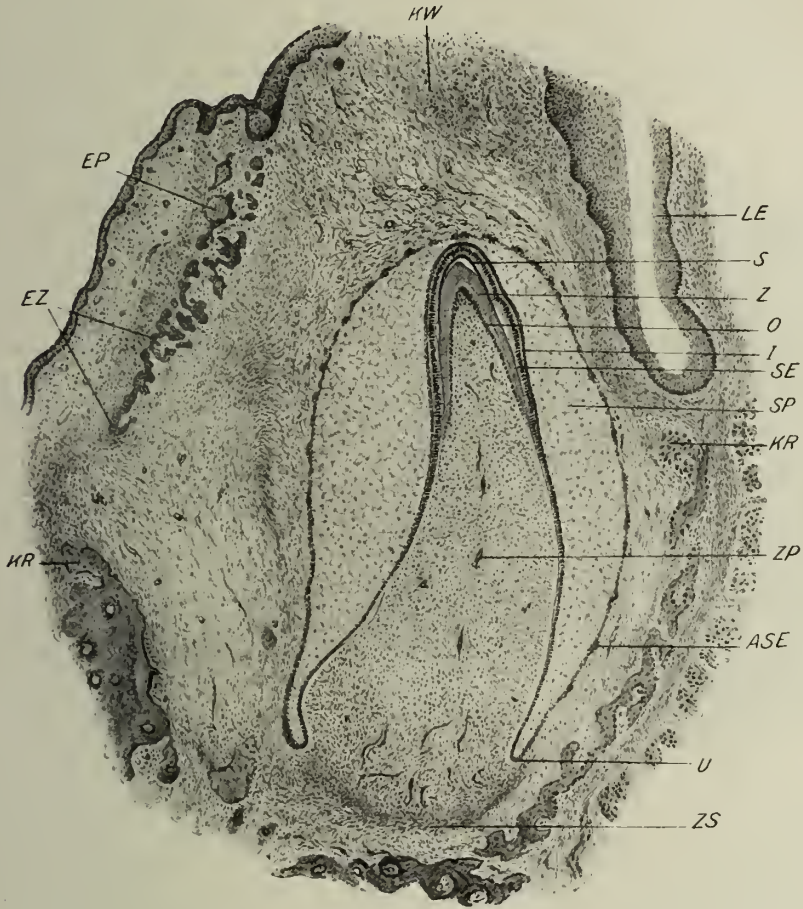

Fig. 440. Anlage des unteren medialen Schneidezahns vom 5 monatigen Embryo. Pikrinsublimat. Sagittalschnitt. ASE äußeres Schmelzepithel; EP Epithelperlen in den Resten der Ersatzzahnleiste EZ; I intermediäres Epithel; KR knöcherner Alveolarrand; KW Kieferwall; LE Pflasterepithel der Lippe; O Odontoblastenlage; S Schmelzkappe (hat sich durch Schrumpfung vom Zahnbein abgehoben); SE Schmelzepithel (auch teilweise abgehoben); SP Schmelzpulpa; U Übergang des äußeren in das innere Schmelzepithel; Z Zahnbein (der helle Streifen über den Odontoblasten unverkalkt); ZP Zahnpulpa; ZS Zahnsäckchen. V. 30.

Das erste, was auftritt, ist das Zahnbein. An der Oberfläche der Zahnpapille, welche um diese Zeit aus einem embryonalen Gallertgewebe mit dicht gedrängten Zellen und reichlichen Blutgefäßen besteht, differenziert sich eine epithelartige Schichte zylindrischer Zellen, die Odontoblasten (Fig. 441). Diese sondern an ihrer Außenfläche das Zahnbein ab, so daß man dessen verschiedene Entwicklungsstadien von der Kronenspitze nach unten geordnet verfolgen kann.

Das erste, was man als Anlage des Zahnbeines bemerkt, ist eine feine, strukturelose Membran (Membrana praeformativa von Raschkow) an der Oberfläche der

Odontoblasten und Fortsetzungen dieses Häutchens auch zwischen diese hinein in Form von Fasern, die unter allmählicher Verdünnung in der Pulpa verschwinden. Beide Ausscheidungen lassen sich mit Bindegewebsfärbungen (Mallorys Methode, Pikrofuchsin) deutlich sichtbar machen (Taf. X, Fig. 442).

Diese erste, häutchenartige und homogene Ablagerung ist die Vorstufe des Zahnbeines (Prädentin, v. Ebner). Sie verdickt sich durch weitere Differenzierung von den Odontoblasten aus und nimmt später eine fibrilläre Struktur, parallel zur Oberfläche der Zahnpapille, senkrecht zur Längsachse der Odontoblasten an. Dies kann man zweifellos feststellen, wenn man den vorwachsenden Rand der Dentinkappe (des

sog. Zahnscherbchens) von der Oberfläche der Papille abpräpariert und von der Fläche her betrachtet oder parallel zur Fläche in Schnitte zerlegt. Man sieht dann (Taf. X, Fig. 443) parallelfaserige Bündelchen längsverlaufender Fibrillen, die untereinander durch Fibrillenaustausch anastomosieren und sich zugespitzt gegen den freien Rand in ein strukturloses Häutchen, das Prädentin, verlieren.

Zwischen den sich überkreuzenden Bündelchen sieht man die Querschnitte der Odontoblastenfortsätze, bzw. der Kanälchen. Bei hoher Einstellung auf die innere Fläche des Zahnscherbchens sieht man die optischen Querschnitte der anhaftenden Odontoblasten und zwischen ihnen die der Prädentinfasern, die zuerst v. Korff beschrieben (aber falsch gedeutet) hat.

Ist die abgelagerte, fibrilläre Masse etwas dicker, so beginnt auch die Verkalkung in den von den Odontoblasten entfernten Teilen. Es treten feinste Kalkkörnchen auf, die immer dichter aneinander rücken, bis die Schicht ganz verkalkt ist. Gegen die innere, unverkalkte Zone springt die verkalkte

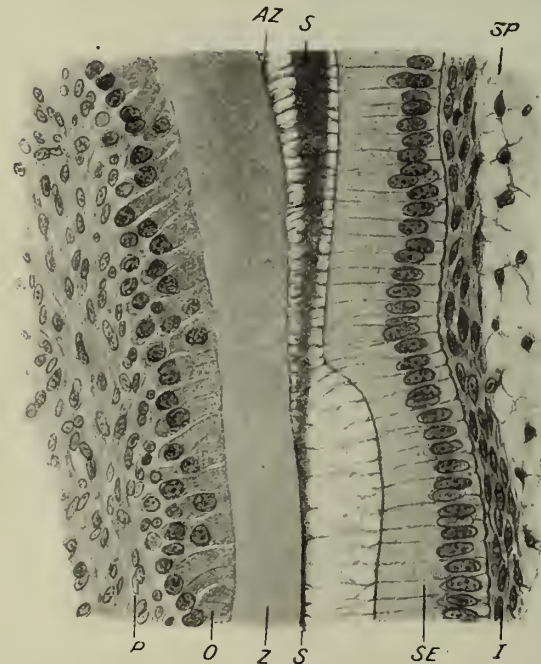

Fig. 441. Schmelz- und Zahnbeinbildung. (Die Stelle bei Z aus der Fig. 440 bei 330facher Vergrößerung.) AZ durch die erste Schmelzlage arradierte Zahnbein-Oberfläche; I intermediäre Schicht des Schmelzorgans; O Odontoblastenlager; P Zahnpapille; S erste Schmelzlage, von der sich unten das Schmelzepithel (SE) durch Schrumpfung abgehoben hat, während oben sich die Schmelzlage vom Zahnbein abgehoben hat; SP Schmelz-pulpa.

mit halbkugeligen Buckeln vor, die weniger deutlich bei den Milchzähnen, als bei den bleibenden ausgebildet sind. Häufig treten Kalksalze unabhängig von der bereits verkalkten Masse auf, die erst sekundär mit ihr zusammenfließen und so geschieht es, daß zwickelförmige Teile zwischen den zusammenfließenden Buckeln unverkalkt bleiben und die Interglobularräume bilden.

Die Anordnung dieser entspricht also immer der jeweiligen Grenze zwischen verkalktem und unverkalktem Zahnbein.

Hat die abgelagerte Zahnbeinschicht eine Dicke von etwa 40μ erreicht, so sieht man nichts mehr von den Prädentinfasern zwischen und unter den Odontoblasten, sie sind mit einbezogen worden in die Dentinanlage. Dagegen sieht man sie immer wieder an dem dünnen, vorwachsenden Rande des Zahnscherbchens, im Bereich der Krone.

Erklärung zu Tafel X

Fig. 442. Radiärer Längsschnitt durch den Rand der Zahnbeinanlage von einem Schneidezahn eines Schweineembryo. Flemmings Gemisch; Mallorys Bindegewebsfärbung; aa' Schmelzzellen; b unverkalktes Zahnbein bei b' in die Membrana praeformativa (Prädentin) übergehend; c v. Korffsche Fasern; d Odontoblasten, bei d' noch nicht differenziert; ee' Pulpa. V. 200.

Fig. 443. Rand des Zahnscherbchens von einem Schneidezahn eines 25 cm langen Schweinefetus. Formalin. Mit der Schere herausgeschnitten und durch Abschaben von den deckenden Geweben befreit, nach Mallory gefärbt. Das Präparat entspricht der mittleren Partie der Schichte bb' in der vorigen Figur von der Fläche betrachtet (um 90° gedreht). Die längsverlaufenden leimgebenden Fibrillen deutlich, gegen den unteren freien Rand (das Prädentin) hin sich verlierend. Starke Vergrößerung.

Fig. 444. Unterer mittlerer Schneidezahn vom Neugeborenen im sagittalen Längsschliff mit dem polarisierenden Mikroskop untersucht. Linguale Seite des Zahnes links. a junger, optisch positiver Schmelz; b optisch neutraler Übergangsschmelz; c fertiger, negativ doppelbrechender Schmelz; d Zahnbein. V. 9.

Fig. 445. Analoger Längsschliff vom 5 jährigen Kind. Gleiche Bezeichnungen und Vergrößerungen. Der Schmelz größtenteils negativ, nur gegen den unteren Rand dünne Lagen von Übergangs- und positivem Schmelz. Sämtliche Figuren nach v. Ebner.

Fig. 442.

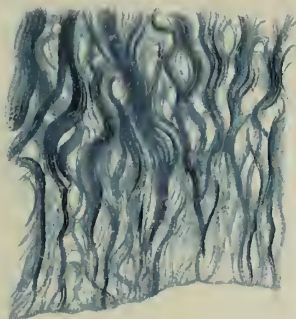

Fig. 443.

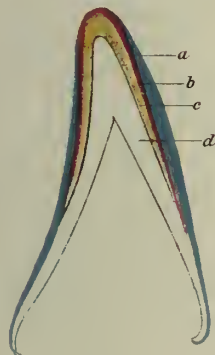

Fig. 444.

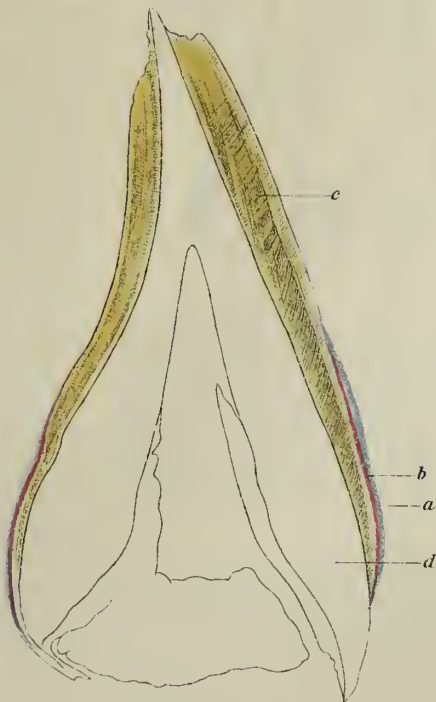

Fig. 445.

Sie scheinen eine mechanische Bedeutung zur Fixierung des dünnen Zahnbeinüberzuges gegenüber dem Turgordrucke der Papille zu besitzen, eine Art von Spannfasern darzustellen, welche die dünne Zahnbeinlamelle in ihrer Lage erhalten. Dafür spricht auch die Tatsache, daß die Fasern schräg nach unten in der Richtung des Wachstums der Papille gespannt erscheinen (Taf. X, Fig. 442). Bei der Wurzelbildung treten sie — als überflüssig — gar nicht mehr auf.

In dem Maße, als die Zahnbeinanlage an Dicke zunimmt, wird der Raum für die Papille immer mehr eingeengt, die Odontoblasten werden immer enger aneinander gepreßt, so daß, besonders an den Spitzen und Höckern, ein Teil sogar aus der Reihe gedrängt, in die Tiefe rückt und die Odontoblastenlage geschichtet erscheinen kann.

Ein Teil des Odontoblastenkörpers wird zur Zahnbeinfaser, die mit der Dickenzunahme des Zahnbeines an Länge zunimmt und teils schon gegabelt oder verästelt in das Zahnbein eingeschlossen wird, teils nach dem Einschluß sekundär die seitlichen Äste treibt.

Obwohl die Mehrzahl der Odontoblasten als permanente Zellen fungieren, kann einer oder der andere ganz in Grundsubstanz umgewandelt werden; eine Neubildung von Zellen durch Mitose findet nicht mehr statt, sobald die Zahnbeinbildung begonnen hat.

Die Bildung des Schmelzes geht von den zylindrischen Zellen des Schmelzorganes, dem Schmelzepithel, aus und beginnt erst, wenn bereits verkalktes Zahnbein abgelagert ist; sie reicht auch später niemals weiter, als verkalktes Zahnbein vorhanden ist. Auch die Schmelzzellen vermehren sich nicht mehr, wenn sie Schmelz zu bilden beginnen.

Die Schmelzzellen lagern zunächst an ihrer Innenfläche, also unmittelbar auf die vorerst noch vollkommen glatte Zahnbeinoberfläche, eine homogene, weiche Masse ab, welche sich bald in faserförmige Fortsätze der Zellen (sog. Tomessche Fortsätze) als Anlage der Schmelzprismen und in ein, zwischen diesen angeordnetes, zusammenhängendes Wabenwerk, die Kittsubstanz, sondern läßt. Zerzupft man solchen jungen Schmelz, so lassen sich die Fortsätze aus dem Wabenwerk herausziehen und in Zusammenhang mit den Zellen isolieren (Fig. 446).

Zwischen Fortsatz oder Prismenanlage und Zelle ist eine membranartige Ablagerung sichtbar, die eine Sonderung in Prismenanlage und Kittsubstanz noch nicht erkennen läßt und am Schnitt wie ein die Innenfläche der Schmelzzellen überziehender, zusammenhängender Kutikularsaum, an der isolierten Zelle als deckelförmiger Aufsatz (c) erscheint, dem erst die getrennten Prismenanlagen aufsitzen.

Man hat in diesem Kutikularsaum die Anlage des Schmelzoberhäutchens sehen wollen (Huxley, Kollmann), doch hat er zunächst nichts damit zu tun.

Dieser Schmelz ist eine unverkalkte, optisch neutrale Masse. Als bald sieht man aber an der vorher glatten Oberfläche des Zahnbeines Grübchen auftreten (Fig. 441), welche kaum anders gedeutet werden können, als daß hier von seite der jungen

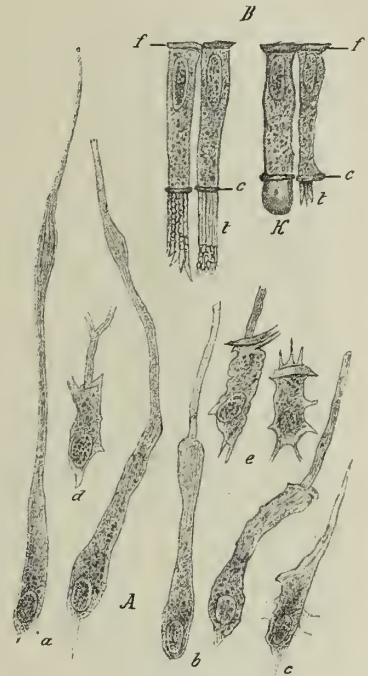

Fig. 446. Isolierte Odontoblasten A und Schmelzzellen B von einem Schneidezahne des Neugeborenen. Müllers Flüssigkeit. a, b Odontoblasten vom oberen Teil der Krone. c, d, e vom Seitenabhang gegen das zugespitzte Ende des Zahnbeins; K homogene Masse einen Tomesschen Fortsatz bedeckend; c Kutikularsaum; f Fußplatten; t Tomessche Fortsätze (Anlage der Prismen) der Schmelzzellen. V. 460. (v. E.)

Schmelzprismen eine Resorption stattfindet, die mit einer Aufnahme von Kalksalzen durch die Prismenanlagen zusammenhängt.

Die inneren Abschnitte der Schmelzzellen lassen eine stärkere Körnung erkennen, die sich in Osmiumsäure bräunt und dieselben Körner zeigen die jungen Prismen, offenbar Material für die Verkalkung dieser Prismen.

Die Grübchen an der Oberfläche des Zahnbeines haben aber wahrscheinlich auch eine mechanische Bedeutung für die festere Verbindung zwischen Schmelz und Zahnbein (etwa, wie die Knochenbuckel, welche an den Gelenküberzügen in den Knorpel eingreifen).

Die Verkalkung der Prismen erfolgt zuerst und sehr allmählich, indem die Kalkkörnchen, welche diesem jungen Schmelz eine starke Färbbarkeit mit Hämatoxylingemischen verleihen, immer dichter aneinander rücken. Doch bleibt der Schmelz trotz dieser Kalkablagerung noch lange schneidbar, ist nun aber doppeltbrechend, und zwar positiv einachsig, mit Bezug auf die Längsrichtung der Prismen geworden (Hoppe-Seyler).

Mit fortschreitender Verkalkung schwindet in den Prismen die organische Substanz immer mehr, so daß endlich beim Lösen des Schmelzes mit Säuren von den Prismen nichts mehr übrig bleibt, wohl aber das Wabenwerk der Kittsubstanz.

In diesem Stadium lassen sich die Schmelzprismen durch Zerzupfen leicht auf längere Strecken isolieren.

Durch immer weitere Ablagerung von seite einer und derselben Schmelzzelle und durch sekundäre Umwandlung nimmt das einzelne Schmelzprisma an Länge, der Schmelz an Dicke zu und die Schmelzbildung schreitet von der Spitze gegen die Seitenabhänge der Krone vor, während von innenher mehr Zahnbein abgelagert wird.

Während der definitiven Umwandlung des jugendlichen, weichen und positiv doppeltbrechenden Schmelzes in den harten, negativen können die Schmelzzellen noch immer Stoffe in das nicht ganz erhärtete Prisma abgeben, wie dessen Durchdringbarkeit für Farben und Metallsalze, die im fertigen Prisma nicht mehr vorhanden ist, beweist. Offenbar spielt dabei auch das Zahnbein eine Rolle, durch welches auf dem Wege der durch die Resorption an der Oberfläche eröffneten Kanälchen Stoffe zugeführt werden können, welche in der unverkalkten Kittsubstanz sich ausbreiten. Wenn die Zähne sich zum Durchbruch anschicken, ist der Schmelz an der Spitze bereits hart. Diese Erhärtung wird am besten mit dem Polarisationsmikroskop verfolgt und geht in derselben Reihenfolge vor sich wie die Ablagerung. Zuerst erhärten die unmittelbar am Zahnbein anliegenden Teile von der Kronenschneide abwärts (Taf. X, Fig. 444), erst dann die oberflächlichen Partien, wobei der positiv doppeltbrechende Schmelz durch ein neutrales Zwischenstadium endlich negativ wird.

Dabei verdicken sich die Prismen auf Kosten der Zwischensubstanz, bis auch diese größtenteils verkalkt, so daß an Schläffen überhaupt nichts mehr von Prismen zu sehen ist. Aber auch der härteste, anscheinend homogene Schmelz läßt im Anfange der Ätzung die Prismengrenzen deutlich hervortreten.

Gewöhnlich geht die Erhärtung aber nicht ganz gleichmäßig vor sich; namentlich in den Parallelstreifen von Retzius und in den Schmelzfaserbüscheln von Ebner an der Basis des Schmelzes tritt fast niemals eine ganz vollständige Erhärtung ein.

Die Wurzelbildung beginnt verhältnismäßig spät, erst, wenn der Zahn sich zum Durchbruch anschickt. Um diese Zeit ist das Schmelzorgan größtenteils aufgebraucht, bis auf eine oberflächliche, doppelte Zellage; der Schmelz ist an seine Stelle getreten. Die letzte Differenzierung an der Oberfläche der Schmelzzellen überzieht als ein einheitliches, mit der Kittsubstanz zusammenhängendes Häutchen, das Schmelzoberhäutchen, den Schmelz.

Nach untenhin wächst aber der Umschlagsrand des Schmelzorganes weiter; es verlängert sich — bei einwurzeligen Zähnen — in Form eines doppelwandigen Hohl-

zylinders, der Epithelscheide (v. Brunn), dessen innere Wand aus höheren, dessen äußere aus mehr abgeplatteten Epithelzellen gebildet wird; sie dringt wie ein Loch-eisen vor und sondert auf diese Weise die Papille vom Mesoderm.

An der Oberfläche der Papille schreitet die Differenzierung von Odontoblasten fort, die ihrerseits Zahnbein bilden.

Der Durchbruch des Zahnes hängt wohl wesentlich mit der Ausbildung und Verlängerung der Wurzel zusammen, wodurch der Zahn immer mehr in die Höhe geschoben wird. Seine Spitze bringt die epitheliale Umhüllung, den Rest des Schmelzorganes, sowie das Zahnfleisch mit seinem Epithel zur Atrophie und durchbricht endlich diese Gewebe.

Das letzte ist die Bildung des Zementes. Das gefäßhaltige Bindegewebe der Umgebung und des Zahnsäckchens, dessen Zellen sich in Osteoblasten (Zementoblasten) umwandeln, durchbrechen die Epithelscheide, indem sie diese in Gruppen von Zellen auflösen, die noch lange im Zahnperiost, oft in Form konzentrisch geschichteter Körperchen, gefunden werden. Die Osteoblasten lagern auf das Zahnbein Knochen (an der Wurzel) oder Zement ab. Die Verbindung der Wurzelhant mit dem Periost geht erst sekundär vor sich, wenn das Zahnsäckchen aufgebraucht ist.

Die Bildung des bleibenden Zahnes erfolgt im wesentlichen in analoger Weise. Er entwickelt sich unter dem Milchzahn (Fig. 447). Beim Zahnwechsel wird dessen Wurzel, wie die knöcherne Scheidewand, durch Ostoklasten resorbiert, welche Resorption oft bis in den Schmelz hineingreift. Dadurch wird der Milchzahn gelockert und endlich von dem nachschiebenden Ersatzzahn zum Ausfall gebracht.

Daß bei der Bildung des Ersatzzahnes die Resorptionsgruben an der Schmelz-Zahnbeingrenze, ebenso wie die Buckel an der Verkalkungsgrenze im Zahnbein viel deutlicher entwickelt sind als bei den Milchzähnen, wurde schon erwähnt. Desgleichen, daß der Schmelz an der Oberfläche das Relief der Schmelzwülstchen erhält, welches dem Milchzahn ebenso fehlt, wie die Retzinsschen Streifen.

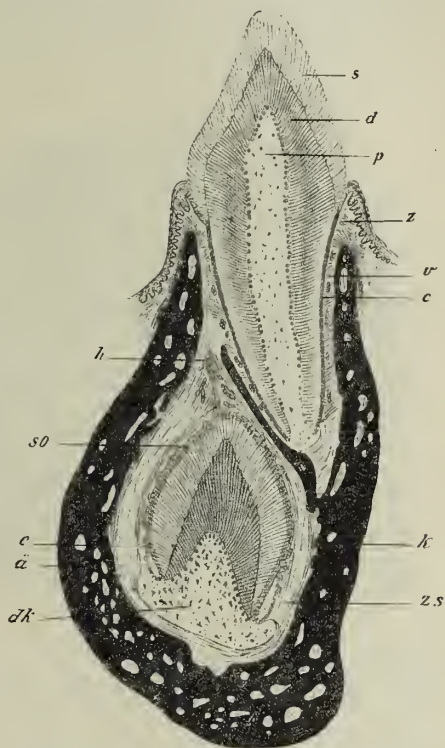

Fig. 447. Unterer Milch- und bleibender Eckzahn vom 3 1/2-jähr. Kind. Abbildung aus zwei Schnitten kombiniert, bei 30 facher Vergrößerung gezeichnet, aufs 3 1/2 fache reduziert. *a* äußeres Schmelzepithel des Ersatzzahnes am Umschlagsrande; *c* Zement des Milchzahnes; *d* Dentin; *dk* Zahnkeim, darüber die Krone des Ersatzzahnes schon gebildet; *e* Inneres Schmelzepithel; *h* Rest der Zahnleiste; *k* Knochen mit Gefäßräumen; *p* Pulpa; *s* Schmelz; *so* Schmelzorgan; *v* Wurzelhaut mit Epithelzellennestern; *z* Zahnfleisch; *zs* Zahnsäckchen. (v. E.)

Die Zunge.

Die Zunge ist ein muskulöses Organ, welches aus quergestreiften Muskeln besteht, die teils von Knochen entspringen, teils der Zunge selbst eigen sind. Dieser muskulöse Körper wird von einer Schleimhaut überzogen, deren bindegewebiger Anteil innig mit dem Perimysium zusammenhängt und ziemlich derb, nicht sehr spaltenreich,

mehr hautartig und nicht wesentlich verschieblich ist auf der Muskulatur, indem eine Submucosa fehlt. Die Muskelfasern, welche in diese Schleimhaut ausstrahlen, zeigen oft reichliche, baumartige Verästelungen. Im hinteren Teil der Zunge finden sich zwischen den Muskelfasern reichlich Fettzellen eingelagert. Überzogen wird diese papillentragende Propria von dem geschichteten Pflasterepithel der Mundhöhle; jedoch nur an der Unterfläche der Zunge glatt. Am Rücken und am Rande der Zunge erheben sich verschieden gestaltete Papillen frei über die Oberfläche. Man unterscheidet fadenförmige (*P. filiformes*), pilzförmige (*P. fungiformes*) und umwallte Papillen (*P. circumvallatae*).

Am Seitenrande der Zunge finden sich Papillen von sehr unregelmäßiger Gestalt, welche hier alle Übergänge zu deutlichen, meist senkrecht gestellten Falten bilden.

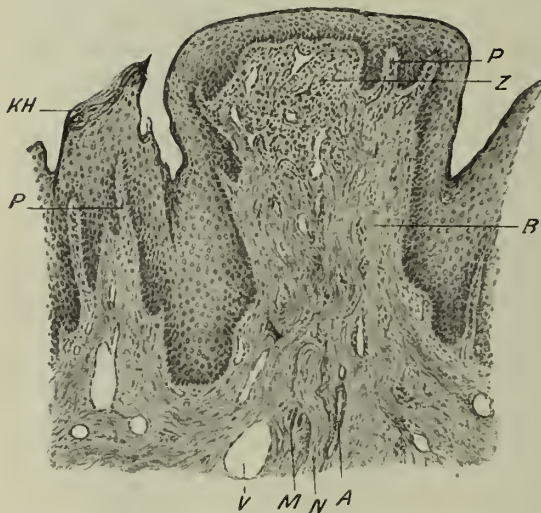

Fig. 448. Senkrechter Durchschnitt durch eine Papilla fili- und fungiformis von der Zunge eines Hingerichteten. Zuckers Flüss. A Arterie; B Bindegewebsstroma der *P. fungiformis*; KH Kerato-hyalinkörner in den oberflächlichen Zellen der *P. filiformis*; M quergestreifte Muskelfasern; N Nerv; P sekundäre Papillen; V Vene; Z zellreiches Stroma mit Blutgefäßen und Lymphspalten. V. 46.

zwei Spitzen vorhanden, so spannen sich die Zellen in blätterförmigen Lagen, die nach unten konvexe Bogen bilden, zwischen ihnen aus.

Das Epithel schilfert sich leicht ab, besonders bei Verdauungsstörungen (»belegte Zunge«).

Die pilzförmigen Papillen erreichen eine Höhe von 0,7—1,8 mm, eine Breite von 0,4—1 mm und werden glatt vom geschichteten Pflasterepithel überzogen, in welches hinein sich stets eine größere Anzahl sekundärer, bindegewebiger Papillen erheben. Sie sind besonders an der Zungenspitze dicht gestellt, an den Seitenrändern der Zunge oft stark abgeflacht (*P. lenticulares*, W. Krause). Sie besitzen verhältnismäßig weite Gefäße im zentralen Teil ihrer Schleimhautoberfläche angesammelt, weshalb sie auch im Leben deutlich rötlich erscheinen.

Die umwallten Papillen (Fig. 449) sind beim Menschen, 6—12 an der Zahl, meist 9, am Zungengrunde in zwei schräg nach vorne und außen gerichteten Reihen angeordnet, so daß sie ein nach vorn offenes V bilden, dessen Spitze im Foramen caecum liegt. Sie sind eingesenkt in die Schleimhaut, so daß sie kaum über sie

Diese zeigen knapp vor dem Abgang des Arcus palato-glossus eine besondere Entwicklung als sog. *Papillae foliatae*.

Die fadenförmigen Papillen zeigen verschiedene Formen; bald sind sie einfache, schmale, zugespitzt endigende Erhebungen (Fig. 448), andere laufen in mehrere Spitzen aus und ihr Epithel überragt sehr weit den bindegewebigen, ebenfalls in sekundären Papillen sich erhebenden Sockel.

Das Epithel zeigt Erscheinungen, welche an die bei Raubtieren vorkommende Verhornung erinnern. Die Zellen an der Spitze sind zu einer festen, dichten Substanz, die oft wie ein Hornfaden erscheint, umgewandelt, die aber nicht Horn ist. Doch zeigen die Zellen Keratohyalinkörnerchen und lösen sich an den Seitenabhängen der Spitze mit einem äußeren Rand ab, so daß sie an Durchschnitten abstehen, wie die Äste eines Fichtenbaumes. Sind

hervorragen und werden ringsum von einem Graben umgeben, der seinerseits vom Wall begrenzt wird. In den Grund des Grabens oder durch die seitliche Wallwandung münden die Ausführungsgänge seröser Drüsen.

Die Form der Papillen ist beim Menschen selten sehr regelmäßig. Oft erscheinen sie, von oben her betrachtet, mit gelappten Rändern oder da und dort mit dem Wall verwachsen, so daß der Graben wiederholt unterbrochen ist, oft hängen sie auch seitlich untereinander zusammen.

Am Durchschnitt zeigen sie bei regelmäßiger Entwicklung eine verkehrt kegelförmige Gestalt. Ihre Oberfläche, d. h. die Basis des Kegels, trägt eine größere Anzahl sekundärer Papillen, die glatt vom Pflasterepithel überzogen werden. An den Seitenabhängen sitzt das Epithel einer papillenlosen Schleimhaut auf, doch können eigentümliche, hellere Zellgruppen, welche dieses niedrigere Epithel senkrecht durchsetzen, Papillen vortäuschen.

Es handelt sich jedoch um die Geschmacksknospen, welche ringsum in einer wechselnden Anzahl von Reihen, 3—5 und mehr, übereinander, aber durchaus nicht regelmäßig angeordnet sind.

Auch im gegenüberliegenden Wall können solche Geschmacksknospen vorkommen, dies ist bei Nagetieren die Regel; niemals jedoch finden sie sich beim erwachsenen Menschen an der Oberfläche.

Sie sind, wie ihr Name sagt, von knospen- oder auch tonnen- bis zwiebförmiger Gestalt und sitzen oft mit breiter Basis der Schleimhautoberfläche auf, während ihr zugespitztes Ende, dem Graben zugewendet, diesen fast erreicht.

Die Schleimhautoberfläche ist unter ihnen von eigentümlichem Aussehen, reich an kleinen Zellen, aber frei von Bindegewebs- und elastischen Fasern.

Die Geschmacksknospen besitzen beim Menschen eine Höhe von 77—81 μ , eine Breite von 40 μ und bestehen aus zylindrischen Zellen, welche in einfacher Reihe das geschichtete Pflasterepithel des Abhanges durchsetzen und an Isolations- oder nach Golgi imprägnierten Präparaten verschiedene Formen erkennen lassen. Man unterscheidet sie im wesentlichen als Stütz- und Stiftchenzellen.

Erstere umgeben allein die Oberfläche der Knospen, sind daher faßdaubenartig gekrümmt und sind auch als Deckzellen bezeichnet worden. Sie besitzen meist nahe der Basis einen ovalen Kern und einen breiteren Fuß; ihre oberen, zugespitzten Enden neigen sich so zusammen, daß sie ein Grübchen, das sog. Geschmacksrübchen (Fig. 450), begrenzen, welches mit einem engen Kanal die oberflächlichsten Lagen der platten Zellen des Pflasterepithels durchbohrt und in den Graben mündet. Manchmal liegt die Mündung, der Geschmacksporus, als Loch in einem oberflächlichen Zellschüppchen.

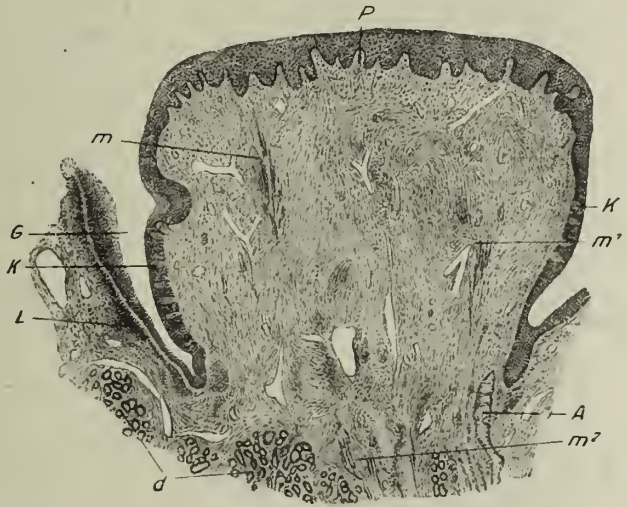

Fig. 449. Umwallte Papille einer 45jährigen Frau. Senkrechter Durchschnitt. A Ausführungsgang seröser Drüsen; d seröse Drüsen; G Graben; K Geschmacksknospen; L adenoid Infiltration der Wallwandung; m, m', m'' glatte Muskelfasern (zufälliger Befund); P sekundäre Papillen an der Oberfläche. V. 27 (S.).

Ähnliche Elemente kommen als gerade gestreckte Stützzellen (Pfeilerzellen) im Inneren vor. Sie besitzen, wie erstere, ein zugespitztes, freies Ende, während der mehr prismatische Körper in verschiedenen Höhen den Kern enthält und eine wabige Protoplasmastruktur zeigt.

Die Stiftchenzellen hat man als eigentliche Geschmackszellen von ihnen unterscheiden wollen. Sie stellen schlanke, stäbchenartige Elemente dar, mit einer Anschwellung nahe der Mitte, welche den Kern enthält. Ihr Protoplasma ist mehr längsstreifig und ihren basalen Enden haften am Isolationspräparate nicht selten feinste, variköse Nervenfasern an.

Der periphere Fortsatz trägt einen stiftchenförmigen Aufsatz, der in das Geschmacksgrübchen hineinragt. Dieses entsteht dadurch, daß die Zellen in verschiedenen Höhen ihr Ende finden.

In einer wohlentwickelten Knospe kann man 12—20 solcher Stiftchen zählen; man hat sie für die spezifischen Sinneszellen gehalten, doch macht das Vorkommen von Übergangsformen eine scharfe Trennung von den Stützzellen unmöglich. Diese Geschmacksknospen erhalten reichliche, feinste Nerven, die später besprochen werden sollen.

Das bindegewebige Stroma der umwallten Papillen enthält spärliche elastische Fasern und gelegentlich verstreute, glatte Muskelfasern (Fig. 449).

Die Papillae foliatae stellen bei vielen Tieren, wo sie zuerst beschrieben wurden, scharf abgegrenzte, flach kuchenförmige Organe (Mayers Organ) von längs-elliptischem Umriß dar, welche senkrecht zu ihrer Längsachse eine, z. B. beim Kaninchen, höchst regelmäßige Querstreifung zeigen. Diese entspricht einer Zusammensetzung aus einer verschiedenen Anzahl

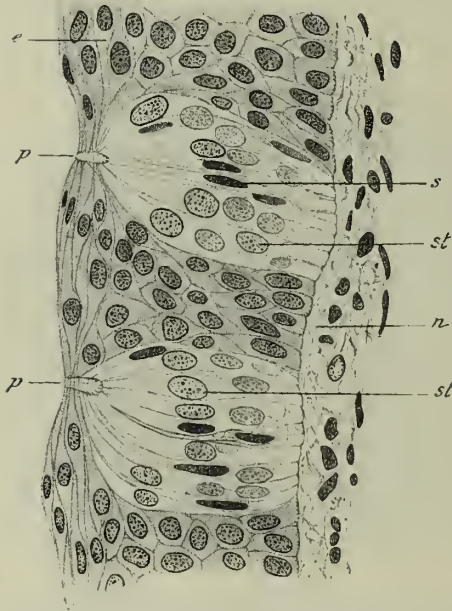

Fig. 450. Geschmacksknospen vom Abhänge einer Papilla vallata. 9jähr. Knabe. Pikrinsublimat. H. E. *e* geschichtetes Pflasterepithel; *n* hypoeitheliales Faser-
netz; *p* Geschmacksporus nach innen sich in das Knospen-
grübchen fortsetzend; *s* Stiftchenzellen; *st* Stützzellen.
V. 400. (v. E.)

von Blättern (beim Kaninchen 11—15), welche an Längsschnitten durch das Organ quer getroffen und durch tiefe Furchen (Geschmacksfurchen) voneinander getrennt werden. Diese Blätter enthalten an ihren beiden, den Furchen zugewendeten Flächen mehrere Reihen von Geschmacksknospen übereinander (Fig. 451).

Beim Menschen sind die *P. foliatae* (Fig. 452) nicht deutlich abgegrenzt, sehr wechselnd entwickelt und oft schwer von anderen Furchen am Zungenrande zu unterscheiden. Sie bestehen beim Kinde aus 4—8 Blättern, an deren Abhängen Geschmacksknospen sehr unregelmäßig verteilt sind; an manchen können sie ganz fehlen, an anderen wieder bis an die Oberfläche reichen. In den Grund der Furchen münden ebenfalls kleine Drüsen.

Vereinzelt finden sich Geschmacksknospen noch an der Oberfläche der *P. fungiformes* und an der hinteren Fläche des Kehldeckels, wo sie manchmal auf der Spitze sekundärer Schleimhautpapillen sitzen.

Die Spitzmaus besitzt am Eingang der Speiseröhre, in deren ventraler Wand zwei symmetrisch gelegene, flachkuchenförmige Papillen, deren Oberflächenepithel zahlreiche Geschmacksknospen enthält.

Die Drüsen der Zunge. Der Körper der Zunge ist drüsenfrei mit Ausnahme der Spitze, in welche sich eine gemischte Schleimdrüse mit Halbmonden, die *Glandula lingualis anterior* (auch Nuhnsche oder Blandinsche Drüse) eingelagert findet. Sie mündet an der Unterfläche mit mehreren Ausführungsgängen aus. Zahlreiche Drüschchen finden sich am Zungengrunde, und zwar rein seröse um die

P. vallatae (Fig. 449) und an den hinteren, seitlichen Zungenrändern um die *P. foliatae*, deren Ausführungsgänge in der Tiefe oder an den Wällen der Gräben oder in die Geschmacksfurchen einmünden und reine Schleimdrüsen hinter den *P. vallatae*, deren Ausführungsgänge in die Gruben der

Fig. 451. Senkrechter Schnitt von der Papilla foliata der Ratte. Silberimprägnation nach Golgi. *d* Stützzelle; *e* Epithel der Falte zwischen zwei Furchen *f*; *g* Geschmacksknospen mit intra- und zirkumgemmalen Nervenfasern; *i* intergemmale Nervenfasern; *n* dickeres Nervenbündel; *s* hypoeithelialer Plexus. V. 200. (v. E.)



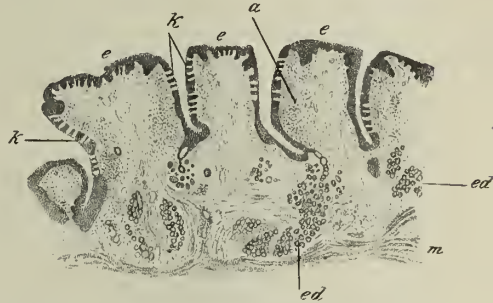

Fig. 452. Papilla foliata vom 9jähr. Knaben. Senkrecht durchschnitten. Pikrinsublimat. *a* Adenoides Gewebe; *e* Epithel der Blätter über sekundären Papillen; *ed* Eiweißdrüsen; *k* Geschmacksknospen längs der Furchen; *m* Muskelbündel. V. 18. (v. E.)

hier massenhaft angehäuften, solitären Lymphknötchen der *Tonsilla lingualis* (S. 302) einmünden, so daß ihr geschichtetes Epithel vielfach von den Leukozyten durchwandert und gelockert erscheint. Sonst fehlt adenoides Gewebe in der Zunge; nur in den Wällen der *P. vallatae* kommen gelegentlich ebenfals knötchenförmige Einlagerungen vor.

Gefäße und Nerven der Zunge.

Die Zunge ist reich mit Blut- und Lymphgefäßen versehen. Die größeren Blutgefäße verlaufen in den Muskelscheidewänden und bilden in der Schleimhaut einen Plexus. Aus diesem gehen reichliche Netze für die Papillen hervor, aus denen sich Kapillarschlingen in die sekundären Papillen begeben. Die umwallten Papillen sind besonders durch weite Venennetze ausgezeichnet.

Die Lymphgefäße bilden einen größeren Plexus in der Tiefe der Schleimhaut und einen feineren unter den Papillen, in welchen die Kapillaren der Papillen einmünden. Reiche, umspinnende Kapillaren erhalten die Lymphfollikel am Zungengrunde.

Die Nerven, welche den vorderen Zungenabschnitt versorgen, gehören dem Trigemini (*N. lingualis*) an, während der hintere Abschnitt vom Glosso-pharyngeus versorgt wird. Sie bilden Geflechte in der Schleimhaut, in deren Verlauf Ganglienzellen eingeschaltet sind; solche können bis in die Körper der *P. vallatae* verfolgt werden.

Markhaltige Stämmchen treten in vorderen Drittel in die Papillen ein und endigen hier teils in Krauseschen Endkolben oder in Meißnerschen Tastkörperchen, teils

als marklose Endverästelungen im Epithel. Auch Muskelspindeln besitzt die Zunge in ihrer Muskulatur (Fig. 340). Besonders reich sind die Nervengeflechte unter und in den *P. valatae* und *foliatae*, welche ja der Hauptsache nach das Geschmacksorgan darstellen.

Die Nerven treten in das Epithel ein und endigen hier (Fig. 451) mit baumartigen Verästelungen und Endknöpfchen, teils zwischen den Knospen (intergemmale Endigung), teils umspinnen diese Enden die Deckzellen (zirkumgemmale Endigung) bis zum Geschmacksporus empor. Unter den Knospen findet sich ein dichter Plexus, welcher die Basis manchmal schalenförmig umgibt und als *Cupula* bezeichnet wurde. Endlich treten selbständige Ästchen in das Innere der Knospen (intragemmale Endigung) ein und umgeben mit ihren Endverästelungen besonders die Stiftchenzellen. Es findet also ein inniger und reicher Kontakt zwischen Epithelzellen und Nervenenden statt, nirgends jedoch ein kontinuierlicher Übergang der letzteren in die ersteren.

Die Gräben, in welche die Geschmackspori münden, dienen zur Ansammlung der geschmacks-erregenden Flüssigkeiten, welche in den Geschmacksrübchen in unmittelbare Berührung mit den kutikularen Stiftchen der Schmeckzellen gebracht werden.

Das seröse Sekret der in die Gräben der *P. circumvallatae* und *foliatae* einmündenden Drüsen ist wohl bestimmt, die Schmeckstoffe wieder wegzuschwemmen.

Die Geschmacksknospen am Kehldeckel werden mit dem sog. Nachgeschmack, dem Schmecken verdunstender Substanzen in Zusammenhang gebracht.

Die Drüsen der Mundhöhle.

Die zahlreichen Drüsen, welche in die Mundhöhle einmünden, werden anatomisch gewöhnlich als Schleimdrüsen (die kleinen) und als Speicheldrüsen (die großen) unterschieden. Diese Einteilung hat nichts mit dem histologischen Bau zu tun.

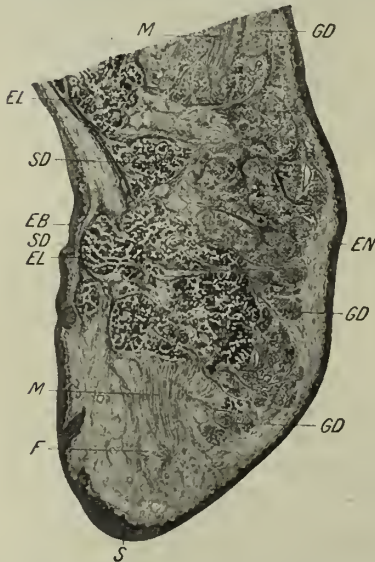

Fig. 453. Längsschnitt durch das Zäpfchen einer Hingerichteten. Erlickis Flüss. und 1% Eisessig. Delaf. H. E. *EB* Pflaster-epithel der bukkalen Fläche; *EL* elastische Langfaserschicht; *EN* Epithel dem Nasen-Rachenraum zugewendet; *F* Fettgewebe; *GD* Gemischte Drüsen; *M* quergestreifte Muskelfasern; *S* Spitze der Uvula; *SD* Schleimdrüsen. V. 12. Das elastische Gewebe (schwarz) ist nach einem analogen, spezifisch gefärbten Schnitte eingezeichnet.

Zu den ersteren gehören die bereits erwähnten *Glandulae labiales*, *buccales* und *linguales*; außerdem noch die des weichen und harten Gaumens, die *Gl. palatinae*. Diese sind auf der der Mundhöhle zugewendeten Fläche, also auch an der vorderen Fläche der Uvula (Fig. 453) reine Schleimdrüsen, deren Körper in der Tiefe unter einer elastischen Grenzfaserschicht liegen, welche von den Ausführungsgängen durchbrochen wird. An der dem Nasen-Rachenraum zugewendeten Seite liegen sie oberflächlich und sind gemischter Natur.

Alle diese kleinen Drüsen gehören dem tubulo-alveolären Typus an (vgl. S. 90). Ihr Ausführungsgang verzweigt sich mehrfach und geht unmittelbar in die Endstücke über, welche für sich wieder verästelt, vielfach gewunden und mit seitlichen, halbkugeligen Ausbuchtungen versehen sind.

Zu den großen Drüsen gehören die *Parotis*, die *Submaxillaris* und die *Sublingualis*.

Diese werden aufgebaut aus einer unendlichen Anzahl kleinster Einzeldrüsen, die zu kleineren und immer größeren Läppchen vereinigt sind.

Der Hauptaushführungsgang verzweigt sich zwischen den Läppchen und besitzt nahe der Mündung ein geschichtetes, weiterhin ein einfaches zylindrisches bis kubisches Epithel und eine bindegewebige Wandung.

Im Inneren der kleinsten Lppchen ist das Bindegewebe sehr sprlich, doch kann man es durch Einstich und Eintreiben von Flssigkeit (knstliche deme) in Form zarter Lamellen, in welchen die reichlichen Blutkapillaren verlaufen, sichtbar machen. Zwischen diesen Lamellen und den Membranae propriae der Drsenschluche sind Spalten, die man als Lymphrume bezeichnet hat, die aber nicht direkt mit Lymphgefen zusammenhngen. Echte Lymphgefe sind nur zwischen den primren Lppchen nachgewiesen.

ber die reichlichen Nervengeflechte siehe S. 267.

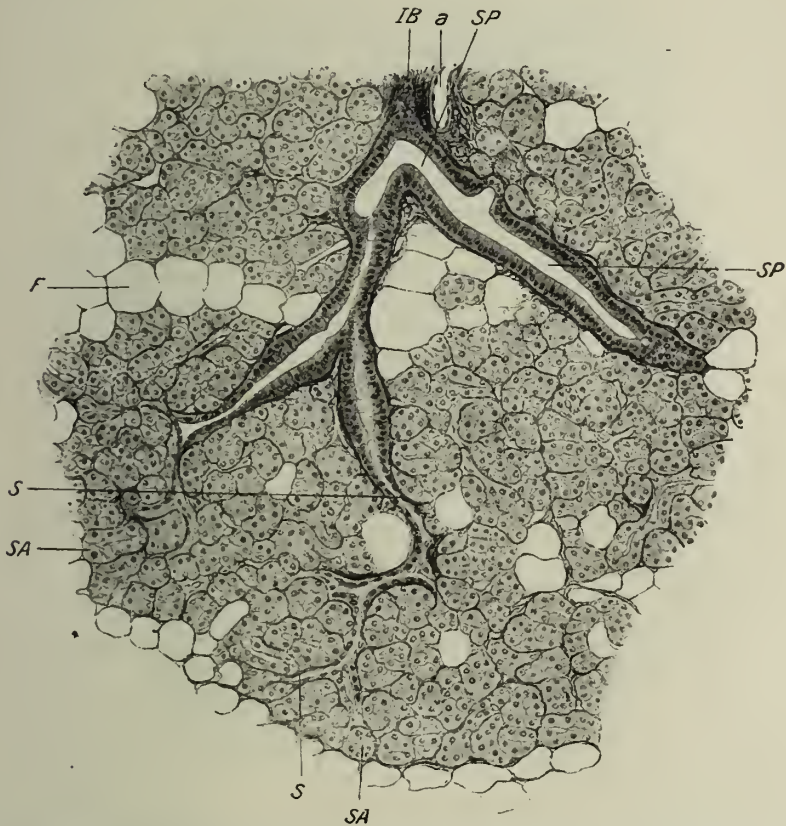

Fig. 454. Aus einem Schnitt durch die Ohrspeicheldruse eines Hingerichteten. Zenkers Flssigkeit. Mallorys Bindegewebsfrbung. *a* Arterie; *F* Fettzellen; *IB* interlobulres Bindegewebe; *S* Schaltstcke; *SA* absondernde Endschluche; *SP* Speichelrohr, sich verstelnd. V. 110.

Die Glandula parotis oder Ohrspeicheldruse (Fig. 454) ist eine rein serse Drse; nur ausnahmsweise (beim Hund und Meerschweinchen) finden sich, dem Ausfhrungsgange (Ductus Stenonis) seitlich ansitzende, kleine, Schleimzellen fhrende Lppchen.

Im frischen Zustande sind ihre Zellen dichtkrnig. Die Schaltstcke sind sehr lang und von niedrigen bis platten Zellen ausgekleidet, die sich bei Tieren oft noch ber die Drsenzellen in die Anfnge der Endschluche hinein fortsetzen, ein Verhalten, das beim Pankreas viel ausgesprochener ist. Speichelrhren sind reichlich entwickelt. Regelmig finden sich einzelne Fettzellen zwischen und in den kleinsten

Läppchen; ihre Größe entspricht beiläufig jener der einzelnen Alveolen. Der Ausführungsgang erhält ein geschichtetes Zylinderepithel, in dem sich nicht selten Becherzellen finden.

Die Glandula submaxillaris oder Unterkieferdrüse (Fig. 455) ist beim Menschen von gemischtem Charakter, doch so, daß die Endstücke von serösen Zellen ausgekleidet sind und diese Zellen überwiegen (muko-seröser Typus). Spärliche, Schleim-



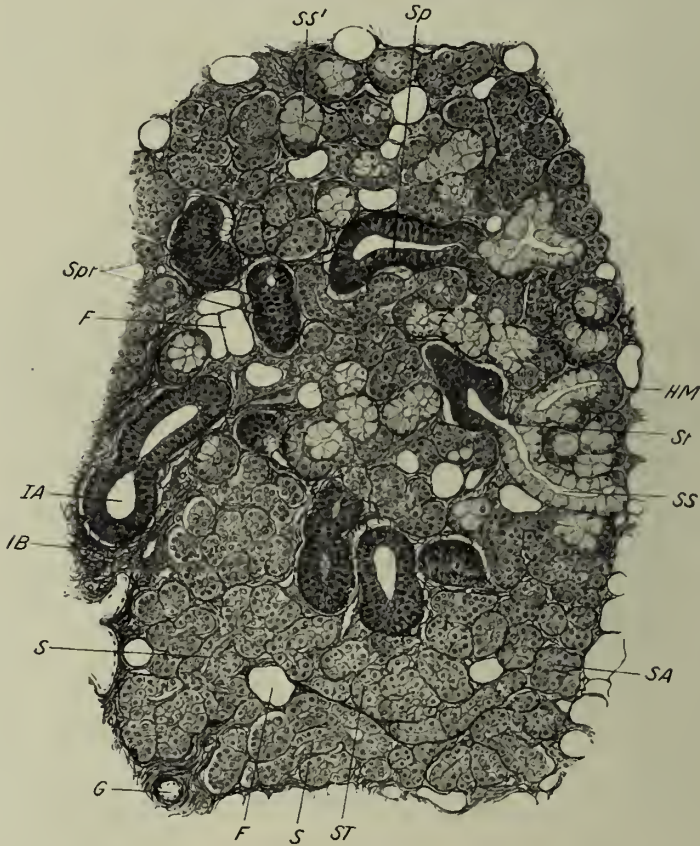

Fig. 455. Aus einem Schnitt durch die Unterkieferspeicheldrüse eines 50jährigen Mannes. 3 h p.m. Zenkers Flüssigkeit. Mallorys Bindegewebsfärbung. *F* Fettzellen mit gelöstem Inhalt; *G* Blutgefäß; *HM* Halbmond; *IA* Interlobulärer Ausführungsgang in ein Speichelrohr übergehend; *IB* Interlobuläres Bindegewebe; *S* Schaltstücke in Endschläuche übergehend; *SA* Seröse Alveolen; *Sp* Speichelrohr; *SS* Schleimschlauch längs, *SS'* quer getroffen; *St* kurzes Schaltstück in einen Schleimschlauch übergehend; *Spr* angeschnittene Speichelröhren. V. 110.

zellen führende Gänge können in solche von serösem Charakter übergehen; außerdem sitzen Gruppen von serösen Zellen seitlich den Schleimschläuchen als Halbmonde auf. Reine Schleimschläuche fehlen. Sie enthält auch reichlich Speichelröhren und Schaltstücke, die von mehr kubischen Zellen ausgekleidet sind und teils in Schleim-, teils in seröse Schläuche übergehen.

In der Wand des Ausführungsganges (Ductus Whartoni) können spärliche, glatte Muskelzellen, in seinem Epithel Becherzellen vorkommen.

Die Glandula sublingualis oder Unterzungendrüse (Fig. 456) kommt einmal als große Drüse mit einheitlichem Ausführungsgange (Ductus Bartholini) vor oder sie ist in eine Reihe von Einzeldrüsen (5—8) aufgelöst, die mit ebensovielen Ausführungsgängen (Ductus Rivini) münden und bildet so gleichsam einen Übergang zu den kleinen Drüsen der Mundhöhle. Man hat diese zwei Formen als Gl. sublingualis monostomatica und polystomatica unterschieden. Sie ist, umgekehrt wie die Submaxillaris, eine vorwiegend muköse (sero-muköse) Drüse, deren Endschläuche überwiegend von Schleim-



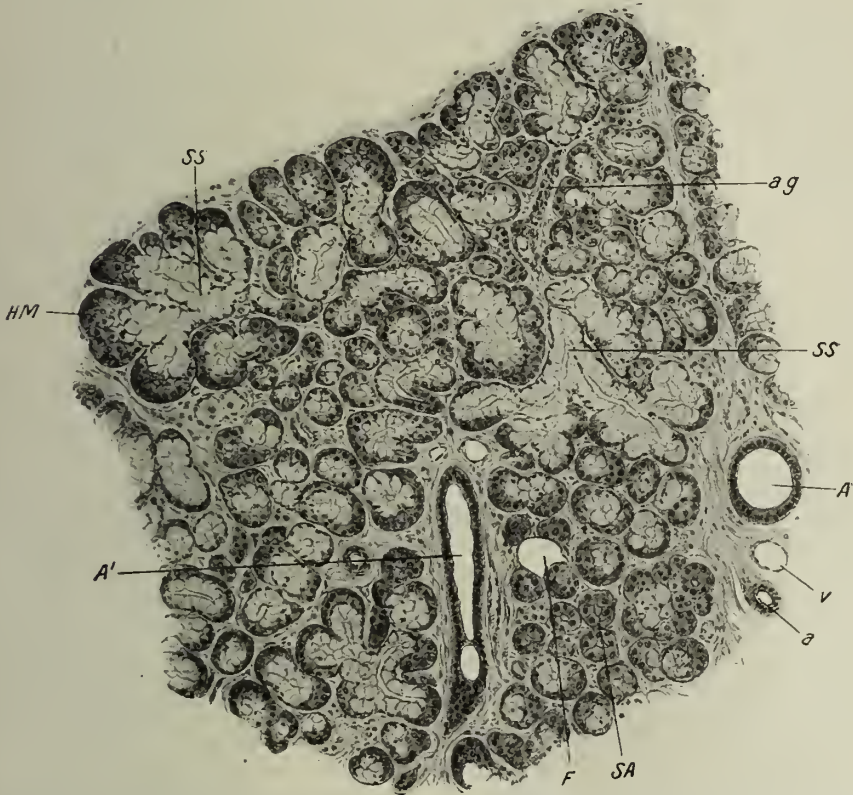

Fig. 456. Aus einem Schnitt durch die Unterzungendrüse eines 19jährigen Mädchens. Zenkers Flüssigkeit. A, A' Interlobuläre Ausführungsgänge; a Arterie; ag feiner, intralobulärer Ausführungsgang; F extrahierte Fettzellen; HM Halbmond; SA seröse Schlauchstücke; SS Schleimschläuche; v Vene. V. 110.

zellen ausgekleidet werden, während die Eiweißzellen in Form von Halbmonden aufsitzen. Spärlich kommen aber auch ganz aus serösen Zellen bestehende Schläuche vor.

Speichelröhren fehlen und die feineren Äste des Hauptausführungsganges gehen unmittelbar in Röhren mit kubischem Epithel und diese in Schleim- oder seröse Schläuche über. Nur ausnahmsweise finden sich in Drüsen mit einheitlichem Ausführungsgange auch Speichelröhren.

Der Schlundkopf und die Speiseröhre.

Am Isthmus faucium geht die Schleimhaut der Mundhöhle in die des Rachens über und hier findet sich ein förmlicher Ring von adenoidem Gewebe eingelagert. Am Grunde der Zunge befinden sich die Zungenbalgdrüsen, deren Gesamtheit als Tonsilla

lingualis bezeichnet wird. Die papillenfreie Oberfläche erscheint durch zahlreiche, halbkugelige oder flachere Erhebungen mit zentraler, kraterartiger Einziehung, höckerig. Diese Höcker entsprechen hypoeithelialen, lymphadenoiden Knötchen, mit manchmal deutlichen Keimzentren, welche von Ausführungsgängen der tiefer gelegenen Schleimdrüsen durchbohrt werden. Sie münden in die kraterförmigen Einziehungen. Seitlich schließen sich die Gaumenmandeln (*Tonsillae palatinae*) an, welche auch schon besprochen wurden (S. 302). Auch im weichen Gaumen findet sich adenoides Gewebe diffus eingelagert. Er wird vorn vom Pflasterepithel der Mundhöhle bedeckt und enthält reine Schleimdrüsen, während die hintere Fläche vom mehrreihigen, flimmernden Zylinderepithel des Respirationstraktes überzogen wird und die Drüsen den seromukösen Charakter zeigen.

Die Übergangsregion ist individuell wechselnd; meist greift das Pflasterepithel auf den dorsalen Teil des weichen Gaumens verschieden weit über und bedeckt stets die Uvula (Fig. 453). Doch zeigt diese an ihrer Hinterfläche gemischte Drüsen, an der Vorderfläche reine Schleimdrüsen. Nur an der Spitze kann eine Verschiebung beider vorkommen.

Im Schlundkopf überkreuzen sich der Verdauungs- und der Atemweg, was Übergänge der epithelialen Bedeckung und der Drüsen bedingt. Das Pflasterepithel der hinteren Rachenwand zieht sich hoch gegen den Schlundkopf empor und macht hier (im allgemeinen in der Fortsetzung des Nasenhöhlenbodens) durch Vermittlung eines Übergangsepithels, das echtes geschichtetes Zylinderepithel ist, dem mehrreihigen, flimmernden Zylinderepithel des Respirationstraktes Platz.

Am Rachendach findet sich zwischen den Mündungen der Ohrtrompeten und um diese herum reichlich adenoides Gewebe mit Sekundärknötchen (Keimzentren), die Rachenmandel (*Tonsilla pharyngea*) und die mit ihr zusammenhängenden Tubenmandeln, welche besonders bei Kindern stark entwickelt sind.

Über der Rachenmandel senkt sich auch das Epithel in Furchen und Falten ein und zeigt Übergangsformen an der Oberfläche; in der Tiefe der Falten ist es aber stets ein mehrreihiges Zylinderepithel. Hier münden wieder zahlreiche Drüsen, vorwiegend gemischten Charakters, ein. Doch auch einzelne, reine Schleimdrüsen können vorkommen. Charakteristisch für den Schlundkopf ist das Vorhandensein feinsten, längsverlaufender Züge elastischer Fasern, welche meist der quergestreiften Muskulatur als zusammenhängende Lage dicht aufliegen; im Bereich der hinteren Rachenwand hebt sich diese elastische Grenzfaserschicht jedoch von der Muskulatur ab und trennt eine eigentliche Schleimhaut von einer Submucosa. Die Körper der reinen Schleimdrüsen liegen stets unter dieser elastischen Grenzlage, durchbohren sie mit ihren Ausführungsgängen und münden an der Basis zwischen zwei Papillen. Diese Mündung ist meist von einer Ansammlung von Lymphozyten umgeben (Fig. 457).

Wo im Bereiche des Schlundkopfes und des Gaumens gemischte Drüsen vorkommen, liegen sie stets über der elastischen Grenzfaserschicht.

Am Übergange des Schlundkopfes in die Speiseröhre, in der Höhe des Ringknorpels, tritt an Stelle der elastischen Grenzfaserlage eine, zunächst aus vereinzelten, längsverlaufenden, glatten Muskelbündelchen bestehende *Muscularis mucosae* auf, die sich weiter abwärts zu einer geschlossenen Lage vereinigt.

Sie trennt nun im Bereiche des ganzen Verdauungsrohres bis zum After eine eigentliche Schleimhaut von einer Submucosa.

Während im Anfangsteile noch die quergestreiften Muskeln des Schlundkopfes auf die Speiseröhre übertreten, grenzt sich das Rohr bald als selbständiges ab und man kann an ihm eine *Muscularis propria* unterscheiden, welche aus einer inneren Ring- und einer äußeren Längsfaserschicht besteht.

Mit der Nachbarschaft ist das Rohr durch lockeres, mit zahlreichen, meist längs verlaufenden, elastischen Fasern versehenes Bindegewebe, das eine Faserhaut bildet,

verbunden. So lassen sich an der Speiseröhre im allgemeinen sieben Schichten unterscheiden, welche in derselben Reihenfolge, aber in verschiedener Beschaffenheit, im ganzen folgenden Verdauungrohr (Magen, Darm) wiederkehren:

1. das Epithel,
2. die bindegewebige Grundlage der Schleimhaut (Tunica propria)¹⁾,
3. die Muscularis mucosae,
4. die Submucosa,
5. die innere, zirkuläre und
6. die äußere, longitudinale Schichte der Muscularis propria,
7. die Faserhaut, die im Darm zur Serosa wird.

Das Epithel bleibt im Ösophagus bis zur Kardia das hohe, geschichtete Pflasterepithel der Mundhöhle.

Beim Embryo ist es ein, teils mehrreihiges, teils geschichtetes, flimmerndes Zylinderepithel (vgl. S. 98), was deshalb von Interesse ist, weil es bei niederen Tieren zeitlebens ein solches bleibt.

Es überzieht die Papillen der Schleimhaut. Diese sitzen zum Teil auf Längsleisten der vom Ringknorpel bis zum Foramen oesophageum in zahlreiche Längsfalten gelegten Schleimhaut, deren Querschnitte nicht mit den Papillen verwechselt werden dürfen.

Die Propria besteht aus lockerem Bindegewebe, dem elastische Fäserchen beigemischt sind und das eine wechselnde Anzahl von Leukozyten enthält. Beim Neugeborenen macht es vielfach den Eindruck von adenoidem Gewebe.

Die Muscularis mucosae besteht nur aus längsverlaufenden, glatten Muskelbündeln.

Die Submucosa enthält vorwiegend längsverlaufende Bindegewebsbündel mit wechselnden Mengen von elastischen Fasern; sie steht durch bindegewebige Scheidewände, welche zwischen den Bündeln der eigentlichen Muskelhaut hindurchgehen, mit der Faserhaut in Verbindung.

Die Muskelhaut besteht im obersten Viertel aus quergestreiften Fasern, denen sich, erst ganz vereinzelte, glatte beimengen. Allmählich treten letztere immer reichlicher auf und verdrängen die ersteren, so daß sie im unteren Drittel allein die zwei Lagen der Muskelhaut bilden.



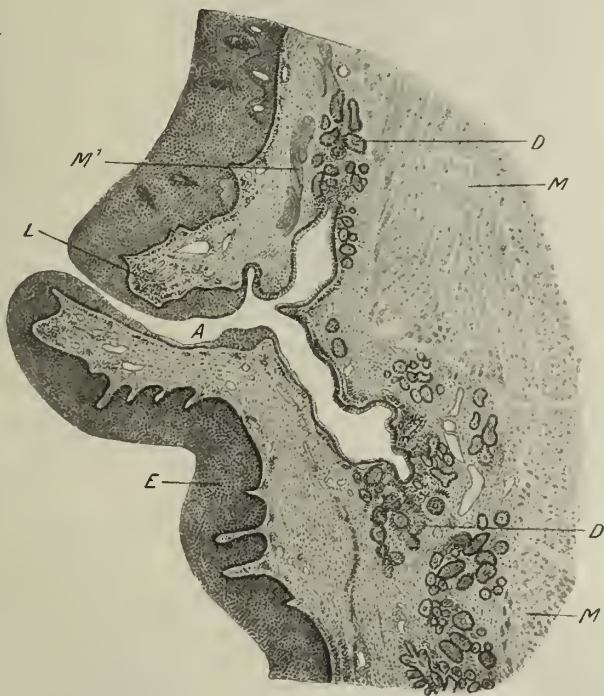

Fig. 457. Rachenwand eines 11 jährigen Mädchens am Längsschnitt. A Ausmündung einer Schleimdrüse D auf der Höhe einer Schleimhautfalte. E Pflasterepithel; L Leukozytenansammlung um die Drüsenmündung; M Muskelhaut; M' durch den Drüsenkörper abgedrängte Fasern derselben.

V. 27 (S.).

1) Sie wird von manchen auch als Mucosa bezeichnet, wozu aber auch das Epithel und die zwei folgenden Schichten gehören.

Die Speiseröhre enthält, beim Menschen spärlich, reichlicher beim Hund, kleine Schleimdrüsen in der Submucosa (Fig. 458), deren Ausführungsgänge die Muscularis mucosae durchbohren und stets zwischen den Papillen ins Epithel einmünden. Beim Menschen und beim Schweine finden sich nahe ihrer Mündung meist kleine, knötchenartige Ansammlungen von Lymphozyten, die beim Hunde fehlen (Fleisch). Die Drüsen sind reine Schleimdrüsen und kommen beim Menschen hauptsächlich im

oberen und unteren Teil an der vorderen Wand vor, während der mittlere Abschnitt in der Regel drüsenfrei ist.

Im oberen Teil kommen in der Mehrzahl der Fälle und am Übergang in die Kardia regelmäßige Drüsen von

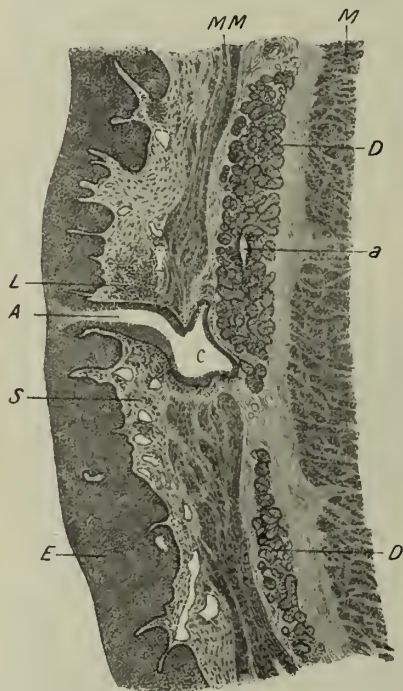

Fig. 458. Speiseröhre eines Hingerichteten. Unteres Drittel, längs. A Ausführungsgang einer Schleimdrüse D; a feiner Ausführungsgang in die absondernden Drüsengänge übergehend; C ampullenförmige Erweiterung; E Pflasterepithel; L Leukozytenansammlung in der papillenträgenden Schleimhaut; MM Muscularis mucosae; M Ringfaser-schicht der Muskelhaut. V. 27 (S.).

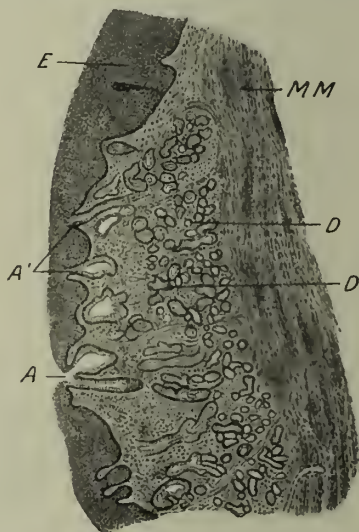

Fig. 459. Längsschnitt durch das obere Ende der Speiseröhre mit Drüsen vom kardialen Typus in der Mucosa D. A und A' Mündung der Drüsen auf der Spitze der Papillen; E Pflasterepithel; MM Muscularis mucosae. V. 27 (S.).

ganz anderem Charakter vor. Zum Unterschied von den Schleimdrüsen liegen sie stets in der Mucosa (Fig. 459) und münden an der Spitze von Papillen aus. Sie bestehen aus verästelten und stark gewundenen Schläuchen, welche von hellen, kubischen bis zylindrischen Zellen ausgekleidet werden, deren Protoplasma von körniger Beschaffenheit, doch viel durchsichtiger als das der serösen Drüsenzellen ist und keine Schleimfärbung gibt. Zwischen den Zellen sind Sekretkapillaren. Diese Schläuche münden oft in ampullenförmig erweiterte, ebenfalls von einschichtigem, oft hohem Zylinderepithel, das deutliche Schleimreaktion zeigen kann, ausgekleidete Räume.

Manchmal bilden diese Drüsen größere, zusammenhängende Lager; im oberen Teil des Ösophagus meist in dessen Seitenbuchten, am unteren Ende ringsum. An diesen Stellen kann das Pflasterepithel in größerer oder geringerer Ausdehnung von dem hohen Zylinderepithel der Ausführungsgänge ersetzt sein. Fast regelmäßig im unteren Abschnitt, gelegentlich im oberen, kommen an den einzelnen Drüsen-schläuchen auch Belegzellen (siehe unten) zur Beobachtung, so daß es sich hier um förmliche Inseln von Magenschleimhaut im Bereich der Speiseröhre handelt.

Der Magen.

Der Übergang der Speiseröhre in den Magen erfolgt an der Kardia mit einem scharfen, gezackten Rande, indem das dicke, geschichtete Pflasterepithel plötzlich zu einem einfachen Zylinderepithel absinkt.

Wie an allen solchen Übergangsstellen können die zwei Epithelarten individuell verschieden ineinander greifen und können sowohl losgelöste Pflasterepithelinseln im zylindrischen Magenoberflächenepithel, als auch umgekehrt, Inseln von Zylinderepithel, noch rings umschlossen von Pflasterepithel, vorkommen; letzteres macht makroskopisch den Eindruck von Erosionen.

In der von Zylinderepithel überzogenen Magenschleimhaut setzen sich die oben geschilderten tubulösen Drüsen als Kardiadrüsen fort, welche in ihrer Gesamtheit eine Zone von etwa 5 mm einnehmen (Fig. 460).

Das Oberflächenepithel kann hier beim Menschen gelegentlich den Charakter des (später zu besprechenden) Darmepithels zeigen und die Schleimhaut kann auch Darmdrüsen zwischen den ausmündenden Gängen der Kardiadrüsen aufweisen (Heterotopie von Darmepithel und -drüsen).

Der Fundusteil des Magens wird von einem 20–40 μ hohen Zylinderepithel überzogen, welches als sezernierendes Drüsenepithel aufzufassen ist. Die Zellen sind im ganz frischen Zustande von zahlreichen Körnchen erfüllt, die sich mit absolutem Alkohol oder einem Gemisch von solchem und von Formalin (2 : 1) fixieren und mit Schleimfärbemitteln färben lassen (Fig. 461, 1). Am nicht vollkommen lebensfrischen Epithel finden sich diese Körnchen nur noch im obersten Teil der Zelle in Form einer pfropfartigen Ansammlung (Biedermanns Pfropf) (2).

Postmortal, in Alkohol usw. fixiert, erscheinen sämtliche Zellen in helle, becherartige Gebilde (3) umgewandelt, deren Seitenwände scharf hervortreten, deren durch Schlußleisten verbundene, obere Enden eine weit offene Mündung zeigen und deren Inhalt sich

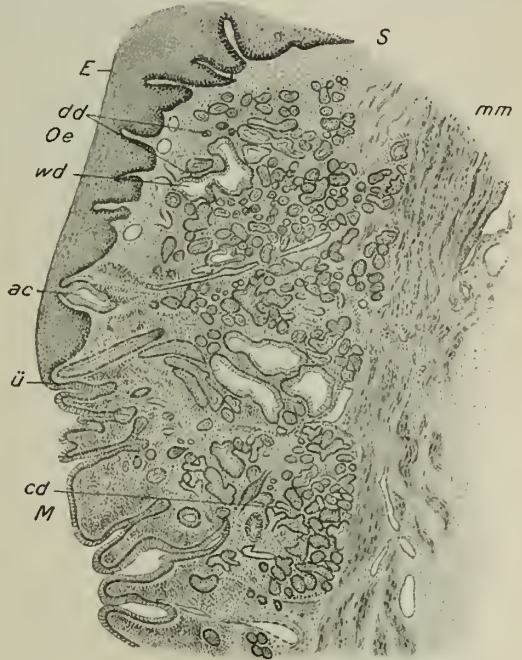

Fig. 460. Längsschnitt durch die Speiseröhren-Magengrenze des Menschen. *E* Pflasterepithel des Ösophagus; *M* Magen; *Oe* Ösophagus; *S* bindegewebige Propria; *ac* im Bereich des Ösophagus ausmündende Kardiadrüse; *cd* Kardiadrüsen; *dd* Drüsenläuche mit Belegzellen; *mm* Musc. mucosae; *ü* Übergang des Pflasterepithels in das zylindrische Magenepithel; *wd* erweiterte Drüsengänge. V. 120 (S.).



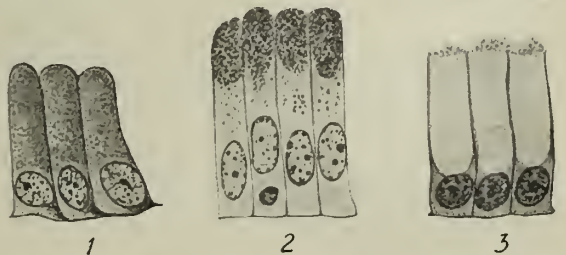

Fig. 461. Verschiedenes Aussehen menschlichen Magenoberflächenepithels nach verschiedener Vorbehandlung. 1 Lebensfrisch fixiert in Alkohol 2, Formalin 1. 2 Nach kurzem Aufenthalt in warmer 3% Kochsalzlösung ebenso fixiert; Ausbildung der sog. Biedermannschen Pfropfe. 3 Behandlung mit Müllers Flüssigkeit Becherzellenbild. V. 740.

nicht mehr mit Schleimfärbemitteln färben läßt. Der schleimige Inhalt dieser Zellen, in dem ein Diplosom, eingeschlossen in einem fadenförmigen Protoplasmafortsatz nachgewiesen werden konnte, ist ganz verschieden von dem echter Becherzellen; der fertige Schleim wird durch Essigsäure nicht gefällt (R. Heidenhain). Mit freiem Auge betrachtet, zeigt die Magenschleimhaut verstreichbare Falten und eine nicht verstreichbare, zart begrenzte Felderung, die aus Polygonen von 1—2 mm Durchmesser (*Areae gastricae*) besteht und dadurch bedingt zu sein scheint, daß Gruppen von Drüsen durch stärkere, bindegewebige Züge sich gegeneinander abgrenzen. Manchmal erscheinen diese Grenzen durch rötliche Färbung deutlicher, indem venöse Gefäße in den Feldergrenzen gefüllt sind. Manchmal springen diese Felder, wahrscheinlich durch Kontraktion der *Muscularis mucosae* als stark gewölbte Höcker vor und verursachen den sog. *état mamelonné* (*Status mamillaris*).

Innerhalb dieser Felder sieht man, unter Flüssigkeit, mit der Lupe zahlreiche, punktförmige Mündungen von Drüsengruppen, die sog. Magenrübchen (*Foveolae gastricae*) (Fig. 462), welche von Oberflächenepithel angekleidet werden und eine Tiefe von 100—350 μ bei einem Querdurchmesser von 60—120 μ erreichen.

In diese Rübchen münden stets mehrere, bald ziemlich gestreckte (beim Hund), seltener (beim Menschen), am Grunde gewundene und wenig verästelte Drüsenschläuche, die *Glandulae gastricae propriae* oder *Fundusdrüsen* mit verengtem Halse (Drüsenhals) ein (vgl. Fig. 88, 3). Mit ihrem blinden Ende sitzen sie der *Muscularis mucosae* auf.

Der Drüsenhals wird von kubischen, dicht protoplasmatischen Zellen indifferenter Natur gebildet, während der eigentliche Drüsenschlauch zweierlei Zellen erkennen läßt: solche, welche die enge Lichtung unmittelbar umgeben und im Leben von spezifischen Körnchen dicht erfüllt sind, die Haupt- oder adelomorphen Zellen. Sie zerfallen in der Leiche rasch, die Körnchen, Vorstadien des Sekretes (Pepsinferment), werden größtenteils frei und es bleiben nur mehr die kugeligen Kerne mit oder ohne Reste des Zellkörpers übrig. Sie

färben sich auch am frisch mit absolutem Alkohol, der die Körnchen erhält, fixierten Präparate nicht mit Karmin und nur schwach mit sauren Farbstoffen.

Zwischen ihnen fehlen Sekretkapillaren (Stöhr gibt solche an).

Die zweite Zellart sind die Beleg- oder delomorphen Zellen, so genannt, weil sie meist vom Lumen abgerückt, an der Oberfläche vorspringend, zwischen die Hauptzellen eingekellt sind, sich deutlich mit Karmin und sauren Farbstoffen färben und auch in der Leiche leicht auffindbar sind. Man hat in älterer Zeit sie allein gekannt und sie als Labzellen bezeichnet.

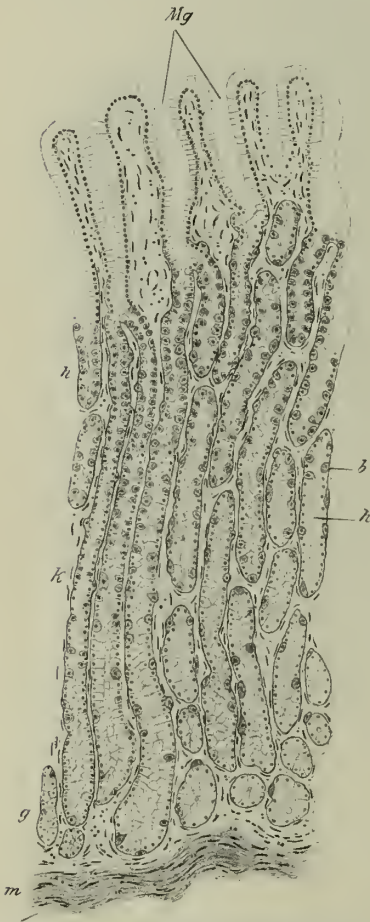

Fig. 462. Vertikalschnitt durch die Fundus-schleimhaut des Magens. *Mg* Magenrübchen; *h* Hals; *k* Körper; *g* Grund der Drüsen; *m* *Muscularis mucosae*; *b* Belegzellen; *h* Hauptzellen.
V. 85. (v. E.)

Es sind große, meist polyedrische Zellen, mit einem, oft mit zwei kugeligen Kernen und einer viel feineren Körnung in ihrem Zelleib als sie die Hauptzellen zeigen. Sie erreichen im Hauptstück die Lichtung mittels eines feinen Ganges zwischen den Hauptzellen hindurch. Er geht innerhalb des Zellkörpers in ein Netzwerk von Röhrchen über, welches binnenzellige Sekretkapillaren (Korbkapillaren) darstellt, wie die Golgi-Methode gelehrt hat (Fig. 463). Manchmal sind sie aber auch an Leichenmaterial als schwächer lichtbrechende, bei tieferer Einstellung hellere Netze an den frischen Belegzellen deutlich sichtbar.

Man nimmt nach R. Heidenhain an, daß diese Zellen die Salzsäure des Magensaftes absondern, da sie nur im Körper und Fundus des Magens vorkommen, der ausschließlich ein saures Sekret besitzt. Im Pylorus, der ein alkalisches Sekret absondert, fehlen diese Zellen in der Regel oder kommen doch nur vereinzelt, ausnahmsweise allerdings auch reichlicher vor.



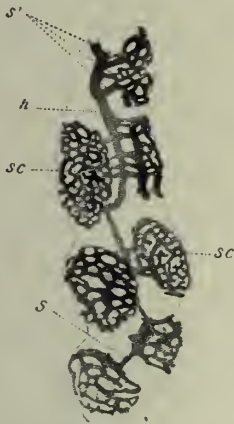

Fig. 463. Magensaftdrüse vom Meerschweinchen im Längsschnitte. Silberimprägnation nach Golgi. *h* Hauptgang; *s* und *s'* Sekretgänge; *sc* Korbkapillaren der Belegzellen. V. 530. (v. E.)

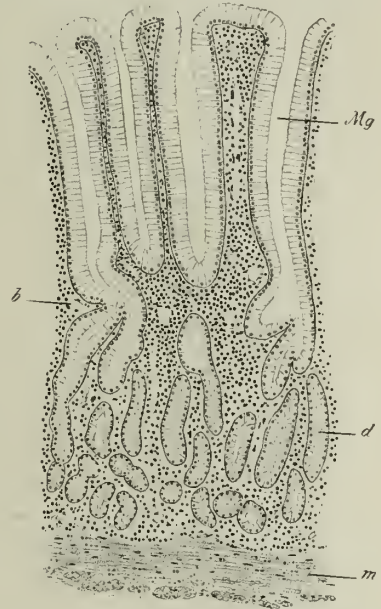

Fig. 464. Vertikalschnitt durch die Pylorusschleimhaut des Magens. Pikrinsublimat. *Mg* Magengrübchen; *b* Blutgefäße in der Schleimhaut; *d* Drüsen-schläuche; *m* Muscularis mucosae. V. 85. (v. E.)

Gegen den Hals der Drüse rücken sie enger aneinander und nehmen auch an der Begrenzung der Lichtung teil. Gegen den blinden Drüsengrund werden sie immer spärlicher und können endlich ganz fehlen.

Der Halsteil, welcher durch die kubischen, dicht protoplasmatischen Zellen, von indifferentem Charakter, mit den Magengrübchen verbunden wird, ist allein Sitz der Regeneration; in ihm allein finden sich Mitosen (Bizzozero) und von seinen Zellen geht allein einerseits die Neubildung von Drüsen, andererseits die des Oberflächenepithels vor sich.

Am Übergang in den Pylorus werden die Magengrübchen (Fig. 464) viel tiefer und in sie münden daher kürzere, aber vielfach gewundene und verästelte (vgl. Fig. 88, 4), am Querschnitt der Magenwandung wiederholt quer und schräg getroffene Drüsen-schläuche ein. In diesem Übergangsteil mischen sich beide Drüsenformen, doch kommen gelegentlich, wie erwähnt, auch weiter im Pylorus einzelne Belegzellen an den Drüsen-schläuchen vor.

In der Regel werden die Pylorusdrüsen, welche auch durch ein weiteres Lumen ausgezeichnet sind, nur von einer einzigen Zellart ausgekleidet, welche mehr jener der

Kardiadrüsen gleicht, indem zwischen den Zellen Sekretkapillaren vorkommen, was zwischen den Hauptzellen der Fundusdrüsen nicht der Fall ist.

Die Drüsen des Magens besitzen eine *Membrana propria* aus flachen Zellen, deren platte Kerne der Basis der Drüsenzellen dicht anliegen und am Durchschnitt als dunkel gefärbte Stäbchen erscheinen.

Sie trennt die Drüsenzellen von dem Gewebe der *Tunica propria*. Diese ist, durch die Drüsenkörper auf schmale, blätterartige Durchgänge zwischen ihnen verdrängt, ein fibrillär-retikuläres Gewebe, dessen Maschenräume von einer wechselnden Anzahl von Lympho- und Leukozyten, aber auch von Plasmazellen und körnigen Zellen verschiedener Art erfüllt werden.

Auch zarte, glatte Muskelbündelchen steigen, von der *Muscularis mucosae* abzweigend, in das Stroma zwischen den Drüsen empor.

An manchen Stellen, besonders im Pylorus, kommt auch echtes adenoides Gewebe in Form solitärer Knötchen, welche die Schleimhaut vorwölben können, in letzterer vor. Man hat sie auch als *Glandulae lenticulares* bezeichnet.

Die *Muscularis mucosae* besteht aus zwei bis drei, bei Tieren auch aus vier Lagen glatter Muskelfasern, deren innere, also die erste und dritte, im wesentlichen zirkulär angeordnet sind, während die äußeren der Länge nach verlaufen.

Die Submucosa ist ein lockeres, lamelläres Bindegewebe, vermischt mit elastischen Fasern, das auch reichlich Fettzellen, außerdem aber Nervenetze mit eingestreuten Ganglienzellen, Blut- und Lymphgefäße enthält. In der Umgebung der Blutgefäße werden regelmäßig wandernde, leukozytäre Elemente, Mastzellen und eosinophile Zellen in geringer Anzahl getroffen.

Die Muskelhaut läßt nur am Pylorus zwei deutlich getrennte Schichten, eine stärkere, innere Ringfaserschicht und eine äußere, longitudinale erkennen. Im übrigen Teil ist die Anordnung durch Übertritt der Ösophagusmuskulatur und durch die Drehung des Magens eine sehr komplizierte.

Gefäße und Nerven des Magens.

Die Arterien bilden in der Submucosa ein Netz, aus welchem Ästchen für die Muskelschichten hervorgehen, dann aber auch Zweige für die Mucosa. Diese lösen sich am Grunde der Drüsen in ein kapillares, diese bis zur Mündung umspinnendes Maschenwerk auf, das die Mündungen mit engen Schlingen umgibt. Aus diesem hypoeithelialen Netz entspringen ziemlich weite Venen, welche in stärkeren Ästen und größeren Abständen senkrecht nach unten ziehen und am Grunde der Drüsen ein Netz bilden, welches mit einem gröberen, klappenführenden in der Submucosa zusammenhängt.

Die Lymphgefäße beginnen mit blinden, weiten Enden ziemlich oberflächlich zwischen den Drüsen, bilden am Grunde dieser ein enges Netz, das mit einem zweiten, weitröhri gen in der Submucosa zusammenhängt; dieses mündet in ein klappenführendes, intermuskulöses Netz von Lymphgefäßen. Die Lymphknötchen besitzen keine Lymphgefäße.

Die Nerven, welche teils aus dem Vagus, teils aus dem Sympathicus stammen, bilden unter der Serosa ein Flechtwerk (subseröser Plexus), aus dem Bündelchen die Längsmuskelschicht durchbrechen und sich zwischen den beiden Lagen der Muskelhaut zu einem groben Plexus (Pl. myentericus, Auerbach) ausbreiten, in dessen Knotenpunkten reichlich Ganglienzellen eingestreut sind. Er führt hauptsächlich sympathische Fasern und versorgt die glatten Muskelfasern.

Von diesem Plexus steigen Bündel in die Submucosa auf und bilden hier einen zweiten, feineren, engmaschigeren Plexus (Pl. submucosus, Meissner). Er enthält ebenfalls Ganglienzellen in seinen Knotenpunkten, gibt Endästchen für die Gefäße ab und entsendet zahlreiche Fäserchen in die Schleimhaut. Sie umspinnen hier die Drüsen bis an die *Membrana propria* und enden teils an dieser, teils an den verstreuten, glatten Muskelfasern.

Der Darm.

Am Pylorus geht die Magenschleimhaut in die des Dünndarms über. Statt der Magenröhrchen sind nun Erhebungen der Schleimhaut, die Darmzotten (Fig. 465 u. 466), zu sehen, von denen etwa zehn auf dem Quadratmillimeter stehen und die 1 mm hoch, bald zylindrisch, bald mehr blattartig sind und zwischen deren Basen einfache, schlauchförmige Drüsen (die sog. Lieberkühnschen Krypten), mit kreisrunden Öffnungen münden.

Die Schleimhaut zeigt eigentümliche, quer zur Längsrichtung gestellte, gegen den Ausgang geneigte Falten, welche anfänglich niedrig sind, später höher werden, um endlich wieder abzunehmen und im unteren Teil des Ileum zu verschwinden. Diese *Plicae circulares* (Kerkring) sind nicht verstreichbar, wie die Falten der Magenschleimhaut, da in sie wohl die *Muscularis mucosae*, nicht aber die Muskelhaut eingeht.

Die Drüsen sind dicht gestellte, kurze, gerade und unverästelte Schläuche, die bis an die *Muscularis mucosae* reichen.

Im Anfangsteile des Duodenums finden sich aber auch in die Submucosa rundliche oder längliche Drüsenkörper eingelagert, die *Gl. duodenales* oder Brunnerschen Drüsen (Fig. 465), welche in direkter Fortsetzung aus den Pylorusdrüsen hervorgehen, mit denen sie auch im feineren Aussehen übereinstimmen. Man sieht am Übergange die Pylorusdrüsen allmählich die *Muscularis mucosae* durchbrechen und teils über, teils unter dieser gelegen. Auch im Bereich des Duodenums liegen noch Teile der Drüsen über der Muskelschicht und sind dann leicht durch ihre hellere Färbung von den dunkler gefärbten Darmdrüsen zu unterscheiden.

Die Duodenaldrüsen sind schlauchförmig, aus vielfach verzweigten und stark gewundenen Röhren zusammengesetzt, so daß sie eine oberflächliche Ähnlichkeit mit Schleimdrüsen haben (vgl. Fig. 88).

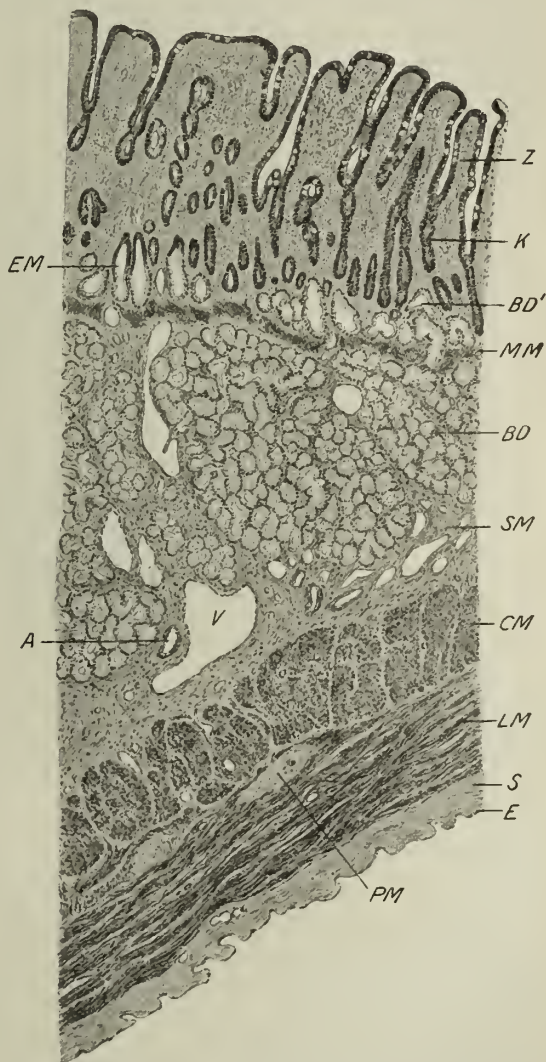

Fig. 465. Aus einem Längsschnitt durch das Duodenum des Menschen. Zenkers Flüssigkeit. A Arterie; BD Brunnersche Drüsen in der Submucosa; BD' in der Mucosa; CM Ringmuskellage, quer getroffen; E Peritonealepithel; EM Einmündung einer Duodenaldrüse in eine Krypte; A Lieberkühnsche Krypte; LM Längsmuskelschicht; MM Muscularis mucosae; PM Plexus myentericus am Durchschnitt mit einer Ganglienzelle; S Serosa; SM Submucosa; Z Zotte. V. 30.

Ihre hellen, feinkörnigen Zellen zeigen auch manchmal Schleimreaktion, so daß hier wohl auch funktionelle Unterschiede eine Rolle spielen¹⁾. Sie münden entweder in den Fundus der Darmdrüsen oder, mit eigenen Ausführungsgängen, an der Basis der Zotten.

Die Duodenaldrüsen reichen bis in die Gegend der Einmündung des Leber- und Pankreasganges und über diese hinaus. Sie sollen Pepsin abgeben (Grützner), doch sind sie nicht vollkommen identisch mit den Pylorusdrüsen.

Die Darmzotten (Fig. 466) werden von einem, etwa $30\ \mu$ hohen, einfachen Zylinderepithel überkleidet, welches einen senkrecht gestrichelten Kutikularsaum von $1,7\ \mu$ Höhe besitzt; dieser besteht aus feinen Protoplasmafäden, die in eine zusammen-

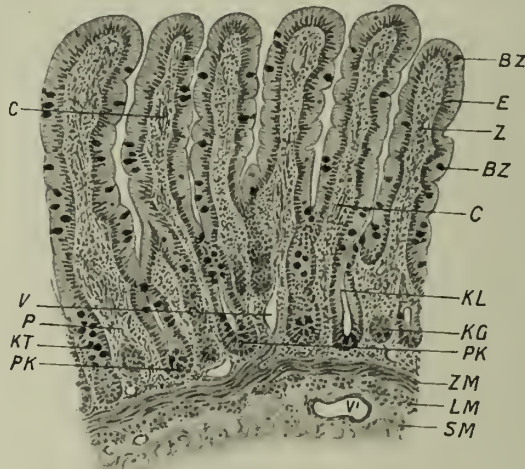

Fig. 466. Aus einem Querschnitt durch die Dünndarmschleimhaut des Menschen. Operativ gewonnen. Alk.-Form. Delaf. E. 6 Zotten und einige Krypten längs getroffen. BZ Becherzellen; C zentrales Chylusgefäß mit Längsmuskeln; E Zottenepithel mit Kutikularsaum; KG Grund einer Krypte, angeschnitten; KL Lieberkühnsche Krypte, längs; KT tangential, mit quergetroffenen Becherzellen; LM Längsschicht der Musc. mucosae; P Propria; PK Panethsche Körnerzellen; SM Submucosa; V Vene der Propria; V' Vene der Submucosa; Z Zottenstroma; ZM Ringfaserschicht der Musc. mucosae. V. 80.

hängende, weiche Masse eingelagert sind und die Streifung bedingen. Dieser Saum kann durch Behandlung mit Essigsäure im Zusammenhang abgelöst werden. Er steht in innigster Beziehung zum Resorptionsvorgang.

Der Zelleib, welcher einen körnig-fädigen Bau besitzt, erscheint zur Zeit der Fettresorption vollgepfropft mit Fettkörnchen, während im Saum solche morphologisch nicht nachweisbar sind.

Die Neutralfette, Glycerinverbindungen der Fettsäurereihe, müssen erst zerlegt werden und können nur flüssig den Saum passieren. Nicht zerlegte Fette könnten nur mikrosomal, in Form nicht nachweisbarer Tröpfchen durchtreten.

Die ovalen Kerne der Zylinderzellen liegen an der Basis (Fig. 467); zwischen ihnen und der Oberfläche ist ein Diplosom nachgewiesen; ebenso ein innerer Netzapparat. Die oberen Enden der Zellen werden durch Schlußleistengitter verbunden. Man hat zwischen den Zellen auch Interzellularbrücken beschrieben (M. Heidenhain), doch

1) In neuerer Zeit wurde neben diesen Zellen das gelegentliche Vorkommen einer zweiten Zellart, mit großen, oxyphilen Körnchen, sowohl in den Drüsenschläuchen, als auch in den Ausführungsgängen beschrieben (Oppel).

handelt es sich da wahrscheinlich um Trugbilder. Durch diese Zellzwischenräume können körperliche Elemente (Leukozyten) hindurchtreten. Die Aufnahme des Chymus findet aber nur durch die Zellen selbst statt.

Zwischen diese prismatischen Zellen eingelagert, finden sich bauchige Becherzellen, welche eine schleimige Masse absondern.

Dieses Epithel setzt sich nun unmittelbar auch in die Darmdrüsen (Fig. 468) fort, doch nimmt es dabei an Höhe ab, mißt nur mehr etwa $18-19\ \mu$. Auch der Kutikularsaum wird niedriger und gegen den Drüsengrund verliert er sich ganz. Ebenso nimmt die Ausbildung der Becherzellen ab und im Fundus der Krypten fehlen sie in der Regel vollständig.

Dagegen finden sich hier eigentümliche Zellen, welche sowohl von den Becherzellen, als auch von den gewöhnlichen Epithelzellen verschieden sind. Sie enthalten bald

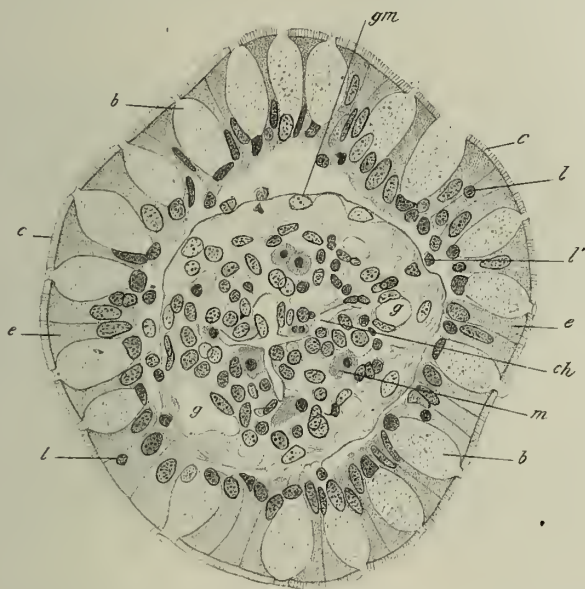

Fig. 467. Querschnitt durch eine Zotte des Dünndarms vom Hingerichteten. Sublimat-Eisessig. Das Zottenstroma teilweise vom Epithel retrahiert. *b* Becherzellen; *c* Cuticula; *ch* zentraler Chylusraum; *e* Epithelzellen; *g* Blutgefäße; *gm* Grenzmembran der Zotte mit anliegenden Kernen; *l* Leukozyten im Epithel, *l'* unter ihm; *m* Plasmazellen. V. 530. (v. E.)

größere, bald feinere, oxyphile Körner oder Schollen; diese sog. Panethschen Körnerzellen müssen wohl als spezifische Drüsenzellen aufgefaßt werden.

Gelegentlich können sie vereinzelt auch höher als die Becherzellen vorkommen und neben oxyphilen auch basophile Körner enthalten. Man findet sie manchmal auch im Leichendarm wohl erhalten und kann sie als glänzende grobgekörnzte Zellen isolieren.

Das Epithel der Drüenschläuche stellt gleichsam eine Vorstufe des Zottenepithels, einen Regenerationsherd für dieses dar (Bizzozero). Mitotische Zellteilung findet hauptsächlich nur in den zwei oberen Dritteln der Krypten statt und die neu gebildeten Zellen rücken von hier allmählich empor auf die Zotten, um die Zellverluste, denen diese ausgesetzt sind, zu decken¹⁾. Auch in den Becherzellen sind Mitosen beobachtet.

1) Isolierte Zottenepithelzellen zeigen häufig einen hackenförmig gekrümmten Fuß, dessen Konkavität in situ gegen die Krypte gerichtet ist, was auf die von dorthier statthabende Schiebung zurückzuführen ist. Der Fuß kann sogar zu einem rechtwinkelig umgebogenen Faden von der Länge des Zellkörpers ausgezogen gefunden werden.

Die spärliche Propria zwischen den Krypten und das Zottenstroma stellen eine Art von adenoidem Gewebe dar, ein Netz zarter Bindegewebsbälkchen, dessen Maschenräume von zahlreichen Leukozyten verschiedenster Art (Lymphozyten, polymorph-kernigen Leukozyten, eosinophilen, Mast- und Plasmazellen) erfüllt werden. Die Anzahl der Plasmazellen ist während der Verdauung stark vermehrt.

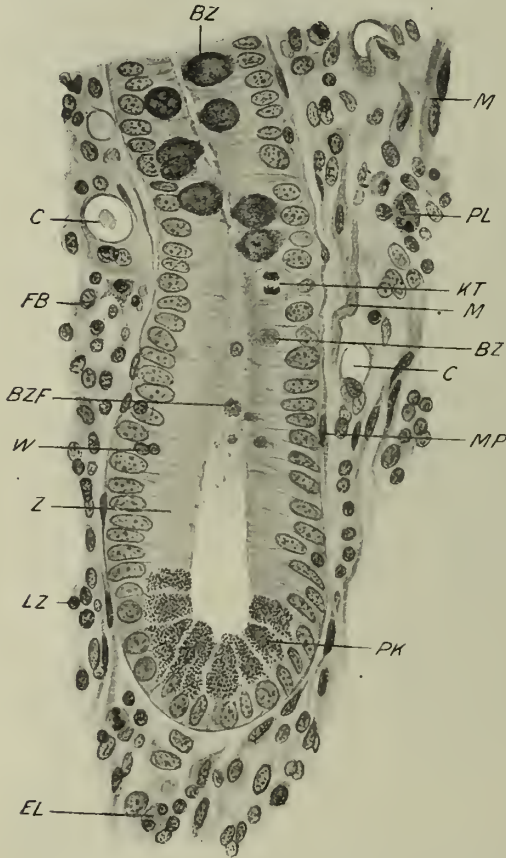

Fig. 468. Eine Lieberkühnsche Krypte mit angrenzendem Schleimhautgewebe aus dem in Fig. 466 abgebildeten Dünndarm am Längsschnitt. BZ Becherzellen; BZ' eine solche mit erschöpfter oder beginnender Schleimbildung; BZF eine Becherzelle quer im flachgetroffenen Epithel; C Kapillare; EL eosinophiler Leukozyt; FB Fibroblast (Retikulumzelle); KT Mitose einer Epithelzelle; LZ Lymphozyt; M glatte Muskelzellen; MP Kerne der Membrana propria; PK Panethsche Körnerzellen; PL Polymorphkerniger Leukozyt; W Wanderzellen im Epithel; Z Drüsenepithelzellen. V. 380.

An der Oberfläche verdichtet sich das Zottenstroma zu einem feinen Häutchen, das als geschlossener Saum die Oberfläche überzieht und auch das Blutkapillarnetz enthält. Er wird noch von einem feinsten Grenzhäutchen, in dem von Stelle zu Stelle große, ovale Kerne (Fig. 467) eingestreut sind, von der eigentlichen Zottenmembran überzogen. Sie bedingt an den nackten Zotten, wie man sie an der Leiche in der Regel sieht, die glatte Oberfläche und macht auch die leichte Abhebbbarkeit des Epithels verständlich. Nach unten zu setzt sich die Zottenmembran in die Membrana propria der Krypten (Fig. 468) fort.

In der Achse der Zotte verlaufen auch glatte Muskelfasern, welche von der Muscularis mucosae abzweigen, teils am Zottensaum inserieren, teils an der Spitze bogenförmig anastomosieren. Sie bewirken eine Verkürzung der Zotte, die am fixierten Objekt oft innerhalb des Epithelüberzuges retrahiert erscheint, etwa so, wie man einen Finger aus dem Handschuhfinger zurückzieht. Diese Kontraktilität ist für die Entleerung des zentralen Chylusgefäßes in die tiefer gelegenen Lymphgefäße von Bedeutung.

Die Dünndarmschleimhaut enthält reichliche Einlagerungen von echtem adenoidem Gewebe in Form einzelner (solitärer) und im unteren Teil des Dünndarmes gehäufte Lymphknötchen.

Letztere, die agminierten Follikel oder Payerschen Haufen (Plaques) können elliptische Gruppen von 2—12 cm Länge darstellen, welche mit ihrem längsten Durchmesser in der Längsrichtung des Darmes und stets gegenüber vom Mesenterialansatz liegen. Primär in der Tunica propria auftretend, durchdringen sie, wenn sie größer werden, die Muscularis mucosae und kommen in die Submucosa zu liegen. Sie drängen Krypten und Zotten auseinander und ragen mit ihren gewölbten, von Epithel überzogenen Kuppen frei vor. Sie sowohl, wie die solitären Knötchen enthalten gelegentlich Keimzentren.

Am Dickdarm (Fig. 469) sind wesentliche Veränderungen im Bau der Schleimhaut bemerkbar. Die Zotten sind in abnehmender Entwicklung bis an die Valvula coli zu verfolgen und hören hier auf, so daß die Schleimhautoberfläche ein ähnliches Aussehen zeigt, wie die des Magens.

Beim Embryo ist auch der Dickdarm mit zottenartigen Erhebungen versehen (Patzelt), doch verschwinden diese dadurch, daß sie mit ihren Rändern verschmelzen und durch von der Schleimhaut emporwachsende Scheidewände getrennt werden. Daraus folgt eine beträchtliche Verlängerung der ursprünglich angelegten Drüsen.

Diese größere Länge (0,4–0,6 mm) der gerade gestreckten, wie Eprouvetten nebeneinander gestellten Drüsen, welche die der Dünndarmdrüsen (0,1–0,3) um das Doppelte übertreffen kann, ist ein Hauptunterschied zwischen beiden Darmabschnitten.

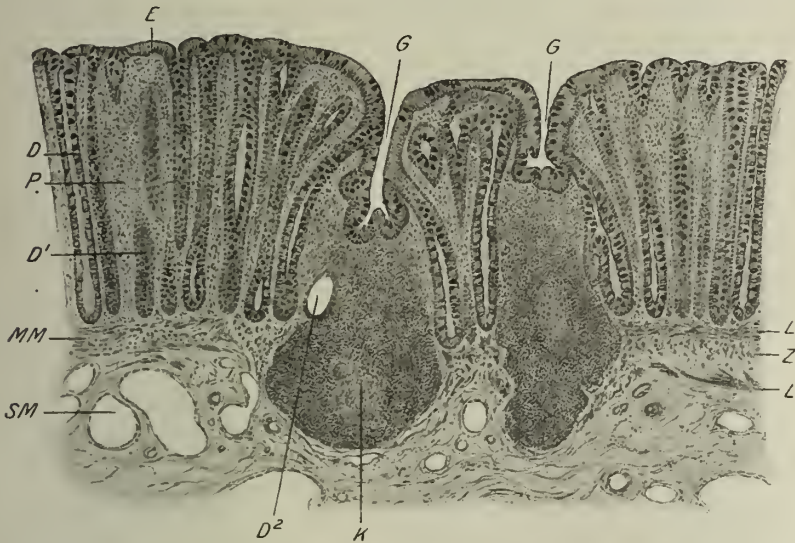

Fig. 469. Aus einem Längsschnitt durch die operativ entfernte Schleimhaut des Rektums. 35 jährige Frau. Alkohol-Formalin. *D* längsgetroffene Drüse; *D'* angeschnittene, *D²* in Rückbildung befindliche Drüse im Lymphknötchen; *E* Oberflächenepithel; *G* grubchenförmige Einsenkungen über den Lymphknötchen; *K* Keimzentrum; *L* Längsschichte glatter Muskelfasern; *MM* Muscularis mucosae; *P* Propria; *SM* Submucosa mit weiten Venen *Z* zirkuläre Muskelfasern. V. 32.

Aber auch die epitheliale Auskleidung ist verschieden; einmal fehlen im Fundus der Dickdarmdrüsen die Panethschen Körnerzellen und dann sind sie viel reicher an Becherzellen. Diese können so zahlreich entwickelt sein, daß sie mit den schmalen, protoplasmatischen Zellen abwechseln (vgl. Fig. 88, 1). Allerdings ist die Zahl der Becherzellen individuellen und funktionellen Schwankungen unterworfen. Das Sekret dieser Drüsen ist daher vorwiegend ein schleimiges, weshalb man sie auch als Darm-schleimdrüsen in Gegensatz gestellt hat zu den Dünndarmdrüsen, die man als Darmsaftdrüsen bezeichnet hat.

Gegen den Fundus der Drüsen verschwinden allmählich die Becherzellen und machen einem indifferenten Epithel Platz. Ebenso fehlen sie manchmal im Oberflächenepithel. Dieses besitzt einen Kutikularsaum, der aber niedriger als der auf den Dünndarmzotten und wenig tief in die Drüsen hinein zu verfolgen ist.

Die Drüsen besitzen, wie im Dünndarm, eine zellige Membrana propria, die sie von der Propria trennt. In dieser finden sich zahlreiche, verstreute Lymphknötchen, die oft

Keimzentren aufweisen. Diese Knötchen sind in die Tiefe der Submucosa versenkt, indem der Teil der Schleimhaut, welcher aus der Verschmelzung der embryonalen Zotten hervorgegangen ist, die Knötchen überdeckt. Dadurch entstehen von Epithel ausgekleidete Gruben über ihren Kuppen, die man in älterer Zeit für Ausführungsgänge gehalten hat. Diesem Epithel fehlen meist die Becherzellen.

Besonders reich sind die Knötchen im Cæcum und im Wurmfortsatz entwickelt, so daß sie die Drüsen vielfach verdrängen und zu förmlichen Plaques zusammenfließen können.

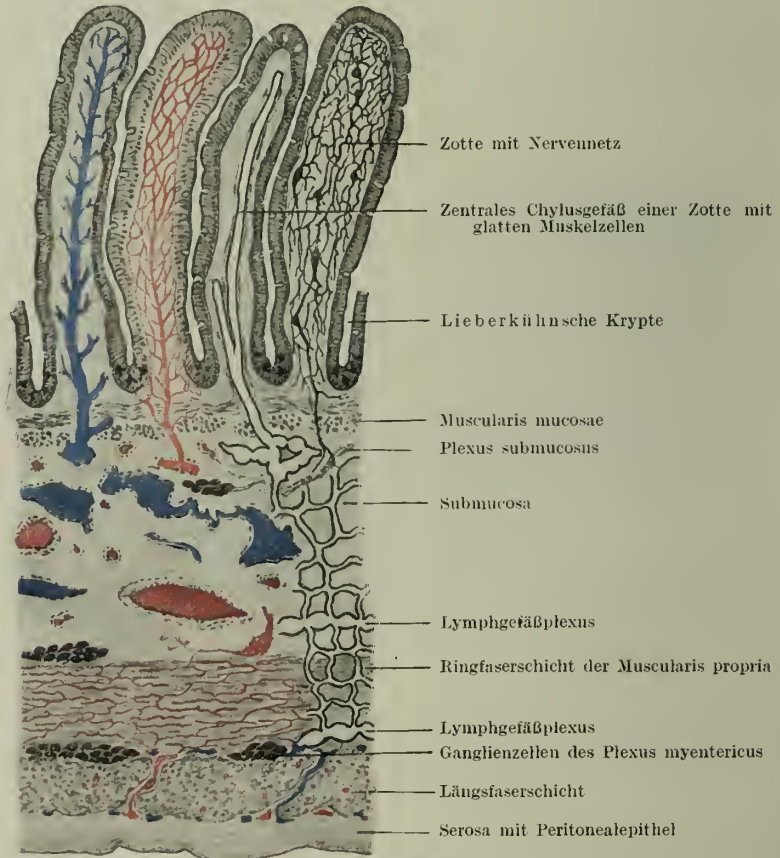

Fig. 470. Teil eines Querschnittes durch den Dünndarm vom Menschen; Blut- und Lymphgefäße, Nerven schematisch; Arterien und Kapillaren rot, Venen blau; das Zottennervennetz nach Ramon y Cajal. V. 80.

Hier, wie überall im Bereich dieser solitären oder gehäuftten Lymphknötchen, kommt es zu reichlicher Durchwanderung der Leukozyten durchs Epithel, so daß dieses oft zersprengt wird, aber auch zur Zerstörung einzelner Drüsen.

Am Ende des Rektums erfolgt der Übergang der Schleimhaut mit den kürzer gewordenen Drüsen ziemlich plötzlich in geschichtetes Pflasterepithel mit oberflächlichen, platten, aber kernhaltigen Zellen. Die drüsenlose Schleimhaut zeigt hier zahlreiche Längsfalten, die in Gruben und Buchten (Sinus rectales, Lacunae Morgagni) übergehen. Im Bereich des Sphincter ani externus erfolgt der Übergang in die äußere Haut und hier treten große Schweißdrüsen (sog. Circumanaldrüsen) und Talgdrüsen auf.

Die Gefäße und Nerven des Darmes.

Im Dünn- wie im Dickdarm liegen die größeren Verzweigungen der Blutgefäße in mehreren Schichten übereinander, und zwar in der Serosa, zwischen den beiden Lagen der Muskelhaut, in der Submucosa und am Grunde der Drüsen. Hier zerfallen die Arterien bereits in Kapillaren (Fig. 470), welche die Drüsen umspinnen und um die Mündungen der Dickdarmdrüsen, ähnlich wie im Magen, Ringe bilden. Diese besitzen zwar noch den Bau der Kapillaren, sind aber schon als Venen zu bezeichnen; sie sammeln sich zu stärkeren Venen, die abwärts ziehen, um in das Venengeflecht am Grunde der Schleimhaut einzumünden.

Im Dünndarm erhalten die Zotten ebenfalls Arterienästchen, welche sich am Grunde der Zotten in Kapillaren auflösen; diese bilden an der Zottenoberfläche, dicht unter dem Epithel, mit der Grenzhaut verwachsen, ein engmaschiges Netz, aus dem stärkere, präkapillare Venen hervorgehen. Diese sammeln sich hoch oben zu einem Venenstämmchen, das unter allseitiger Verstärkung in der Achse der Zotte nach unten zieht und in den subglandulären Plexus einmündet.

Die Lymphgefäße beginnen im Dünndarm als in der Achse der Zotten gelegene, nach oben blind geschlossene und sackartig erweiterte Kapillaren (zentrales Chylusgefäß, Fig. 467), welche in die Tiefe der Schleimhaut heruntersteigen, sich hier mit Kapillaren aus der Drüsenregion vereinigen und endlich in ein submuköses Netz klappenführender Lymphgefäße einmünden.

Das zentrale Chylusgefäß besitzt nur eine endotheliale Wand, welche aber an ihrer Oberfläche von Zügen glatter Muskelfasern, die aus der Muscularis mucosae aufsteigen, begleitet wird. Diese Muskeln spielen bei der Resorption durch ihre Kontraktion eine große Rolle (Brücke). Sie sind es auch, welche bei der histologischen Fixierung von Darmstücken oft das Zottenstroma aus dem epithelialen Überzug herausziehen.

Die Nerven zeigen der Hauptsache nach ein ähnliches Verhalten wie im Magen. Zwischen der Längs- und Ringfaserlage der Muskelhaut breitet sich der größere Plexus myentericus mit seinen stärkeren Ganglienzellenansammlungen in den Knotenpunkten aus. Er versorgt reichlich die Muskulatur und die in ihr gelegenen Gefäße.

Der feinere und engmaschigere Plexus submucosus versorgt außer den Blutgefäßen und der Muscularis mucosae mit reichlichen Geflechten die Duodenaldrüsen und sendet zahlreiche Bündelchen in die Schleimhaut zur Versorgung der Drüsen und Zotten. Im Stroma dieser sind Netze von Nervenzellen nachweisbar (Fig. 470).

Das Pankreas oder die Bauchspeicheldrüse.

Das Pankreas (Fig. 471) ist eine tubulo-alveoläre Drüse, in der die Schlauchbildung deutlicher entwickelt ist, während die vielen seitlichen, halbkugelförmigen Ausbuchtungen, die bei den Mundhöhlendrüsen so deutlich hervortreten, weniger bemerkbar sind.

Es zerfällt in größere Lappen, diese in kleinere und immer kleinere Läppchen bis herunter zu den Primärläppchen, in welche die feinsten Enden der Ausführungsgänge übergehen.

Der Ausführungsgang oder die baumartig sich verästelnden Ausführungsgänge¹⁾ werden von einem zweireihigen, weiterhin einreihigen Zylinderepithel ausgekleidet, in welches hier und da Becherzellen eingeschaltet sind. Aber auch kleinere Anhangs-

1) Das Pankreas entsteht ursprünglich aus einer dorsalen und einer ventralen Anlage, die selbst wieder aus der Verschmelzung zweier Anlagen hervorgegangen ist. Der Gang der letzteren wird in der Regel zum Hauptausführungsgang (Ductus Wirsungi); doch bleibt unter Umständen auch jener der dorsalen Anlage (D. Santorini) als selbständiger Ausführungsgang erhalten.

drüschchen von mukösem Charakter liegen in der bindegewebigen Wand der großen Gänge, die nahe ihrer Mündung auch von glatten Muskeln umzogen werden.

In den feineren Verästelungen wird das Epithel immer niedriger bis kubisch; die interlobulären Gänge treten in die Läppchen ein, ohne Speichelhöhren zu bilden, sondern gehen schließlich in ganz dünne, lange, sich wiederholt teilende Schaltstücke über, die von ganz platten, fast endothelartigen Zellen begrenzt werden. Diese treten in die Primärläppchen, die sezernierenden Endabschnitte so über, daß sich ihre flachen Zellen eine Strecke weit auf die Oberfläche der Drüsenzellen fortsetzen und so die zentroazinären Zellen von Langerhans darstellen (vgl. Fig. 96).



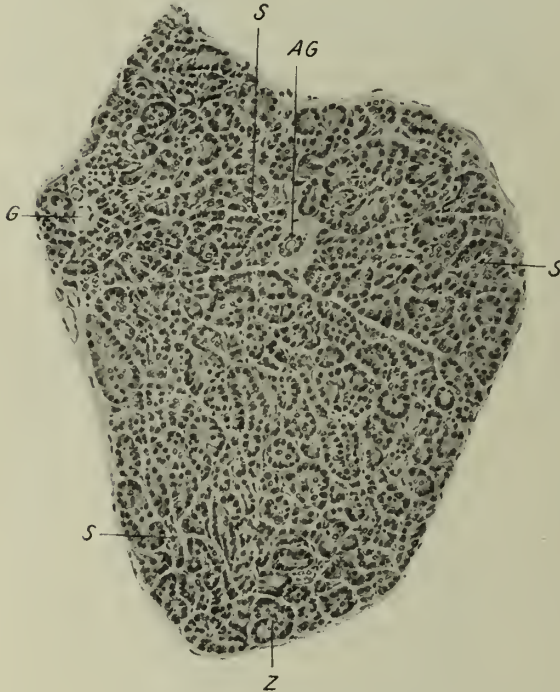

Fig. 471. Ein kleineres, aber noch in Primärläppchen zerfallendes Läppchen vom Pankreas einer Hingerichteten am Durchschnitt. Sublimat-Kochsalz. AG Interlobulärer Ausführungsgang; G Blutgefäß (Vene); S Schaltstücke; Z zentroazinäre Zellen. V. 110.

Die Endstücke selbst stellen verästelte und vielfach gewundene Schläuche dar, welche daher durchaus nicht in ihrer ganzen Ausdehnung zentroazinäre Zellen besitzen.

Die am reinen Querschnitt pyramidenförmigen Drüsenzellen zeigen im frischen und geladenen Zustand eine körnige Innen- und eine fast homogene Außenzone (S. 92).

Im Hungerzustand nimmt die erstere durch Vermehrung der Zymogenkörnchen an Ausdehnung auf Kosten der Außenzone zu. Umgekehrt kann die körnige Innenzone während der Verdauung ganz verschwinden.

Die Außenzone zeigt, besonders nach Behandlung mit chromsaurem Ammoniak eine radiäre Streifung, die aber nicht sehr ausgesprochen ist.

Der rundliche Kern liegt im körnchenfreien Teil und rückt mit steigender Ansammlung von Vorsekret immer mehr an die

Peripherie der Zelle. Er besitzt ein deutliches Kernkörperchen und angelagert ein als Nebenkern (M. Nussbaum) bezeichnetes Gebilde.

Dieses fehlt in der geladenen Drüsenzelle und tritt erst während der Sekretion deutlich, oft als halbmondförmig die basale Oberfläche des Kernes umfassendes, stärker färbbares Gebilde hervor. Über Herkunft und Bedeutung dieses Juxtanuclearkörpers ist man noch im unklaren.

Außerdem sind in den Zellen Plastosomen nachgewiesen, ein innerer Netzapparat und ein Trophospongium beschrieben worden.

Zwischen die Zellen gehen Sekretkapillaren in ausgezeichneter Weise hinein. Sie waren die ersten derartigen Bildungen, welche durch Injektion vom Ausführungsgange aus dargestellt worden sind (Langerhans, 1869); sie reichen nicht bis an die Membrana propria. Eine solche umgibt die Alveolen und innen liegen ihr Korbzellen auf, wie bei den Speicheldrüsen.

Das Pankreas enthält noch einen endokrinen Drüsenanteil, in Form der von Langerhans entdeckten intertubulären Zellhaufen (Fig. 472), die bereits besprochen wurden (S. 320).

Das Sekret des Pankreas enthält ganz spezifische Fermente, welche teils proteolytischer, teils amylolytischer, teils fettsaltender Natur sind.

Das Bindegewebe, die Gefäße und Nerven des Pankreas verhalten sich ähnlich wie in den Mundspeicheldrüsen.



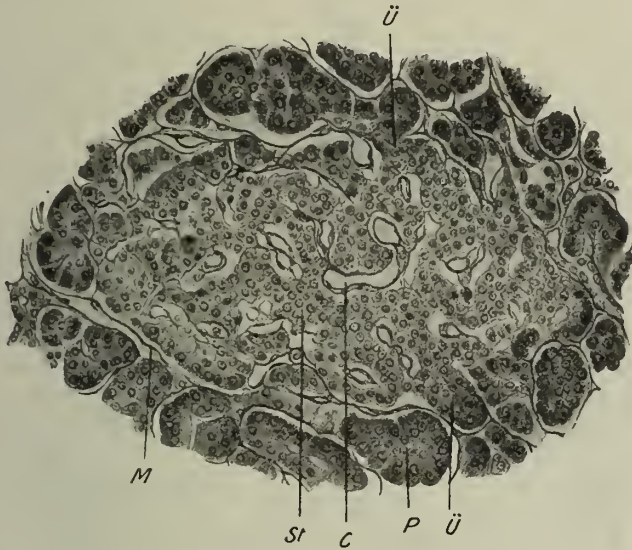

Fig. 472. Eine Langerhanssche Insel aus dem Pankreas einer Hingerichteten. Zenkers Flüssigkeit. Mallorys Bindegewebefärbung. *C* Erweiterte Kapillaren der Insel; *M* Begrenzungsmembran; *P* exokrine Drüenschläuche; *St* netzförmig anastomosierende, kernreichere und etwas hellere Drüsenbalken der Insel; *Ü* Zusammenhänge mit der exokrinen Drüse. V. 100.

Die Leber.

Die Leber ist eine Drüse, welche jedoch ganz abweichende Verhältnisse von denen der tubulo-alveolären Drüsen zeigt, so daß ihr Verständnis lange Zeit große Schwierigkeiten gemacht hat. Dieses kann nur gewonnen werden, wenn man sich zunächst die ganz eigentümliche Verteilung der Blutgefäße klar macht. Die Leber besitzt ein Blutgefäßsystem, das gänzlich abweicht von dem anderer drüsiger Organe. Sie erhält als Hauptgefäß eine große, nach Art einer Arterie sich verzweigende Vene, die V. portae oder Pfortader (Fig. 473), welche das Blut aus allen unpaaren Eingeweiden (dem Magen, Darm, Pankreas und der Milz) sammelt, in der Leber in unzählige, kleine Kapillarbezirke zerfällt, aus denen wieder Venenstämme, die Lebervenen, hervorgehen. Außerdem erhält sie eine Arterie, die A. hepatica, die nicht mit der V. hepatica verläuft, sondern sich mit den größeren Ästen der Pfortader verzweigt, in reichliche Ästchen auflöst, welche die netzförmig anastomosierenden Ausführungsgänge der Leber, die Gallengänge, umspinnen und sich schließlich in Kapillaren auflöst.

Diese gehen größtenteils in Venen über, bevor sie in Pfortaderäste einmünden, so daß direkt kein arterielles Blut in die Kapillarbezirke der Pfortader gelangt. Ein

Teil jedoch mündet an der Oberfläche der Kapillarbezirke direkt in diese ein, ohne vorher venös geworden zu sein und das sind die sog. inneren Pfortaderwurzeln.

Man spricht auch bei der Leber von einem Läppchenbau, doch ist dieser ganz anders zu verstehen, als bei den anderen großen Drüsen. Während bei diesen das Drüsenparenchym durch gröbere Scheidewände in große, diese durch feinere Septen in immer kleinere bis herunter zu den primären Läppchen geteilt wird, welche das zu einem feinsten Ausführungsgang (Schaltstück) gehörige, sezernierende Endgangsystem enthalten, zerfällt die Leber in lauter prismatische Einheiten von annähernd



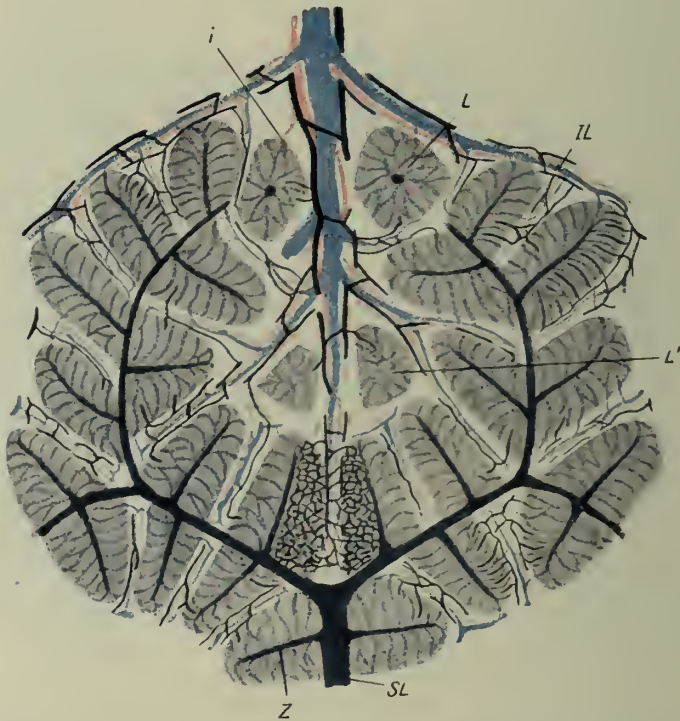

Fig. 473. Schema der Leber: tiefblau die Verästelung der Vena hepatica mit den aufsitzenden Leberläppchen (grau); hellblau die Verästelung der Vena portae; rot die Art. hepatica; schwarz das Gallengangnetz und die Gallenkapillaren. Das Zwischengewebe farblos. Bei *i* eine innere Pfortaderwurzel; *L* quer getroffenes Leberläppchen nahe der Basis; *L'* nahe dem Ende. *IL* Vena interlobularis; *SL* V. sublobularis; *Z* V. centralis.

gleicher Größe, welche an der Oberfläche oder Schnittfläche eine mit freiem Auge wahrnehmbare Felderung von polygonaler Gestalt bedingen.

Diese polygonalen Felder sind also die optischen oder wirklichen Durchschnitte der polyedrisch-prismatischen Einheiten und diese hat man als Leberläppchen oder Leberinseln bezeichnet.

Bei einigen Tieren, beim Schwein, Eisbären und beim Kamel sind diese Läppchen allseitig von Bindegewebe umgeben und dadurch scharf voneinander getrennt.

Dieses Bindegewebe ist eine unmittelbare Fortsetzung der die Leberoberfläche bedeckenden Bindegewebsskapsel (Capsula Glissoni), welche noch von einem dünnen, serösen Überzug des Bauchfells bedeckt wird.

An der Eintrittsstelle der Pfortader, der sog. Leberpforte, an welcher auch die Leberarterie, der Gallengang, die Lymphgefäße und Nerven eindringen oder austreten und sich mit der Pfortader verzweigen, ist dieses Bindegewebe noch sehr reichlich. Mit dem Feinerwerden der Verästelungen wird auch das Bindegewebe zarter.

Beim Menschen ist es meist nur an den aneinander stoßenden Kanten der Läppchen stärker entwickelt und fehlt an den Flächen vielfach ganz, so daß die Läppchen ohne scharfe Grenze ineinander übergehen oder zusammenfließen (Fig. 474); doch kommen stellenweise auch beim Menschen scharf begrenzte Läppchen vor. Diese besitzen beiläufig eine Länge von 1,5—2 mm und eine Breite von 1 mm und sitzen mit ihrer ebenen Basis den Verzweigungen der Lebervene, diese allseitig umschließend, auf, wie Blätter ohne Stiele den Ästen eines Baumes (Schema Fig. 473).

In diesen Baum der Lebervene ist nun gleichsam die verzweigte Krone eines zweiten Baumes hineingesteckt, und zwar so, daß seine Verästelungen zwischen die Leberläppchen eindringen, diese an ihren Oberflächen berühren. Dieser zweite Baum ist die Verästelung der Pfortader mit den begleitenden Röhrensystemen der Leberarterie, der Lymphgefäße und der Gallengänge. Wir finden daher an Durchschnitten zwischen den Läppchen stets die Durchschnitte der Pfortader als Venae interlobulares, der epithelialen Gallengänge und der diese umspinnenden Arterien (Fig. 474).

In das Innere der Läppchen senden die Pfortaderäste vorwiegend radiär ihre Kapillaren, die aber netzartig anastomosieren und sich in der Achse des Läppchens zu einer Vene, der V. centralis oder intralobularis, sammeln, welche dann zu mehreren in ein größeres Ästchen der Lebervene, in die sog. Vena sublobularis einmünden. Die Venae sublobulares vereinigen sich zu den V. hepaticae, welche schließlich in die V. cava inf. einmünden. Diese beiden Venensysteme bilden gleichsam das Skelett der ganzen Leber.

Die Lücken, welche die radiären, anastomosierenden Gefäße der Kapillarbezirke frei lassen, werden der Hauptsache nach von den spezifischen Drüsenzellen der Leber eingenommen, so daß sie die Hauptmasse der Leberläppchen bilden.

Entsprechend der Verzweigung der Kapillaren sind sie zu netzförmig anastomosierenden, an Schnitten radiär auf die Zentralvene zulaufenden Balken, den Lebersträngen (Fig. 475), angeordnet.

Schaifer, Histologie und Histogenese.



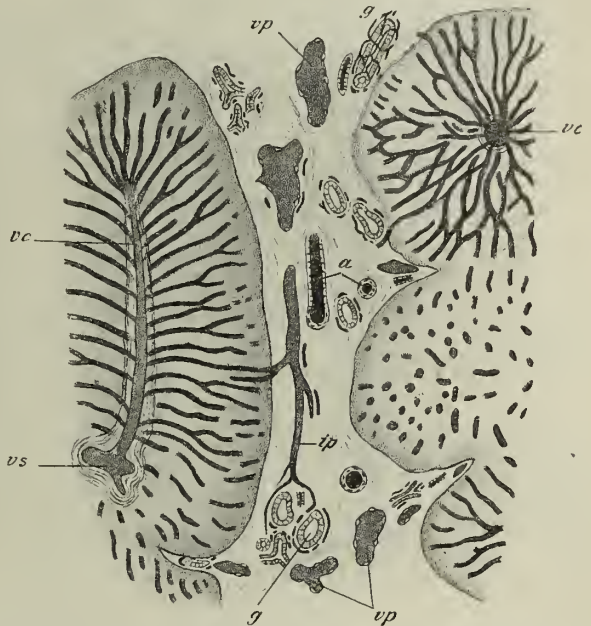

Fig. 474. Von einem Vertikalschnitt durch die Leber (halbschematisch). Die Leberzellen nicht dargestellt, die Gefäße besonders dunkel hervorgehoben. „a“ Arterien; „g“ Gallengänge mit Blutkapillaren; „ip“ innere Pfortaderwurzel; „vc“ Zentralvenen; „vp“ Pfortaderäste; „vs“ Sublobularvene. Das Läppchen links im medianen Längsschnitte, jenes rechts oben im Querschnitte, das darunter liegende tangential angeschnitten. Die drei nur zum Teil dargestellten Läppchen rechts untereinander zusammenhängend. V. 50. (v. E.)

Die Leberzellen sind 13—35 μ große, polyedrische Zellen (Fig. 476), welche sich schon an der frischen Leber leicht isolieren und einen, oft auch zwei kugelige Kerne mit deutlicher Kernmembran und mit Kernkörperchen erkennen lassen.

Das zarte Kerngerüst wird erst an den fixierten Zellen deutlich sichtbar. Das Protoplasma wird von zahlreichen, außerordentlich feinen Körnchen durchsetzt, welche beim Zerreißen der frischen Zelle frei werden und dann Molekularbewegung zeigen. Die Oberfläche der Zelle ist zu einem festeren Exoplasma verdichtet, welches das weichere Endoplasma abgrenzt und oft wie eine Membran erscheint. Das Endoplasma kann noch mannigfache Stoffwechselprodukte einschließen. Zunächst findet man in der Leber gut genährter, sofort nach der Tötung untersuchter Tiere Schollen oder Tropfen einer glänzenden Substanz, die in der Leiche rasch verschwindet,

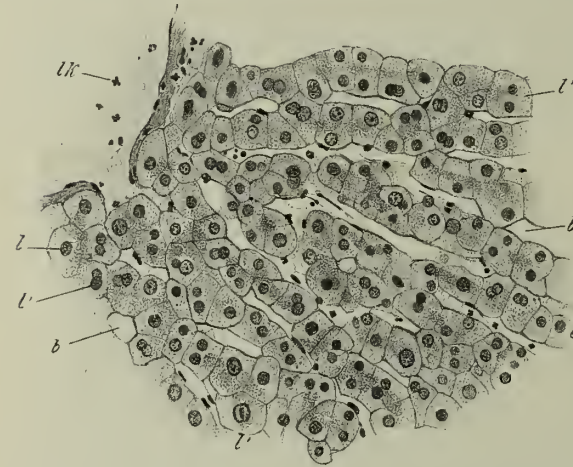

Fig. 475. Querschnitt durch den zentralen Teil eines Leberläppchens vom Hingerichteten. Alkohol. H. E. *b* Blutkapillaren; *l* Leberzellen zum Teil auffallend groß mit zwei Kernen (*l'*) und mit Kernen in verschiedenen Stadien der direkten Teilung; *lk* Leukozyten in der Zentralvene. V. 200. (v. E.)

in wässrigen Flüssigkeiten sich löst, durch absoluten Alkohol fixiert und mit Jod-Jodkaliumlösung intensiv gebräunt wird. Dies ist das Glykogen; an seiner Stelle kommen in der fixierten Zelle größere und kleinere Vakuolen zur Beobachtung, welche das körnige Protoplasma auf netzartig anastomosierende Stränge verdrängen können.

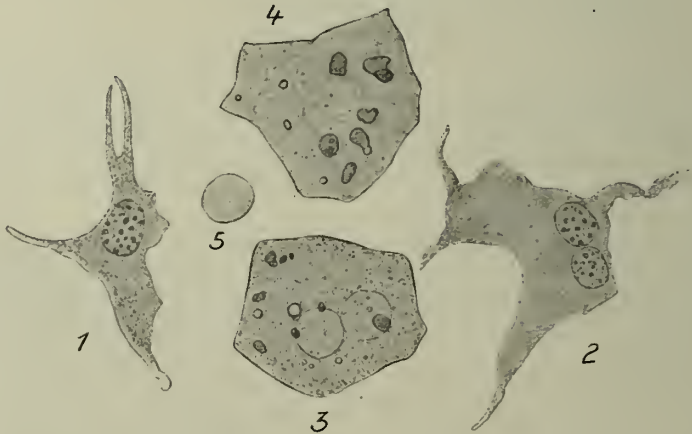

Fig. 476. Aus einer in $\frac{3}{4}\%$ NaCl-Lösung frisch zerzupften menschlichen Leber. 1 Einkernige, 2 zweikernige Kupfersche Sternzelle; 3 zwei-, 4 einkernige Leberzelle mit Pigmentschollen (dunkel) und Fetttropfchen; 5 rotes Blutkörperchen. V. 740.

Außerdem kommen noch Fetttropfchen vor (Fig. 476), welche in pathologischen Fällen zu großen, die ganze Zelle einnehmenden und das Protoplasma auf einen schmalen Saum verdrängenden Tropfen zusammenfließen können; endlich noch Pigment, in Form unregelmäßiger Körner, die im durchfallenden Lichte gelblich bis bräunlich erscheinen und Umwandlungsprodukte von Gallenfarbstoffen darstellen.

Zwischen den Leberzellen und den Blutkapillaren, welche zum Teil in rinnenförmigen Aushöhlungen der ersteren verlaufen, findet sich nur ein spärliches Binde-



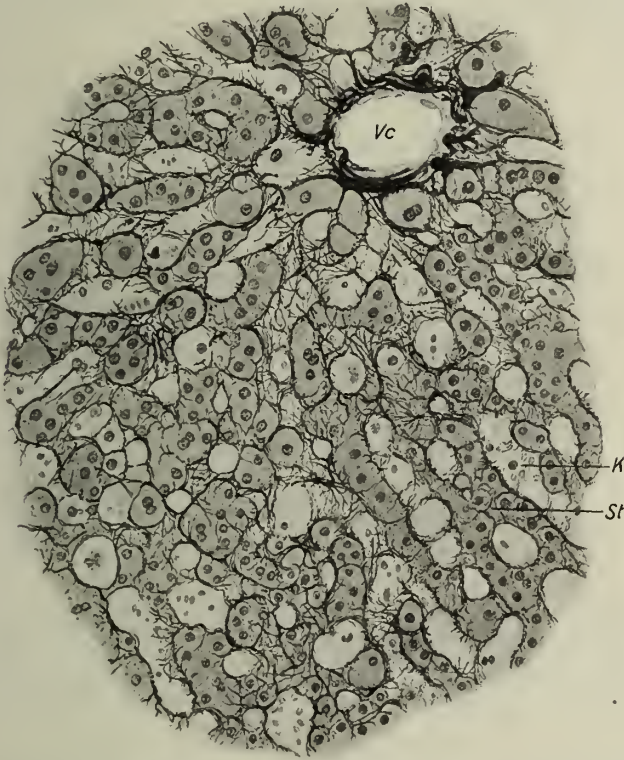

Fig. 477. Bindegewebsgerüst (Gitterfasern) in einem Teile eines quergetroffenen Leberläppchens vom Menschen. Methode von Bielschowsky; *K* Blutkapillaren; *St* Leberzellstränge; *Vc* Zentralvene, quer. V. 160. (Präparat von Prof. Maresch.)

gewebe in Form von Gitterfasern (Fig. 477), welche einerseits mit dem interlobulären Bindegewebe zusammenhängen, andererseits um die Zentralvenen sich zu stärkeren Begrenzungsschichten verdichten.

Sie lassen sich durch die Bindegewebsfärbung nach Mallory, schärfer noch durch Silberimprägnationen hervorheben.

Die Kapillaren der Läppchen sind ziemlich weit ($9-12\ \mu$) und dadurch ausgezeichnet, daß sie kein geschlossenes Endothel besitzen und bei Versilberung keine Endothelzeichnung zeigen. Von Stelle zu Stelle liegt ihrem Grenzhäutchen eine ästige Zelle an, die in das Lumen vorragt, manchmal zwei Kerne und einen an Goldpräpa-

raten, an denen diese Sternzellen (v. Kupffer) am besten hervortreten¹⁾, grob gekörnten, oft in mehrere Fortsätze auslaufenden Zelleib besitzen. Sie sind amöboider Formveränderungen fähig und ausgesprochen phagozytäre Elemente, indem sie oft zerfallende Blutkörperchen oder Fetttröpfchen, aber auch künstlich in die Blutbahn gebrachte körnige Farbstoffe aufnehmen (Fig. 478).

Die Leberzellen stehen in viel reichlicherer Berührung mit den Blutkapillaren, als irgendwelche andere Drüsenzellen; auch fehlt eine Membrana propria zwischen sezernierenden Zellen und Blutkapillaren. An ihrer Stelle finden sich nur Gitterfasern, die direkt den Kapillarwänden anliegen und den Stoffaustausch zwischen Zelle und Blut kaum behindern.

Fig. 478. Aus einem Gefrierschnitt durch die Leber einer Maus, der durch längere Zeit Pyrrolblau injiziert worden war. Nachfärbung mit Alaunkarmin. Die Kupfferschen Sternzellen (*St*) mit blauen Farbstoffkörnchen erfüllt (hier schwarz gehalten). *B* Blutkörperchen in den Kapillaren *K*. *L* Leberzellen (meist zweikernig); *N* Kern einer Sternzelle. V. 880. (Präp. von B. v. Frisch.)

Am ehesten erinnern diese Verhältnisse an die mancher endokriner Drüsen und in der Tat ist auch die Funktion der Leber teilweise in Analogie zu setzen mit jener von endokrinen Drüsen.

Das Lebervenenblut ist reicher an Zucker als das zugeführte Pfortaderblut. Bei Vögeln entsteht in der Leber Harnsäure. Es können Stoffe in die Kapillaren übergehen, was bei Anwesenheit einer Membrana propria wohl erschwert wäre.

Ihre Hauptaufgabe ist aber doch die der Gallenbereitung auf dem Wege der exokrinen Absonderung; daher finden wir, zum Unterschied von anderen endokrinen Drüsen ein, allerdings wieder höchst eigentümliches Ausführungsgangsystem entwickelt.

In den Leberläppchen finden sich zwischen den Leberzellen feine Röhrrchen (Fig. 479), in welche die Galle ergossen wird. Sie werden nur vom Ektoplasma der Leberzellen begrenzt und bilden nicht, wie die Sekretgänge anderer Drüsen, baumartige Verästelungen, sondern überall anastomosierende Maschen — ähnlich wie die Blutkapillaren —, welche eine einzige Leberzelle umschließen. Man nennt sie daher Gallenkapillaren.

1) Auch am frischen Isolationspräparat sieht man sie gut (Fig. 476).

Sie stellen ein interzelluläres, durch das ganze Läppchen netzartig zusammenhängendes Gangsystem dar, welches so durch das Netz der Blutkapillaren durchgesteckt ist, daß sich beide Netze nirgends berühren (Fig. 480).

Das wird dadurch erreicht, daß zwischen beide die mit vielen Flächen versehenen Leberzellen eingeschaltet sind und die Gallenkapillaren nur zwischen jenen Flächen verlaufen, welche nicht von Blutkapillaren berührt werden. Beim Kaninchen sind es nur zwei ebene Flächen, welche eine Sekretkapillare begrenzen, beim Menschen können mehrere Zellen an der Begrenzung teilnehmen.

Obwohl die Gallenkapillaren keine eigene Wandung besitzen, sondern direkt von den Leberzellen begrenzt werden, kann man sie doch auf kurze Strecken isolieren.



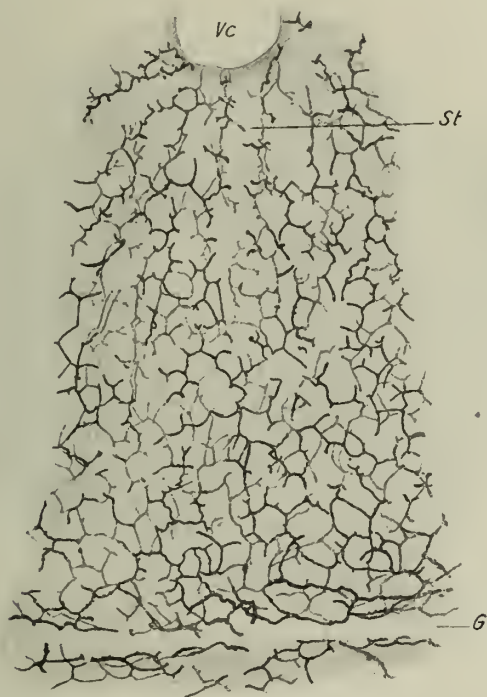

Fig. 479. Gallenkapillaren vom Kaninchen nach der Golgischen Methode imprägniert. Sektor eines Läppchenquerschnittes dargestellt. *G* Grenze zweier Läppchen; *St* Radiäre Leberzellstränge um die Zentralvene (*Vc*). V. 160.

Das Ektoplasma verdichtet sich zu einer kutikularen Lage, die ähnlich, etwa wie der Kutikularsaum des Darmzottenepithels, über mehrere Zellen hinweg zusammenhängend isoliert werden kann.

Sowohl an künstlich injizierten Gallenkapillaren, als auch an nach Golgi imprägnierten, hat man den Eindruck, als wenn lange nicht alle Maschen geschlossen wären, vielmehr auch viele blinde Enden vorkämen, die manchmal aus einer Sekretvakuole innerhalb einer Zelle zu entspringen scheinen. An Golgi-Präparaten (Fig. 479) erscheinen oft die Gänge der Gallenkapillaren wie mit kurzen Dornen besetzt. Wenn auch ein solcher intrazellulärer Ursprung eines Teiles der vorwiegend interzellulär verlaufenden Sekretkapillaren nicht mit Sicherheit erwiesen werden kann, ist er doch wahrscheinlich.

An der Oberfläche der Läppchen fließen die Gallenkapillaren zu feinen, von ganz kleinen und niedrigen Zellen begrenzten Gängen zusammen; diese gehen im interlobulären Bindegewebe in weitere, mit kubischem Epithel ausgekleidete Gallengänge über, welche aber auch noch unter sich reichlich netzförmig zusammenhängen und die Gallengangnetze bilden.

Die größeren Gallengänge erhalten eine eigene Wandung aus konzentrisch geschichtetem Bindegewebe und werden von einem, immer mehr an Höhe zunehmenden Zylinderepithel ausgekleidet, das einer Membrana propria ansitzt.

Aus den plexusartigen weiten Gallengängen sammeln sich endlich die großen Hauptausführungsgänge, in deren Wandung auch noch zirkuläre, glatte Muskeln auftreten.

Fig. 480. Aus einer doppelt injizierten Kaninchenleber. Die Blutgefäße *B* rot, die Gallenkapillaren *K* blau. Zwischen beiden durcheinandergesteckten, aber sich ausweichenden Netzen die Leberzellen *Z*. V. 380.

Im Ductus hepaticus und choledochus (Fig. 481) findet sich ein auffallend (bis zu $50\ \mu$) hohes Zylinderepithel, das sekretorischer Natur zu sein scheint. Die oberflächlichste Schichte der Zellen zeigt ein dichteres Protoplasma, so daß man von einem Kutikularsaum gesprochen hat (R. Virchow). Es handelt sich aber nur um eine oberflächliche, dichtere und streifige Anordnung der basophilen Körner, welche im Inneren der Zellen vorkommen. Da der Schleim der Galle von den eigentlichen Muzinen verschieden, wahrscheinlich ein phosphorreiches Nucleoalbumin ist, dürfte die Basophilie darauf zurückzuführen sein.

Die großen Ausführungsgänge besitzen auch noch seitliche, drüsenförmige Anhänge, die sog. Gallengangdrüsen. Gewundene, verästelte Schläuche, die durch viel Bindegewebe voneinander getrennt sind und vom Oberflächenepithel ausgekleidet werden, das in den blinden Enden immer niedriger wird, auch heller und kann mehr basophil erscheint.

Sie sind am reichlichsten im Ductus hepaticus nahe seiner Mündung.

In der Gallenblase (Fig. 482), welche eine muskulöse Wandung und eine, in zahlreichen, blätterartigen, vielfach sich durchkreuzenden Falten sich erhebende Schleimhaut besitzt, die von dem gleichen, nur noch höheren Oberflächenepithel bedeckt wird, wie der Ductus hepaticus, fehlen die Drüsen größtenteils; nur am Halse scheinen regelmäßig welche vorzukommen. Hier kann man die von Zylinderepithel ausgekleideten Gänge in solche übergehen sehen, welche ein becherzellenartiges Drüsenepithel besitzen, das teils eine basophile, teils eine oxyphile Körnung erkennen läßt.

Nach der Vereinigung mit dem Ductus pancreaticus zeigt das Epithel (im Diverticulum duodenale) auch Einlagerungen von Becherzellen, die manchmal zwischen den Zylinderzellen emporgeschoben, wie in Ausstoßung begriffen, gefunden werden.



Fig. 481. Querschnitt des Ductus choledochus nahe am Diverticulum Vateri. Zenkers Flüssigkeit. *D* Gallengangdrüsen; *L* Lichtung des von Epithel (dunkel) bedeckten Ganges, in welche falten- und zottenartige Erhebungen hineinragen; *b* lockeres Bindegewebe mit Blutgefäßen und Fettzellen; *m* glatte, größtenteils ringförmige Muskulzüge. V. 16. (v. E.)

Die Vasa aberrantia hepatis sind Gallengangnetze mit reichlichen drüsigen Anhängen, die ohne Zusammenhang mit Leberparenchym verlaufen. Sie finden sich namentlich am linken Leberlappen in der Nähe des Lig. triangulare oder in der Leberpforte, unmittelbar unter der Leberkapsel. Sie sind Reste zurückgebildeten Leberparenchyms (Toldt und Zuckerkandl). Beim Embryo ist die Leber bluthildendes Organ und verhältnismäßig viel größer als beim Erwachsenen. Besonders der linke Lappen ist stärker entwickelt. Wenn sich später das Parenchym zurückbildet, bleiben die Ausführungsgänge erhalten.

Die Lymphgefäße der Leber sind oberflächliche Netze in der Kapsel und tiefe, welche im interlobulären Gewebe beginnen. In das Innere der Läppchen selbst sind sie nicht zu verfolgen; doch können sie von dem die Kapillaren umgebenden

Spaltenwerk der Gitterfasern aus gefüllt werden, so daß man diesem den Charakter von Lymphspalten zugeschrieben hat.

Bei Unterbindung des Ductus choledochus geht die Galle zunächst in die Lymphgefäße über. Bei Injektion der Gallenkapillaren extravasiert die Masse leicht in diese zirkumvaskulären Spalten, allerdings auch eben so leicht in die Blutkapillaren.

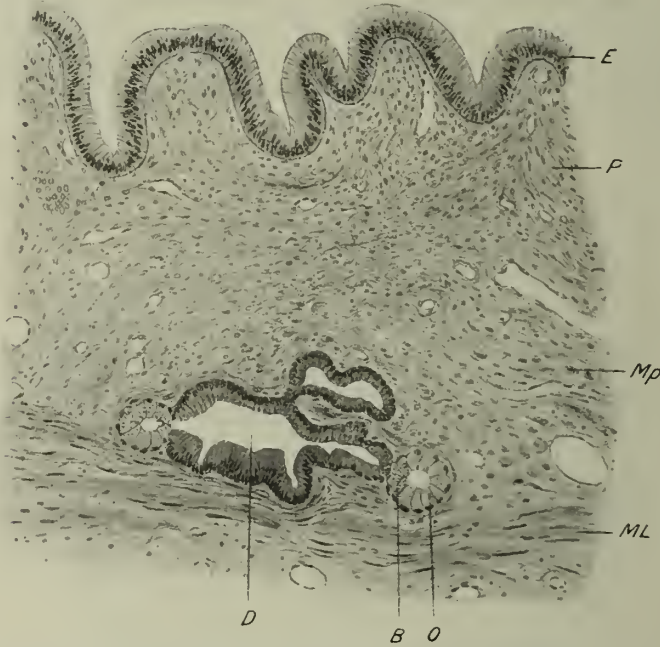

Fig. 482. Durchschnitt durch die Wand einer exstirpierten Gallenblase vom Menschen. Absol. Alkohol. *B* Basophil gekörnte Drüsenzellen; *D* Drüse; *E* Oberflächenepithel; *ML* längs-, *Mp* quergetroffene glatte Muskelfasern; *O* oxyphil gekörnte Drüsenzellen; *P* Propria. V. 110.

Die Nerven der Leber sind reichlich und größtenteils sympathischer Natur. Sie bilden Geflechte mit spärlichen, eingestreuten Ganglienzellen für die Blutgefäße im interlobulären Bindegewebe. Von ihnen gehen noch feinste Fäden in die Läppchen, um hier als eigentliche Drüsenerven zu enden.

Zwischen den Muskellagen der großen Ausführungsgänge finden sich ebenfalls Plexus mit Ganglienzellen in den Knotenpunkten.

Der Atmungs- oder Respirationstrakt.

Der Beginn des Respirationstraktes, das Vestibulum nasi, wird noch von der äußeren Haut mit allen ihren Schichten ausgekleidet. Die Haare, welche sich hier finden, die sog. Vibrissae, besitzen große Talgdrüsen. Im hinteren Teil des Vestibulum geht die Epidermis über in geschichtetes Pflasterepithel, an dessen Stelle bald — in der Linie der Apertura pyriformis — unter Vermittlung eines geschichteten Zylinderepithels das charakteristische mehrreihige, flimmernde Zylinderepithel des Respirationstraktes tritt, das — mit Unterbrechungen — bis in die feineren Verästelungen der Bronchien reicht.

Dieses sitzt stets einer papillenlosen Schleimhaut auf, doch kann es vielfache Buchten bilden. Es ist reich an Becherzellen und sitzt einer homogenen Basalmembran (Bowmansche Membran) auf, welche mit dem Bindegewebe der Schleimhaut so fest zusammenhängt, daß sie nicht isoliert werden kann. Stellenweise wird sie von feinen Öffnungen durchbohrt.

Die Propria besteht aus einem Geflechte von Bindegewebsbündeln mit zahlreichen elastischen Fasern und ist von zahlreichen Rundzellen durchsetzt; stellenweise finden sich auch kleinere und größere Anhäufungen von lymphoidem Gewebe.

In der Tiefe sind tubulo-alveoläre Drüsen von gemischtem Charakter eingelagert; verästelte und gewundene Schläuche, die teils von Schleimzellen ausgekleidet werden und seitliche oder endständige Randzellenkomplexe (Halbmonde) von serösem Charakter besitzen oder in seröse Schlauchabschnitte übergehen; teils bestehen sie aus rein serösen Schläuchen, die ganze Läppchen bilden.

Diese Drüsen können unter Umständen (Katarrh) ein sehr reichliches seröses Sekret liefern.

Die Schleimhaut ist auch besonders reich an Blutgefäßen.

In der unteren Nasenmuschel (Fig. 483) bilden weite Venen mit muskulöser Wandung dichte Plexus, so daß an Durchschnitten Bilder entstehen, die an kavernoöses oder Schwellgewebe erinnern; doch gehören die Muskeln ausschließlich den Venenwandungen an. Durch die wechselnden Füllungszustände kann die Dicke der Schleimhaut im Leben sehr schwanken. Im hinteren Teil der Nasenhöhle wird das adenoide Gewebe sehr reichlich, besonders um die Tubenmündungen (Tubentonsille).

Am Übergang der Nasen- in die Rachenhöhle mischen sich die Charaktere der Schleimhaut, wie schon erörtert wurde (S. 368).

Am Kehlkopfeingang ändern sich wieder die Epithelverhältnisse. An der Vorderfläche und an den Seitenrändern des Kehldeckels (Fig. 484) überzieht ein geschichtetes Pflasterepithel eine papillentragende Schleimhaut. Das Epithel setzt sich, niedriger werdend, auch auf die hintere, laryngeale Fläche der Epiglottis fort, doch sitzt es hier einer größtenteils papillenfreien Schleimhaut auf und enthält verstreute Geschmacksknospen.

Solche kommen auch an den ary-epiglottischen Falten, die ebenfalls geschichtetes Pflasterepithel tragen, bis an die Ansätze der Stimmbänder vor; über ihre Bedeutung siehe S. 364.

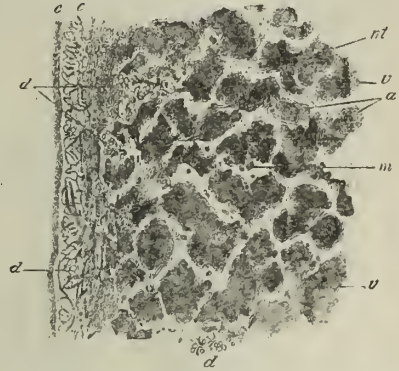

Fig. 483. Frontaler Längsschnitt durch den Rand der unteren Nasenmuschel. Injektionspräparat von Prof. E. Zuckermandl. *a* Arterien; *c* Kapillaren der Schleimhaut; *d* Schleimdrüsen; *e* Flimmerepithel; *m* ringförmige, *m'* längsverlaufende glatte Muskelbündel um die Venen; *v* kavernoöse Venenräume. V. 14. (v. E.)



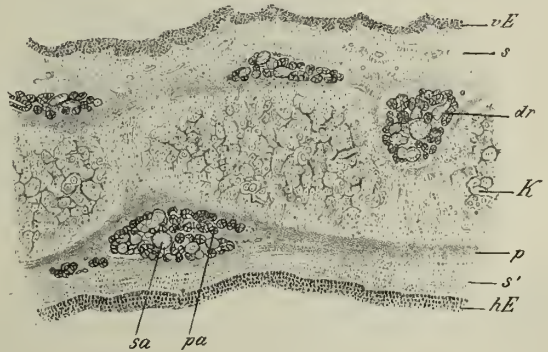

Fig. 484. Querschnitt durch den mittleren Teil des Kehldeckels von einem 22jähr. Manne. *vE* geschichtetes Pflasterepithel der lingualen, *hE* der laryngealen Fläche; *K* elastischer Knorpel; *p* dessen Perichondrium; *s* papillenträgende Schleimhaut der lingualen, *s'* papillenfreie der laryngealen Fläche; *dr* Drüsen; *sa* Schleim-, *pa* seröse Alveolen. V. 27. (v. E.)

An der Basis der Epiglottis geht dieses Epithel durch geschichtetes, zylindrisches Übergangsepithel wieder in das mehrreihige Flimmerepithel über. Doch finden sich auch noch im Kehlkopf ausgezeichnete Stellen, die Pflasterepithel tragen; so das wahre Stimmband (Fig. 485), an dem das Epithel auch wieder Papillen überkleidet und, allerdings nur gelegentlich, das falsche Stimmband.

Allenthalben ist die Schleimhaut reich an gemischten Drüsen.



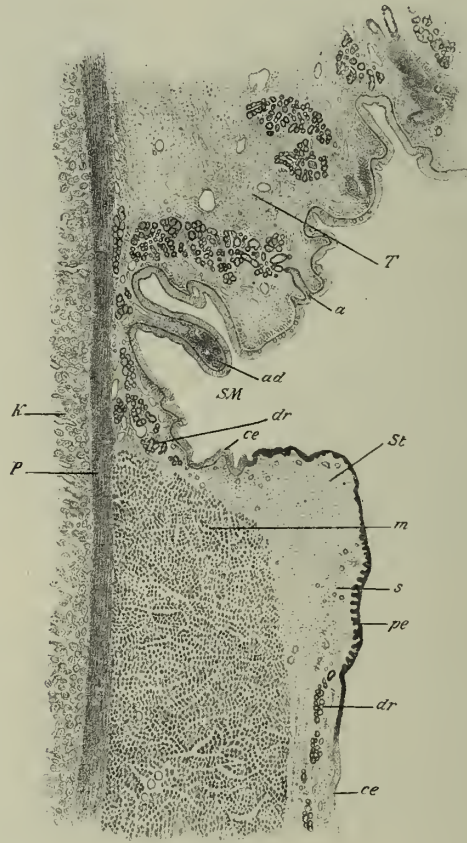

Fig. 485. Frontalschnitt durch die Mitte der Glottis eines 9jähr. Knaben. H. E. *K* Schildknorpel; *P* dessen Perichondrium; *SM* Ventriculus laryngis Morgagni; *St* Stimmband; *T* Taschenband; *dr* gemischte Schleimdrüsen; *a* Ausführungsgang einer solchen; *ad* adenoides Gewebe; *ce* Flimmerepithel (hell); *m* Musc. vocalis; *pe* Pflasterepithel (dunkel); *s* Papillenleisten tragender Teil des Stimmbandes. V. 15. (v. E.)

In der Epiglottis finden sie sich vorn und hinten; besonders liegen größere Drüsenkörper der vorderen Fläche der vielfach durchlöchernten, elastischen Knorpelplatte an, durchbohren dann die Knorpelplatte und münden auf der hinteren Fläche aus.

Die Tunica propria ist ein Bindegewebe mit zahlreichen elastischen Fasern ohne deutliche Sonderung von Mucosa und Submucosa. Es geht unmittelbar in das Perichondrium des elastischen Knorpels über.

Besonders reichlich sind die Drüsen in der stark durchlöchernten Basis der Epiglottis und im Ventriculus laryngis (Morgagni), um sich gegen das wahre Stim-

band zu verlieren. Auch adenoides Gewebe ist in der Kehlkopftasche individuell wechselnd und inkonstant angehäuft, oft so reichlich, daß man von einer Larynx-tonsille spricht (S. 368).

Die Schleimhaut des Kehlkopfes zeigt ebenfalls keine scharfe Sonderung zwischen Mucosa und Submucosa. Sie ist sehr reich an elastischen Fasern und erhebt sich im wahren Stimmband in niederen Papillen, welche von einem geschichteten Pflaster-epithel bedeckt werden. Besonders reichliche elastische Fasern besitzt das drüsen-

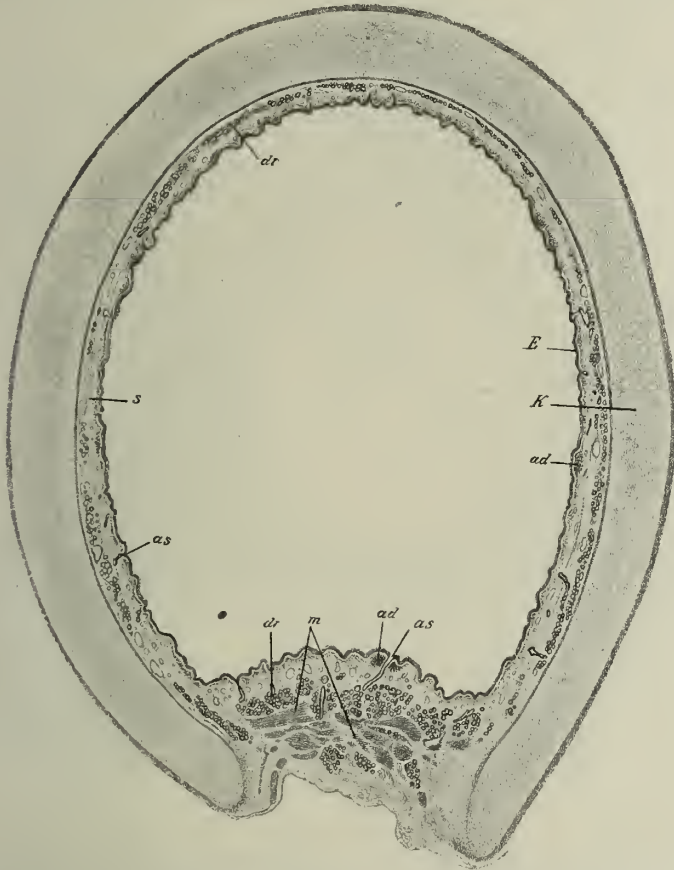

Fig. 186. Querschnitt durch die Luftröhre eines 9jähr. Knaben im Bereiche eines Knorpelringses. Pikrinsublimat. H. E. *E* Flimmerepithel; *K* Knorpel; *ad* adenoides Gewebe; *dr* Drüsen; *as* deren Ausführungsgänge; *m* glatte Muskeln der häutigen Wand; *s* Schleimhaut. V. S. (v. E.)

freie Ligamentum vocale, in dem sie in der Richtung des Bandes verlaufen, bis ans Epithel heranreichen und den Conus elasticus bilden. Im Bereiche der Stimmfalten sind auch quergestreifte Muskelfasern (*M. vocalis*) eingelagert.

Nach unten von dem wahren Stimmbande tritt wieder mehrreihiges, flimmerndes Zylinderepithel auf und mit ihm Drüsen; gleichzeitig setzt sich aber der Conus elasticus in eine elastische Längsfaserlage fort, welche eine Tunica propria von einer Submucosa trennt.

Die hyalinen Knorpel des Kehlkopfes (Ring-, Schild- und Gießbeckenknorpel) verknöchern vom 20. Lebensjahre an normalerweise nach endochondralem Typus. Am

längsten bleibt die Platte des Schildknorpels und der vordere Teil des Ringknorpels unverknöchert; niemals verknöchern die elastischen Knorpel.

Die Luftröhre oder Trachea besitzt im Bereich der C-förmig gekrümmten, hyalinen Knorpelhalbringe (Fig. 486) eine glatte, im hinteren Teile eine in Längsfalten gelegte Schleimhautoberfläche, welche von dem mehrreihigen, flimmernden Zylinderepithel mit Becherzellen (Fig. 75) bedeckt wird.

Die Schleimhaut ist, besonders in ihrer hypoeithelialen Schichte, reich an zelligen Elementen und grenzt sich durch eine dicke Basalmembran gegen das Epithel ab.

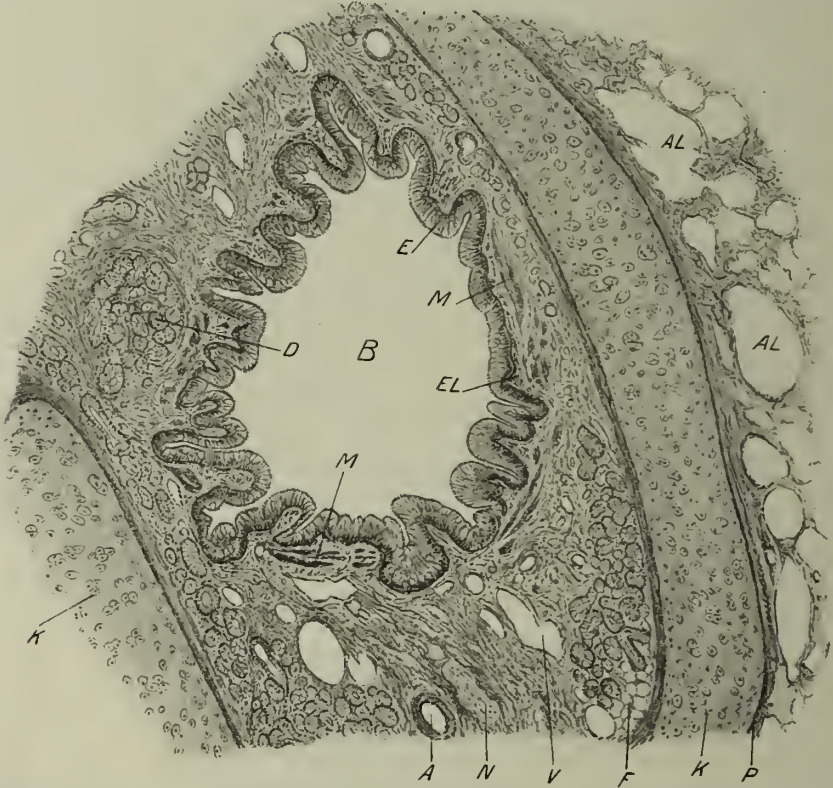

Fig. 487. Ein kleinerer Bronchus vom Hingerichteten am Querschnitt. Zenkers Flüssigkeit. Mallorys Bindegewebsfärbung. Die elastischen Fasern in der Wand des Bronchus (EL) nach einem Orceinpräparat. A Arterie; AL Alveolen; B Bronchus; D gemischte Drüsen; E Flimmerepithel mit Becherzellen; F Fettgewebe; K Knorpel; M Ringmuskeln; N Nerv; P Perichondrium; V Vene. V. 30.

Sie wird von den darunterliegenden leukozytären Zellen durchwandert und letztere finden sich stets in wechselnder Anzahl auch im Epithel.

An Stelle der elastischen Längsfaserschichte, welche diese Schleimhaut von der Submucosa trennt, können hie und da auch verstreute Längsbündelchen von glatten Muskelfasern vorkommen. Solche finden sich reichlich an der hinteren Wand der Luftröhre zwischen den Enden der Knorpelhalbringe vorwiegend quer ausgespannt.

Die Submucosa besteht aus lockerem Bindegewebe, vermisch mit Fettläppchen und enthält gemischte Drüsen, welche besonders zahlreich zwischen den Knorpelringen und in der hinteren Wand entwickelt sind. Die Ausführungsgänge sind nicht

selten ampullenförmig erweitert und nahe ihrer Mündung von Ansammlungen lymphoider Zellen umgeben (Fig. 486, *ad*).

In den Bronchialverzweigungen (Fig. 487) nimmt das Epithel allmählich an Höhe ab, so daß es zu einem zweireihigen, endlich zu einfachem, flimmerndem Zylinderepithel wird. Die Knorpelhalbringe machen immer kleiner werdenden Knorpelplättchen Platz, welche, je kleiner sie werden, desto mehr elastische Fasern in ihrer Grundsubstanz aufweisen, so daß sie mehr den Charakter von elastischen Knorpeln annehmen.

Dagegen bleiben die Drüsen und die elastische Längsfaserlage erhalten; erstere kommen nach außen von den Knorpelstückchen zu liegen und letztere bilden schließlich fast allein die Tunica propria. Die glatte Muskulatur wird allmählich, wenn die Knorpel einlagerungen schon ganz aufgehört haben, zu einer netzförmig verflochtenen Ringfaserlage (Fig. 488). Infolge der Kontraktion dieser erscheint die Schleimhaut in der Leiche stets in Längsfalten gelegt.

Die Bronchialäste gehen unterspitzwinkligen Teilungen endlich in Bronchiolen von 1— $\frac{1}{2}$ mm Weite über.

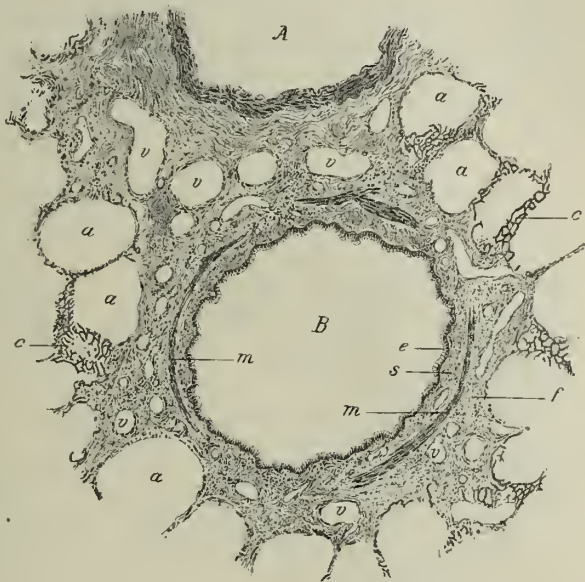

Fig. 488. Querschnitt durch einen 0,7 mm dicken Bronchialzweig vom Menschen. Lunge mit Alkohol gefüllt. A Ast der Lungenarterie; a Alveolen; c Kapillarnetze in ihnen; B Bronchialzweig; e Epithel; s Propria mit quergeschnittenen elastischen Fasern; m Ringmuskeln; f Faserhaut mit Venendurchschnitten v. V. 55. (v. E.)

Die Lunge.

Die Lunge besitzt einen lobulären Bau, ähnlich wie eine große Drüse; ihre Hauptlappen werden von der Pleura pulmonalis, einem dünnen, serösen Überzuge, wie von einer Membrana propria umhüllt und zerfallen, entsprechend der Verästelung des Bronchialbaumes, welcher dem Ausführungsgangsystem entsprechen würde, in immer kleinere Läppchen, bis herunter zu den Primärläppchen.

Diese bestehen aus einem verzweigten Alveolengangsystem (Fig. 489), das mit halbkugligen Aussackungen, den Alveolen besetzt ist.

Alveolengänge, wie Alveolen, sind von verschiedenem Durchmesser, je nachdem sich die Lunge in der In- oder Expirationsstellung befindet. In letzterer messen die Alveolen 0,1—0,2 mm, in ersterer 0,3 mm und darüber; sie sind dann mit freiem Auge sichtbar und verleihen der Lungenoberfläche oder der Schnittfläche ein schaumiges Aussehen.

Die kleineren Bronchiolen, welche noch eine zirkuläre, geflechtartige Muskelschichte, aber nicht mehr flimmerndes, sondern einfach zylindrisches Epithel ohne Becherzellen besitzen, gehen über in enge, muskellose Gänge, welche von kubischem Epithel ausgekleidet sind, das schon streckenweise von einzelnen Alveolen mit dem respiratorischen Epithel (siehe unten) unterbrochen wird. Diese Übergangsstücke sind die Bronchuli respiratorii. Sie gehen erst in die weiteren Alveolengänge über.

Die Alveolen benachbarter Gänge berühren sich überall und ihre Wände verschmelzen zu einfachen, ungemein dünnen und zwei benachbarten Bläschen gemeinsamen Scheidewänden. So setzen sich die größeren Läppchen aus allseitig sich berührenden und verwachsenen Alveolen mehrerer Alveolengänge zusammen.

Das respiratorische Epithel, welches die Alveolen auskleidet, zeigt im Erwachsenen zweierlei Zellen: große, kernlose, dünnste Platten (Fig. 490) und zwischen diesen vereinzelte oder zu inselförmigen Gruppen vereinigte, kleine polyedrische bis kubische, kernhaltige Zellen.

Dieses Epithel sitzt einem äußerst feinen Grundhäutchen auf, das von elastischen Fasern verstärkt wird. Diese sind besonders an den Übergangsstellen der Alveolengänge und an den Mündungen der Alveolen in erstere stärker entwickelt und umkreisen diese Mündungen in ringförmigen Zügen. Daher erscheinen auch die freien Ränder der Scheidewände zwischen benachbarten Alveolen am Durchschnitt kolbig verdickt (Fig. 491). Am Grunde der Alveolen sind die elastischen Fasern spärlicher und dort, wo mehrere Alveolen aneinander grenzen, zeigen sie charakteristische T-förmige Teilungen.

In den Alveolenwänden kommen, seltener beim Menschen, häufig bei kleineren Tieren (Fledermäusen, Igel, Maus), Poren vor, durch welche benachbarte Alveolen in Verbindung stehen.

In das zarte Grundhäutchen eingeschlossen, liegt der funktionell wichtigste Teil der Lunge, das respiratorische Kapillarnetz.

Fig. 489. Schnitt von einer mit Alkohol gefüllten Pferdelunge. *a* Alveolen im Profil; *a'* im Querschnitte; *b* Bronchulus in Bronchuli respiratorii und (*ag*) Alveolengänge sich fortsetzend; *f* Lymphfollikel; *v* Vene im Längsschnitte. V. 35. (v. E.)

Die Maschen dieses Netzes (Fig. 492) sind sehr eng, vielfach von geringerem Durchmesser als die Blutkapillaren selbst; dies ist an Lungen in der Expirationsstellung stets der Fall. Diese Kapillaren sind nur durch das respiratorische Epithel von der Luft im Inneren der Alveolen getrennt, und zwar bedecken die kernlosen Platten, deren Dicke in den Zehnteln des Mikromillimeters sich bewegt, das dünne Endothelhäutchen der vorspringenden Kapillarwand, während die kernhaltigen Zellen in den Lücken des Gefäßnetzes eingeschaltet sind. So ist die trennende Schicht zwischen dem zirkulierenden Blut und der Luft auf ein Minimum herabgesetzt.

An den zwei Alveolen gemeinsamen Scheidewänden sind die Kapillaren bald auf der einen, bald auf der anderen Fläche vorragend, so daß man an Durchschnitten den Eindruck erhält, als ob sie sich hin und her winden würden.

Außer dem Kapillarnetz finden sich in der elastischen Grundhaut nur noch vereinzelte Bindegewebszellen eingestreut. Faseriges Bindegewebe findet sich aber nur in den größeren Septen, in Begleitung der Bronchien und Gefäße.

Die Lunge des Menschen erscheint in der Regel schwarz oder schiefergrau gefleckt. Dieses sog. Pigment ist im wesentlichen eingeatmete Rußkohle¹⁾, die nicht durch Flimmerung entfernt werden konnte. Bei Kindern und bei wildlebenden Tieren ist die Lunge rosennrot. Die Rußkohle findet sich vorzüglich im Bindegewebe zwischen den Läppchen abgelagert; aber auch in den Wänden der Alveolen kann sie in Form von ästigen Figuren angesammelt sein, zum Teil in zelligen Elementen innerhalb des Epithels, die man als Staubzellen bezeichnet hat. Diese können sowohl abgelöste Epithelzellen der Alveolenwand, als auch leukozytäre Phagozyten sein.

Die Rußkohle bleibt nämlich nur zum Teil im Lungengewebe selbst abgelagert; teilweise gelangt sie, wohl durch die Phagozyten, in die Lymphgefäße und wird hier weiter befördert, um endlich in den bronchialen Lymphknoten abgelagert zu werden.

Die Lymphgefäße der Lunge sind reichlich entwickelt und bilden ein oberflächliches, klappenführendes Netz unter der Pleura und tiefe Netze, die mit den Pulmonalgefäßen verlaufen, bis in die feinsten Septen zwischen die Läppchen hinein. In den Läppchen selbst sind röhrenförmige Lymphgefäße nicht nachgewiesen; doch kann z. B. Blut, das man Tieren in die Luftwege eingießt, bald in den Lymphgefäßen gefunden werden, so daß man annehmen muß, daß Spalträume aus den Alveolen in die Lymphgefäße führen. Die tiefen Lymphgefäße sind vielfach mit Lymphknötchen an den Teilungsstellen der stärkeren Bronchien in Verbindung; auch im Verlauf des hypopleuralen Netzes sind manchmal Lymphknoten eingeschaltet. Im Hilus gelangen die Lymphgefäße in große Lymphknoten, die sog. Bronchialdrüsen, in denen die Hauptmasse des Pigmentes abgelagert wird.

Die Lunge hat ein besonderes Gefäßsystem. Sie wird durch die Lungenarterien, die sich mit dem Bronchialbaum verästeln, mit venösem Blut gespeist. Die feinsten Äste treten in Begleitung der Broncholi respiratorii an die Alveolengänge und zerfallen hier in das respiratorische Kapillarnetz. In diesem wird das Blut arteriell gemacht und kehrt als solches durch die Lungenvene in den linken Ventrikel zurück.

Außerdem erhält die Lunge aber arterielles Blut durch die Bronchialarterien



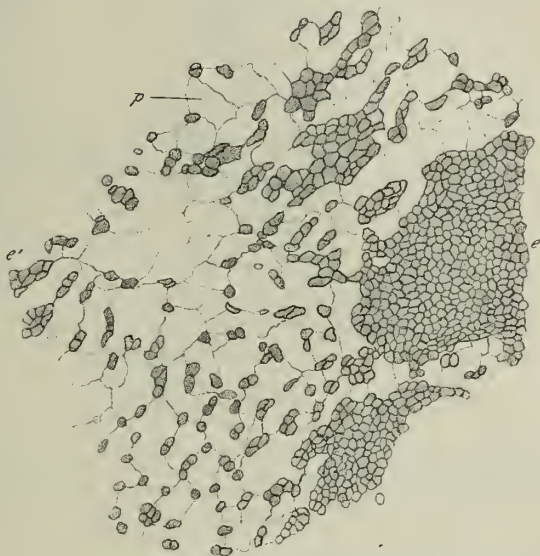

Fig. 490. Lunge vom Menschen mit Silbernitrat injiziert. Übergang eines Bronchulus mit einfachem Epithel *e* in einen Bronchulus respiratorius mit respiratorischem Epithel; *p* große, platte, kernlose, *e'* kleine kernhaltige Epithelzellen des letzteren. V. 200. (v. E.)

1) Man spricht daher auch von einem anthrakotischen Pigment.

(A. bronchiales). Diese versorgen die Wände der Bronchien, bilden Vasa vasorum für A. und V. pulmonalis und gehen auch stärkere Anastomosen mit der A. pulmo-



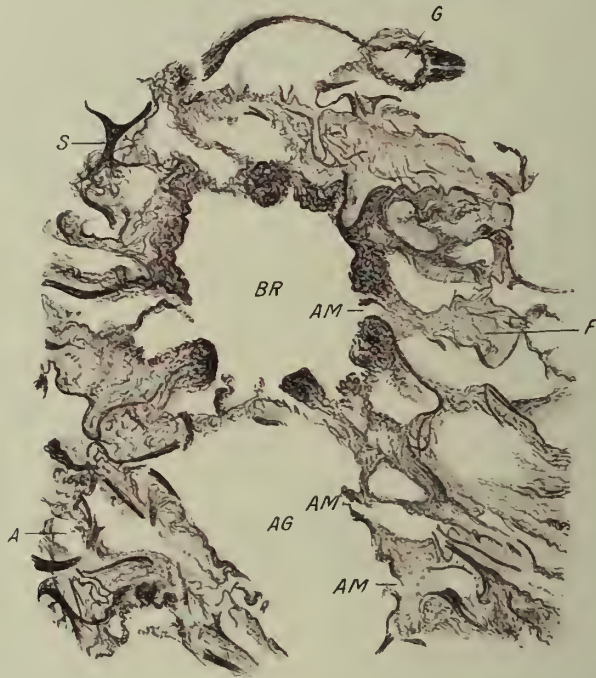

Fig. 491. Aus einem Schnitt durch die mit Alkohol (unvollständig) gefüllte Lunge eines Selbstmörders. Färbung des elastischen Gewebes mit saurem Orcein nach Unna-Tänzer. *A* Alveoleneingang, quer (nur der halbe); *AG* Alveolengang; *AM* Alveoleneingänge im Profil; *BR* Bronchulus respiratorius, quer; *F* Alveolenwand von der Fläche; *G* Blutgefäß; *S* elastisches Septum zwischen 4 aneinandergrenzenden Alveolen. V. 70.

nalis ein (E. Zuckerkandl), so daß eine Mischung von arteriellem und venösem Blute stattfindet.

Die V. bronchiales anastomosieren zum Teil mit den Lungenvenen, zum Teil ergießen sie ihr Blut in die V. azygos und hemiazygos.

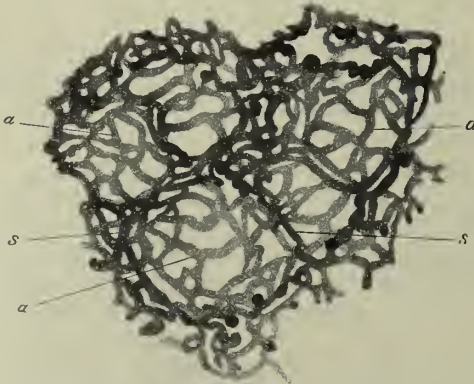

Fig. 492. Schnitt von einer Lunge mit injizierten Blutkapillaren. *a* Kapillarnetz am Boden, *s* an den Seitenwänden der Alveolen. V. 200. (v. E.)

Die Nerven der Lunge sind teils Vagusäste, teils sympathischer Natur mit eingestreuten Ganglienzellen. Sie sind hauptsächlich für die Muskulatur der Bronchien und Gefäße bestimmt. Doch konnten auch feine Netze an der Oberfläche der Alveolen, sowie unter dem Epithel der Bronchien nachgewiesen werden; hier handelt es sich wohl um sensible Endigungen. Solche finden sich reichlich, teils als diffuse Endverzweigungen, teils in Lamellen- und Golgi-Mazzonischen Körperchen in der Pleura.

Der Harnapparat oder das uropoëtische System.

Die Niere ist eine zusammengesetzte, tubulöse Drüse, welche unbrauchbare Stoffe, Exkrete, ausscheidet.

Sie besitzt an der Oberfläche eine derbe, fibröse, mit elastischen Fasern und in den tiefsten Lagen auch mit glatten Muskelfasern vermischte Kapsel, die leicht ablösbar ist. Am Durchschnitt läßt die Niere schon mit freiem Auge eine Reihe von Abteilungen erkennen.

Bei kleineren Tieren besteht sie aus einer einzigen, längsgestreiften Papille, deren Spitze im Hilus gelegen ist, an welche sich eine, ebenfalls längsgestreifte, Pyramide anschließt; beide zusammen werden als blässere Marksubstanz von einer dunkleren und mehr körnig erscheinenden Rinde bis an den tief eingezogenen Hilus umgeben.

Außerdem läßt die Marksubstanz konzentrisch mit der Rinde eine Außen- und Innenzone unterscheiden und erstere wieder einen schmäleren und helleren Außenstreifen und einen dunkleren und breiteren Innenstreifen (Fig. 493, Taf. XI).

Beim Menschen setzt sich die Niere aus einer größeren Anzahl von solchen Einzelnieren zusammen, indem eine wechselnde Zahl von Pyramiden untereinander verwachsen, um mit einer einzigen Papille in einen kleinen Nierenkelch (Calyx minor) zu münden und 9—12 solcher Papillen treten mit den zugehörigen, zusammengesetzten Pyramiden zur Bildung der Marksubstanz zusammen. Dabei fließen die kleinen Nierenkelche zu den größeren (Calyces majores) zusammen, welche in das Nierenbecken münden; dieses geht in den Harnleiter über.

Zwischen den Nierenkelchen ist ein sehr fettreiches Bindegewebe vorhanden, welches die Blut- und Lymphgefäße, sowie Nerven einschließt.

Zwischen die radiär gestreiften, zusammengesetzten Pyramiden der Marksubstanz setzt sich überall Rindensubstanz in Form der sog. Bertinischen Säulen fort, während von den Pyramiden radiäre Streifen in die Rindensubstanz, bis nahe an die Oberfläche gehen, die sog. Markstrahlen oder Processus Ferreini.

Beim Embryo ist die Zusammensetzung der Niere auch äußerlich an dem deutlich gelappten Bau erkenntlich; ebenso bei manchen erwachsenen Tieren, z. B. beim Schwein.

Die Hauptmasse der Niere wird von den absondernden Harnkanälchen und den Blutgefäßen gebildet, während Bindegewebe eine untergeordnete Rolle spielt.

Blutgefäße der Niere.

Die Arteria renalis teilt sich im Hilus und ihre starken Äste dringen zwischen den Pyramiden in die Nierensubstanz ein und bilden zwischen Mark und Rinde bogenförmige, parallel mit der Oberfläche verlaufende Zweige, die A. arciformes (Fig. 493, 1).

Von diesen steigen Ästchen radiär in die Rinde, die als A. interlobulares (2) bezeichnet werden, obwohl man von einem Läppchenbau nur insofern sprechen kann, als man am Radiärschnitte durch die Rindensubstanz wenig scharf begrenzte, durch diese Arterien bedingte Abteilungen erkennen kann. Diese Arterien geben im Aufsteigen zahlreiche, feine, kurze Seitenäste (3) ab, welche sich in rundliche, eigentümliche Gefäßknäuel (4) auflösen. Sie werden vom Anfangsteil eines Harnkanälchens umschlossen und als Glomeruli Malpighi bezeichnet; sie besitzen einen Durchmesser von 0,1—0,2 mm und sind durch die ganze Rinde zwischen den Markstrahlen verteilt.

Die zuführende Arterie (Vas afferens) (Fig. 494) jedes solchen Knäuels teilt sich in vier und jeder dieser Äste wiederholt dichotomisch, doch so, daß die den vier Hauptästen entsprechenden Teile als durch tiefe Einschnitte getrennte Läppchen erkenntlich bleiben. An der Grenze zwischen Rinden- und Marksubstanz kommen größere Knäuel vor, welche mehr, bis zu acht Lappen besitzen.

Die geteilten Ästchen fließen innerhalb des Knäuels wieder zusammen zu einer ausführenden Arterie (Vas efferens), welche dünner ist als die zuführende; sie löst sich dann erst in Kapillaren auf, so daß der Gefäßknäuel ein arterielles Wundernetz darstellt.

Die feineren Teilungsäste im Knäuel haben nicht mehr den histologischen Bau von Arterien, sondern gleichen mehr Kapillaren, welche dadurch ausgezeichnet sind, daß sie keine gesonderten Endothelzellen besitzen. Sie erscheinen wie rein protoplasmatische Röhren mit eingelagerten Kernen und zeigen außerdem eine eigentümlich poröse Beschaffenheit. Oberflächlich werden sie in allen ihren Windungen von einem Häutchen umhüllt, das zahlreiche Kerne enthält, aber ebenfalls keine Zellgrenzen erkennen läßt¹⁾. Es geht an der Stelle, wo die Gefäße ein- und austreten, in ein Endothelhäutchen über.

Das ganze Wundernetz steht mit der Abscheidung des Harnwassers in Beziehung.

Die Kapillaren, in welche das Vas efferens zerfällt, bilden ein mehr rundmaschiges Netz, welches die Harnkanälchen der Rinde umspinnt. Aus ihnen gehen Venen hervor, welche als V. interlobulares (Fig. 493, 9) mit den gleichnamigen Arterien herabsteigen, um in die Venae arciformes (8) einzumünden.

Fig. 494. Ein injizierter Nierenknäuel vom Menschen. *E* Epithel der Bowmanschen Kapsel im Profil, bei der Dicke des Schnittes ist es auch teilweise von der Fläche zu sehen (*E'*); *K* Membrana propria der Kapsel; *S* Trennender Spalt zwischen zwei Läppen; *Va* Vas afferens; *Ve* Vas efferens. V. 160.

Jedoch nicht alle Arterien treten in solche Knäuel ein; eine geringe Anzahl, welche aus den A. interlobulares, nahe deren Abgang aus den A. arciformes oder aus diesen selbst entspringen und als Arteriolae rectae verae (6) mit den geraden Harnkanälchen gegen die Papillen ziehen, werden direkt kapillar und versorgen die Marksubstanz mit langgezogenen Maschen. Der Mehrzahl nach stammen aber auch diese Arteriolae rectae, die man dann als spuriae (7) bezeichnet, von V. efferentia, die aus Knäueln, nahe der Markgrenze, austreten.

Ihre Kapillaren umspinnen die geraden Harnkanälchen des Markes und die Ductus papillares bis in die Papillenspitze. Aus ihnen gehen die Venulae rectae (10) hervor, welche emporsteigen, um in die V. arciformes (8) einzumünden.

Dicht unter der Nierenkapsel sammeln sich die Venen, indem sie radiär oder sternförmig als V. stellatae zusammenfließen und so die sog. Stellulae Verheyinii bilden. In diese münden aber auch besondere Venen der Kapsel ein. Das Gefäßsystem der Niere ist nämlich nicht völlig getrennt von den Gefäßen benachbarter Organe. An der Oberfläche dringen Ästchen benachbarter Arterien ein, welche zum

1) Siehe die Anmerkung S. 405.

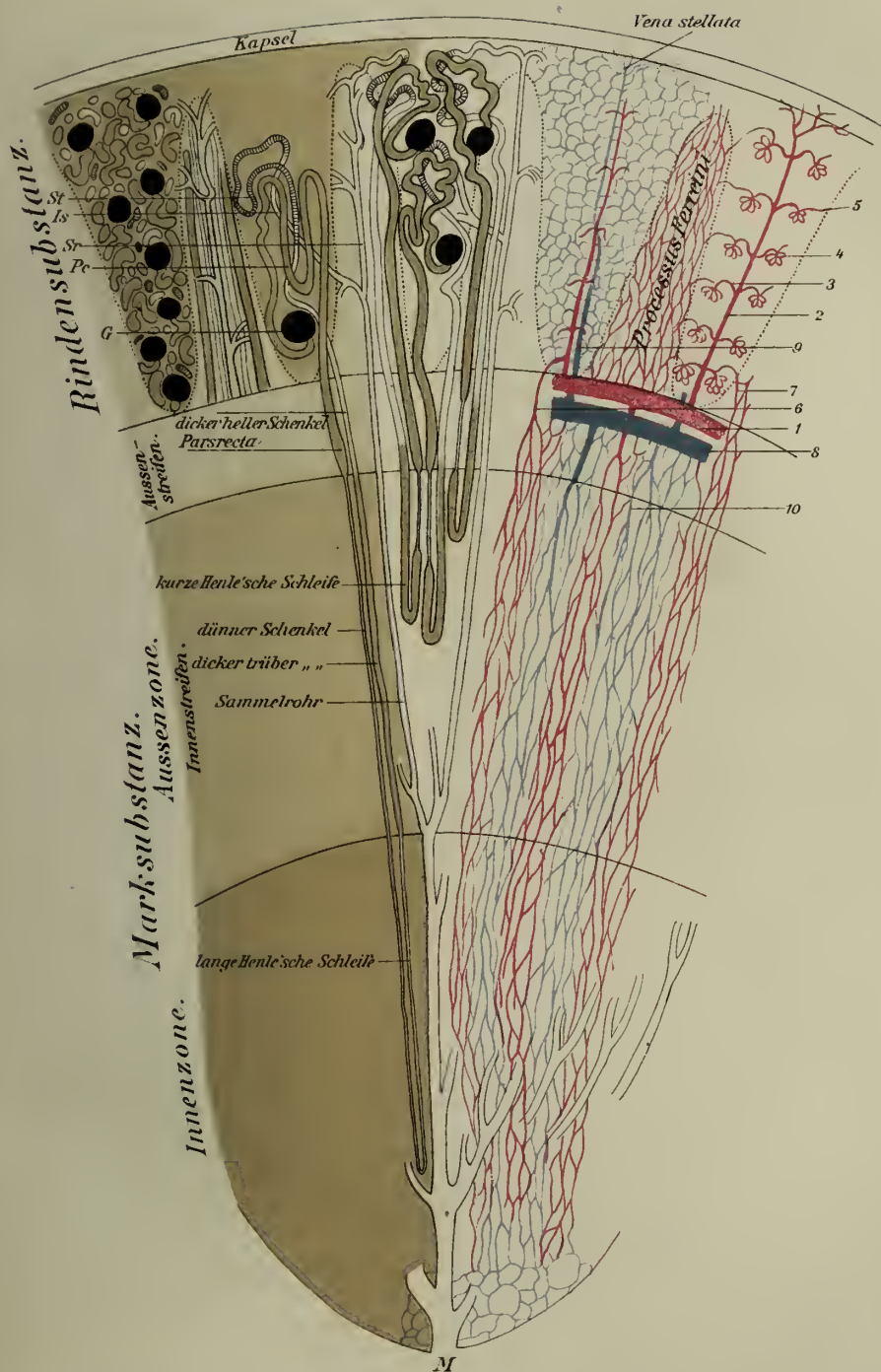

Fig. 493. Nierenschema (theilweise nach K. Peter; Gefäße nach C. Ludwig)
 G, Glomerulus; IS, initiales Sammelrohr; M, Mündung eines Ductus papillaris an der Papillenspitze; Pe, Pars contorta; Sr, Sammelrohr; St, Schaltstück; 1, Art. arciformis; 2, Art. interlobularis; 3, V. affluens; 4, Glomerulus; 5, V. effluens; 6, Arteriola recta vera; 7, Arteriola recta spuria; 8, Vena arciformis; 9, Vena interlobularis; 10, Venula recta.

Teil die Kapsel versorgen. Sowohl hier, als an der Grenze zwischen Mark und Rinde kommen direkte Verbindungen zwischen Arterien und Venen vor. Die Venen der Niere sind klappenlos.

Verlauf und feinerer Bau der Harnkanälchen.

Jedes Harnkanälchen beginnt, wie gesagt, an einem Gefäßknäuel, welcher gleichsam eingestülpt in diesen kugelförmig erweiterten Anfangsteil erscheint, oft mit einer halsartigen Einziehung am Gegenpol der Gefäßpforte, als langer, stark gewundener Schlauch, *Tubulus contortus*. Dieser setzt sich papillenwärts fort in eine verschieden lange, gerade Schleife (*Henlesche Schleife*), welche verschieden tief in die Marksubstanz hinabreicht. Ihr rückläufiger Teil windet sich, in der Höhe des Glomerulus angelangt, abermals auf zum Schaltstück, das mit dem *Tubulus contortus* die *Pars contorta* bildet, und dieses geht in einen, im Markstrahl absteigenden, geraden Abschnitt, das Sammelrohr, über.

Dieses Sammelrohr nimmt im Bereich der Rinde zahlreiche Schaltstücke auf und vereinigt sich erst in der Innenzone des Markes mit anderen Sammelröhren unter spitzen Winkeln zu immer weiteren Röhren, die in der Papille zu den *Ductus papillares* werden, welche, etwa 20 an der Zahl, an der Spitze der Papille in den Nierenkelch münden (Fig. 493, Taf. XI).

Da sich stets eine größere Anzahl von Harnkanälchen um ein zentral gelegenes Sammelrohr, in das sie einmünden, anordnet, kann man ihre dem Sammelrohr zugewendeten Teile als innere, die entfernteren als äußere, die der Papille zugewendeten als absteigende (*pelvipetale*), die der Kapsel zugewendeten als aufsteigende (*capsulopetale*) bezeichnen.

In der *Pars contorta* wendet sich das Kanälchen zunächst papillenwärts (Fig. 495), um sofort nach außen und kapselwärts eine vielfach gewundene und wiederholt geknickte Schlinge zu bilden, deren Scheitel stets viel näher der Kapsel zu gelegen ist, als der zugehörige Glomerulus. Die Länge dieses, fast ausschließlich in der Rinde gelegenen, trüben Hauptstückes beträgt etwa 14 mm, die Dicke des Kanälchens im Mittel 57 μ (K. Peter).

Es setzt sich fort in ein gestrecktes, in den Markstrahl eintretendes Stück, die *Pars recta* oder in den Markteil der *Pars contorta*, der unter allmählicher Verdünnung in den *pelvipetalen* Teil der *Henleschen Schleife* übergeht.

An diesem Übergang, welcher an der Grenze zwischen Außen- und Innenstreifen der äußeren Markzone stattfindet, ändert sich nicht nur das Kaliber, sondern auch die Beschaffenheit des Epithels. Ersteres sinkt auf 15 μ , während das Epithel seine trübe, körnige Beschaffenheit verliert und hell wird.

Handelt es sich um eine lange, d. h. weit papillenwärts reichende Schleife, so liegt ihr Scheitel oder Umschlagsrand stets in diesem engen, hellen Abschnitt, der eine Länge von 10 mm erreichen kann. Bei kurzen Schleifen, die beim Menschen weitaus überwiegen (auf eine lange kommen mindestens sieben kurze), kann der helle, enge Teil auf 0,25 mm Länge sinken, ja (beim Menschen) ganz fehlen und die Umbiegungsstelle liegt im trüben, dickeren Teil, in welchen der helle, dünne wieder übergeht. Dieser Übergang findet also bei den langen Schleifen im auf-, bei den kurzen im absteigenden Teile statt (vgl. das Schema). Die Dicke dieses trüben Abschnittes, der stets innen, also näher zum Sammelrohr gelegen und hauptsächlich auf den Innenstreifen der äußeren Markzone beschränkt ist, steigt wieder auf 30 μ . Er geht nun abermals, und zwar wieder ungefähr an der Grenze zwischen Außen- und Innenstreifen der äußeren Markzone über in einen helleren, der auch etwas weiter (38 μ) und dünnwandiger ist. Die Länge beider Teile, des trüben und hellen, beträgt etwa 9 mm.

Das Ende dieses hellen Teiles legt sich mit einer Windung stets an den Ausgangs-Glomerulus an und geht dann plötzlich in ein trübes Schaltstück über, das hauptsächlich durch seinen unregelmäßigen Umriss, der oft Auswüchse zeigt, ausgezeichnet ist und in der Pars contorta eine, kapselwärts gerichtete, oft mehrfach geknickte Schleife bildet. Infolge seiner Unregelmäßigkeit schwankt auch der Durchmesser beträchtlich, zwischen 22—50 μ .

Dieses Schaltstück, welches stets innen vom gewundenen Teile liegt, geht dann, ohne scharfe Grenze, über in das initiale Sammelrohr, mit dem es eine Länge von 4,6 mm erreicht.

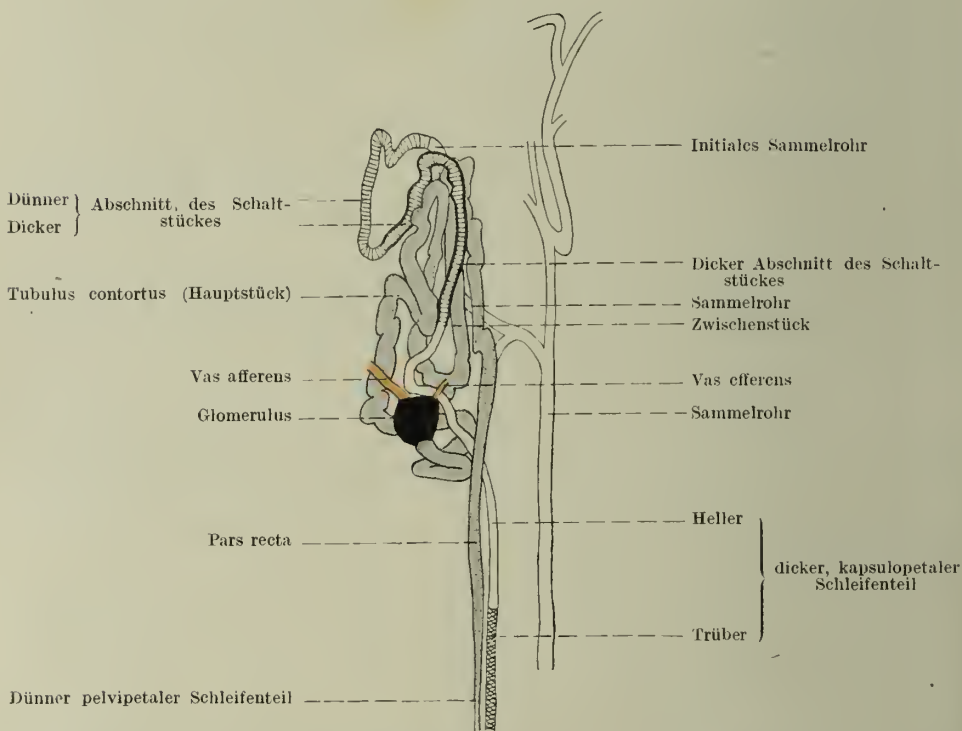

Fig. 495. Schema der Pars contorta, des Abganges der Henleschen Schleife und des Sammelrohres vom Menschen.
(Nach K. Peter.)

Diese initialen Sammelröhren, welche selbst noch gewunden sein können, münden in die geraden, im Markstrahl absteigenden, rasch an Weite zunehmenden Sammelröhren in einer peripheren, noch in der Rinde gelegenen Region, während in einer zentralen, bereits in der Innenzone des Markes gelegenen, die Vereinigung der geraden Sammelröhren unter spitzen Winkeln erfolgt. Beide Vereinigungszonen sind also durch eine lange, astlose Strecke, die etwa der Außenzone des Markes entspricht, getrennt. Die Innenzone enthält außer den spitzwinkligen Anastomosen der Sammelröhren nur noch die engen Kanälchen der langen Schleifen. Die Länge des Sammelrohres beträgt im Mittel 21 mm, die Gesamtlänge eines Harnkanälchens 52—58 mm.

Sehr wechselnd und eigentümlich sind die Epithelverhältnisse in den verschiedenen Abschnitten der Harnkanälchen.

Wie erwähnt, schlägt sich der synzytiale Überzug¹⁾ des Glomerulus an dessen Gefäßpforte in ein Endothelhäutchen um, welches mit einer zarten, äußeren, glasartigen Membran die sog. Bowmansche Kapsel des Gefäßknäuels bildet. Zwischen ihr und dem inneren Überzuge des Knäuels ist ein Spalttrann vorhanden, welcher den Anfang des Harnkanälchens darstellt und in welchen das Harnwasser ausgeschieden wird.

Am Isolationspräparat erscheinen die Knäuel entweder als kugelige oder elliptische Gebilde von glattem Umriß, wenn ihre Membran erhalten ist, oder als gelappte Körper mit buchtigem Rande, wenn die Kapsel abgestreift wurde. Diese liegt dann gewöhnlich als zerknitterte, gefaltete Haut, deren stärker lichtbrechende Falten man nicht für Fasern halten darf, neben dem Knäuel.

Die verhältnismäßig großen, polygonalen Zellplatten des Endothels der Bowmanschen Kapsel sind zart gekörnt und besitzen einen runden Kern. Sie gehen am Anfang des Harnkanälchens in rasch an Höhe zunehmende, kubische oder polyedrische Zellen über, welcher Übergang manchmal schon in größerer Entfernung vom Abgang des Kanälchens, an der Peripherie des Glomerulus (Fig. 496), stattfinden kann.

Im Tubulus contortus findet die Abscheidung der spezifischen Harnbestandteile statt (R. Heidenhain). Im frischen Zustande zeigt ihr Epithel ein dunkles, bei schwacher Vergrößerung bräunliches Aussehen infolge einer feinen und dichten Körnung des Zelleibes.

Die Lichtung kann man im frischen Zustande in der Regel nicht deutlich erkennen, wohl aber innerhalb der körnigen Protoplasmamasse die Kerne als rundliche, hellere Flecken. Von Zellgrenzen ist nichts zu sehen, so daß man das Epithel für ein Synzytium gehalten hat (Ludwig). Auch an Schnitten fehlen deutliche



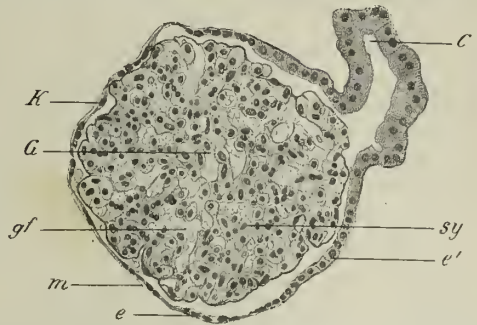

Fig. 496. Nierenkörperchen mit abgehendem Harnkanälchen. Schnitt. Müllers Flüssigkeit. H. E. C Gewundenes Harnkanälchen; G Gefäßknäuel; K Kapsel; e Kapselepithel, bei e' allmählich in das Epithel des Harnkanälchens übergehend; gf Gefäßschlingen mit Blutkörperchen; m Membrana propria der Kapsel; sy Kerne des Syncytiums teilweise von vakuolenartigen Räumen umgeben. V. 3.5. (v. E.).

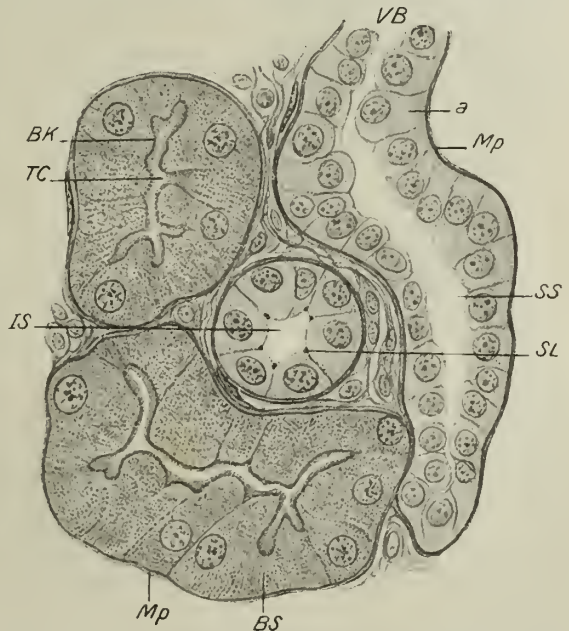

Fig. 497. Aus der Rindensubstanz einer menschlichen Niere. Operativ entfernt Erlickis Flüssigkeit + 1% Eisessig. Mallorys Bindegewebsfärbung. a Andeutung einer Basalfaserung; BK Basalknötchenreihe des Bürstenbesatzes; BS Basalstreifung; IS initiales Sammelrohr; MP Membrana propria; SL Schlußleisten; SS Schaltstück; TC Tubulus contortus (Hauptstück); VB Verbindungsstück. V. 500.

1) Nach neueren Angaben (W. K. Zimmermann) soll es sich nicht um ein Synzytium, sondern um reich verzweigte Zellen mit weiten Interzellularräumen handeln.

Zellgrenzen. Diese auffallende Erscheinung ist aber nur durch die eigentümliche Beschaffenheit der Seitenflächen dieser Zellen bedingt. An mit Silbernitrat imprägnierten Kanälchen zeigen die Zellen in der Flächenansicht oder im optischen Querschnitt reichlich gebuchtete Ränder, ähnlich, wie das Endothel einer Lymphkapillare. Die Vorsprünge der einen Zelle greifen in die Vertiefungen der benachbarten. Da man also nie ebene Grenzflächen vor sich hat, können in der Seitenansicht auch nicht scharfe Zellgrenzen hervortreten.

Dagegen zeigen gut fixierte Zellen, besonders deutlich an Kanälchenlängsschnitten, eine basale Streifung (Fig. 497), stäbchenartige Differenzierungen der Zellbasen, welche der Membrana propria aufsitzen und einigermaßen analog sind denen in den Speicheldrüsen. Während von einer Seite diese bei starker Vergrößerung sichtbaren Stäbchen als aus Körnerreihen zusammengesetzt aufgefaßt werden, sollen sie nach anderen homogen sein und ihre Umwandlung in Körnerreihen entweder ein sekretorisches Stadium oder den Beginn degenerativer Veränderungen darstellen.

Der kugelige Kern liegt meist in der Mitte, bis zu welcher die Stäbchenstruktur reicht. Die Anordnung der Kerne am Querschnitt dieser Kanälchen ist oft eine sehr unregelmäßige, indem bald mehrere Kerne dicht aneinander liegen, dann wieder längere, kernlose Strecken folgen.

Der innere Teil der Zellen wird von diffusen, glänzenden Körnchen eingenommen. Zu innerst findet man einen Saum, der wie aus dicht gelagerten Härchen zusammengesetzt erscheint (Bürstenbesatz von Tornier¹⁾), aber sehr veränderlich ist. Es ist jedoch fraglich, ob sein Fehlen in allen Fällen auf schlechte Fixierung zurückzuführen ist; von der manchmal sich hügelartig vorwölbenden Zelloberfläche sich abschnürende Vakuolen vermögen ihn normalerweise zu unterbrechen. Eisen-Hämatoxylin-Färbung zeigt an seiner Basis eine Reihe schwarzer Körnchen, die teils als Basalknötchen, teils als Schlußleisten am Querschnitt gedeutet worden sind. Diese Methode läßt auch in jeder Zelle ein Diplosom und an der Basis des Stäbchensaumes eine Reihe kurzer Stäbchen oder Körnchen dicht an der Basalmembran erkennen, deren Bedeutung man nicht kennt, die aber M. Heidenhain Basalreifen (Fig. 498) genannt hat. Wahrscheinlich stehen sie in Beziehung zu einer feinen, zirkulären Streifung, welche als eigene Lage innen der homogenen Membrana propria aufgelagert ist (siehe unten). Die Zellen der gewundenen Kanälchen färben

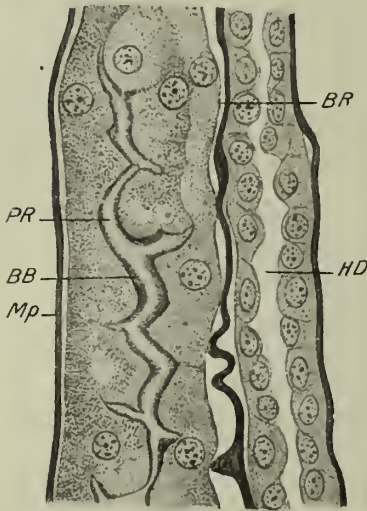

Fig. 498. Zwei Kanälchen aus einem Markstrahl der Rindensubstanz derselben Niere, wie Fig. 497 am Längsschnitt. Epithel etwas abgehoben von der Membrana propria. BB Bürstenbesatz; BR Basalreifen (angedeutet); HD heller dicker Teil der Heidenhainschen Schleife; Mp Membrana propria; PR Pars recta des Hauptstückes. V. 500.

sich gut in sauren Anilinfarben; das Lumen ist an Schnitten bald eng, zickzackförmig, bald weit, je nach dem Füllungszustande.

Da die Granula dieser Zellen nicht als spezifische Drüsengranula, wie etwa die der serösen Drüsen, aufgefaßt werden können, hat man sie als Kunstprodukte, postmortale Bildungen, hinzustellen versucht (M. Heidenhain). Sie sind aber auch in ganz frisch untersuchten Nieren vorhanden, müssen also als präformierte Teile anerkannt werden.

1) 1878 von Nußbaum entdeckt.

Wahrscheinlich handelt es sich um Speicherorgane, welche die auszuscheidenden Stoffe, die im Blute nur in großer Verdünnung vorhanden sind, anziehen und kondensieren, ähnlich, wie stark verdünnte Farbstoffe in tierischen Elementen angespeichert werden. Sekundär werden sie dann ausgewaschen¹⁾.

Neben diesen feinen Körnchen kommen gelegentlich auch größere Fetttropfchen, namentlich bei gemästeten Tieren, und Glykogen vor.

Im engen Schleifenschenkel (Fig. 499, 1) treten langgestreckte Zellen mit sehr durchsichtigem, körnchenarmen Protoplasma auf, das schlecht färbbar ist in sauren Farben, aber kleine Kristalle in geringer Zahl enthält. Die Zellen sind so flach, daß die Kerne nach innen etwas vorragen, wobei in der Längsansicht meist die Vorwölbungen einer Seite den Einziehungen der anderen gegenüber liegen. Am Querschnitt (Fig. 500) können diese Abschnitte mit Kapillaren verwechselt werden.

Der dicke Schleifenschenkel (Fig. 499, 2) wird wieder von einem körnigen Epithel, ähnlich dem des Tubulus contortus, ausgekleidet, nur ist es etwas niedriger. Es geht in ein helles, körnchenarmes Epithel über und dieses in das der Schaltstücke. Die Zellen entbehren der basalen Auffaserung und der seitlichen Kannelierung (Fig. 498); sie sind von mehr unregelmäßiger oder polyedrischer Form, weniger gekörnt, daher auch weniger färbbar. Das Epithel der Schaltstücke enthält im frischen Zustand reichliche Kriställchen.

Das Epithel der Sammelröhren endlich ist kubisch (Fig. 497), die Zellen grenzen sich deutlich gegeneinander ab, sind durch Schlußleisten verbunden und durchsichtig. In den dickeren Sammelröhren (Fig. 499, 3) nimmt dieses Epithel an Höhe zu, um in den Ductus papillares zu einem 20—24 μ hohen, einfachen Zylinderepithel zu werden.

Die gewundenen Harnkanälchen besitzen eine deutlich differenzierte Membrana propria, die an frischen Objekten leicht als glasartig durchsichtiges, homogenes Häutchen oder als Schlauch isoliert werden kann. Vielfach ist eine faserige Struktur dieser Membranen beschrieben worden, von der es aber zweifelhaft ist, ob sie nicht erst infolge der Reagensbehandlung auftritt oder auf die anliegenden feinen Fäserchen (Gitterfasern) des spärlichen Zwischengewebes zurückzuführen ist. Innen liegt der homogenen Membran eine dünnste Schicht auf, welche eine sehr regelmäßige, überaus feine, zirkuläre Streifung zeigt (B. v. Frisch) (Fig. 501).

Die geraden Kanälchenabschnitte besitzen eine Membrana propria, die nicht so leicht zu isolieren ist; ebenso die Papillargänge.

Zwischen den Gefäßen und Harnkanälchen findet sich normalerweise nur ein sehr spärliches Bindegewebe. Es stellt, neben vereinzelten Fäserchen, die den Charakter von Gitterfasern besitzen, im wesentlichen ein zartes Häutchenwerk von flachen Zellen mit membranösen, oft ausgezackten Flügeln, die anastomosieren, dar und ist an ausgespinnelten Schnitten gut zu sehen.

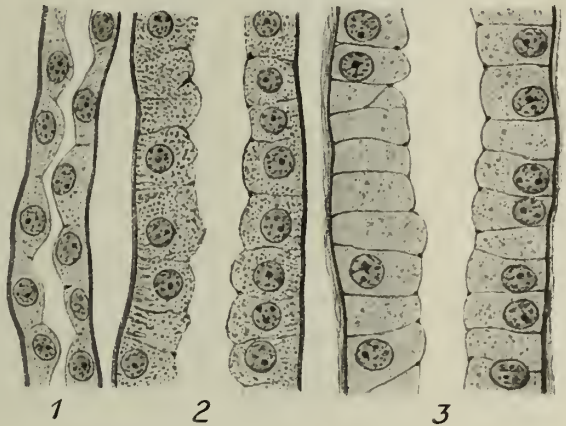

Fig. 499. Drei Kanälchen aus der Marksubstanz der selben Niere wie Fig. 497 am Längsschnitt. 1 dünner Schleifenschenkel; 2 dicker trüber Schleifenschenkel; 3 Sammelrohr. V. 500.

1) M. Heidenhain läßt diese Speicherung der harnfähigen Substanzen in Vakuolen vor sich gehen.

Deutliches fibrilläres Bindegewebe findet man nur in Begleitung der größeren Gefäße. Reichlicher und mehr nach Art eines Gallertgewebes entwickelt, ist das Bindegewebe im unteren Teile der Pyramiden und in den Papillen.



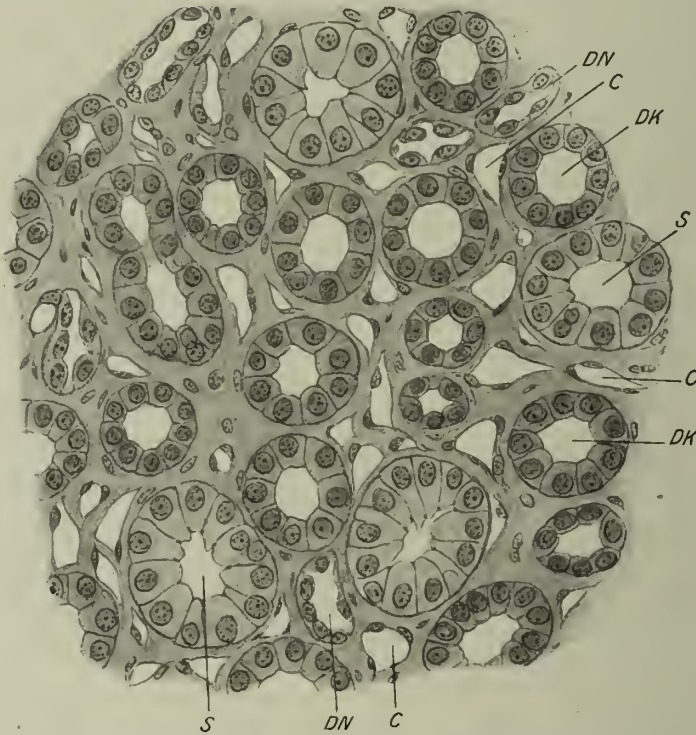

Fig. 500. Nierenpyramide im Querschnitt. Exstirp. Niere. Erlickis Flüssigkeit mit Eisessigzusatz. Mallorys Bindegewebsfärbung. *C* Kapillaren; *DK* dicker, *DN* dünner Schenkel der Henleschen Schleifen; *S* Sammelrohr. V. 320.



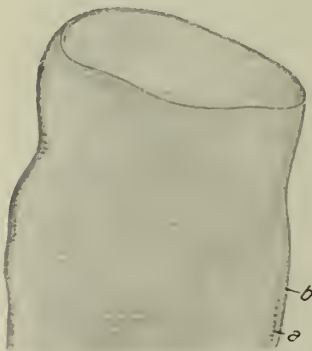

Fig. 501. Membrana propria eines Harnkanälchens vom Menschen. Durch Zerzupfen in $\frac{3}{4}\%$ NaCl isoliert. Deutliche Basalreifen, bei *a* im optischen Durchschnitt; *b* äußere Glashaut. V. 500. (Nach B. von Frisch.)

Die Lymphgefäße der Niere sind teils oberflächliche Netze in der Kapsel, die mit den Lymphgefäßen benachbarter Organe (Nebenniere, Hoden, Leber) zusammenhängen, teils tiefe, die im interstitiellen Bindegewebe zwischen den Harnkanälchen ihren Ursprung nehmen, jedoch nicht als geschlossene, deutliche Kapillaren¹⁾, sondern in Spalträumen, die sich bei künstlichem Ödem mit Flüssigkeit füllen, welche die Harnkanälchen auseinander drängt.

1) Neuestens werden solche angenommen (Kumita). Sie sollen auch in die Glomeruli eintreten. Die, weitmaschigeren Kapillarnetze der Marksubstanz umspinnen Schleifen und Sammelröhren und fließen in besondere bogenförmig verlaufende und stark geschlängelte Gefäße an der Grenze zwischen Mark- und Rindensubstanz, welche längs der Vasa arciformia in den Hilus gelangen.

Die tiefen Lymphgefäße hängen mit den oberflächlichen zusammen und verlassen mit den Blutgefäßen den Hilus.

Nerven kommen reichlich vor. Sie stammen teils aus sympathischen Geflechten, die auch viele markhaltige Fasern und im Hilus Ganglienzellen enthalten. Sie umgeben die arteriellen Verzweigungen mit reichlichen Geflechten für die Muskulatur, besitzen aber auch sensible Endäste. Feinste Geflechte dringen auch zwischen die Harnkanälchen, wo sie teils epi-, teils hypolemmal, auch an den Glomerulis, endigen.

Die abführenden Harnwege.

Auf die freie Fläche der Papillen geht das Zylinderepithel der Ductus papillares als solches über, teils wird es schon zu einem zweischichtigen Zylinderepithel, das

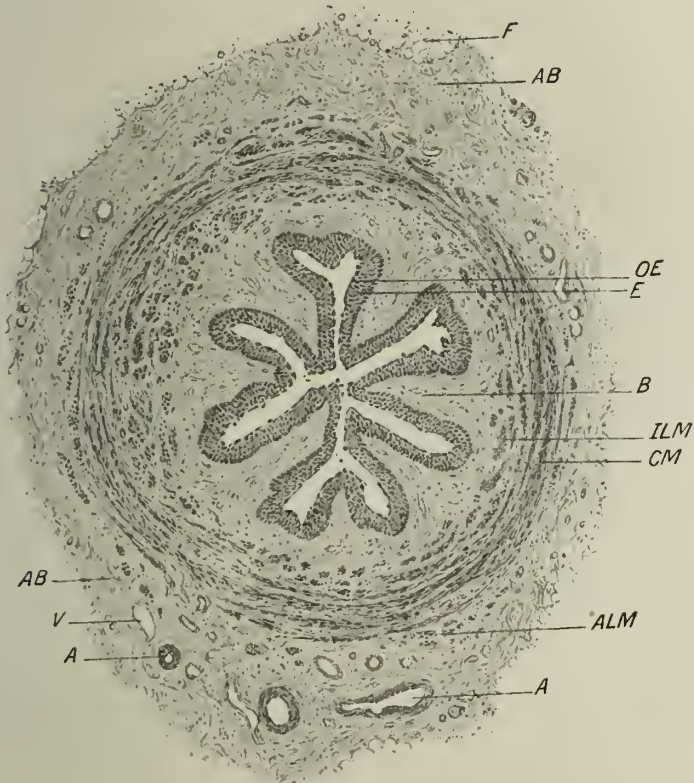

Fig. 502. Querschnitt durch den stark kontrahierten Harnleiter eines Hingerichteten. Zenkers Flüssigkeit. A Arterien; AB adventitielles Bindegewebe; ALM äußere Längsmuskelbündel; B Schleimhautstroma; CM zirkuläre Muskelbündel; E tiefe Lage des Epithels; F Fettgewebe; ILM innere Längsmuskelbündel; OE oberflächliche Epithelzellen (teilweise abgefallen in der Lichtung); V Vene. V. 30.

manchmal sogar am Umschlagsrand auf die Wandung der Kelche zu verfolgen ist, hier aber bald in das typische Übergangsepithel der Harnwege übergeht, wie es S. 76 besprochen wurde.

In der Wand der Kelche und des Nierenbeckens tritt auch glatte Muskulatur auf in Form lockerer, zunächst zirkulärer Geflechte um die Papillen, denen sich bald innere Längszüge anschließen. Diese Muskeln sind, wie im ganzen Urogenitaltrakt,

von viel Bindegewebe durchsetzt. Auf die Muskeln folgt eine, von zahlreichen Fettzellen durchsetzte Faserhaut.

Im Harnleiter oder Ureter (Fig. 502) tritt zu den zirkulären und inneren, longitudinalen Fasern im unteren Drittel noch eine äußere Längsschicht von Muskeln hinzu, welche kurz vor der Einmündung in die Harnblase die sog. Ureterenscheide bildet. Beim Durchtritt durch die Blasenwand besitzen die Harnleiter nur eine selbständige Längsfaserschichte.

Die Schleimhaut, welcher das Epithel ohne Basalmembran aufsitzt und die eine Sonderung in Mucosa und Submucosa nicht erkennen läßt, erhebt sich im kontrahierten Harnleiter in feinen Fältchen, die sich oft hoch in das vielschichtig erscheinende Epithel einschieben. Da mit diesen Falten oft auch Teile des dem Epithel dicht anliegenden Kapillarnetzes in das Epithel geraten, kann an Schnitten der Anschein entstehen, als ob das Epithel vaskularisiert wäre.

Drüsen fehlen; doch sind tiefliegende, knospenartige Epitheleinsenkungen zwischen Bindegewebsfalten für solche gehalten worden. Dagegen können zystische Hohlräume im Epithel vorkommen.

Außen wird der Ureter von einer Faserhaut umschlossen.

Die Harnblase besitzt dasselbe Epithel wie der Ureter. Die oberflächlichen Deckzellen sind durch mehrfache Kerne ausgezeichnet. Diese bilden in den Zellen der kontrahierten Blase oft ganze Haufen, die durch Zerschnürung auf amitotischem Wege entstanden sind.

Die Propria besteht aus lockerem Bindegewebe mit elastischen Fasern und enthält ganz oberflächlich gelegene, reichliche Kapillarnetze, an der Oberfläche der Muskelschichte Lymphgefäßnetze und reichliche Nervengeflechte mit eingestreuten Ganglienzellen. An einigen Stellen teilt eine dünne Lage glatter Muskelfasern die Schleimhaut in eine oberflächliche Mucosa und in eine tiefere Submucosa.

Die Muskulatur ist sehr kräftig und im allgemeinen in drei Schichten angeordnet: einer inneren und äußeren mehr longitudinalen und einer mittleren, mehr spiralen.

Im Bereich des Blasendreieckes kommen gelegentlich vereinzelte Drüsen vor, wie sie regelmäßig in der Harnröhre sich finden.

Die äußere Faserhaut wird im oberen Teil der Harnblase vom Peritoneum überzogen, das hinten weiter herabreicht als vorn.

Adenoides Gewebe findet sich in den ableitenden Harnwegen in der Regel nicht; nur ausnahmsweise ist das Vorkommen vereinzelter Knötchen beobachtet worden.

Die Harnröhre besitzt beim Weibe, wie beim Manne, sehr wechselnde Epithelverhältnisse in den verschiedenen Abschnitten, die außerdem noch individuelle Unterschiede zeigen.

Im Anfangsteil, beim Manne in der Pars prostatica bis in die membranacea hinein, greift noch meist das Epithel der Harnblase über, das dann einem geschichteten und endlich einem mehrreihigen (Fig. 503), stellenweise einfachen Zylinderepithel Platz macht¹⁾. Die äußere Mündung und die Fossa navicularis wird in der Regel von einem geschichteten Pflasterepithel ausgekleidet, das einer papillentragenden Schleimhaut aufsitzt, während sonst Papillen in den ableitenden Harnwegen fehlen.

Inseln von Pflasterepithel kommen aber beim Manne oft schon im kavernösen Teile vor, ja in einzelnen Fällen kann die ganze Harnröhre Pflasterepithel zeigen; so auch beim Weibe.

Dieses Epithel enthält, besonders in der Pars prostatica beim Manne, oft reichlich Cystchen, mit einer kolloidartigen Masse oder Gerinnsel als Inhalt.

1) Nach Lichtenberg kleidet den proximalen Teil der Harnröhre, der entodermalen Ursprunges ist, ein zweireihiges, den distalen, ektodermalen Teil — von der Einmündung der Cowperschen Drüsen (siehe S. 428) nach vorne — ein mehrreihiges Epithel aus.

Die Schleimhaut zeigt zahlreiche Buchten und Gruben (*Lacunae Morgagni*), die sich in röhrenförmige Gänge verlängern, in welche auch drüsige Bildungen, die sog. Urethraldrüsen oder Littreschen Drüsen einmünden.

Diese sind vielfach verzweigte Gänge von rundlichem Querschnitt, welche teilweise von demselben mehrreihigen Zylinderepithel ausgekleidet werden, wie es sich an der Oberfläche findet. Im Verlaufe dieser Gänge finden sich aber seitliche Ausbuchtungen, Gruppen von alveolenartigen Bildungen, welche von einer einfachen Lage heller, zylindrischer Zellen, die Schleimreaktion zeigen, ausgekleidet sind.

Es handelt sich also gewissermaßen um endoepitheliale Drüsen im Innern von Gängen, die mit Oberflächenepithel ausgekleidet sind. Vereinzelte Schleimzellen oder Gruppen von solchen kommen aber auch im Oberflächenepithel der Harnröhre vor.

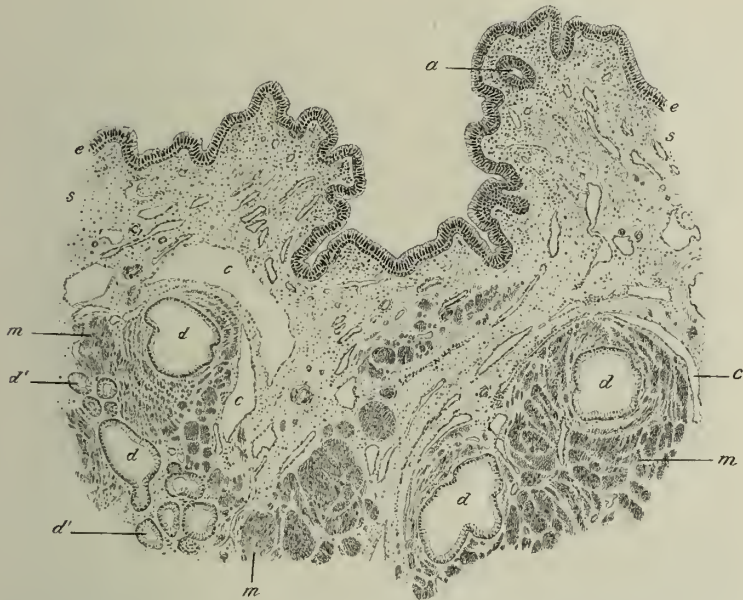

Fig. 503. Teil eines Querschnittes durch die Pars cavernosa urethrae vom Erwachsenen. Müllers Flüssigkeit. *a* Lakune am Durchschnit; *c* Venen; *d* Durchschnitte weiter, *d'* engerer Drüsenschläuche; *ee* Zylinderepithel; *m* glatte Muskelbündel des kavernösen Gewebes; *ss* Propria mit (leergelassenen) Bluträumen. V. 30. (v. E.)

Beim Manne finden sich diese lakunären Gänge besonders an der dorsalen Seite. Nahe der Harnröhrenmündung können solche Gänge oft eine Länge von mehreren Zentimetern erreichen und werden als paraurethrale Gänge (doppelte Harnröhre) bezeichnet. Im allgemeinen muß man mehr in der Tiefe gelegene, größere solche Urethraldrüsen von den kleineren, dicht unter dem Epithel gelegenen Drüsen und blind-sackartigen Enden der Falten unterscheiden. Erstere sollen nur im distalen Teil der Harnröhre, letztere über die ganze Pars cavernosa verstreut vorkommen (Lichtenberg).

Die Propria der männlichen Harnröhre besteht aus einem lockeren, ziemlich verschieblichen, fettlosen Bindegewebe, welches reichlich elastische Fäserchen und auch glatte Muskelfasern, besonders längsverlaufende, enthält.

Sie besitzt unter dem Epithel ein reiches Kapillarnetz, das in einen Plexus weiter, muskelloser Venen übergeht.

In der Pars membranacea wird die Schleimhaut von quergestreiften Muskelfasern, Teilen des Diaphragma urogenitale, umgeben.

Der größte Teil der männlichen Harnröhre ist in das *Corpus cavernosum urethrae* eingelagert. Im Bereich dieser *Pars cavernosa* gehen die tieferen Venenplexus allmählich in das Schwellgewebe über, indem zwischen den weiter werdenden Venen immer mehr glatte Muskelfasern auftreten.

Das Schwellgewebe (Fig. 504) besteht aus Balken und Blättern, die sich aus derbem Bindegewebe mit elastischen Fasern aufbauen, auch reichliche Muskelbündelchen enthalten und zu einem schwammartigen Maschenwerk vereinigt sind, dessen Lücken unregelmäßige, untereinander kommunizierende Venenräume (Lakunen) darstellen.

Dieses Schwellgewebe geht an der Oberfläche in eine muskelarme Zone mit kleineren, röhrenförmigen Gefäßen über. Diese bilden ein oberflächliches Rindennetz aus

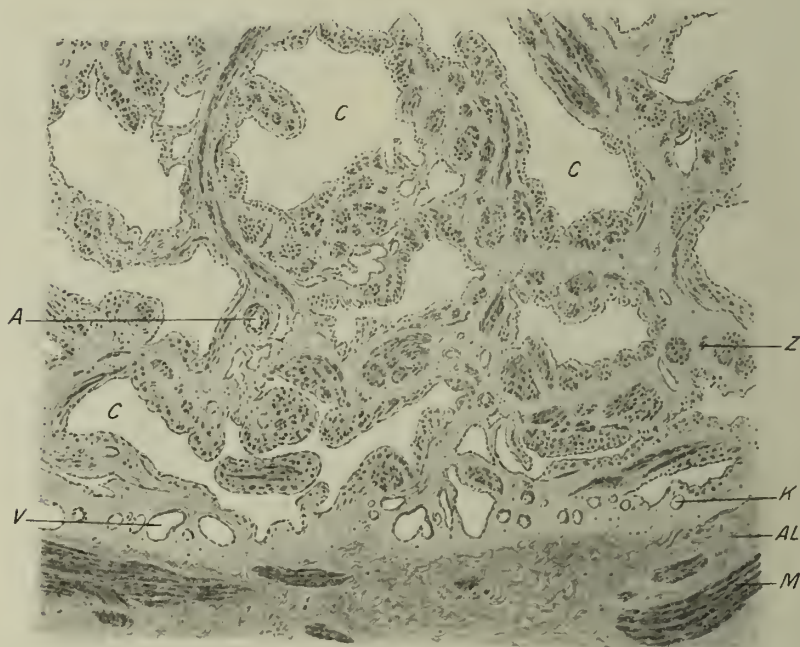

Fig. 504. Aus einem Querschnitt durch das *Corpus cavernosum urethrae* des Mannes. Zenkers Flüssigkeit. A Arterie; AL Tunica albuginea; C kavernöse Bluträume (leer gelassen); K Kapillaren des Rindennetzes; M glatte Muskelbündel der Albuginea; V Venen des Rindennetzes; Z Balkengewebe mit glatten Muskeln und Kapillaren am Durchschnitt. V. 70.

Kapillaren und ein tieferes aus weiteren Venen, in welche direkt kleine Arterien einmünden. Aber auch in die kavernösen Räume münden direkt kleine Arterien, die oft knäueiförmig gewunden sind (*A. helicinae*), ein, und zwar im hinteren Teil des *Corpus cavernosum* und im *Bulbus urethrae*. Sie besitzen klappenförmige Wülste im Innern, welche einen zeitweiligen Verschuß bewirken können. Der Schwellkörper wird an der Oberfläche von einer derben, fibrösen Haut, der *Albuginea*, umschlossen. Sie besteht aus sehnartigen Bündeln, die von elastischen Fasern umsponnen werden und zwischen denen an der Innenseite auch glatte Muskelfasern vorkommen.

Die männliche Harnröhre nimmt auch die Endstücke der Ausführungsgänge des Geschlechtsapparates und einer Reihe von Drüsen auf, die nicht dem Harnapparat angehören.

Beim Weibe ist ein Corpus cavernosum urethrae nicht vorhanden, dagegen findet sich ein reichliches, muskelloses Venennetz (Corpus spongiosum, Kobelt) (Fig. 505). In der Tiefe treten auch glatte, vorwiegend zirkuläre Muskelfasern auf, denen sich oberflächlich auch quergestreifte beimengen.

Dieses Gewebe wurde im Gegensatz zum erektilen auch als kompressibles (Henle) bezeichnet.

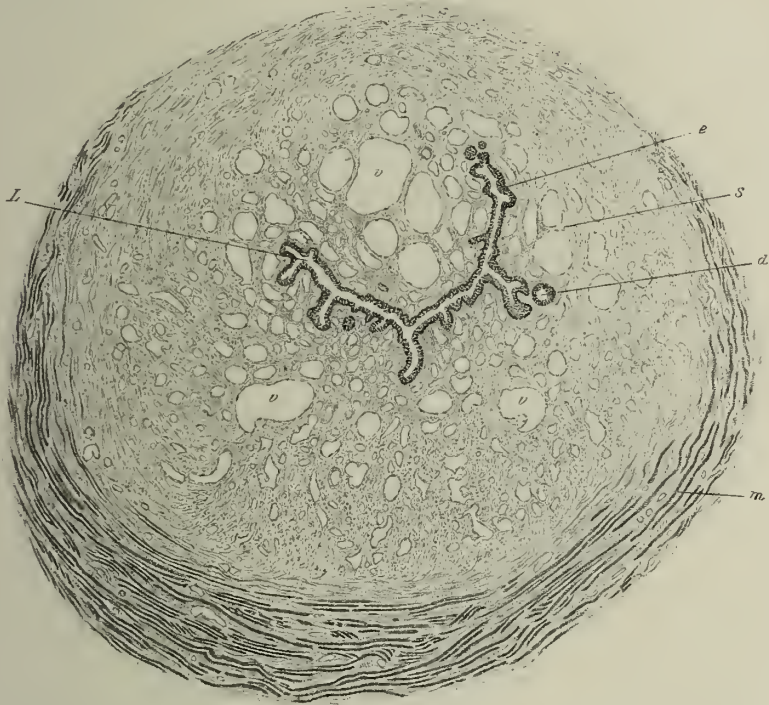

Fig. 505. Querschnitt durch eine weibliche Harnröhre. Pikrinsublimat. *L* Lichtung der Harnröhre; *d* drüsenartige Lakunen; *e* Epithel; *m* quergestreifte Muskelbündel des Musc. urethralis; *s* Propria mit zahlreichen kleinen und größeren Venenräumen *v* (Corpus spongiosum, Kobelt). Die dunkleren Partien der Propria entsprechen zarten Zügen glatter Muskeln. V. 10. (v. E.)

Der männliche Geschlechtsapparat.

1. Die männliche Keimdrüse (Hode, Testis) (Fig. 506) wird von einer weißlichen, derben Faserhaut, der Tunica albuginea, überzogen¹⁾, welche außen fest mit dem serösen Überzug verwachsen, demnach von Peritonäalepithel bedeckt ist, während sie sich innen zur Verbindung mit den Samenkanälchen etwas auflockert oder von Stelle zu Stelle scheidewandartig in den Hoden eindringt.

Die Albuginea besteht aus dicht verfilzten, leimgebenden Faserbündeln mit elastischen Fasern dazwischen; glatte Muskelzellen fehlen in der Regel, kommen aber in der Nähe des Nebenhodenansatzes in den tieferen Lagen der Albuginea reichlich vor.

Die Albuginea bildet dort, wo der Nebenhoden mit dem Hoden in Verbindung tritt, eine stark verdickte, kammartige Erhebung in das Innere des Hodens, das Mediastinum testis oder Corpus Highmori. Von ihm gehen zahlreiche, binde-

1) Über die anderen, äußeren Hüllen siehe die Lehrbücher der Anatomie.

gewebige Scheidewände, die *Septula testis*, bis zur gegenüberliegenden Innenfläche der *Albuginea* und zerlegen den Hoden in läppchenartige Abteilungen von pyramidenförmiger Gestalt, deren Basis peripherwärts gerichtet, während ihre Spitze im Mediastinum gelegen ist.

In diesen Hodenläppchen (*Lobuli testis*) sind die wesentlichen Teile der Keimdrüse, die Kanälchen, in denen die Samenfäden gebildet werden, die *Tubuli semi-*



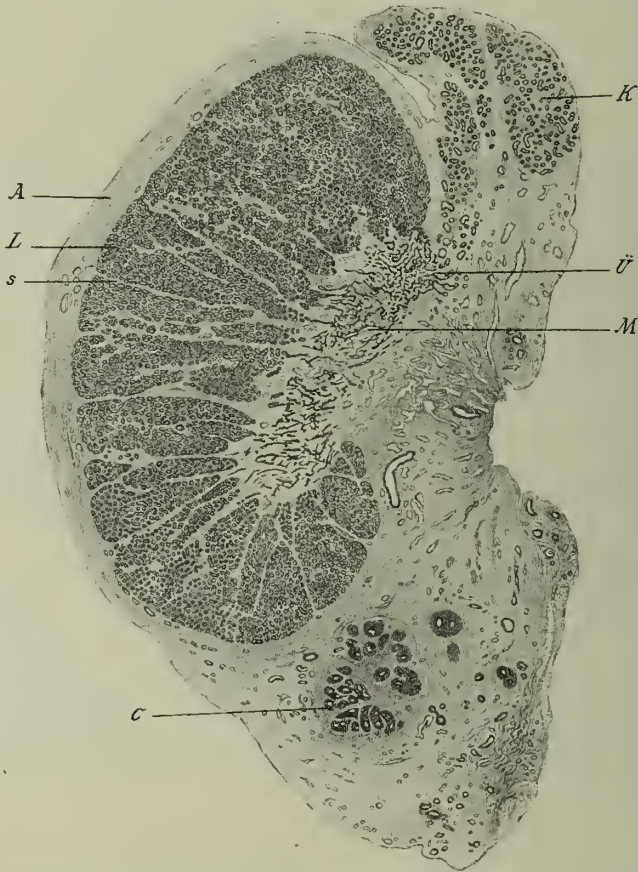

Fig. 506. Hoden und Nebenhoden eines Knaben am Längsschnitt. Pikrinsublimat. A Albuginea; C Schweif des Nebenhodens mit Durchschnitten des Nebenhodenganges; K Kopf des Nebenhodens; L Hodenläppchen; M Mediastinum testis (*Corpus Highmori*) mit dem Hodennetze (letzteres dunkel); U Übergang des Hodennetzes in die *Ductuli efferentes*; S *Septula testis*. V. 6. (v. E.)

niferi, Samenkanälchen, enthalten. Es sind ziemlich (0,1—0,2 mm) dicke, vielfach gewundene, wiederholt verästelte und meist blind endigende, teilweise auch schlingenförmig zusammenhängende Röhren, die sich leicht aus dem frischen Hoden auf lange Strecken herausziehen lassen. Die Gesamtlänge eines solchen Samenkanälchens beträgt 30—70 cm.

Betrachtet man es im frischen Zustande unter dem Mikroskope, so läßt es an der Oberfläche eine durchsichtige, faserig-lamelläre Grenzschicht, die *Membrana propria* (Fig. 507), erkennen, während der körnig erscheinende Inhalt von dunklen, unregel-

mäßig eckigen Flecken, Körnergruppen von gelblich-bräunlicher Farbe, welche die rostgelbe Färbung des frischen Hodenparenchyms bedingen, durchsetzt erscheint.

Jedes Hodenläppchen wird von einer großen Anzahl solcher gewundener Kanälchen gebildet. Diese münden dann mit einem kurzen, geraden Endstück (*Tubulus rectus*) in ein Netz von Kanälchen, das in das Mediastinum eingegraben ist (Hodennetz, *rete testis* Halleri) und von kubischem bis plattem (selten zylindrischem) Epithel ausgekleidet wird. Aus ihm entwickeln sich die *Ductuli efferentes* des Nebenhodens, die sich zum Kanal des Nebenhodens vereinigen.

Die leichte Isolierbarkeit der Samenkanälchen beruht auf dem Vorhandensein eines nur zarten und spärlichen Bindegewebes zwischen ihnen, welches der Träger der Blut- und Lymphgefäße, sowie der Nerven ist. Weiter enthält es protoplasmareiche, polygonale bis rundliche Zellen, welche besonders längs der Blutgefäße epithelartig angeordnet sind und als interstitielle Hodenzellen bereits besprochen wurden (S. 325).

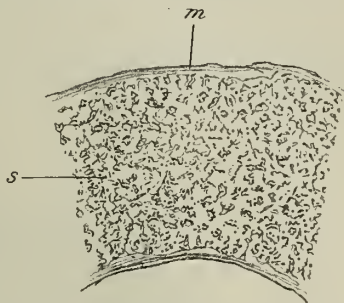

Fig. 507. Stück eines frisch in $\frac{3}{4}\%$ NaCl isolierten Samenkanälchens vom Menschen. *m* Membrana propria; *s* dunkle Flecken von den Fettkörnchen der Sertolischen Zellen herrührend. V. 140. (v. E.)

Feinerer Bau der Samenkanälchen. Spermiogenese.

Die Membrana propria der Kanälchen besteht aus einer inneren, glashellen, strukturlosen Haut (Fig. 508), von elastischer Natur, welche außen durch einige Schichten von leimgebenden und elastischen Fäserchen verstärkt wird, zwischen denen platte, Endothelzellen ähnliche Gebilde liegen.

Dieser Membran sitzt innen das spezifische Epithel auf, welches zweierlei, wesentlich verschiedene Zellen enthält: 1. die Epithelzellen (Stütz- und Nährzellen) oder Sertolischen Zellen, welche die Innenfläche wie ein zusammenhängender Belag bedecken und unmittelbar nichts mit der Samenbildung zu tun haben und 2. zwischen und nach innen von diesen mehr zylindrischen Zellen, meist mehrere Lagen runder Zellen, die eigentlichen Samenzellen.

Die Sertolischen Zellen besitzen eine abgestutzte Basis, die im Profil als glänzender Saum (Fußplatte) erscheint und mit welcher sie der Membrana propria aufsitzen; dann einen Körper von prismatischer Gestalt, der aber manchmal auch verästelt ist und dessen innerster Abschnitt ein längsstreifiges, körnchenfreies Protoplasma besitzt. Der Kern ist bläschenförmig, d. h. chromatinarm, mit deutlicher Kernmembran versehen, besitzt ein glänzendes Kernkörperchen und läßt niemals Teilungserscheinungen erkennen. Um den Kern und nach außen von ihm enthält das Protoplasma die stark glänzenden, gelblichen bis bräunlichen, fettartigen Körner, welche bei Betrachtung des frischen Samenkanälchens die oben besprochenen, dunklen Flecken verursachen. Es handelt sich teils um Lipoid, teils auch um Gebilde eiweißartiger Natur.

Die Samenzellen zeigen sehr verschiedene Erscheinungsformen, welche alle durch wiederholte mitotische Teilung aus einer Ursamenzelle oder Spermatogonie hervorgehen.

Die Spermatogonien sind kleine, runde, stets pigmentfreie Zellen mit einem, meist ovalen, chromatinreichen Kern; sie liegen zu äußerst, in der Wandschicht, bei Tieren stets in die Fußplatten der Sertolischen Zellen eingedrückt.

Sie teilen sich mitotisch, wobei eines ihrer Teilungsprodukte nach innen rückt und zu einer großen Rundzelle, der Spermatocyte I. Ordnung, heranwächst. Diese teilt sich wieder mitotisch und läßt so zwei Spermatocyten II. Ordnung entstehen,

welche sich nach einem kurzen Ruhestadium sofort wieder teilen und so vier Tochterzellen, die Spermatiden, erzeugen, welche sich dann unmittelbar in die Spermatozoen (Spermatosomen, Spermien¹) umwandeln.

Man kann demnach die Hauptphasen der Samenentwicklung als eine solche des Wachstums, eine der Teilung und eine der Umwandlung bezeichnen.

Die Spermatogenese im menschlichen (und in manchen tierischen Hoden, wie beim Stier, Schwein, Hund) verläuft etwas unregelmäßig, so daß man stets mehrere verschiedene Entwicklungsstadien

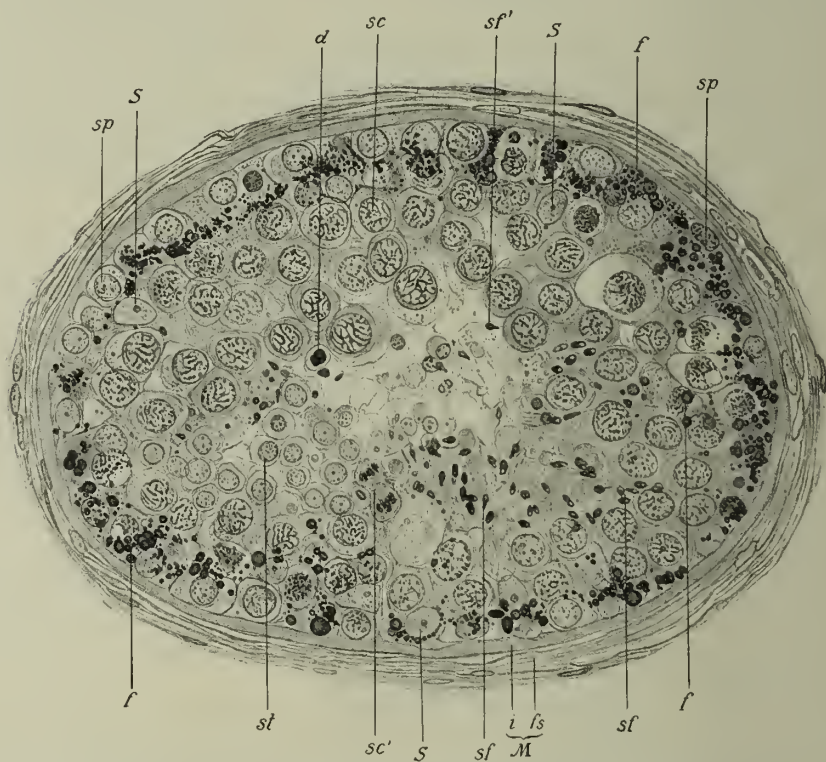

Fig. 508. Ein Samenkanälchen vom Hingerichteten im Querschnitt. Hermanns Flüssigkeit. Safranin. *M* Membrana propria; *s* Kerne von Sertolischen Zellen; *d* Zellkern in Degeneration; *f* osmierte Fetttröpfchen in den Sertolischen Zellen; *fs* äußere faserige, *i* innere homogene Schicht der Membrana propria; *sc* Spermatozyten; *sc'* Spermatozyten in Mitose; *sf* fast reife, *sf'* abgestoßene Samenfasern; *sp* Spermatogonien; *st* Spermatiden. V. 480. (v. E.)

nebeneinander sehen kann, was die sichere Aneinanderreihung der aufeinander folgenden Entwicklungsstadien erschwert. Dagegen verläuft die Spermatogenese bei der Ratte wellenförmig geordnet in der Längsrichtung der Samenkanälchen, und zwar auf einer Strecke von 32 mm, von der Teilung der Spermatogonien anfangen, bis zur Abstoßung der reifen Spermatozoen. Da außerdem bei der Ratte die Samenkanälchen parallel zur Längsachse des Hodens angeordnet sind, erhält man an Querschnitten durch den Hoden auch reine Querschnitte durch die Samenkanälchen, deren Epithel dann in den benachbarten Kanälchen verschiedene, in einzelnen Kanälchen ringsum nahezu²⁾ die gleichen

1) In neuerer Zeit werden vielfach die von Spermium abgeleiteten gekürzten Bezeichnungen: Spermio- gonie, -zyte, -blast, -som und -genese gebraucht (Auerbach, Waldeyer). Spermium soll den reifen Samenfasern bedeuten.

2) Die Phasen folgen sich nicht in geraden, sondern in flach ansteigenden Schraubenlinien.

Entwicklungsphasen der Samenzellen aufweisen, außerdem von außen nach innen in der Regel vier verschiedene Generationen erkennen lassen. Daher eignet sich der Rattenhoden besonders zum Studium der genealogischen Zusammenhänge der Samenzellen.

Die feineren Vorgänge gestalten sich, hauptsächlich nach Untersuchungen am Rattenhoden, kurz zusammengefaßt, folgendermaßen: Die Spermatogonien (Fig. 509), welche neben dem chromatinreichen, mit Kernkörperchen versehenen Kerne eine kleine Sphäre mit Diplosom im Protoplasma besitzen, rücken etwas von der Wandschicht ab und treten zu der Zeit in das Stadium der Mitose, als zu innerst eine reife Spermien-generation abgestoßen wird.



Fig. 509. Segmente von Querschnitten durch Samenkanälchen der Ratte. Flemmings Gemisch. Safranin. A Stadium der Abstoßung der Samenfilamente; B vollendete Abstoßung; C Bildung von Spermatoblasten. St Kerne Sertolischer Zellen; f Fetttropfen; k Fett- und tingible Körnchen; m Membrana propria; s Samenfilamente; sc Spermatozyten, in B und C bedeutend herangewachsen; sg Spermatogonie; sg' in Teilung; sp Spermatiden, in B bereits im Beginne der Umwandlung zum Spermatozoon, in C mit der Sertolischen Zelle zum Spermatoblasten sich verbindend. V. 540. (v. E.)

Während eine Tochterzelle wieder nach außen rückt und zur ruhenden Spermatogonie wird, wächst die andere, durch die Zwischenstufen der Übergangsspermatogonie, der kleinen und mittelgroßen Spermatozyte, heran zu einer großen, teilungsreifen Spermatozyte. Diese besitzt zunächst einen Kern mit ziemlich dichtem, dann lockerer werdendem Fadenknäuel, weshalb die Zellen, frisch mit Essigsäure untersucht, grob granuliert erscheinen (Henle). Außerdem besitzt der Kern ein oder zwei Kernkörperchen, die bald verschwinden, während ein schwach färbbarer, linsenförmiger Intranuklearkörper, der der Kernmembran anliegend, sichtbar wird. Der kurz spindelförmige Protoplasmakörper enthält eine dichtere, kugelige Sphäre (Idiozom) mit einem Doppelzentriol in der Mitte. Die Chromatinfäden wandeln sich in etwa 12—16 ring- bis schleifenförmige Chromosomen um und es findet unter Lösung der Kernmembran

und des Intranuklearkörpers die erste Teilung statt (Fig. 510), indem sich eine kräftige Spindel mit deutlicher Polstrahlung und mit Mantelfasern entwickelt. Diese Teilung ist eine heterotypische, indem vor oder während der Anaphase sich die Chromosomen spalten, so daß die entstehenden Tochterzellen die gleiche Anzahl von Chromosomen besitzen, wie die Mutterzelle.

Diese Tochterzellen sind die Spermatocyten II. Ordnung oder Prä spermatiden. Sie sind kleiner als die Spermatocyten I. Ordnung, ihr Kern läßt Kernkörperchen und Intranuklearkörper vermissen und im Protoplasma treten, außer dem wieder auftauchenden Idiozom, ein oder mehrere, stark färbbare, basophile Kügelchen, die sog. chromatoiden Nebenkörper auf.

Diese Zellen schicken sich bald wieder zur Teilung an, wobei die Spindelpole bis ganz an die Zelloberfläche reichen¹⁾, die mitotische Figur viel kleiner und die Teilung



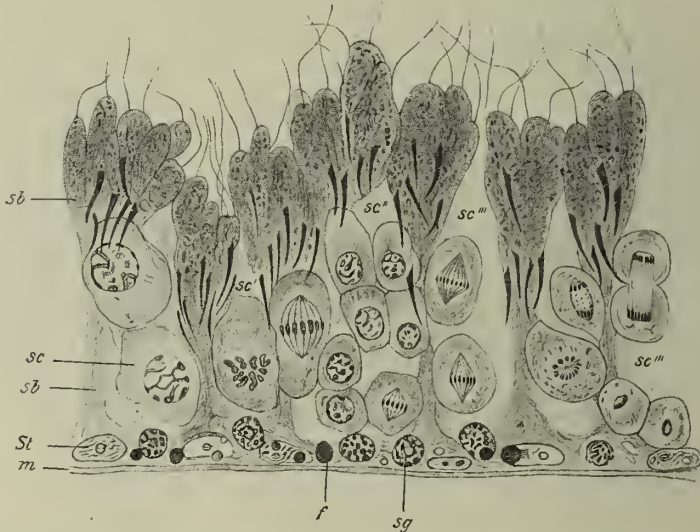

Fig. 510. Wie Fig. 509. Spermatozytenteilung. *sb* Spermatoblasten mit in Entwicklung begriffenen Spermatozomen; *sc* Spermatocyten vor der Teilung; *sc'* erste Teilung; *sc''* Spermatocyten II. Ordnung; *sc'''* zweite Teilung, aus der die Spermatiden hervorgehen. (v. E.)

eine homoiotypische ist, indem die Tochterzellen die Hälfte der Chromosomen, also acht enthalten. Es ist also mit dieser zweiten Teilung eine Reduktion des Chromatins verbunden, ein Vorgang, der ein Analogon bei der Teilung der Eizelle in der sog. Richtungskörperbildung findet (vgl. S. 66).

Die Teilungsprodukte werden zu kleinen, ruhenden Zellen, den Spermatiden. Sie sind durch einen zunächst stark färbbaren, bei Essigsäurewirkung glatt erscheinenden, kugeligen Kern ausgezeichnet und besitzen im Protoplasma außer dem Idiozom den chromatoiden Nebenkörper.

Die Spermatiden treten nun in die Umwandlungsperiode. Sie liegen in mehreren Schichten, am weitesten von der Kanälchenwand abgerückt, nach innen und verbinden sich gruppenweise (zu 12—16) mit dem inneren Ende einer Sertolischen Zelle so innig, daß sie mit dieser ein einheitliches, isolierbares Gebilde darstellen, den sog. Spermatoblasten oder Samenständer (v. Ebner). Diese Verbindung ist offenbar für die weitere Ernährung und für das Wachstum der Spermatiden von

1) In der Fig. 510 bei *sc'''* irrtümlich nicht so dargestellt.

wesentlicher Bedeutung; die Sertolische Zelle spielt die Rolle einer Amme für die mit ihr verbundene Spermatidengeneration.

Im Laufe ihrer Entwicklung rücken die sich differenzierenden Spermien immer tiefer in den Spermatoblasten hinein und sind an letzterem eigentümliche Stoffwechselvorgänge zu beobachten; die Fettkörnchen in den Sertolischen Zellen werden aufgebraucht, so daß sie aus ihnen verschwinden. In demselben Maße werden aber Fetttropfchen sekundär in den Protoplasmaanhängen der reifenden Spermien sichtbar (Fig. 509 A), so daß man annehmen muß, daß das Fett in gelöstem Zustande in die Lappen der Spermatoblasten gelangt und hier als körniges Fett ausgeschieden wird. Außer dem Fett machen sicher auch andere Stoffwechselprodukte diese Wanderung mit, wie das Auftreten zahlreicher basophiler Körnchen in den lappigen Anhängen der Spermatoblasten beweist.

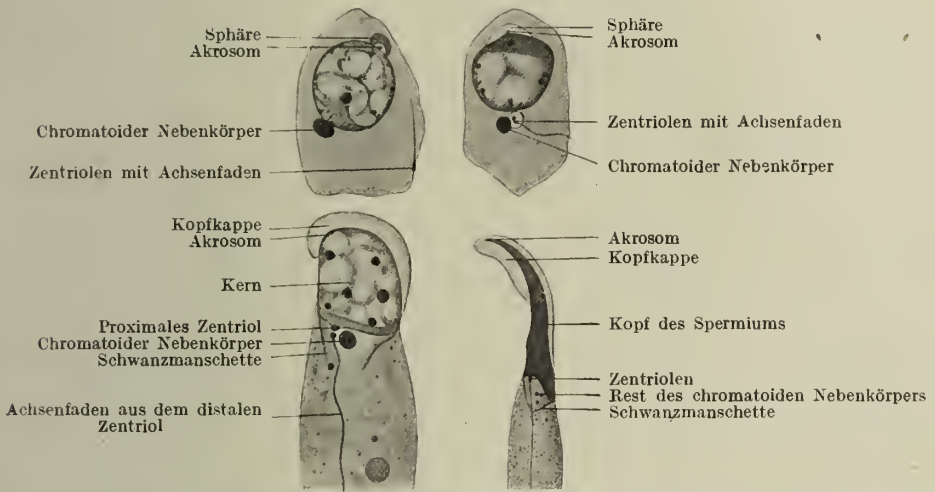

Fig. 511. Vier Umwandlungsstadien einer Spermatide zum Spermiosom von der Ratte. (Nach v. Lenhossek.)

Mit den reifen Spermien werden solche basophile, wie auch Fettkörnchen, mit abgestoßen, sekundär aber wieder von den Sertolischen Zellen resorbiert, so daß eine Rückwanderung des Fettes stattfindet.

Die Umwandlung der Spermatiden in die Spermien erfolgt in der Weise, daß die Kerne der ersteren zunächst eine eigentümliche Zerstreuung ihres Chromatins zeigen, so daß sie wie schlecht färbare Blasen erscheinen (Fig. 511), an deren Innenwand nur spärliches Chromatin angelagert ist. Diese Kerne nehmen elliptische Form an und wandern im Cytoplasma peripherwärts, so daß letzteres zu einem zentralwärts gerichteten, lappenförmigen Anhang des Kernes wird.

Die Zentriolen sind nnterdessen aus dem Idiozom ausgewandert und ganz an die Oberfläche der Zelle gerückt, wo sie sich mit ihrem feinen Verbindungsfaden (Zentrodsmose) zunächst tangential, dann radiär zur Zellmitte einstellen. Aus dem peripher gelegenen, kleineren Zentriol wächst auch bald ein zarter Geißelfaden, die Anlage des Schwanzes des Spermiums, ans.

In der Mitte des Idiozoms tritt ein Bläschen und in dessen Zentrum ein kleines, oxyphiles Körnchen, das Akrosoma, auf. Das Bläschen umwächst als Kopfkappe die periphere Kernhälfte, während das Akrosom sich mit der Kernmembran verbindet und als Spitzenknopf die Spitze des späteren Samenfadens bezeichnet.

Die Zentriolen wandern von der Oberfläche an den zentralen Pol des nun schon langgestreckten Kernes, dessen Chromatin sich zu verdichten beginnt, heran; das größere verbindet sich mit der Kernmembran und wird zum Endknöpfchen der Spermie. Das distale teilt sich beim Menschen (Fig. 512) in ein Querstück, das ebenfalls dicht am Kopf liegen bleibt und in einen Ring oder Halbring, welcher längs des Achsenfadens gegen das Lumen des Kanälchens, an das zentral gelegene Zellende wandert und zum Schlußring des Verbindungsstückes wird. Bevor es diese Wanderung antritt, hat sich aus Fäden des Zelleibes ein Faserkorb um den Achsenfaden gebildet, der sich bald in ein geschlossenes, häutiges Rohr umwandelt, welches den Schwanz-

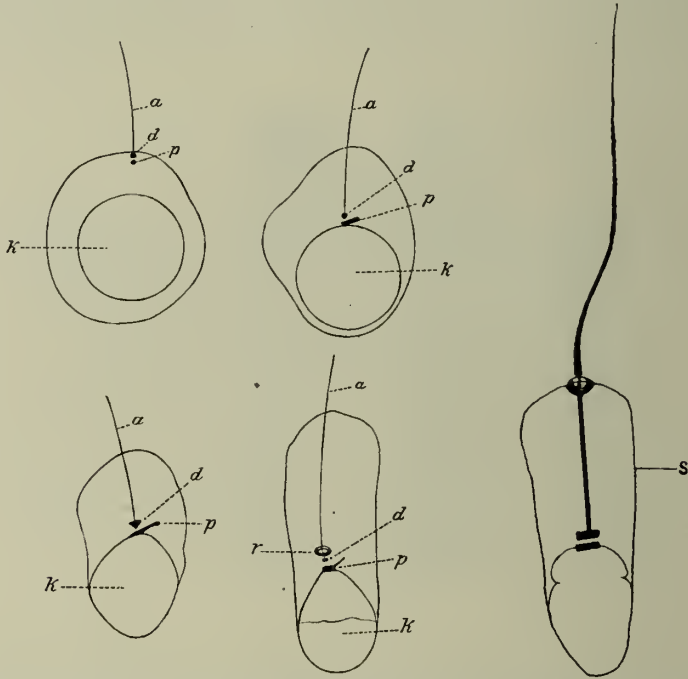

Fig. 512. Fünf aufeinanderfolgende Umwandlungsstadien einer Spermatide des Menschen nach F. Meves. *a* Achsenfaden; *d* distales Zentriol; *k* Kern (Anlage des Samenfadenskopfes); *p* proximales Zentriol; *r* Ring, aus dem distales Zentriol abgespalten, der zum Schlußring wird; *s* Schwanzmanschette.

faden an seinem Ursprung manschettenartig umgibt; es ist dies die sog. Schwanzmanschette, in welche auch der chromatoide Nebenkörper zu liegen kommt und mit ihr bald zugrunde geht. Die Hüllen des Verbindungsstückes entstehen aus den Mitochondrien (Plastosomen) des Cytoplasma; der Rest des letzteren wird abgestoßen und gelangt durch die Sertolischen Zellen zur Resorption. Kleine Plasmamassen bleiben den Spermien noch anhaften und werden erst im Nebenhoden oder noch später abgestoßen. Die Hülle des Achsenfadens scheint ein Produkt dieses selbst zu sein.

Die völlige Ausreifung des Samens erfolgt erst in den ausführenden Hodenwegen und auch die Beweglichkeit der Spermien tritt erst nach Beimengung der spezifischen Drüsensekrete des Nebenhodens, der Ampulle, der Samenblasen und der Prostata auf.

Die reifen Samenfäden des Menschen (Fig. 513) besitzen einen Kopf von elliptischer Form in der reinen Flächenansicht, der eine Länge von 3–5 μ besitzt. Seine vordere Hälfte ist abgeplattet, 1,8 μ dick, die hintere Hälfte verdickt (3,3 μ) und daher stärker lichtbrechend.

Im reinen Profil erscheint die vordere Hälfte wie ein schmales Stäbchen, während die hintere vorspringt, so daß eine birnförmige Gestalt entsteht. Dieser Kopf ist vollkommen homogen, stark basophil, da er vorwiegend aus Nuklein und anorganischen Substanzen (Kalk, Phosphor) besteht, weshalb er beim einfachen Antrocknen seine Form wenig verändert. An den Kopf schließt der Hals und an diesen der 40–50 μ lange, fadenartige Schwanz an. Der Schwanz läßt ein vorderes Verbindungsstück von 6 μ Länge und etwa 1 μ Dicke erkennen, welches mit dem Hals zusammen auch als Mittelstück bezeichnet und von einem anscheinend eng spirallig aufgerollten Faden umhüllt wird. Dieser hat sich aus den Mitochondrien der Spermatide entwickelt und ist manchmal als eine Art Querstreifung am Mittelstück sichtbar. Letzteres wird durch einen eigentümlichen Schlußring gegen das nun folgende Hauptstück abgeschlossen.

Dieses besteht aus einem fibrillär gebauten Achsenfaden und einer zarten Hülle und schließt mit einem kurzen Endstück, welches dem nackt vorragenden Achsenfaden entspricht, ab.

Der Hals, welcher die Verbindung des Achsenfadens mit der Hinterfläche des Kopfes vermittelt, besteht aus zwei hintereinander gelegenen, platten Körpern, welche, wie der Schlußring aus den Zentriolen der Samenbildungszelle hervorgegangen sind und bei der Befruchtung eine wesentliche Rolle spielen. Aus ihnen gehen nämlich die Zentriolen für die erste Teilung des Eikernes hervor, da das reife Ei keine Zentriolen mehr besitzt.

Am reifen Spermium zeigt der Schwanz lebhaft schlagende und rotierende Bewegung, wodurch der Kopf passiv mit rotierender Bewegung energisch vorwärts bewegt wird. In der Kälte können die Spermien bis zu acht Tagen beweglich bleiben. Wasser und wässrige Flüssigkeiten heben die Beweglichkeit auf, wobei sich der Schwanz ösenartig einrollt. Kochsalzlösung von 0,5–1% erhält die Bewegung, sehr verdünnte Alkalien ($\frac{1}{10}$ 0/00 KOH) oder dünne Zuckerlösung regen die schon zum Stillstand gekommene wieder an. Starke Alkalien lösen die Samenfäden auf, Metallsalze und Säuren ertöten die Bewegung, ebenso sehr rasch Harn und Scheidensekret.

Die Samenfäden der Tiere besitzen sehr verschiedene und oft stark abweichende Formen, so zwar, daß die Spezifität der einzelnen Tierart, die sich sonst nur in ihren Eiweißkörpern ausdrückt, in der Form der Samenfäden morphologisch zum Ausdruck kommt.

In den Fig. 514 und 515 sind eine Reihe von Spermien verschiedener Säugetiere und von Vertretern der niederen Tierklassen dargestellt, aus welchen die Spezifität der Form ersichtlich ist.

Der Kopf der Spermien, an dem man zweckmäßig ein Vorder- und Hinterstück unterscheidet, zeigt, neben der Mannigfaltigkeit der Form, oft eigentümliche Differenzierungen. So kann der vorderste Abschnitt des Vorderstückes, das Akrosoma oder Perforatorium, einen geraden Spieß mit Widerhaken (Fig. 515, 5) oder einen gekrümmten Haken (Fig. 514, 3) oder eine Beilschneide (I, b) darstellen.

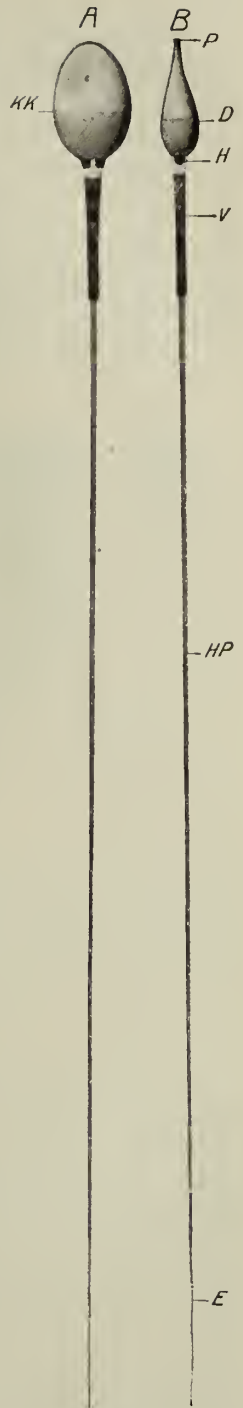

Fig. 513. Spermien vom Menschen; A Kopf von der Fläche, B im Profil. D verdicktes Hinterstück des Kopfes; E Endstück; H Halsstück mit Zentriol; HP Hauptstück; KK Rand der Kopfkappe; P Perforatorium; V Verbindungsstück. Vergr. über 4000. (Nach Retzius.)

Der Schwanz kann mit einer in zahlreiche, krausenartige Falten gelegten, undulierenden Membran, der Wellenmembran (Fig. 515, 5, 8), versehen sein, in deren Rand ein fibrillär gebauter Randfaden enthalten ist, während ihre Basis noch einen Nebenfaden einschließen kann. Zwischen Haupt- und Nebenfaden kann sich noch eine Zwischenmembran, die man auch als Steuermembran bezeichnet, ausspannen.

Das Endstück kann endlich noch einen Endspieß tragen.

Eine ganz abweichende Form zeigt das Spermium des Pferdespulwurm (Ascaris). Es stellt einen kernhaltigen Protoplastmakörper dar, welchem ein kristalloider Kegel aufzusitzen scheint (Fig. 515, 9).

2. Die abführenden Hodenwege und ihre Anhangsdrüsen. Die gewundenen Samenkanälchen gehen im Mediastinum testis in das Rete testis über. Dieses ist ein Kanalwerk unregelmäßigster Art. Es ist ohne eine andere eigene Wandung als der

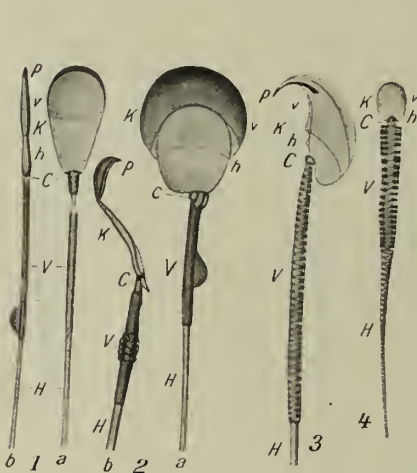

Fig. 514. Vorderteile von Spermien verschiedener Säugetiere nach G. Retzius. 1 Stier: a Flächen-, b Profilansicht. 2 Meerschweinchen: a Flächen-, b Profilansicht. 3 Maus. 4 Fledermaus (Vesperugo): C Hals; H Hauptstück; K Kopf; V Verbindungsstück; h Hinterstück; p Perioratorium; v Vorderstück.



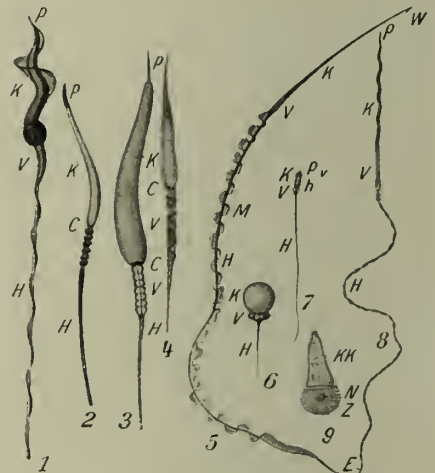

Fig. 515. Vorderteile von Spermien und ganze Spermien von niederen Wirbeltieren: 1 Fink; 2 Haushahn; 3 Schildkröte; 4 Chamaeleon; 5 Triton marmoratus; 6 Aalmutter (Zoarces, Knochenfisch); 7 Stör; 8 Rochen (Raja) und 9 Spermium vom Pferdespulwurm (Ascaris megalocephala). 1–4 und 6 nach G. Retzius, 5, 7, 8 nach Ballowitz, 9 nach Van Beneden. KK Kristallkegel; M Wellenmembran mit Randfaden; N Kern; W Widerhaken; Z Protoplastmakörper; die übrigen Bezeichnungen wie in Fig. 514. Die Figg. 5, 7, 8 schwächer vergrößert.

seines Epithels eingegraben in das derbe, reichlich mit Gefäßen versehene Bindegewebe und besteht nur zum Teil aus drehrunden Röhren; meist aus unregelmäßig gestalteten, bald engen, bald weiten Spalträumen, die dann von Bindegewebssträngen durchzogen werden. Das auskleidende Epithel besteht aus einer einfachen Lage kubischer bis platter, selten zylindrischer Zellen, welche durch sehr unregelmäßige, vielfach gebuchtete, ja sogar zerschnürte Kerne ausgezeichnet sind.

Der Übergang der Hodenkanälchen in dieses Kanalnetz erfolgt plötzlich und manchmal, aber durchaus nicht immer, vermittelt eines geraden Kanalstückes (Tubulus rectus). Die Samenzellen verschwinden und die Sertolischen Zellen schließen sich zu einem hohen Zylinderepithel zusammen, welches dann in das niedere des Rete übergeht.

Aus dem Rete gehen an einer beschränkten Stelle 7–15 Kanälchen, die Ductuli efferentes, hervor, deren jedes sich in vielfache Windungen legt und ein kegelförmiges Läppchen (Conus vasculosus) mit nach außen gerichteter Basis bildet; die Gesamt-

heit dieser Lappchen stellt den Kopf des Nebenhodens dar, an dessen hinterem, oberem Rande die Kanälchen zum Ductus epididymidis zusammenfließen. Dieser bildet, ebenfalls in enge Windungen gelegt, Körper und Schwanz des Nebenhodens und geht in den, anfangs gleichfalls gewundenen, dann gestreckt verlaufenden Ductus deferens über.

Die Epithelverhältnisse in diesen verschiedenen Kanalabschnitten gestalten sich sehr verschieden.

Die Ductuli efferentes (Fig. 516) gehen mit einer plötzlichen Erweiterung aus den Retekanälchen hervor und ebenso unvermittelt geht das niedere Epithel der letzteren in ein Zylinderepithel über. Das Lumen der Kanälchen erscheint am Querschnitt unregelmäßig buchtig; zum geringen Teil durch einspringende Längsfalten, die bei Füllung der Kanälchen ausgeglichen werden können, größtenteils aber durch grubige, rundliche Einsenkungen im Epithel selbst, unter denen die bindegewebige Begrenzungs-

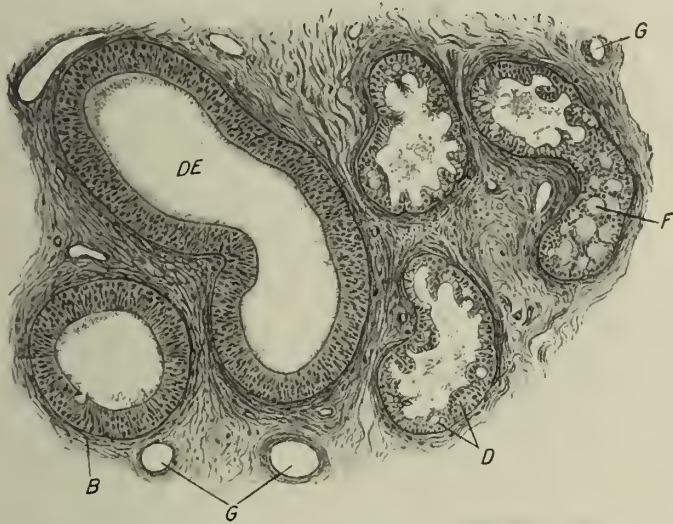

Fig. 516. Aus einem Schnitt durch den Kopf des Nebenhodens vom Hingerichteten. Übergang des Kopfes in den Körper. Zenkers Flüssigkeit. Rechts Ductuli efferentes, links (DE) Ductus epididymidis. D Drüsenartige Einsenkungen im Epithel, tangential getroffen; F Flachschnitt durchs Epithel; Drüsen quer. B Verdichtetes Bindegewebe, in dem weiter gegen den Schwanz des Nebenhodens glatte Muskelzellen auftreten; G Blutgefäße. V. 70.

membran glatt wegzieht. Diese endoepithelialen Grübchen werden von mehr kubischen, helleren und teilweise flimmerlosen Zellen ausgekleidet, während sich zwischen ihnen verkehrt kegelförmige Gruppen von flimmernden Zylinderzellen erheben.

Wie besonders Flachschnitte durch dieses Epithel zeigen, entsprechen die Grübchen mit den sie begrenzenden Zellen endoepithelialen Drüsenblasen (vgl. S. 87 u. Fig. 87, 2), deren Entwicklung allerdings individuell oder wahrscheinlich nach dem Funktionszustande, schwankt, da sie in manchen Nebenhoden sehr deutlich ausgebildet sind, in anderen fast zu fehlen scheinen. Die Zellen sind oft mit bräunlichen Körnchen erfüllt; an osmierten Präparaten erscheinen in manchen Kanalabschnitten gerade die die Drüsen trennenden Flimmerepithelgruppen dicht mit geschwärzten Körnchen (Lipochrom) vollgepfropft, so daß die davon ganz oder fast freien Drüsen-grübchen um so deutlicher hervortreten.

Unmittelbar um das Epithel findet man einige spärliche, konzentrische Lagen von Bindegewebslamellen, deren innerste als Membrana propria angefaßt werden kann. Die Blutkapillaren reichen oft bis dicht an das Epithel heran.

Ein viel regelmäßigeres Aussehen zeigen die Kanälchenquerschnitte des Ductus epididymidis (Fig. 516, *DE*). Sie besitzen ein kreisrundes Lumen, dessen innere Begrenzung parallel läuft der Membrana propria, welche weiter gegen den Ductus deferens aus einer zunehmenden Anzahl dicht gelagerter, kernreicher Bindegewebslamellen besteht, außer denen schießlich auch glatte Muskelzellen auftreten. Das Epithel ist höher, als in den Ductuli eff. und im wesentlichen ein zweireihiges Zylinderepithel mit einer Lage kleiner, basaler Zellen, deren kugelige Kerne in einer Reihe liegen und mit einer inneren Lage, zwischen ersteren bis an die Membrana propria reichender,



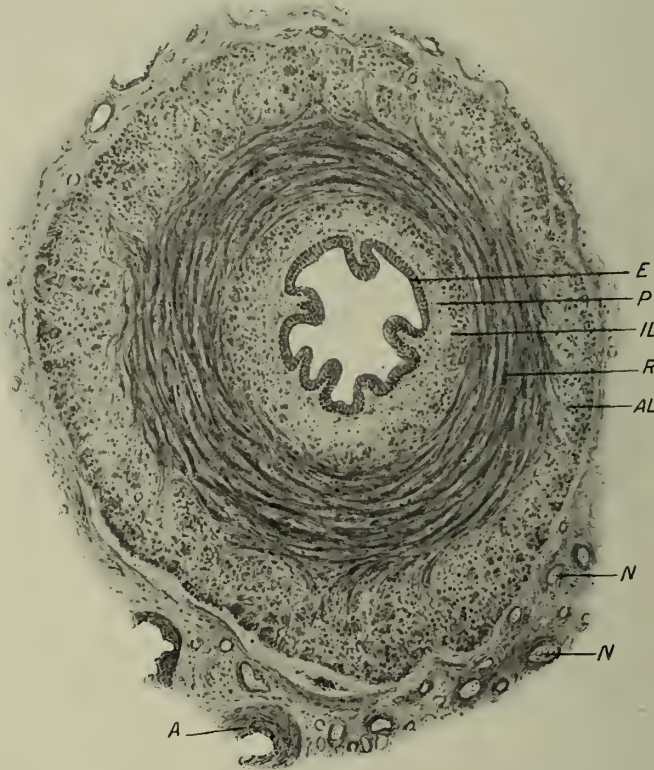

Fig. 517. Ductus deferens vom Hingerichteten im Querschnitt. Zenkers Flüssigkeit. *A* Arterie; *AL* Äußere Längsmuskeln; *E* Epithel; *IL* Innere Längsmuskeln; *N* Nerven; *P* Propria der Schleimhaut; *R* Ringmuskeln. V. 30.

hoher Zylinderzellen, deren stäbchenförmige Kerne oft gegeneinander verschoben sind; doch lassen sie einen zentralen, streifigen Teil des Zelleibes frei, in dem ein innerer Netzapparat beschrieben worden ist.

Das innere Zellende trägt eigentümliche, peitschenartige Haarbüschel von beträchtlicher Länge, welche wie ein Docht aus dem mittleren Teile der Zelloberfläche entspringen, keine Flimmerbewegung, aber auch keine Basalknötchen zeigen und als Stereozilien aufzufassen sind, die wahrscheinlich mit der sekretorischen Funktion dieser Zellen in Beziehung stehen. Das Protoplasma der Zellen enthält körnige Sekretvorstufen, welche ein verschiedenes Aussehen darbieten können.

Im Ductus deferens (Fig. 517) ändert das Epithel sein Aussehen; es nimmt an Höhe ab, verliert die geißelförmigen Aufsätze und wird zum zweireihigen Zylinderepithel, das einen Kutikularsaum erkennen läßt. Die Schleimhaut springt gewöhnlich

in 4—6 Längsfalten gegen die Lichtung vor und ist durch eine auffallend starke Entwicklung des elastischen Gewebes ausgezeichnet, was auch für die folgenden Abschnitte, die Ampulle (Fig. 518) und die Samenblasen gilt. In allen diesen Teilen bildet das elastische Gewebe eine geschlossene, oft ziemlich dicke Lage der Schleimhaut, während in die sekundären Faltungen nur zartere Züge einstrahlen.

Die elastische Faserhaut bildet die Hauptmasse der Propria und das Epithel sitzt ihr oft unmittelbar auf.

Nun tritt auch eine mächtige Muskelschichte auf, welche aus einer inneren, schwächeren, manchmal fehlenden und aus einer äußeren, starken Längslage, sowie aus einer mittleren Ringfaserschichte besteht.

Gelegentlich finden sich auch in der umgebenden Faserhaut, welche stärkere Gefäße von Nerven enthält, verstreute Längsbündel von Muskelfasern, aber auch ganz vereinzelt Ringfasern.

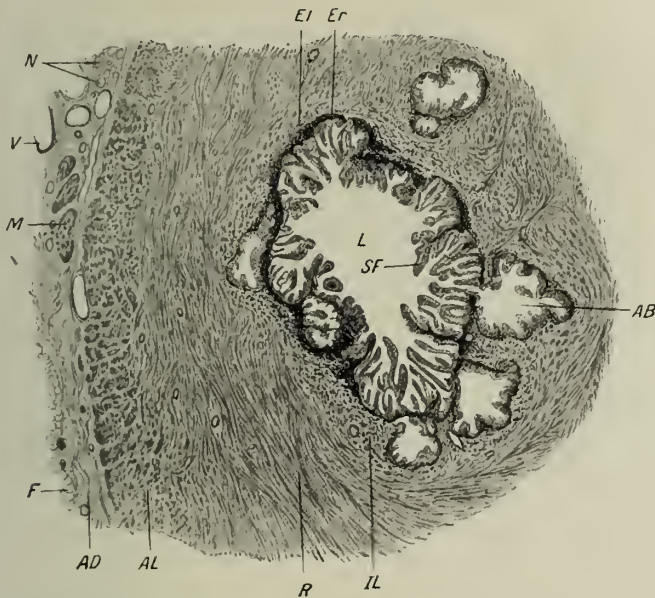

Fig. 518. Teil eines Querschnittes durch die Samenleiterampulle, Hingerichteter. Zenkers Flüssigkeit, jElastica-färbung mit saurem Orcein. AB Drüsenartige Ausbuchtung des Hauptlumens L. AD Adventitia; AL äußere Längsmuskellage; EI längs-, Er ringförmig verlaufende elastische Fasern; F Fettgewebe; IL innere Längsmuskellage; M glatte Muskellängsbündel in der Adventitia; N Nerven; R Ringmuskelschichte; SF Schleimhautfalten; V Vene. V. 26.

Diese glatten Muskelzellen, welche häufig Verdichtungsknoten zeigen, sind, wie im ganzen Genitaltrakte, durch reichliches Bindegewebe getrennt, was schon Kölliker erkannt hat, zur Zeit, als man noch von einer »Kittsubstanz« zwischen den Muskelfasern sprach.

Die Ampulle (Fig. 518) ist eine spindelförmige Erweiterung des Ductus deferens. Ihre Schleimhaut ist in zahlreiche Falten gelegt und bildet Buchten, von deren Grunde noch röhrenförmige, gewundene, oft reich verzweigte Gänge sich in die Tiefe fortsetzen, so daß sie nicht nur die elastische Faserhaut, welche ringförmig und längs angeordnete Elemente erkennen läßt, sondern manchmal auch die zunächst liegenden Muskellagen durchbrechen.

Sie machen so ganz den Eindruck von Drüsenschläuchen; das Epithel ist kubisch, manchmal hell, wie entleert. Manchmal sind die Zellen körnig, so daß an ihrer

sekretorischen Tätigkeit nicht gezweifelt werden kann. Aber auch das Oberflächenepithel ist ähnlich beschaffen, nur sind die Zellen etwas höher.

Die Samenblasen (Fig. 519) sind flach gewundene, schlauchförmige Gebilde mit zahlreichen, sekundären Buchtungen in den Windungen. Diese Buchten kommen dadurch zustande, daß die Schleimhaut in Form dünner Blätter und Leisten, die sich netzartig durchkreuzen, vorspringt.

In den Grund dieser Buchten münden noch drüsige Bildungen, ähnlich denen der Ampulle ein. Die dünnen Blätter bestehen fast ausschließlich aus elastischem Gewebe, dem nur spärliche Bindegewebsfasern und einzelne glatte Muskelfasern beigemengt sind. Weiter nach außen bilden letztere eine geschlossene Umhüllung der Samenblasen. Das zylindrische bis kubische Epithel, welches die Schleimhaut bedeckt, besitzt basalständige Kerne und erscheint meist von reichlichen, gelblichen Pigmentkörnchen durchsetzt. Es scheidet ein eigentümliches Sekret aus, das an in Alkohol

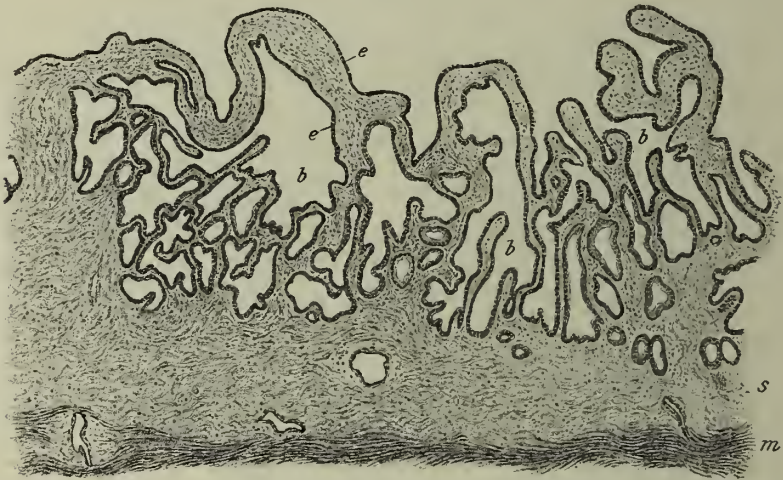

Fig. 519. Senkrechter Durchschnitt durch die Wand des Samenbläschens vom Hingerichteten. Pikrinsublimat. *b* drüsenartige Buchten der Schleimhaut; *e* Epithel; *m* ein Teil der Muskelhaut; *s* Propria. V. 46. (v. E.)

gehärteten Organen in netzartigen Massen geronnen erscheint. Besonders die Zellen in den drüsigen Räumen scheinen wie Becherzellen zu sezernieren, indem man oft pfropfartige Hervorragungen an ihnen sieht, die sich ähnlich färben wie das geronnene Sekret.

In den Samenblasen des Menschen findet man Samenfäden; das ist aber nur eine Ausnahme, so daß man die Samenblasen nicht für Receptacula seminis halten darf.

Bei manchen Tieren enthält das Sekret einen Eiweißkörper, der eine spontane Gerinnung zeigt, ähnlich, wie bei der Fibringerinnung.

Die Ductuli ejaculatorii (Fig. 520) sind eingegraben in das Gewebe der Prostata. Ihre Wandung besteht aus einer dünnen Schleimhaut, die in zierlicher Weise vielfach gefaltet ist und an ihrer Oberfläche ein besonders reichliches Netz elastischer Fasern trägt. Dieses geht im Colliculus seminalis direkt in das elastische Gewebe des reichen Venenplexus, welcher hier die Ductuli ejaculatorii umgibt, über. Das Epithel ist wieder ein zylindrisches und zeigt auf den Faltenscheiteln die kugeligen Kerne in zwei übereinander gelegenen Reihen angeordnet, ohne daß es sich um ein zweireihiges Epithel handeln würde.

Der Colliculus enthält außerdem Drüenschläuche vom Typus jener der Prostata und eine kleine, von einfachem¹⁾ Epithel ausgekleidete Blase, die Vesicula prostatica (Utriculus prostaticus), welche morphologisch der Uterusanlage entspricht.

Die Prostata umschließt die Pars prostatica der Harnröhre und ist ein halb drüsiges, halb muskulöses Organ. Der drüsige Anteil besteht aus einer größeren Anzahl dendritisch verzweigter, tubulo-alveolärer Gänge mit verhältnismäßig weitem Lumen, die mit 15—20 Ausführungsgängen neben dem Colliculus seminalis ausmünden. Die Endbläschen sind vielfach enger als die Ausführungsgänge und ziemlich zerstreut, wie eingegraben in das muskulöse Gewebe der Prostata, so daß man an Durchschnitten fast den Eindruck einer noch unentwickelten Drüse bekommt (Fig. 521).

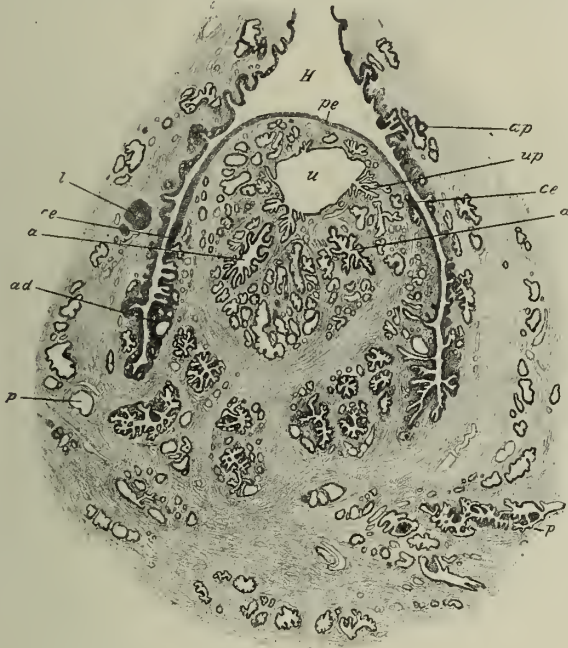

Fig. 520. Querschnitt durch den Colliculus seminalis eines jungen Mannes. Harnröhre dorsal aufgeschnitten. Zenkers Flüssigkeit. *H* Harnröhre; *a* Ausspritzungskanäle; *ad* adenoides Gewebe; *ap* akzessorische Prostata-drüsen; *ce* geschichtetes Zylinderepithel; *l* Lakune im Querschnitt; *p* Prostata-schläuche; *pe* Pflasterepithel; *up* Prostata-schläuche, welche in den Utriculus prostaticus münden. V. 10. (v. E.)

Die Drüenschläuche werden von einem einfachen, manchmal auch zweireihigen, zylindrischen Epithel ausgekleidet, dessen Zellen, je nach dem Funktionszustande, ein körniges oder mehr netzförmiges Protoplasma besitzen. Die Natur der Körnchen ist ebenfalls zum Teil eine lipoide. In die vielfach gebuchteten Lichtungen ragen zottenartige, fast nur aus Epithel gebildete Erhebungen hinein, die am Querschnitt isolierte Inseln darstellen. Eine deutlich abgegrenzte Membrana propria ist nicht zu erkennen, doch findet sich eine dichtere Lage elastischen Gewebes unter dem Epithel.

Das Sekret dieser Drüsen ist ein eiweißartiges und häufig — bei älteren Individuen — in Form kugelig oder ovaler, konzentrisch geschichteter Massen eingedickt.

1) Von manchen Autoren wird es als geschichtetes Epithel, von anderen als einfaches Flimmer-epithel, das beim Pferd beobachtet ist, beschrieben.

Man bezeichnet sie als Prostatakongregationen; sie können auch verkalken und bilden dann die Prostatasteine, welche oft beträchtliche Durchmesser erreichen können. Die Ausführungsgänge zeigen noch das Epithel der Harnröhre, teils ein mehrreihiges, teils mehrschichtiges Zylinderepithel.

Die weiten Zwischenräume zwischen den Drüsenschläuchen werden von Bündeln glatter Muskelfasern durchsetzt, die wieder durch viel leimgebendes, aber auch an elastischen Fasern reiches Bindegewebe getrennt werden.

Die *Glandulae bulbo-urethrales* (Cowperschen Drüsen) liegen am Anfangsteil der *Corpora cavernosa* dicht am Bulbus zu dessen beiden Seiten. Sie gleichen in ihrer größeren Anordnung Schleimdrüsen, bestehen aus tubulo-alveolären Gängen von sehr ungleicher Weite, die manchmal netzartig zusammenhängen sollen (Braus).

Die Drüsen sind in einen Mantel quergestreifter Muskelfasern eingebettet, von dem einzelne Bündel und Fasern auch zwischen die Läppchen eindringen (Fig. 522, A).

Sie hängen mit den Muskeln des Diaphragma (M. perinei prof.) zusammen. Außerdem finden sich glatte Muskeln an der der Urethra zugewendeten Seite der Drüse, welche ebenfalls in die Bindegewebssepten zwischen, ja auch in die Drüsenläppchen selbst, eindringen.

Das Bindegewebe der Septen enthält auch elastische Fasern beigemengt.

Die Ausführungsgänge zeigen ganz die Verhältnisse wie die Lakunen der Harnröhre und werden von einem mehrreihigen oder geschichteten Zylinderepithel ausgekleidet. Sie gehen entweder direkt oder durch engere Röhrchen in die Endschläuche über. Diese besitzen teils die Form von weiten, mehrfach eingeschnürten Bläschen

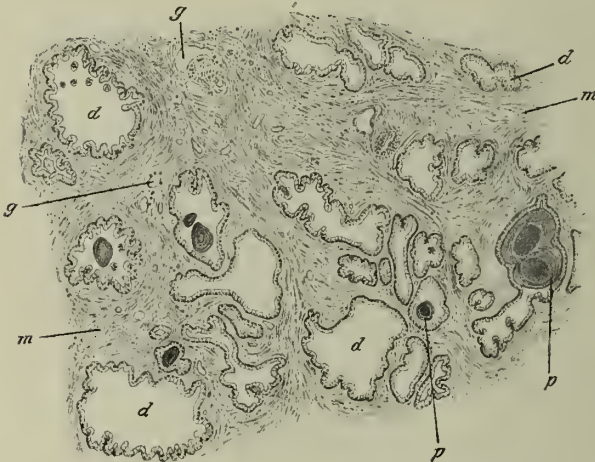

Fig. 521. Schnitt von der Vorsteherdrüse eines 34jähr. Hingerichteten, Müllers Flüssigkeit. *d* Drüsenschläuche am Durchschnitt; *g* Blutgefäße; *m* glatte Muskelbündel (dunkel im hellen Bindegewebe); *p* Prostatakongregationen. In der Drüsenblase links oben Zotten im Querschnitt, anscheinend frei in der Lichtung. V. 35. (v. E.)

oder weiterer bis ganz enger Schläuche und sind, sehr wechselnd, von hohen Zylinderzellen bis herunter zu kubischen und ganz platten — besonders in den ampullären Erweiterungen — ausgekleidet. Die Zylinderzellen gleichen Schleimzellen, besitzen an die Basis gedrängte Kerne, sind mit Muzigenkörnchen erfüllt (Fig. 522, B), die zu der bekannten netzig-wabigen Struktur zerfließen können. Außerdem enthalten sie aber, besonders in den basalen Abschnitten eigentümliche spindelförmige Einschlüsse (Fig. 522, C), welche sich spezifisch (mit Bindegewebsfärbemitteln) färben und dem Schleim beigemischt werden. Endlich scheinen die Zellen an ihrer inneren Oberfläche und am inneren Teil der Seitenflächen ein Sekret in Form oxyphiler Körnchen auszuscheiden. Dieses kann an gefärbten Präparaten Schlußleisten vortäuschen, deren Vorkommen in der Tat beschrieben worden ist. Ob gelegentliche Aussackungen des Lumens der Alveolen zwischen zungenförmig vorragenden Drüsenzellen echten Sekretkapillaren, die auch beschrieben worden sind, entsprechen, ist fraglich.

Das Sekret ist zähflüssig, fadenziehend, so daß man es als schleimig bezeichnen möchte, doch gerinnt es nicht mit Essigsäure (Henle, Stilling). Es kann im Lumen mit Hämatoxylin blau färbbare Gerinnsel bilden; daneben kommt aber

auch ein mit Eosin lebhaft rot gefärbtes Sekret vor. Wahrscheinlich handelt es sich um ein Nukleoprotein.

Die Verhältnisse der Zellen entsprechen ganz denen, die man in den endoepithelialen Gruppen der ektodermalen Urethraldrüsen findet.

Beim Weibe bilden die *Glandulae vestibulares majores* (Bartholinische Drüsen) das Analogon und zeigen ganz übereinstimmenden Bau. Auch ihre Ausführungsgänge zeigen ein mehrreihiges, hohes Zylinderepithel, das durch ein geschichtetes in Pflasterepithel übergeht.

Die *Corpora cavernosa penis* besitzen einen ähnlichen Bau, wie das *Corp. cav. urethrae* in seinem äußeren Teile. In der Mitte werden sie durch eine gemein-



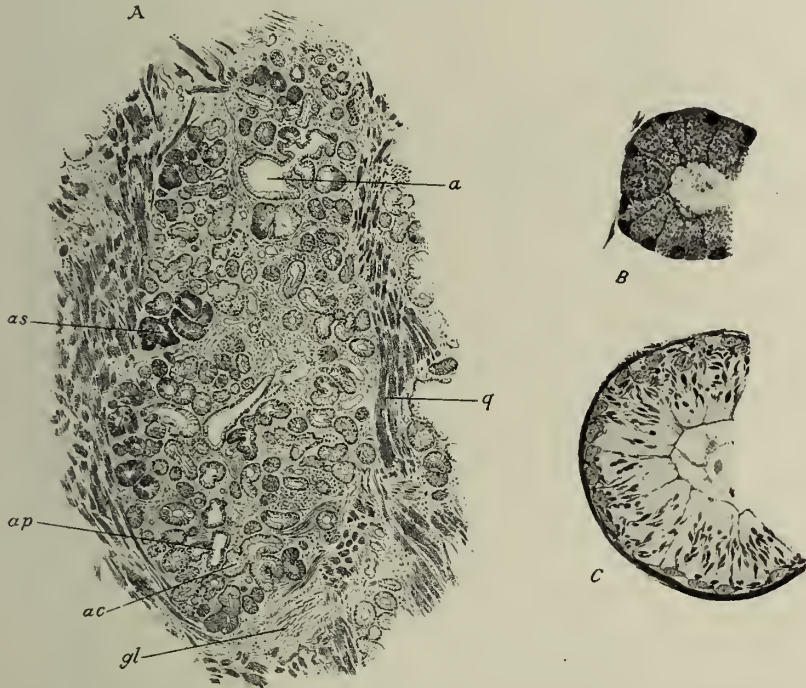

Fig. 522. Bulbo-urethraldrüse des Menschen. A. Ein Läppchen; vom 35jähr. Mann. Müllers Flüssigkeit. H. E. V. 46. (v. E.) a Ampullar erweiterter Gang; ac Alveolen mit Zylinderepithel; as ebensolche, deren Zellen Schleimfärbung geben; ap Alveolen mit niedrigerem Epithel; gl glatte, q quergestreifte Muskelfasern. B. Eine Alveole (vom Stier) mit Muzigenkörnern. Alkohol-Formalin. Mucicarmin. C. Eine Alveole vom Menschen mit den spindelförmigen Einschlüssen. Dieselbe Fixierung. Bindegewebsfärbung nach Mallory. V. $\frac{7}{2}$ 10.

same fibröse Scheidewand getrennt, deren derb sehnartiges Gewebe stellenweise aber durchbrochen sein kann.

Unter der dicken, der glatten Muskelfasern entbehrenden Albuginea liegt wieder ein Rindenkapillarnetz, von dem aus wesentlich die Versorgung der Bluträume im Inneren erfolgt. Außerdem finden auch direkte Übergänge von Arterien in die Bluträume, deren Wandungen muskellos sind, statt. Die Arterien verlaufen im Inneren der Schwellkörper. Im Wurzelteil, nicht aber im vorderen, sind sie zu Rankenarterien, *A. helicinae*, die bis auf $\frac{1}{10}$ mm heruntergehen können, aufgewunden.

Die zuführenden Arterien haben schon in ihren feineren Verzweigungen Verschlussvorrichtungen, wulstförmige Verdickungen der Intima, welche bei Kontraktion der Ringmuskulatur den Blutzufluß verhindern. In besonders großer Zahl finden sie sich

in den *A. helicinae*, welche für gewöhnlich wohl geschlossen sind. Die Venen gehen über in die *V. dorsalis penis*.

An der Glans penis (Eichel) geht das Schwellgewebe in ein dichtes Venennetz über, das von der Haut bedeckt wird. Die Venen besitzen starke Ring- oder teilweise innere, oft nur einseitig entwickelte Längsmuskeln. Das Zwischengewebe bildet ein derbfaseriges, dichtes Balkennetz mit reichlichen, elastischen Faserlagen um die Venen. Die mit dem Fasergewebe fest verwachsene Haut bildet hohe Papillen, die von nicht verhorntem Pflasterepithel bedeckt werden.

Das Praeputium ist eine fettlose Hautfalte mit glatten Muskelzügen in der Tiefe. Über die hier vorkommenden Talgdrüsen siehe S. 330.

Die Eichel ist auch reich an Lymphgefäßen; an oberflächlichen, die sich mit denen der Haut zu oberflächlichen, dorsalen Stämmchen sammeln und an tiefen, die teils mit der *Vena dorsalis penis* verlaufen, teils die Harnröhre umspinnend, mit den Lymphgefäßen dieser zusammenhängen.

Auch Nerven finden sich reichlich in der Eichel. Sie endigen teils diffus im Epithel, wie an anderen Hautstellen, teils in verschiedenen Endorganen (Krause'sche Endkolben, Genitalnervenkörperchen, Meissnersche Tastkörperchen, Lamellenkörperchen).

Hoden und Nebenhoden besitzen eine Reihe, teils regelmäßig, teils nur gelegentlich vorkommender Anhangsgebilde, welche meist embryonale Überreste darstellen und mehr morphologisches, als histologisches Interesse besitzen. Es sind dies 1. die *Ductuli aberrantes*. Der obere ist ein vom Rete testis abzweigendes, gewundenes Kanälchen, welches den Anschluß an den Nebenhoden nicht gefunden hat. Der untere ist ein blind endigender Anhang des Ductus epididymidis. 2. Die *Paradidymis* (Organ von Giralde's), kleinere Körperchen in der Nähe des Nebenhodenkopfes, von Flimmerepithel ausgekleidet, entweder vollkommen abgeschlossene Reste der Ureiere oder blind endigende Anhänge des Hodens oder Nebenhodens. 3. Die *Appendices* oder *Hydatiden*. Die ungestielte oder *A. testis* (Morgagni) ist ein mit Flimmerepithel überzogenes Körperchen aus gefäßreichem Bindegewebe, welches einen kurzen, hohlen, von einfachem Epithel ausgekleideten Stil besitzt und einen Rest des Müllerschen Ganges darstellt. Die nur gelegentlich vorkommende gestielte *Hydatide* (*A. epididymidis*) ist ein mit Flüssigkeit erfülltes, von kubischem Epithel ausgekleidetes Bläschen, das mit langem Stiele am Nebenhodenkopf hängt und wahrscheinlich einen Urnierenrest darstellt.

Der weibliche Geschlechtsapparat.

1. Die weibliche Keimdrüse (Eierstock, Ovarium) wird an der Oberfläche von einer Art Schleimhaut bedeckt, während das Peritoneum am Hilus mit ziemlich scharfem Rande aufhört. Somit entbehrt das Ovarium eines Peritonealüberzuges und ist gleichsam durch ein Loch im Bauchfell, bzw. Ligamentum latum, in die Bauchhöhle hineingesteckt.

Während die Oberfläche des Bauchfelles glänzend und vollkommen glatt erscheint, ist die des Ovariums matt infolge eines Überzuges von einem einfachen, kubischen bis zylindrischen Epithel, welches man als Keimepithel bezeichnet, weil von ihm aus beim Embryo weibliche Keimzellen (Ureier, Oogonien) gebildet werden. Es streicht nicht vollkommen glatt über die Oberfläche, sondern kleidet bei jugendlichen Individuen grubige Vertiefungen mehr oder minder vollkommen aus; bei älteren Frauen wird die Oberfläche durch narbige Einziehungen unterbrochen.

An Querschnitten durch das Ovarium (Fig. 523) kann man eine kompaktere Rindenschicht, die nur am Hilus unterbrochen ist, und eine mehr lockere Markschicht unterscheiden.

Die Rindensubstanz besteht unterhalb des Keimepithels aus einer schmäleren Zone, der *Tunica albuginea*, welche jedoch kein fibröses, sondern nur ein dichteres

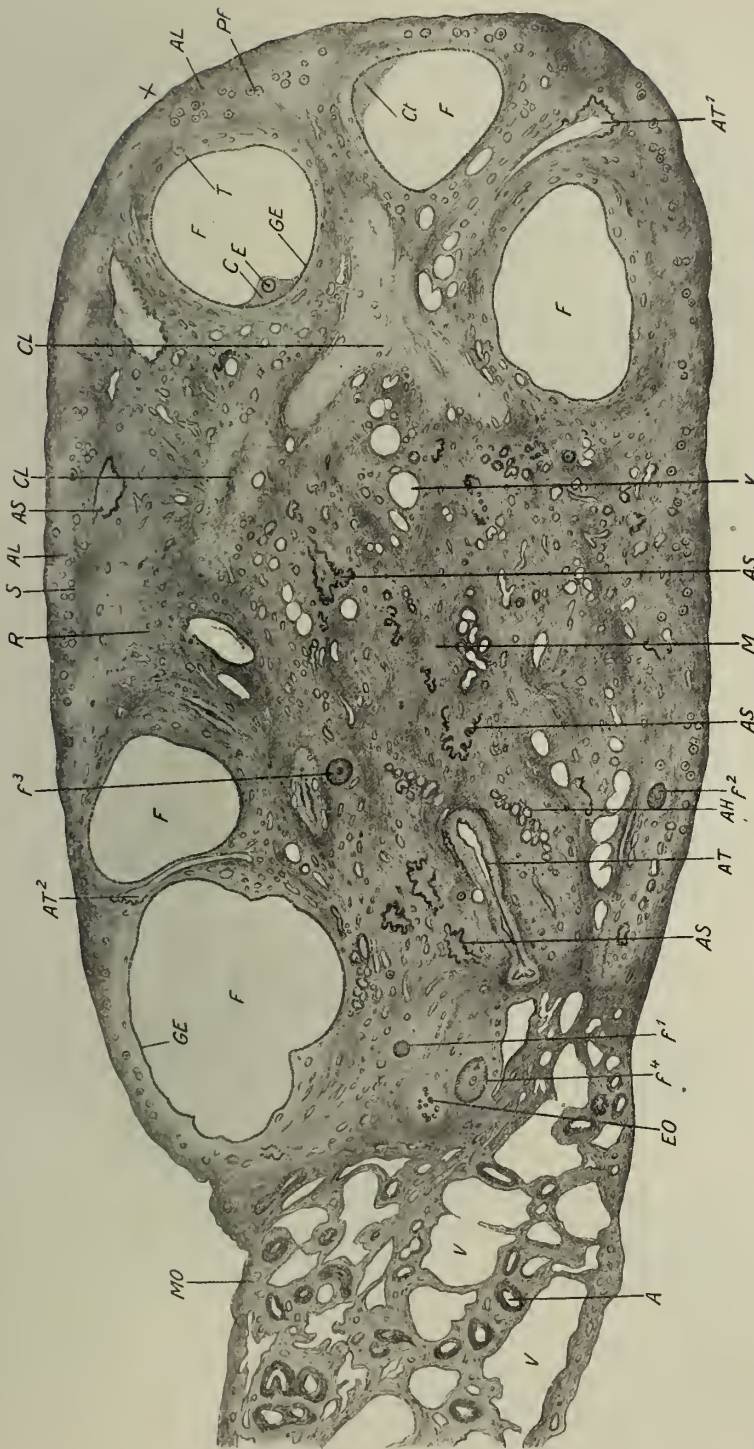

Fig. 523. Querschnitt durch den Eierstock einer jungen Frau. Zenners Flüssigkeit. Mallorys Bindegewebsfärbung. Die Entwicklungsstadien von Graaf'schen Follikeln (F_1 — F_4) sind aus mehreren aufeinander folgenden Schnitten eingetragen, die Primärfollikel PF etwas zu groß gezeichnet. A Arterien; AH Art. helicinae; AL Albuginea; AS Atretische Follikel mit gewuchelter Membran; AT Atretische Follikel mit gewuchelter Theka; AT_1 , AT_2 verschiedene Stadien solcher Follikel-atresien; C Cumulus ovisgerus; CL Reste eines Corpus luteum; CL Cumulus ovisgerus angeschnitten; E Ei mit Zona; EO Epooophoron (Rete)-Kanälchen im Hilus; F Graaf'sches Follikel; GE Granulosaepithel; M Marks substanz; R Rindensubstanz; S Stroma mit Primärfollikeln; V stark blutgefüllte Venen des Mesovarium (das Blut nicht gezeichnet); v Venen der Marks substanz. V. 6.

Bindegewebe mit zahlreichen, feinen, leimgebenden Fäserchen darstellt, zwischen denen platte, spindelförmige Bindegewebszellen eingelagert sind. Faserung, wie Zellen, sind vornehmlich der Oberfläche parallel gerichtet, und zwar überkreuzt sich eine äußere



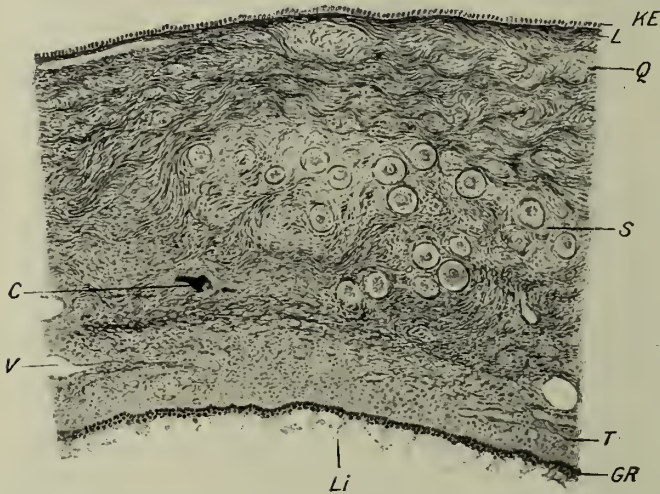

Fig. 524. Rindenteil eines Ovariums über einem großen Follikel von der mit \times bezeichneten Stelle der Fig. 523. C Rest eines Corpus albicans; GR Granulosaepithel des großen Follikels; KE Keimepithel (von einer anderen Stelle ergänzt); L Längsfasern der Albuginea; Li geronnener Liquor folliculi; Q quergetroffene Fasern der Albuginea; S faserarmes Stroma mit Primärfollikeln; T gewucherte Zellen der Theca interna; V Vene. V. 70.

Längslage (Fig. 524) mit einer inneren, mehr quer verlaufenden. Stellenweise, wie z. B. am freien Rande des Ovariums, kann die Schichtung eine mehrfache, die Albuginea daher verdickt sein. Elastische Fasern fehlen dieser Schichte, welche nach der Tiefe zu unmerklich in das Stroma ovarii übergeht, also keine selbständige Haut ist.

Das Stroma besteht aus allseitig sich durchflechtenden, feinen Bindegewebsfäserchen und aus reichlichen Spindelzellen, welche glatten Muskelzellen nicht unähnlich sind und auch fälschlich dafür gehalten wurden.

In dieses eigentümliche, zellreiche Bindegewebe sind die Primär- oder Primordialfollikel und ihre verschiedenen weiteren Entwicklungs- oder Rückbildungsformen, beim Menschen in individuell sehr wechselnder Zahl, eingelagert.

Die Primärfollikel (Fig. 525, A) messen 30–40 μ und bestehen aus der Eizelle, welche von einer einfachen Lage ganz platter Zellen, dem Follikelepithel oder der Anlage der Membrana granulosa, dicht umschlossen wird.

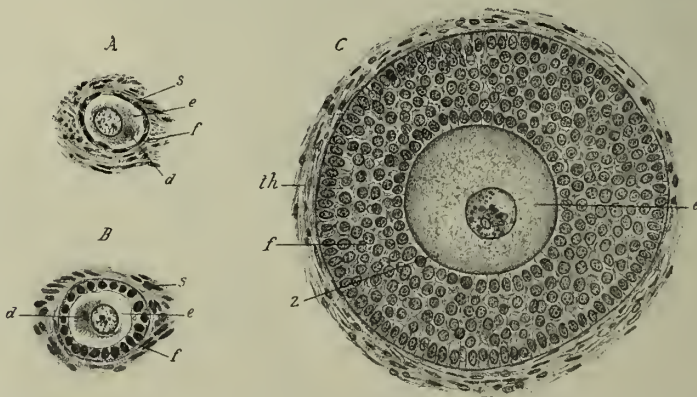

Fig. 525. Drei Entwicklungsstadien von Eifollikeln aus dem Eierstock eines geschlechtsreifen, 14jähr. Mädchens. Zenkers Flüssigkeit. A Primärfollikel; B Follikel mit einfachem, kubischem, C mit geschichtetem Epithel und Theka; d Dotterkern; e Ei mit Kern (Keimbläschen); f Follikelepithel; th Theka; s Rindenstroma; z Zona pellucida, der dichteren Dotterrinde innig anliegend. V. 200. (v. E.)

Die Eizelle, welche aus den Oogonien durch Mitose entstanden ist und eine embryonale Entwicklung durchgemacht hat, bei der das Kernchromatin vorübergehend einen lockeren Fadenknäuel bildet, der dann in Stücke zerbricht, die durch Längsspaltung Doppelchromosomen — oft ringförmige — darstellen, besitzt schließlich einen großen, kugeligen Kern mit wenig färbbarem Kernnetz und verstreuten deutlichen Chromatinkörnern, sowie ein undeutliches Kernkörperchen; daneben, besonders deutlich bei Tieren, eine verdichtete Stelle feinkörnigen Protoplasmas, welche das Zentriol enthält und von welcher die Bildung des Eidotters ausgeht (Dotterkern von Balbiani).

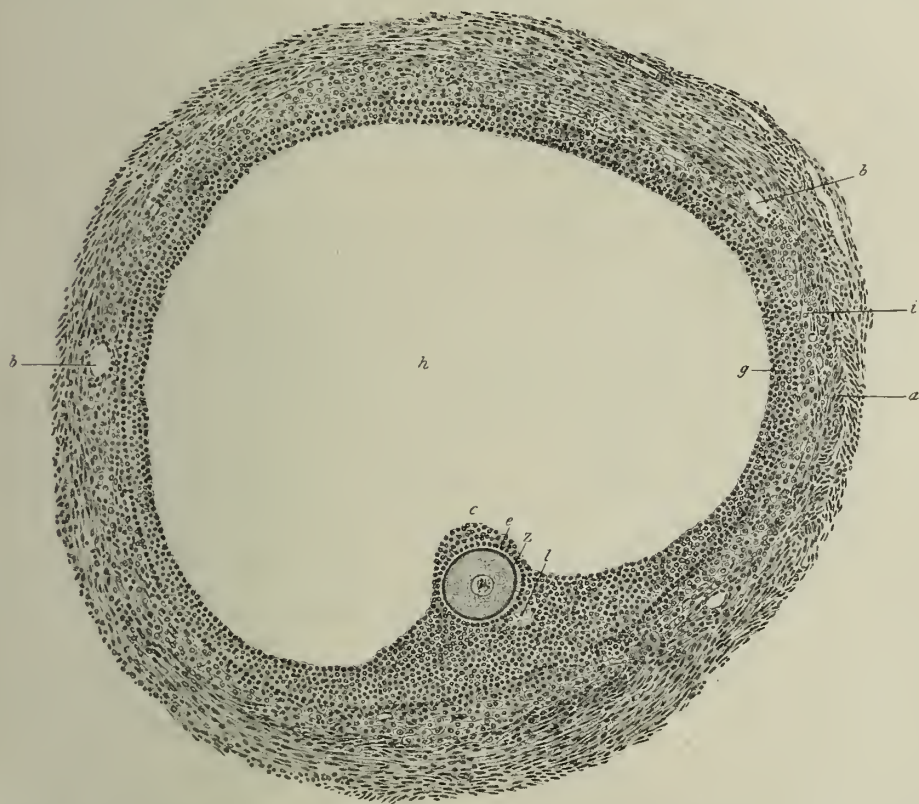

Fig. 526. Fast ausgebildeter Follikel vom Eierstocke des geschlechtsreifen 14jähr. Mädchens. Zenkers Flüssigkeit. *a* äußere, *i* innere Schicht der Theca; *b* Blutgefäße; *g* stratum granulosum; *h* Hohlraum des Follikels (der geronnene Liquor nicht dargestellt); *c* Cumulus ovigerus; *e* Epithel; *z* Zona pellucida, das Ei samt Keimbläschen umschließend; *l* Lücke im Epithel. V. 90. (v. E.)

Bei der weiteren Entwicklung dieser Primärfollikel nehmen die umschließenden platten Zellen an Höhe zu und werden zu einer kubischen bis zylindrischen Epithelschichte (*B*), die weiterhin mehrschichtig und als Stratum granulosum bezeichnet wird (*C*). In diesem Epithel tritt dann eine, zunächst halbmondförmige Hohlraumbildung auf (in Fig. 523 bei *f*⁴), indem Flüssigkeitsansammlungen, die zum Teil aus der Verflüssigung ganzer Zellen hervorgehen, zusammenfließen. So entsteht eine von Flüssigkeit, dem Liquor folliculi, erfüllte Höhle, in welche eine das Ei umschließende Erhebung, der Cumulus ovigerus, hineinragt (Fig. 526). Die das Ei unmittelbar umgebenden, zylindrischen Zellen werden als Corona radiata bezeichnet. Sie haben auf die

unterdessen bedeutend gewachsene Eizelle, welche 100 μ und darüber erreichen kann, eine glashelle Membran, das Oolemma oder die Zona pellucida, abgelagert.

An der Oberfläche des nun als Graafischer Follikel bezeichneten Gebildes, beziehungsweise auf seiner mehrschichtigen, epithelialen Membrana granulosa entsteht, wohl infolge des Wachstumsdruckes, eine bindegewebige Hülle, die Theca folliculi. Sie besteht zu innerst aus einer Glashaut, dann aus einem an Zellen und Blutkapillaren reichen Stratum internum oder vasculosum und aus einem mehr faserigen Stratum externum oder fibrosum.

Ein solcher reifender Follikel, welcher eine Größe von 1 cm und darüber erreichen kann, rückt an die Oberfläche des Eierstockes, und zwar so, daß der Eihügel der freien Oberfläche zugewendet wird, während er bisher der Marksubstanz näher lag.

Die Eizelle des reifen Follikels besitzt einen Kern¹⁾, der durch eine derbe Kernmembran einen bläschenförmigen Eindruck macht (Keimbläschen), nur spärliche Chromatinfäden, dagegen ein deutliches Kernkörperchen (Keimfleck) enthält. Das Protoplasma besteht aus fadenförmigen, festeren Teilen (Plastokonten) und aus einer reichlichen Menge flüssigen Zellsaftes. Es läßt daher, im frischen Zustande untersucht, Körnchentanzen (Molekularbewegung) der feinen Dotterkörnchen erkennen und es schwimmt auch der Kern stets an der Oberfläche.

Die Dotterkörnchen sind teils eiweiß-, teils lezithinartiger Natur, Reservestoffe, die man auch als Deutoplasma vom Protoplasma unterschieden hat. Sie sind in einer zentralen Zone angehäuft, so daß die oberflächliche Rindenzone des Eies körnchenfrei erscheint. Beim Menschen sind sie spärlich, bei Tieren reichlich entwickelt; bei manchen Tieren (so beim Reh) können sogar Kristalloide vorkommen, was bei Kaltblütern, bei denen sie als Dotterplättchen bezeichnet werden, die Regel ist.

Die Zona pellucida hat an Dicke zugenommen, ist, wie ihr Name sagt, durchsichtig, ziemlich elastisch und bis an die Eioberfläche von Porenkanälchen durchsetzt, welche protoplasmatische Fortsätze der Corona radiata enthalten, die für das Wachstum des Eies von Wichtigkeit sind.

Schließlich ist der sprungreife Follikel, der bis zu 2,6 cm im Durchmesser erreichen kann, so hoch an die Oberfläche gerückt, daß sich das Keimepithel und das Epithel der Membrana granulosa, bzw. des Eihügels berühren, ja sogar über die Oberfläche vorwölben.

Die Follikel kommen periodisch, wahrscheinlich unter nervöser Hyperämie zum Platzen, der Liquor folliculi strömt aus und reißt das Ei mit seiner Zona pellucida nebst anhaftenden Zellen der Corona radiata mit und es wird von den Fimbrien der Tube aufgenommen.

Erst hier erfolgt die vollständige Reifung des Eies, indem eine Teilung erfolgt, bei der das väterliche Chromatin ausgestoßen wird.

Der geplatzte Follikel geht zugrunde, wandelt sich jedoch vorher in einen gelben Körper (Corpus luteum, Fig. 527) um.

Die Granulosazellen wachsen weiter und erfüllen den größten Teil der Follikelhöhle; aber auch Zellen des Stratum internum können zu epithelartigen Zellen heranwachsen und an der Ausfüllung teilnehmen. Beim Menschen ist wohl hauptsächlich das letztere der Fall. Mit ihnen wachsen auch bindegewebige Scheidewände ein, welche reichlich Blutgefäße führen. In der Mitte bleibt eine Höhle, mit seröser Flüssigkeit oder mit Blut erfüllt, wenn es beim Platzen des Follikels zu einem Bluterguß gekommen ist, was nicht immer der Fall ist.

1) Er wurde lange vor dem Zellkern (1825) durch Purkinje (im Hühnerei) entdeckt und als Keimbläschen, das Kernkörperchen, welches Wagner (1836) entdeckt hatte, als Keimfleck bezeichnet.

Die Zellen des Corpus luteum (Fig. 406) besitzen einen kugeligen, gut färbbaren Kern, ein feinkörniges Protoplasma, in dem ein den Kern einschließender Netzapparat nachgewiesen wurde. Weiter enthalten sie einen gelben Farbstoff, Lutein, ein Lipoid, teils diffus, teils in Form von Körnchen. Hat ein Bluterguß stattgefunden, dann nehmen sie auch die roten Blutkörperchen durch Phagozytose in ihr Inneres auf und beladen sich mit hämatogenem Pigment, während die ausgelaugten Stromata intrazellulär verdaut werden.

Handelt es sich um ein Ei, das bei der Menstruation einfach ausgestoßen wird, so bilden sich diese gelben Körper unter den Erscheinungen der Organisation bald



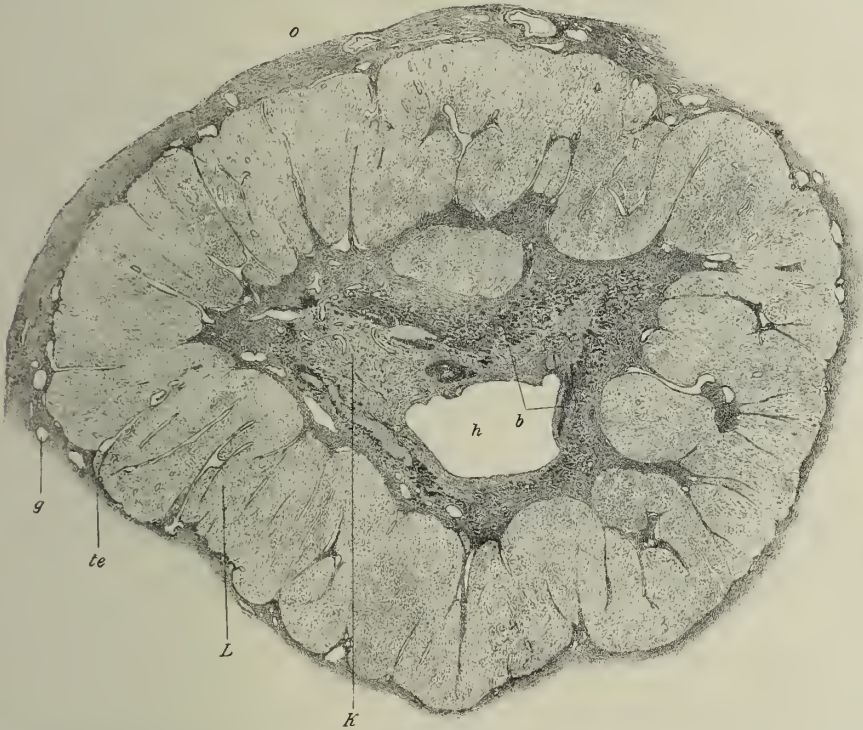

Fig. 527. Corpus luteum einer im 5. Schwangerschaftsmonat verstorbenen Frau am Durchschnitt. Zenkers Flüssigkeit. *K* Bindegewebiger Kern; *L* Luteinzellenschicht; *O* Oberfläche des Ovariums; *b* Reste von Blutextravasat und hyalinen Massen (dunkel); *g* Blutgefäße (alle leer gelassenen Räume mit Ausnahme des zentralen Hohlraumes); *h* Rest des Hohlraumes; *te* Tunica externa folliculi. V. 10. (v. E.)

zurück. Kommt es aber zur Gravidität, dann wachsen sie zu großen Körpern heran und bleiben während eines großen Teiles der Schwangerschaft bestehen, indem sie nach Art der endokrinen Drüsen eine wichtige Rolle beim Stoffwechsel spielen.

Schließlich verfallen aber auch sie der Rückbildung durch Organisation und Resorption. Die Luteinzellen verschwinden durch Atrophie und Karyolyse; der Kern rückt gewöhnlich an ein Zellende, der innere Netzapparat an das andere, wobei er zerbricht und verklumpt. Im Zentrum tritt gallertartiges Bindegewebe auf, das immer derber wird, manchmal auch braunes, hämatogenes Pigment einschließt und es bleibt ein narbiger Körper mit gefalteter Oberfläche, der am frischen Durchschnitt durch seine sehnige, weißliche Farbe auffällt und daher als Corpus albicans oder candicans bezeichnet wird.

Während die männlichen Geschlechtszellen in der ganzen Zeit der Geschlechtsreife immerfort neu gebildet werden, sind die Eier schon bei der Geburt alle angelegt. Daher ist ihre Zahl eine sehr große; sie wurde für einen Eierstock auf 36 000 geschätzt (Henle).

Eine Neubildung von Eiern nach der Geburt oder beim geschlechtsreifen Weibe, wie sie Paladino annimmt, kommt, wenn überhaupt, wohl nur ausnahmsweise vor.

Von dieser großen Anzahl von Eiern macht jedoch nur ein kleiner Teil die reguläre Entwicklung bis zum sprungreifen Follikel und zur Ausstoßung des Eies durch. Die Mehrzahl verfällt der Rückbildung innerhalb des Eierstockes, und zwar kann diese Rückbildung auf jedem Entwicklungsstadium der Eizelle einsetzen. So können schon Ureier durch Pyknose und Karyolyse zugrunde gehen. Ist schon eine Zona

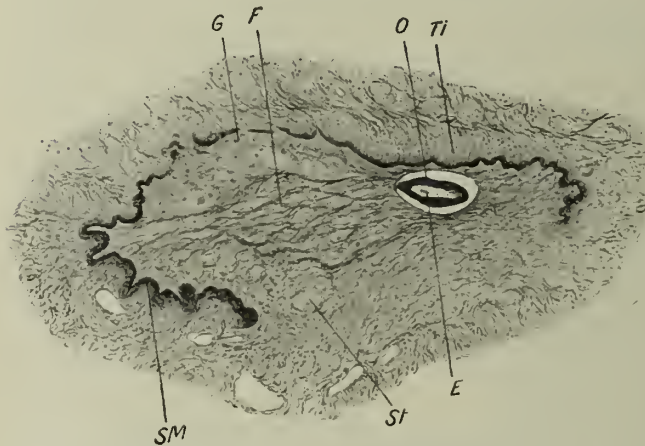

Fig. 523. Atretischer Follikel mit starker Entwicklung der Glashaut (Slavjanskysche Membran *SM*), die teilweise schon durchbrochen ist. Eierstock einer jungen Frau. Zenkers Flüssigkeit. Mallorys Bindegewebsfärbung. *E* Reste der Eizelle; *F* fibrinartiges Balkennetz als Rest der Follikelhöhle; *G* zersprengte Granulosazellen; *O* Zona pellucida; *St* eindringendes Stroma mit Gefäßen; *Ti* Zellen der Theca interna. V. 85.

pellucida entwickelt, so wird der Einhalt verflüssigt und durch eindringende Phagozyten resorbiert, während die Zona pellucida (Fig. 528) lange erhalten bleiben kann und einfach komprimiert oder nach vorhergehender Quellung gelöst wird.

Aber auch nahezu sprungreife Follikel können der Rückbildung, die man als Atresie bezeichnet, verfallen. Solche atretische Follikel können ein verschiedenes Aussehen darbieten, je nachdem die Elemente der Theca an der Atresie aktiven Anteil nehmen oder nicht.

Im letzteren Falle verflüssigt sich das Granulosaepithel, während das Ei, welches verfettet und in das Phagozyten einwandern, mit seiner Zona pellucida länger, am längsten wieder letztere, erhalten bleiben kann. Von der Theca aus kann gallertartiges Bindegewebe einwuchern, welches das Ei umschließt; gelegentlich kann aber auch eine Blutung in das Innere stattfinden. Meist verdickt sich die Glashaut des Follikels beträchtlich und wird zu einer hyalinen, mit Eosin und spezifischen Bindegewebsfärbungen lebhaft färbbaren Membran (Slavjansky). Oft stellt diese allein, durch den Wachstumsdruck des umgebenden Gewebes in zahlreiche Falten gelegt, den atretischen Follikel dar (Fig. 523). Sie wird dann oft an mehreren Stellen vom umgebenden Gewebe durchwachsen und schließlich resorbiert.

In anderen Fällen, besonders bei Nagern und Raubtieren, gelegentlich aber auch beim Menschen (Fig. 529), wuchern die Zellen der Theca interna, nehmen ein epitheloides Aussehen an, werden durch Bindegewebszüge in Gruppen geteilt und umgeben den sich organisierenden Follikelinhalt als breite Rinde. Solche atretische Follikel haben zur Verwechslung mit gelben Körpern Veranlassung gegeben. Man hat sie als Corpora lutea atretica bezeichnet.

In der Marksubstanz geht das eigentümliche, zellreiche Stroma der Rinde in ein lockeres Bindegewebe über, welches der Hauptsache nach Gefäße und Nerven, einzelne

Züge glatter Muskelfasern, welche unabhängig von Gefäßen sind und unter Umständen epitheliale Bildungen (Markstränge, Kanäle des Rete ovarii) enthalten.

Die Marksubstanz geht direkt in das Gewebe des Ligamentum latum über.

Die Markstränge sind solide Stränge von Epithelzellen, welche netzartig verbunden sein können und teilweise mit schlauchartigen Bildungen, den Markschläuchen oder dem Rete ovarii, zusammenhängen. Es sind dies unregelmäßige Schläuche von kubischem bis zylindrischem, oft flimmerndem Epithel ausgekleidet, um welche das Bindegewebe strangartig verdichtet erscheint. Sie können auch zystenförmig erweitert sein.

Mit ihnen stehen die ähnlich gebauten Schläuche des Epoophorons (Parovariums) (Fig. 523, EO) in Verbindung, welche vom Hilus radiär ins Mesovarium ausstrahlen und sich zu einem blind endigenden, mit der Tube parallel verlaufenden Gänge (Gartnerscher Gang) vereinigen. Die Kanälchen sind von

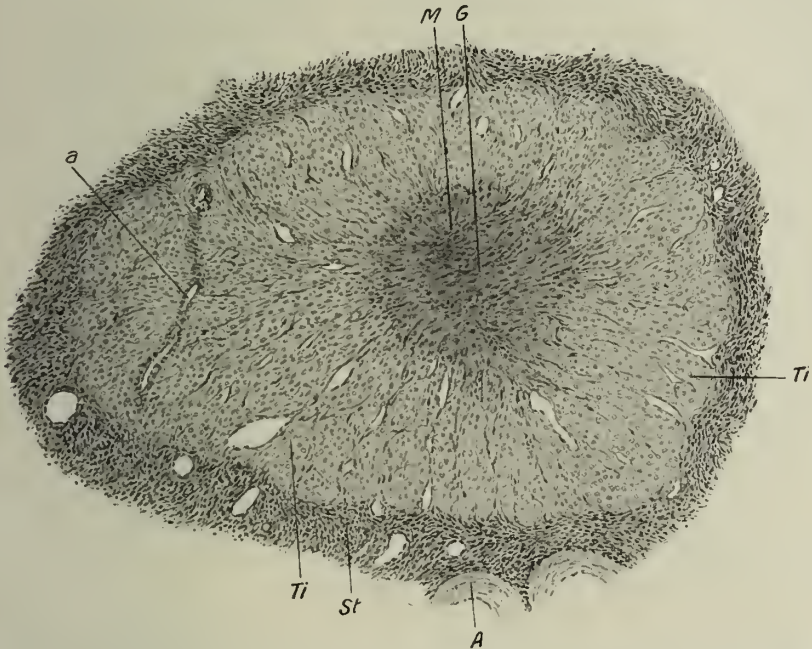

Fig. 529. Corpus atreticum mit stark gewucherter Theca interna (Ti) aus dem Eierstock einer 39jährigen Frau (Sectio caesarea). NaCl-Sublimat. A Arterien der Marksubstanz; a kleine Arterie in der Theca; G Bindegewebskern an Stelle des Follikels; M Andeutung der Membrana propria; St Stroma ovarii. V. 85.

einer verhältnismäßig mächtigen, teils ringförmig, teils längsverlaufenden glatten Muskellage umhüllt, weshalb sie im durchscheinenden Ligament makroskopisch sichtbar sind. Während es sich hier sicher um Reste des oberen Abschnittes oder des Geschlechtsteiles der Urniere handelt, werden die Markstränge und -schläuche von manchen Autoren von der Ovarialanlage selbst abgeleitet.

Das Paroophoron ist ein Rest des Urnierenteiles des Wolffschen Körpers, näher dem Uterus zu im Ligamentum latum gelegen. Es besteht aus wenigen, von Epithel ausgekleideten, geschlossenen Gängen und findet sich nur selten mehr beim Erwachsenen.

Die Blutgefäße des Ovariums sind außerordentlich reich. Die Arterien treten als vielfach gewundene Stämmchen, die dann am Durchschnitt wiederholt getroffen werden (Fig. 523, AH), durch den Hilus ein, verästeln sich radiär gegen die Rinde immer mehr und umspinnen mit dichten Kapillarnetzen die Follikel. Die Wandungen der Arterien zeigen häufig eine hyaline Degeneration. Die Venen bilden einen reichen Plexus in der Marksubstanz und einen zweiten, groben im Hilus.

Auch Lymphkapillaren umspinnen die Follikel und sammeln sich mit jenen der Rinde zu Stämmchen, welche mit den Blutgefäßen den Hilus verlassen und dann erst in klappenführende Stämmchen übergehen.

Die Nerven sind ebenfalls reichlich, hauptsächlich sympathischer Natur; sie bilden Geflechte um die Gefäße, dringen aber auch bis unter das Keimepithel vor. Sie umspinnen die Follikel, ohne in deren Epithel einzudringen. Gelegentlich sind auch einzelne Ganglienzellen und chromaffine Zellen in der Marksubstanz nachgewiesen worden.

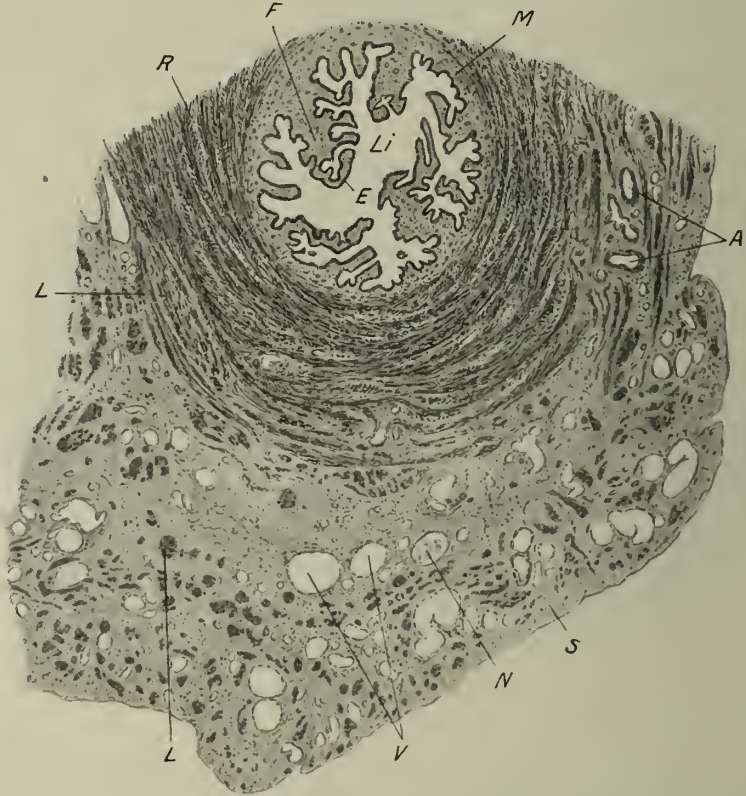

Fig. 530. Teil eines Querschnittes durch den Eileiter einer 39jährigen Frau. Sectio caesarea. Kochsalzsublimat. Uteriner Abschnitt. *A* Arterien; *E* Flimmerepithel; *F* Längsfalte der Schleimhaut im Querschnitt; *L* Längsmuskeln; *Li* Lichtung; *M* Propria; *N* Nerv; *R* Ringmuskulatur; *S* Serosaüberzug; *V* Venen. V. 32.

2. Der Eileiter oder die Tuba Fallopiiæ ist ein muskulöser, von Schleimhaut ausgekleideter und mit einem serösen Überzug versehener Schlauch (Fig. 530). Die Schleimhaut besteht aus einem Zylinderepithel und aus einem zarten Bindegewebsgerüste netzförmig angeordneter Faserzüge, welches im uterinen Teil, wo die Schleimhaut am schwächsten ist, ziemlich reich an Zellen (Fibroblasten, Mastzellen, Wanderzellen) erscheint, während sie Gefäße nur spärlich enthält. Auch elastische Fasern finden sich nur vereinzelt bei älteren Individuen; glatte Muskelzellen lassen sich auch nur ausnahmsweise in die Tunica propria verfolgen.

Sie ist im uterinen Teil in spärliche, meist in vier bis fünf Längsfalten gelegt. Gegen den abdominalen Teil nimmt die Schleimhaut immer mehr an Stärke auf Kosten der Muskelschichte zu; das Bindegewebsgerüste wird zarter, zellärmer und ungemein

gefäßreich, die Faltenbildung nimmt bedeutend zu, so daß es zu mannigfach verzweigten sekundären, tertiären usf. Faltenbildungen kommt, welche auch noch durch Querbrücken vereinigt sein können (Fig. 531). Das Epithel, welches diese Schleimhaut bedeckt, ist ein einfaches, selten und dann nur an beschränkten Stellen, mehrreihiges Zylinderepithel, welches an Höhe gegen das abdominale Ende zunimmt.

Es besteht beim Menschen (Fig. 532) teils aus flimmernden, teils aus sezernierenden Zellen, die so innig gemischt sind, daß die Kontinuität des Flimmerstromes, der gegen den Uterus gerichtet ist, nicht unterbrochen erscheint. Doch ist im allgemeinen das Epithel des Trichters fast frei von Drüsenzellen, während ihre Zahl gegen das uterine Ende vermehrt erscheint. Flimmer-, wie Drüsenzellen stellen nur verschiedene Funktionszustände einer und derselben Zelle dar.

Bei manchen Tieren (Kaninchen, Affe) erscheinen die Drüsenzellen als echte Schleimzellen mit körnigem Vorstadium des Sekretes (Muzigen).

Eigentliche Drüsen fehlen der Tubenschleimhaut beim Menschen; man darf nicht Einsenkungen zwischen den Schleimhautfalten als solche ansehen. Die Schleimhaut geht, ohne scharfe Grenze, direkt in die Muskelhaut über, so daß Muskelfasern stellenweise bis nahe an das Epithel heranreichen.

Sie besteht aus einer inneren, vorwiegend aus zirkulären Zügen, die sich aber in den aufeinander folgenden Lagen unter mehr oder weniger spitzen Winkeln überkreuzen, aufgebauten Schichte, die allein der Tube eigen ist und aus einer äußeren, von ersterer durch Bindegewebe und, besonders am Ansatz des Ligamentum latum, Gefäße getrennten Längsschichte, die eigentlich vom breiten Mutterbande auf die Tube übertritt.



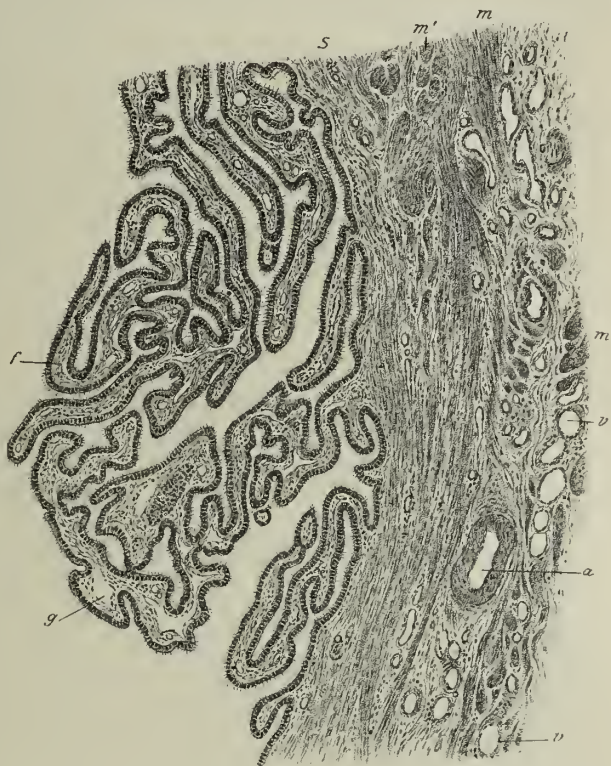

Fig. 531. Teil eines Querschnittes durch die Ampulle der Tube. 27 jähr. Frau. Sublimatseisessig. *S* Schleimhaut ohne scharfe Grenze in die Muskelhaut übergehend; *a* Arterie; *f* Schleimhautfalten von Flimmer-epithel bedeckt und Blutgefäße *g* enthaltend; *m* glatte Muskelbündel im Längs-, *m'* im Querschnitte; *v* Venen. V. 50. (v. E.)



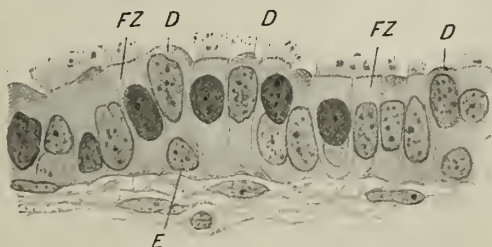

Fig. 532. Epithel des menschlichen Eileiters am senkrechten Durchschnitt. Einer 40jährigen Frau durch Laparatomie entnommen; $\frac{1}{3}$ Alkohol. Delafields Hamatoxylin. *FZ* Flimmerzellen mit Basa'knötchensaum; *D* Drüsenzellen; *E* Ersatzzelle. V. 720 (S.).

Gelegentlich kommen einzelne innere Längsfaserzüge zur Beobachtung, besonders im ampullären Teil, in dem die zirkuläre Schichte am dünnsten ist; sie haben zur irrtümlichen Annahme einer Muscularis mucosae geführt, die der Tube fehlt.

Die Hydatide, Appendix vesiculosa (Morgagni), welche sich bei Erwachsenen nur in 80% der Fälle findet, wird von Flimmerepithel ausgekleidet.

Der Serosa-Überzug ist durch lockeres Bindegewebe mit der äußeren Muskelschicht verbunden; die ihn bedeckenden, platten Endothelzellen können manchmal nesterförmige Verdickungen an der Oberfläche bilden.

3. Die Gebärmutter oder der Uterus besitzt im wesentlichen dieselbe Schichtung, wie der Eileiter und besteht aus einer im Ruhezustand etwa 1 mm dicken Schleimhaut und aus einer mächtigen Muskelschichte, die wieder größtenteils von einem dünnen Peritonealüberzug (Serosa) bedeckt erscheint.

Die Schleimhaut des Uterus zeigt beim geschlechtsreifen Weibe ein sehr verschiedenes Verhalten, je nach dem Zustande oder der Phase, in der sie sich befindet; man muß

als solche, unmerklich ineinander übergehende, aber auf der Höhe der Ausbildung charakteristische Phasen unterscheiden: 1. Das Stadium der Ruhe zwischen zwei Menstruationen (Intervall), 2. die prämenstruelle Zeit, 3. die Menstruation und 4. die postmenstruelle Zeit.

Im Ruhezustande (Intervall) (Fig. 533) wird die Schleimhaut von einem einfachen, zylindrischen oder kubischen Epithel bedeckt, welches sich unverändert in die schlauchförmigen, nur leicht geschlängelten und gleichmäßig dicken Drüsen fortsetzt. Diese stehen nicht sehr dicht, sind vielmehr eher verstreut im Stroma,

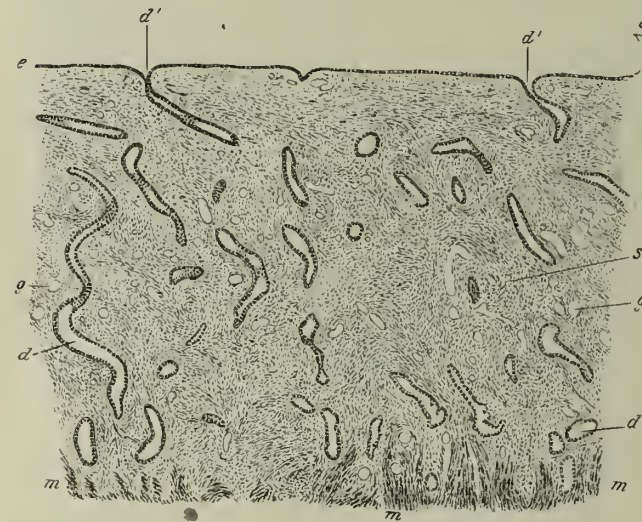

Fig. 533. Uterusschleimhaut aus dem Intervall. Junge Frau. Querschnitt. Pikrinsublimat. *d* Drüsen in Längs- und Querdurchschnitten; *d'* Drüsenmündungen; *e* Oberflächenepithel; *g* Blutgefäße; *m* glatte Muskelbündel; *s* Gewebe der Propria. V. 46. (v. E.)

besitzen meist einen schrägen Verlauf und reichen mit ihren, manchmal gegabelten und umgebogenen Enden da und dort bis in die Muskelschichte hinein.

Das Epithel der Oberfläche, wie der Drüsen, ist während eines Teiles des Intervalles ohne Flimmerhaare, wird aber stets gegen die Menstruation streckenweise zu Flimmerepithel, dessen Zilienschlag vom Fundus der Drüsen gegen deren Mündung und vom Eintritt der Eileiter gegen den Muttermund gerichtet ist. Bei Tieren ist in der Regel ein Flimmerepithel nicht nachzuweisen; es scheint hier nur sehr vorübergehend in Beziehung zur Brunst aufzutreten.

Das Stroma ist ein zartes Flechtwerk feiner Bindegewebssäserchen, welches, ungleichmäßig gedrängt, ästige Zellen mit kugeligem Kern enthält, so daß am gefärbten Schnitt der Eindruck von adenoidem Gewebe hervorgerufen wird. An der Oberfläche der Drüsen-schläuche platten sich die Zellen ab und schließen sich zu einer Membrana propria zusammen.

Die Schleimhaut ist ungemein reich an Blut- und Lymphgefäßen; sie geht ohne scharfe Grenze in die Muskelschichte über, so daß im Uterus ebensowenig wie in der Tube eine Submucosa unterschieden werden kann.

Die Muskelschichte läßt beim Menschen drei wenig scharf gesonderte Lagen erkennen: eine innere, von vorwiegend längsverlaufenden Bündeln, eine mittlere, zwischen deren mehr horizontal durchflochtenen Bündeln reichlich weite Gefäße enthalten sind (Stratum vasculare) und eine äußere, die wieder aus Längsbündeln besteht.

Zwischen den Muskelfasern findet sich verhältnismäßig reichlich Bindegewebe, dem in den gröberen Zügen auch elastische Fäserchen beigemischt sind. Solche finden sich stets in der lockeren, vom Peritonealepithel überzogenen Serosa.

In der prämenstruellen Zeit nimmt die Schleimhaut hauptsächlich durch Hyperämie und durch Flüssigkeitsaustritt aus den Gefäßen (Ödem) an Dicke um das 2—3fache zu (Fig. 534). Die Drüsen verlieren ihre parallelen Umrisse, werden länger, in ihrem peripheren Abschnitt erweitert, mit buchtigen Ausweitungen und papillenartigen Vorragungen dazwischen versehen, so daß sie am Längsschnitt förmlich zickzackartige Knickungen zeigen können. Das Bindegewebe zwischen diesen erweiterten Drüsen wird auf schmale Scheidewände verdrängt.

Umgekehrt werden die zentralen Anteile der Drüsen durch Hypertrophie der Stromazellen, welche zuweilen Decidua-zellen (s. u.) ähnlich werden, weiter auseinander gedrängt und komprimiert, so daß dieser innere Teil der Schleimhaut ein mehr kompaktes, durch die weiter voneinander abstehenden Kerne schwächer färbbares, der äußere ein mehr schwammiges Aussehen annimmt.

Gleichzeitig lassen die Drüsenzellen deutlich Sekretionserscheinungen erkennen, welche eine beträchtliche Volumszunahme der Zellen und damit jene eigentümlichen Formveränderungen der Drüsen bedingen.

Diese tief greifenden Veränderungen der Uterusschleimhaut stehen in ursächlichem Zusammenhange mit der Ausstoßung eines reifen Eies und gehen Hand in Hand mit den hyperämischen Erscheinungen im Ovarium. Für den Fall, als das Ei befruchtet wird und zur Einbettung kommt, findet es einen vorbereiteten Boden.

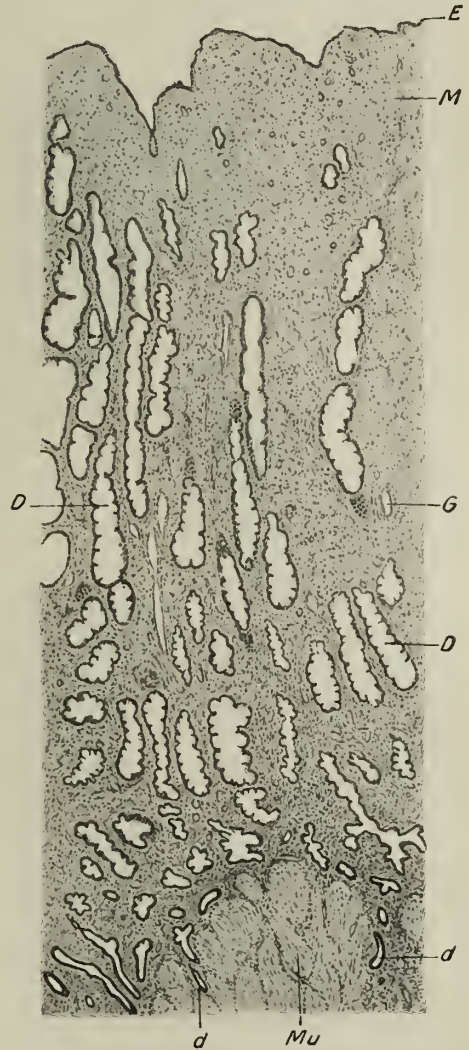

Fig. 534. Schleimhaut eines prämenstruellen Uterus am senkrechten Durchschnitt. 36jährige Frau. Müllers Fl. Formol. (Präparat von Prof. Hitschmann.) *E* Oberflächenepithel; *D* erweiterte Drüsen mit zottenartigen Falten; *G* Blutgefäße; *M* innerer drüsenarmer Teil der Propria; *Mu* Muskulatur; *d* unveränderte Drüsenteile, teils schon in der Muskulatur. V. 26.

Unterbleibt die Nidation, dann kommt es zur Blutung, Menstruation; im entgegengesetzten Falle, wenn ein befruchtetes Ei in den Uterus gelangt, findet keine Blutung statt.

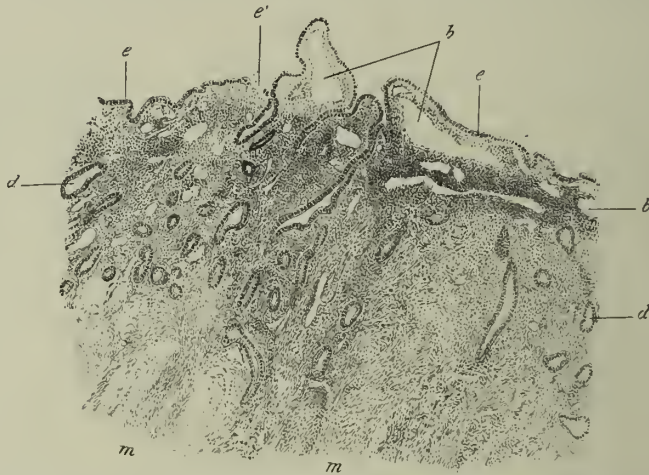

Fig. 535. Menstruierende Schleimhaut des Fundus uteri am senkrechten Durchschnitt. Pikrinsublimat. Präparat von Prof. L. Mandl. *b* erweiterte Bluträume; *d* Uterindrüsen; *e* Oberflächenepithel; *e'* Epitheldefekt und Blutaustritt; *m* innere Muskelschicht in die Schleimhaut übergehend. V. 46. (v. E.)



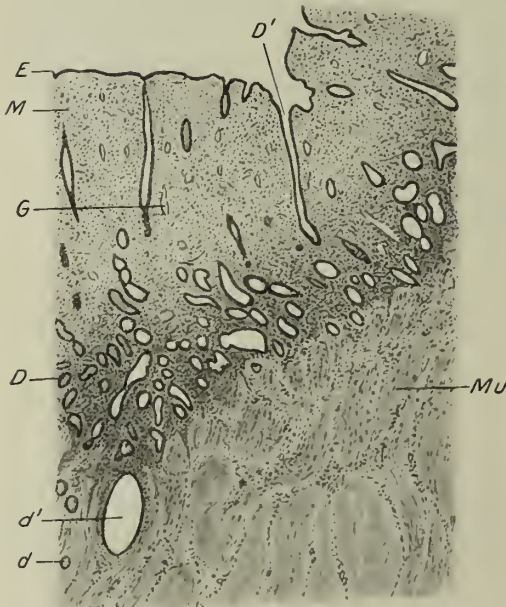

Fig. 536. Schleimhaut und ein Teil der umgebenden Muskulatur des Uterus einer 45-jährigen Frau am senkrechten Durchschnitt. Vier Tage nach der Menstruation. Alkohol-Formalin. *E* Oberflächenepithel; *D* Drüsen; *D'* Mündung einer solchen; *G* Blutgefäß; *M* Propria, noch etwas ödematös; *Mu* Muskulatur; *d* ein Drüsenende in der Muskulatur; *d'* ein solches erweitert. V. 26.

Während der Menstruation kollabiert die Schleimhaut, indem die Drüsen ihr Sekret entleeren und die stark ausgedehnten, oft zu weiten Räumen gewordenen Blutgefäße dicht unter dem Epithel teils zerreißen, teils rote Blutkörperchen aus ihnen durch Diapedese austreten (Fig. 535). Durch diese Blutungen können auch kleinere Partien des Epithels abgehoben, ja sogar mit kleinen Teilchen des Stromas abgestoßen werden; die Schleimhaut wird wund, doch sind diese Gewebsverluste niemals sehr ausgedehnte.

Die Drüsen sind in ihren zentralen Abschnitten so kollabiert, daß sie ein Lumen kaum erkennen lassen, ihr Epithel ist niedrig. Auch die ganze Schleimhaut hat an Höhe abgenommen.

Die postmenstruelle Zeit ist durch reichliche Regenerationserscheinungen an den Oberflächen- und Drüsenepithelien, wie auch im Stroma ausgezeichnet. Die Drüsen, welche zunächst sehr eng und gerade gestreckt sind (Fig. 536), nehmen an Länge und Weite zu. Man findet oft reichlich Mitosen ihrer Zellen und schließlich

nehmen sie wieder die geschlängelte bis korkzieherförmig gewundene Form an. Auch im Stroma kommen Mitosen zur Beobachtung; die Resorption des Blutes erfolgt sehr rasch und nahezu stets ohne Bildung von Blutpigment. Das Oberflächenepithel ist schon am ersten Tage nach der Menstruation vollkommen geschlossen.

Der schwangere Uterus; Eihäute und Placenta.

Die eingreifendsten Veränderungen erleidet die Schleimhaut und die Muskulatur des Uterus, wenn es mit der Nidation eines befruchteten Eies zur Schwangerschaft kommt. Die Schleimhaut entwickelt sich dann in ihrem größten Umfange zur Decidua, an einer beschränkten Stelle durch die Verbindung mit den fetalen Eihüllen zur Placenta oder zum Mutterkuchen.

Die glatten Muskelfasern nehmen ganz beträchtlich (um das 7—11-fache) an Länge, um das 2—5-fache an Breite zu; außerdem werden neue Muskelfasern gebildet, wodurch die Möglichkeit der enormen Größenzunahme der Gebärmutter am Ende der Schwangerschaft verständlich wird.

Decidua und Placenta werden beim Geburtsakt ausgestoßen und es muß sich nachher eine ganz neue Schleimhaut bilden. Diese Bildung geht aus von den unansehnlichen Resten des Epithels jener Drüsenschläuche, welche im ruhenden Uterus bis zwischen die Muskelbündel hineingereicht haben (Fig. 536, d).

Die verwickelten Verhältnisse der reifen Decidua und Placenta werden nur verständlich, wenn man ihre Entwicklung verfolgt.

Das gefurchte Ei senkt sich an einer Stelle, meist an der vorderen oder hinteren Uteruswand, nahe dem Fundus, in die mütterliche Schleimhaut ein (Fig. 537), welche durch die prämenstruellen Veränderungen zur Aufnahme des Eies vorbereitet ist und kommt mitten in die kompakte Schichte der Schleimhaut zu liegen.

Diese Einsenkung, welche wahrscheinlich durch die aktive Protoplasmatische Tätigkeit des Eies erfolgt, verhindert das Eintreten der Menstruation.

Der Teil der Schleimhaut, welcher zwischen Ei und Muskelwand des Uterus gelegen ist, wird zur sog. Decidua basalis (serotina), der zwischen Eioberfläche und Uteruslumen zur Decidua capsularis (reflexa) und die übrige Schleimhaut wird zur Decidua parietalis (vera).

Die Decidua parietalis, welche bald nach der Einpflanzung des Eies eine charakteristisch gefelderte Oberfläche zeigt, nimmt bis zum 5. Monate an Dicke zu (bis auf 1 cm); hauptsächlich durch Ausdehnung der Drüsenräume (Fig. 538), sowie Vermehrung und Umwandlung der Stromazellen in die großen, epitheloiden Deciduazellen. Diese besitzen meist polygonale Form, eine Größe von 30—100 μ , in der Regel nur einen Kern, selten mehrere. Doch können einzelne Deciduazellen zu Riesenzellen mit 30 bis 40 Kernen werden.

Sie enthalten neben einem deutlichen Netzapparat auch Glykogen, in späteren Stadien Pigment.

Vom 4. Monate an werden sie kleiner, mehr spindelförmig, parallel zur Schleimhautoberfläche, was mit der Dickenabnahme der ganzen Decidua parietalis durch den Druck der wachsenden Frucht zusammenhängt. Diese Dickenabnahme geht herunter bis auf

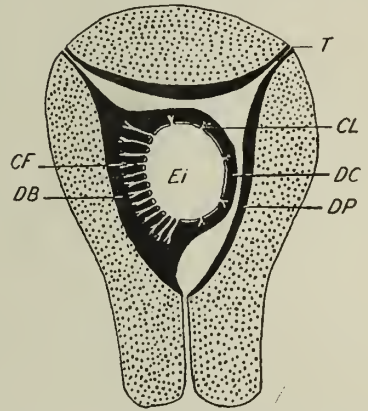

Fig. 537. Schema zur Einbettung des Eies in die Uterusschleimhaut (nach H. Strahl).
CF Chorion frondosum; CL Chorion laeve;
DB Decidua basalis; DC Dec. capsularis;
DP Dec. parietalis; T Tubeneinmündung.

1—2 mm; dabei läßt die Decidua eine Sonderung in zwei nicht scharf getrennte Schichten, die oberflächliche kompakte und die tiefe, spongiöse Schichte erkennen (Fig. 538).

Erstere besteht hauptsächlich aus den Decidnazellen, stark erweiterten Bluträumen und nur spärlichen, geraden Drüsenmündungen. Letztere wird hauptsächlich aus den erweiterten, stark in die Länge gewachsenen, mit ins Innere vorspringenden Epithelpapillen versehenen Drüsen gebildet.

Vom 2. Monate an bilden sich diese Drüsen zurück und wandeln sich in parallel zur Oberfläche gestellte Spalten um, die von abgeplatteten, stellenweise verschmolzenen

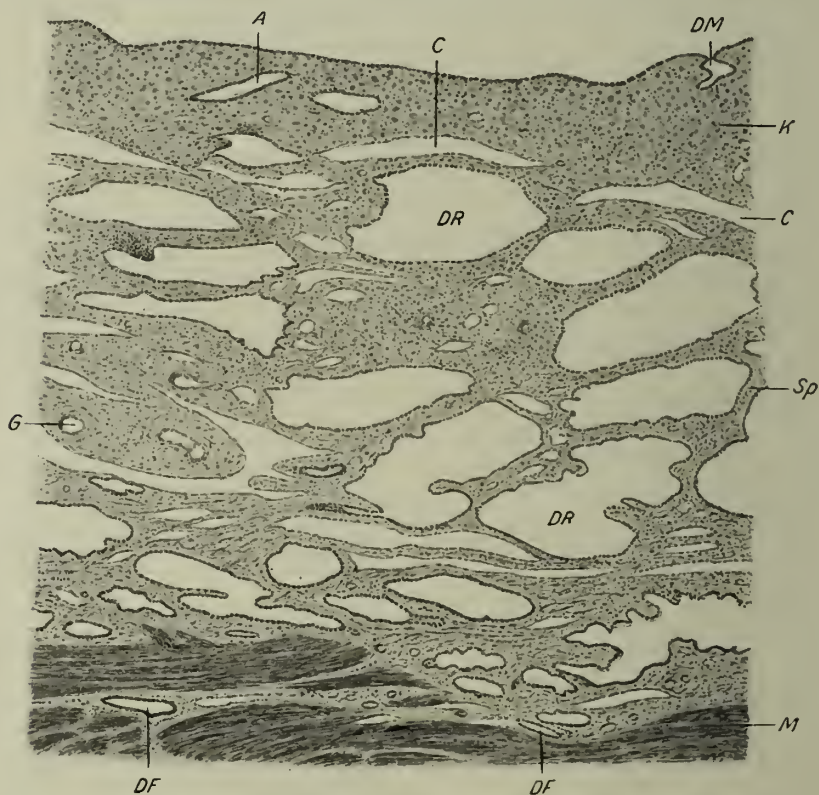

Fig. 538. Decidua parietalis (vera) von einer dreimonatigen Schwangerschaft. 10% Formol. A Ausführungsgang eines Uterinschlauches; C erweiterte Kapillaren; DF Drüsenfundi, teilweise in der Muskulatur steckend; DM Drüsenmündung; DR stark erweiterte Drüsenräume; G Blutgefäße; K Kompakta; M Muscularis; Sp spongiosa. V. 80.

Epithelzellen ausgekleidet werden. Endlich geht auch dieses Epithel verloren, ebenso, wie das Oberflächenepithel gegen Ende des dritten Monates verloren geht. Nur die zwischen die Muskeln eingesenkten blinden Drüsen-schläuche behalten ein kubisches Epithel, von dem aus nach Ausstoßung der Frucht und der Deciduae die Regeneration der Uterusschleimhaut erfolgt.

Das Chorionektoderm des Eies oder der Trophoblast, welcher die Fähigkeit hat, mütterliches Gewebe zu zerstören und die Zerfallsprodukte zu resorbieren, um sie als Nahrung (Embryotrophe) dem Ei zuzuführen, treibt solide Sprossen in das mütterliche Gewebe; beim Menschen anfänglich am ganzen Umfange des Eies, so daß eine solche Keimblase aus dem 2. Monate ringsum mit zierlichen Zöttchen besetzt erscheint.

Etwa vom 3. Monate an bilden sich diese Zotten wieder zurück, mit Ausnahme jener Stelle, an welcher die Placenta entsteht. Diese wird als Chorion frondosum (Fig. 537) im Gegensatz zur übrigen Oberfläche, dem Chorion laeve, bezeichnet.

Die Anzahl der Zotten, welche sich am Chorion frondosum weiter entwickeln, beträgt etwa 15—20 und entspricht den späteren Kotyledonen der Placenta.

Das Epithel dieser sprossenden Zotten wandelt sich bald oberflächlich in ein Syncytium um und dieser synzytiale Trophoblast eröffnet die ausgedehnten mütterlichen



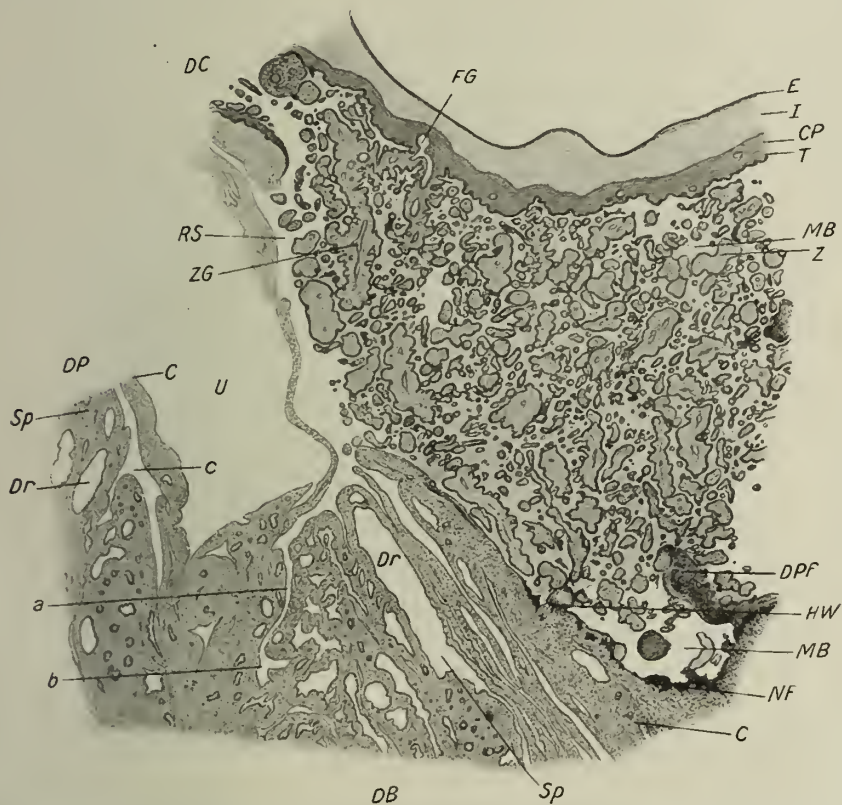

Fig. 539. Aus einem Durchschnıtt durch den Rand der Placenta eines 79 mm langen Embryo (4. Monat).
 Zerkern Flüssigkeit. *C* Kompakte Schicht der Decidua; *CP* Chorionplatte; *DB* Decidua basalis; *DC* Decidua capsularis; *DP* Decidua parietalis; *DP'* Deciduapfeiler; *Dr* Uterindrüsen; *k* Amnionepithel; *F* fetales Gefäß in Zotten eintretend; *HW* Haftwurzel; *I* intermediäre Schicht; *MB* mütterliche Bluträume; *NF* Fibrinoid (Nortonbuch); *RS* Randsinus; *Sp* spongiöse Schicht der Decidua; *T* Trophoblastüberzug; *U* Uteruslumens; *Z* Chorionzotte; *ZG* Zottengefäß; *a* Verbindung des Randsinus mit einer Uterinevene *b*; *c* stark erweitertes Gefäß. V. 8. (Für dieses Objekt bin ich Prof. F. Hochstetter zu Dank verpflichtet.)

Bluträume. In die zunächst rein epithelialen Sprossen (Primärzotten) wachsen bald fetales Mesoderm und dann Gefäßschlingen ein und so entstehen die Chorionzotten.

Diese wuchern mächtig weiter, verästeln sich reichlich baumartig und ragen in die, durch Verschmelzung immer mehr an Ausdehnung zunehmenden, mütterlichen Bluträume entweder frei hinein (freie Zotten) (Fig. 539) oder wachsen bis an die Decidua basalis compacta heran und verwachsen mit ihr oder deren Septen als Haftzotten.

Die Septen kommen dadurch zustande, daß die vorwachsende Spitze jedes Zottenbüschels resorbierend tiefer in die Decidua eindringt, so daß zwischen den Zotten-

bäumchen Scheidewände von Deciduagewebe, welches die Arterien enthält, stehen bleiben und kraterartige Räume begrenzen. Am Durchschnitt stellen diese Scheidewände die sog. Deciduapfeiler (vgl. das Schema Taf. XII, Fig. 542) dar, aus denen sich die Septen der Placenta entwickeln.

Das ursprünglich mehrschichtige Epithel der Zotten wird bald auf zwei Schichten reduziert (Fig. 540): eine Deckschicht, das Syncytium, welche die mütterlichen Bluträume begrenzt und so einerseits die Blutgerinnung verhindert, andererseits der Resorption dient und eine darunter gelegene Grundschicht von getrennten, kubischen Epithelzellen, welche als Langhanssche Zellschicht bezeichnet wird. Ihre Elemente besitzen scharfe Grenzen, helle Körper und vermehren sich durch Mitose.

Das Syncytium besitzt stark färbbare Kerne, die sich direkt teilen; besonders an den Zottenenden sind die Kerne oft gehäuft, bilden Proliferationsinseln oder -knospen, die, durch den Schnitt abgetrennt, wie vielkernige Riesenzellen erscheinen (Fig. 540).

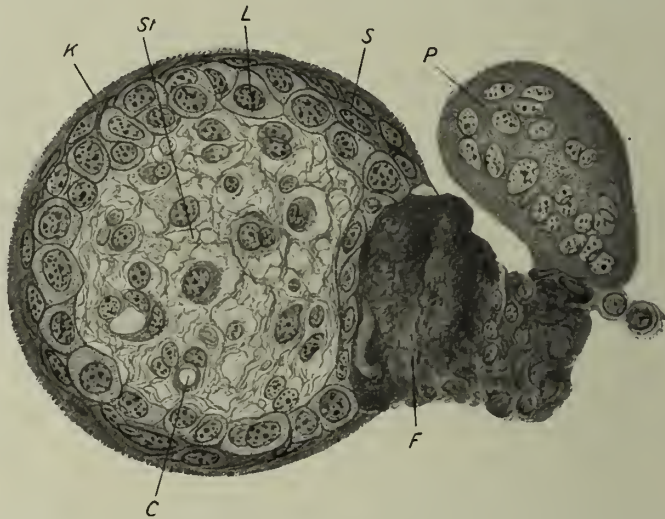

Fig. 540. Eine Zotte der Placenta im 4. Monat (Embryo 79 mm Sch. St. Länge). Objekt wie Fig. 539. C Kapillare; F Fibrinoid; K Bürstensaum; L Langhanssche Schicht; P gestielte Proliferationsinsel; S Syncytium. V. 500.

Die Oberfläche des Syncytiums läßt oft einen senkrecht gestrichelten Saum (Bürstensaum) erkennen, der anfänglich dem an der Oberfläche tätiger Ostoklasten (vgl. Fig. 209, Taf. VI), später dem Kutikularsaum des Darmepithels vergleichbar ist. Das Syncytium enthält auch kleinste Fetttröpfchen und basophile Körnchen.

Die Haftzotten werden oft durch säulenförmige Trophoblastmassen (Zellsäulen, Fig. 541) mit der Uteruswand verbunden. Auch an freien Zotten können große, zusammenhängende Trophoblastmassen, deren Zellen wie gequollen erscheinen, erhalten bleiben. Man hat sie als Zellinseln oder Zellnester bezeichnet.

So wird die Placenta aus einem embryonalen Anteil, der Placenta fetalis und aus einem mütterlichen, der Pl. uterina s. materna gebildet.

Die Placenta fetalis besteht aus einer bindegewebigen Platte der Membrana chorii (Fig. 539), von der die Zotten ausgehen und in welcher sich die Gefäße des Embryo, welche aus dem Nabelstrang kommen und in ihn zurückkehren, ausbreiten. Von den Arteriae umbilicales gehen Äste in die Zotten hinein und lösen sich hier in ein ganz oberflächlich gelegenes Kapillarnetz auf. Aus ihm sammeln sich Venen, die

wieder mit den Arterien zurückkehren, sich zur Vena umbilicalis vereinigen, die wieder in den Nabelstrang eintritt.

An der Außenfläche wird die Membrana chorii anfänglich von demselben Trophoblastepithel, später von der doppelten Schichte des Syncytiums und der darunter liegenden Langhansschen Schichte überzogen, wie die Zotten. Mit dieser Membrana chorii verklebt innen vom 3. Monate an das Amnion, das aus einem einfachen, platten bis zylindrischen Epithel und aus einer zarten, gefäßlosen Bindegewebsschichte besteht.

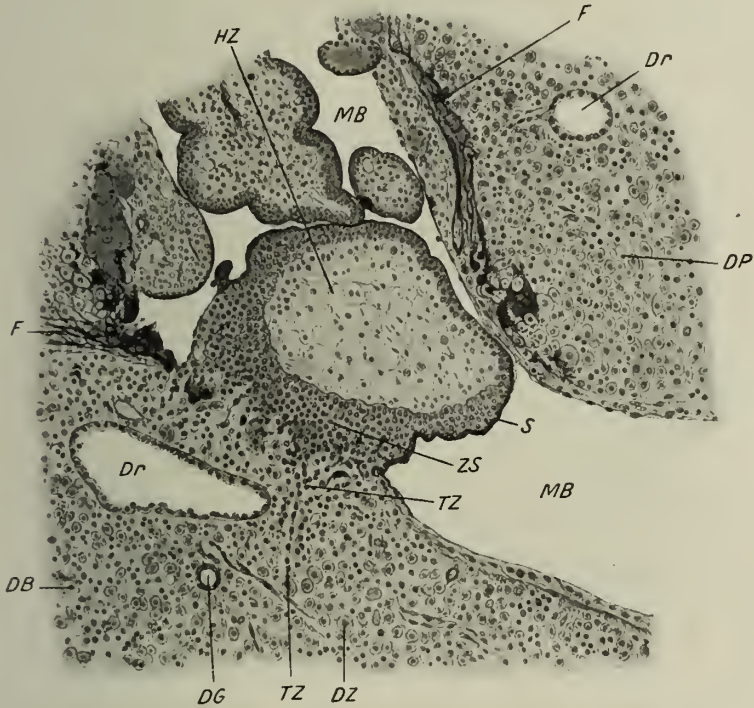

Fig. 541. Eine der in Fig. 539 mit *HW* bezeichneten Stelle benachbarte bei 70facher Vergrößerung. Einsenkung einer Haftzotte *HZ* in die Decidua basalis *DB*; *DG* mütterliches Gefäß in der Decidua; *Dr* Uterindrüsen; *DP* Decidua-pfeiler; *DZ* Deciduaellen; *F* Fibrinoid; *MB* mütterlicher (intervillöser) Blutraum; *S* Syncytium; *TZ* Trophoblastzellen in die Decidua einwandernd; *ZS* Zellsäule.

Das Epithel zeigt an der freien Oberfläche seiner Zellen eigentümliche, bürsten-, oft sogar peitschenförmige Aufsätze, welche mit der sekretorischen Tätigkeit dieser Zellen (Absonderung des Amnion- oder Fruchtwassers) in Beziehung stehen.

Das Amnion setzt sich auch auf die Oberfläche des Nabelstranges fort, auf welchem das Epithel zu einem ein-, stellenweise auch mehrschichtigen Plattenepithel wird.

Die Placenta materna besteht aus der äußeren, spongösen und der inneren, kompakten Schichte der Uterusschleimhaut, welche zur sog. Basalplatte (Winkler) wird, von der sich die Septen erheben. Diese erreichen die Chorionplatte nur am Rande der Placenta, während sie im Inneren schalenartige Räume begrenzen, welche mit dem einheitlichen Raum unter der Chorionplatte zusammen den wichtigsten Teil der Pl. materna, den mütterlichen Blutraum (Placentarraum) darstellen, in welchen die Chorionzotten eintauchen, teils freischwimmend, teils als Haftzotten an den Septen oder an der Basalplatte befestigt (Fig. 542, Taf. XII).

Dieser Blutraum kann daher auch als Gesamtheit der intervillösen Räume betrachtet werden. In diese ergießen die Uterinarterien direkt ihr Blut und ebenso direkt geht es in die Uterusvenen über. Erstere verlaufen, wie erwähnt, in den Septen, letztere münden oder nehmen ihren Anfang in der Mitte, am Boden der von den Septen begrenzten Räume.

Es ist somit sowohl der fetale, wie der mütterliche Kreislauf, jeder für sich geschlossen und einer vom anderen vollkommen unabhängig. Ein wechselseitiger, stofflicher Austausch zwischen mütterlichem und fetalem Blut findet nur durch das Zottenepithel hindurch statt, dem daher eine große Bedeutung zukommt.

In der Basalplatte und in den Septen treten vom 3. Monate an Riesenzellen, teils fetalen, teils mütterlichen Ursprunges (symplastmatische Bildungen), auf.

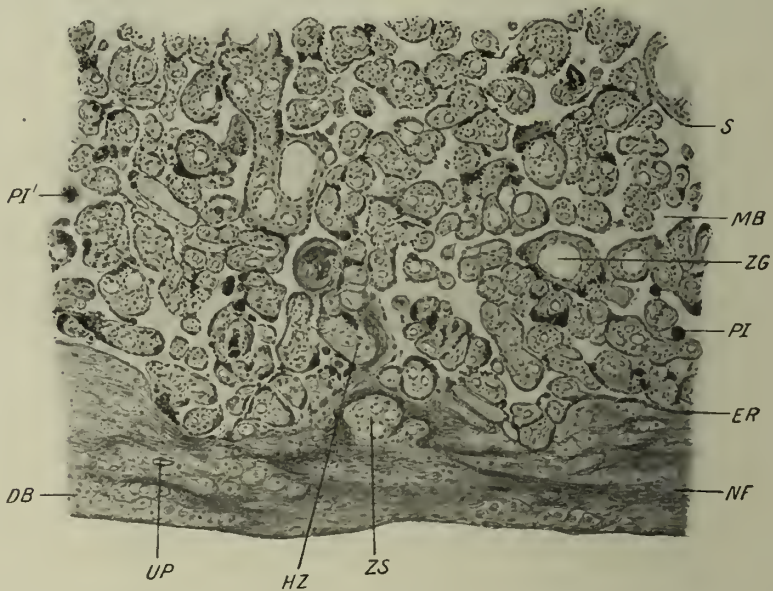

Fig. 543. Aus einem senkrechten Durchschnitt durch die Basalplatte einer reifen geborenen Placenta. Zenkers Flüssigkeit. *DB* Decidua basalis; *ER* Epithelrest am Boden des intervillösen Raumes; *HZ* Haftzotte; *MB* mütterlicher (intervillöser) Blutraum; *NF* Nitabuchscher Fibrinstreifen; *PI* Proliferationsinsel; *PI'* tangential abgetrennt; *S* Syncytium an der Oberfläche der Zotten; *UP* utero-placentales Gefäß; *ZG* fetales (Zotten-)Gefäß; *ZS* Zottenstroma in Fibrinoid eingeschlossen. V. 80.

Ist nun das Ei so groß geworden, daß die Decidua capsularis ringsum stark an die D. parietalis angepreßt wird, so beginnt sich erstere zurückzubilden (vom 4. Monate an). Alle ihre Gewebe verfallen einer fibrinoid-hyalinen Degeneration, deren Endprodukt eine fibrinartige, stark oxyphile Masse ist. Im 6. Monate ist nichts mehr von der D. capsularis vorhanden; nur an der Umschlagstelle erhält sich längere Zeit Decidua-gewebe. Das Chorion liegt dann direkt der D. parietalis an, mit ihr durch fibrinoide Massen verbunden.

Nach anderen Autoren soll die D. capsularis einfach mit der D. parietalis verkleben.

Durch die fortschreitende Oberflächenvergrößerung beim Wachstum werden die Trophoblastmassen immer mehr zurückgebildet. Zunächst wird die Langhanssche Schichte fast ganz in das Syncytium aufgenommen, so daß der Zottenüberzug seine Zweischichtigkeit verliert und die Zotten nur mehr vom Syncytium überzogen werden. Das Stroma nimmt in den stärkeren Zotten einen fibrillären Charakter an, während

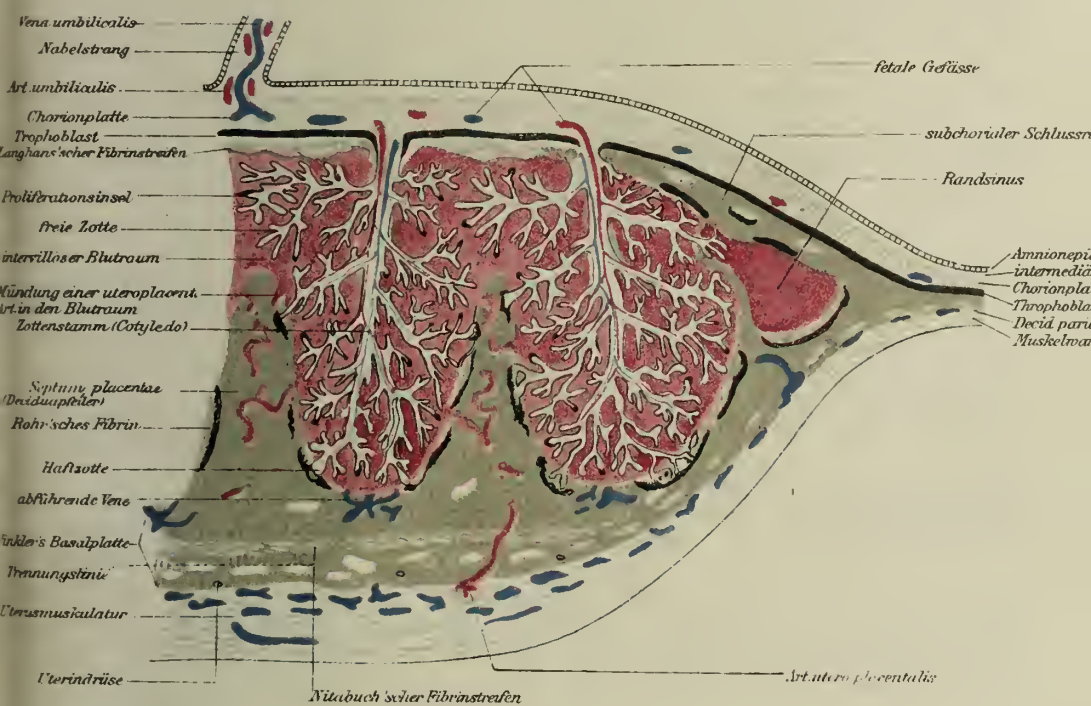

Fig. 542.

Schema der menschlichen Placenta. Zwei Nabeladonen und der Rand der Placenta dargestellt. Die Trophoblastschale schwarz.

in den feineren Ästchen das embryonale Gallertgewebe erhalten bleibt. Unter dem Syncytium verdichtet es sich zu einer Membrana propria, in welcher das Kapillarnetz eingeschlossen ist.

Aber auch das Syncytium wird stark gedehnt und schwindet an verschiedenen Stellen; einmal zwischen den Zottenursprüngen an der Außenfläche der Chorionplatte. An seine Stelle tritt, um die Mitte der Schwangerschaft, ebenfalls Fibrinoid, das als fast zusammenhängender Streifen (Langhansscher oder hypochorialer Streifen) sichtbar wird.

Dann schwindet es auch da und dort auf den Zotten, wo ebenfalls fibrinartige Massen den Defekt decken. Auch die peripheren Trophoblastmassen gehen unter reichlicher Fibrinoidbildung zugrunde; so entsteht in der Decidua nach außen von dem intervillösen Blutraum eine Lage von Fibrinoid, der sog. Nitabuchsche Fibrinstreifen, dem degenerierte Trophoblast- und Riesenzellen aufgelagert sind, deren Gesamtheit eben die Basalplatte von Winkler bildet.

Weniger regelmäßige Fibrinoidablagerungen finden sich unmittelbar um den intervillösen Blutraum an den Deciduapfeilern als Rohrscher Streifen.

In allen diesen fibrinoiden Massen sind stellenweise deutlich hellere Kanäle sichtbar, weshalb man sie auch als kanalisiertes Fibrin bezeichnet hat; da es sich aber durchaus nicht einfach um Fibrin handelt, ist es zweckmäßiger, von Fibrinoid zu sprechen.

Auch die Zellinseln und Zellsäulen verschwinden unter Bildung von Fibrinoid; letztere sind dort, wo sie in großen Massen auftreten, durch ihre weiße Farbe schon makroskopisch sichtbar und als weiße Infarkte bekannt.

Sowohl an der Außenfläche der Chorionplatte, als auch in der Basalplatte, werden Zotten in die fibrinoiden Massen eingeschlossen und degenerieren (Fig. 543, Z S). An letzterer Stelle können von ihnen nur noch die erweiterten Gefäße übrig bleiben, die dann frei in der Basalplatte zu liegen scheinen und als chorio-deciduale Gefäße bezeichnet werden.

Die Arterien, 3—5 an der Zahl für jede Cotyledo, verlieren nach dem Durchtritt durch die Basalplatte alle ihre Schichten, bis auf das Endothel und verlaufen korkzieherartig in den Septen. Die Anzahl der abgehenden Venen ist geringer (2—3).

Den Rand der Placenta bildet der hypochoriale Schlußring (die Schlußplatte). Er besteht aus Deciduagewebe, sowie dem letzten Rest von Chorionektoderm mit atrophischen Zotten und schiebt sich zwischen das Chorionbindegewebe und den Langhansschen Fibrinstreifen ein. Hier bilden die Venen auch einen, nicht vollkommen geschlossenen Randsinus, der mit Venen des Uterus in Verbindung steht (Fig. 539).

Die Loslösung der Placenta, welche einen Durchmesser von 15—25 cm, eine Dicke von 2—4 cm und ein Gewicht von 500 g erreicht, findet bei der Geburt in der spongiösen Schichte statt. Daher erscheint die Außenfläche des ausgestoßenen Mutterkuchens rauh, blutreich und durch tiefe Furchen in Lappen, die Cotyledonen, geteilt. Jede Cotyledo besteht aus einem Baum von Chorionzotten, der von einem Stück der Basalplatte bedeckt und durch ein schalenartiges Septum vom Nachbarraum getrennt wird. Die Innenfläche der Placenta erscheint glatt, weißlich, infolge des Amnionüberzuges.

Zerzupft man ein Stück frischer Placenta in Kochsalzlösung, so isoliert man zierliche Zottenbäumchen, welche von einem hellen, stark lichtbrechenden, nach innen mit Zacken vorspringenden Saum überzogen werden (Fig. 544). Er scheint vielfach den gefüllten Randkapillaren, welche rot durchschimmern, unmittelbar aufzusitzen oder er wird von ihnen höchstens durch eine zartstreifige Lage des Stromas getrennt.

Dieser Saum ist das Syncytium, jene körnige Protoplasmamasse, in welcher die Kerne unregelmäßig verteilt sind und, besonders an den Zottenenden, oft reichliche Anhäufungen (Proliferationsinseln) zeigen. Dieses Syncytium wird beim Zerzupfen oft wie ein Handschuhfinger vom Zottenstroma abgestreift und kann dann von der Fläche gesehen werden.

Die äußere Fläche ist von dem, oft senkrecht gestreiften Saum überzogen. Von der Innenfläche gesehen, zeigt das Syncytium oft tiefe Gruben oder Kammern, welche den Verbuchtungen der Kapillarschlingen entsprechen. Zwischen den Zotten sieht man reichlich Blut, dessen Elemente wegen ihrer Frische meist gut erhalten sind, so daß die Erythrozyten die normale Form glatter, bikonkaver Scheibchen zeigen.

Von anderen Elementen kommen gelegentlich die großen, einkernigen, epithelartigen Decidua-zellen, auch mehrkernige Riesenzellen zur Beobachtung, mit denen aber isolierte Proliferationsinseln nicht verwechselt werden dürfen; endlich können auch Erythroblasten und nicht selten Amöben zur Beobachtung kommen.

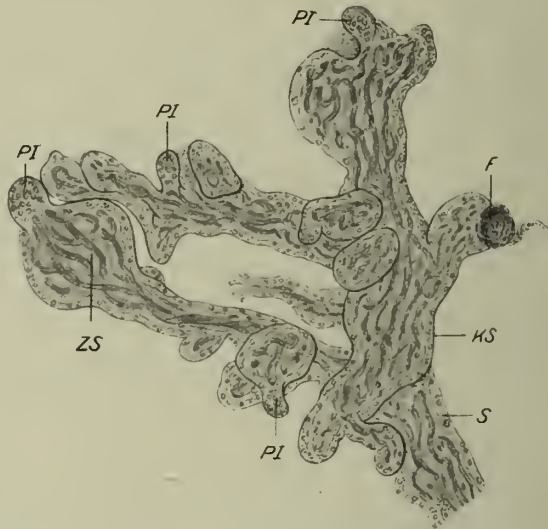

Fig. 544. Frisch isoliertes Zottenbäumchen aus einer reifen Placenta des Menschen. Gefäße natürlich gefüllt. *F* Fibrinoid; *KS* Kutikularsaum; *PI* Proliferationsinseln; *S* Syncytium; *ZS* Zottenstroma mit Gefäßen. V. 80.

Der Nabelstrang ist in der Mehrzahl der Fälle von links nach rechts gewunden und besitzt eine glatte, glänzende Oberfläche infolge der Bedeckung durch das Amnion, das untrennbar mit seiner Oberfläche verwächst. Daher bildet das einfache bis mehrschichtige Plattenepithel seine oberste Schichte.

Im Innern umschließt das eigentümliche, gallertartige Bindegewebe (S. 110) zwei Arterien und eine Vene, die am Querschnitt durch den frischen Nabelstrang oft etwas vorragen. Die Arterien sind meist enger und dickwandiger als die Vene.

Weiter enthält er die Reste des Allantoisganges in Form eines soliden Epithelfadens oder verstreuter Epithelperlen, die von einigen konzentrischen Lagen des Bindegewebes umschlossen werden. Auch in der Umgebung der Gefäße und an der Oberfläche zeigt das Gallertgewebe eine konzentrische, am Durchschnitt lamellenartige Schichtung und nicht selten weite, mit schleimhaltiger Flüssigkeit erfüllte Spalträume.

Der Dottergang verschwindet frühzeitig ganz, ist daher am reifen Nabelstrang in der Regel nicht mehr nachweisbar.

Der Dottersack oder das Nabelbläschen liegt zwischen Chorion und Amnion.

Im Bereich der Cervix (Fig. 545) zeigen Epithel, wie Drüsen, andere Verhältnisse, als im Corpus uteri. Ersteres ist ein Schleim sezernierendes, letztere sind voluminöser, deutlicher verzweigt, mit rundlichen, seitlichen Ausbuchtungen und Endstücken versehen. Sie werden ebenfalls von schleimbereitendem Zylinderepithel ausgekleidet, das besonders während der Menstruation lebhaft sezerniert. Diese Drüsen zeigen nicht selten Obliteration ihres Ausführungsganges und infolgedessen zystische Erweiterungen. Solche rundliche, mit Schleim erfüllte Hohlräume hat man als Ovula Nabothi bezeichnet.



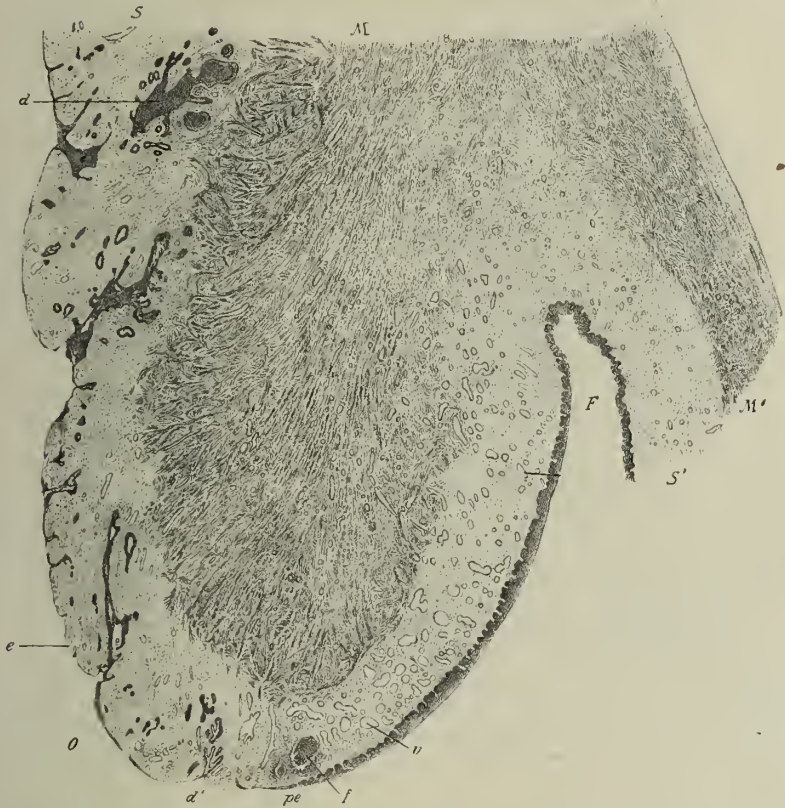

Fig. 545. Sagittalschnitt durch die hintere Hälfte der Portio vaginalis uteri und des Fornix vaginae einer jungen Frau. Pikrinsublimat. *F* Fornix vaginae; *M* Muskelhaut des Gebärmutterhalses, den Sphincter uteri bildend; *M'* Muskelhaut der Scheide; *O* Orificium externum uteri; *S* Schleimhaut der Cervix; *S'* Schleimhaut der Scheide; *d-d'* Drüsen der Cervix; *e* Zylinderepithel; *f* Lymphfollikel; *pe* Beginn des hohen Pflasterepithels mit Papillen; *v* Venen. V. 10. (v. E.)

Am äußeren Muttermunde geht das einfache Zylinderepithel plötzlich in geschichtetes Pflasterepithel über. Dieser Übergang ist individuellen Schwankungen unterworfen; oft greift das Zylinderepithel noch eine Strecke weit auf den Muttermund über. Da nun am frischen Objekt die Schleimhaut dort, wo sie von Zylinderepithel bedeckt ist, rötlich, im Bereich des Pflasterepithels mehr trübe, grau-weißlich erscheint, machen solche übergreifende Inseln von Zylinderepithel den Eindruck von Erosionen, als welche man sie auch, aber ohne Recht, beschrieben hat.

4. Die Scheide (Vagina) (Fig. 546) besteht aus einer Schleimhaut, die, besonders an der hinteren, quengerunzelten Wand, hohe, schlanke Papillen trägt und von einem dicken, geschichteten Pflasterepithel überzogen wird. Die oberflächlichen Zellen dieses Epithels enthalten Keratohyalinkörnchen, ohne daß es aber zur Verhornung käme. Eine solche tritt aber bei Scheidenvorfall ein. Drüsen fehlen in der Regel, können aber ausnahmsweise in den obersten Teilen vorkommen und ähneln dann den Zervikaldrüsen.

Die Propria besteht aus lockerem Bindegewebe und enthält ein oberflächliches, dichtes, elastisches Fasernetz, das durch radiäre Fasern mit tiefer gelegenen, lockeren Netzen zusammenhängt. Gelegentlich werden in ihr größere Ansammlungen von

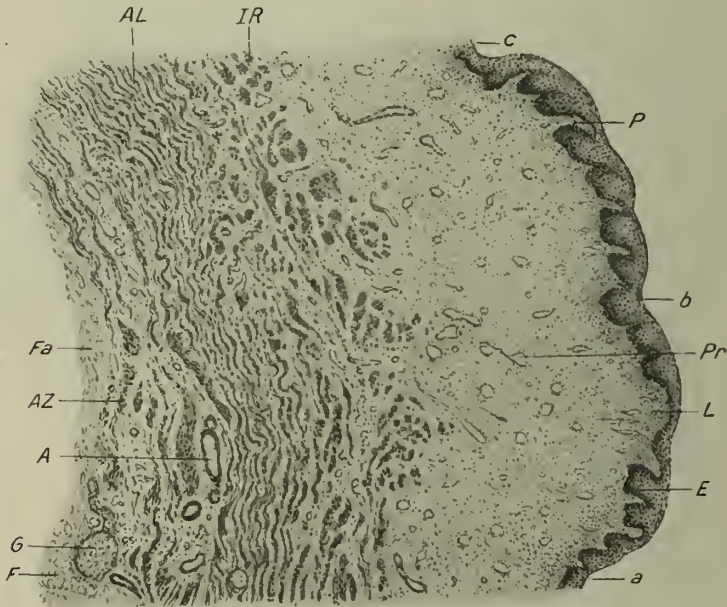

Fig. 546. Vordere Wand der Scheide einer jungen Frau im Längsschnitt. Pikrinsublimat. *A* Stärkere Arterie in der Muskelwand; *AL* äußere Längsfaserschichte; *AZ* äußere zirkuläre Faserbündel der Muskelwand; *a, b, c* Furchen zwischen den Rugae, deren zwei im Durchschnitt abgebildet sind; *E* geschichtetes Pflasterepithel; *F* Fetttüppchen; *G* Ganglion; *IR* innere Ringfaserschichte; *L* von Leukozyten infiltrierte Papillenschicht der Propria *Pr*; *P* Papille. V. 26.

Lymphozyten bis zu ausgesprochenen Solitärknötchen beobachtet; daher trifft man im Epithel regelmäßig eine wechselnde Anzahl durchwandernder Leukozyten. Ungemein reich ist die Schleimhaut an kleineren Venen, die engmaschige Geflechte bilden.

Die Schleimhaut geht unvermerkt in eine Muskelhaut über, deren glatte Faserbündel durch reichliches Bindegewebe, mit elastischen Fasern, getrennt werden und aus wiederholt sich kreuzenden und durchflechtenden Lagen quer- und längsverlaufender Faserzüge bestehen; doch überwiegen in der äußersten Schichte die längsverlaufenden Bündel.

Auf die Muskelhaut folgt eine Faserhaut aus derberen Faserbündeln innen, mehr locker gewebten außen. Sie enthält einen Venenplexus, sowie stärkere Nerven mit kleineren Ganglien.

Der Hymen ist eine dünne, bindegewebige Platte mit den Schichten der Scheiden-schleimhaut.

Im Vestibulum vaginae kommen in der Umgebung der Harnröhrenmündung, dann auch in der der Clitoris, kleine Drüsen vom Bau der Urethral- (Littreschen) Drüsen vor, die aber viel Schleimzellen enthalten. Man bezeichnet sie auch als *Glandulae vestibulares minores*.

Die Clitoris zeigt im kleinen den Bau der Corpora cavernosa und der Glans penis des Mannes und ihre Glans ist auch mit besonderen Nervenendkörperchen ausgestattet.

In das Vestibulum, seitlich vom Ansatz des Hymen, münden die *Glandulae vestibulares majores* oder Bartholinischen Drüsen, deren Körper am hinteren Ende der Vorhofszwiebel gelegen ist.

Der feinere Bau dieser Drüsen stimmt vollkommen mit jenem der Bulbourethraldrüsen des Mannes überein (S. 429).

Die kleinen Schamlippen oder Labia pudenda minora (Fig. 547) besitzen ein geschichtetes Pflasterepithel, dessen tiefste, kubische bis zylindrische Schichte durch Einlagerung brauner Pigmentkörnchen ausgezeichnet ist. An der Oberfläche wird es von einer dünnen Hornschichte bedeckt, zeigt also bereits den Charakter der Epidermis.

Die bindegewebige Grundlage ist ein ungemein gefäß- und nervenreiches, fettfreies Bindegewebe mit reichlichen elastischen Fasern; sie erhebt sich in hohen Papillen, welche bis nahe an die Oberfläche reichen, in das Epithel. Diese Papillen enthalten Meißnersche Tastkörperchen, während die bindegewebige Grundlage zahlreiche Tastkolben einschließt.

In das Bindegewebe sind auch zahlreiche, große Talgdrüsen, ohne Haare, eingelagert, welche an beiden Flächen ausmünden. Sie fehlen beim Neugeborenen und entwickeln sich erst im Laufe des ersten Lebensjahres. Im Greisenalter bilden sie sich fast ganz zurück.

Die großen Schamlippen besitzen den Bau der äußeren Haut, also neben Talgdrüsen mit Haaren auch Schweißdrüsen. Die tiefste Zellage ihrer Epidermis ist ebenfalls pigmentiert. Innen ist die Hornschichte dünn, aus flachen, außen aus mehreren Lagen blasiger Zellen bestehend.

Das Innere der großen Labien wird von Fettgewebe erfüllt, welches von starken Bindegewebsbalken, die auch stärkere elastische Fasern führen, in Läppchen geteilt wird. Hier finden sich Lamellenkörperchen eingelagert.

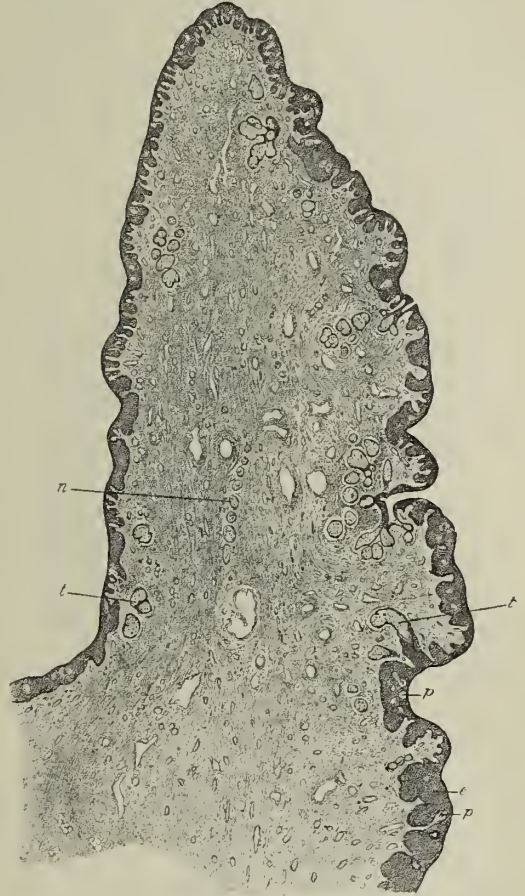

Fig. 547. Kleine Schamlippe einer jungen Frau am Querschnitt. Pikrinsublimat. *e* Epithel; *n* Nervenbündel; *p* Papillen; *t* Talgdrüsen. Die Gefäße erscheinen als leere Lücken. Die dunkel gehaltenen Teile zwischen den Gefäßen enthalten besonders zahlreiche elastische Fasern. V. 12. (v. E.)

Die Milchdrüsen

bestehen aus einer größeren Anzahl (15—20) tubulo-alveolärer Einzeldrüsen, welche für sich aus zahlreichen Läppchen zusammengesetzt sind und deren Gesamtheit das Corpus mammae darstellt.

Die Ausführungsgänge der einzelnen Läppchen sammeln sich zu dem verhältnismäßig weiten Milchgang jeder Einzeldrüse, der in das spindelförmig erweiterte Milchsäckchen (den Milchsinus) übergeht. Die Milchsäckchen verschmälern sich wieder und münden gesondert mit engen Öffnungen auf der Brustwarze, Mammilla (Fig. 551). Das Epithel der Ausführungsgänge ist ein einfaches bis zweireihiges Zylinderepithel, das nahe der Mündung in geschichtetes Pflasterepithel übergeht.

Im ruhenden Zustande zeigen die Drüsenkörper Aussehen und Bau embryonaler, sprossender Drüsen; solide oder nur mit ganz engem Lumen versehene Epithelstränge mit kolbigen Endteilen, durch reichliches Bindegewebe getrennt (Fig. 548).

Erst, wenn es zur Milchabsonderung kommen soll, beginnen die Stränge zu sprossen, indem zahlreiche Mitosen in ihnen auftreten, und es erfolgt vom Hauptgang aus die Bildung eines Lumens. Die Gänge werden sehr ausgedehnt und treiben weite, seitliche Ausbuchtungen, Alveolen, welche das Bindegewebe bis auf dünne Scheidewände verdrängen. So entsteht im Durchschnitt ein Bild, welches an die Alveolengänge der Lunge erinnert (Fig. 549). Die Alveolen werden von einem einfachen, platten bis zylindrischen Epithel ausgekleidet, dessen Zellen an der Innenfläche manchmal hügel- oder zungenartig vorragen

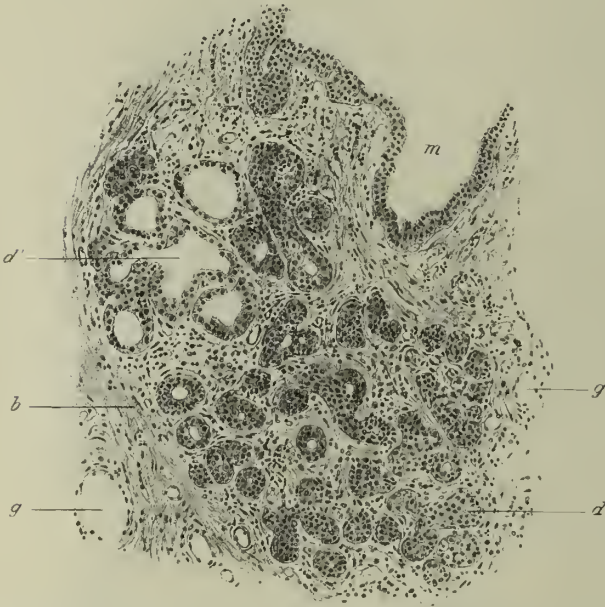

Fig. 548. Milchdrüsenläppchen vom Weib mit teilweise ruhenden (*d*), teilweise halb ausgebildeten Alveolen *d'*. *b* sehr zellreiches Bindegewebe zwischen den Alveolen; *g* interlobuläres Blutgefäß; *m* größerer Milchgang mit zweireihigem Epithel, nur zur Hälfte dargestellt. V. 110. (v. E.)

(Fig. 550). Zwischen Epithel und Membrana propria finden sich Korbzellen oder spindelförmige Zellen kontraktiler Natur, ähnlich, wie in den Speichel- oder Schweißdrüsen.

Die Zellen enthalten einen kugeligen Kern mit deutlichem Kernkörperchen und fadenförmige Plastikonten in ihrem Protoplasma, die man mit der Entstehung des Sekretes in Zusammenhang gebracht hat.

Dieses wird in Form kleiner und durch Zusammenfluß größer werdender Fettkügelchen im inneren Abschnitte des Zellkörpers erzeugt, welcher oft blasenförmig vorgewölbt erscheint. Die Kügelchen werden mit einer zarten Hülle eiweißartiger Substanz, welche ihr Zusammenfließen in der Milch verhindert, in das Lumen abgesondert.

Die Milchdrüsen sezernieren also nach Art der apokrinen Schweißdrüsen, von denen sie auch phylogenetisch abzuleiten sind.

In der laktierenden Milchdrüse sind die Alveolen von Milchkügelchen erfüllt und das Epithel ist oft durch Sekretstauung abgeplattet.

Die Milch ist eine Emulsion von Fetttropfchen (Milchkügelchen), welche ihr die weißliche Farbe verleihen; außerdem enthält sie Eiweißstoffe (Kasein) und Kohlehydrate (Milchzucker).

Im Beginn der Milchsekretion findet man zahlreiche Zellen, sog. Colostrumkörperchen, im Sekrete, welche später fehlen und erst wieder am Ende der Laktationsperiode auftreten. Es sind kugelige Zellen mit polymorphen Kernen, vollgepfropft mit Milchkügelchen und Fetttropfchen von stark gelber Farbe. Man hat sie als Beweis für eine zellige Sekretion deuten wollen, doch handelt es sich nur um Leukozyten (Phagozyten). Wird das Sekret nicht durch Säugen entfernt, so muß dies auf andere Weise geschehen. Die flüssigen Bestandteile können resorbiert, die Fettkügelchen aber nur durch Phagozytose entfernt werden.

Nach dem Aufhören der Laktationsperiode geht die Drüse wieder eine Rückbildung ein.

Die Drüsenzellen zerfallen und werden durch reichlich zugewanderte Leukozyten (Phagozyten) fortgeschafft. Auch eosinophile Zellen finden sich zahlreich im Zwischengewebe, welches zunimmt und, mit Fettzellen durchsetzt, allmählich an Stelle der bis auf die Ausführungsgänge schwindenden Drüsenläppchen tritt.

Die Brustwarze enthält reichlich glatte Muskelfasern (Fig. 551); die Bündel bilden einen nahezu ringförmigen Mantel um alle Gänge, dringen aber auch zwischen die einzelnen Gänge ein, teils als längs-, teils als zirkulär angeordnete Elemente.

Reichliche Ansammlungen leukozytärer Elemente, unter denen auch Plasmazellen nachweisbar sind, begleiten die Gänge.

Das Epithel, welches die hohen Papillen der die Brustwarze bedeckenden Haut überzieht, ist in seiner tiefsten Lage mit Pigmentkörnchen erfüllt; ebenso im Warzenhof.



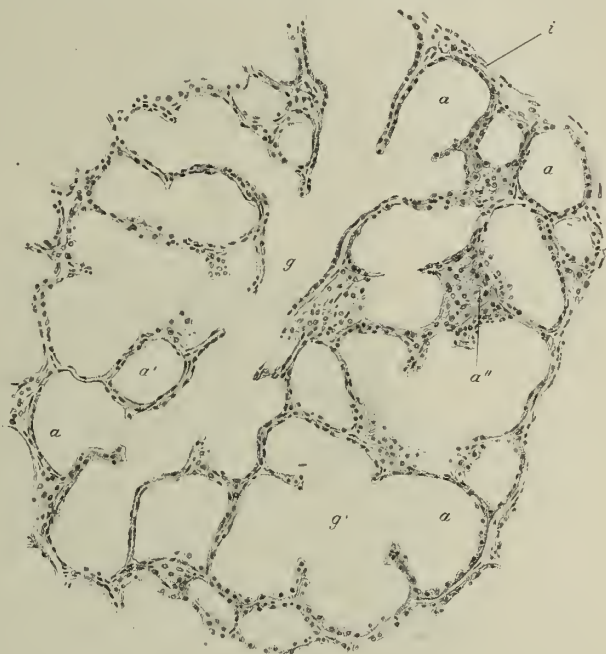

Fig. 549. Lappchen einer laktierenden Milchdrüse vom Weib mit stark ausgedehnten Alveolen am Durchschnitte. Der Lebenden entnommen. Kochsalz-Sublimat. *a* Alveolen im Profil; *a'* im Querschnitte; *a''* tangential angeschnitten; *g* Alveolengang im Längsschnitte; *g'* im Querschnitte; *i* interlobuläres Bindegewebe. V. 110. (v. E.)



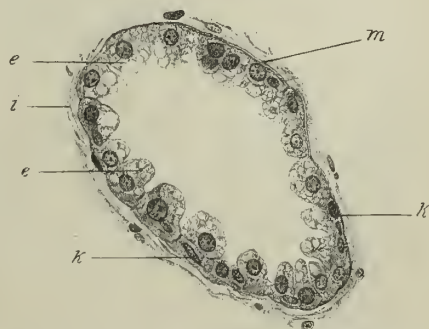

Fig. 550. Eine Alveole der Milchdrüse in Fig. 549 bei 360facher Vergrößerung. *e* sezernierende Epithelzellen; *k* Kerne der Korbzellen; *i* Bindegewebe zwischen den Alveolen; *m* Membrana propria. (v. E.)

Dieser, die *Areola mammae*, läßt bei beiden Geschlechtern, in jedem Alter, kleine, rundliche Höckerchen erkennen, welche von teilweise sehr großen und frei ausmündenden oder an Haarbälge gebundenen Talgdrüsen, auch von oft mächtig entwickelten Schweißdrüsen herrühren (*Tubercula Morgagni*). Außerdem treten aber bei Schwangeren größere, scharf begrenzte Höckerchen (*Tubercula Montgomery*) hervor, welche akzessorische Milchdrüsenlappchen¹⁾ und deren Ausmündungen, aber auch Talg- oder Schweißdrüsen und Haarbälge beigemischt enthalten können.

Die Blutgefäße umgeben mit Kapillarnetzen die Alveolen und Ausführungsgänge. Die Venen sammeln sich zu einem fast geschlossenen Kreis im Warzenhof.

Die Lymphgefäße entspringen als geschlossene Kapillaren im interlobulären Gewebe, während in den Lappchen nur Bindegewebsspalten nachweisbar sind. Die

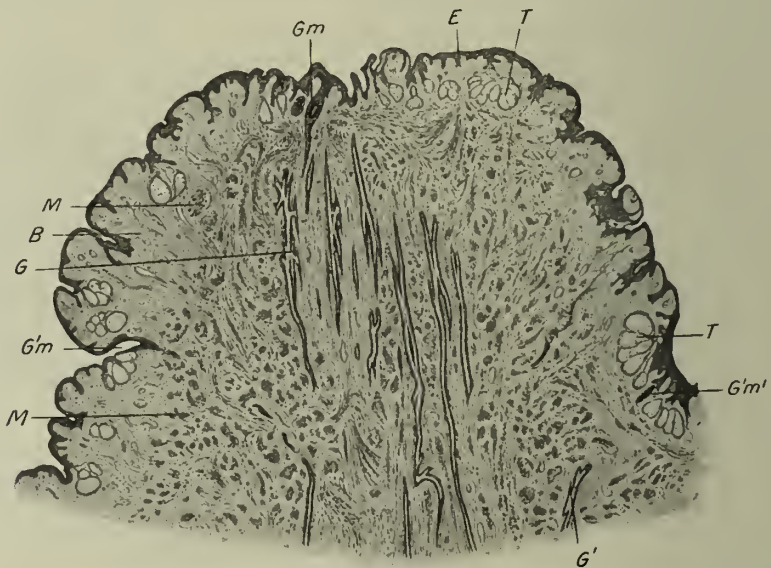

Fig. 551. Weibliche Brustwarze am senkrechten Durchschnitt. Zenkers Flüssigkeit. *B* Bindegewebiges Stroma; *E* Epidermis; *G* längsgetroffene Milchgänge mit angeschnittenen Falten; *G'* ein seitlich ausmündender Milchgang, dessen Mündung bei *G'm* angeschnitten ist; *G'm* seitlich, *Gm* an der Spitze ausmündende Milchgänge; *M* quergetroffene (zirkuläre) glatte Muskelfaserbündel; *T* Talgdrüsen ohne Haare. V. nicht ganz 6fach.

Kapillaren sammeln sich zu Stämmchen, welche die Milchgänge begleiten und unter dem Warzenhof einen Plexus bilden.

Die Nerven umspinnen teils die Gefäße, teils treten sie an die Alveolen als sekretorische heran. Sensible Nerven finden ihre Endigung hauptsächlich in der Mammilla, teils frei im Epithel, teils in besonderen Endkörperchen (Meißnersche Tast- und Lamellenkörperchen), aber auch in Tastkolben zwischen den Milchgängen.

Die Milchdrüse wird embryonal auch beim männlichen Geschlechte angelegt, bleibt aber in der Regel zeitlebens auf einem embryonalen Zustand. Nur vorübergehend, in den ersten Lebensmonaten, treten, auch bei Knaben, stark erweiterte Drüsenkanäle auf, die ein vorwiegend zelliges Sekret, die sog. Hexenmilch, absondern, sich aber sehr bald wieder zurückbilden.

¹⁾ Man hat diese, aber auch die Talgdrüsen als Montgomerysche Drüsen oder als *Glandulae areolares* bezeichnet.

Die höheren Sinnesorgane.

Das Sehorgan.

Außer dem Auge mit dem zugehörigen Sehnerven sollen hier noch die Lider und der Tränenapparat besprochen werden.

Das Auge, d. h. der Augapfel besteht aus einem vorgeschobenen Gehirnanteil — der im wesentlichen als Netzhaut oder Retina spezifisch zur Lichtwahrnehmung differenziert ist, teilweise aber die epithelialen Überzüge der Pars ciliaris und Iridica retinae bildet —, verbunden mit den brechenden Medien, die teilweise auch ektodermaler Herkunft sind, bindegewebigen, zum Teil außerordentlich gefäßreichen Umhüllungshäuten, die den Hirnhäuten analog sind, und einer Reihe von Binnenmuskeln.

Die Tatsache, daß die Netzhaut nicht ein unabhängig vom Gehirn aus dem oberen Keimblatte entwickeltes Sinnesepithel, wie alle anderen Sinnesorgane, enthält, sondern selbst ein Teil des Gehirnes (Ophthalmenkephalon) ist, findet ihre Erklärung in der Entwicklung des Auges, weshalb diese in kurzen Zügen vorausgeschickt werden soll.

Entwicklung.

Am Boden des primitiven Vorderhirns treten, noch bevor das Medullarrohr geschlossen ist, zwei grubige, ventralwärts vorspringende Vertiefungen, die Augengruben, auf, welche sich bald in zwei seitlich gerichtete, halbkugelige Ausbuchtungen, die primären Augenblasen, umwandeln. Ihre Höhlungen, die Sehventrikel, stehen anfänglich in weit offener Verbindung mit dem späteren Zwischenhirn. Eine von oben einschneidende Furche grenzt sie von letzterem ab. Diese verengte Stelle wird als Augenblasenstiel bezeichnet, da sie sich zu einer immer enger werdenden, röhrenförmigen Verbindung umwandelt.

Diese primären Augenblasen werden zunächst unmittelbar vom Hornblatte überzogen. Nachdem sich zwischen beide, ganz vorübergehend, eine dünne Mesodermlage eingeschoben hat, verdickt sich das Hornblatt über der Augenblase zur Linsenplatte, um sich dann grubenförmig einzusinken (Fig. 552) und so zunächst ein offenes Grübchen als Anlage der Linse (Linsengrübchen) zu bilden. Ebenso senkt sich scheinbar die äußere und untere Wand der primären Augenblase ein, d. h. ihre Kuppe wird von den Rändern von oben und von den Seiten her überwachsen. Die primäre Augenblase wird dadurch zu einem doppelwandigen Becher, der sekundären Augenblase.

Diese stellt aber nicht sofort einen gleichmäßigen Becher dar, sondern besitzt an der Unterseite eine Einbiegung, die zu einem immer tiefer und enger werdenden Spalt (fetale Augenspalte, Chorioidealspalte) wird, welcher die Wand und den Rand des Bechers unterbricht und sich auch auf die Unterfläche des Augenblasenstieles fortsetzt.

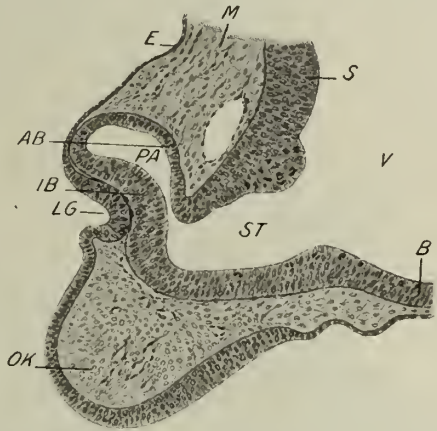

Fig. 552. Anlage der Augenblase und des Linsensäckchens vom 3,5 mm langen Mausembryo am Frontalschnitt. AB Äußeres Blatt der sekundären Augenblase (Pigmentschicht); B Boden des Vorderhirnbläschens; E Epidermisanlage; IB inneres Blatt der sekundären Augenblase; LG Linsengrübchen; M Mesenchym; OK Oberkieferfortsatz; PA Höhlung der primären Augenblase; S Seitenwand des Vorderhirnbläschens; ST Augenblasenstiel; V Ventrikel. V. 80.

An Schnitten durch diesen Spalt besitzt die sekundäre Augenblase die Form eines tief ausgehöhlten, doppelwandigen Löffels (Fig. 553).

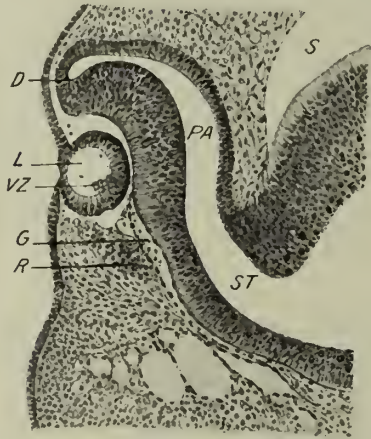

Fig. 553. Anlage des Auges eines menschlichen Embryo von etwa 7 mm Länge. Der Schnitt geht beinahe genau durch den Augenspalt; der untere Rand des Augenbeckers ist nur ganz tangential getroffen (bei R); Abschnürung des Linsenbläschens L; D dorsaler Rand des Augenbeckers; G Glaskörpergefäß durch den Augenspalt eintretend; S Spalt durch Schrumpfung des Mesenchyms entstanden; VZ vergängliche Zellen des Linsenbläschens. Übrige Erklärung siehe Fig. 552. V. 80. (Embryo Chrobak 1 von Prof. F. Hochstetter; von Elze liegt eine photographische Reproduktion derselben Augenanlage vor [Anat. Hefte, Bd. 35, 1907, Taf. 19/20, Fig. 3].)

Durch diesen Vorgang¹⁾ wird der ursprünglich weite Sehventrikel (Fig. 552) auf einen immer enger werdenden Spalt verdrängt, welcher durch den Hohlraum des Augenblasenstieles mit dem Hirnventrikel in Verbindung steht. Durch lebhaftes Wachstum in die Fläche, wobei die Mitosen ausschließlich an der dem ursprünglichen Hohlraum zugekehrten Lage zu finden sind, und besonders an den Umschlagsrändern der sekundären Augenblase, wird diese immer tiefer und legt sich endlich das innere, dickere Blatt dicht an das dünnere, aber zunächst auch noch mehrschichtige, äußere an, so daß der Spaltraum des Sehventrikels ganz verschwindet.

Aber auch die Augenspalte verschwindet, indem ihre Ränder, meist von der Mitte beginnend, verwachsen. Erst dadurch wird die sekundäre Augenblase in einen vollständigen Becher mit doppelter Wandung umgewandelt (Fig. 554).

Unterdessen hat sich das Linsengrübchen über dem nach außen gerichteten Umschlagsrand des Augenbeckers tiefer eingesenkt, ist zum Linsen-säckchen geworden. Dieses schließt sich endlich zum Linsenbläschen (Fig. 553), schnürt sich vom Oberflächenepithel ganz ab und füllt den Hohlraum des Augenbeckers bei vielen Säugtieren nahezu ganz aus. Beim Menschen ist die Linsenanlage verhältnismäßig klein, so daß zwischen ihr und dem inneren

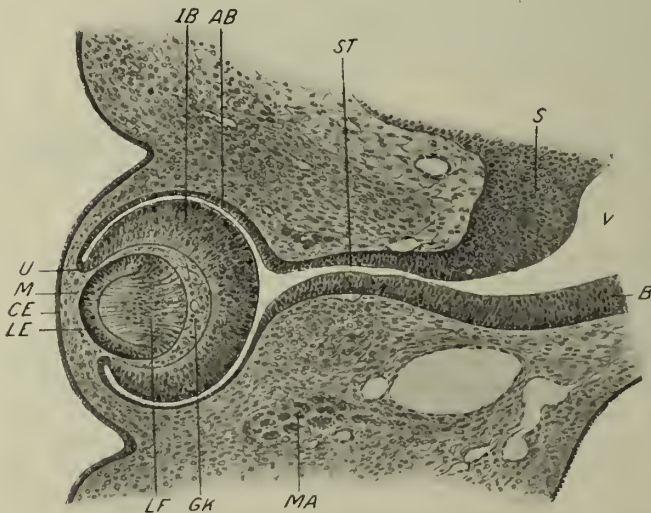

Fig. 554. Anlage des Auges vom 8 mm langen Mausembryo am Durchschnitt. Flemmings Gemisch. Der Hohlraum der primären Augenblase bis auf einen engen Spaltraum verschwunden. CE Epithel der zukünftigen Hornhaut; GK Glaskörper; LE Linsenepithel; LF Linsenfascern mit Kernzone; MA Muskelanlage; U Rand des Augenbeckers. Die übrigen Bezeichnungen wie in Fig. 552. V. 70.

1) Man hat von einer Einstülpung der primären Augenblase gesprochen und sie mit der Einsenkung des Linsenbläschens in Zusammenhang gebracht. Doch ist experimentell die Unabhängigkeit beider Vorgänge nachgewiesen worden.

Blatte des Augenbeckers viel Raum bleibt, in welchen, sowohl durch die Augenspalte von hinten her, als auch zwischen Linsen- und Umschlagsrand Mesoderm einwuchert.

Der Hohlraum des Linsenbläschens verschwindet allmählich dadurch, daß die Epithelzellen der Innenwand sich verlängern, zu kernhaltigen Fasern auswachsen, wo-

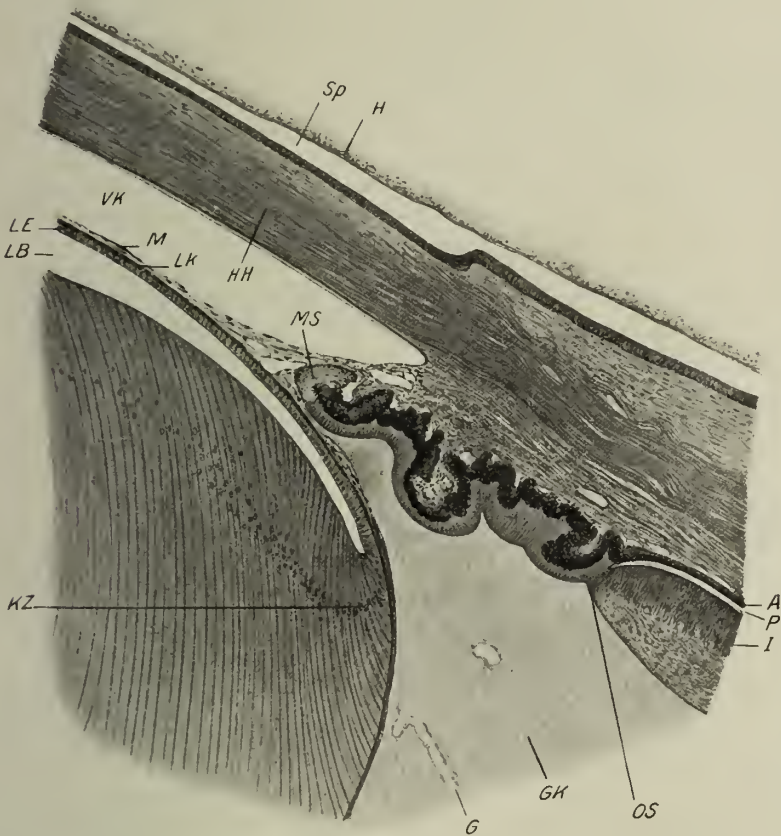

Fig. 555. Auswachsen des freien Randes des Augenbeckers zur Pars ciliaris und iridica retinae. Embryo vom Ende des 4. Monats; fixiert mittels Durchspülung mit Kal. bichr. — Formol-Sublimat. Gefärbt nach Held (Molybdän-Häm.). A Äußeres Blatt der sekundären Augenblase; G Gefäß; GK Glaskörpergewebe; H Lidhaut; HH Hornhaut; I inneres Blatt der sekundären Augenblase; KZ Kernzone der Linse; LB Rest des Hohlraumes des Linsenbläschens; LE vorderes Linsenepithel; LK Linsenkapsel; M Membr. capsulo-pupillaris; MS Anlage des Musc. sphincter pupillae; OS ora serrata; P Hohlraum der primären Augenblase; Sp Raum zwischen Lid und Hornhaut; VK vordere Augenkammer. V. 70. (Präp. von Prof. W. Kolmer.)

durch sich diese Wand wie ein Hügel in die Lichtung erhebt, welche dieser endlich vollkommen erfüllt (Fig. 554). Die äußere Wand des Linsenbläschens wandelt sich in ein einfaches, kubisches Epithel um, welches an der Außenfläche den Linsen Hügel, der den Linsenkörper bildet, überzieht. Am äquatorialen Rande gehen die Elemente dieses Epithels allmählich in die faserförmig verlängerten des Linsenkörpers über (Fig. 555), deren Kerne in einem nach außen konvexen Bogen (Kernbogen) angeordnet sind.

Am Rande wandeln sich immer wieder Zellen in Fasern um; es findet also hier eine Art appositionellen Wachstums statt, wodurch auch die anfänglich kugelige Linse ihre abgeplattete Form erhält.

An ihrer Oberfläche sondert die Linse eine kutikulare Umhüllung in Form einer Kapsel ab.

Die sekundäre Augenblase bildet im wesentlichen die Anlage der Netzhaut, der Augenblasenstiel die des Sehnerven. Das äußere Blatt des Augenbechers, in dem sehr frühzeitig Pigmentkörnchen auftreten, wird zum einschichtigen Pigmentepithel, während das innere, sich stark verdickend, die epithelialen und nervösen Teile liefert.

Schon frühzeitig sieht man in diesem inneren Blatte sich eine äußere, aus dicht gedrängten Kernen bestehende, und eine innere, kernlose, spongiöse Zone, die dem Randschleier des sich entwickelnden Rückenmarkes entspricht, sondern. Von der Kernzone differenziert sich wieder eine innere Zellage zu Neuroblasten, welche zentripetale Neurite aussenden, die alle auf dem Wege der hohlen Optikusanlage zum Gehirn ziehen.

Nach außen von dieser Ganglienzellenschichte differenziert sich eine Zone von bipolaren Nervenzellen, während die äußerste, dem ehemaligen Sehventrikel zugewendete Zellage zu eigentümlich umgewandelten Ependymzellen, dem Sehepithel, wird. Ein Teil der zelligen Anlage wandelt sich endlich in eigentümliche Stützzellen um. Der hohle N. opticus (vgl. Fig. 349 und S. 273) wird dadurch zum soliden, daß in seiner unteren Wandung, von der Ganglienzellenschichte der Retina her, immer mehr Neurite einwachsen, die zwischen den zu Ependymzellen umgewandelten Epithelzellen, welche radiär um seine Höhlung angeordnet sind, zum Gehirn ziehen. So entsteht am unteren Umfange des Rohres ebenfalls ein Randschleier, wie am Rückenmark.

Durch fortdauernde Zunahme dieser Nervenfasern, zu denen sich auch zentrifugale, aus dem Gehirn in die Retina einwachsende gesellen, welche zunächst wie eine Belagmasse an der unteren Fläche des hohlen Optikus erscheinen, verschwindet endlich die Höhlung, indem die Ependymzellen, sowie die indifferente Begrenzung am dorsalen Umfange, sich in Gliazellen umwandeln.

Die Rinne, welche sich in Fortsetzung der Augenspalte auf den distalen Teil des N. opticus verfolgen ließ, schließt sich durch Verwachsung ihrer Ränder, wodurch die Blutgefäße, welche durch diese Rinne in den Glaskörper und zur Linse gelangen, in das Innere des Nerven eingeschlossen werden.

Man hielt früher das embryonale, mesenchymatische Gallertgewebe, welches mit den Gefäßen auf diesem Wege in das Innere des Augenbechers gelangt, für die Anlage des Glaskörpers. Es hat aber mit diesem nichts zu tun. Der Glaskörper wird vielmehr zuerst als kutikulare Ausscheidung von der ganzen Innenfläche des Augenbechers, zum Teil auch von der Linsenanlage, in Form eines feinfädigen Filzes, welcher den Raum zwischen Linse und innerer Becherwand ausfüllt, abgesondert, ist also ektodermaler Herkunft.

Später wird der Rand des Augenbechers, welcher zur Pars ciliaris und iridica retinae auswächst (Fig. 555), zur Hauptbildungsstätte des faserigen Glaskörpergewebes. In seine Maschen wird, wahrscheinlich unter Vermittlung der sich in ihm verzweigenden Arteria hyaloidea, die Glaskörperflüssigkeit ausgeschieden. Das mesenchymatische Gallertgewebe, welches mit der Arteria eingedrungen ist, wird entweder zum Aufbau der Gefäßwände verbraucht oder verschwindet endlich durch Zerfall.

Die Blutgefäße sind beim Embryo zunächst nur für den Glaskörper und für die Linse bestimmt. Die A. hyaloidea verzweigt sich im Glaskörper und geht an der Hinterfläche der Linse in ein diese auch an der vorderen Fläche als Membr. capsulopupillaris umgebendes Gefäßnetz über. Dieses Gefäßsystem geht dann beim Menschen

und bei den Säugetieren zugrunde und erst sekundär erlangen die Glaskörpergefäße die Bestimmung, die Netzhaut zu versorgen, indem sie, ganz wie bei Hirn- und Rückenmarksanlage, durch die innere, dem Randschleier entsprechende Schichte einwachsen. Die A. hyaloidea wird zur A. centralis retinae. Als Rest der A. hyaloidea erscheint im fertigen Glaskörper dann oft ein von dünner Wandung begrenzter Kanal ausgespart, der Canalis hyaloideus s. Cloqueti, welcher vom Sehnerveneintritt an die Hinterfläche der Linse zieht.

Sehnerv und Netzhaut.

Der Nervus opticus ist also eine Kommissur, welche das Zwischenhirn mit der Retina verbindet und wird von den Fortsetzungen der Hirnhäute überzogen.

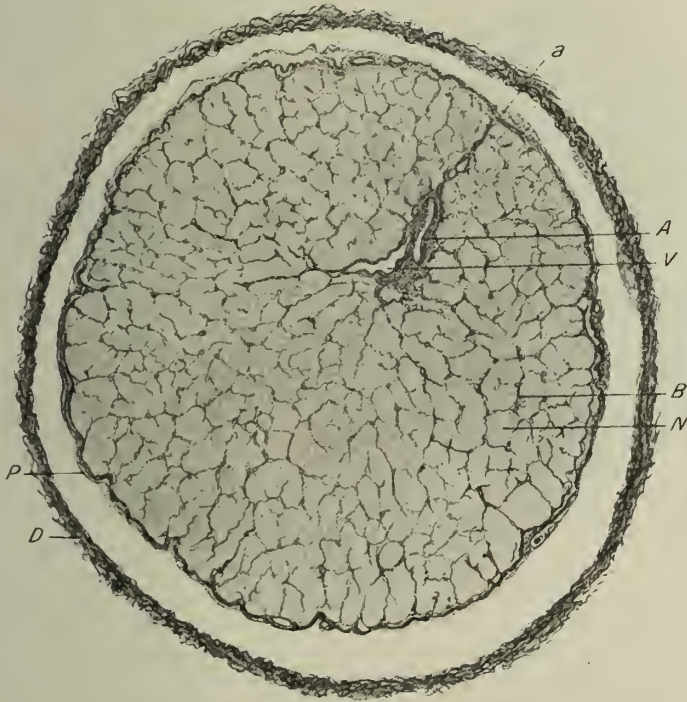

Fig. 556. Nervus opticus des Menschen einige Millimeter vom Bulbus entfernt am Querschnitt. Bindegewebsfärbung. *a* Verschlussstelle der Rinne, durch welche die Gefäße eingetreten sind; *A* Art. centralis retinae; *V* Vena centralis retinae; *B* Durascheide; *N* markhaltige Nervenbündel; *P* Pia (zum Teil auch Arachnoidealscheide); *D* Bindegewebssepten. V. 30.

Man kann an ihm demnach (Fig. 556) eine Pia-, Arachnoideal- und eine Durascheide unterscheiden und dazwischen einen Subdural- und einen Subarachnoidealspalt. Die Scheiden mit den Spalträumen reichen bis zur Eintrittsstelle des Sehnervs. Hier verschmelzen die Scheiden mit der derben Faserhaut, Sclerotica, des Auges.

Der Sehnerv selbst besteht, seiner Natur als Gehirnbestandteil entsprechend, aus markhaltigen Fasern ohne Schwannsche Scheide mit Neuroglia zwischen den einzelnen Fasern. Sekundär ist ja aber auch echtes Bindegewebe in den Sehnerven gelangt, indem im extrakranialen Teile Gefäße, die Art. und V. centralis retinae, in ihn ein-

dringen und mit ihnen kollagenes Bindegewebe. Dieses entwickelt sich zu einem Fachwerk, welches den Sehnerv in eine große Anzahl von gröberen, nicht vollkommen getrennten Bündeln (etwa 800—1000) teilt, während innerhalb der Bündel sich nur Glia findet.

Da diese Bündel aber vielfach netzartig zusammenhängen, erscheint das bindegewebige Fachwerk da und dort durchbrochen, um sich in glöse Scheidewände fortzusetzen.

Unter der Pia findet sich eine, die Oberfläche des ganzen Nerven überziehende Gliahülle, wie im Zentralnervensystem.

An der Eintrittsstelle, d. h. vor dem Durchtritte durch die innere Partie der Sklera und Chorioidea, verdünnt sich der Nerv plötzlich, hauptsächlich durch das Markloswerden seiner Fasern.

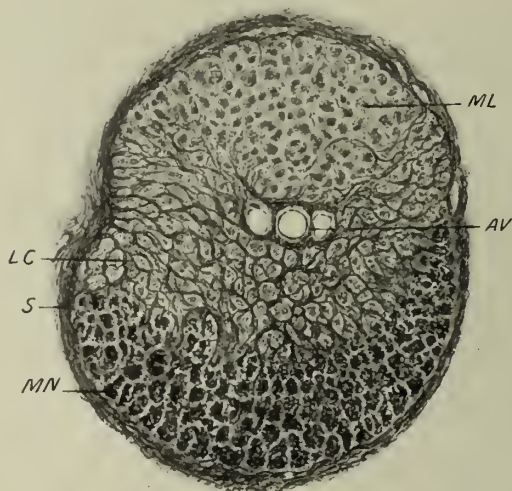

Fig. 557. Querschnitt durch den Nervus opticus im Bereich der Lamina cribrosa. Markscheiden- und Bindegewebsfärbung. A und V Zentralgefäße; MN markhaltige, ML marklose Fasern; LC Lamina cribrosa; S verschmolzene Bindegewebsscheiden. V. 30.

An dieser Stelle (Fig. 557) wird der Nerv in seinen Bündeln durch leimgebende Bindegewebszüge der Sklera, denen besonders im Alter reichlich quergespannte, elastische Fasern beigemischt sind, straffer festgehalten. Diese Bündel bilden ein Netzwerk, durch dessen Lücken die Nervenfaserbündel, voneinander vollkommen getrennt, durchziehen; dadurch entsteht eine siebartige Anordnung des Skleralgewebes, welche man als Lamina cribrosa bezeichnet. Sie erscheint an Längsschnitten (Fig. 558) meist leicht konkav gegen die Eintrittsstelle des Sehnerven. Nach innen von dieser bindegewebigen Lamina cribrosa findet sich eine an Querschnitten (Fig. 557) ganz ähnliche Anordnung, die aber nur aus sehr zellreichen Gliabalken besteht¹⁾.

Nach dem Durchtritte breitet sich nun der Sehnerv an der inneren Fläche der Retina aus. Die Ein-

trittsstelle erscheint als rundlicher, weißer Fleck (Mariottischer oder blinder Fleck), dessen Ränder sich vorwölben und so die Papilla nervi optici bilden, während innerhalb dieser, etwas nach außen verschoben, also exzentrisch, eine Vertiefung sich findet, die physiologische Exkavation (Fig. 558, e).

Die Fasern strahlen nach allen Radien hin aus. Der Durchmesser der Papille beträgt im Mittel 1,7 mm, doch kommen starke, individuelle Schwankungen vor (zwischen 1,1—1,9 mm nach Elschnig).

Mit den Sehnervenfasern gelangen auch die Blutgefäße und das sie begleitende Gliagewebe an die Innenfläche der Netzhaut; letzteres bedeckt hier als zentraler Bindegewebsmeniscus den Grund der Exkavation, während die Blutgefäße hier ihre Verästelungen ausbreiten. Sie versorgen beim Menschen und bei Säugetieren die

1) Dadurch, daß der Sehnerv in schräger Richtung an den hinteren Pol des Bulbus herantritt und infolge der Krümmung der Lamina cribrosa wird am Querschnitt durch den N. opt. in dieser Gegend (Fig. 557) die Lam. cribr. nur im mittleren Teile (tangential) getroffen, während außen das Glianetz, innen der noch markhaltige Nerv vor seinem Durchtritt durchschnitten erscheint.

inneren Schichten der Netzhaut bis an die Sehepithelschicht reichlich mit Kapillaren; bei den anderen Wirbeltieren ist die Netzhaut gefäßlos, anangisch. Dies ist auch bei der ersten Entwicklung (siehe diese) der Säugetiernetzhaut der Fall.

Dafür findet sich bei niederen Tieren an der Innenfläche der Retina in der Membrana hyaloidea ein Kapillarnetz (vgl. darüber S. 278) ausgebreitet, ein Verhalten, welches ebenfalls an die primitiven, embryonalen Zustände beim Säugetier erinnert.

Das Loch, durch welches der Sehnerv eintritt, entspricht dem letzten, proximalen Rest der Augenspalte; daher besitzt die Retina in der Umgebung des Sehnerveneintrittes an der lateralen und unteren Seite einen Umschlagsrand, von dem jedoch im ausgebildeten Zustande nur eine, nicht immer deutliche Verschiedenheit in der Art, wie die Retina aufhört, bleibt. Am lateralen Rande hört sie meist abgerundet auf und der Übergang der Schichten wird durch ein glöses Gewebe (intermediäres Gewebe) vermittelt, während am medialen Rande das Ende ein zugespitztes ist und die Schichten allmählich von innen nach außen abfallen.

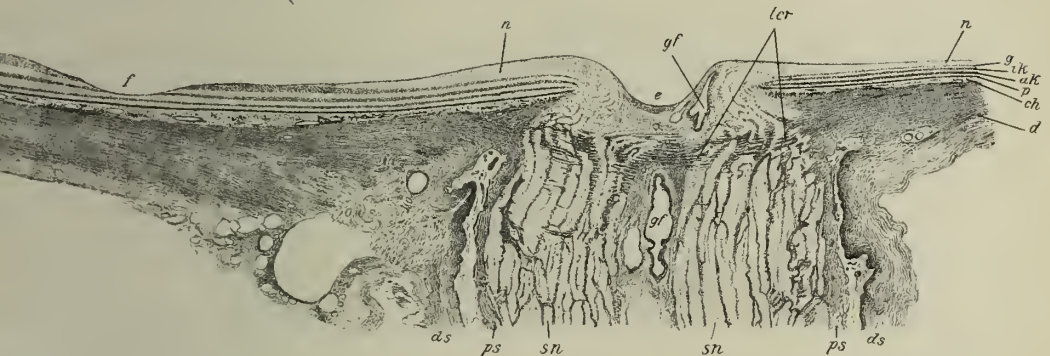

Fig. 558. Eintrittsstelle des Sehnerven und Fovea centralis retinae eines enukleierten Auges am senkrechten Durchschnitt. Kultschitzkys Flüssigkeit. *ak* Äußere Körnerschicht; *ch* Chorioidea; *d* Sklera; *ds* Durascheide des Sehnerven; *e* physiologische Exkavation; *f* Fovea centralis retinae; *g* Ganglienzellschicht; *gf* Blutgefäße; *n* innere Körnerschicht; *lcr* Lamina cribrosa; *n* Nervenfaserschicht; *p* Pigmentschicht der Retina; *ps* Piascheide des Sehnerven; *sn* Sehnervenfaserbündel. V. 17. (v. E.)

Die Schichte der nach allen Seiten ausstrahlenden Optikusfasern ist in der Umgebung der Papille am dicksten, aber im lateralen Quadranten niedriger und dünner als in den anderen und nimmt gegen den vorderen Rand der Netzhaut, welcher mehr oder weniger deutlich gezackt ist, daher Ora serrata heißt, immer mehr an Dicke ab.

Diese Dickenabnahme findet aber nicht nach allen Richtungen hin ganz gleichmäßig statt. Es gibt eine Stelle, wo sie rasch erfolgt; das ist in der Fovea centralis (Fig. 558) der Fall, jener in der optischen Achse des Augapfels gelegenen Stelle der Netzhaut, welche beim direkten Sehen die schärfste Lichtempfindung vermittelt, auf die wir daher immer einstellen, wenn wir einen Gegenstand scharf fixieren wollen. Sie liegt lateral, 4 mm von der Eintrittsstelle des Sehnerven und stellt eine flach-rubenförmige Verdünnung der Netzhaut dar, welche ungefähr denselben Durchmesser besitzt, wie die Papilla nervi optici. Die abfallenden Ränder der Netzhaut, welche sie begrenzen, sind durch gelbe Färbung ausgezeichnet, die besonders an der Leiche deutlich hervortritt. Daher heißt die Stelle gelber Fleck, Macula lutea. Auch die Elemente der Fovea enthalten diesen gelben Farbstoff.

Außerhalb der Papilla und Fovea läßt die Netzhaut bis gegen die Ora serrata eine Schichtung in scharf abgegrenzten Lagen erkennen. Im wesentlichen unterscheidet man entwicklungsgeschichtlich zwei Lagen: die aus dem äußeren Blatte der sekundären

Augenblase hervorgehende Pigmentschicht und die Schichten, welche aus dem inneren Blatte entstehen. Diese zerfallen wieder in zwei wesentlich verschiedene Teile: einen äußeren, der aus den eigenartig differenzierten Epithelzellen (Neuroepithel, Sehzellen oder musivische Schicht) besteht, welche den Ependymzellen des Zentralnervensystems homolog sind, und einen inneren Teil, welcher eigentümliche Ganglienzellen, Stützzellen glöser Natur, massenhaft Nervenfasern und bei Säugetieren die Gefäße enthält. Dieser innere Teil entspricht der grauen Substanz des Gehirnes, wird daher als Gehirnschicht bezeichnet.

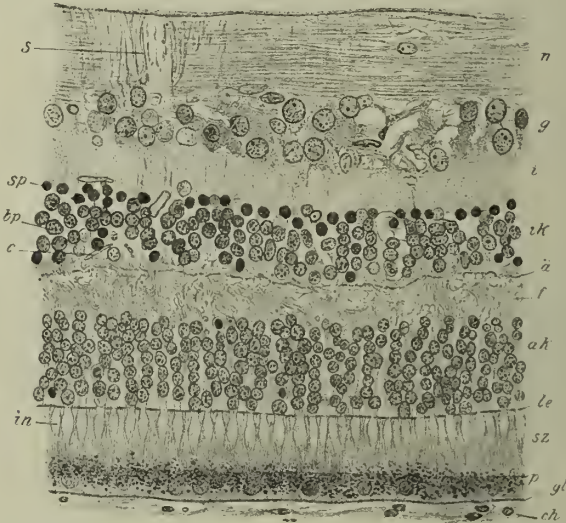

Fig. 559. Senkrechter Durchschnitt der Retina aus der Umgebung der Macula lutea. Kultschitzkys Flüssigkeit. H. E. *ch* Choriocapillaris; *gl* Glashaut der Chorioidea; *p* Pigmentzellen; *sz* Stäbchen und Zapfen; *le* Limitans ext.; *ak* äußere Körnerschicht; *f* äußere (Henlesche) Faserschicht; *a* äußere plexiforme Schicht; *ik* innere Körnerschicht; *i* innere plexiforme Schicht; *g* Ganglienzellenschicht; *n* Nervenfaserschicht; *s* Mullersche Stützzellen; *sp* Kerne der Amakrinen; *bp* Bipolaren; *c* Blutkapillare; *in* Innenglieder und Ellipsoide der Zapfen. V. 325. (v. E.)

Diese Einteilung hat sich erst aus der Entwicklungsgeschichte ergeben; früher hat man rein deskriptiv an der Netzhaut folgende Schichten unterschieden (Fig. 559) (von außen nach innen), deren Beziehung zur genetischen Einteilung durch die Klammern angedeutet ist:

äußeres Blatt Pigmentschichte

innereß Blatt der sekundären Augenblase	Sehepithel	<ul style="list-style-type: none"> { Stäbchen-Zapfenschichte { Membrana limitans externa { äußere Körnerschichte
		<ul style="list-style-type: none"> { äußere plexiforme (molekulare) Schichte { innere Körnerschichte (Zwischenkörnerschichte) { innere plexiforme (molekulare) Schichte { Ganglienzellenschichte (innere Körnerschichte)¹⁾ { Nervenfaserschichte { Membrana limitans interna (besser Margo limitans internus).

1) Die eingeklammerten Bezeichnungen sind ältere.

Die Pigmentschichte zeigt eigentümliche Beziehungen zur nach innen folgenden Stäbchen-Zapfenschichte einerseits, zur außen anliegenden Gefäßschichte andererseits. Sie haftet viel fester an der letzteren, als am Sehepithel, von dem sie sich leicht ablöst. Sie wird daher vielfach, besonders von den Praktikern, der Chorioidea zugeordnet, während als Retina im engeren Sinne nur der aus dem inneren Blatte des Augenbeckens hervorgegangene Teil bezeichnet wird.

Die Pigmentschichte besteht aus einer einfachen Lage niedrig-prismatischer Epithelzellen, welche von der Fläche gesehen (Fig. 69) ein zierliches Mosaik von vorwiegend sechsseitigen Formen zeigt, deren durchschnittlicher Durchmesser $16\ \mu$ beträgt, während der ovale Kern, welcher im ungefärbten Objekt wie eine farblose Lücke erscheint, $7\ \mu$ mißt. Doch fallen stets auch fünf- und, besonders große, siebeneckige Zellen auf, welche dann zwei Kerne einschließen.

Die Grenzen der Zellen treten scharf durch stark lichtbrechende, pigmentfreie Kittleisten hervor, während das Innere der Zellen von eigentümlichen, braunen Pigmentkörnern und -stäbchen erfüllt wird.

Im Profil erscheinen die Zellen rechteckig und tragen an der Innenseite zahlreiche, feine protoplasmatische Fortsätze, mittels welcher sie die Außenglieder und Körper der folgenden Stäbchen-Zapfenschichte einhüllen. Der äußere Teil der Zellen enthält mehr rundliche, der innere und die Fortsätze mehr stäbchen- bis nadelartige Pigmentkörper, welche chemisch vom Melanin verschieden sind und daher als Fuscine (W. Kühne) bezeichnet wurden. Dieses Pigment zeigt, wie zuerst am Frosch festgestellt wurde, eine ausgesprochene Phototropie, indem es im belichteten Auge nach innen wandert und die Fortsätze bis an die Membrana limitans externa erfüllt, im Dunkelaugensich auf den äußeren, kernhaltigen Teil zurückzieht (Fig. 560, PL und PD).

In der Foveagegend nehmen die Pigmentzellen an Höhe zu und werden dabei schmaler, während in der Mitte der Ora besonders große, auch unregelmäßige und mehrkernige Zellen auftreten.

In der Schichte der Sehzellen unterscheidet man Stäbchen und Zapfen. Im peripheren Teile der Netzhaut überwiegen die ersteren.

Jedes Stäbchen stellt in seinem äußeren Teil ein drehrundes, zylindrisches Gebilde von über $1,5\ \mu$ Dicke dar, das ein Außen- und ein Innenglied unterscheiden läßt.

Das Außenglied ist stark glänzend und doppelbrechend; es besteht aus einer, offenbar sehr lezithinhaltigen Substanz, die sich mit Osmiumsäure schwärzt, ähnlich wie Nervenmark. Man unterscheidet an ihm eine fein-längsstreifige Hülle und einen, aus queren Plättchen aufgebauten und leicht in solche zerfallenden Inhalt (vgl. Fig. 560).

Dieses Außenglied enthält den Sehpurpur (Rhodopsin), einen sehr empfindlichen Farbstoff, der im Lichte sofort verschwindet, im Dunkeln nur dann wieder auftritt, wenn die Verbindung mit dem Pigmentepithel nicht gestört ist.

Das Innenglied ist mehr protoplasmatischer Natur, oxyphil, im frischen Zustande schwächer lichtbrechend. Es enthält in seinem äußeren Teile die Differenzierung eines dichteren Körpers, des Stäbchenellipsoids, welches längs verlaufende Fäden, den sog. Fadenapparat, und außerdem ein Diplosom enthält; dieses hängt mit einem, die Hülle des Außengliedes durchziehenden Außenfaden und mit einem bis an die Limitans ext. reichenden Innenfaden zusammen.

Der innere Teil des Innengliedes wird von feinen Längsfasern, Ausläufern der Müllerschen Stützfasern, dem sog. Faserkorb, umfaßt.

Nach innen von der Limitans ext. geht das Innenglied in eine dünne, oft variköse Faser (Stäbchenfaser) über, welche in größerer oder geringerer Entfernung von der Grenzmembran zu einem kernhaltigen Anteil anschwillt, der als Stäbchenkorn bezeichnet wird, dann wieder in eine Faser übergeht, die an der äußeren, plexiformen Schichte mit einem knöpfchenförmigen Ende aufhört.

Der Kern der Stäbchenfaser ist klein, fast rund, stark färbbar und erinnert so sehr an die Körner in der Kleinhirnrinde (daher Stäbchenkorn). Er zeigt eine eigentümliche Chromatinanordnung in Form von querstehenden Plättchen, so daß er an der

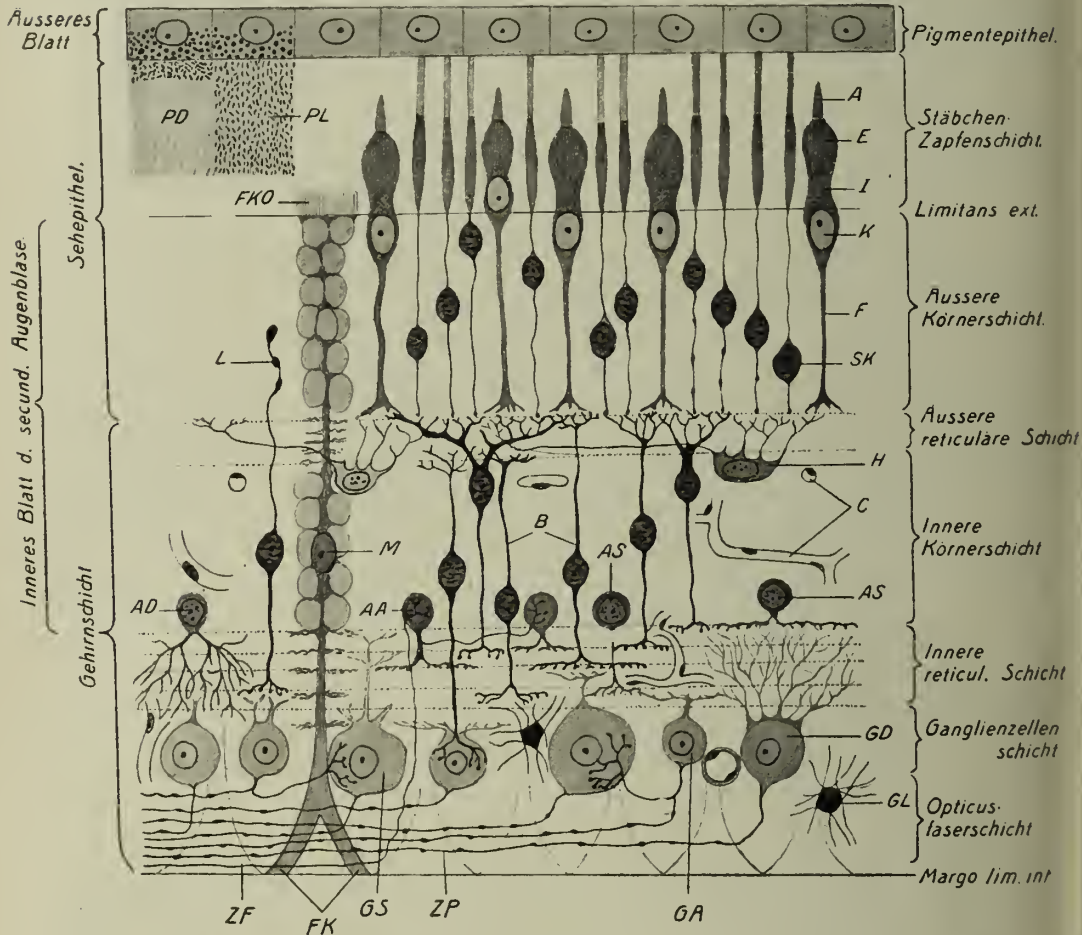

Fig. 560. Schema der menschlichen Netzhaut nach Ergebnissen der Golgischen Silberimprägnation zusammengestellt.

A Außenglied.
AA Assoziationsamakrine.
AD diffuse Amakrine.
AS schichtbildende Amakrine.
B Bipolaren.
C Kapillaren.
E Ellipsoid.
F Zapfenfaser.
FK Faserkegel.

FKO Faserkorb.
GA Ganglienzelle mit Assoziationskollaterale.
GD diffuse Ganglienzelle.
GL Gliazelle.
GS schichtbildende Ganglienzelle.
H Horizontalzelle.
I Innenglied (Myoid).
K Zapfenkorn.

L Landoltsche Keule.
M Kern einer Müllerschen Stützfaser.
PD Pigmentzelle in Dunkelstellung.
PL Pigmentzelle in Lichtstellung.
SK Stäbchenkorn.
ZF Zentrifugale Faser.
ZP Zentripetale Faser.

ganz frisch fixierten Netzhaut quergestreift erscheint. Dadurch, daß die Kerne in den Stäbchenfasern in verschiedenen Höhen angeordnet sind, täuschen sie eine Schichtung in diesem inneren Abschnitt der Sehzellschicht vor.

Die Zapfen (Fig. 560) sind kürzer, massiger als die Stäbchen, bestehen aber ebenfalls aus Innen- und Außenglied. Das Außenglied ist ähnlich beschaffen, wie das

er Stäbchen, endigt aber zugespitzt und nicht immer in derselben Höhe, da die Zapfen kontraktile sind (Gendren van Stort, Engelmann); es enthält keinen Sehpurpur.

Das Innenglied ist voluminöser und verleiht mit dem bauchig vorgewölbten Ellipsoid dem ganzen Gebilde ein flaschen- oder zapfenähnliches Aussehen. Das Ellipsoid besitzt einen besonders deutlich entwickelten Fadenapparat.

Der innere Teil des Innengliedes ist kontraktile, wird daher als Myoid bezeichnet.

Die Innenglieder enthalten bei den meisten Wirbeltieren farblose oder farbige Kugeln, deren Grundlage eine öartige Substanz ist. Die lebhaften Farben lassen sich auf drei lichtbeständige Chromophane zurückführen (Chloro-, Xantho- und Rhodophan).

Bei allen Ammalia sind Doppelzapfen ein charakteristisches Vorkommen; mit den Basen der Innenglieder verwachsene Zapfen, deren einer stets kleiner ist (Haupt- und Nebenzapfen).

Die Zapfenfaser ist viel breiter und endet an der äußeren, plexiformen Schicht mit einer Verästelung, die im ganzen eine kegelförmige Verbreiterung bedingt. Der Kern der Zapfenfaser liegt dicht am Innenglied, in der Regel knapp nach innen von der Membrana lim. ext., manchmal (Fig. 560) aber nach außen von ihr. Er ist groß, deutlich oval, schwächer färbbar als der Stäbchenkern und läßt am fixierten Objekt deutlich ein Kernkörperchen erkennen.

In der Mitte der Fovea finden sich nur Zapfen, die aber durch ihre Dünneheit ($2,5 \mu$) und Länge — sie erreichen bis zu 85μ — mehr an Stäbchen erinnern, jedoch keinen Sehpurpur enthalten. Von der Fovea nach außen nehmen die Zapfen an Dicke an der Peripherie bis auf $7,5 \mu$ zu, an Länge ab — bis auf 22μ dicht an der Ora serrata — und es mischen sich ihnen allmählich Stäbchen bei. Anfänglich treten sie einzeln zwischen den Zapfen auf, so daß sie an Flachschnitten einfache Kreise um eine bilden, weiterhin werden diese Kreise 3—4fach. In der Ora serrata nimmt die Zahl der Stäbchen wieder ab, die der Zapfen relativ zu.

Mit den inneren Enden der Sehzellen stehen nervöse Elemente der inneren Körnerschicht in Berührung, die sog. Bipolaren, welche an gewöhnlich gefärbten Präparaten an die Körnerschichte des Kleinhirns erinnern. Ihr Körper umschließt einen kleinen, kugeligen, stark färbbaren Kern, dessen Chromatin manchmal auch eine Anordnung in Querbändern erkennen läßt.

Von diesem kernhaltigen Körper geht in radiärer, aber entgegengesetzter Richtung, ein Fortsatz ab; der äußere steht durch eine dendritische Endverzweigung mit den Enden der Sehzellenfasern in Berührung, und zwar kann man Bipolaren mit starker und solche mit spärlicher Verzweigung unterscheiden.

Manche senden ihren peripheren Fortsatz auch tief (bis gegen die Membrana lim. ext.) in die Epithelschicht, wo ihre varikösen Anschwellungen als Landoltsche Keulen bekannt geworden sind.

Der innere Fortsatz endigt, dendritisch verzweigt, in der inneren plexiformen Schicht, und zwar in verschiedenen, übereinander gelegenen Ebenen. Die längsten Fortsätze reichen bis an die Körper der innen gelegenen Ganglienzellen, an die sich ihre Dendriten anlegen; die kürzeren stehen mit den nach außen abgehenden, ebenfalls verschiedenen Ästen der Dendriten der Ganglienzellen in Berührung.

Man hat Stäbchen- und Zapfenbipolaren unterscheiden wollen (Ramon y Cajal), doch läßt sich an solcher Unterschied nicht streng durchführen.

Die innere Körnerschicht enthält außerdem noch zahlreiche Ganglienzellen, welche als Spongioblasten bezeichnet worden sind und die innerste Zone der inneren Körnerschicht einnehmen. Sie besitzen keine eigentlichen, längeren Neuritfortsätze, werden daher jetzt als Amakrinen¹⁾ bezeichnet.

1) α-privativum, μακρός lang und ἵνός Faser.

Ihr protoplasmatischer Körper geht nach innen in ein baumartiges Geäst über (diffuser Spongioblast) oder er sendet einen kurzen Fortsatz nach innen, der sich in der inneren, plexiformen Schichte, wieder in verschiedenen Höhen, in ein horizontal ausgebreitetes, dendritisches Geäst auflöst; man bezeichnet solche Zellen als schichtbildende Amakrinen. Oder aber einzelne dieser Zellen senden einen horizontalen Ast aus, dessen Telodendrien am Körper einer benachbarten Amakrine endigt (Assoziations-Amakrinen).

An der äußeren Oberfläche der inneren Körnerschichte finden sich noch Zellen mit horizontal verlaufenden Neuriten (Horizontalzellen), deren Dendrite mit den Sehzellen in Berührung stehen, während die Neurite sich in Telodendrien auflösen, welche mit weiter entfernten Sehzellen in Kontakt treten.

Schließlich enthält die innere Körnerschicht noch die Kerne der eigentümlichen radiären Müllerschen Stützfasern. Diese bilden der Hauptsache nach das Stützgerüst für die nervösen Elemente und durchsetzen die Netzhaut zwischen den beiden Membranae limitantes der ganzen Dicke nach, ja diese Grenzmembranen werden geradezu von den Müllerschen Stützfasern gebildet.

Sie besitzen einen faserförmigen Körper, welcher im Bereiche der plexiformen und der Optikusfaserschichte seitlich dornen- oder fadenartige Fortsätze trägt, die als glöse Umhüllung der nervösen Elemente dienen, während sie im Bereiche der Körnerschichten blasenförmige Nischen zur Aufnahme der verschiedenen Zellkörper, besonders der Stäbchenkörner, bilden.

Die inneren Enden der Stützfasern sind kegelförmig verbreitert oder gabelig geteilt und mit einer Art Fußplatte versehen. Durch den Zusammenschluß dieser Fußplatten wird nun die Membrana limitans interna gebildet. An versilberten Präparaten grenzen sich diese Fußplatten nach Art einer Epithelzeichnung ab, doch handelt es sich nicht um eine isolierbare Membran; daher spricht man besser von einem Margo limitans internus. Er reißt allerdings leicht ab, so daß er dann als Membran, die Oberfläche der Retina aber rauh erscheint.

Manche Autoren lassen diese inneren Enden der Stützfasern sich mit einer wirklichen, isolierbaren Membr. lim. int. verbinden und fassen als solche die Grenzhaute des Glaskörpers, die Membrana hyaloidea, auf, welche aber streng genommen nicht mehr zur Netzhaut gehört. In frühen Entwicklungsstadien hängt sie allerdings so innig mit ihr zusammen, daß der Glaskörper sozusagen selbst einen Teil der Retina darstellt.

Die äußeren Enden der Stützfasern schließen sich zur Membrana limitans externa zusammen. Diese erscheint aber siebartig durchlöchert zum Durchtritt der Stäbchen-Zapfenfasern. Über sie nach außen setzen sich die Stützfasern aber noch in Form paralleler, feinsten Härchenbesätze fort, welche die Innenglieder der Stäbchen und Zapfen als Faserkörbe umfassen.

Die Ganglienzellschichte besteht im peripheren Teile der Netzhaut aus einer einfachen Lage größerer und kleinerer Zellen, welche ihren zentripetalen Neuritfortsatz nach innen in die Schicht der Optikusfasern abgeben.

Sie gelangen weiter durch den Sehnerv, den sie zum Teil zusammensetzen, in das Corpus geniculatum externum und in den Thalamus opticus, wo sie mit Telodendrien endigen. Sie geben teilweise rückläufige Kollateralen ab, von denen einige an benachbarten Ganglienzellen, andere in der inneren plexiformen Schicht endigen.

Am entgegengesetzten äußeren Pol der Ganglienzellen entspringen Dendrite, die sich entweder dicht am Körper in ein Endgeäst auflösen (diffuse Ganglienzellen) oder sich in verschiedenen Tiefen horizontal ausbreiten (schichtbildende Ganglienzellen).

Die schmale äußere und die breitere innere plexiforme Schichte werden demnach ausschließlich von den Dendriten und Telodendrien der drei übereinander geschichteten

Zellagen (Sehzellen und innere Körnerschicht einerseits, der letzteren und der Ganglienzellschicht andererseits) und den glösen Fortsätzen der Müllerschen Stützfaser gebildet. Dazu kommen in der inneren plexiformen Schichte, welche selbst wieder eine, besonders bei den Vögeln, deutlich konzentrische Schichtung erkennen läßt, noch Kapillaren.

Die Optikusfaserschichte besteht außer den besprochenen, zentripetalen Neuriten der Ganglienzellen auch aus zentrifugalen, vom Gehirn kommenden Fasern, welche mit ihren Telodendrien bis an die Amakrinen der inneren Körnerschicht heranreichen und diese umspinnen.

An Meridionalschnitten erscheinen die Optikusfasern längs, an Äquatorialschnitten quer getroffen. An letzteren erkennt man dann eine Bündelanordnung der Optikusfasern und es treten zwischen den Bündeln deutlich die Kegel der Müllerschen Fasern hervor.

Wie schon in der Ganglienzellschichte, finden sich auch in der Optikusfaserschichte endlich noch Gliazellen vom Typus der Astrozyten, deren faserförmige Ausläufer zwischen den Nervenfasern ein Gerüst bilden und an der Oberfläche der Gefäße, welche sich hier ausbreiten, wie in den Zentralorganen, zu einer Membrana limitans verschmelzen.

Macula und Fovea.

Gegen die Macula (Fig. 561) nimmt die Nervenfaserschichte, wie schon erwähnt, an Dicke ab, während die anderen Schichten zunehmen, um endlich in der Fovea bis auf die Schichte des Sehepithels zu verschwinden. Dieses verändert sich gegen die Macula in der Weise, daß allmählich die Stäbchen verschwinden und in der Fovea nur mehr Zapfen von geänderter Form (siehe S. 467) vorhanden sind.

Die Zapfen nehmen auch beträchtlich an Länge zu, weshalb hier die Membrana lim. ext. vorgewölbt erscheint, was allerdings von anderer Seite als Kunstprodukt gedeutet



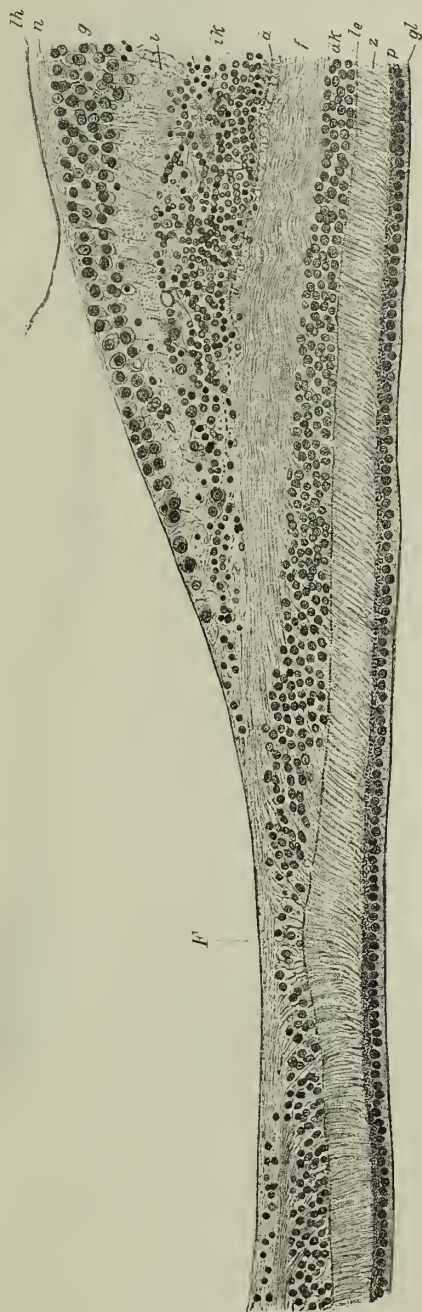

Fig. 561. Die Fovea centralis retinae eines menschlichen Auges am senkrechten horizontalen Durchschnitt. Rechts der Limbus, bei *f* der Fundus foveae. *a* äußere retikuläre Schicht; *ak* äußere Körnerschicht; *f* Henlesche Faserschicht; *g* Ganglienzellschicht; *gl* Glashaut der Chorioidea; *i* innere plexiforme Schicht; *lh* Limitans externa; *le* Limitans interna; *lh* Margo limitans internus und Membrana hyaloides, die weiter gegen die Fovea zu abgehoben erscheint; *n* Nervenfaserschicht; *p* Pigmentepithel (äußeres Blatt der sekundären Augenblase); *z* Zapfen, etwas schief gelegt. V. 140. (v. E.)

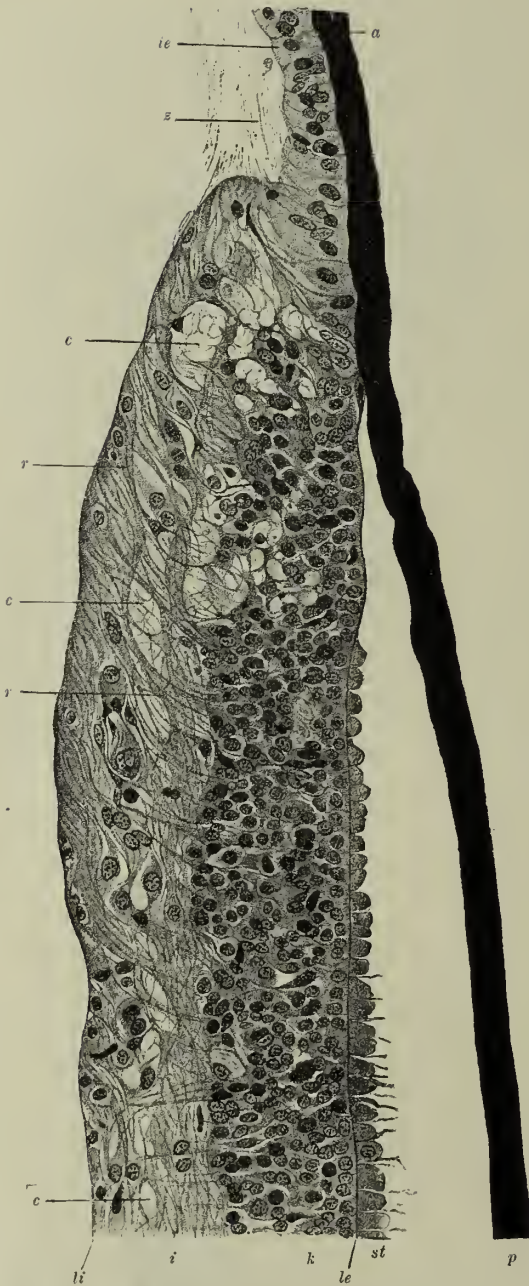

Fig. 562 Ora serrata retinae am meridionalen Durchschnitt. Zeners Flüssigkeit. *a* äußere pigmentierte Zellschicht der Pars ciliaris retinae; *c* zystenartige Räume; *i* innere plexiforme Schicht mit der Ganglien- und Nervenfaserschicht zusammengefloßen; *ie* innere pigmentfreie Zellschicht der Pars ciliaris retinae; *k* äußere und innere Körnerschicht zusammengefloßen; *le* Limitans externa; *li* Margo limitans internus; *p* Pigmentschicht abgehoben; *r* Müllersche Radiärfasern; *st* Zapfenschicht; *z* Zonulafäserchen. V. 290. (v. E.)

wird. Die Kerne dieser Zapfen finden wegen der Dünnhheit der letzteren nicht mehr alle an der Limitans Platz und ordnen sich daher in 2—3 Reihen übereinander an. Die Zapfenfasern sind vom Zentrum der Fovea, der sog. Foveola fundi, ringsum radiär nach außen geneigt und bilden in der Macula eine eigene, schrägstreifige Schichte zwischen äußerer Körnerschicht und äußerer plexiformer Schichte, die als Henlesche Faserschicht bezeichnet wird.

In der Gehirnschicht nimmt die innere Körnerschicht durch Vermehrung der Bipolaren an Dicke zu, am auffallendsten ist aber die Dickenzunahme der Ganglienzellenschicht, die in der Macula auf 7—9 Zellagen anwächst.

Von der Gehirnschicht geht auf die Oberfläche der Fovea nichts mehr über als eine dünne Gliage, welche durch die Grenzhaute des Margo lim. ext. abgeschlossen erscheint. Doch kommen hier individuelle Schwankungen vor, so daß manchmal noch einzelne Elemente der inneren Körnerschicht bis in die Fovea reichen können.

Ora serrata retinae.

Am vorderen Rande der Retina sinkt die Schichtung des inneren Blattes plötzlich ab (Fig. 562) zu einem einschichtigen Zylinderepithel, Ziliarepithel, welches mit dem äußeren Blatte, dem Pigmentepithel, weiter zieht, um das Corpus ciliare und die hintere Fläche der Iris als Pars ciliaris und iridica retinae zu überziehen.

Dieser Abfall der Schichten erfolgt aber, wie erwähnt, nicht in einer zum Äquator des Auges parallelen Kreislinie, sondern in einer, mehr oder minder deutlich gezähnten, oder gezackten Linie, der Ora serrata. Die Zähne fehlen an der temporalen Seite oft ganz, sind dagegen an der nasalen gut ausgebildet.

Am Schnitt erscheint der Abfall verschieden gestaltet, nicht nur individuell, sondern auch je nachdem der Schnitt durch eine Zacke oder zwischen zwei solche fällt. Er kann scharfkantig oder abgerundet sein, aber sogar spornartig überhängend erscheinen.

Wie schon erwähnt, werden die Zapfen hier kürzer, dicker und wegen rascherer Abnahme der Stäbchen relativ zahlreicher. Endlich hören Stäbchen und Zapfen auf und die Membr. lim. ext. verschmilzt mit dem Kitt zwischen beiden Epithelblättern. Die beiden Körnerschichten mischen sich durch die äußere plexiforme Schichte, verschmelzen und verschwinden schließlich. Die Ganglienzellen und Nervenfasern hören schon $\frac{1}{2}$ —1 mm vor dem Abfall auf und die innerste Schichte wird fast nur aus den Faserkegeln der Müllerschen Stützfasern gebildet, sieht daher radiär oder schräg gestreift aus.

Die Augen Erwachsener zeigen in der Gegend der Ora serrata fast stets eigentümliche Höhlen- oder Zystenbildung, welche bereits vor dem 20. Lebensjahre beginnen. Sie bleiben immer auf die Schichten zwischen den beiden Membranae limitantes beschränkt.

Mit dem Alter fließen die Höhlen zu weiten, verästelten Räumen (Blessing) zusammen, so daß zwischen ihnen nur säulenartige Scheidewände aus Stützfasern übrig bleiben. Die Retina nimmt dadurch hier an Dicke zu, so daß sie hinter der zystisch degenerierten Partie dünner ist.

Der vordere Rand der Retina ist in einer Ausdehnung von etwa 4 mm blind.

Die Verhältnisse des doppelten Epithelblattes, welches den Ziliarkörper und die hintere Fläche der Iris überzieht, sollen im Zusammenhang mit der Gefäßhaut besprochen werden.

Der Glaskörper (Corpus vitreum).

Der reife Glaskörper ist eine gallertartige Masse, welche durch ihr starkes Lichtbrechungsvermögen (Index 1,334) und durch einen sehr hohen Wassergehalt (bis zu 98,6 %) ausgezeichnet ist. Trotz des letzteren bewahrt der isolierte Glaskörper seine Form infolge der eigentümlichen Anordnung seiner spärlichen organischen Grundsubstanz.

Diese besteht aus einem gliafaserartigen Stützgerüst (Fig. 563), dessen Fibrillen zu netzartig verbundenen Balken oder scheinbaren Blättern angeordnet sind. Sie bilden durch vielfache Überkreuzung maschen- und kammerartige Räume, welche die Flüssigkeit, den Humor vitreus, enthalten. Die scheinbaren Lamellen strahlen, besonders vom Orbiculus ciliaris, vor der Ora serrata fächerartig aus. Hier, wie am Sehnerveneintritt, haftet der Glaskörper fest, während er sich im Bereich der Retina mit seiner oberflächlichen, verdichteten Schichte, der Membrana hyaloidea, leicht ablöst. Das Ziliarepithel vor der

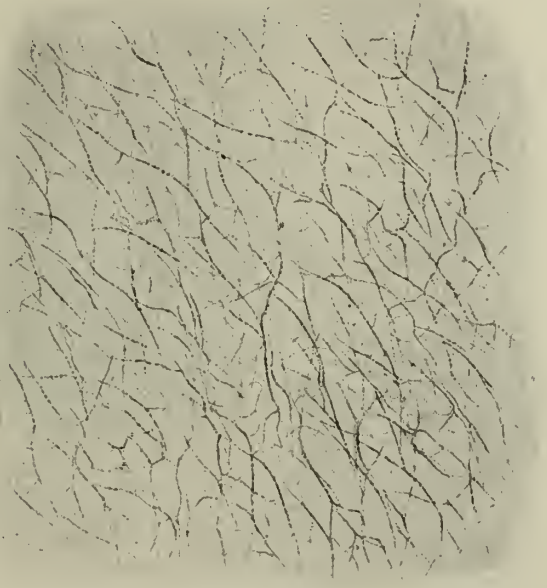

Fig. 563. Glaskörpergewebe (aus der Mitte des Glaskörpers) von demselben Embryo und Schnitt wie Fig. 555. V. 500.

Ora serrata muß auch als Matrix des Glaskörpergewebes betrachtet werden, von der aus es weiterwächst. Daher hat man diese Stelle als Glaskörperbasis (Salzmann) bezeichnet (Fig. 566).

Von ihr aus strahlen nun die scheinbaren Lamellen, einerseits nach vorn bis an die Linse aus, andererseits nach innen gegen die Mitte und nach hinten.

Während die Faserbündelchen an der Oberfläche anscheinend fast parallel verlaufen und so eine lamelläre Anordnung vortäuschen, überkreuzen sie sich im Inneren fast unter rechten Winkeln, wobei sie sich immer feiner aufpinseln und so den Kern des Glaskörpers bilden.

Nach innen vom Grenzsau, der Retina, den die einen als *Membrana limitans interna* bezeichnen, findet sich im hinteren Bulbusabschnitt eine isolierbare, meist abgehobene Membran (Fig. 561), welche von den anderen als eigentliche *M. lim. int.* aufgefaßt, von ersteren dem Glaskörper als *M. hyaloidea* zugerechnet wird.

Dieses Häutchen, welches bald fester mit der Netzhaut, bald mit dem Glaskörper, d. h. mit seiner hinteren Grenzschichte, verbunden ist, setzt sich auf den Ziliarteil der Retina fort, während der Glaskörper, welcher hier zurückweicht und vorn in einer seichten Delle, der *Fossa patellaris*, die Linse aufnimmt, sich mit einer verdichteten Randschichte, der vorderen Grenzschichte (Fig. 566), deutlich abgrenzt und so die hintere Grenze der hinteren Augenkammer bildet.

Diese Grenzschichte ist besonders mit dem Linsenrande fester verbunden, während zwischen der hinteren Linsenfläche und der vorderen Glaskörperfläche ein Spaltraum, der postlenticuläre Raum, vorhanden ist.

In den oberflächlichen Teilen des Glaskörpers, besonders in der Gegend der Ora serrata und des Sehnerveneintrittes finden sich verstreute Wanderzellen, deren Körper oft blasenförmige Aufreibungen zeigen.

Nach außen von der Netzhaut folgt die Aderhaut, welche sich vorn in die Regenbogenhaut fortsetzt.

Die Aderhaut (*Chorioidea*, *Chorioides*, *Tunica nvea*)

ist durch reichen Pigmentgehalt ausgezeichnet¹⁾. Sie läßt im allgemeinen vier Schichten erkennen:

1. Dem Epithel der Retina anliegend, eine feine, am Querschnitt homogen erscheinende Glashaut, die *Lamina basalis* (Bruchsche Membran²⁾) (Fig. 564). Diese ist nicht für sich isolierbar und läßt bei genauer Untersuchung eine Zusammensetzung aus einer inneren, homogenen, kutikularen Lamelle und aus einer äußeren elastischen Grenzschichte erkennen. Letztere besteht aus einem dichten Netzwerk feinsten, elastischer Fäserchen, die mit solchen der weiter nach außen gelegenen Schichten zusammenhängen.

2. Die *Choriocapillaris*, ein engmaschiges Kapillarnetz³⁾, das in inniger Beziehung zur Ernährung der Sehzellenschichte steht und nur bis zur Ora serrata reicht. Seine Maschen sind vielfach enger als die Durchmesser der weiten, mehrere Blutkörperchen nebeneinander fassenden Kapillaren. Ein feinfaseriges Füllgewebe in den Kapillarmaschen, dem sich nach außen Zellen beimischen, verbindet diese Schichte mit

1) Entfernt man von einem Augapfel die Sklera und Hornhaut, so sieht das Auge infolge der reichen Pigmentierung der Aderhaut wie die Beere einer blauen Traube aus, der man den Stiel herausgerissen hat; das Loch entspricht der Pupille. Von dieser Ähnlichkeit rührt die Bezeichnung *Tunica uvea* her.

2) Andere bezeichnen als solche die faserige Schichte des *Dilatator iridis*.

3) Es gehört mit dem respiratorischen Kapillarnetz der Lungenalveolen und dem um die Schilddrüsenblasen zu den dichtesten Gefäßnetzen überhaupt.

3. der Gefäßschichte. Diese enthält die groben Gefäßverästelungen, Arterien und die Wirtelvenen (*V. vorticosae*), welche hinter dem Äquator hervortreten.

Das Stroma zwischen den Gefäßen enthält kollagene und reichlich elastische Fasern und Membranen, Endothelhäutchen, welche zirkumvaskuläre Scheiden um die Venen

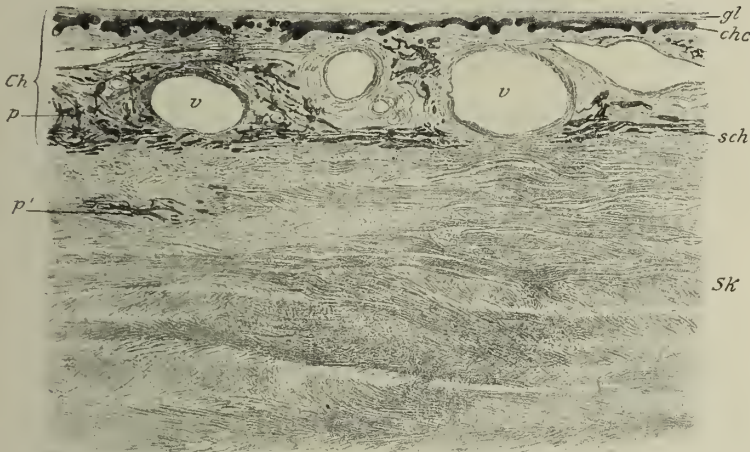

Fig. 564. Chorioidea und Sklera eines enukleierten Auges am senkrechten Durchschnitt. Zenkers Flüssigkeit. *ch* Chorioidea; *sk* Sklera; *chc* Lamina choriocapillaris; *gl* Glashaut; *p* Pigmentzellen; *p'* Pigmentzellen in der Sklera; *sch* Lamina suprachorioidea; *v* Venae vorticosae. V. 135. (v. E.)

bilden, endlich zahlreiche Pigmentzellen. Während sich die großen Venenstämme oberflächlich ausbreiten, bilden die kleineren eine tiefere Schichte, um dann in die Kapillaren überzugehen. Gegen die Oberfläche nehmen Lamellen und Pigmentzellen besonders zu und bilden die

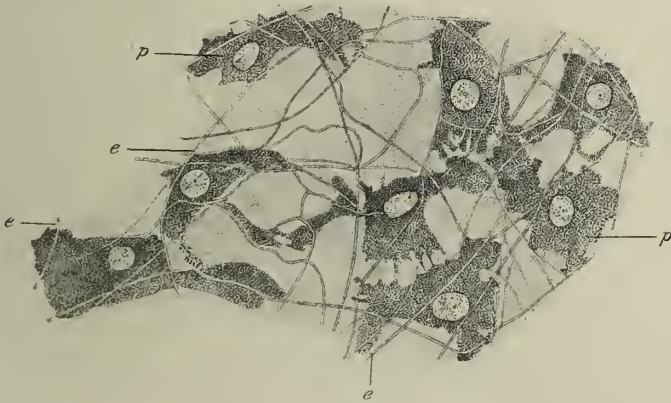

Fig. 565. Lamelle der Suprachorioidea isoliert in verdünntem Glycerin. *e* elastische Fasern; *p* Pigmentzellen. V. 325. (v. E.)

4. Schichte, die Suprachorioidea. Diese besitzt einen ausgesprochen lamellären Aufbau mit Spalträumen zwischen den Blättern.

Die Lamellen (Fig. 565) hängen untereinander vielfach zusammen und enthalten feine, elastische Fasernetze und ganz platte, plump verästelte Pigmentzellen (siehe

S. 115), welche von braunen Melaninkörnchen erfüllt sind. Nur die Stelle, welche der Kern einnimmt, ist frei von diesen Körnchen und erscheint im Flächenbilde als rundliche, farblose Lücke. Außerdem ziehen über viele Zellen gerade, helle, sich kreuzende Linien, durch welche der platte Zellkörper oft wie zerschnitten erscheint. Es sind dies Eindrücke der über die Zellen hinwegziehenden elastischen Fasern.

Im Ziliarteil, oft noch hinter der Ora serrata, treten in der Suprachorioidea glatte Muskelbündelchen auf¹⁾, welche weiter vorn zu einem mächtigen Muskel, dem M. ciliaris, werden, der hier eine beträchtliche Verdickung der Chorioidea bewirkt. Er besitzt im allgemeinen einen gerüstförmigen Bau durch seitlichen Bündelaustausch, läßt aber verschiedene Teile erkennen. Seine äußersten Bündel verlaufen fast rein meridional und inserieren am Skleralwulst (S. 481). Sie ziehen bei der Kontraktion die Chorioidea nach vorn und werden daher auch als Tensor chorioideae (Fig. 566, MC) bezeichnet. Der vorderste und innerste Abschnitt zeigt rein zirkulären Verlauf und wird als Müllerscher Muskel bezeichnet; zwischen beiden ist eine mehr radiär verlaufende, am Meridionalschnitt deutlich netzartige Partie eingeschaltet.

Beim myopischen Auge kann der zirkuläre Anteil ganz fehlen, während er beim hypermetropen stark entwickelt ist. Der Ziliarmuskel springt dann am Meridionalschnitt mit einer fast rechtwinkligen Kante nach innen vor.

Die Lücken zwischen den Muskelbündeln sind von Bindegewebe, das reichlich elastische Fasern, Blutgefäße, Nerven und manchmal (bei stark pigmentierten Augen) auch Pigmentzellen führt, ausgefüllt.

Nach innen und vorn vom Ziliarmuskel springt die Chorioidea in Form blatt- oder kammförmiger Erhebungen, den Ziliarfortsätzen (Processus ciliares), vor. Sie dienen hauptsächlich zur Regulation des intraokulären Druckes und erzeugen wohl auch das Kammerwasser, aber durch Transsudation, nicht durch Sekretion. Sie sind radiär gegen die Linse gerichtet und bilden, von der Innenfläche betrachtet, in ihrer Gesamtheit die Corona ciliaris, die in der Regel aus 70 solcher Fortsätze besteht.

Ihre Grundlage wird von fibrillärem Bindegewebe²⁾, das gegen die Iriswurzel hin eine besonders dichte Anordnung zeigt, mit zarten elastischen Fasern, gebildet, enthält nur spärliche Pigmentzellen und schließt ein weitmaschiges Gefäßnetz ein. Außer dem Hauptstamm besitzen sie seitlich reich gebuchtete, faltenartige Anhänge, die Plicae ciliares.

Ihre Oberfläche wird, wie die des zwischen ihnen und der Ora serrata gelegenen, anscheinend glatten Orbiculus ciliaris, von dem doppelten Epithelblatt der Pars ciliaris retinae überzogen. Diese Oberfläche des Orbiculus ist aber durchaus nicht eben, sondern besitzt stärkere, meridionale Leisten, welche sich nach vorn und nach den Seiten reichlich verzweigen. Indem die Zweige sich zu geschlossenen Maschen vereinigen, entsteht ein Netzwerk mit tiefen Grübchen, das Reticulum von H. Müller.

Diese grubige Oberfläche wird von dem äußeren Pigmentblatte glatt überzogen, wobei sich dessen Zellen in die Grübchen einsenken und es stellenweise zur Bildung drüsenartiger Zapfen (Fig. 567), nicht aber zu einer Schichtung der Epithelzellen kommt.

Diese Pigmentzellen zeigen im Vergleich mit jenen der Pars optica retinae wesentlich andere Verhältnisse. Es fehlen ihnen die inneren Fortsätze und die farblosen Kittleisten, so daß sie keine deutlichen Grenzen erkennen lassen, und ihr Pigment besteht nur mehr aus gröberen und feineren Kügelchen.

Auf den Kämme der Ziliarfortsätze ist dieses Pigment nur spärlich vorhanden, so daß jene weißlich auf dunklem Grunde erscheinen, da die Zwischenräume (Ziliartäler) und Anhänge stark pigmentiert sind. Dieses Pigmentepithel wird innen von

1) Ausnahmsweise finden sich auch weit hinten (um den eintretenden Sehnerven) vereinzelte glatte Muskelzellen (E. Fuchs).

2) Es degeneriert in alternden Augen häufig hyalin.

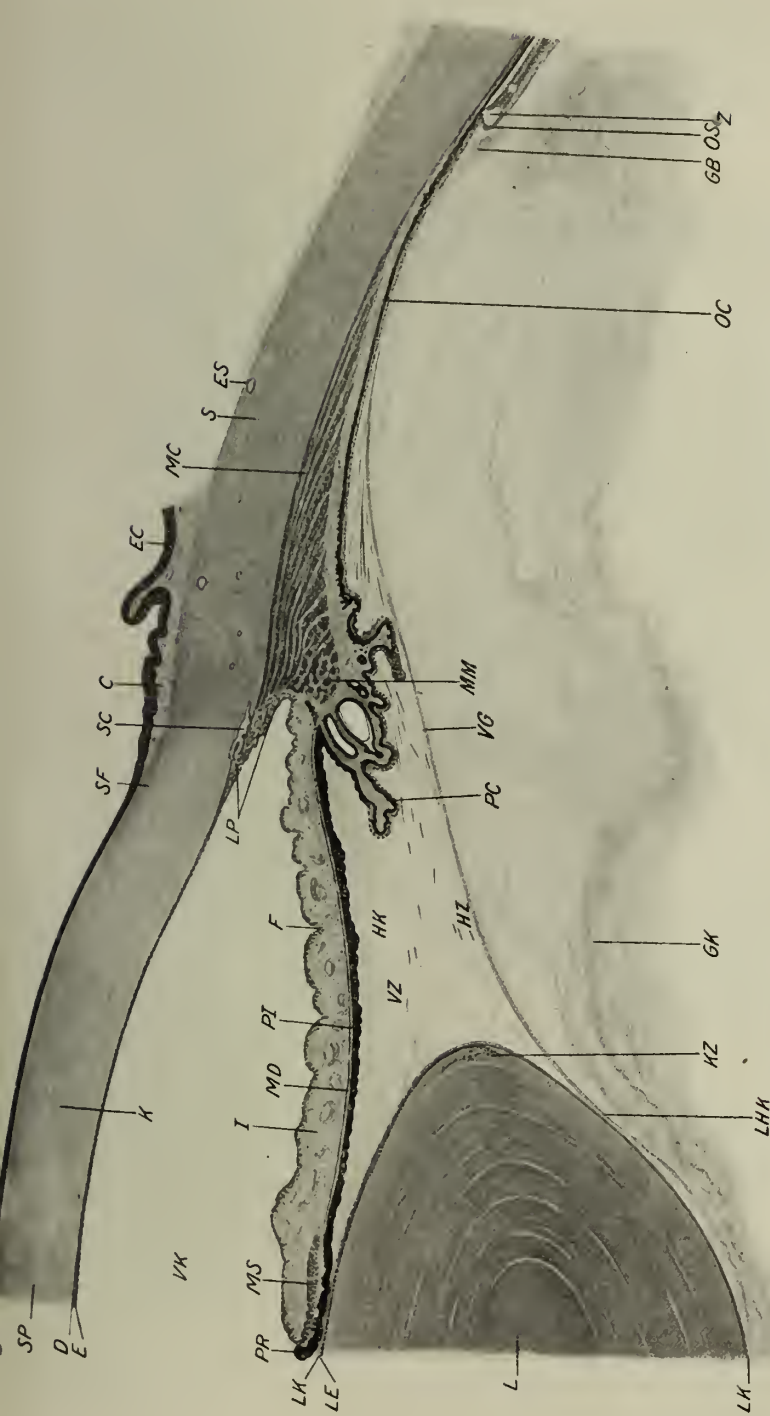

Fig. 566. Von einem meridionalen Durchschnitt durch den Augapfel einer Hingerrichteten. Erickia Flüssigkeit mit Eisessigsatz. V. 17.

- B Bowman'sche Membran.
 C Bindehaut.
 D Descemet'sche Membran.
 E Endothel der Hornhaut.
 HK geschichtetes Epithel der Bindehaut.
 MS Episklerales Gewebe.
 LHK Kontraktionsfurchen der Iris.
 GK Glaskörperbasis.
 GK Glaskörperfasern.
 HZ Hintere Augenkammer.
 HZ Hintere Zonulafasern.
 I Iris.
 K Hornhaut.
 KZ Kernzone am Linsenrande.
 L Linsenkern.
 LE Linsenepithel.
 LHK Ligamentum hyaloideo-capsulare.
 LK Linsenkapsel.
 LP Ligamentum pectinatum.
 MC Musculus ciliaris.
 MD Musculus dilatator iridis.
 MM Müller'scher Anteil.
 MS Musculus sphincter iridis.
 OC Orbiculus ciliaris.
 OS Ora serrata.
 PC Processus ciliares.
 PI Pars iridica retinae.
 PR Pupillarrand der Iris.
 S Sklera.
 SC Sinus venosus Schleimmi.
 SF auf die Vorderfläche der Hornhaut übergreifende Sklera.
 SP Subst. propria corneae.
 VE Vorderes Hornanteptitel.
 VK Vorderer Glaskörpergrenze.
 VZ Vorderer Zonulafasern.
 Z Zysten in der Retina.

einer Lage pigmentfreier, zylindrischer Zellen, dem Ziliarepithel überzogen, welche im wesentlichen den modifizierten Stützzellen der Netzhaut entsprechen.

Sie sind fest mit dem Pigmentepithel verbunden, so daß eine Ablösung hier nicht vorkommt und sie nehmen nach vorn zu an Höhe ab. Sie besitzen längliche, basalständige Kerne und sind meist nach vorne, teilweise aber auch gegen die Ora



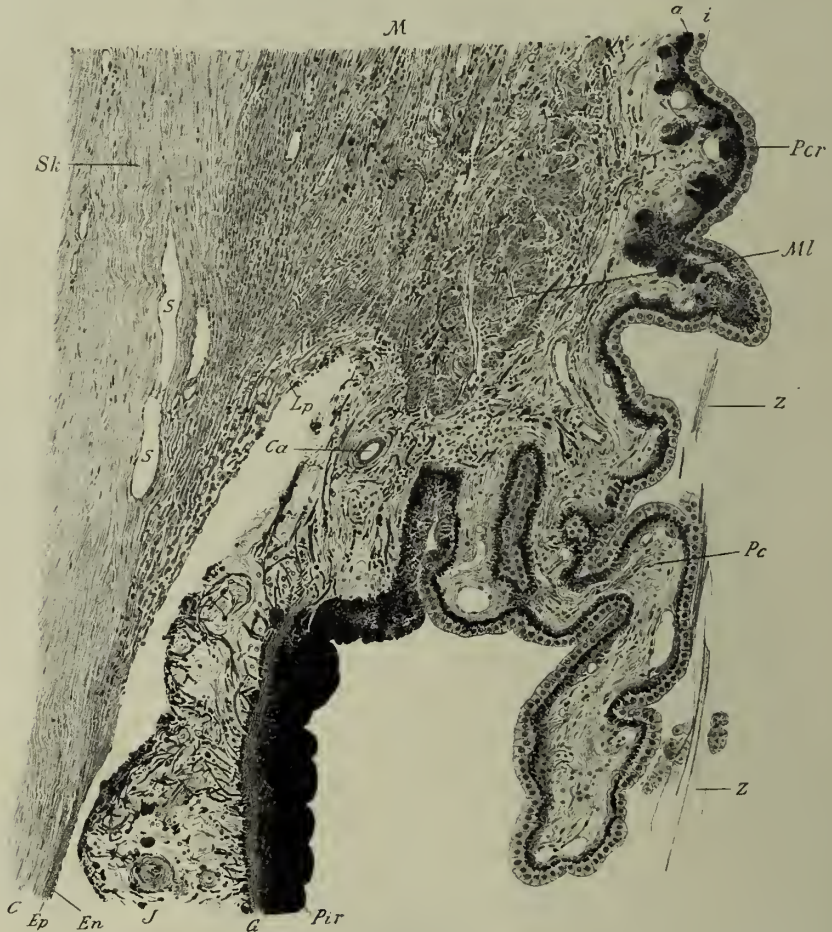

Fig. 567. Iriswinkel eines enukleierten Auges am Meridionalschnitt. Zenkers Flüssigkeit. *C* innerste Schichten der Substantia propria corneae; *Ca* Circulus arteriosus iridis major; *En* Endothel; *Ep* Elastica posterior (Descemeti); *G* Musc. dilatator iridis; *J* Irisstroma; *Lp* Ligamentum pectinatum iridis; *M* Musc. ciliaris; *MI* sein zirkulärer Anteil (Müller); *Pc* Processus ciliaris; *Pcr* Pars ciliaris; *Pir* Pars iridica retinae; *S* Schlemm'scher Kanal; *Sk* innere Schicht der Sklera; *Z* Fasern der Zonula Zinnii; *a* äußeres pigmentiertes; *i* inneres Blatt der Pars ciliaris retinae. V. 90. (v. E.)

serrata geneigt, wodurch Überkreuzungen zustande kommen. An ihren Oberflächen tragen sie eine membranartige, kutikuläre Bedeckung, die Fortsetzung des Margo limitans internus, der aber in der Nähe der Ora serrata (an der Glaskörperbasis) kaum oder nicht wahrnehmbar ist.

Gegen die Iriswurzel treten in den Zellen ebenfalls Pigmentkörnchen auf, so daß auch dieses innere Blatt zum Pigmentepithel wird, wie dies an der hinteren Fläche der Iris der Fall ist.

Die Iris oder Regenbogenhaut

läßt, von vorn betrachtet, ein kreisrundes Loch, die Pupille, erkennen, welches etwas nasalwärts verschoben ist. Etwa $1\frac{1}{2}$ mm nach außen vom Pupillarrand und konzentrisch mit ihm verläuft eine Zackenlinie, an welcher beim Fetus die Pupillarmembran ihren Ansatz fand und welche die vordere Irisfläche in eine innere, schmale Pupillar- und in eine äußere, breitere Ziliarzone teilt.

Die Vorderfläche zeigt eine radiär-streifige, teils netzförmige Zeichnung mit grubigen Vertiefungen (Krypten) und, im Ziliarteil, teils auch konzentrische sog. Kontraktionsfurchen (Fig. 566).

An der Vorderfläche besitzt die Iris ein Endothel, welches eine Fortsetzung des hinteren Hornhautendothels, aber nicht eine geschlossene Lage polygonaler Zellen, wie dieses, ist, sondern von Elementen der tieferen Schichte vielfach durchbrochen zu sein scheint. Die unregelmäßig polygonalen Zellen besitzen ovale oder nierenförmige Kerne.

Dann folgt eine an Gallertgewebe erinnernde vordere Grenzschichte. Sie besteht vorwiegend aus verästelten Pigmentzellen, welche anastomosieren, aus sehr spärlichen Bindegewebsfibrillen, enthält dagegen reichlich Nervenendigungen. Sie bedingt die Farbe der Iris und ist an blauen Augen schwächer entwickelt als an braunen. An der Stelle von Krypten kann sie, wie das Endothel, ganz fehlen, so daß das

Kammerwasser unmittelbar die folgende Gefäßschicht, eine Fortsetzung der gleichnamigen Schichte des Corpus ciliare bespült. Diese bildet das eigentliche Irisstroma und enthält die vorwiegend radiär verlaufenden Gefäße und reichliche Nervengeflechte, eingelagert in ein ungemein zartes, fibrilläres Gewebe, das nur um die Gefäße eine dichtere Anordnung als Adventitia zeigt. Elastische Fasern fehlen im Stroma fast ganz, dagegen enthält es Pigmentzellen, hauptsächlich um die Adventitia der Gefäße, farblose ästige Zellen und spärliche Wanderzellen. Die Pigmentzellen, zahlreich in

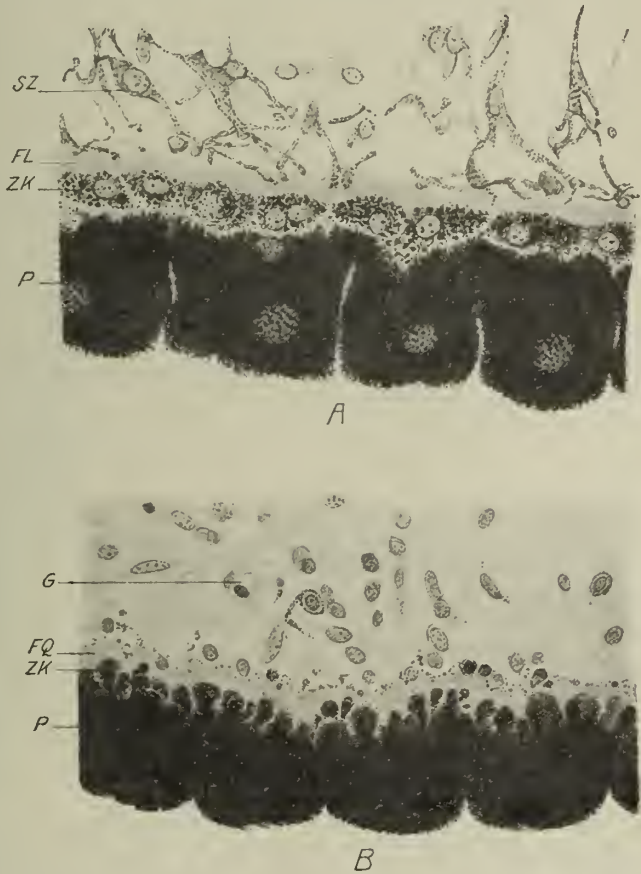

Fig. 568. A Aus einem radiären Längsschnitt durch eine dunkle Iris. Bulbus operativ entfernt, in Formol fixiert. Hinterer Abschnitt. FL Fibrillen des Musc. dilatator längs getroffen; P Pigmentschichte (inneres Blatt der sekundären Augenblase); SZ pigmentierte Stroma-Zellen der Gefäßschicht; ZK pigmentierte Zellkörper des Musc. dilatator (äußeres Blatt der sekundären Augenblase). B Tangentialschnitt durch eine helle Iris. Mensch. Müllers Flüssigkeit. Fasern des M. dilatator quergetroffen (FQ). G Blutgefäße im Stroma. V. 380.

dunklen (Fig. 568 A), spärlich in hellen Regenbogenhäuten (B), sind teils verästelte, mit sehr langen und dünnen Ausläufern und mit feinen Pigmentkörnchen; dann finden sich aber im Pupillarteil, welcher den ringförmig angeordneten glatten Musculus sphincter iridis (Fig. 566) enthält, an dessen beiden Flächen, wie ihn selbst durchsetzend, plumpe, dunkel und grobgekörrnt pigmentierte sog. Klumpenzellen, welche ektodermalen Ursprunges sind, sich aus der Pars iridica retinae während der Entwicklung losgelöst haben.

Der M. sphincter iridis ist ebenfalls ektodermaler Natur und schließt als nicht ganz 1 mm breites Band dicht an den Pupillarrand an. Er besitzt ein gerüstartiges Gefüge und ist an seiner hinteren Fläche weniger scharf gegen das hier stärker entwickelte Bindegewebe abgegrenzt.

Der bisher besprochene uveale Teil der Iris wird hinten von der epithelialen Doppellamelle der Pars iridica retinae überzogen. Das innere Blatt bedeckt die freie Hinterfläche der Iris, biegt um den Pupillarrand nach vorn, um an der Umschlagstelle, die bei Betrachtung der Iris von vorn als dunkler Saum sichtbar ist, in das äußere (vordere) Blatt überzugehen.

Während das hintere Blatt seinen Epithelcharakter bewahrt und aus ziemlich hohen, pyramidenförmigen und so dicht pigmentierten Zellen besteht, daß man in der Regel weder Kern noch Zellgrenzen sieht, zeigt das vordere Blatt eine eigentümliche Umwandlung seiner Zellen. Es ist an ihnen nämlich nur ein, der hinteren Lage zugewendeter Teil als kernhaltiger, pigmentierter, spindelförmiger Zellkörper erhalten, während der dem Irisstroma zugewendete Teil in eine längsstreifige, kontraktile Fasermasse, welche den Zellkörper an Länge bedeutend überragt, umgewandelt erscheint.

Die Gesamtheit dieser kontraktile Teile bildet vor der Pigmentschichte eine streifige, die Furchen, welche nur jene zeigt, glatt überziehende Lage (hintere Grenzschichte), die sich mit Eosin deutlich färben läßt, den Musculus dilatator pupillae (Fig. 568 A).

Da die Fasern wie Radien auf den Mittelpunkt der Pupille zulaufen, werden sie an Tangentialschnitten (Fig. 568, B) quer und schräg getroffen und erscheinen da als kleine und größere, einzelne oder zu Gruppen vereinigte Felder, von denen das eine oder andere einen Kern einschließt.

Gegen den Sphinkter zu geht der Dilator mannigfache Anastomosen mit jenem ein und weiter gegen den Pupillarrand werden seine Elemente wieder zu pigmentierten Epithelzellen. An seinem ziliaren (äußeren) Ende schließt der Dilator teilweise durch Arkadenbildung, Umbiegung in die zirkuläre Richtung ab, wobei sich seine Elemente übereinander lagern, so daß am Meridionalschnitt eine leichte, manchmal auch ganz beträchtlich und weit in das Corpus ciliare hineinreichende Verdickung entsteht (siehe Fig. 566).

Die Linse und ihr Anhängesapparat.

Die vollkommen durchsichtige, leicht (im Alter immer stärker) gelbliche Linse besitzt einen frontalen Durchmesser von etwa 9 mm, eine Dicke von etwa $3\frac{3}{4}$ mm und ist hinten stärker gekrümmt als an der Vorderfläche.

Sie wird ringsum von einer stark und negativ doppelbrechenden kutikularen Haut, der Linsenkapsel (Fig. 566), umschlossen, welche am vorderen Pole und am Äquator eine, mit dem Alter zunehmende Dicke von etwa 11—18 μ , am hinteren Pole eine solche von 2—3,4 μ besitzt.

Am Schnitte anscheinend homogen, läßt sie sich künstlich in Lamellen zerlegen. Besonders am Äquator löst sich die oberflächlichste dieser Lamellen, welche als Zonulalamelle (Fig. 569) bezeichnet wird, leicht ab.

Unter dieser Kapsel liegt an der Vorderfläche der Linse ein einfaches Pflaster-epithel, das gegen den Rand höher wird und hier dadurch verschwindet, daß seine Elemente in der sog. Kernzone durch allmähliche Streckung zu Fasern werden und so in die Linsenfasern übergehen. Die Hinterfläche der Linse entbehrt also des Epithels, was sich aus der Entwicklung (siehe S. 459) erklärt.

Die Hauptmasse der Linsensubstanz besteht aus einer weicheeren Rinde und aus einem festeren, schwächer lichtbrechenden Kern. Sie wird aus sechsseitigen,

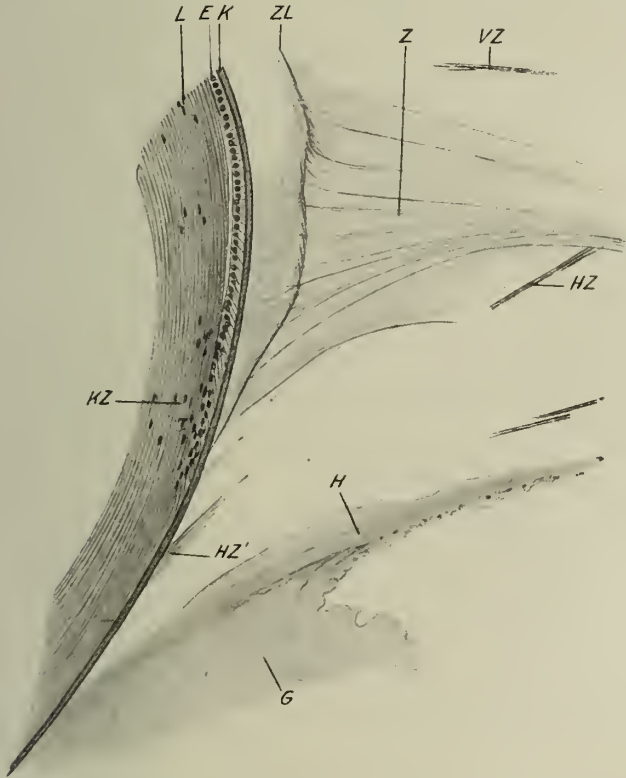

Fig. 569. Aus einem Meridionalschnitt durch die vordere Augenhälfte eines Hingerichteten. Pikrinsublimat. Ansatz der Zonulafasern an den Linsenrand. *E* Linsenepithel; *G* Glaskörper; *H* dessen vordere Begrenzung (Hyaloides); *HZ* hintere Zonulafasern, bei *HZ'* in die Linsenkapsel *K* einstrahlend; *KZ* Kernzone der Linse; *L* Linsensubstanz (Fasern, längsgetroffen); *VZ* vordere Zonulafasern; *Z* Zonula; *ZL* Zonulalamelle abgehoben. V. 110.

prismatischen Linsenfasern aufgebaut, die im allgemeinen von der Hinter- bis zur Vorderfläche reichen, also in der Mitte am längsten sind. Am Äquator, wo während des ganzen Lebens, wenn auch mit abnehmender Lebhaftigkeit, eine Umwandlung von Epithelzellen in Linsenfasern, also ein appositionelles Wachstum stattfindet, sind die bandförmigen Fasern mit ihren breiten Flächen tangential zum Äquator regelmäßig aufeinander gelagert und bilden so meridionale Reihen (radiäre Lamellen), die am Äquatorialschnitt quer getroffen erscheinen (Fig. 570).

Die jüngeren Rindenfasern besitzen stäbchenförmige Kerne, deren Gesamtheit am Meridionalschnitt einen nach vorn konvexen Bogen bildet, der am Äquator unter spitzem Winkel in die Kernreihe der Epithelzellen übergeht. Diese Übergangszone ist die Kernzone oder der Kernbogen (Fig. 569).

Die hier glatten Oberflächen der Fasern werden durch eine Kittsubstanz verbunden. Da ihre schmalen Ränder sich gegenseitig verkeilen, ist hier ihre Verbindung fester. Die Fasern lösen sich leichter (z. B. beim Trocknen oder beim Kochen) nach der Fläche, wodurch eine zwiebelschalenartig geschichtete, lamelläre Struktur, scheinbar parallel zur Oberfläche, vorgetäuscht wird. Bei den zentralen, älteren Fasern verschwinden die Kerne und es tritt an den Rändern eine feine Zähnelung auf. Im Inneren lösen sich die meridionalen Reihen in unregelmäßig angeordnete und polygonale Querschnittsfelder auf.

Die kolbig verdickten Enden der Linsenfaseru stoßen beim Neugeborenen und bei Säugetieren an den Oberflächen in einer sternartigen, dreistrahligen Figur, die man als Linsenstern bezeichnet, zusammen. Seine Strahlen erscheinen an der Hinterfläche um 180° gegen die Vorderfläche gedreht, was

einen bogigen und gedrehten Verlauf der Fasern bedingt, da sie vom Pol der einen Seite an das Ende eines Sternstrabes der anderen Seite reichen.

Beim Erwachsenen ist der dreistrahlige Stern des Kindes nur noch im Linsenkern zu erkennen; in den äußeren Schichten sind neue Strahlen aufgetreten, so daß ein unregelmäßiger, 9—12 strahliger Stern entsteht.

Bei der Fixierung entstehen leicht Spalträume in der Linse, die dann oft mit in Kugelform geronnener Flüssigkeit gefüllt sind.

Die Linse wird in ihrer Lage einerseits durch die Randverbindung mit dem Glaskörper (Lig. hyaloideocapsulare) (Fig. 566), andererseits aber — und das ist viel wesentlicher — durch

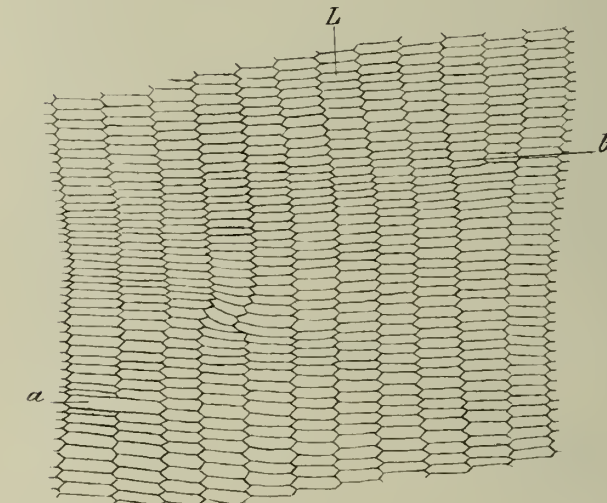

Fig. 570. Aus einem frontalen Querschnitt durch die menschliche Linse nahe dem Rande. Querschnitte der Linsenfaseru und Radiärlamellen *L*. Bei *a* eine doppeltbreite Faser; bei *b* Teilung einer Radiärlamelle gegen die Linsenmitte zu. V. 500.

eigentlich starr, zugfeste Fasern ektodermaler Herkunft, welche von der Pars ciliaris retinae entspringen und radiär an den Linsenrand ziehen, erhalten.

Die Gesamtheit dieser Fasern bildet die Zonula ciliaris, an der man den Ursprung, den freien Teil und die Insertion unterscheidet.

Einzelne der Fasern entspringen schon vor der Ora serrata als kutikuläre Oberflächendifferenzierung des Ziliarepithels, teils von der gemeinsamen Glashaut, teils von einzelnen Zellen in Form von Fortsätzen. Die Mehrzahl nimmt ihren Ursprung aber an der vorderen Grenze der Glaskörperbasis in einer buchtigen Linie, welche im allgemeinen die Form der Ora serrata wiedergibt. Sie bilden hier eine geschlossene Lage und verleihen dem Orbiculus ciliaris die feine, radiäre Streifung. Sie treten dann zu beiden Seiten je eines Ziliarfortsatzes, von denen sie noch immer Verstärkungen erhalten, in die Ziliartäler und vereinigen sich hier zu deutlich getrennten Faserbündeln, welche den Zwischenraum zwischen dem vorderen Ende der Processus ciliares und dem Linsenrande als freier Teil der Zonula durchsetzen, um größtenteils in die vordere Linsenkapsel einzustrahlen. Spärliche Fäserchen kommen aber auch von den Firsten der Ziliarfortsätze und ziehen an die hintere Linsenfläche.

Die Fasern inserieren also teils an der vorderen, teils an der hinteren Fläche der Linse, als stärkere Züge und bilden so das vordere und hintere Zonulablatt (Fig. 569). Der von beiden und von dem Linsenrande eingeschlossene, am Meridionalschnitt dreieckige Raum wurde als *Canalis Petiti* bezeichnet. Aber auch innerhalb dieses treten schwächere Fasern an den Äquator der Linse. Endlich finden an verschiedenen Stellen Übergänge in zirkuläre Fasern statt.

Durch den Zug der Zonulafasern wird die Linse abgeflacht; bei Kontraktion des *M. ciliaris* werden die Fasern entspannt — wobei sie niemals wellige Biegungen, eher Knickungen zeigen — und die Linse geht in ihre, stärker gekrümmte Gleichgewichtsform über.

Die äußere Augenhaut (Lederhaut, Sklera oder Sklerotika)

bildet die äußerste, zugleich schützende und formbestimmende Schichte des Augapfels, welche hinten vom Sehnerv unter Bildung der *Lamina cribrosa* durchbrochen wird, wobei ihre äußeren Schichten unmittelbar als Duralscheide auf den Sehnerv übergehen. Gegen den Äquator verdünnt sich die Sklera, wird nach vorn wieder etwas stärker und geht am Kornealrand in die Hornhaut über, so daß die Faserbündel beider innig zusammenhängen. Dabei greift aber die Sklera vorn (Fig. 566) und hinten etwas über die Hornhaut über, so daß letztere wie eingefalzt in den Rand der ersteren erscheint (Kornealfalz). Am oberen und unteren Kornealrand ist dieses Übergreifen an der Außenfläche besonders stark entwickelt.

Knapp vor diesem Übergange zeigt die Innenfläche der Sklera eine seichte Rinne (Skleralrinne), welche nach hinten durch einen vorspringenden Wulst (Skleralwulst) begrenzt wird. An diesen setzt sich der Ziliarkörper mit seinem Muskel an. Nach vorn von der Rinne ist in das übergreifende Skleralgewebe ein zirkulär verlaufendes, venöses Gefäß, der *Sinus venosus sclerae* oder der Schlemmsche Kanal eingegraben.

Die Substanz der Sklera besteht aus sich durchflechtenden, sehnigen Bündeln, welche im vorderen Abschnitte einen mehr zirkulären, im hinteren einen mehr meridionalen Verlauf zeigen. Die Sehnen der Augenmuskeln setzen sich direkt in diese Faserbündel fort, und zwar die der geraden in die meridionalen, die der schiefen in die mehr äquatorialen.

Die Querschnitte der Bündel erscheinen fein und gleichmäßig punktiert als Ausdruck der quer getroffenen Fibrillen (Fig. 136 u. 564).

Zwischen den Bündeln finden sich feine, elastische Fasern und Zellen verschiedener Art:

1. Platte Bindegewebszellen, welche an Kern und Zelleib Druckleisten zeigen können, ähnlich den Sehnenzellen.

Im Alter treten in ihrem Protoplasma Fettkügelchen auf, wodurch die bläuliche Farbe der jugendlichen Sklera, die auf dem Durchscheinen des Uvealpigmentes beruht, einem immer stärker werdenden gelblichen Ton Platz macht.

2. In der Gegend des Sehnerveneintrittes und des Skleralwulstes finden sich Pigmentzellen. Solche sind im hinteren Abschnitte in der innersten Schichte, gegen die Suprachorioidea zu etwas reichlicher, so daß diese innerste Schichte der Sklera, die außerdem durch reichlichere elastische Fasern und durch einen endothelartigen Belag von platten Bindegewebszellen ausgezeichnet ist, auch als *Lamina fusca sclerae* bezeichnet wurde. Diese ist aber nicht, wie die Lamellen der Suprachorioiden isolierbar.

Endlich können 3. auch Wanderzellen vereinzelt vorkommen.

Die Sklera ist, wie fibröses Gewebe im allgemeinen, sehr gefäßarm; sie wird aber von Kanälen, meist in sehr schiefer Richtung, durchbohrt, in welchen, lose eingebettet, die Gefäße und Nerven für die Chorioidea verlaufen.

An der Außenfläche geht die Sklera in ein lockeres, das episklerale Gewebe über, welches durch großen Gefäßreichtum ausgezeichnet ist.

Die Hornhaut (Cornea)

ist im frischen Zustande vollkommen durchsichtig, anscheinend strukturlos. Sie läßt fünf Schichten erkennen (Fig. 571), welche von vorn nach hinten folgende sind:

1. Das (vordere) Epithel.
2. Die vordere Grenzschicht oder Bowmansche Membran.
3. Die Substantia propria corneae.
4. Die hintere Grenzschicht oder Descemetische Membran.
5. Das diese bedeckende (hintere) Epithel (Endothel).

Die Hauptmasse der Hornhaut, die Substantia propria, ist dem fibrösen Gewebe sehr nahestehend, von ihm aber durch seine physikalischen Eigenschaften auffällig verschieden. Sie besteht aus leimgebenden Fibrillen, welche platte Bündel bilden, die wieder zu parallel zur Oberfläche geschichteten Lamellen verbunden sind. In den aufeinander folgenden Lamellen kreuzen sich die Faserbündel unter verschiedenen Winkeln, so daß nach und nach alle Verlaufsrichtungen zum Ausdruck kommen.

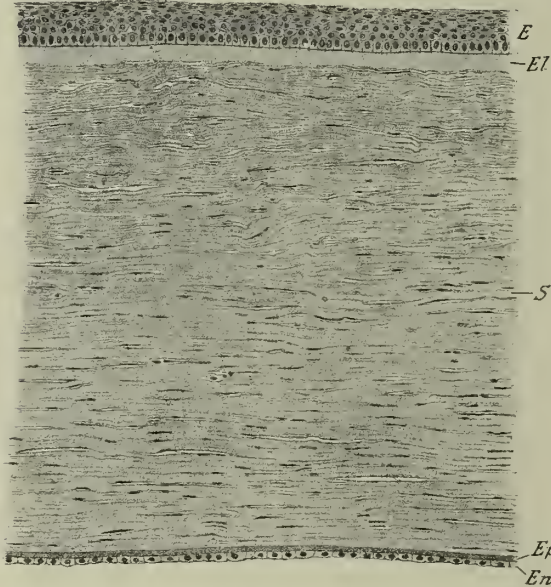

Fig. 571. Mittlerer Teil der menschlichen Hornhaut am senkrechten Durchschnitt. Zenkers Flüssigkeit. *E* vorderes Epithel; *El* Elastica anterior (Bowman); *S* Substantia propria mit Lamellen, Spalten und Kernen der Korneazellen; *Ep* Elastica posterior (Descemeti); *En* Endothel. V. 135. (v. E.)

Die Lamellen hängen überall durch Austausch von Fasern zusammen. Eine reichlich Muzin enthaltende Kittsubstanz verbindet Fibrillen, Bündel und Lamellen; sie bedingt das eigentümliche chemische Verhalten der Hornhaut, welche beim Kochen einen Leim gibt, der mehr Ähnlichkeit mit dem Knorpelleim als mit echtem Bindegewebsleim zeigt.

Feine elastische Fäserchen, die aber mit den gewöhnlichen Methoden nicht darstellbar sind, verlaufen mit den Fibrillen. Sie sind gegen die hintere Grenzschicht dichter angeordnet.

Die fixen Hornhautzellen (auch Hornhautkörperchen genannt) liegen als platte, mit verästelten Ausläufern versehene, den Bindegewebszellen analoge Gebilde zwischen den Lamellen in feinen Spalten, die sie vollkommen ausfüllen.

Sie besitzen einen feinkörnigen Protoplasmakörper und neben dem unregelmäßig gestalteten Kern ein Diplosom. Die Ausläufer schließen sich in ihrem Verlaufe der Richtung der Fibrillen an und anastomosieren nicht nur mit den Zellen derselben, sondern auch mit jenen höherer und tieferer Lagen, so daß die Zellen ein protoplasmatisches Gerüstwerk durch die ganze Hornhautsubstanz hindurch bilden. Die Zellen zeigen vielfach Druckleisten, welche beweisen, daß die Zellen ihre Räume vollständig ausfüllen.

Behandelt man die frische Hornhaut mit Silbersalpeter, so erhält man die Negativbilder der Zellen als helle Lücken auf dunklem Grunde. Umgekehrt treten nach Behandlung mit Goldchlorid die Zellen positiv gefärbt hervor und beide Bilder decken sich.

Wo die Bündel in den aufeinander folgenden Lamellen sich rechtwinkelig überkreuzen, zeigen auch die Ausläufer der Hornhautzellen einen rechtwinkligen Verästelungstypus (orthoklone Zellen); folgen die Ausläufer unregelmäßig sich überkreuzenden Bündeln, so ist auch ihre Verästelung unregelmäßig, mehr baumartig (dendroklone Zellen). Dieses Verhalten kommt aber nur bei niederen Tieren (Frosch, Fig. 321) schärfer zum Ausdruck. Beim Menschen stellen die Zellen plumpe, unregelmäßige und vielfach durchbrochene Protoplasmaplatten mit bald breiten, bald langausgezogenen dünnen Anastomosen dar (Fig. 572).

Außer den fixen Hornhautzellen kommen auch vereinzelte Wanderzellen vor und reichliche Nerven, worüber weiter unten.

Die Bowmansche Membran ist die vordere, fibrillenarme Grenzschichte der Tunica propria und stimmt auch im färberischen Verhalten mit dieser überein¹⁾. Sie ist daher auch nicht isolierbar, scheint strukturlos und wird nur von zahlreichen Nervenästchen durchbohrt, welche zum Epithel ziehen.

Gegen die Sklera geht sie in das lockere Bindegewebe der Conjunctiva bulbi über.

Das Pflasterepithel, welches dieser faltenlosen Schichte vollkommen glatt aufsitzt, ist beim Menschen fünfschichtig (Fig. 70); sein Aufbau aus verschiedenen Zellformen, Fuß-, Flügel-, Deckzellen wurde schon beschrieben (S. 73).

Im Epithel werden gelegentlich auch Wanderzellen (Fig. 70) gefunden, welche durch ihre stark färbbaren, unregelmäßigen Kerne leicht kenntlich sind. Auch Nerven finden sich reichlich im Epithel, worüber unten.

Die Membrana Descemeti ist eine isolierbare Glashaut, eine kutikuläre Ausscheidung des hinteren Endothels, welche sich durch ihren Chemismus und durch ihr färberisches Verhalten wesentlich vom Stroma und von der vorderen Grenzschichte unterscheidet, aber auch nicht elastischer Natur ist. Gegen den Rand zu zeigt sie warzenförmige Verdickungen und geht endlich in ein Platten- und Balkenwerk über, das weiterhin den Winkel zwischen Hornhautrand und Iriswurzel (Iriswinkel) auskleidet. Es begrenzt noch im Bereich des Kornealfalzes innen den Circulus venosus sclerae, dessen äußere Wand von dem derben Fasergewebe der Sklera gebildet wird (S. 481). Dieser Kanal ist für die Zirkulation von großer Bedeutung, indem in ihm Kammerwasser abfließen kann.

Im Iriswinkel (Fig. 567) geht die aufgefaserete Membrana Descemeti in ein deutlich netzartiges Balkengewebe, das Ligamentum pectinatum iridis über. Es besteht aus einem skleralen und einem uvealen Anteil. Ersteren bilden plattgedrückte

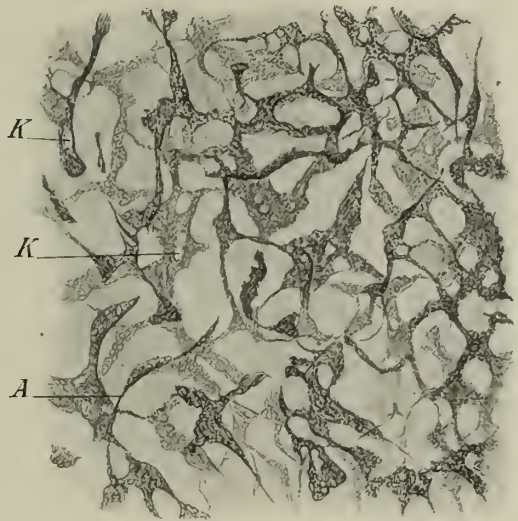

Fig. 572. Hornhautzellen vom Menschen, vergoldet. Flachschnitt. A aufsteigende Protoplasmlamelle im Profil; K Kern. V. 160. Präparat von Hofrat E. Fuchs.

1) Ihre Bezeichnung als *Elastica ant.* ist daher nicht gerechtfertigt.

Bindegewebsbündel, welche auch von elastischen Fasern begleitet und von einer zarten Glashaut umschlossen werden, auf welcher platte, endothelartige Zellen sitzen. Die Bündel des uvealen Gerüstwerkes, welche innen im Bogen zur Iris ziehen, sind dreh- und oft knotig verdickt, zarter und entbehren der elastischen Fasern.

Die Räume zwischen den Gerüstbalken, welche mit Kammerwasser erfüllt sind, werden in ihrer Gesamtheit als Fontanascher Raum bezeichnet.

Das Endothel besteht aus einer einfachen Lage niedrig-prismatischer Platten. Während deren Kerne beim Menschen rundlich sind, zeigen sie bei Tieren oft hufeisen- oder sichelförmige Gestalt und schließen in ihrer Konkavität eine eigentümliche Sphäre mit Diplosom ein. Bei der Katze wurden auch Kristalle im Protoplasma nachgewiesen.

Im Bereich der Warzen verliert das Endothel seinen Zusammenhang, setzt sich aber in Form einzelner Zellen auf das Platten- und Faserwerk des Lig. pectinatum und weiter auf die vordere Fläche der Iris fort, wo es aber der vielfachen Gruben und Buchten wegen schwer zu verfolgen ist.

Blutgefäße und Nerven des Auges.

Die Blutgefäße des Augapfels stammen aus der Art. ophthalmica und lassen zwei, größtenteils getrennte, nur im Bereich des Sehnerveneintrittes anastomosierende Gefäßgebiete, das retinale und das ziliare unterscheiden.

Ersteres wird durch die A. und V. centralis retinae (beim Fetus durch die A. hyaloidea), letzteres durch die Arteriae ciliares gebildet.

Die A. centralis retinae tritt in ziemlicher Entfernung vom Augapfel an der Unterfläche des Sehnerven ein, gibt an diesen nur spärliche, dünne Ästchen ab, welche mit solchen der Piascheide, die hauptsächlich den Nerv versorgen, anastomosieren. Nur im Bereich der Lamina cribrosa gibt die A. centralis retinae reichliche Zweige ab, die mit Ästchen eines Gefäßkranzes, den die A. ciliares posteriores breves um den Sehnerveneintritt bilden, und mit feineren Ästchen der Chorioidea in Verbindung stehen. Von da an ist die A. centralis retinae vollständig unabhängig vom ziliaren System, eine Endarterie, deren Blut nur durch die, manchmal gedoppelte (Fig. 556) V. centralis retinae abgeführt wird.

An der Innenfläche der Papille teilt sich die Arterie in einen kurzen oberen und unteren Hauptast, deren jeder in der Regel wieder in einen nasalen und temporalen zerfällt. Die weitere Aufteilung erfolgt wesentlich in radiärer Richtung, hauptsächlich in der Nervenfaserschichte, wobei aber die Fovea im Bogen umzogen wird. Von letzterem ziehen Ästchen radiär zur Fovea, ohne jedoch ihren Grund zu erreichen, so daß dieser gefäßlos bleibt.

Die Kapillaren sind sehr eng und bilden, besonders im Augenhintergrunde gut entwickelte Netze in der Nervenfaserschichte und darüber in der inneren und äußeren Grenze der inneren Körnerschichte. Das Sehepithel ist, wie erwähnt, gefäßfrei.

Gegen die Ora serrata wird das Gefäßnetz einfacher und hier gehen etwas weitere Kapillarschlingen in die Venen über. Diese verlaufen meist völlig parallel mit den Arterien.

Im Gegensatz dazu verlaufen die Venen im ziliaren System unabhängig von den Arterien und bilden eigene Stromgebiete.

Die Arteriae ciliares zerfallen in kurze und lange hintere und in vordere. Die A. ciliares posteriores treten, etwa 20 an der Zahl, in der Umgebung des Sehnerveneintrittes an die hintere Bulbushälfte heran, versorgen die Scheiden des Sehnerven und die Lamina cribrosa (siehe oben), senden Äste an die Oberfläche der Sklera, wo sie das episklerale Gefäßnetz bilden und durchbohren endlich die Sklera in eigenen Kanälen (Emmissarien) nur lose eingebettet, meist sehr schief.

Die meisten treten als *A. ciliares posteriores breves* unmittelbar in die Chorioidea ein und versorgen die hintere Hälfte des Uvealtraktes.

Manchmal finden sich etwas weitere Anastomosen mit Ästen der Zentralgefäße, die man als *zilio-retinale* Gefäße bezeichnet hat.

Die *A. ciliares posteriores longae* verlaufen, zwei an der Zahl, im horizontalen Meridian, eine an der nasalen, eine an der temporalen Seite, ohne Äste abzugeben nach vorn, dringen in den Ziliarkörper ein, versorgen den *Musculus ciliaris* und bilden in der Iriswurzel einen Kranz von Anastomosen, den *Circulus iridis major*. Aus ihm, teilweise auch aus den *Processus ciliares*, entspringen Ästchen, welche in radiärer Richtung, unter reichlichen Anastomosen, die Iris bis zum Pupillarrand durchziehen. Hier zerfallen sie in Kapillaren, die schlingenförmig in die Venen übergehen. Unweit des Pupillarrandes bilden die radiären Ästchen einen, meist unterbrochenen Kranz von Anastomosen, den man als *Circulus iridis minor* bezeichnet.

Die *A. ciliares anteriores* kommen als paarige Stämmchen von den geraden Augenmuskeln und zerfallen in oberflächliche und in durchbohrende Äste. Erstere versorgen das episklerale Gefäßnetz, die *Conjunctiva bulbi* und bilden ein Randschlingennetz um den Hornhautrand.

Letztere durchbohren fast senkrecht die Sklera und nehmen an der Versorgung des *Musculus ciliaris* teil, indem sie mit den Ästen der hinteren, langen Ziliararterien, teils auch mit dem *Circulus iridis major* anastomosieren.

Seinen Hauptabfluß findet das Blut der Ziliararterien durch die Wirtelvenen (*V. vorticosae*), welche es nicht nur aus der Chorioidea, sondern auch aus der Iris, den Ziliarfortsätzen und aus den hinteren Teilen des Ziliarmuskels abführen.

Sie sind in der Regel zu zwei Paaren, einem oberen und einem unteren, angeordnet, deren Austrittsstellen zu beiden Seiten des vertikalen Meridians und ziemlich weit hinter dem Äquator (die oberen 7–8 mm, die unteren etwa 6 mm) sich befinden.

Außerdem sorgen kleine, vordere und hintere Ziliarvenen für den Blutabfluß; erstere bilden im episkleralen Gewebe um den Hornhautrand und in den benachbarten Teilen der Bindehaut ein Netz, stehen auch mit dem Schlemmschen Kanal in Verbindung und leiten das Blut aus dem vorderen Teil des *Musculus ciliaris* ab.

Die *Venae ciliares posteriores* bilden im episkleralen Gewebe um den Sehnerveneintritt Netze.

Lymphgefäße finden sich nur im episkleralen Gewebe der Bindehaut, fehlen dagegen dem übrigen Auge. Über Abflußwege des Augenkammerwassers, über die Beziehung des Perichorioidealraumes und der Spalträume um den *N. opticus* zum Lymphgefäßsystem siehe dieses (S. 297).

Nerven.

Das Auge erhält durch die *N. ciliares* motorische, sensible und sympathische Fasern, welche teils aus dem Ganglion ciliare, teils (und zwar ein Teil der sensiblen) aus dem *N. naso-ciliaris* stammen. Hauptsächlich sind sie für den Ziliarkörper, für die Iris und Hornhaut bestimmt. Zarte Ästchen dringen mit den Zentralgefäßen auch in den Sehnerv, wohl für die Versorgung der Blutgefäße bestimmt.

Die Ziliarnerven durchbohren in den Emmissarien mit den Arterien hinten die Sklera mit 10 oder mehr stärkeren Stämmchen, ziehen zwischen dieser und der Chorioidea nach vorn, wobei charakteristischerweise stets ein stärkerer und ein schwächerer, abgeplatteter, markhaltiger Zweig, der von Suprachorioideallamellen eingehüllt ist, die langen Ziliararterien begleiten. Auf diesem Wege geben die Nerven auch Äste an die Sklera und an die Chorioidea ab.

Erstere verzweigen sich hauptsächlich in den inneren Schichten der Sklera, wo sie teils diffus, als sensible Endbäumchen, teils an den Gefäßen endigen.

Letztere bilden feine und gröbere Geflechte, die hauptsächlich für die Gefäße der Aderhaut bestimmt sind und in ihren Knotenpunkten auch multipolare Ganglienzellen eingeschaltet zeigen.

Ein Teil der Bündel durchbohrt aber auch die Sklera, um im episkleralen Gewebe zur Hornhaut zu gelangen und deren oberflächliche Schichten zu versorgen.

Die Hauptmasse der Ziliarnerven löst sich aber, unter wiederholter Teilung, in ein dichtes Ringgeflecht, den Plexus ciliaris, auf. Dieser besteht zumeist aus markhaltigen Fasern und enthält neben größeren, multipolaren, auch kleinere, bipolare, wahrscheinlich motorische Ganglienzellen. Er versorgt den Musculus ciliaris, indem feine, marklose Endgeflechte dessen Fasern umspinnen, teils auch zwischen ihnen frei endigen. Weiter liefern markhaltige Zweige ein feines »Endgitter« an der äußeren Oberfläche des Ziliarkörpers, das allerdings nur bei Tieren gefunden ist und Endbäumchen zwischen den Muskelbündeln, die wohl mit der reflektorischen Kontraktion des Muskels zu tun haben.

Endlich liefert er für die Gefäße umspinnende Geflechte.

In die Iris sendet er markhaltige Stämmchen, die radiär mit den Gefäßen verlaufen, im Bereich des Circulus iridis minor gröbere, gegen den Pupillenrand immer feiner werdende Geflechte bilden; aus diesen geben marklose Fäserchen hervor, welche im Sphincter pupillae und an den Gefäßen mit feinsten Geflechten endigen. Ganglienzellen sind nicht sicher nachgewiesen.

Endlich gibt der Plexus ciliaris auch Zweige für die tieferen Hornhautschichten ab.

Zu dem auf S. 256 über die Hornhautnerven Gesagten sei noch bemerkt, daß diese am tiefsten eintretenden Bündel auch am weitesten gegen die Mitte reichen. Sie zeigen eine gerüstartige Anordnung, wobei immer feinere Bündelchen bis nahe unter die vordere Grenzschicht gelangen und hier ein Schlußnetz bilden, das teils für die Propria bestimmt ist (subbasales Netz): teils erheben sich von ihm Äste in großer Anzahl, welche die vordere Grenzschicht durchbohren und durch Teilungen und Anastomosen unmittelbar unter dem Epithel wieder eine flächenhafte Ausbreitung bilden (hypoepithelialer Plexus). Von ihm erheben sich feinste Fäden in das Epithel hinein, um hier abermals durch Austausch und Teilung als endoepitheliales Netz sich auszubreiten; aus diesem ziehen feinste Fäden weiter gegen die Oberfläche, um unter vielfachen Schlingenbildungen mit Endknöpfen zu endigen.

Die Augenlider.

Die Augenlider (Fig. 573) werden innen von einer festen, aber elastischen, fibrösen Platte, dem Tarsus oder der Lidplatte, gestützt, die man wegen ihrer physikalischen Eigenschaften auch als Lidknorpel bezeichnet hat, obwohl sie histologisch nichts mit Knorpelgewebe zu tun hat.

An seiner Innenfläche wird der Tarsus von der Bindehaut, *Conjunctiva tarsalis*, überzogen, während ihm außen, durch ein lockeres, prä tarsales Bindegewebe getrennt, der quergestreifte, dünnfaserige Musculus orbicularis palpebrarum aufliegt, der bis an den Lidrand heranreicht und seinerseits von der äußeren Haut bedeckt wird.

Diese ist hier sehr dünn, fettlos, enthält aber zahlreiche kleinste Härchen mit Talgdrüsen und Schweißdrüsen, die manchmal Verzweigungen ihrer Schläuche erkennen lassen.

Ihr Corium enthält regelmäßig auch ästige, schwach pigmentierte Bindegewebszellen, sowie Mastzellen.

Am äußeren Lidrande verliert sich allmählich die Hornschicht der Oberhaut, während die Papillen höher werden. Hier sind starke Haare, die Zilien oder Augenwimpern, schräg nach innen eingesenkt, welche zwar eigene Talgdrüsen (Zeiß), aber keinen glatten Muskel besitzen.

In der Regel sind zwischen den Wurzeln der Zilien, zwischen Tarsus und *M. orbicularis*, eigentümliche Drüsen vom Baue der Schweißdrüsen, die aber gestreckte, gedrehte Schläuche darstellen, die Mollischen Drüsen eingelagert, welche mit ihren gerade verlaufenden Ausführungsgängen entweder selbständig an der äußeren Lidkante oder in den Haarbalg einer Zilie einmünden. Ihr nach dem apokrinen Typus sezernierendes Epithel kann, wie bei den Schweißdrüsen, bald hoch zylindrisch, bald kubisch, ja selbst stark abgeplattet, die Lichtung bald eng, bald stark erweitert erscheinen. Diese wechselnden Funktionszustände können in ein und demselben Schlauche beobachtet werden.

In den Tarsus eingebettet, liegt eine große Anzahl langgestreckter, zur Längsachse des Tarsus senkrecht gestellter Talgdrüsen, die Meibomschen Drüsen¹⁾, deren nahe dem inneren Lidrande gelegene Mündungen am umgestülpten Lide als stichförmige Öffnungen sichtbar sind.

Durch die Wurzeln der Zilien wird ein Teil des *M. orbicularis palpebrarum* an die Innenseite des Lides abgedrängt; ja sogar an der Innenseite der Ausführungsgänge der Meibomschen Drüsen können noch einzelne Bündelchen gefunden werden. Man hat diesen Lidrandteil des *M. orbicularis* auch als *M. ciliaris* Riolani bezeichnet.

Zwischen *M. orbicularis* und dem Tarsus findet sich das mehr lockere, auch spärliche Fettlappchen enthaltende, prä-tarsale Bindegewebe, in dem auch ein stärkerer Arterienbogen, der Arcus tarseus, verläuft, der am senkrechten Durchschnitt durch das Lid quergetroffen erscheint.

Im oberen Teile des oberen (im unteren des unteren) Lides nimmt das Fettgewebe zu. Hier strahlen auch glatte Muskelbündel, Züge des *M. tarsalis* oder Müllerschen Lidmuskels ein, welcher mit dem *M. levator palpebrae* im Zusammenhang steht, andererseits sich mittels elastischer Sehnen am Tarsus anheftet.

Am oberen Rande des Tarsus, regelmäßig am Fornix, oder manchmal noch im Tarsus selbst eingelagert, finden sich kleine, tubulo-alveoläre Drüsen vom Bau der



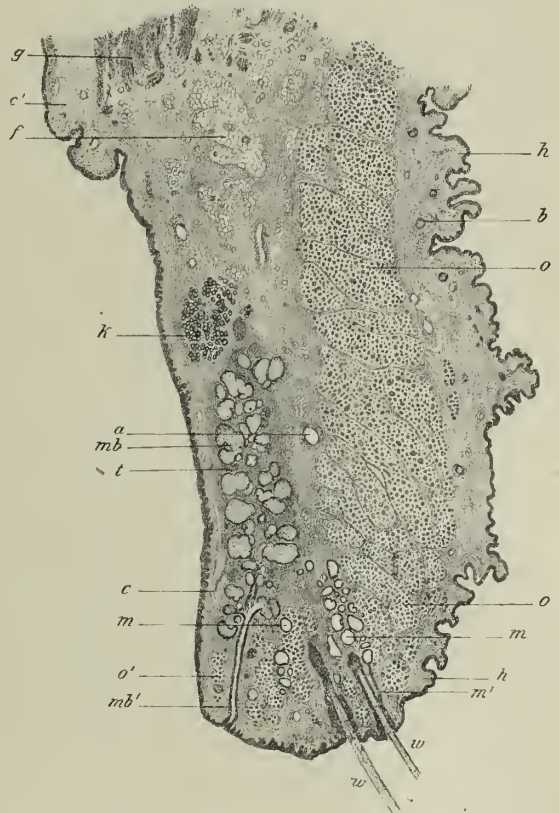

Fig. 573. Oberes Augenlid einer jungen Frau am senkrechten Durchschnitt. Erlitckis Flüssigkeit. *a* Arcus tarseus; *b* Haarbalge; *c* Conjunctiva palpebrae (pars fixa); *c'* ihr Übergang in die Conj. fornicis (p. mobilis); *f* Fettlappchen; *g* glatte Muskelbündel des Müllerschen Lidmuskels; *h* Haut; *k* Krausche Drüse; *m* Mollische Drüsen; *m'* Ausführungsgang einer solchen in den Haarbalg mündend; *mb* Meibomsche Drüse; *mb'* ihr Ausführungsgang; *o* *Musc. orbicularis palpebrarum*; *o'* *Musc. ciliaris* Riolani; *t* Tarsus; *w* Zilien. V. 11. (v. E.)

1) Die Bezeichnung *Glandulae tarsales* ist wenig zutreffend, da auch andere Drüsen im Tarsus vorkommen können, andererseits (bei Tieren) ein Tarsus fehlen kann.

Tränendrüse, welche man als akzessorische Tränendrüsen von C. Krause (Fig. 573, k) bezeichnet. Die im Tarsus selbst eingeschlossenen, aberranten Lappchen hat man mit dem eigenen Namen der tarsalen Tränendrüsen oder Wolfringschen Drüsen belegt.

Die Bindehaut, *Conjunctiva*, ist eine Schleimhaut, welche als *Conjunctiva palpebralis* die Innenfläche der Augenlider und als *C. bulbi* den vorderen Teil der Sklera und teilweise die Hornhaut überzieht. Beide gehen im Fornix ineinander über. Die mit dem Lide und dem Randteil der Hornhaut fest verbundenen Teile hat man auch als *C. fixa* von den verschieblichen Teilen, der *C. mobilis* (Fig. 573 c), unterschieden (H. Virchow).

Die bindegewebige Grundlage der *Conjunctiva* ist in den fixen Teilen ein ziemlich derbes, in den verschieblichen Teilen ein sich auflockerndes und, besonders über dem Bulbus, auch mit Fettzellen durchsetztes Bindegewebe, dem elastische Fasern beige-mengt sind. Es zeigt eine reichliche Infiltration von lymphoiden Elementen, unter denen stets Plasmazellen in großer Menge gefunden werden. Besonders in den vom Lidrande entfernteren Teilen der *Conjunctiva tarsalis*, aber auch im Fornix, verdichtet sich das lymphoide Gewebe zu förmlichen solitären Lymphknötchen, deren Vorkommen allerdings großen individuellen Schwankungen unterworfen und bei Reizzuständen der Bindehaut stark vermehrt sein kann.

Das Epithel ist in der Nähe des Lid- und Hornhautrandes ein geschichtetes Pflasterepithel, in dem gelegentlich Becherzellen vorkommen. Es geht im infiltrierten Teile der *C. tarsalis* in ein zweischichtiges, weiter gegen den Fornix in ein mehrschichtiges Zylinderepithel über. Seine oberflächlichen Zellen zeigen eine Art Kutikularsaum und enthalten auch zahlreiche bauchige Schleimzellen (Becherzellen), einzeln oder in Gruppen, die an endoepitheliale Drüsen erinnern, zwischen sich eingelagert.

Während im Bereich der *Conj. tarsalis*, näher dem Lidrande, die Schleimhautoberfläche glatt erscheint, zeigt sie weiter davon entfernt eine flachwarzig-grubige Oberfläche, die teils durch Furchen, teils durch echte, schlauchförmige Einsenkungen hervorgerufen wird. Diese sind wegen ihres Gehaltes an Becherzellen auch als Schleimdrüsen bezeichnet worden (Henle, Baumgarten), müssen aber von Längsschnitten durch Furchen wohl unterschieden werden.

Im Fornix besitzt die Bindehaut deutliche Falten, die aber verstreichbar sind.

Der auf den Randteil der Hornhaut, oben weiter als unten übergreifende Abschnitt der Bindehaut (*C. cornealis*) zeigt deutliche Papillen, reichliche elastische Fasern und das geschichtete Pflasterepithel mehr kubische Basalzellen und nicht selten Pigmentkörnchen.

Die *Plica semilunaris* ist eine Falte der Bindehaut, deren Epithel besonders an der äußeren (nasalen) Fläche reich an Becherzellen ist; in ihrer bindegewebigen Grundlage findet sich, beim Weißen höchst selten, öfter bei farbigen Rassen, ein Knorpelplättchen. Es entspricht dem Blinz- oder Nickhautknorpel der Tiere.

Die *Caruncula lacrymalis* zeigt eine bunte Mischung von Merkmalen der äußeren und der Bindehaut. Sie wird an ihrer Kuppe von einem hohen, geschichteten Pflasterepithel überzogen, an dessen Oberfläche sich aber Gruppen von Becherzellen eingelagert finden können. Den Abhang bedeckt das typische, geschichtete Zylinderepithel der *Conjunctiva*.

Ihre, von lymphoiden Elementen durchsetzte, *Propria* enthält zahlreiche Härchen mit Talgdrüsen, spärliche quergestreifte Muskelfasern, Schweißdrüsen und kleinste Lappchen vom Baue der Tränendrüse.

Die Tränendrüsen (Fig. 574) bestehen aus mehreren Gruppen tubulo-alveolärer Drüsen, die im wesentlichen den Bau rein seröser Drüsen aufweisen, im geladenen Zustande körnchenerefüllte Zellen mit Sekretkapillaren, auch gut entwickelte Korbzellen besitzen. Andererseits entbehren sie — und darin unterscheiden sie sich z. B. von

der Parotis — der Speicheldrüsen und der Schaltstücke; auch lassen die absondernden Gänge deutliche Lichtungen erkennen und die Zellen besitzen mehr zylindrische Form. Die intralobulären Ausführungsgänge werden von einem niedrig-zylindrischen bis kubischen, die interlobulären von einem zweireihigen Zylinderepithel ausgekleidet.

Die Tränenkanälchen werden von geschichtetem Pflasterepithel ausgekleidet und besitzen reichlich elastische Fasern in ihrer Wand.

Der Tränensack zeigt zwei- bis mehrreihiges Zylinderepithel, wie der Tränen-nasengang. Bemerkenswert ist in ihrer Wandung ein weitmaschiger Venenplexus.

Blutgefäße. Die von beiden Seiten in die Lider eintretenden A. palpebrales vereinigen sich zum Arcus tarseus (s. o.), dessen Zweige ein, die Haut mit ihren An-



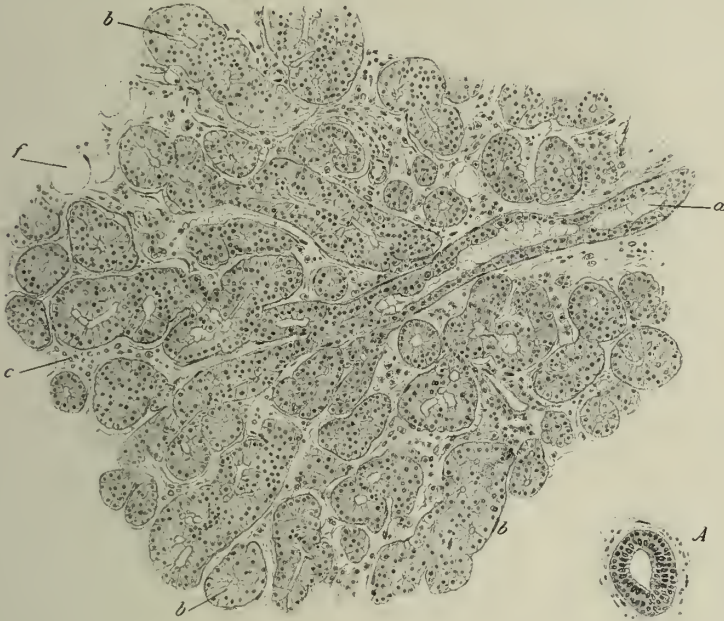

Fig. 574. Tränendrüse vom Manne. Kleinstes Läppchen am Durchschnitt. Müllers Flüssigkeit. *a* kleiner Ausführungsgang, intralobulär sich verzweigend; *b* Alveolengänge, teils mit enger, teils mit weiter Lichtung, dazwischen auch schmalere sog. Schaltstücke; *c* intralobuläres Bindegewebe mit Gefäßen; *f* Fettzelle; *A* größerer interlobulärer Ausführungsgang mit zweireihigem Epithel im Querschnitt. V. 112. (v. E.)

hangsgebildeten versorgendes äußeres und ein, in der Conjunctiva gelegenes inneres Netz bilden. Die Meibomschen Drüsen erhalten ihre dichten, umspinnenden Netze größtenteils von prä tarsalen Ästchen, die nur spärlich durch den Tarsus hindurchtreten. Besonders in der Conjunctiva palpebralis ist ein dichtes, hypoeitheliales Kapillarnetz vorhanden, dessen Röhren durch seitliche, blindsackartige Erweiterungen ausgezeichnet sind (C. Langer).

Ästchen der Bindehautgefäße anastomosieren mit den ziliaren Zweigen des Rand-schlingennetzes am Hornhautrande.

Die Lymphgefäße bilden in den Lidern ein äußeres und ein inneres Netz, welche sowohl durch den Tarsus hindurch, als auch am Lidrand miteinander in Verbindung treten. Die Bindehaut führt oberflächliche Lymphkapillaren, die am Hornhautrande enden; sie gehen in klappenführende Netze der Tiefe über.

An Nerven sind die Lider sehr reich. Ein dichter, prätersaler Plexus, nahe dem Lidrande (Lidrandplexus), versorgt Zilien, Drüsen, Muskel und Bindehaut. Diese erhält noch Zweige, die am oberen (unteren) Rande des Tarsus eintreten. Die Nerven endigen teils endoepithelial als diffuse Verzweigungen, teils in den von W. Krause entdeckten Endkolben dicht unter dem Epithel oder (in den Papillen der Conj. cornealis) in Meißnerschen Tastkörperchen. Aber auch Endknäuel oder -bäumchen sind in der Propria der Bindehaut beschrieben.

Das Gehörorgan.

Das Gehörorgan setzt sich aus einem schalleitenden und einem schallempfindenden Teil zusammen. Der erstere besteht aus einem winkelig nach unten geknickten, teils häutigen, teils knorpeligen, teils knöchernen Rohre, welches vom Grunde der Ohrmuschel als äußerer Gehörgang beginnt und sich in die Ohrtrumpete (Tuba Eustachii) fortsetzt, die sich in die Rachenhöhle öffnet. An der

Knickungsstelle ist aber der äußere Gehörgang durch das Trommelfell gegen die Ohrtrumpete abgeschlossen; letztere schiebt sich jedoch mittels eines blinden Endes über die Knickungsstelle empor. Dieser blinde Sack, die Paukenhöhle oder das Cavum tympani enthält die Gehörknöchelchen, welche die Verbindung mit dem schallempfindenden Apparate herstellen.



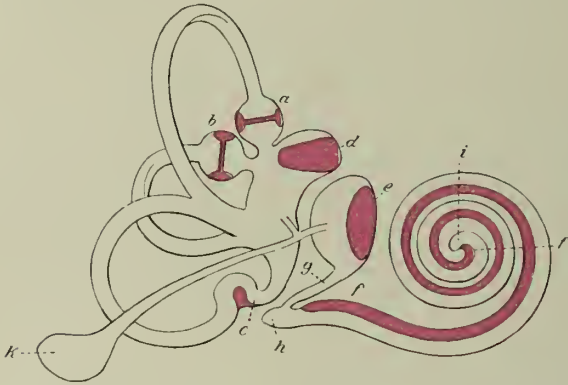

Fig. 575. Schema des linken häutigen Labyrinthes von innen gesehen. Nervenendstellen rot. *a* obere, *b* äußere, *c* hintere Ampulle; *d* Macula acustica utriculi; *e* Macula acustica sacculi; *ff* Organon spirale (Corti) des Ductus cochlearis; *g* Ductus reuniens (Hensen); *h* Caecum vestibulare; *i* Caecum cupulare; *k* Saccus endolymphaticus in den Ductus endolymphaticus und dieser in den Ductus utriculo-saccularis sich fortsetzend. (Nach v. Ebner, leicht abgeändert.)

Der schallempfindende Teil oder das innere Ohr ist in das Felsenbein eingebettet und besteht aus einem kompliziert gestalteten, geschlossenen System von häutigen Röhren und Säckchen, welches das häutige Labyrinth darstellt.

Es ist in die formähnliche Kapsel des knöchernen Labyrinthes eingelagert, füllt diese aber nicht vollkommen aus, sondern ist in ihr teilweise durch feine Bindegewebsstränge aufgehangen und wird sowohl selbst von einer Flüssigkeit, der Endolympe, erfüllt, als auch von einer solchen, der Perilymphe, umgeben.

Das häutige Labyrinth enthält die spezifischen Nervenendstellen des N. acusticus, der durch den Porus acusticus internus herantritt und alsbald in eine Anzahl von Ästen für diese Endstellen, deren beim Menschen und bei den Säugetieren sechs an der Zahl vorhanden sind, zerfällt.

Das häutige Labyrinth (Fig. 575) besteht aus drei halbzirkelförmigen Kanälen, welche nahezu senkrecht zueinander gestellt sind und als oberer frontaler, äußerer horizontaler und hinterer sagittaler unterschieden werden.

Diese drei Bogengänge münden in ein längliches Säckchen, den Utriculus, und zwar besitzt ein Schenkel (Crus ampullare) jedes Bogenganges eine ampullenförmige Auftreibung, die Gehörampulle, an der Einmündungsstelle, welche ebenfalls als obere, äußere und hintere bezeichnet wird. Die obere und äußere Ampulle liegen dicht beisammen, nahe dem oberen Ende des Utriculus, während die hintere Ampulle an

seinem unteren Ende liegt. Von den anderen Schenkeln der Bogengänge vereinigen sich der obere und hintere zu einem gemeinsamen Rohr, *Crus commune*, während der äußere selbständig neben diesem mündet.

Der Utriculus hängt durch ein enges Rohr, den *Ductus utriculo-saccularis*, mit einem rundlichen Säckchen, dem *Sacculus*, zusammen, von dem wieder ein enges Röhrchen, der *Canalis reuniens* (Hensen), entspringt, welcher in einen schneckenförmig aufgewundenen Kanal, den *Ductus cochlearis*, führt. Von der Mitte des *Ductus utriculo-saccularis* setzt sich ein enges Rohr, der *Ductus endolymphaticus* durch den *Aquaeductus vestibuli* auf die Innenfläche des Felsenbeines fort, wo er sich zum *Saccus endolymphaticus* erweitert.

Die Sinnesepithelien sind nun im Gehörorgan ganz anders beschaffen als im Riechorgan; die Endstellen, welche Sinnesepithel tragen, sind nirgends mit peripheren Ganglienzellen versehen, voneinander vollständig getrennt und in ihrer Bedeutung verschieden.

Jede Ampulle enthält eine als *Crista*, jedes Säckchen je eine als *Macula* bezeichnete Nervenendstelle. Die ausgebreitetste findet sich im *Ductus cochlearis* als *Papilla spiralis* oder Cortisches Organ.

Während die Endstellen der Ampullen einen übereinstimmenden Bau zeigen, mit dem, trotz einiger Verschiedenheit, prinzipiell auch jener der *Maculae* übereinstimmt, so daß beide zusammen besprochen werden können, ist der Bau der *Papilla spiralis* so verschieden, daß er eine gesonderte Besprechung erfordert. Ebenso steht sie im Gegensatz zu den anderen Nervenendstellen in Hinsicht auf ihre funktionelle Bedeutung: sie allein dient zur Vermittlung von Gehörempfindungen, während die anderen vestibulären Endstellen, nach einer, allerdings nicht vollkommen erwiesenen Theorie mit der Erhaltung des Gleichgewichtes und mit der Empfindung für Bewegungsvorgänge im Zusammenhang stehen.

Die Bogengänge, Ampullen und Säckchen.

Die Bogengänge (Fig. 576) liegen mit ihrer konvexen Seite dem Periost dicht an, während sie an der konkaven Seite von einem weiten, perilymphatischen Raum umgeben sind. Ihre Wand wird von einer *Membrana propria* gebildet, deren Innenfläche von einer, nicht überall gleich stark entwickelten, fast glasartigen Basalmembran überzogen wird, auf welcher dann ein einfaches Plattenepithel aufsitzt.

Die *Membrana propria* besteht aus einer lückenlosen, feinfaserigen Grundsubstanz mit verästelten, anastomosierenden Zellen und geht nach außen in die Bälkchen des perilymphatischen Gewebes und in das Periost über. Erstere sind, wie die *Membrana propria*, frei von elastischen Fasern und sind von flachen Zellen, nach Art eines Endothels, umhüllt. Die Basalmembran zeigt beim Menschen blasen- oder warzenartige Auftreibungen.

Das Plattenepithel besteht aus endothelartig flachen Zellen mit rundlichen oder polymorphen Kernen und einem Diplosom, aus dessen oberflächlichem Körnchen eine kurze Geißel hervorragt. Es geht an der Raphe der konkaven Seite in ein höheres, fast kubisches Epithel über (vgl. Fig. 145).

Die Ampullen sind bauchige Erweiterungen am Anfang der Bogengänge, mit Dach und Boden. Dieser zeigt eine querstehende Einstülpung, der im Inneren eine vorspringende Leiste, die *Crista ampullae*, entspricht. An den Seitenwänden endet sie mit halbkreisförmigen Flächen, dem *Planum semilunatum*.

Die *Crista* wird vom Nervenepithel überzogen, während das *Planum semilunatum* von hohen Zylinderzellen bedeckt wird, die eher eine sekretorische Funktion zu besitzen scheinen. Markhaltige Nervenfasern, die aus den bipolaren Ganglienzellen des *N. vestibuli* stammen, treten in die hier verdickte Wand des Bogenganges und durchbohren die ebenfalls verdickte Basalmembran, um beim Eintritt ins Epithel marklos zu werden.

Das Epithel macht den Eindruck eines geschichteten Zylinderepithels, besitzt aber einen ganz eigentümlichen Bau. Es besteht aus zweierlei Zellen: den Faden- oder Stützzellen und den Haar- oder Sinneszellen (Fig. 577).

Erstere, welche mit dem eigentlichen Nervenleitungsvorgang gar nichts zu tun haben, wie auch ihr allmählicher Übergang in die umgebenden Plattenzellen erkennen läßt, gehen durch die ganze Dicke des Epithels und besitzen einen fadenförmigen Körper mit verbreitertem, oft gespaltenem Fuß und ihre Kerne liegen in verschiedenen Höhen, reichen aber nicht über die Hälfte des Epithels empor.

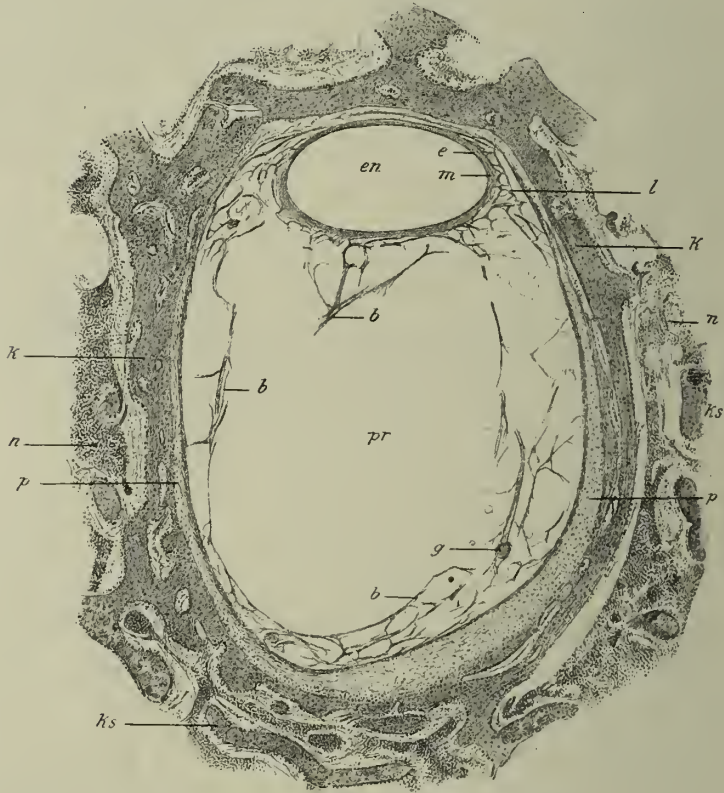

Fig. 576. Äußerer Bogengang des Erwachsenen am Querschnitt. Müllers Flüssigkeit. *b* Bindegewebsbälkchen, den perilymphatischen Raum durchsetzend; *e* Epithel; *en* endolymphatischer Raum des häutigen Bogenganges; *g* Blutgefäß; *k* Knochen des knöchernen Bogenganges; *ks* Knochenbälkchen der Spongiosa; *l* Ligamentum canaliculi; *m* Membrana propria des häutigen Bogenganges; *n* Knochenmark; *p* Periost; *pr* perilymphatischer Raum des knöchernen Bogenganges. V. 46. (v. E.)

Sie endigen an der freien Oberfläche mit einer kleinen, polygonalen Kopfplatte, die von einem Randsreifen umsäumt wird. Von ihm entspringen mit dreieckigen Verbreiterungen Stützfasern, die aber nur in den oberen Teil der Zelle einstrahlen. Dieser Kopfteil enthält auch ein Diplosom.

Die Sinneszellen sind kurz und reichen von der Epitheloberfläche nur bis in die Hälfte des Epithels, um hier abgerundet aufzuhören. An ihrer Oberfläche tragen sie einen haarförmigen Fortsatz, der von einem geradlinigen, diametralen Streifen der kreisförmigen, an einer Stelle, die das Diplosom trägt, etwas eingebuchteten Kopfplatte

entspringt und noch aus feineren Fäserchen besteht, in die das Haar bei Untersuchung in Osmiumsäure leicht zerfällt. Diese Zellen besitzen also wirklich eine zylindrische Gestalt; an den Rändern verschwinden sie ohne Übergang.

Die zutretenden Nervenfasern sind dicke und dünnere; sie verlieren vor dem Durchtritt durch die Basalmembran ihr Mark. Die dicken Fasern versorgen hauptsächlich die Mitte der Crista.

Die eintretenden marklosen Nervenfaserschollen bilden ein Geflecht, aus dem Fäserchen an die Basis der Haarzellen herantreten und diese wie ein Becher umfassen. Nach neueren Untersuchungen (Kolmer) dringt dieses Telodendrium in die oberflächliche Protoplasmalage der Sinneszellen ein, so daß hier nicht ein einfacher Kontakt, sondern eine innige, unmittelbare Verbindung von Nervenende und Sinneszelle vorliegt. Die dünneren Fasern endigen an und zwischen den seitlichen Sinneszellen mit Endretikularen.

Zwischen den Stützzellen findet sich eine eigentümliche Kittsubstanz von körniger Beschaffenheit; die Oberfläche wird gleichsam von einer kutikularen Decke in Form eines Schlußleistennetzes, welches die Kopfplatten der Stütz- und Sinneszellen zu einer Art Membrana limitans verbindet, bedeckt. Diese wird noch von einer eigentümlichen gallertartigen Masse, der Cupula terminalis, überlagert, in welche die 30–40 μ langen Haare hineinragen, vom Planum semilunatum her, wo sie stark geneigt zur Oberfläche streichen, sich allmählich senkrecht aufrichtend.

Man kann die Haare bei kleinen, durchsichtigen Fischchen, bei denen sie 50–200 μ an Länge erreichen, im lebenden Tiere sehen, während von der Cupula nichts wahrzunehmen ist. Diese ist nur am fixierten Objekt sichtbar, sitzt dann aber niemals den Epithelzellen unvermittelt auf, sondern läßt einen Spaltraum frei, so daß die Haare die Cupula zu tragen scheinen.

Die Cupula zeigt einen zur Oberfläche parallelen Schichtenbau und in ihr sind Kanäle zur Aufnahme der Haare ausgespart; doch reichen diese nur in den unteren Teil der Kanäle hinein.

Das Grundgewebe der Crista ist ein spaltenloses Gallertgewebe, das reichlich Blutgefäße neben den zutretenden Nerven enthält.

Die Wandung der Säckchen zeigt denselben Bau wie die der Bogengänge. Sie ist am dünnsten im oberen Teile des Utriculus, am dicksten im Bereich der Maculae, wo auch die Basalmembran deutlich hervortritt. Das perilymphatische Gewebe erhält, besonders im Bereich des Utriculus, vereinzelte Pigmentzellen.

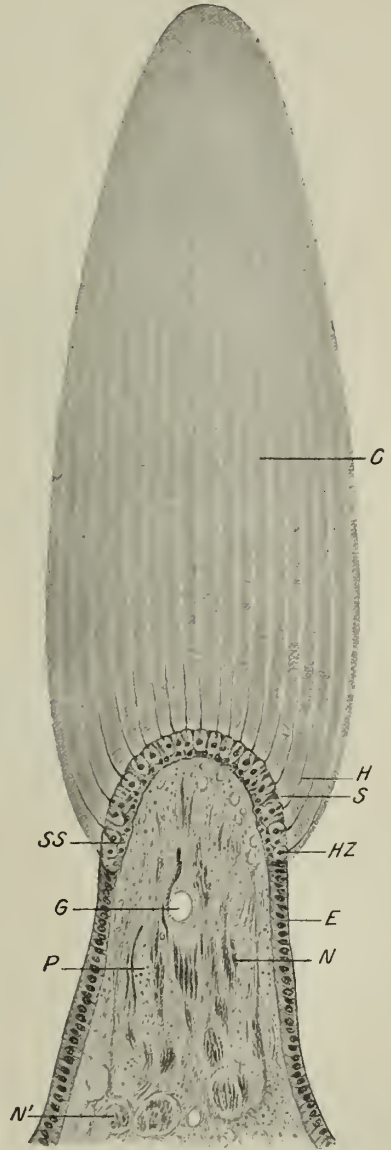

Fig. 577. Crista ampullae vom neugeborenen Kind am Querschnitt. Fixiert mittels Durchspülung. C Cupula; E indifferentes Epithel am Abhang der Crista; G Blutgefäß; H Haar einer Sinneszelle HZ im Kanal der Cupula; N markhaltige Nerven längs, N' quer getroffen; P gallertiges Bindegewebe; S Spalt-raum zwischen Sinnesepithel und Cupula. V. 80. (Nach einem Präparate von Prof. W. Kolmer.)

Die Maculae sind verdickte Stellen von flächenhafter Ausbreitung und von Nervenepithel bedeckt. Sie stehen senkrecht zueinander, und zwar steht die Macula sacculi, welche 3 mm lang und bis 1,6 mm breit ist und mehr die Form eines gekrümmten Löffels hat, in der Ebene des sagittalen (hinteren), die Macula utriculi, welche fast eben verläuft, (3×2 mm), in der des horizontalen (äußeren) Bogenganges.

Das Epithel ist ähnlich dem der Cristae gebaut, nur das Verhalten der Haarzellen ist wesentlich anders. Ihnen aufgelagert (Fig. 578), und zwar wieder durch

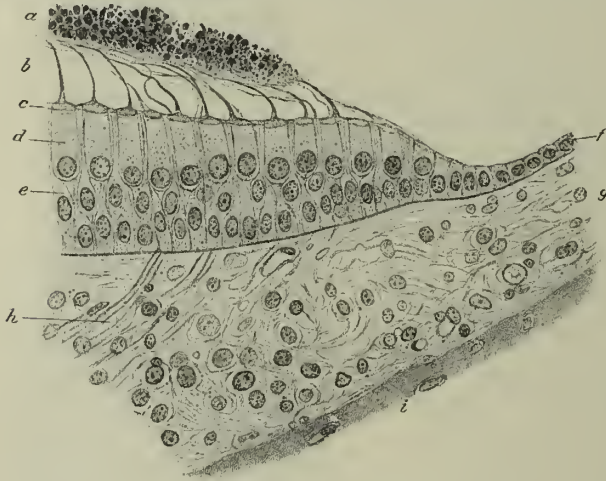

Fig. 578. Senkrechter Durchschnitt durch den Rand der Macula sacculi vom Meerschweinchen. Flemmings Gemisch. H. E. *a* Otolithenmembran mit dunkel gefärbtem organischen Rest der Otolithen; *b* Haare der Haarzellen in die Unterfläche der Membran umbiegend; *c* Cuticula des Nervenepithels; *d* Haarzellen; *e* Fadenzellen; *f* indifferente Epithelzellen; *g* gallertgewebiger Sockel der Macula; *h* markhaltige Nervenfasern; *i* Knochen.
V. 325. (v. E.)

einen Spaltraum getrennt, findet sich statt der Cupula eine gallertige, ebenfalls geschichtete Membran, welche zahlreiche Kriställchen von kohlensaurem Kalk enthält. Es sind Prismen mit aufgesetzten Pyramidenenden, welche eine organische Grundlage enthalten, die sich im entkalkten Zustande stark mit Hämatoxylin-Tonerde färbt.

Bei den Fischen findet man statt dieses feinen Gehörsandes oder der Otokonien einen großen, für jede Art charakteristisch gestalteten Gehörstein (Otolithen).

Die dem Epithel zugewendete Fläche der Otolithenmembran ist frei von Gehörsand und zeigt ein faseriges, geflechtartiges

Aussehen. Dieses rührt davon her, daß die Hörhaare in der Membran rechtwinklig umbiegen und horizontal verlaufen (Breuer).

Verschiebungen der durch die Otolithen beschwerten Membran müssen erregend auf die Hörhaare wirken.

Diese Sinnesepithelien sind, wohl infolge der Durchtränkung mit Endolympe, sehr zarte, veränderliche Gebilde, die bei der Fixierung leicht blasige Verquellung oder durch Schrumpfung entstehende Zellzwischenräume zeigen. An gut fixierten Objekten füllen die Sinneszellen den Raum zwischen den Stützzellen fast vollkommen aus.

Die Schnecke.

Der wichtigste Teil des häutigen Labyrinthes ist der Ductus cochlearis oder der Schneckengang.

Er endigt an beiden Enden blind, doch steht der basale Blindsack, das Caecum vestibulare (Fig. 575, *h*), durch den Ductus reuniens mit dem Sacculus in offener Verbindung. Das apikale Ende, Caecum cupulare oder die Lagna, füllt den Endraum der knöchernen Schnecken spitze vollkommen aus. Er ist im knöchernen Schneckenkanal an der äußeren, konvexen Wand so befestigt, daß seine äußere Wand am axialen Durchschnitt (Fig. 579) die Basis eines Dreieckes bildet, dessen Spitze gegen das freie Ende der Lamina spiralis ossea gerichtet und an ihr befestigt ist. Denkt

man sich die Schnecke aufrecht gestellt, so liegt die untere Wand des Schnecken- ganges in der Verlängerung der Lamina spiralis, die äußere ist mit dem modifizierten Periost des knöchernen Schnecken- ganges verwachsen, während die obere von einer eigentümlichen, polsterartigen Verdickung, welche der Lamina spiralis ossea aufsitzt, unter einem Winkel von 45° nach oben und außen zieht. Oben und unten wird der Schnecken- gang von weiten, ebenfalls schneckenartig gewundenen, perilymphatischen Räumen, der Scala vestibuli und Scala tympani, begleitet, welche, in ihrem ganzen Verlaufe durch den Schnecken- gang voneinander getrennt, in der Spitze der Schnecke durch das Helicotrema zusammenhängen. Während die Scala vestibuli frei in den Vorhof ausmündet, ist die Mündung der Scala tympani am runden Fenster durch die Membrana tympani secundaria abgeschlossen.



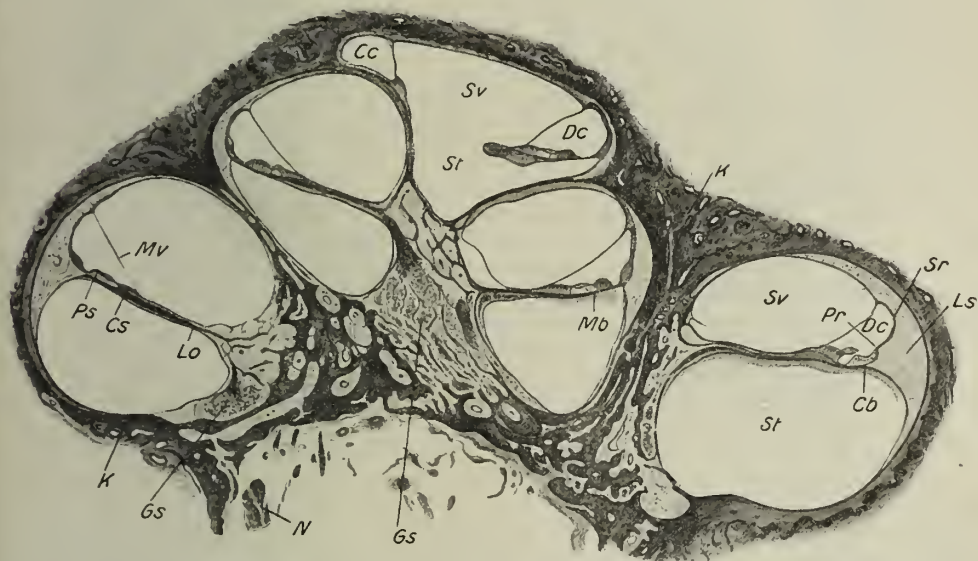

Fig. 579. Axialer Durchschnitt durch die Gehörschnecke eines Hingerichteten. *Cb* Crista basilaris; *Cc* Caecum cupulare; *Cs* Crista spiralis; *Dc* Ductus cochlearis; *Gs* Ganglion spirale; *K* knöcherne Schneckenwand; *Lo* Lamina spiralis ossea; *Ls* Ligamentum spirale; *Mb* Membrana basilaris; *Mv* Membrana vestibularis; *N* Nervus cochleae; *Pr* Prominentia spiralis; *Ps* Papilla spiralis; *Sr* Stria vascularis; *St* Scala tympani; *Sv* Scala vestibuli. V. 16. (Nach einem Präparate von Prof. W. Kolmer.)

Nach dieser Lage bezeichnet man die Wandungen des Ductus cochlearis (Fig. 580) auch als tympanale (untere), vestibulare (obere) oder Membrana Reissneri und als äußere.

Die tympanale Wand zerfällt in einen inneren, näher zur Schneckenachse gelegenen Teil, die oben erwähnte Verdickung des Periosts der Lamina spiralis ossea, welche als Limbus laminae spiralis oder Crista spiralis bezeichnet wird und in einen dünnen, peripheren, rein häutigen Teil, die Membrana basilaris. Als Grenze zwischen beiden betrachtet man gewöhnlich die Durchtrittsstellen der marklos gewordenen Nervenfasern, die Reihe der Foramina nervina (Fig. 581).

Die Substanz der Crista spiralis ist eine eigentümliche, sehr dichtfaserige Binde- substanz mit zahlreichen, spindelförmigen und ästigen Zellen, welche die oberflächlichste Schichte frei lassen.

Die Crista spiralis, welche beim Menschen sehr flach und lang, bei Tieren hoch und gedrunen erscheint, läuft nach außen in zwei Lippen aus, von denen die untere

weiter nach außen reicht und sich in die Membrana basilaris fortsetzt. Die obere wird als Labium vestibulare oder Habenula sulcata bezeichnet, da ihr scharfer

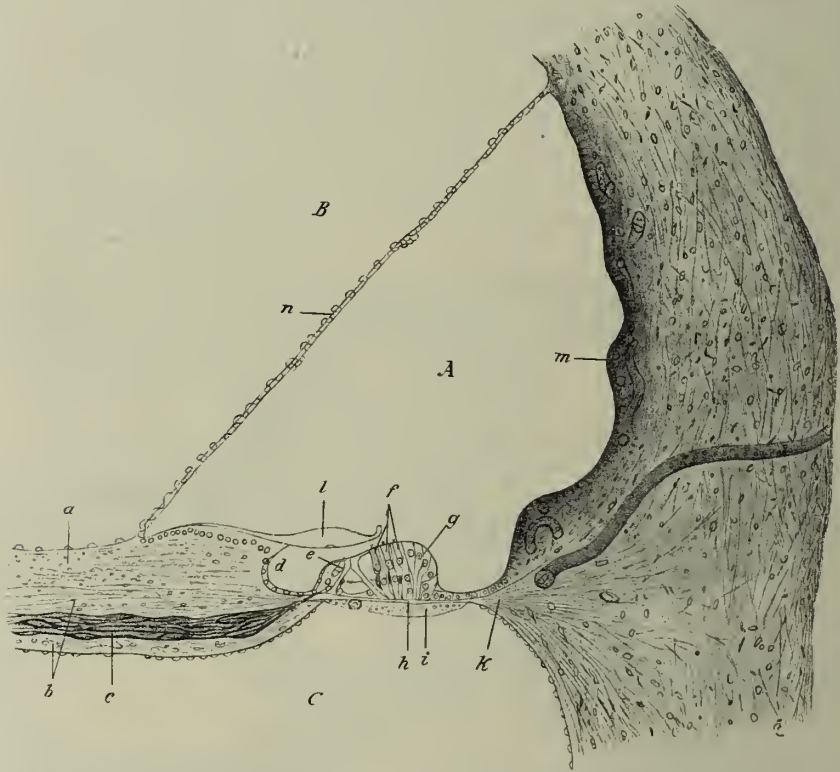

Fig. 580. Radiärschnitt durch den Anfangsteil der Basalwindung des Schneckenkanals vom 25-jährigen Manne. Müllers Flüssigkeit. A Lichtung des Schneckenkanals; B Scala vestibuli; C Scala tympani; a Limbus spiralis; b Lamina spiralis ossea; c Bündel des Schneckenerven; d Sulcus spiralis; e innere Haarzellen; f äußere Haarzellen; g Hensensche Zellen; h Lamina basilaris; i ihre tympanale Belegschicht; k Ligamentum spirale; l Membrana tectoria; m Stria vascularis mit Gefäßen; n Membrana vestibularis Reissneri. V. etwa 100. (G. Retzius.)

Rand, die Crista acustica, von oben gesehen, in schneidezahnartige Gebilde (Gehörzähne von Huschke [Fig. 581]) gespalten erscheint, welche gegen die Schnecken-

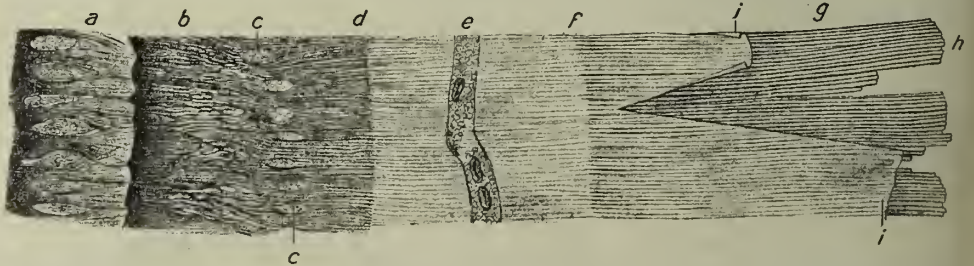

Fig. 581. Vestibuläre Ansicht der Lamina basilaris der mittleren Schneckenwindung vom Eichhörnchen. Osmiumsäure, Isolationspräparat. Epitheliale Bedeckung ganz entfernt. a Gehörzähne am Labium vestibulare des Limbus spiralis; b innerer Teil des Sulcus spiralis mit durchschimmernden, markhaltigen Nerven; b, d Habenula perforata; c Foramina nervina mit den durchtretenden, marklos werdenden Fasern; d Labium tympanicum; e vas spirale; c d f Habenula tecta (Bereich der Pfeiler) mit feiner Faserung; g Saiten der Lam. basilaris, bei h abgerissen; i homogenes Häutchen (obere Grenzschicht) teilweise abgehoben, gerissen und eingerollt. V. 530. (v. E.)

achse zu in ein unregelmäßiges, immer flacher werdendes Höcker- und Furchenwerk übergehen, das vor dem Ansatz der Reißnerschen Membran ganz verschwindet. Höcker und Furchen werden von einem flachen Epithel überkleidet.

Die untere Lippe ist das *Labium tympanicum* oder die *Habenula perforata*; sie reicht so weit als die knöcherne Unterlage der *Lamina spiralis*, setzt sich jenseits der Nervenlöcher in die *Membrana basilaris* fort, welche den Nervenendapparat trägt und außen sich mit einer nach innen vorspringenden, starken Fasermasse, dem *Ligamentum spirale*, verbindet. Zwischen beiden Labien findet sich eine Furche oder Rinne, der *Sulcus spiralis (internus)*, welcher von Epithel ausgekleidet wird.

Die vestibuläre Wand oder *Membrana Reissneri* ist eine dünne, straff gespannte Haut, welche an Schnitten oft eingerissen erscheint und daher auch lange nicht erkannt wurde. Sie entspringt am inneren Rande des *Labium vestibulare*, bei Tieren oft von einer eigenen, kleinen Leiste, besteht aus faserigem Bindegewebe mit einzelnen Zellen, die bisweilen Pigment führen, dem innen ein flaches Epithel anliegt, und verbindet sich mit dem Periost der äußeren Wand.

Die äußere Wand ist bedeutend verdickt und bildet ein innig mit dem Periost verbundenes Bindegewebsspolster, das *Ligamentum spirale* (Fig. 579). Es zeigt am radiären Durchschnitt eine dreiseitige Gestalt mit nach innen gekehrter Spitze, der *Crista basilaris*, an welche sich die *Membrana basilaris* ansetzt. Etwas darüber, in der Höhe des *Labium vestibulare*, ist ein zweiter, mehr abgerundeter Vorsprung, die *Prominentia spiralis*, welche meist ein größeres Gefäß, das *Vas prominens*, enthält.

Die Bucht zwischen *Prominentia spiralis* und *Crista basilaris* wird als *Sulcus spiralis externus* bezeichnet. Darüber folgt ein Streifen verdickten Epithels (Fig. 582), in welches Kapillaren eindringen, weshalb es als *Stria vascularis* bezeichnet wird. Es steht wohl mit der Absonderung der Endolympe in Zusammenhang.

Am Ansatz der *Membrana Reissneri* findet sich bei Tieren abermals eine kleine Kante, die *Crista Reissneri*, die beim Menschen fehlt.

Der wichtigste Bestandteil des *Ductus cochlearis* ist das Epithel, welches vom Rand des *Labium tympanicum* den inneren und teilweise auch den äußeren Teil der *Membrana basilaris* bedeckt und die Endigung des Hörnerven enthält. Es erhebt sich

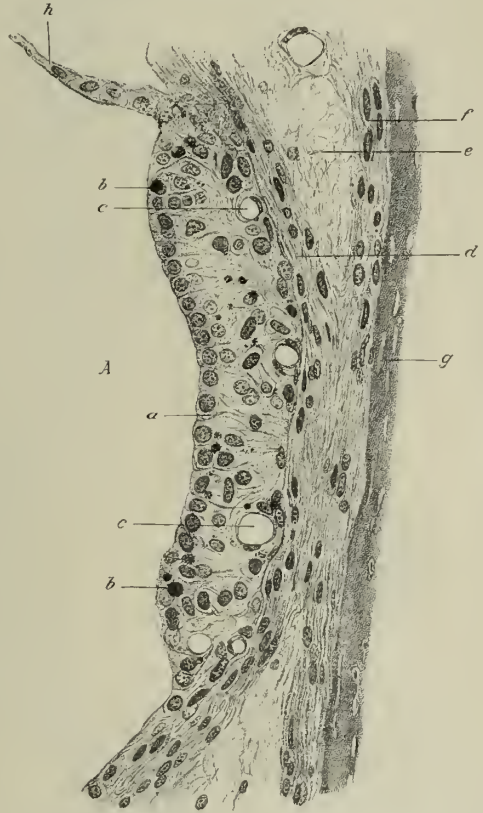

Fig. 582. *Stria vascularis* am radiären Durchschnitt durch die Spitzenwindung der Schnecke einer 32jähr. Frau. Flemmings Gemisch. H. E. A Lichtung des Schneckenganges; a Epithelzellen der *Stria*; b Pigment in ihnen; c Blutgefäße im Epithel; d zellenreiches Bindegewebe; e lockeres Gewebe; f Periost; g Knochen; h Reißners Haut. V. 325. (7. E.)

hier zu beträchtlicher Höhe und bildet so das Organon spirale (Papilla spiralis) oder das Organ von Corti (Fig 583), um nach außen in die kubischen Zellen von Claudius abzufallen, deren Fortsetzung die epitheliale Auskleidung des Sulcus spiralis externus bildet.

Das Epithel der Papilla spiralis läßt, wie das der anderen Nervenendstellen, Stützzellen und Haarzellen unterscheiden, nur sind erstere sehr kompliziert gestaltet und gebaut, mit kutikularen Differenzierungen ausgestattet, letztere in Reihen sehr regelmäßig angeordnet. Aber auch hier reichen alle Stützzellen durch die ganze Dicke des Epithels, während die Hörzellen auf die obere Hälfte dieses beschränkt sind.

Die wichtigsten Stützelemente sind die sog. Pfeilerzellen, deren man je eine Reihe innerer und äußerer unterscheidet. Es sind schlanke, leicht S-förmig gekrümmte, stark umgewandelte Epithelzellen, die mit verbreiterten, weit auseinander gespreizten Füßen auf der Basalmembran aufsitzen, während ihre oberen Enden, die Köpfe, sich gegeneinander stemmen. So schließen sie einen, am Durchschnitt dreieckigen, in seinem spiralen Anstieg an Breite und Höhe zunehmenden Raum, den Tunnelraum von Corti ein.

Die inneren Pfeiler (Fig. 584) sind kürzer und weniger stark geneigt als die äußeren und sitzen mit ihrer verbreiterten Fußplatte, knapp nach außen von den Foramina nervina, auf der M. basilaris auf. Ihr Kopf besitzt an der Außenseite eine gelenkpfannenartige Aushöhlung und wird von einer Platte überdacht, welche ein wenig nach innen — mit dem Innenschnabel — und weiter nach außen — mit der Kopfplatte — vorragt. Seiner ganzen Länge nach wird der Pfeiler von einem oben und unten auseinanderweichenden Bündel von Stützfaseren durchzogen; im Fußteil umfassen sie einen kleinen, fast ebenso stark, wie die Stützfaseren, färbbaren Stützkegel, im Kopfteil biegen sie teils in den Innenschnabel und — die meisten — in die Kopfplatte, welche nahe ihrem Rande ein Diplosom enthält, um hier an dem kutikularen Randeifen zu inserieren, teils weichen sie, unter Bildung einer kutikularen, durchlöchernten Platte aus Stützsubstanz, auseinander, um sich mit dreieckigen Verbreiterungen an der konkaven Außenfläche festzusetzen. Bei Nagetieren umschließen diese im Kopf auseinanderweichenden Stützfaseren einen dichteren, nach außen konkaven Innenkörper.

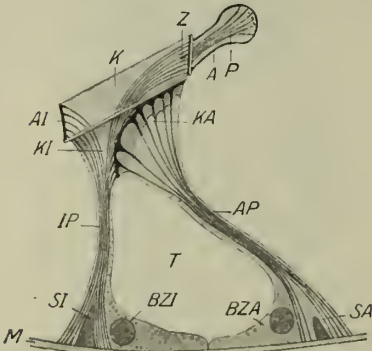

Fig. 584. Halbschematische Darstellung der Cortischen Pfeiler (teilweise nach Kolmer). A Ausschnitt zur Aufnahme der äußeren Hörzellen; AI Ausschnitt am Innenschnabel zur Aufnahme der inneren Hörzellen; AP Außenpfeiler; BZA kernhaltiger Protoplasmakörper des Außenpfeilers (äußere Bodenzelle); BZI Innere Bodenzelle; IP Innenpfeiler; K dessen Kopfplatte; KA Kopf des Außenpfeilers mit Kopfeinschluß; KI Kopf des Innenpfeilers; M Membrana basilaris; P Phalangenfortsatz des Außenpfeilers mit Schlußrahmen und Stützfibrillen; SI Stützkegel in der Fußplatte des Außenpfeilers; SI des Innenpfeilers; T Tunnelraum; Z Zentriolen.

An der Außenseite liegt dem Fuß eine stärkere, kernhaltige Protoplasmamasse, die Bodenzelle, an, deren Protoplasma den ganzen Pfeiler mit dünnster Schichte einhüllt und mit der gegenüberliegenden Bodenzelle des Außenpfeilers den Boden des Tunnelraumes überzieht.

Nach Retzius zählt man beim Menschen 5600 innere Pfeiler; ihre Länge beträgt in der Basalwindung $48\ \mu$, in der Mittelwindung $68\ \mu$ und in der Spitzenwindung $70\ \mu$.

Die äußeren Pfeiler sind länger (die entsprechenden Zahlen betragen 62, 100, $103\ \mu$), stärker geneigt (und zwar nimmt diese Neigung gegen die Spitzenwindung immer mehr zu) und weniger zahlreich (3800).

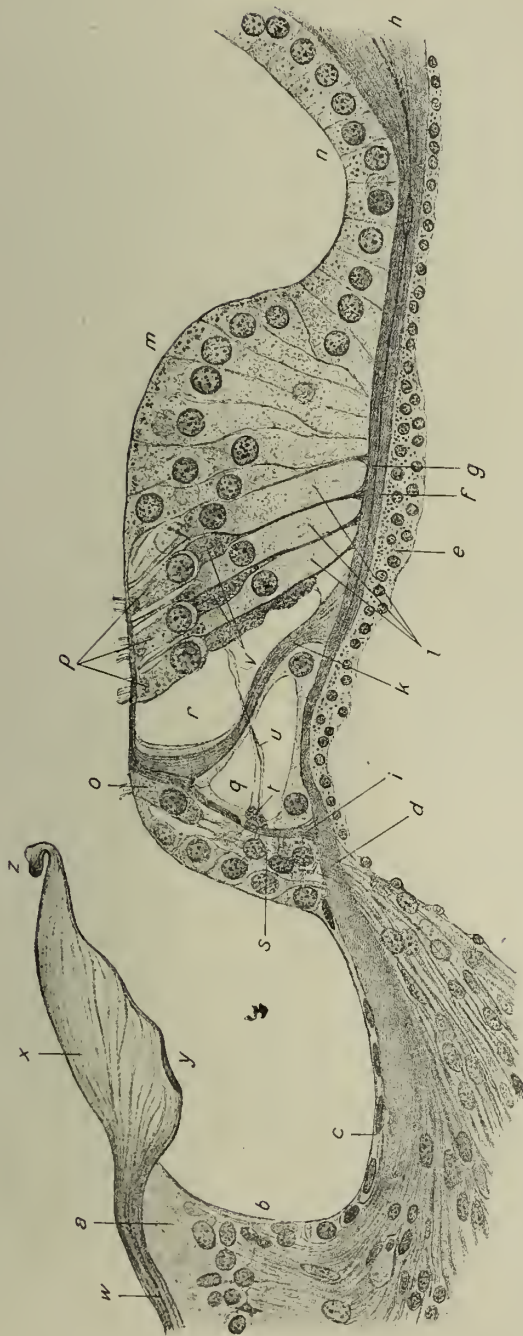

Fig. 583. Radärer Durchschnitt durch das Cortische Organ der Basalwindung der Schnecke einer 32 Jahr. Frau. Flemmings's Gem. HNO_3 . Alkohol. Die Basilar-membran infolge von Schrumpfung verbogen, die Cortische Haut losgerissen und verkürzt. *a* Labium tympanicum (Habenula perforata); *b* Sulcus spiralis; *c* sein Epithel; *d* Durchtrittsstelle der Nerven im Labium tympanicum (Habenula perforata); *e* tympanale Belegschicht; *f* Faserschicht; *g* obere Grenzschicht der Lamina basilaris; *h* Lig. spir.; *i* innerer, *k* äußerer Pfeiler mit je einem Bodenkern; *l* Deitersche Zellen; *m* Hensen'sche Zellen; *n* Claudius'sche Zellen; *o* innere, *p* äußere Haarzellen; *q* Tunnel; *r* Nucleuscher Raum; *s* Nervenplexus unter den inneren Haarzellen; *t* spiraler Nervenplexus im Tunnel; *u* radiäre Nervenbündel im Tunnel; *v* die 3 spiralen Nervenbündel unter den äußeren Haarzellen; *w* angewachsener, *x* freier Teil der Membrana tectoria Corti; *y* Hensen'scher Streifen; *z* Randtaden. V. 465. (v. E.).

Ihre Köpfe schmiegen sich mit einer nach innen gerichteten Konvexität gelenkkopfartig in die Pfanne der Innenpfeiler, sind aber mit diesen durch Kittsubstanz fest und unbeweglich verbunden und gehen nach außen in einen dünnen Fortsatz, den Phalangenfortsatz, über.

Diese Fortsätze ragen unter der Kopfplatte der Innenpfeiler nach außen vor und verbreitern sich zu ruderartigen Platten, den Phalangen I. Reihe. Indem die Längsseiten dieser Ruderblätter eingezogen sind, entstehen durch ihre Aneinanderlagerung zwischen ihnen rundliche Lücken, durch welche die oberen Enden der Haarzellen durchgesteckt sind.

Die Körper werden wieder von einem Bündel zahlreicher Stützfaser (in halber Höhe des Pfeilers kann man bis zu 27 zählen) durchzogen, die im Fuß zur Umfassung eines Stützkegels auseinander weichen, während sie im Kopf mit dreieckigen Verbreiterungen, unter Bildung einer durchlöchernten, stark färbbaren Platte, inserieren und zum Teil noch, etwa 7 an der Zahl, in den Phalangenfortsatz hineinziehen.

Bei Nagetieren enthält der Kopf einen doppelten Innenkörper, welcher am radiären Durchschnitt bohnenförmig erscheint, am Frontalschnitt jedoch zwei mit ihren Basen einander zugewendete Kegelstümpfe bildet. Trifft man am Frontalschnitt mehrere nebeneinander liegende Außenpfeilerköpfe, so schließen sich diese Innenkörper zu zierlichen Sechsecken aneinander.

Eine ähnliche Substanz, wie sie die Stützfaser bilden, umrandet als kutikularer Saum (Randreifen) auch den Phalangenfortsatz.

An der Innenseite des Fußes liegt wieder eine Bodenzelle, deren Protoplasma den Körper umhüllt und, sowohl mit Osmiumsäure schwärzbare, als auch mit Eisenhämatoxylin färbbare Körnchen einschließt.

Körper und Kopf enthalten bei beiden Pfeilern ein gelbliches Pigment.

Nach außen von den Pfeilerzellen schließen sich 3, in den oberen Schneckenwindungen auch 4 und 5, dann aber nicht mehr regelmäßige, Reihen von Stützzellen, die sog. Deitersschen Zellen (Fig. 585) an, welche in den verschiedenen Höhen des Ductus cochlearis verschieden ausgebildet sind.

Sie sitzen mit ziemlich regelmäßigen, dicht aneinander schließenden, sechsseitigen Füßen außen von den Außenpfeilerfüßen der Basilarmembran auf, verschmälern sich etwas über der Mitte plötzlich zu einem dünnen Fortsatz, der aus der geraden Richtung abbiegt, schräg und spiral gegen die Schnecken Spitze ansteigt und mit einer phalangenartigen Platte endigt. Die äußerste Reihe bildet mit ihren Kopfplatten einen nach außen ziemlich geradlinig abschließenden Schlußrahmen.

Auch die Deitersschen Zellen werden der ganzen Länge nach von einem Bündel von Stützfaser durchzogen, welches als Retziusscher Faden bezeichnet wird. Dieser ist in den Zellen der basalen Windung besonders stark und deutlich färbbar. Er nimmt mit einem Fibrillenkegel aus der Mitte der Zellbasis seinen Ursprung, zieht als dicht geschlossenes Fibrillenbündel bis gegen die Mitte der Zelle, um sich hier zu spalten: ein Faserbündel weicht kelchartig aneinander in einer kopfartigen Ausladung der Zelle, auf welcher eine Haarzelle so aufrht, daß ihr abgerundetes, unteres Ende von dem Stützkelch umfaßt wird. Das andere Bündel zieht in spiraler Richtung in den Phalangenfortsatz, um an dem kutikularen Randreifen der Phalangenplatte,



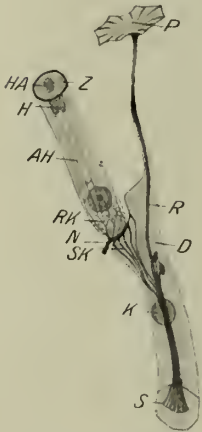

Fig. 585. Halbschematische Darstellung einer Deitersschen Stützzelle und einer äußeren Haarzelle der Basalwindung (teilweise nach Kolmer). AH Äußere Hörzelle; D Deiterssche Stützzelle; H Hensenscher Körper; HA Hörhaare; K Kern; N Nutretzender Nerv; P Phalangenfortsatz; R Retziusscher Faden; RK Retziusscher Körper; S Stützkegel im Fibrillenmantel; SK Stützkelch in der kopfartigen Ausladung; Z Diplosom.

nach allen Seiten sich auseinander neigend, mit kleinsten, dreieckigen Verbreiterungen zu inserieren.

Noch im Verlaufe der basalen Windung werden diese Kelche, bzw. die Ausladungen, die man auch als untere Köpfe (Held) bezeichnet hat, weniger deutlich und an ihre Stelle treten einfache Vorwölbungen (Stützpolster), in welche einige Stützfibrillen eintreten und denen das untere Ende einer Haarzelle anliegt.

In den oberen Windungen sind die Phalangenfortsätze stärker entwickelt und die zu äußerst gelegenen bilden einen typischen Stütz- oder Tragbogen (Held).

Die Phalangen 2. und 3. Ordnung stehen alternierend und lassen zwischen sich rundliche Lücken für die oberen Enden der Haarzellen 2. und 3. Ordnung.

Die Phalangen sämtlicher Deitersschen Zellen sind durch Kittleisten untereinander zu einer durchlöcherten Membran, der *Membrana reticularis* (Fig. 586), verbunden. Die Löcher werden von den oberen Enden der Haarzellen eingenommen, welche einerseits hier, andererseits an ihrem unteren, abgerundeten Ende festgespannt, sonst frei sind.

Zwischen den fadenförmigen Fortsätzen der Deitersschen Zellen bleibt ein von Endolympe erfüllter Raum frei, der besonders zwischen den Außenpfeilern und der ersten Reihe der Stützzellen sehr groß ist und mit dem Tunnelraum durch die Spalten zwischen den Außenpfeilern zusammenhängt. Dieser, sonst allseitig geschlossene Raum wird als Nuelscher Raum bezeichnet.

An die Deitersschen Zellen schließen sich nach außen die hohen, sehr wasserreichen, daher schwer zu fixierenden Hensenschen Zellen (Fig. 583) an. Sie bilden 5—6 Reihen prismatischer Elemente mit unregelmäßig polygonalen, durch Kittleisten verbundenen oberen Enden. Der Kern liegt meist in der oberen Zellhälfte und dicht unter der Oberfläche ein Diplosom. Der durchsichtige Leib enthält kleine Fettkörnchen, bei Nagern (Meerschweinchen) große Fetttropfen.

Nach außen hin nehmen sie an Höhe ab, um dann sehr rasch zu den kubischen, Claudinsschen Zellen abzufallen. Diese gehen in ähnlich gestaltete, aber mit körnigem Protoplasmaleib versehene über, welche den *Sulcus spiralis externus* auskleiden; auf diese folgen endlich Zellen, welche mit verzweigten Fortsätzen tief ins Bindegewebe der *Prominentia spiralis* hineinreichen.

Die Haarzellen sind im Cortischen Organ, wie schon erwähnt, an beiden Enden gleichsam frei ausgespannt und allseitig der Endolympe zugänglich. Sie stehen in parallelen, spiralig aufsteigenden Reihen, und zwar unterscheidet man eine Reihe innerer und 3—5 Reihen äußerer.

Die inneren Haarzellen besitzen einen elliptischen Querschnitt, die kurze Achse radiär gestellt, sind oben durch eine kutikulare Platte, mit stark verdicktem Randreifen, abgeschlossen. Auf ihr steht eine, beim Menschen auch 2—3 Reihen von nach innen geneigten Härchen. Das obere Ende des wasserreichen, daher hinfalligen Körpers enthält am Rande der kutikularen Platte ein Zentriol. Das untere, abgerundete Ende enthält den runden Kern.

Zwischen je zwei innere Haarzellen schiebt sich eine schmale Zelle mit dreieckiger Kopfplatte (Innenphalange [Held] [Fig. 586]), deren Spitze mit dem Innenschnabel des Innenpfeilers zusammenstößt, ein. Nach innen zu werden die inneren Haarzellen von 1—3 Reihen schmaler Elemente (Grenzellen [Held]) begrenzt, die in ihren Köpfen ebenfalls je ein Diplosom enthalten. Diese inneren Stützelemente sind auch sehr hinfällig, schwer gut zu fixieren; Stützfasern konnten in ihnen nicht nachgewiesen werden.

Die äußeren Haarzellen (Fig. 585) sind von zylindrischer Gestalt, also rundem Querschnitt. Ihre kutikulare Kopfplatte trägt die Härchen bei Tieren in einem stark gekrümmten Bogen mit nach außen gerichteter Konvexität. Beim Menschen sind diese Härchen besonders zahlreich und unregelmäßig über die Oberfläche verteilt. Das obere

Zellende enthält einen Innenkörper (Hensenscher Körper), der vielleicht den Rest eines Trophospongiums darstellt; außerdem ein Diplosom.

Das untere Zellende umschließt den kugeligen Kern, unter dem ebenfalls eine verdichtete, mit gelblichen Pigmentkörnchen durchsetzte Masse, der Retziussche Körper, nachweisbar ist. Er soll mit einer feinsten, fibrillären Struktur des Zellkörpers zusammenhängen.

Die Papilla spiralis wird von einer Haut, einer kutikularen Ausscheidung des Epithels, welches beim Embryo den Limbus spiralis bedeckt und den Sulcus spiralis auskleidet, von der Membrana tectoria oder Cortii überdeckt.

Sie besteht aus einem fixierten Teile, welcher die Oberfläche des Limbus spiralis vom Abgang der Reißnerschen Haut bis zum freien Rande der Gehörzähne bedeckt, und aus einem freien Teile, welcher dort, wo er das Labium vestibulare verläßt, zu einer Dicke von 25 μ anschwillt, um mit zugespitztem, durchbrochenem und in Spitzen ausgefranstem Rande, dem Randfadennetz, über den äußeren Hörzellen, ja bis auf die Hensenschen Zellen reichend, zu enden.

Sie besteht aus feinsten Fäserchen in einer schleimigen Zwischensubstanz; erstere kreuzen die radiäre Richtung unter 45° und verlaufen spiral gegen die Schnecken spitze.

Die vestibuläre Fläche der Membran zeigt ein Netzwerk von Randfäden, das in das Randfadennetz übergeht; die tympanale, etwa in der Höhe der inneren Haarzellen, einen spiralen, verdickten und etwas ausgehöhlten Streifen, der im Flächenbilde als Hensenscher Streifen durchschimmert.

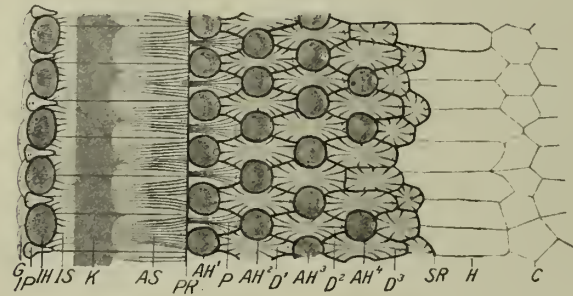

Fig. 536. Vestibuläre Oberflächenansicht der Papilla spiralis mit dem Stützfasersystem, Hörhaaren, Zentriolen und Kittleisten (Membrana reticularis); halbschematisch (teilweise nach Retzius und Kolmer). AH'—AH' äußere Hörzellen; AS Kopfplatten (Außenschnabel) der inneren Pfeiler; C Claudiussche Zellen; 1, 1-1/2 Phalangen der Deiterschen Zellen; G Grenzzellen; H Hensensche Zellen; IH Innere Hörzellen; IP Innenphalangen; IS Innenschnabel der inneren Pfeiler; K durchscheinende Pfeilerköpfe; P Phalangenfortsätze der äußeren Pfeiler; PR kutikulärer Rand der Kopfplatten; SR Schlußrahmen.

An Schnitten durch das ausgebildete Organ ist das freie Ende der Cortischen Haut meist ungeschlagen; beim Embryo hängt das Randfadennetz mit der Membrana reticularis zusammen.

Die Membrana basilaris, auf welcher das Organon spirale aufsitzt, läßt drei Schichten unterscheiden:

1. Die dem Ductus cochlearis zugewendete obere Grenzschiicht, ein dünnes Häutchen, welches in den äußeren Teilen verschiedene gestaltete Kerne enthält, gegen das Ligamentum spirale wie durchlöchert erscheint, unter dem Epithel des Sulcus spiralis externus noch eine Strecke weit verfolgt werden kann, um gegen die Prominentia spiralis zu verschwinden (Fig. 581).

2. Die Schicht der Basilarfasern. Diese zeigt im inneren Teil, welcher bis zu den Fußplatten der äußeren Pfeiler reicht und als Zona tecta bezeichnet wird, ein außerordentlich feinfaserig durchflochtenes Aussehen. Nach außen davon, in der Zona pectinata, treten in festem Zusammenhange 1—2 μ dicke, unverästelte, seitlich etwas zusammengedrückte Fasern auf, die am fixierten Präparat ein starres, glattes Aussehen besitzen und im Ligamentum spirale in dessen Fasern übergehen. Die Breite der Basilmembran und damit die Länge dieser Saiten des Cortischen Organs, wie man die Fasern genannt hat, nimmt von unten nach oben zu. Sie

beträgt in der Basalwindung für die Basilarmembran beim Menschen nach G. Retzius $210\ \mu$, in der Mittelwindung $340\ \mu$ und in der Spitzenwindung $360\ \mu$, während die entsprechenden Zahlen für die Gehörsaiten 135, 220 und $234\ \mu$ betragen. Die Zahl der Gehörsaiten hat Retzius mit 24000 berechnet.

3. Die tympanale Belegschicht überzieht als $5\text{--}10\ \mu$ dicke, gefäßhaltige Schichte die der Scala tympani zugekehrte Fläche. Sie ist eine Fortsetzung des Periostes, welches die Scala tympani auskleidet und besteht aus einem feinfaserigen Bindegewebe mit spindelförmigen, spiral angeordneten Bindegewebszellen, die dünne, variköse Ausläufer besitzen. Unter dem Cortischen Bogen enthält die Schicht eine spiral verlaufende Vene, das Vas spirale.

Nerven und Gefäße.

Der Nervus acusticus teilt sich bereits bei seinem Eintritt in den Meatus auditorius internus in den Nervus vestibuli und in den N. cochleae. Ersterer zerfällt in den Ramus utriculo-ampullaris und in den R. sacculo-ampullaris.

Der Hauptstamm ist aber der Schneckenerv, welcher mit selbständiger Wurzel in die Medulla oblongata eintritt.

Die Nervenfasern entspringen von bipolaren Ganglienzellen, welche das Ganglion spirale cochleae und das Ganglion vestibuli bilden; dieses läßt eine unscharfe Zweiteilung erkennen.

Die radiär vom Ganglion spirale zu den Foramina nervina ziehenden Bündelchen bilden ein dichtes Flechtwerk mit spitzwinkligen Maschen, aber auch spirale Züge kreuzen die radiären fast rechtwinklig.

Die Fasern verlieren an den Foramina nervina ihr Mark, treten durch diese hindurch und zeigen innerhalb des Organon spirale einen sehr verwickelten Verlauf. Sie bilden einerseits spirale Züge (die am Achsenschnitt durch die Schnecke quer getroffen erscheinen [Fig. 583]) unter den inneren Haarzellen, an der Außenseite der inneren Pfeiler im Tunnel und je einen unter den äußeren Haarzellen; andererseits ziehen sie radiär durch den Tunnel, sowohl vom ersten als auch vom zweiten Spiralzug abzweigend, aber nicht direkt zu den Haarzellen, sondern sie verlaufen eine Strecke weit in den äußeren Spiralzügen, um dann erst im rechten Winkel abzubiegen und an eine Haarzelle zu treten.

Auch zu den inneren Haarzellen gelangen sie erst nach spiralem Verlauf und nach einer Biegung nach innen vom Innenpfeiler her.

Dieser indirekte Verlauf erklärt sich aus der Tatsache, daß die Telodendrien der Nerven mit den Haarzellen schon zu einer Zeit verbunden sind, wo beide noch geradlinig aufeinander stoßen. Ebenso, wie durch das spirale Wachstum die Fortsätze der Stützzellen in eine spiral ansteigende Ebene verzogen werden, ist dies mit den Nerven der Fall.

Es ist daher fraglich, ob die beim Embryo und beim jungen Tiere nachgewiesenen, bis zur Endigung radiär verlaufenden Nervenfasern (Orthoneuren mit Orthodendrien nach v. Ebner) auch beim Erwachsenen vorkommen; überwiegend handelt es sich hier wohl um Spironeuren und Orthoneuren mit Spirodendrien.

Ebenso ist die Frage nach der Art der Endigung eine umstrittene. Während die Mehrzahl der Autoren die Telodendrien kelchartig das untere Ende der Haarzellen umfassen und an diesen mit Endplättchen oder -knöpfen endigen läßt, wird von anderer Seite (Kolmer) ein direkter Zusammenhang der Neurofibrillen mit den im Protoplasma der Haarzellen nachgewiesenen Fibrillennetzen behauptet, ähnlich, wie dies schon bei den Sinneszellen der Cristae besprochen wurde (S. 493).

Unsicher ist auch das Vorkommen freier Endigungen zentrifugaler Fasern zwischen den Haarzellen.

Die Blutgefäße des Labyrinthes stammen aus der Arteria auditiva interna, welche mit dem Nervus acusticus eintritt und in die A. vestibuli und A. cochleae communis zerfällt. Letztere teilt sich weiter in die A. vestibulo-cochlearis und in die A. cochlearis propria.

Die A. vestibulo-cochlearis versorgt mit dichten Kapillarnetzen die Macula utriculi und die Crista ampullae sup. et ext., mit weiten Schlingen die Anfänge der Bogengänge, den oberen Teil des Utriculus und Sacculus.

Mit einem Zweige versorgt sie auch die hintere Ampulle, den unteren Teil des Utriculus, den größten Teil der Bogengänge, die Macula sacculi, den unteren Teil des Sacculus und die Gegend des Caecum vestibulare.

Der Schneckenweig ist für die Basalwindung der Schnecke bestimmt und anastomosiert mit der A. cochleae propria, welche Mittel- und Spitzenwindung versorgt. Arterien und Venen zeigen in der Schnecke eine eigentümliche Verteilung. Die Arterien bilden über dem Ganglion spirale vielfache Windungen und Knickungen, bei Tieren förmliche Aufknäuelungen (Glomeruli), aus welchen u. a. auch Ästchen hervorgehen, welche in der Decke der Scala vestibuli bis in das Ligamentum spirale verlaufen und besonders reichliche Kapillaren an die Stria vascularis abgeben, ohne mit den Gefäßen der Membrana basilaris, welche selten weiter als bis zum Vas spirale reichen, zu anastomosieren. So erscheint die Zona pectinata vollkommen gefäßlos.

Die Venen, welche sich in der Gegend der Prominentia spiralis sammeln, verlaufen an der Außenfläche der Scala tympani, von der Arterie des nächsten Schneckenanges durch Knochen getrennt.

Die Glomeruli der Tiere sind keine Wundernetze, sondern bedeuten nur, ebenso, wie die Windungen und Knickungen beim Menschen, eine Wegverlängerung zur Abschwächung der Undulation. Aus demselben Grunde verlaufen die Arterien entfernt von der Membrana basilaris. Die Reißnersche Haut und die Oberfläche des Limbus spiralis (Gehörzähne) sind ebenfalls gefäßlos.

Lymphgefäße fehlen im Ohrlabyrinth.

Mittleres und äußeres Ohr.

Die knöcherne Wandung der Pauken- oder Trommelhöhle wird von einem gefäßreichen Periost überzogen, mit dem die dünne, auskleidende Schleimhaut teils untrennbar, teils lockerer verbunden ist. Diese überzieht als dünne Schichte auch alle in der Trommelhöhle liegenden Gebilde, sowie die Innenfläche des Trommelfelles. Das Epithel ist ein einfaches Plattenepithel, wird aber kubisch bis zylindrisch am Boden der Trommelhöhle und am Eingang in die Ohrtrumpete, wo es dann auch Flimmerhaare trägt. Drüsen fehlen in der Regel. Besonders im hinteren Abschnitt der Trommelhöhle finden sich manchmal verästelte, stellenweise spindelförmig verdickte, von Epithel überzogene Bindegewebsstränge frei ausgespannt, ähnlich, wie die Balken der Arachnoidea. Es handelt sich um weiterentwickelte Reste des embryonalen Gallertgewebes, welches beim Embryo die Höhle ausfüllt.

Die Ohrtrumpete (Tuba Eustachii) wird in ihrem knöchernen Teil von einer Fortsetzung der Trommelhöhlenschleimhaut ausgekleidet; die Schleimhaut ist demnach dünn, in der Regel drüsenlos, wenig mit Lymphozyten durchsetzt, wird aber von einem zweireihigen, flimmernden Zylinderepithel bedeckt, in dem bereits einzelne Becherzellen auftreten.

Im knorpeligen Teil nimmt die Schleimhaut beträchtlich an Dicke zu und läßt besonders in der häutigen Seiten- und Unterwand eine, reichlich Fettgewebe enthaltende Submucosa erkennen. Das Epithel wird ein mehrreihiges, flimmerndes Zylinderepithel mit eingelagerten Becherzellen und die, reichlich von Lymphozyten durchsetzte Schleimhaut enthält Schleimdrüsen von gemischtem Typus.

Gegen das Ostium pharyngeum nimmt die Schleimhaut, besonders bei Kindern, den Charakter des adenoiden Gewebes mit Lymphknötchen an und bildet so die Tubentonsile (S. 368).

Der die mediale und obere Wand der Ohrtrumpete umfassende Knorpel bietet ein ganz eigentümliches Aussehen und stellt beim Erwachsenen ein Gemisch von Hyalin-, elastischem und Bindegewebsknorpel dar (S. 150).

Das Trommelfell, welches das mittlere vom äußeren Ohr trennt, ist im wesentlichen eine sehnige, bis auf die, vorne oben gelegene Incisura Rivini straff gespannte Membran. Sie ist ringsum, mit Ausnahme der genannten Stelle, in einer Art Falz des Paukenringes mittels einer Periostverdickung, dem sog. Anulus fibro-cartilagineus, befestigt; dieser besteht beim Menschen nur aus fibrösem Gewebe mit reichlichen elastischen Fasern.

Diese, als *Membrana propria* bezeichnete, fibröse Grundlage des Trommelfells besteht aus einer äußeren und inneren Schichte. Erstere bilden vornehmlich radiär, auf den nach innen eingezogenen Umbo als Mittelpunkt zulaufende, sehnige Bündelchen (*Fibrae rectae* [Moldenhauer]), welche unter sich im Faseraustausch stehen und typische Sehnenzellen in ihren Spalten einschließen. Am Rivinischen Ausschnitt fehlen diese radiären Bündel.

Die innere Schichte besteht aus konzentrisch um den Mittelpunkt angeordneten, in der Peripherie am stärksten entwickelten und auch den Ausschnitt überbrückenden Sehnenbündeln (*Fibrae arcuatae*), die sich gegen den Umbo, ohne ihn zu erreichen, verlieren. Elastische Fasern fehlen der *M. propria* fast ganz.

Letztere wird außen von der Epidermis des äußeren Gehörganges als Dermoidschichte überzogen. Im Bereiche des Hammerstieles ist auch eine kutane und eine lockere subkutane Lage vorhanden, welche den sog. Cutisstrang bilden, der die Gefäße und Nerven hauptsächlich der Hautschicht des Trommelfelles zuführt.

Innen wird die *M. propria* von einer dünnsten Lage der Schleimhaut der Trommelhöhle überzogen, deren platte Epithelzellen am Rande in kubische, flimmernde übergehen.

Die den Rivinischen Ausschnitt deckende Shrapnellsche Membran (*M. flaccida*) besteht aus einer dünnen und lockeren *Propria*, die ebenfalls von der Haut und von der Schleimhautschicht überzogen wird.

Der äußere Gehörgang wird von einer etwas abgeänderten Fortsetzung der äußeren Haut ausgekleidet. Ihr geschichtetes Pflasterepithel sitzt einer papillenlosen Unterlage auf, das Stratum corneum ist stark aufgelockert. Im knorpeligen Teil finden sich feinere Härchen (*Tragi*) mit auffallend großen Talgdrüsen, die nach innenzu an Größe abnehmen; daneben reichlich große Schweißdrüsen, die unzutreffend als Ohrenschmalzdrüsen (*Glandulae ceruminales*) bezeichnet werden, da das Ohrenschmalz (*Cerumen*) von den Talgdrüsen geliefert wird. Ihre Drüsenzellen enthalten Pigmentkörnchen und sind durch einen deutlichen Kutikularsaum ausgezeichnet. Sie münden teils in die Haarbälge, teils selbständig an der Hautoberfläche. Die knorpelige Wand des äußeren Gehörganges besteht aus elastischem Knorpel.

Auch die Ohrmuschel wird von einem solchen gestützt. Das Ohr läppchen ist frei von Knorpel, dagegen sehr reich an Fettgewebe, welches in der übrigen Haut, besonders an der konkaven Fläche, die dem Knorpel viel fester anhaftet, sehr spärlich ist oder fehlt. An der Innenfläche des Tragus finden sich, besonders bei älteren Männern, stärkere Haare (*Hirci*), sonst nur feine, mit auffallend großen Talgdrüsen.

Die Gefäße und Nerven verhalten sich im äußeren Ohr ähnlich wie in der Haut.

Das Trommelfell wird von einem, längs des Hammergriffes im Cutisstrang absteigenden Arterienästchen versorgt, das am Umbo in radiär angeordnete Endäste zerfällt, die sich in der Dermoidschicht in ein dichtes Kapillarnetz auflösen. Dieses findet

seinen Abfluß teils durch Venengeflechte am Trommelfellrande, teils durch mit der Arterie verlaufende Venen. Auch die Schleimhautschichte enthält ein dichtes Kapillarnetz, das mit den Gefäßen der Paukenhöhle zusammenhängt. Beide Netze stehen vielfach in Verbindung.

Das Trommelfell enthält nur Lymphkapillaren, die aber in den verschiedenen Schichten Netze bilden.

Feinste Nervenplexus begleiten teils die Gefäße, teils breiten sie sich in der Dermoid- und Schleimhautschichte aus.

Das Riechorgan.

Das Riechorgan beschränkt sich beim Menschen in der Regel auf die oberste Nasenmuschel und den ihr gegenüberliegenden Teil der Nasenseidewand. Gelegent-

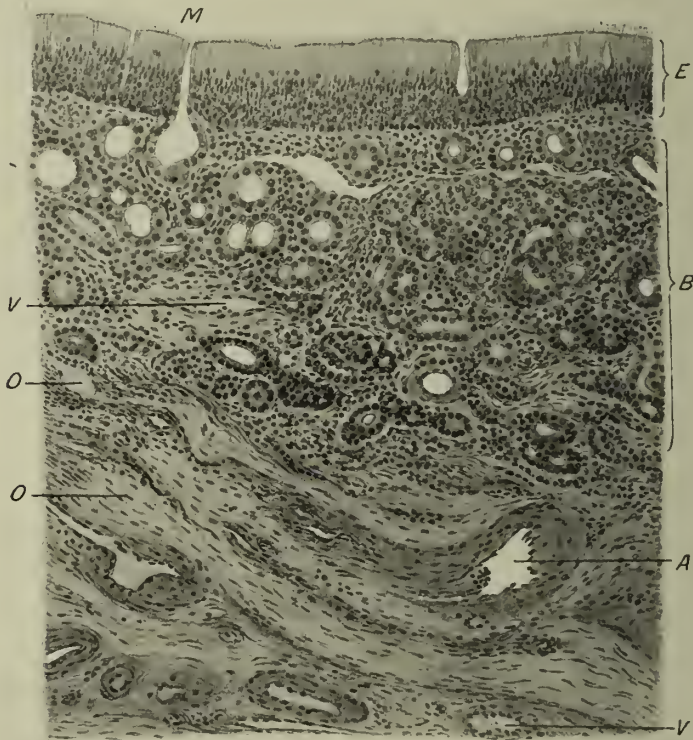

Fig. 587. Riechschleimhaut von der medialen Fläche der mittleren Nasenmuschel am Durchschnitt. Hingerichteter, Müllers Flüssigkeit. Häm. Eos. A Arterie; B Schicht der Bowmanschen Drüsen; E Riechepithel; M Mündung einer Drüse; O Olfaktoriusbündel; V Venen. V. 70.

lich geht das Riechepithel auch noch auf Teile der mittleren Muschel über (Fig. 587). Die Schleimhaut ist hier durch eine gelbliche bis gelbbraune Farbe ausgezeichnet.

Das Riechorgan ist samt dem zugehörigen Gehirnteil beim Menschen, bei den Anthropoiden und bei einigen Säugetieren rudimentär im Vergleich mit den meisten anderen Säugetieren. Erstere hat man als mikrosmatistische (anosmatistische), letztere als makrosmatistische bezeichnet.

Bei diesen ist die perzipierende Schleimhautoberfläche durch reichliche Windungen und Faltungen, deren Gesamtheit das Riechlabyrinth bildet, außerordentlich vergrößert.

Das Epithel, welches diese Schleimhaut überzieht, unterscheidet sich als Riechepithel deutlich von dem des respiratorischen Teiles. Es ist wesentlich höher und besteht aus zweierlei, vollkommen verschiedenen Zellen, von denen die einen, die Riechzellen, ihrer Natur nach, periphere Ganglienzellen von besonderer Form sind (S. 237).

Sie besitzen einen rundlichen Körper, der gegen die freie Oberfläche einen schmalen Fortsatz entsendet, der an der Spitze ein kurzes Stäbchen (Riechhärchen) trägt. Basalwärts geht der Körper in einen Neuriten über (Fig. 588), welcher die untere Grenze des Epithels überschreitet und als Bestandteil des Riechnerven in den Tractus olfactorius eintritt. Sie endigen im Bulbus olfactorius, an dessen Oberfläche, mit einem reich verzweigten Telodendrium, das mit einem ähnlichen von Ganglien-



Fig. 588. Riechschleimhaut einer zwei Tage alten Katze nach Golgi imprägniert, senkrechter Durchchnitt. *a* untere, *b* obere Grenze des Epithels; *c* Riechzellen nach unten in *g* Olfaktoriusfasern übergehend; *d d'* Epithelzellen; *e* Ausführungsgang einer Bowman'schen Drüse *f*, deren mit Sekret erfüllter Hohlraum ebenfalls imprägniert ist. V. 325. (v. E.)

zellen, die im Inneren des Bulbus liegen, den Mitralzellen, kugelige Körper bildet, die Glomeruli olfactorii (vgl. Fig. 303). An gewöhnlich behandelten Schnitten zeigen diese Riechknäuel eine körnige Grundsubstanz.

Die Riechzellen gehen also durch die ganze Dicke des Epithels hindurch, doch liegen ihre kugelig verdickten Körper, welche die runden, mit deutlichem Kernkörperchen versehenen Kerne einschließen, in verschiedener Höhe, so daß sie ein mehrschichtiges Epithel vortäuschen.

Zwischen den Riechzellen finden sich Stützzellen von mehr zylindrischer Form, welche in ihrem unteren Abschnitt reichlich halbkugelige Buchten, Eindrücker durch die Körper der Riechzellen, aufweisen und dadurch verschmälert erscheinen.

Ihre länglich ovalen Kerne liegen oberflächlicher als die runden der Riechzellen und bilden die oberste Kernreihe (Fig. 589). In der tiefsten Schichte des Epithels finden sich noch niedrige Basalzellen, die teilweise durch seitliche Ausläufer zusammenhängen, so daß es sich in der Hauptsache um ein zweireihiges Zylinderepithel handelt, in welchem die eigentümlichen, peripheren Ganglienzellen liegen.

Die freien Enden der Stützzellen sind durch Schlußleisten verbunden und bilden einen verdichteten Saum, aus dem die starren, kurzen Riechhärchen hervorragen; es scheint sich weniger um einen Kutikularsaum, als um austretende, tröpfchenartige Bildungen, zum Teil schleimartiger Natur, zu handeln.

Im frischen Zustande enthält das Epithel ein diffuses, teilweise auch körniges, gelbliches Pigment, wodurch es von dem graurötlichen Ton der respiratorischen Schleim-

haut absticht. Eine Basalmembran, die im respiratorischen Teil so deutlich ist, fehlt hier.

Die lockere Tunica propria enthält nur spärliche elastische Fäserchen und neben den Plexus des Olfactorius noch eigentümliche Drüsen, Glandulae olfactoriae oder Bowmansche Drüsen, die ebenfalls eine gelbliche Farbe besitzen. Es sind verästelte Schläuche mit stellenweise weiten Lichtungen, deren Ausführungsgänge, oft von platten Epithelzellen ausgekleidet, sich in das Epithel hinein, als endoepitheliale Schläuche fortsetzen.

Die Drüsenzellen sind mit gelben Körnchen erfüllt und sondern ein dünnflüssiges Sekret ab, das aber von anderen serösen Sekreten verschieden ist, auch schleimige Bestandteile beigemischt ent-

hält, und eine große funktionelle Bedeutung zu besitzen scheint (Reinigung des Riechepithels).

Auch Leukozyten enthält die Propria, die manchmal Pigmentkörnchen einschließen und auch innerhalb des Epithels auf der Durchwanderung betroffen werden. Ein Kapillarnetz zieht bis dicht ans Epithel heran.

Bei den makrosmatischen Tieren findet sich dieses Epithel auch am Septum, nahe dem Nasenboden; dann noch weit entfernt vom Olfactorius, vorn an der Nasenseidewand, dicht über der Gaumenplatte, im Organon vomeronasale oder dem Jakobson'schen Organ, das auch einen Ast des N. olfactorius erhält. Beim Menschen findet es sich nur im embryonalen Zustand und bildet sich später zurück.

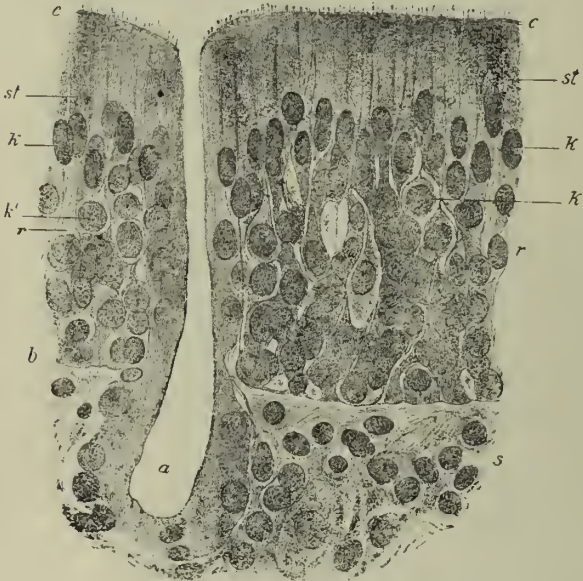

Fig. 589. Riechepithel und Mündung einer Bowmanschen Drüse vom Hingerichteten. Müllers Flüssigkeit. *a* Ausführungsgang von besonderen Zellen ausgekleidet; *b* Basalzellen; *c* Kutikula und Riechhärchen; *k* Kerne der Stützzellen; *k'* der Riechzellen; *r* Riechzellen; *s* Propria mit Olfactoriusfäserchen und Bindegewebszellen; *st* Stützzellen. V. 465. (v. E.)

Vergleichendes Tierverzeichnis.

- Wirbellose. Achsenzylinder, einfache 221.
 — Flimmerepithel 80. — Hautsinnesorgane 273. — Kutikularbildungen 81. — Nervenfasern, marklose 221. — Nervenfasern und -zellen, Zusammenhang 215. — Nervenzellen, Netzstruktur 234. — Zylinderepithel 77.
 Amöbea. Bewegung 39.
 Würmer. Glatte Muskelfasern 188. — Sinneszellen im Oberhautepithel 239.
 Thysanozoon Brocchii. Eiteilung 65.
 Trematoden. Glatte Muskelfasern 188.
 Cestoden. Glatte Muskelfasern 188.
 Ascaris megalocephala univalens. Chromosomenzahl 64.
 Ascaris meg. bivalens. Befruchtung. Eiteilung 65 u. f. — Spermium 422.
 Anneliden. Blutgefäße in der Epidermis 85.
 Oligochaeten. Desgl. 85.
 Blutegel. Hautsinneszellen 239.
 Arthropoden. Markhaltige Nervenfasern 221. — Muskelnetze im Darm und Genitaltrakt 193. — Quergestreifte Muskelfasern 191. — Stütz- und Binde substanz 101.
 Astacus fluviatilis. Motorische Nervenendigung 265. — Muskelfasern 191, 200. — Panzer 81 u. f.
 Tardigraden. Nervenenden 264.
 Insekten. Flugmuskeln und Beinmuskeln 195. — Quergestreifte Muskelfasern 191.
 Epinephele. Flügelschuppen 29.
 Corethra. Muskelfibrillen 197.
 Käfer. Doyèrescher Hügel 264. — Nervenendigungen an den Muskeln 264.
 Aphodius fimetarius. Muskelfasern, Scheibenzerfall 199.
 Cetonia aurata. Muskelfasern 200.
 Dytiscus (Dyticus) marg. Muskelfasern 196.
 Hister quadrimaculatus. Muskelfasern 199.
 Hydrous (Hydrophilus) piceus. Muskelfasern 195 u. f. — —, Säurescheiben 199.
- Mollusken. Glatte Muskelfasern 188. — Hautsinneszellen 239. — Zellig-blasige Binde substanz 133. — Zungenstütze 134.
 Schnecken. Sinneszellen im Oberhautepithel 239.
 Paludina. Radulastütze 134.
 Buccinum undatum. Mundhöhlenepithel 81.
 Murex trunculus. Radulastütze 135.
 Pinna. Schalenstruktur 82. — —, kristallinische 106.
 Cephalopoden. Gallertgewebe im Schädel 110. — Knorpel 148. — Knorpelzellen, verästelte 140.
 Amphioxus. Cölomspalte 128. — Hautepithel 77. — Marklose Nervenfasern 221.
- Wirbeltiere. Gefäßentwicklung 291. — Muskelspindeln 265.
 Anamnia. Hinterhornzellen von motorischem Typus 255. — Kutikularbildungen 81.
 Ichthyopsiden. Blutkörperchen, elliptische 47. — Chordagallerte 133. — Gallertgewebe der Haut 110. — Knochenbildungen in der Haut 153. — Megakaryozyten, Fehlen der 47.
 Zyklontomen. Chorda dorsalis 123. — Chordagallerte 133. — Marklose Nervenfasern 221. — Muskelfasern 211. — Weicher Knorpel 137.
 Neunaugen. Arachnoidales Füllgewebe 133. — Chondroides Gewebe 136. — Ganglienzellen 225.
 Ammonoetes Planeri. Blasiges Stützgewebe im Schädel 133. — Chorda dorsalis 124 u. f. — Chordagallerte 134. — Drüsen der Kiemenhöhle 87 u. f. — Harter Schädelknorpel 141. — Kapseln der Pia 277. — Kiemenknorpel 137. — Muskelfasern 196. — Schwanzflossenstrahlen, Entwicklung 140 u. f. — Schilddrüse 312.

Petromyzon Planeri. Blutkörperchen 47. — Kutikula der Haut 81. — Oberhautepithel 79. — Schilddrüse 312.

P. fluviatilis. Chorda dorsalis 124. — Nervenfasern 221.

P. marinus. Becherförmige Stütze des Auges 133. — Nervenfasern 221. — Trophospongien der Ganglienzellen 230.

Myxine glutinosa. Chondroides Gewebe im Zungenbeinkiel 136. — Chorda dorsalis, Faserscheide 124. — Harter Schädelknorpel 141 u. f. — Hautdrüsen 90. — Körnige Erythrozyten 54. — Kutikula der Haut 81. — Muskelfaserende 192. — Oberhautepithel 79. — Schilddrüse 312.

Fische. Becherzellen in der Haut 86. — Cupula terminalis 493. — Elektrisches Organ 266. — Gallertgewebe im Schwanz von Embryonen 110. — Gefäße im Darmepithel 85. — Kerne der Nervenfasern 218. — Melanophoren in der Haut 115. — Nebenniere 320. — Otolithen 494. — Quergestreifte Muskelfasern im Darm 192. — Verbindung der Wirbelkörper 183.

Knorpelfische. Knorpel 152.

Selachier. Cölomspalte 128. — Fehlen des chondroiden Gewebes 136. — Interrenalkörper 320. — Kristallinische Granula in Leukozyten 45. — Knorpel 147. — Knorpelanlage 141. — Knorpelzellen, verästelte 140. — —, Verteilung 139. — Suprarenalkörper 321.

Acanthias. Flossenstrahlen 84.

Pristiurus melanostomus. Nervenentwicklung 268.

Raja asterias. Rote Blutkörperchen 49, 53. — Spermium 422.

Seymnus (Somniosus) borealis. Hyalinknorpel 146.

Torpedo. Elektrisches Organ 266.

T. ocellata. Blutkörperchen, rote 49, 54. — Nervenentwicklung 273. — Nervus opticus, Entwicklung 273.

Ganoiden. Fehlen des chondroiden Gewebes 136. — Knorpel 147. — Knorpelzellen, verästelte 140. — —, Verteilung 139. — Muskelfasern 211.

Acipenser sturio. Chorda dorsalis 123. — Spermium 422. — Stammmuskulatur, Entwicklung 212. — Zentralnervensystem, Entwicklung 269.

Knochenfische. Chondroides Gewebe 136. — Chordagallerte, epidermoide Umwandlung 134. — Kiemenblättchen 137. — Knochen, zellenloser 168. — Knorpelzellen, Verteilung 139. — Schilddrüse 312.

Lachs. Spinalganglienzellen 230.

Forelle. Angiolyse 291. — Becherzellen der Oberhaut 87.

Karpfen. Muskelfasern 196.

Malopterurus niloticus. Elektrisches Organ 266. — Ganglienzellen 225. — Nervenverteilung 256.

Hecht. Zwischenwirbelbandapparat 127.

Hippocampus. Körnige Erythrozyten 54. — Muskelfasern 196. — Muskel-Sehnenverbindung 204.

Gadus. Spinalganglienzellen 228.

Ophidium barbatum. Haut 84.

Trachypterus. Hautepithel 84.

Zoarcus. Spermium 422.

Lophius piscatorius. Hinterzellen im Rückenmark 225.

Amphibien. Chondroides Stützgewebe 135. — Chromatophoren in der Haut 84. — Gland. parathyroidea 314. — Gefäßentwicklung 291. — Hautdrüsen 90. — Kapillaren 277. — Kutikula der Haut 81. — Leukozyten, polymorphkernige 44. — Mitose 61. — Nebenniere 321. — Pfitznersche Körner 63. — Sympathikuszellen 232.

Urodelen. Flimmerepithel in der Haut von Larven 79. — Giftdrüsen 187. — Peritoneum parietale 115.

Proteus anguineus. Leukozyten 43. — rote Blutkörperchen 48. — Spindelzellen 55.

Siredon pisciformis (Axolotl). Muskelfasern 198. — Muskelfaserenden 192.

Amphiuma. Rote Blutkörperchen 48.

Molge (Triton) crist. Blutkörperchen, rote 52. — Kern- und Zellteilung in Epidermiszellen 63. — Peritoneum parietale 28. — Stammmuskulatur, Entwicklung 210.

Salamandra atra. Hautdrüsen 88.

S. maculosa. Blutkörperchen, rote 48. — Kern- und Zellteilung in Epidermiszellen 62. — Leukozyten 40, 43. — Muskelfasern der Giftdrüsen 188. — Spindelzellen 55.

Anura. Rückbildung von Muskelsubstanz 212.

- Pelobates*. Drüsen der Rachenschleimhaut 87.
- Bufo variegata* (Dogiel; wahrscheinlich *B. variabilis*) Riechschleimhaut 89.
- Rana*. Becherzellen der Rachenschleimhaut 86. — Blutkörperchen, rote 48, 52. — Chromatophoren um Blutgefäße 115. — *Cysterna lymphatica* 296. — Ganglienzellenleiste, Bedeutung 272. — Henlesche Scheide 224. — Herzmuskelfasern 204. — Hornhautzellen 483. — Kapillaren 277. — der Hyaloidea 278. — Kernkörperchen der Erythrozyten 53. — Klasmatozyten 46. — Knochenlakunen 155. — Knochenmark, gelatinöses 133. — Knorpelanlage 141. — Knorpel des Oberschenkelkopfes 138 u. f., 145. — Kühnesche Büschel 264. — Lympho- und Leukozyten 28, 40, 44. — Motorische Nervenendigung 265. — Muskelfasern des Gastrocnemius 201. — Muskelfasern, Vermehrung 211. — Muskeln der Harnblase 190. — Nervenendigung an der Sehne des *M. sternoradialis* 257. — Nervenfasern, markhaltige 215 u. f., 219. — Nervenplexus der Hornhaut 257. — *Nervus olfactorius* 222. — Retinapigment, Phototropie 465. — Sesamknoten der Achillessehne 135. — Tricepsfaszie 121. — Zellen des Ganglion Gasseri 226. — Zungenmuskeln 193.
- Rana temporaria*. Rückenmark, Entwicklung 274.
- Amnioten. Nervenentwicklung 268.
- Sauropsiden. Blutkörperchen, elliptische 47. — Chondroides Stützgewebe 136. — Chordagallerte 133. — Fehlen der Megakaryozyten 47. — Wirbelverbindung 183. — Wirbelverknöcherung 179.
- Reptilien. Chromatophoren in der Haut 84. — Knochenbildungen in der Haut 153. — Motorische Endplatte 264. — Wirbelkörper, Anlage 141. — Zungenepithel 87.
- Schildkröten. Motorische Nervenendigung 265.
- Testudo. Drüsen der Gaumenschleimhaut 88. — Spermium 422.
- Thalassochelys. Rote Blutkörperchen 49, 53.
- (Saurier.) Melanophoren im Peritoneum parietale 115. — Skleralknorpel 140.
- Echsen. Nebenniere 321.
- Chamaeleon. Spermium 422.
- Schlangen. Nebenniere 321.
- Vögel. Auge, quergestreifte Muskelfasern im 191. — Bursa Fabricii 85. — Elastische Bänder des Fußes 123. — Elastische Fasern im Knochen 162. — Knochen 161. — Knochenbildungen 153. — Knochenentwicklung 175. — Körnermagen 81. — Kristallinische Granula in Leukozyten 45. — Lage der Kerne in den Muskelfasern 193. — Leber 388. — Mechanische Sperrvorrichtung an den Beugesehnen der Zehen 120. — Motorische Nervenendigung 265. — Muskeln, weiße und rote 194. — Nebenniere 321. — Retina 469. — Schleimdrüsen des Ösophagus 90. — Sehnen der Füße 80.
- Hühnervögel. Gelenkknorpel 145, 151.
- Huhn. Blutentwicklung 57. — Blutkörperchen, rote 48. — Keimscheibe 71. — Muskelentwicklung 210. — Spermium 422. — Spinalganglienzellen, Entwicklung 223. — Vorderhornzellen von sensiblem Typus 255.
- Taube. Wachstum des Humerus 182.
- Wasservögel. Gelenkknorpel 145. — Tastzellen 260. — Tonsilla oesophagea 303.
- Rallus. Drüsen des Ösophagus 89.
- Gans. Herbstsche Körperchen 262. — Optikusfasern 223. — Zungenknorpel 147.
- Ente. Grandry-Merkelsche Körperchen 260. — Herbstsche Körperchen 262.
- Mycteria asiatica. Indischer Riesentorch. Achillessehne 118. — Knochengewebe 163.
- Sperling. Leukozyten 43 — Rote Blutkörperchen 49.
- Fink. Spermium 422.
- Säugetiere. Blutkörperchen, rote 53. — Chondroides Stützgewebe 136. — Gelenknorpel 145. — Gehörorgan. Nervenendstellen 490. — Herzganglienzellen 232. — Hornbildungen 82. — Hypophyse 317. — Knochenbildungen 153. — Kutikularbildungen 81. — Laterale Schilddrüsenanlagen 316. — Mastzellen und Klasmatozyten 46. — Mechanische Sperrvorrichtung an den Zehen 120. — Megakaryozyten 47. — Motorische Endplatte 262. — Muskelsubstanz, Rückbildung 212. — Nebenniere 321. —

Nervenfasern, Kerne 218. — Nervenfasern und Zellen, Zusammenhang 215. — Netzhaut, Gefäßversorgung 462. — Schilddrüse 312. — Spinalganglienzellen 225. —, Entwicklung 228. — Stria vascularis 85. — Tastscheiben oder -zellen 259. — Thymus 310. — Wirbelkörper, Verbindung 183. —, Verknöcherung 178 u. f. — Zellen des Plexus gangliiformis vagi 227.

Beuteltiere. Thymus 309. — Zahnschmelz 350.

Insectivoren. Epithelkörperchen 315.

Talpa. Eimersche Organe 259. — Glandula retrolingualis 92. — Karotidenknötchen 324. — Lockeres Bindegewebe 113. — Plasmazellen 43. — Rüsselknochen 153. — Schwanzsehnen 136. — Sonderung der Hirnhäute 128. — Thymus 309.

Spitzmäuse. Epithelkörper 315. — Geschmacksknospen der Speiseröhre 362. Crocidura leucodon; Leber 60.

Crossopus fodiens; ultimobranchiale Körper 316.

Igel. Gland. retrolingualis u. sublingualis 91. — Knochen im Zwerchfell 153. — Lungenalveolen 398. — Spinalganglienzellen 230.

Fledermäuse. Äußeres Ohr 137. — Gefäßendothel des Uterus 277. — Gland. retrolingualis u. sublingualis 91. — Lungenalveolen 398. — Ovarium, Markzellen 325. — Penisknochen 153.

Vespertilio murinus. Arterio-venöse Anastomosen 289. — Lamellenkörperchen 261. — Rückenmarksentwicklung 272.

Vesperugo noctula. Spermium 422.

Nagetiere. Äußeres Ohr 137. — Cortische Pfeiler 498, 500. — Epithelkörper 315. — Follikelatresie 436. — Geschmacksknospen 361. — Gland. retrolingualis u. sublingualis 91. — Gland. submaxillaris 91. — Kronenzement 348. — Penisknochen 153. — Zahnschmelz 350.

Kaninchen. Blutentwicklung 57. — Blutkörperchen, rote 48. — Blutstäubchen 56. — Darmepithel 80. — Eileiter-epithel 86, 439. — Epithelkörper 315. — Gallenkapillaren 389. — Ganglienzellen der Großhirnrinde 237. — Ganglienzellen, multipolare 235. — Hornhautplexus 256. — Leber 390. — Lymphgefäße des Mesenteriums 293. — Lymphknoten 299. — des Caecums 302. —

Mastzellen 45 u. f. — Milchflecken im Netz 61. — Muskeln, weiße und rote 194, 199. — Muskelspindel 267. — Nervenfasern, markhaltige 218. — Netz. Entwicklung 129. — Ohrknorpel 149. — Ovarium, Markzellen 325. — Pankreas 92. — Papilla foliata 362. — Perilymphatische Räume, Entstehung 129. — Peritonealüberzug 296. — Pleura costalis 295. — Polymorphkernige Leukozyten 44. — Stammuskulatur, Entwicklung 209. — Thymusleukozyten 44. — Zungendrüsen, seröse 90. — Zungenschleimdrüsen 96.

Sciurus. Lamina basilaris des Ductus cochlearis 496. — Muskelfasern, Längsspaltung 213. — Sesamknoten 136.

Murmeltier. Fett 131.

Myoxus intermedius. Verschwinden der Epiphysenfuge 178.

Mans (weiße Abart). Augenentwicklung 457 u. f. — Blasenepithel 68. — Befruchtungsvorgang 68. — Chordagallerte 134. — Epithel des Mesenteriums 70. — Ganglienzellen des V. 230. — Hirnhäute, Entwicklung 128. — Hautepithel, Entwicklung 98. — Hornhautepithel, vorderes 71. — Knochen des Siebbeinlabyrinthes 153. — Lenkozyten, polymorphkernige 44. — Lungenalveolen 398. — Lymphozyten 43. — Mastzellen 28, 45. — Mitralzellen 239. — Motorische Endplatte 264. — Muskelspindel 266. — Oberschenkel-Kondylus, Verknöcherung 177. — Ohrknorpel 137. — Riechzellen 339. — Rückenmarksganglien, Anlage 271. — Schwanzsehnen, Bau 119 u. f. —, Doppelbrechung 106. — Schwanzwirbel, Entwicklung 184. —, Verknöcherung 169. — Spermium 422. — Sternzellen der Leber 388.

Ratte (weiße Abart). Chordagallerte 134. — Chromosomen, Zahl 64. — Centrum tendineum, Lymphgefäße 292. — Epithelkörper, akzessorische 314. — Fettgewebe, Entwicklung 132. — Hoden 416. — Leukozyten, polymorphkernige 44. — Mastzellen 28, 45. — Mesenterium 115. — Papilla foliata 363. — Schwanzsehnen, Bau 119 u. f. —, Doppelbrechung 106. — Spermatogenese 416 u. f. — Spermien, Entwicklung 419. — Subkutangewebe 111 u. f., 114.

Meerschweinchen. Blutkörperchen, rote 48. — Centrum tendineum 295. — Gland. parotis 265. — Hensensche

Zellen 501. — Knochenmark 61. — Leukozyten, polymorphkernige 44. — Macula sacculi 494. — Magensaftdrüse 373. — Mastzellen 45. — Milchflecken im Netz 61. — Ovarium, Markzellen 325. — Peritonealepithel 296. — Saftlücken 294. — Spinalganglienzellen 226. — Spermium 422. — Ultimobranchiale Körper 316. — Vene des Mesenteriums 278.

Edentaten. Faultier. Blutkörperchen, rote 48.

Gürteltier. Hantknochen 153.

Raubtiere. Follikelatresie 436. — Gland. submaxillaris 91. — Penisknochen 153. — Zungenpapillen, Verhornung 360.

Hund. Blutkörperchen, rote 48. — Drüsenerven 267. — Epineurium 109. — Fandusdrüsen 372. — Ganglienzellen, Ammonshorn 236. — Gehörschnecke, elastische Fasern 162. — Gland. parotis 365. — Gland. submaxillaris 93. — Hypophyse 317. — Lymphknoten 299. — Ösophagusdrüsen 370. — Pleura costalis 295. — Säulenknorpel 175. — Spermatogenese 416. — Spinalganglienzellen 227. — Sympathikuszellen 231.

Eisbär. Leberläppchen 384.

Katze. Blutkörperchen, rote 48. — Corpus fibrosum penis 133. — Fettgewebe, Entwicklung 132. — Ganglienzellen vom Golgi-Typus II. 235. — — des Vagus 230. — Gland. parathyreoidea 314. — Gland. sublingualis 93. — Hornhautendothel 484. — Hypophyse 316 n. f. — Krallenzellen der Kleinhirnrinde 238. — Lamellenkörperchen im Mesenterium 261. — Leukozyten, basophil gekörnte 45. — Lymphknoten 299. — Motorische Endplatte 264. — Muskelfasern, appositionelles Wachstum 212. — —, glatte des Darms 189. — —, Vermehrung 213. — Nervenendigung, endoepitheliale 257. — Perikardepithel 73. — Riechschleimhaut 507. — Schweißdrüsen der Pfote 329. — Sehnen spindle 258. — Tastscheiben der Zehenhaut 259. — Thymuslymphozyten 43. — Wirbelverknöcherung 170.

(Seesäugetiere.) Riechorgan 506.

Pinnipedia. Walroß. Blutkörperchen, rote 48.

Cetacea. Delphinus. Epidermispigment 84.

Huftiere. Kronenzement 348.

Schaffer, Histologie und Histogenese.

Elefant. Blutkörperchen, rote 48.

Pferd. Blutkörperchen, rote 48. — Epiglottisknorpel 150. — Epithelkörper, Blutgefäßanordnung 315. — Gland. sublingualis 93. — Gland. submaxillaris 93. — Glatte Muskelfasern des Darmes 189. — Hornhautepithel 75. — Hypophyse 317. — Lunge 398. — Nebenniere 321. — Ovarium, Markzellen 325. — Semmers Körnerkugeln 45. — Spinalganglienzelle 229. — Trachealepithel 78. — Ureterepithel, Umbau 98. — Vesicula prostatica 427.

Dickhäuter. Herzknochen 153.

Schwein. Endkolben 263. — Epithelkörper, Fehlen der inneren 315. — Fett 131. — Gallertgewebe der Haut 110. — Gland. sublingualis 93. — Leberläppchen 384. — Nasenscheidewandknorpel 146. — Niere 401. — Ösophagusdrüsen 370. — Rüsselknochen 153. — Spermatogenese 416. — Tastscheiben im Rüssel 259. — Tonsilla oesophagea 303.

Wiederkäuer. Herzknochen 153. — Ligamenta flava 123. — Purkinjesche Fäden 290.

Tylopoden. Dromedar. Ultimobranchiale Körper 316.

Kamel. Blutkörperchen, rote 47. — Knochen im Zwerchfell 153. — Leberläppchen 384.

Lama. Blutkörperchen, rote 47. — Knochen im Zwerchfell 153.

Moschustier. Blutkörperchen, rote 48.

Reh. Kristalle im Eidotter 434. — Verknöcherung des Gehörns 179.

Hirsch. Verknöcherung des Geweihes 179.

Cavicornia. Hörner 82.

Rind. Blutlymphdrüsen 300. — Epiglottisknorpel 109, 150. — Epiphyse 320. — Fett 131. — Ganglienzellen, multipolare 233. — Gland. retrolingualis u. sublingualis 91. — Gland. submaxillaris 93. — Hypophyse 317. — Knochen 161. — Lymphknoten 297. — Nackenband, Doppelbrechung 106. — —, Struktur 107. — Retikuläres Bindegewebe 122. — Sklera 121. — Stirnzapfen, Verknöcherung 179.

Stier. Cowpersche Drüsen 429. —
Spermatogenese 416. — Spermium
422.

Ochs. Ganglienzellen des Rücken-
marks 234. — Gliazellen 241. — Leder-
haut 118. — Milznerven 221 u. f. —
Muskelfaserende 192. — Nackenband
107. — Nasenscheidewandknorpel 147.
— Nervenfasern, marklose 221. —
—, variköse 219 u. f. — Pflasterepi-
thel der Hornhaut 74.

Kalb. Endkolben der Bindehaut 263.
— Hyalinknorpel 146. — Membrana
fenestrata der Art. plantaris 108.

Schaf. Blasenepithel 76. — Blut-
lymphdrüsen 300. — Fett 131. —
Gland. sublingualis 93. — Gland. sub-

maxillaris 93. — Lymphknoten 297. —
—, Entwicklung 300. — Muskelfasern,
embryonale 211. — Purkinjesehe
Fäden 207. — Säulenknorpel 175. —
Unterkieferanlage 168. — Zungen-
epithel 84.

Ziege. Blutkörperchen, rote 48 u. f. —
Gland. retrolingualis u. sublingualis
91.

Affen. Eileiterepithel 439. — Lymph-
knoten 299. — Penisknochen 153. —
Zahnbeinscheiden 337.

Macacus rhesus. Langerhanssche
Insel 320. — Omentum 116. — Tonsilla
oesophagea 303.

Pavian. Ganglion spinale 225.

Anthropoide. Riechorgan 506.

Sachverzeichnis.

- Abbildungsvorgang 29 u. f.
 Aberration, chromatische 15.
 — sphärische 15.
 Absolutes Maximum 31.
 Acervulus 320.
 Achsenband 219.
 Achsenzylinder 215, 219.
 — einfache 221.
 — scheidenlose 222.
 Achsenzylinderbündel 221.
 Acinus 90.
 Additionsrichtung 106.
 Adelomorphe Zellen 93, 372.
 Adenoides Gewebe 298.
 — — diffuses 303.
 Aderhaut 472.
 Adrenalin 322.
 Adventitia capillaris 278.
 Agminierte Follikel 378.
 Akrosoma 419.
 Albuginea der Corporea cavernosa 121.
 Albumoid 147.
 Allantoisgang 450.
 Alveolarperiost 352.
 Alveolen 397.
 Alveolengangsystem 397.
 Alveolus 90.
 Amakrinen 467.
 Amitose 68.
 Amnion 447.
 Amöboide Bewegung 39.
 Amphimixis 65.
 Amphipyrenin 42.
 Ampulle des Samenleiters 425.
 Ampullen des Gehörorgans 491.
 Analysator 103.
 Anaphase 64.
 Angiolyse 291.
 Angiolyten 292.
 Animale Gewebe 69.
 Ansatzlinien 156.
 Anthrakotisches Pigment 399.
 Anulus fibro-cartilagineus 505.
 — fibrosus 185.
 — tympanicus 168.
 Aplastische Flächen 170.
 Aponeurosen 120.
 Apparato reticolare interno 78, 230.
 Appendix epididymidis 430.
 — testis (Morgagni) 430.
 — vesiculosa (Morgagni) 440.
 Apposition 170.
 Äquatorialplatte 64.
 Arachnoidea 116.
 Arborisation terminale (Ranvier) 264.
 Arbor vitae 249.
 Arcus tarseus 487.
 Area vasculosa 59.
 Areae gastricae 372.
 Areola mammae 456.
 Argentophiles Bindegewebe 203.
 Argyrophiles Bindegewebe 203.
 Arimetabole Schicht 202.
 Arrectores pilorum 328.
 Arteria aorta 282.
 — auditiva int. 504.
 — brachialis 279.
 — centralis retinae 279, 461, 484.
 — cochleae communis 504.
 — — propria 504.
 — coronaria 283.
 — digitalis volaris 280, 282.
 — dorsalis penis 283.
 — femoralis 279.
 — hepatica 383.
 — hyaloidea 460.
 — iliaca 283.
 — lienalis 281, 283.
 — mammaria int. 282.
 — mesenterica 281, 283.
 — radialis 281 u. f.
 — renalis 281, 283, 401.
 — supraorbitalis 279.
 Arteria umbilicalis 283.
 — vertebralis 282.
 Arteria vestibuli 504.
 — vestibulo-cochlearis 504.
 Arteriae arciformes 401.
 — ciliares 484 u. f.
 — helicinae der Schwellkörper 283, 412, 429.
 — interlobulares 401.
 — palpebrales 489.
 Arterien, große 282.
 — kleinere 278.
 — mittelgroße 278.
 — präkapillare 278.
 — des Zentralnervensystems 282.
 — von elastischem Typus 282.
 — von muskulösem Typus 282.
 Arteriolen rectae 402.
 Arterio-venöse Anastomosen 289.
 Ary-epiglottische Falten 393.
 Assoziations-Amakrinen 468.
 Assoziationsfasern 254.
 Astrozentrum 65.
 Astrozyten 240.
 Atmungsapparat 392.
 Atresie des Eifollikels 436.
 Atrioventrikulärbündel 207.
 Atrioventrikularklappen 290.
 Auffallendes Licht 27.
 Aufhellung 26.
 Auflösungsvermögen 29.
 Auge 457.
 — Entwicklung 457.
 Augenblasen, primäre 457.
 — sekundäre 457.
 Augenblasenstiel 457.
 Augengruben 457.
 Augenkammer, vordere 297.
 Augenlider 486.
 Augenspalte, fetale 457.
 Augenwimpern 486.
 Auswachsungstheorie der Nerven 273.
 Äußere Augenhaut 481.
 Axolemm 220.
 Axon 219.

- Balgdrüse 302.
 Balghöhle 302.
 Bartholinische Drüsen 429.
 Basalfilamente 97.
 Basalknötchen 79.
 Basalmembran 85.
 Basalplatte (Winkler) 447.
 Basalreifen (M. Heidenhain) 406.
 Basichromatin 62.
 Bauchspeicheldrüse 381.
 Baugewebe 100.
 Becherzellen 79, 86.
 Bechterewscher Streifen 252.
 Befruchtung 65.
 Begrenzungsvermögen 29.
 Beinhaut 164.
 Beischilddrüsen 314.
 Belegknochen 167, 173.
 Belegzellen 93, 372.
 Beleuchtungsapparat (Abbe) 13.
 Bergmannsche Zellen 240.
 Bertinische Säulen 401.
 Beugungsspektren 31.
 Bichatscher Wangenpfropf 130.
 Biedermannscher Pfropf 371.
 Bindegewebe 101.
 — areoläres 116.
 — atmosphärisches 111.
 — Einteilung 109.
 — elastisches 123.
 — Entwicklung 123.
 — fibröses 118.
 — formloses 111.
 — geflechtartiges 117.
 — gelbes 107.
 — interstitielles 111.
 — lamelläres 113.
 — lockeres 111.
 — membranöses 115.
 — retikuläres 101.
 — Untersuchung 111.
 Bindegewebsfasern 101.
 Bindegewebsfibrillen, Anisotropie 103.
 — chemische Natur 102.
 — Doppelbrechung 103.
 — kollagene 102.
 — leimgebende 102.
 — Zugfestigkeit 102.
 Bindegewebsknochen 167.
 Bindegewebsknorpel 150.
 Bindegewebsleim 102.
 Bindehaut 488.
 Binde-substanzen 100.
 — zellig, blasige 133.
 Binnenzellen 246.
 Bipolaren 467.
 Blandinsche Drüse 363.
 Blepharoblasten 79.
 Blessingsche Räume 471.
 Blinder Fleck 462.
 Blinzknorpel 488.
 Blut 38.
 — Entwicklung 56.
 Blutgefäßdrüsen 87, 309.
 Blutgefäße, Entwicklung 291.
 — Regeneration 291.
 — Rückbildung 291.
 Blutgefäße des Auges 484.
 — des Augenlides 489.
 — des äußeren Ohres 505.
 — der Brustwarze 456.
 — des Darmes 381.
 — der Haut 341.
 — des Labyrinthes 504.
 — der Leber 383.
 — der Lunge 399.
 — der Lymphknoten 299.
 — des Magens 374.
 — der Milz 305.
 — des Muskels 204.
 — des Nagelbettes 341.
 — der Nebenniere 323.
 — der Niere 401.
 — des Ovariums 437.
 — der Schilddrüse 314.
 — der Thymus 311.
 — der Zähne 351.
 — des Zentralnervensystems 344.
 — der Zunge 363.
 Blutgefäßsystem 277.
 Blutinseln 57.
 Blutkörperchen, farblose 38.
 — Glockenform 49.
 — rote 47.
 — sternförmige Verschrumpfung 49.
 Blutleiter des Gehirns 287.
 Blutlymphdrüsen 300.
 Blutplättchen 54.
 Blutschatten 51.
 Blutstäubchen 56.
 Bodenplatte 271.
 Bogenfasern 281.
 Bogengänge 491.
 Bowman'sche Drüsen 508.
 — Kapsel 405.
 — Membran der Hornhaut 483.
 Bowman'sche Membran des Respirationsepithels 293.
 Breschetsche Knochenvenen 287.
 Bries 309.
 Bronchialdrüsen 399.
 Bronchien 397.
 Bronchiolen 397.
 Bronchuli respiratorii 397.
 Bruch'sche Membran 472.
 Brücken-kern 250.
 Brückenkleinhirnbahn 250.
 Brückenknöpfchen 76, 329.
 Brunn'sche Drüsen 375.
 Brustwarze 455.
 Bulbus olfactorius 507.
 Bürstenbesatz (Tornier) 81, 406.
 Bürstensäume 80.
 Caecum 380.
 — cupulare 494.
 — vestibulare 494.
 Calices majores 401.
 Calyx minor 401.
 Canaliculi 152.
 Canalis Cloqueti 461.
 — hyaloidens 461.
 — Petiti 481.
 — reuniens 491.
 Capsula Glissoni 384.
 Carotidenknötchen 323.
 Caruncula lacrymalis 488.
 Cavum tympani 490.
 Cellulae bicornes 253.
 Cervix uteri 451.
 Chemotaxis 47.
 Chondrin 146.
 Chondrinballen 142.
 Chondriokonten 44.
 Chondrogenese 141.
 Chondroklasten 174.
 Chondroitin 147.
 Chondroitinschwefelsäure 146.
 Chondromukoid 146.
 Chondrosin 147.
 Chorda dorsalis 101, 123, 133, 183.
 Chordaanschwellung 185.
 Chordaepithel 124.
 Chordagallerte 133.
 Chordaretikulum 134, 185.
 Chordascheide 123.
 Chordasegmente 185.
 Chordastrang 185.
 Chordazellen 133.

- Choriocapillaris 472.
 Chorioidea 472.
 Chorioidealspalte 457.
 Chorioides 472.
 Choriodeciduale Gefäße 467.
 Chorionektoderm 444.
 Chorion frondosum 445.
 — laeve 445.
 Chorionzotten 445.
 Chromaffine Zellen 232.
 — Anlage dieser 271.
 Chromatinkörner 40.
 Chromatoider Nebenkörper 418.
 Chromatophoren 84, 115.
 Chromiolen 40.
 Chromomer 55.
 Chromophile Zellen 318.
 Chromophobe Zellen 318.
 Chromosomen 40, 64.
 Chylusgefäß, zentrales 381.
 Circumanaldrüsen 380.
 Clarkesche Säule 244, 248, 250.
 Claudiusse Zellen 501.
 Claviculi von Gagliardi 162.
 Clitoris 453.
 Coccygealmark 245.
 Cohnheimsche Felder 195.
 Colatorium 316.
 Colliculus seminalis 426.
 Commissura alba 243.
 — grisea 243.
 Couarium 319.
 Conjugatio mutua 255.
 — simplex 255.
 Conjunctiva bulbi 483, 488.
 — cornealis 488.
 — fixa 488.
 — mobilis 488.
 — palpepralis 488.
 — tarsalis 486.
 Coni vasculosi Halleri 422.
 Coons elasticus 395.
 Corium 117, 326.
 — Pigment 328.
 Cornea 482.
 — Substantia propria 482.
 Corneal tubes 294.
 Corona ciliaris 474.
 — radiata 433.
 Corpus albicans 435.
 — candicans 435.
 — cavernosum penis 429.
 — — nrethrae 412.
 — ciliare 470.
 — fibrosum penis 133.
 Corpus Highmori 413.
 — luteum 325, 434.
 — — atreticum 436.
 — mammae 454.
 — spongiosum (Kobelt) 413.
 — vitreum 471.
 Corpuseculi chalicophori 154.
 Cortische Haut 502.
 Cortisches Organ 498.
 Cortische Pfeiler 498.
 Colostrumkörperchen 455.
 Cowpersche Drüsen 428.
 Crista acustica 496.
 — ampullae 491.
 — spiralis 495.
 — Reissneri 497.
 Crus ampullare 490.
 — commune 491.
 Cumulus ovigerus 433.
 Cupula, im Geschmacksorgan 364.
 — terminalis 493.
 Cuticula dentis 350.
 — der inneren Wurzelscheide 333.
 Cutis 326.
 — Muskeln in ihr 327.
 Cysterna lymphatica 296.
 Darm 375.
 — Becherzellen 377.
 Darmsaftdrüsen 379.
 Darmschleimdrüsen 379.
 Darmzotten 376.
 Decidua 443.
 — basalis 443.
 — capsularis 443.
 — parietalis 443.
 — reflexa 443.
 — serotina 443.
 — vera 443.
 Deciduapfeiler 446.
 Deciduazellen 443.
 Deckglas, Einfluß 17.
 Deckglastaster 18.
 Deckplatte 271.
 Definitionsvermögen 29.
 Deiterssche Zellen 500.
 Delomorphe Zellen 93, 372.
 Dendrite 214.
 Dendroklone Zellen 483.
 Dentin 343.
 Dentinkanälchen 344.
 Derma 326.
 Descemetsche Membran 482.
 Desmosomen 76.
 Deutoplasma 434.
 Diaster 64.
 Dickdarm 379.
 — Zotten beim Embryo 379.
 Diffraktionsapparat 33.
 Diffraktionslinie 23.
 Disdiaklasten 199.
 Dispirem 64.
 Diverticulum duodenale 391.
 Doppelbrechung 103.
 — des elastischen Gewebes 107.
 — des kollagenen Gewebes 106.
 — des Knochengewebes 159.
 — des glatten Muskelgewebes 188.
 — der quergestreiften Muskelfasern 197 u. f.
 — der Nervenfasern 216.
 Dorsale (hintere) Rückenmarkswurzeln 246.
 Dorsalkern 244.
 Dorsalmark 245.
 Dottergang 450.
 Dotterkern (Balbiani) 433.
 Dotterplättchen 434.
 Dottersack 450.
 Doyèrescher Hügel 264.
 Drüsen, acinöse 90.
 — alveoläre 90.
 — apokrine 91.
 — ekkrine 329.
 — endoepitheliale 87.
 — endokrine 87, 309.
 — Entwicklung 97, 99.
 — exoepitheliale 90.
 — exokrine 87.
 — gemischte 93.
 — holokrine 91.
 — merokrine 91.
 — muköse 91.
 — mukoseröse 93.
 — netzförmige 91.
 — seröse 91.
 — seromuköse 93.
 — tubulöse 90.
 — tubulo-alveoläre 90.
 Drüsenerven 267.
 Ductuli aberrantes 430.
 — efferentes 415, 422 u. f.
 — ejaculatorii 426.
 Ductus Bartholini 367.
 — choledochus 390.
 — cochlearis 491.
 — deferens 424.
 — endolymphaticus 491.

Ductus epididymidis 423 u. f.
 — hepaticus 390.
 — papillares 403.
 — Rivini 367.
 — Santorini 381.
 — Stenonis 365.
 — utriculo-saccularis 491.
 — Whartoni 366.
 — Wirsungi 381.
 Dünndarm 375.
 Dunkelfeldbeleuchtung 36.
 Duodenum, Atresie beim Embryo 99.
 Durchbohrende Fasern 162.
 — Kanäle 161.

Eichel 430.
 Eierstock 430.
 Eihäute 443.
 Eileiter 438.
 — Ampulle 439.
 Eimersche Organe 259.
 Einfache Gewebe 69.
 Einstrahlungszone 246.
 Eiweißdrüsen 91.
 Eizelle 432 u. f.
 Elastica ext. (Henle) 282.
 Elastische Substanz 106.
 — — Entwicklung 127.
 Elastischer Knorpel 148.
 Eleüdin 83.
 Elektrisches Organ 266.
 Embryotropie 444.
 Emmissarien 484.
 Encoche (Ranvier) 176, 182.
 Endarterien 254, 305.
 Endbüsche (Ruffini) 258.
 Endknöpfe 239.
 Endkolben (Krause) 263.
 Endokard 289.
 Endolymph 490.
 Endoneurium 224.
 Endoneuralscheide 224.
 Endost 166.
 Endothel 70.
 Eosinkörper 251.
 Ependym 86.
 Ependymkeil 271.
 Ependymzellen 240, 269.
 Epidermis 326, 328.
 — Entwicklung 97.
 Epiglottis 393.
 Epikard 290.
 Epineurium 224.
 Epiphyse 319.
 Epiphysenverknöcherung 177.
 Episklerales Gewebe 481.

Epithel, abweichende Formen 84.
 — aktive Bewegung 99.
 — ausomorphes 73.
 — bathydermales 72, 77.
 — bodenständiges 73.
 — desmales 70.
 — einfaches 72.
 — ektodermales 70.
 — entodermales 70.
 — geschichtetes 72.
 — isomorphes 73.
 — kubisches 77.
 — leptodermales 72.
 — mehrreihiges 72.
 — mehrzeiliges 72.
 — mesenchymales 70.
 — mesodermales 70.
 — Metaplasie 98.
 — metriodermales 72, 77.
 — Umbau 98.
 Epithelgewebe 69.
 — Entwicklung 97.
 Epithelknopf 337.
 Epithelkörper (Kohu) 314.
 Epithelscheide (v. Brunn) 359.
 Epitrichialschichte 97.
 Eponychium 339.
 Epoothoron 437.
 Erektiles Gewebe 413.
 Ergastoplasma (Garnier) 97.
 Eröffnungszone 174.
 Ersatzhaar, Neubildung 338.
 Erythroblasten, primitive 58.
 — definitive 59.
 Erythrozyten 47.
 État mamelonné 372.
 Fascien 120.
 Faserknorpel 150.
 Faserzellen, kontraktile 187.
 Fettgewebe 130.
 — Entwicklung 132.
 Fettkörper, thymischer 311.
 Fettmark 166.
 Fettzellen 130.
 — seröse 133.
 — Siegelringform 132.
 — Wucheratrophie 133.
 Fibrillenfelderung 195.
 Fibrillenscheide (A. Key und G. Retzius) 224.
 Fibrinoid 449.
 Fibroblasten 113.
 Fibröses Gewebe 118.
 Fissura calcarina 253.

Fissura med. ant. (ventralis) 243.
 Fixe Bindegewebszellen 113.
 Fixieren 62.
 Flimmerepithel 79.
 Fontanascher Raum 484.
 Foramen nutritium 174.
 Foramina nervina 495.
 Formatio reticularis 243.
 Fossa navicularis 410.
 — patellaris 472.
 Fovea centralis 463, 469.
 Foveola fundi 470.
 Foveolae gastricae 372.
 Frommannsche Querstreifen 220.
 Frontlinse des Objektives 15.
 — des Okulars 18.
 Fugenknorpel 177.
 — Bedeutung 182.
 Fulkrates Bindegewebe 203.
 Funiculus cuneatus (Burdach) 244.
 — gracilis (Goll) 244.
 Furchungsspindel 66.
 Fuscine 84, 465.

Gabelfasern (Bonnet) 281.
 Gallenblase 391.
 Gallengänge 383.
 Gallengangdrüsen 390.
 Gallengangnetze 390.
 Gallenkapillaren 388.
 Gallertgewebe, embryonales 110.
 — reifes 110.
 Ganglienanlagen 268.
 — des sympathischen Grenzstranges 271.
 Ganglienzellen 214, 225.
 — im Ammonshorn 236.
 — der Clarkeschen Säule 235.
 — von Deitersschem Typus 235.
 — epitheliale 237.
 — vom Golgi-Typus II 235.
 — der Hörnerven 228.
 — motorische 232.
 — des N. sympathicus 231.
 Ganglienzellenleiste 268.
 Ganglion intercaroticum 323.
 Gartnerscher Gang 437.
 Gaumenmandel 302, 368.
 Gebärmutter 440.
 Gehörampullen 490 u. f.
 Gehörgang, äußerer 505.
 Gehörorgan 490.

Gehörorgan, perilymphatische Räume 296.
 Gehörsand 494.
 Gehörschnecke 494.
 Gehörzähne 496.
 Gelber Fleck 463.
 — Körper 434.
 Geldrollenanordnung 49.
 Gelenke, Entwicklung 185.
 Gelenkknorpel 145.
 Gelenknervenkörperchen 262.
 Gelenkschmiere 186.
 Gelenkzotten 187.
 Generalamellen 157.
 Genitalnervenkörperchen 262.
 Genuarischer Streifen 253.
 Geschlechtsapparat, männlicher 413.
 — weiblicher 413.
 Geschmacksfurchen 362.
 Geschmacksgriibchen 361.
 Geschmacksknospen 361.
 Geschmacksorgan 364.
 Geschmacksporus 361.
 Gierke - Virchowsche Zellen 244.
 Giraldeßsches Organ 430.
 Girlandenfasern (Bonnet) 281.
 Gitterfasern 123, 387.
 Glandula carotica 323.
 — coccygea 324.
 — lingualis ant. 363.
 — parathyrmus 315.
 — parathyreoidea 314.
 — parotis 365.
 — pinealis 319.
 — pituitaria 316.
 — sublingualis 367.
 — submaxillaris 366.
 — suprarenalis 320.
 — thymus 309.
 — thyreoidea 312.
 Glandulae areolares 456.
 — buccales 345.
 — bulbo-urethrales 428.
 — ceruminales 330, 505.
 — duodenales 375.
 — gastricae propriae 372.
 — labiales 345.
 — lenticulares 374.
 — olfactoriae 508.
 — tarsales 487.
 — vestibulares majores 429, 453.
 — — minores 453.
 Glans penis 430.

Glasfäden 25.
 Glasknorpel 148.
 Glaskörper 471.
 — Entwicklung 460.
 Glaskörperbasis 472.
 Glaskörperkern 472.
 Gliashülle, oberflächliche 243.
 Gliazellen 240.
 Globuli ossei 175.
 Glomeruli cerebellares 251.
 — Malpighi 401.
 — olfactorii 507.
 Glomus coccygeum 324.
 — intercaroticum 323.
 Glutein 146.
 Glykogen 386.
 Golgi-Mazzonische Körperchen 262.
 Golgische Trichter und Spinalen 218.
 Graafseher Follikel 434.
 Grandry-Merkelsche Körperchen 260.
 Granula aestuantia (Merk) 44.
 Großhirnrinde 252.
 Grundlamellen 157.
 Grundsubstanz, pro-, proto- und metachondrale 141.
 Grundsubstanzgewebe 100.

Haarbalg 332.
 Haarbalgdrüsen 329.
 Haarbeet 337.
 Haarbulbus 331 u. f.
 Haarcuticula 331.
 Haare, Entwicklung 337.
 — Epidermicula 331.
 — Epithelstrang 337.
 — Oberhäutchen 331.
 — Wachstum und Wechsel 335.
 Haarkanal 338.
 Haarkegel 338.
 Haarkeim 337.
 Haarkolben 355.
 Haarkreise 355.
 Haarmark 332.
 Haarpapille 331.
 Haarschaft 331 u. f.
 Haarstengel 337.
 Haarwurzel 331.
 Haarzapfen 337.
 Haarzellen 501.
 Haarzwiebel 331 u. f.
 Habenula perforata 497.
 — sulcata 496.
 Haftpfüßchen 74.

Halbmonde 94.
 Halsanschwellung 244.
 Hämatoblasten 55.
 Hämatogonien 59.
 Hämatopoese, außerhalb der Embryonalanlage 56.
 — im Knochenmark 60 u. f.
 — in der Leber 59.
 — in der Milz 60.
 Hämoglobin, Lösung 51.
 Hämokonien 56.
 Hämolymphoglandulae 300.
 Hämolysse 51.
 Harnapparat 401.
 Harnblase 410.
 Harnkanälchen 403.
 — Membr. propria 407.
 Harnleiter 401, 410.
 Harnröhre 410.
 Harnwege, abführende 409.
 Hassallsche Körperchen 310.
 — — einzellige 311.
 Hauptzellen 93, 372.
 Haut 326.
 — Drüsen 329.
 Häutiges Labyrinth 490.
 Haverssche Kanäle 156.
 — Lamellen 156.
 — Räume 161, 164, 181.
 Helicotrema 495.
 Henlesche Faserschicht 470.
 — Scheide 223.
 — Schichte 333.
 — Schleife 403.
 Hensenscher Körper 502.
 — Streifen (Muskel) 200.
 — — (Membr. Corti) 502.
 Hensensche Zellen 501.
 Herbstsche Körperchen 262.
 Herz 289.
 Herzmuskelfasern, Entwicklung 213.
 Herzmuskelgewebe 204.
 — Glanzstreifen 206.
 — Kittlinien 205.
 — Schaltstücke 205.
 Heterotropie von Darmepithel 371.
 Hexenmilch 455.
 Hinterhorn 241.
 Hintersäule 241.
 Hinterstränge 243.
 Hinterstranggrundbündel 270.
 Hirci 505.
 Hirnanhang 316.
 Hirnhäute, Entwicklung 128.
 Hirnsand 320.

His-Tawarasches Bündel 290.
 Hode 413.
 — interstitielle Zellen 325.
 Hodenläppchen 414.
 Hodennetz 415.
 Hodenwege, abführende 422.
 Horizontalzellen 468.
 Hormone 309.
 Hornbildungen 82.
 Hornhaut 482.
 Hornhautepithel, vorderes 73.
 Hornhautkörperchen 482.
 Hornhautzellen, fixe 482.
 Hornscheiden der Nerven 216.
 Howshipsche Lakunen 60, 171.
 Hüllzellen 226.
 Hülsenarterien 305.
 Humor vitreus 471.
 Hunter-Schregersche Schmelzfaserstreifen 349.
 Hünefeld-Hensensche Figguren 52.
 Huxleysche Schichte 333.
 Hyalinknorpel 138.
 — chemischer Aufbau 146.
 — Ernährungsbahnen 147 u. f.
 — Saftkanalsystem 148.
 — Scheinstrukturen 148.
 — Verkalkung 147.
 Hyalomer 55.
 Hydaride 440.
 Hydatiden 430.
 Hymen 452.
 Hypochorialer Fibrinstreifen 449.
 — Schlußring 449.
 Hyponychium 339.
 Hypophyse 316.
 — Hauptlappen 317.
 — Pars tuberalis 317.
 — Trichterbelag 317.
 — Zwischenlappen 317.
 Hypophysensäckchen 316.
 Hypophysis pharyngea 317.
 Idiozom 417.
 I-Körner 201.
 Immersion, homogene (Öl) 17.
 — Wasser 17.
 Incisura Rivini 505.
 Infundibulardrüse 318.
 Innenphalange 501.
 Innenplatte 269.
 Inokomma 201.
 Inozyten 113.

Inscriptiones tendineae 208.
 Interferenzlinien 23.
 Interglobularräume 345.
 Interkapsuläre Substanz 140.
 Interradiäres Flechtwerk 254.
 Interrenalkörper 320.
 Interstitielle Hodenzellen 325, 415.
 — Körnchen 191.
 Interterritoriale Substanz 140.
 Intertubuläre Zellhaufen 320, 383.
 Intervillöse Räume 448.
 Interzellularbrücken 71.
 Interzellularsubstanz 134, 140.
 Intranuklearkörper 417.
 Iris 477.
 — Ciliarzone 477.
 — Endothel 477.
 — Gefäßschicht 477.
 — Kontraktionsfurchen 477.
 — Krypten 477.
 — Pupillazone 477.
 — Stroma 477.
 — vordere Grenzschichte 477.
 Irisblende 14.
 Iriswinkel 483.
 Isogene Zellgruppen 140.
 Isthmus faucium 367.
 Jakobs sonsches Organ 508.
 Juxtanuklearkörper 382.
 Kambiumschichte 165.
 Kanalisiertes Fibrin 449.
 Kapillare Milzvenen 304.
 Kapillaren 277.
 Kapillarlinsen 305.
 Kardial 371.
 Kardiadrüsen 371.
 Karyokinese 64.
 Karyolyse 59, 64.
 Karyophthise 59.
 Karyorrhesis 59.
 Kataplastische Zellen 141.
 Kehldeckel 393.
 Kehlkopf 394.
 — Knorpel 395.
 Kehlkopfmandel 303.
 Keimbläschen 434.
 Keimdrüse, männliche 413.
 — weibliche 430.
 Keimepithel 430.
 Keimfleck 434.
 Keimzentrum 299.
 Keratohyalin 83.

Kern 40, 62.
 Kernmembran 62.
 Kernsaft 62.
 Kernbogen der Linse 459.
 Kernfragmentierung 68.
 Kernkörperchen 41.
 Kern-Plasmarelation 69, 226.
 Kernteilung, direkte 68.
 — indirekte 62.
 Kinozilien 79.
 Kittleisten 71.
 Kittlinien im Knochen 156.
 — (Herzmuskel) 205.
 Kittstreifen 77.
 Kittsubstanz (Knochen) 160.
 — (Sehnen) 102.
 Klasmatozyten 46, 114.
 Kleinhirnrinde 249.
 — großzellige Schicht 249.
 Kletterfasern 250.
 Klumpenzellen 478.
 Knäuel, dichter 63.
 — lockerer 63.
 Knäueldrüsen 329.
 Knochen, intermembranöse 167.
 — der Greise 181.
 — primäre 167.
 — primordiale 167.
 — sekundäre 167.
 — Verlauf der Gefäßkanäle 182.
 — Wachstum 181.
 Knochenbildung, direkte 168.
 Knochengewebe 152.
 — Entwicklung 166.
 — geflechtartiges 163, 181.
 — Grenzscheiden 155.
 — kompaktes 153.
 — lamelläres 156, 181.
 — parallelfaseriges 163, 181.
 — spongiöses 162.
 — Umbau 181.
 — zellenloses 153.
 Knochenkanälchen 156.
 Knochenknorpel 152.
 Knochenkörperchen 154.
 Knochenkugeln 175.
 Knochenlakunen 154.
 Knochenlamellen 156.
 Knochenmark 153.
 — gelatinöses 165.
 — gelbes 166.
 — hämatoblastisches 166.
 — lymphoides 166, 176.
 — primäres 60, 174.
 — rotes 60, 174.

- Knochenzellen 153.
 Knorpel, Bindegewebs- 150.
 Knorpel-Callusbildung 180.
 — elastischer 148.
 — epitheloider 137.
 — Faser- 150.
 — hyaliner 138.
 — Netz- 148.
 — ohne Grundsubstanz 137.
 — Parenchym- 137.
 — primärer 166.
 — sekundärer 167.
 — Zell- 137.
 Knorpelgewebe 136.
 — Entwicklung 140 u. f.
 — Grundsubstanz 140.
 — territoriale Gliederung 140, 142.
 — Wachstum 141.
 Knorpelkapsel 140.
 Knorpelzellen 138.
 Knorpelzellgruppen 139.
 Knorpelzellreihen 174.
 Kolbenhaar 355.
 Kollateralen 233.
 Kollektivlinse 18.
 Kollimatorlinse 18.
 Kolloid 313.
 Kommissurengruppe 244.
 Kommissurenzellen 270.
 Kompensationsokular 18.
 Kompressibles Gewebe 413.
 Kondensor 13.
 Kontraktionsstreifen (Nasse) 202.
 Konturbänder 350.
 Konturlinien (Owen) 345.
 Konzentrische Körperchen 310.
 Kopfkappe 419.
 Korbkapillaren 93, 373.
 Korbzellen 96.
 Körnerkugeln (Semmer) 45.
 Körnerschicht (Kleinhirn) 249.
 Körnerschichten (Retina) 464.
 Körnerzellen 237.
 Kornealfalz 481.
 Kornzellen 325.
 Korrektionsystem 18.
 Kotyledonen der Placenta 449.
 Krallenzellen 237.
 Krappfütterung 182.
 Krausesche Drüsen 488.
 — Muskelkästchen 199.
 — Zwischenscheibe 199.
 Krebspanzer 81.
 Kronenzement 348.
 Kühnesche Büschel 264.
 Kurze Röhrenknochen, Entwicklung 173.
 Kurzstrahler 240.
 Kutikularbildungen 81 u. f.
 Kutisfurchen 326.
 Kutisleisten 326.
 Kutisplatte 208.
 Labia pudenda min. 453.
 Labium tympanicum 497.
 — vestibulare 496.
 Labzellen 372.
 Lacunae confluentes 164.
 — Morgagni 380, 411.
 Lagna 494.
 Lamellenkörperchen 261.
 — Innenkolben 262.
 Lamina cribrosa 462.
 — fusca sclerae 481.
 — spiralis ossea 494.
 Laminae compactae 173.
 Landoltsche Keulen 467.
 Langerhanssche Inseln 320.
 Langhansscher Fibrinstreifen 449.
 Langhanssche Zellen 282.
 — Zellschicht 446.
 Langstrahler 240.
 Larynxtonsille 395.
 Laterale Schilddrüsenanlage 316.
 Leber 383.
 — Ausführungsgangsystem 388.
 Leberinselchen 384.
 Leberläppchen 384.
 Leberpforte 385.
 Leberzellen 386.
 Leberzellenstränge 385.
 Lederhaut 117, 326.
 Lendenanschwellung 244.
 Leukoblasten 59.
 Leukozyten 38.
 — basophile 45.
 — einkernige 42.
 — Einteilung 42.
 — eosinophile 45.
 — oxyphile 45.
 — polymorphkernige 44.
 — Übergangsformen 46.
 Leydigsche Zellen 325, 415.
 Lidknorpel 486.
 Lidplatte 486.
 Lidrandplexus 490.
 Lieberkühnsche Krypten 375.
 Ligamentum circulare dentis 352.
 — hyaloideo-capsulare 480.
 — latum 439.
 — pectinatum iridis 483.
 — spirale 497.
 — vocale 395.
 Limbus laminae spiralis 495.
 Linin 42.
 Lininfäden 40.
 Linse 478.
 — Kernbogen 479.
 Linsenbläschen 458.
 Linsenfaser 479.
 Linsengrüßchen 457.
 Linsenkapsel 478.
 Linsenplatte 457.
 Linsensäckchen 458.
 Linsenster 480.
 Linsensubstanz 479.
 Lipochrom 132.
 Lippen 342.
 Lippentorus 342.
 Lippen-Wangenfurchenleiste 353.
 Lippenwulst 342.
 Liquor cerebro-spinalis, Abfluß 296.
 — — — Absonderung 276.
 — folliculi 433.
 Lissauers Randzone 244.
 Littresche Drüsen 411.
 Lobuli testis 414.
 Lochkern 131.
 Lockeres Bindegewebe, Spalträume 296.
 Luftblasen 22.
 Luftröhre 396.
 Lumbalkern (Stilling) 244.
 Lumbalmark 244.
 Lunula 340.
 Lunge 397.
 — Pigment 399.
 Lutein 435.
 Luteinzellen 326.
 Lymphagoga 47, 294.
 Lymphdrüsen 297.
 Lymphgefäße 293.
 — des Auges 485.
 — des Augenlides 489.
 — der Brustwarze 456.
 — des Darmes 381.
 — der Eichel 430.
 — der Haut 341.
 — der Leber 391.

- Lymphgefäße der Lunge 399.
 — des Magens 374.
 — der Milz 308.
 — des Muskels 204.
 — des Nagelbettes 341.
 — der Nebenniere 323.
 — der Niere 408.
 — des Ovariums 438.
 — der Schilddrüse 314.
 — der Thymus 311.
 — der Zähne 351.
 — der Zunge 363.
 Lymphgefäßsystem 292.
 Lymphgefäßkapillaren 292.
 Lymphknoten 297.
 — bronchiale 298.
 — Entwicklung 300.
 — Follikularstränge 298.
 — Follikularsystem 297.
 — Hilus 297.
 — Kapsel 297.
 — Lymphbahnen 298.
 — Marksubstanz 298.
 — periphere 301.
 — regionäre 298.
 — Rindenknötchen 298.
 — Rindensubstanz 298.
 — Trabekularsystem 297.
 Lymphoblasten 59.
 Lymphozyten 42.
 Lymphspalten 295.
 Lymphstrom 294.
 Lyssa der Zunge 133.
 Macula lutea 463, 469.
 Maculae im Gehörorgan 494.
 Magen 371.
 — Fundusdrüsen 372.
 — Fundusteil 371.
 Magenrübchen 372.
 Malpighische Knötchen 305.
 — Körperchen 304, 308.
 — Schleimschicht 328.
 Mamilla 454.
 Mantelfasern 65.
 Mantelschichte 269.
 Mantelzellen 223.
 Marginalplexus 300.
 Marginalzellen 244.
 Margo limitans int. 468.
 Mariottescher Fleck 462.
 Markbildung 274.
 Mark-Ganglienzellen 242.
 Markgerinnung 216.
 Markkern 244.
 Markscheide 215.
 Markschlänche 437.
 Markstränge 437.
 Markstrahlen (Großhirn) 253.
 — (Niere) 401.
 Marksubstanz (Eierstock) 436.
 — (Lymphknoten) 298.
 — (Nebenniere) 320.
 — (Thymus) 310.
 Mastlenkozyten 45.
 Mastzellen hämatogene 45, 114.
 — histogene 45.
 Mayers Organ 362.
 Mechanische Gewebe 100.
 Meckelscher Knorpel 167.
 Mediastinum testis 413.
 Medullarfurche 268.
 Medullarplatte 268.
 Medullarrinne 268.
 Medullarrohr 268.
 Megakaryozyten 47.
 Megaloblasten 59.
 Megalozyten 48.
 Meibomsche Drüsen 487.
 Meißnersche Tastkörperchen 259 u. f.
 Melanin 84.
 Melanophoren 84, 115.
 Membrana basilaris 495, 502.
 — capsulo-pupillaris 460.
 — chorii 446.
 — Descemeti 483.
 — fenestrata 108.
 — flaccida 505.
 — granulosa 434.
 — hyaloidea 471.
 — limitans int. 468.
 — — ext. 468.
 — praeformativa (Raschkow) 355.
 — propria 96.
 — reticularis 501.
 — tectoria 502.
 — tympani secund. 495.
 Membranellen der glatten Muskeln 190.
 Mesenchym 110.
 Mesenterium 115.
 Mesophragma 201.
 Messen 21.
 Metabole Schicht 202.
 Metakinese 64.
 Metaplasie des Epithels 98.
 Metaplastische Ossifikation 179.
 Mikrometerschraube 9.
 Mikrou 19.
 Mikroskop. Auflösungsvermögen 29.
 Mikroskop, einfaches 8.
 — Stativ 9.
 — zusammengesetztes 8 u. f.
 Mikroskopisches Sehen 21.
 Mikrozentrion 65.
 Mikrozyten 48.
 Milch 455.
 Milchflecken 61.
 Milchgang 454.
 Milchsäckchen 454.
 Milchsinnus 454.
 Milz 303.
 — funktionelle Bedeutung 309.
 Milzkapsel 303.
 Milzpulpa 304.
 Milzsinus 304.
 Milztrabekel 304.
 Mischknochen 168.
 Mitochondrien 42.
 Mitose 64.
 — pluripolare 68.
 Mitralzellen 237, 507.
 Mittelscheibe 200.
 Mittelzellen (Waldeyer) 244.
 Mittleres Ohr 504.
 Molekularbewegung (Brown) 41.
 Molekulare Schicht (Kleinhirn) 251.
 Mollische Drüsen 330, 487.
 Montgomerysche Drüsen 456.
 Moosfasern 251.
 Motor. Endplatten 264.
 — Rindenfeld 253.
 — Wurzeln 243, 270.
 — Zellen 246.
 Muzigenkörnchen 87.
 Müllerscher Lidmuskel 487.
 — Muskel (Auge) 474.
 Müllersche Stützfasern 468.
 Mundhöhle, Drüsen 364.
 Muskelfasern, glatte 187.
 — Chemismus 189.
 — Verbindung 190.
 — quergestreifte 191.
 — — Bündelanordnung 203.
 — — Entwicklung 209 u. f.
 — — Fibrillen 197.
 — — Querstreifung 198.
 Muskelgewebe 187.
 — Entwicklung 208.
 Muskelkontraktion 201.
 Muskelplatte 208.
 Muskelsäulchen 188, 195.
 Muskelspindeln 212, 265.

- Musculus ciliaris 474.
 — — Riolani 487.
 — dilatator pupillae 478.
 — levator palpebrae 487.
 — orbicularis palp. 486.
 — sphincter iridis 478.
 — tarsalis 487.
 — tensor chorioideae 474.
 — vocalis 395.
 Mutterkuchen 443.
 Mutterstern 64.
 Myelin 216.
 Myelininformationen 217.
 Myelinscheide 215.
 Myeloplaxen 171.
 Myoblasten 193, 209.
 Myoepitheliale Zellen 96.
 Myofibrillen 187.
 Myoid 467.
 Myoide Zellen 311.
 Myosepten 209.
 Myotom 208.

 Nabelbläschen 450.
 Nabelstrang 450.
 Nägel 339.
 Nagelbett 339.
 Nagelblätter 340.
 Nagelfalz 339.
 Nagelplatte 340.
 Nageltasche 340.
 Nagelwall 339.
 Nagelwurzel 339.
 Nasenmnschel, untere 393.
 Nasensecheidewandknorpel 143.
 Nebenkern (Pankreas) 382.
 Nebenniere 320.
 — akzessorische 321.
 Nebenscheibe 200.
 Nebenzellen (Waldeyer) 244.
 Nerven. Bindegewebe der 223.
 — Degeneration 275.
 — Regeneration 275.
 — des Angenlides 490.
 — des Auges 485.
 — des äußeren Ohres 505.
 — der Brustwarze 456.
 — des Darmes 381.
 — der Eichel 430.
 — der Gefäße 290.
 — des häutigen Labyrinthes 503.
 — der Haut 341.
 — des Herzens 290.
 — der Leber 392.
 — der Lunge 400.

 Nerven der Lymphknoten 300.
 — des Magens 374.
 — der Milz 309.
 — des Nagelbettes 341.
 — der Nebenniere 323.
 — des Ovariums 438.
 — der Schilddrüse 314.
 — der Thymus 311.
 — der Zähne 351.
 Nervenendigungen 254.
 — diffuse 256.
 — der effektorischen Nerven 264.
 — an glatten Muskeln 266.
 — an Herzmuskeln 266.
 — der Hornhaut 256.
 — der rezeptorischen Nerven 255.
 Nervenfasern, doppeltkonturierte 215.
 — grane 221.
 — markhaltige, periphere 215.
 — — der Zentralorgane 220.
 — marklose 221.
 — variköse 220.
 — zerebrospinale 224.
 Nervenfortsätze 214.
 Nervengewebe 214.
 — Entwicklung 268.
 Nervenzellen 214, 225.
 — der Zentralorgane 232.
 Nervi ciliares 485.
 Nervöse Geflechte (plexus) 254.
 Nervus cochleae 503.
 — olfactorius, Entwicklung 273.
 — opticus 461.
 — — Entwicklung 273, 460.
 — vestibuli 503.
 Netz 116.
 — Entwicklung 129.
 Netzapparat, innerer 78.
 Netzknorpel 148.
 Neumannsche Scheiden 347.
 Neuraxon 219.
 Neure 210.
 Neurilemm 215.
 Nenrit 219.
 — cellulifugaler 239.
 — cellnlipetaler 239.
 Neuroblasten 269.
 Neurodendridion 215.
 Neurofibrillen 219.
 Neuroglia 101, 215, 239.
 Neurohypophyse 317.
 Neurokeratin 216.
 Neurolyse 375.

 Neurome 275.
 Neuron 215.
 Neuroplasma 219, 230.
 Neurozyten 214, 225.
 Newtons Farbenglas 105.
 Nickhautknorpel 488.
 Nicholsches Prisma 103.
 Niere 401.
 Nierenbecken 409.
 Nierenkelche 409.
 Nissl-Körner 229.
 Nitabuchscher Fibrinstreifen 449.
 Nobert-Probeplatten 29.
 Normoblasten 59.
 Normozyten 48.
 Nucleolus 235.
 Nucleus caudatus 242.
 — Deiters 249.
 — dentatus 249.
 — lentiformis 249.
 — pulposus 185.
 — ruber 249.
 Nuelscher Raum 501.
 Nuklein 42.
 Nukleohiston 41.
 Nuhnische Drüse 363.
 Numerische Apertur 17.
 Nutritives Bindegewebe 203.

 Objektiv 15.
 — achromatisches 16.
 — apochromatisches 16.
 Objektivmikrometer 19.
 Odontoblasten 347, 351, 365.
 Öffnungswinkel 15.
 Öltropfen 24.
 Ohrenschmalzdrüsen 505.
 Ohrmuschel 505.
 Ohrspeicheldrüse 365.
 Ohrtrompete 504.
 Oleo-Margarinkristalle 132.
 Oikoid 53.
 Okular 18.
 Okularmikrometer 21.
 Olive 249.
 Oolemma 434.
 Optische Tubuslänge 19.
 Ophthalmenkephalon 457.
 Ora serrata 463, 470.
 Orbiculus ciliaris 474.
 Organi musculo-tendinei 257.
 Organon spirale 498.
 — vomero-nasale 508.
 Orthoklone Zellen 483.
 Orthonenren 503.
 Ossein 152.

- Ossifikation, eigentlich primäre 168.
 Ossifikationsgrube 176.
 Ossifikationslinie 174.
 Ossifikationspunkt 173.
 Osteoblasten 165, 167, 169.
 Osteodentin 153.
 Osteoide Substanz 153.
 Osteozyten 153, 169.
 Ostoklasten 60, 172.
 Otokonien 494.
 Otolithen 494.
 Otolithenmembran 494.
 Ovarium 430.
 — Markzellen 325.
 Ovula Nabothi 451.
 Oxychromatin 62.
- Pacchionische Granulationen 296.
 Panethsche Körnerzellen 377.
 Pankreas 381.
 — endokriner Anteil 320.
 Panniculus adiposus 130, 326.
 Papilla nervi optici 462.
 — spiralis 498.
 Papillae circumvallatae 360.
 — filiformes 360.
 — foliatae 362.
 — fungiformes 360.
 — lenticulares 360.
 Paraboloidkondensor 37.
 Paradidymis 430.
 Paragauglien 232.
 Paraganglion intercaroticum 323.
 Paraglobulinniederschläge 53.
 Parallelogrammverschiebung (Robertval) 9.
 Paralamin 42.
 Paraplasmatische Körnchen 41.
 Paraurethrale Gänge 411.
 Paroophoron 437.
 Parovarium 437.
 Pars ciliaris retinae 474.
 — contorta (Niere 402.
 — iridica retinae 478.
 — papillaris corii 326.
 — reticularis corii 326.
 Paukenhöhle 490, 504.
 Payersche Haufen (plaques) 378.
 Penetrationsvermögen 29.
 Penicilli 304.
 Perforatorium 421.
 Perichondrium 137.
 Perichorioidealraum 297.
 Peridermalschichte 97.
 Perikard 290.
 Perilymphatische Räume, Entwicklung 129.
 Perilymphe 490.
 Perimysium 203.
 Perinenrium 223.
 Periost 153, 164.
 Pfeilerzellen (Geschmacksorgan) 361.
 — (Gehörorgan) 498.
 Pfitznersche Körner 63.
 Pfortader 383.
 Pfortaderwurzeln, innere 384.
 Phagozyten 38.
 Phagozytose 39.
 Phäochrome Zellen 232.
 Physiologische Exkavation 462.
 Pigmentepithel der Retina 63.
 Pigmentfiguren 84.
 Pigmentschichte der Retina 465.
 Pigmentschollen im Blut 56.
 Pigmentzellen der Aderhaut 115.
 Pinnaschale 82.
 Pinselarterien 305.
 Pinselzellen 240.
 Placenta, Entwicklung 443.
 — fetalis 446.
 — materna 447.
 — uterina 446.
 Placentarraum 447.
 Planum semilunatum 491.
 Plasmazellen 43.
 Plasmodesmen 247.
 Plasmolyse 52.
 Plastiden 47.
 Plastinfäden 40.
 Plastokonten 42.
 Plastosomen 41 u. f.
 Plattenepithel 73.
 Plattensohle 264.
 Pleochroismus 160.
 Pleurosigma angulatum 30.
 Plexusbildungen 254.
 Plexus chorioidei 276.
 — ciliaris 486.
 — myentericus (Auerbach) 267, 374.
 — submucosus (Meißner) 374.
 Plicae ciliares 474.
 — circulares (Kerckring) 375.
 — semilunares 488.
- Plurifunkuläre Zellen 248.
 Poikilozytose 50.
 Polarisationsmikroskop 103.
 Polarisator 103.
 Polfeld 62.
 Polkörperchen 66.
 Polstrahlung 62, 65.
 Polyaxonen 239.
 Polykaryozyten 60, 170.
 Polymitose 68.
 Polymorphe Zellen 253.
 Poren der Alveolenwände 398.
 Porus acusticus 490.
 Porzellanknorpel (Solger) 148.
 Postbranchiale Körper (Maurer) 316.
 Postlenticulärer Raum 472.
 Prädentin 347, 356.
 Präkollagen 126.
 Prämuzinkörnchen 87.
 Präputium 430.
 Präpermatiden 418.
 Primärfollikel 432.
 Primitive Fleischteilchen 198.
 Prismenführung 10.
 Processus ciliares 474.
 — Ferreini 401.
 — infundibuli 316.
 — reticularis 343.
 Proliferationsinseln 446, 450.
 Prominentia spiralis 497.
 Prophase 64.
 Prostata 427.
 Prostatakongregationen 428.
 Prostatasteine 428.
 Protoplasma 41.
 Pseudoeosinophile Zellen 60.
 Pseudopodien 39.
 Pulpa dentis 343.
 Pulpahöhle 343.
 Pulpastränge 304, 308.
 Pupille 477.
 Purkinjesche Fäden 207.
 — Zellen 236, 249 u. f.
 Pyknose 59.
 Pylorus 373.
 Pyramidenzellen 236.
 — große 253.
 — kleine 253.
 Pyrenin 42.
- Quastenzellen 237.
 Q-Körner 201.
 Quecksilberkugeln 27.
 Querfadennetz Retzius 201.
 Quermembranellen 190.

- Rachenmandel 303, 368.
 Rachenwand, hintere 368.
 Radiäre Schicht (Kleinhirn) 251.
 Radspeichenstruktur der Lymphozytenkerne 42.
 — der Markscheide 217.
 Ramon y Cajalsche Zellen 252.
 Randleifen 52.
 Randschleier 271.
 Randsinus (Placenta) 449.
 Rankenarterien 429.
 Ranviersches Kreuz 220.
 Ranvierscher Schnürring 217.
 Rathkesche Tasche 316.
 Recessus pinealis 319 n. f.
 Reduktionsteilung 65.
 Reflexbogen, direkter 246.
 — indirekter 248.
 Regenbogenhaut 477.
 Reinkesche Kristalle 325.
 Reißnerscher Faden 125.
 Reißnersche Membran 497.
 Reizleitungssystem 290.
 Reizstoffe 309.
 Rekurrierende Kanälchen 161.
 Remaksche Fasern 221.
 Respirationstrakt 392.
 Respiratorisches Epithel 398.
 — Kapillarnetz 398.
 Resorption 172.
 — modellierende 181.
 — an Rippen 183.
 — am Unterkiefer 183.
 Rete Malpighi 327.
 — ovarii 437.
 — testis Halleri 415, 422.
 Retikularen 232.
 Retikulinfasern 109.
 Retikulum des adenoiden Gewebes 298.
 — der Lymphbahn 298.
 — von H. Müller 474.
 Retina, Ganglienzellen 468.
 — Gehirnschicht 465.
 — innere Körnerschicht 467.
 — musivische Schicht 465.
 — Neuroepithel 464.
 — Pigmentschicht 464 u. f.
 — plexiforme Schichten 468.
 — Opticusfaserschicht 469.
 — Sehzellen 465.
 Retinaeula unguis 341.
 Retziusscher Faden 500.
 — Körper 502.
 Retziussche Linien 350.
 — Zellen 253.
 Revolver 12.
 Rhodopsin 465.
 Richtungskörperchen 66.
 Richtungsspindel 66.
 Riechepithel 507.
 Riechhärchen 507.
 Riechorgan 506.
 Riechzellen 507.
 Riffelzellen 75.
 Riffzellen 75.
 Rippenknorpel 143.
 — Asbestfaserung 144.
 Rohon-Beardsche Zellen 255, 274.
 Rohrscher Fibrinstreifen 449.
 Rouget-Neumannsche Knochenkapseln 155.
 Rückenmark 241.
 — Zellgruppen 244.
 Rückensaite 123.
 Sacculus 491.
 Saccus endolymphaticus 491.
 Saftkanalsystem 294.
 Saiten des Cortischen Organs 502.
 Samenblasen 426.
 Samenfäden 420.
 Samenkanälchen 414 u. f.
 — Membrana propria 415.
 Samenständler 418.
 Samenzellen 415.
 Sammelrohr 403.
 Sarcous elements 198.
 Sarkolemma 193.
 Sarkolyse 212.
 Sarkolyten 212.
 Sarkoplasma 188, 200.
 Sarkosomen 191, 194.
 Säulenfelderung (Cohnheim) 195.
 Säulenknorpel 174.
 Satellitenkerne 225.
 Scala tympani 495.
 — vestibuli 495.
 Scalae, Entwicklung 129.
 Schädelknochen, platte, Entwicklung 168.
 Schaltlamellen 156.
 Schaltstücke 94, 382.
 Schamlippen 453.
 Scheibenblende 13.
 Scheide 452.
 Scheidenzellen 255, 272.
 Schiefe Beleuchtung 34.
 — Inzisuren 218.
 Schilddrüse 312.
 — Kristalloide 313.
 Schleimdrüsen 71.
 Schlemmscher Kanal 481.
 Schlundkopf 367 u. f.
 Schlußleisten (Bonnet) 71, 77.
 Schmelzepithel 357.
 Schmelzfaserbüschel 350.
 Schmelzoberhäutchen 350, 358.
 Schmelzorgan 353.
 Schmelzpulpa 84, 353.
 Schmelzstrang 353.
 Schmelzwülstchen 350.
 Schmidt-Lantermansche Inzisuren 218, 275.
 Schrumpfkontraktionen 190, 202.
 Schuppen vom Sandange (Epinphele Janira) 29.
 Schwannsche Scheide 215.
 Schwanzflossenknorpel (Ammocoetes) 140.
 Schwanzmanschette 420.
 Schweißdrüsen 329.
 Schwellgewebe 412.
 Sehnen 118.
 — Entwicklung 126.
 Sehnenkreuz 106.
 Sehnenspindeln 257.
 Sehnen der Vogelfüße 180.
 Sehnzellen 119.
 Sehnerv 461.
 Sehorgan 457.
 Sehpurpur 465.
 Sehventrikel 457.
 Seitenhorn 242.
 Seitensäule 242.
 Seitenstränge 243.
 Seitenstrangwinkel 242.
 Sekretkapillaren 92 u. f.
 Sekretrohrechen 93.
 Semilunarklappen 290.
 Sensible Wurzel 272.
 — Wurzeln 243.
 Septula testis 414.
 Sertolische Zellen 415.
 Sesamknoten, Achillessehne, Frosch 135.
 Sharpeysche Fasern 162.
 Shrapnellsche Membran 505.
 Siegelringform 132.
 Sinus Morgagni 303.
 — rectales 380.
 — venosus sclerae 481.

- Sklera 481.
 Skleralrinne 481.
 Skleralwulst 474, 481.
 Sklerotica 481.
 Sklerotom 208.
 Skelettmuskelfasern 191.
 Skelettmuskel, helle 194.
 — rote 194.
 — trübe 194.
 — weiße 194.
 Slavjanskysche Membran 436.
 Solitäre Lymphknötchen 378.
 Speichelkörperchen 41.
 Speicheldrüsen 95.
 Speiseröhre 367, 369.
 — Drüsen vom kardialen Typus 370.
 — Schleimdrüsen 370.
 Spermakern 66.
 Spermasphäre 66.
 Spermatiden 418.
 Spermatoblast (Ebner) 418.
 Spermatogonien 415, 417.
 Spermatosomen 416.
 Spermatozyten 415, 417.
 Spermien 421.
 Spermiogenese 415.
 Speziallamellen 156.
 Sphäre 40.
 Spinalganglienzellen 225.
 — fibrilläre Struktur 228.
 — gefensterter Typus 227.
 — glomerulärer Typus 226.
 — regenerativer Typus 227.
 — seniler Typus 227.
 Spindelzellen 55.
 Spinnzellen (Deiters) 240.
 Spirem 63.
 Spironeuren 503.
 Spitzenknopf 419.
 Spongioblasten 269.
 Spürhaare 342.
 Stachelzellen 75.
 Stäbchen der Retina 465.
 Stammganglien 249.
 Stanniusche Körperchen 321.
 Status mamillaris 372.
 Staubzellen 399.
 Statoblasten 132.
 Steißknötchen 292, 324.
 Stellulae Verheyneii 402.
 Stereozilien 80, 424.
 Sternzellen (v. Kupffer) 388.
 Stiftchenzellen 362.
 Stigmata 73, 295.
 Stigmata Malpighi 305.
 Stimmband, wahres 394.
 Stoma 86.
 Stomata 73, 295.
 Strangzellen 246, 270.
 Stratum corneum 328.
 — cylindricum 328.
 — disjunctum 329.
 — germinativum 328.
 — granulosum (Haut) 328.
 — — (Eifollikel) 433.
 — lucidum 328.
 — spinosum 329.
 Stria vascularis 497.
 Stroma der roten Blutkörperchen 54.
 — ovarii 432.
 Stützgewebe, blasiges 133.
 — chondroides 134.
 — chordoides 101, 133.
 Stützsubstanz des Zentralnervensystems 239.
 Stützsubstanzen 100, 130.
 Subcutis 326.
 Subkutangewebe 326.
 Subpia (Waldeyer) 243.
 Substantia adamantina 343.
 — eburnea 343.
 — gelatinosa centralis 244.
 — — Rolando 244.
 — grisea 244.
 — vitrea 343.
 Subtraktionsrichtung 106.
 Sulcus spiralis 497.
 Suprachorioidea 473.
 Supraperikardialkörper 316.
 Suprardiäres Flechtwerk 254.
 Suprarenalkörper 321.
 Symplex 49.
 Synchronrosen, Entwicklung 183.
 Synovia 186.
 Synovialis 186.
 Synzytium 445.
 Täches laiteuses 61.
 Talgdrüsen 330.
 Tarsus 486.
 Tastmenisken 259.
 Tastscheiben 259.
 Tastzellen 259.
 Tektonische Gewebe 100.
 Telobranchiale Körper 316.
 Telodendrium 232.
 Telophase 64.
 Telophragma 201.
 Tenonscher Raum 297.
 Terminalkörperchen 259.
 Terminalzylinder (Ruffini) 263.
 Testis 413.
 Textus cellulosus 111.
 Theka 86.
 — folliculi 434.
 Thrombozyten 54.
 Thymus 309.
 — akzidentelle Involution 312.
 — Altersinvolution 311.
 — Markbaum, -strang 310.
 — Rindenssubstanz 311.
 — Zentralkanal 310.
 Tigroid 229.
 Tigrolyse 229, 275.
 Tingible Körper (Flemming) 299.
 Tissu angiothelial 85.
 — lamellaire 113.
 Tomesche Fasern 347.
 — Fortsätze 357.
 — Körnerschicht 345.
 Tonnenfigur 64.
 Tonofibrillen 76, 133.
 Tonsilla laryngea 303.
 — lingualis 302, 368.
 — oesophagea 303.
 — palatina 368.
 — pharyngea 303, 368.
 — tubaria 303.
 Trachea 396.
 — Epithel 79.
 Trachealknorpel 143.
 Tractus olfactorius 507.
 — rubro-spiralis 250.
 Tragi 505.
 Tränenrüden 488 u. f.
 — akzessorische 488 u. f.
 — tarsale 488 u. f.
 Tränenkanälchen 489.
 Tränen-Nasengang 489.
 Tränensack 489.
 Trichohyalin 333.
 Trichopoden 44.
 Trommelfell 505.
 Trommelhöhle 504.
 Trophoblast 444.
 Trophospongien (Holmgren) 77, 201, 230.
 Tuba Eustachii 504.
 — Falloppii, Knorpel 150, 438.
 Tubenmandel 303, 368.
 Tubercula Montgomery 456.
 — Morgagni 456.
 Tubuli seminiferi 414.

- Tubulus contortus 403, 405.
 Tunica adventitia 279.
 — albuginea (corp. cav. penis) 429.
 — — (corp. cav. urethrae) 412.
 — — (Eierstock) 430.
 — — (Hoden) 413.
 — elastica intima 279.
 — externa 279.
 — media 279.
 — uvea 472.
 Tunnelraum (Corti) 498.
 Tympanale Belegschicht 503.
 Tysonsche Drüsen 330.
 Übergangsepithel 76.
 Ultimobranchiale Körper 316.
 Ultramikroskop 35.
 Ultraterminale Faser (Ruffini) 265.
 Umbau des Ösophagnsepithels 98.
 Umfassende Lamellen 157.
 Umschnürte Bündel 117.
 Unterhautgewebe 327.
 Unterkiefer, Entwicklung 167.
 Unterkieferdrüse 366.
 Unterscheidungsvermögen 29.
 Unterzungendrüse 367.
 Ur-Blutzellen 58.
 Ureter 410.
 Ureterenscheide 410.
 Urethra, pars cavernosa 410.
 — — membranacea 411.
 — — prostatica 410.
 Urethraldrüsen 411.
 Uropoetisches System 401.
 Ursamenzelle 415.
 Ursegmente 208.
 Ursprungskegel 233.
 Uterus im Intervall 440.
 — menstruell 442.
 — postmenstruell 442.
 — prämenstruell 441.
 — schwangerer 443 u. f.
 Utriculus 490.
 — prostaticus 427.
 Uvula 364, 368.
 Vagina 452.
 Vakuolen 40.
 Vas afferens (Niere) 402.
 — efferens (Niere) 402.
 — prominens 497.
 Vasa aberrantia hepatis 391.
 — afferentia (Lymphknoten) 297.
 Vasa efferentia (Lymphknoten) 297.
 — serosa 294.
 — vasorum 283, 289.
 Vasoformative Zellen (Ranvier) 61, 292.
 Vater-Pacinische Körperchen 261.
 Vegetative Gewebe 69.
 Vena axillaris 287.
 — azygos 287.
 — cava inf. 287, 385.
 — — sup. 287 u. f.
 — centralis 385.
 — — retinae 285, 484.
 — cruralis 287.
 — digitalis communis 285.
 — dorsalis penis 287.
 — femoralis 285, 288.
 — iliaca 287.
 — interlobularis 385.
 — mammaria int. 287.
 — poplitea 287.
 — portae 287.
 — radialis 281, 286.
 — renalis 287.
 — saphena 286.
 — sublobularis 385.
 — umbilicalis 287.
 Venae arciformes 402.
 — ciliares 485.
 — hepaticae 385.
 — interlobulares 385, 401.
 — vorticosae 473, 485.
 Venen der Dura und Pia 287.
 — des graviden Uterus 287.
 — der Milzbalken 287.
 — des Nagelbettes 287.
 — der Placenta uterina 287.
 — der Retina 287.
 Venenklappen 288.
 Ventriculus laryngis Morgagni 394.
 Ventrikul re Mitosen 269.
 Vennulae rectae 402.
 — stellatae 402.
 Verdauungstrakt 342.
 Verdichtungsknoten 190, 202.
 Vergrößerung 19.
 Verhornungen 81.
 Verkalkungspunkt 173.
 Verknöcherung der Epiphysen 177.
 — der kurzen Knochen 178.
 — der Labyrinthkapsel 178.
 — der Wirbel 178 u. f.
 Vesicula prostatica 427.
 Vestibulum nasi 392.
 — vaginae 453.
 Vibrissae 328, 392.
 Vicq d'Azyrscher Streifen 253.
 Virchow'sche Knochenzellen 155.
 Volkmann'sche Kanäle 161.
 Vorderhorn 241.
 Vordersäule 241.
 Vorderstränge 243.
 Vorderstranggrundbündel 271.
 Vorkern 66.
 Wachstumskegel 270.
 Wachstumskeulen 275.
 Wallers Gesetz 275.
 Weicher Gaumen 368.
 Weilsche Schichte 351.
 Weißer Infarkt 449.
 — Markmantel 242.
 Wharton'sche Sulze 110.
 Wimperwurzeln 80.
 Wirbelkörper, Entwicklung 183.
 Wirtelvenen 485.
 Wolfringsche Drüsen 488.
 Wurmfortsatz 380.
 Wurzelfüßchen 74.
 Wurzelscheide 332.
 Wurzelstock (Gegenbaur) 172.
 Zähne 343.
 — Entwicklung 353.
 — Weichteile 351.
 — Wurzelhaut 352.
 Zahnalveole 343.
 Zahnbein 343.
 — Grenzscheiden 347.
 — Grenzröhrchen 347.
 Zahnemail 343.
 Zahnfleisch 352.
 Zahngewebe, Entwicklung 353.
 Zahnleiste 353.
 Zahnpapille 343, 353.
 Zahnperiost 352.
 Zahnpulpa 351.
 Zahnsäckchen 354.
 Zahnscherbechen 356.
 Zahnschmelz 348.
 Zahnzement 347.
 Zapfen 361.
 Zapfen der Retina 466.

Zeichenapparate 20.
 Zeichnungsvermögen 29.
 Zeißsche Drüsen 486.
 Zellgewebe 113.
 Zellhof 142.
 Zellkettentheorie 274.
 Zellsäulen 446.
 Zellteilung 62.
 Zementbildner 359.
 Zentralarterien 305.
 Zentraler Bindegewebsmeniscus 462.
 Zentralgeißelzellen 80.
 Zentralkanal 244.
 Zentralkörper 10, 65.
 Zentralnervensystem 239.
 — Lymphräume 296.
 — seröse Häute 296.
 Zentralorgane, Zusammenhang ihrer Elemente 241.
 Zentralspindel 65.

Zentriol 40, 65.
 Zentroacinäre Zellen 382.
 Zentrodesmose 419.
 Zentrosoma 65.
 Zervikalkern (Stilling) 246.
 Zervikalkmark 246.
 Ziliarepithel 470, 476.
 Ziliarfortsätze 474.
 Zilien 486.
 Zilio-retinale Gefäße 485.
 Zirbeldrüse 319.
 Zona fascicularis 321.
 — glomerulosa 321.
 — pectinata 502.
 — pellucida 434.
 — reticularis 321.
 — spongiosa 244.
 — tecta 502.
 Zonula ciliaris (Zianni) 480.
 — lamelle 478.
 Zoo'id 53.

Zottenmembran 378.
 Zunge 359.
 — Drüsen 363.
 Zungenmandel 302.
 Zungenstütze der Mollusken 134.
 Zwischengelenkknorpel 150.
 Zwischenkörper 64.
 Zwischenwirbelbänder 151.
 Zylinderblende 13.
 Zylinderepithel, einfaches 77.
 — geschichtetes 79.
 — mehrreihiges 78.
 — verkehrt zweireihiges 79.
 — zweireihiges 78.
 Zylindrokonische Segmente 218.
 Zymogenkörnchen 382.
 Zytodiärese 64.
 Zytochromatin 229.
 Zytozentrum 65.



VERLAG VON WILHELM ENGELMANN IN LEIPZIG

CARL GEGENBAUR

Lehrbuch der Anatomie des Menschen

Achte, umgearbeitete und vermehrte **Auflage** von
M. Fürbringer

o. ö. Professor der Anatomie und Direktor der
Anatomischen Anstalt der Universität Heidelberg

===== DREI BÄNDE gr. 8. =====

I. Band

Einleitung. — Erster Abschnitt. Vom ersten Aufbau
und von der Zusammensetzung des Körpers
(Formelemente, Zellenlehre, Cytologie; Entwicklungs-
geschichte, Ontogenie; Gewebelehre, Histologie; von
den Organen und dem Körper als Ganzes) bearbeitet von

M. Fürbringer

Mit 276 zum Teil farbigen Figuren im Text.
gr. 8. (XXI u. 689 Seiten.) Geheftet M. 18.—

III. Band, 1. Lieferung:

Blutgefäßsystem bearbeitet von **E. Göppert**

Mit 99 zum Teil farbigen Figuren im Text. gr. 8. (258 Seiten.) M. 8.—

(Der II. Band befindet sich in Neubearbeitung)

Aus den Besprechungen:

Für Ärzte aber, die noch Interesse für Anatomie haben — vor allem aber für die Fachgenossen — wird Fürbringers Bearbeitung des Gegenbaur eine Fundgrube für anatomische Angaben und eine Quelle reinsten Genusses sein, ein wahrer Thesaurus anatomiae humanae trotz der vom Herausgeber beibehaltenen Form eines Lehrbuches. *Anatomischer Anzeiger.*

Wir dürfen es geradezu als ein Ereignis in der Geschichte des anatomischen Unterrichts bezeichnen, daß Gegenbaur's Lehrbuch in neuer mustergültiger Bearbeitung erschienen ist.

.... Das Werk ist mit zahlreichen guten Abbildungen, zum großen Teil Originalien, ausgestattet, die allerdings ganz im Gegenbaur'schen Sinne mehr in den Hintergrund treten gegenüber dem meisterhaft geschriebenen Text. *Zentralblatt für Normale Anatomie und Mikrotechnik.*

.... Man kann den vorliegenden Band kaum bloß als eine Umarbeitung der entsprechenden Teile des früheren Werkes bezeichnen, denn er stellt bei dem fast dreifachen Umfang des Früheren fast eine Neuschöpfung dar, welche unter sehr geschickter Auswahl des Wesentlichen aus der fast unübersehbar angeschwellenen Literatur das Werk auf die Höhe des jetzigen Standes der Wissenschaft gehoben hat.

W. Roux. *Archiv für Entwicklungsmechanik der Organismen.*

Dazu z. Zt. 50% Verleger- und ein Sortimenter-Teuerungszuschlag

VERLAG VON WILHELM ENGELMANN IN LEIPZIG

ARCHIV FÜR ZELLFORSCHUNG

HERAUSGEGEBEN

VON

DR. RICHARD GOLDSCHMIDT

PROF. AM KAISER-WILHELM-INSTITUT FÜR BIOLOGIE BERLIN-DAHLEM

Das „Archiv“ veröffentlicht Originalarbeiten aus dem Gesamtgebiet der Zellenlehre. Es bringt neben den Arbeiten über Bau und Leben der pflanzlichen Zelle alle Arbeiten, die die Zelle als solche von irgendeinem Standpunkt aus betrachten. Es ist dabei gleichgültig, ob Geschlechtszellen oder Gewebezellen, unter Umständen auch Protozoenzellen das Untersuchungsmaterial abgeben, wenn nur die Fragestellung sich auf das Allgemein-Zelluläre bezieht. Außerdem ist das Archiv durch ständige kritische wie Autorreferate anderwärts erscheinender Zellarbeiten das Zentrum der Cytologie.

Es liegen bisher **14 vollständige Bände** zu je vier Heften vor sowie das **erste Heft des 15. Bandes**.

Gesamtpreis M. 1012.—

Dazu z. Zt. 50% Verleger- und ein Sortimenter-Teuerungszuschlag

Druck von Breitkopf & Härtel in Leipzig.

